



This is a digital copy of a book that was preserved for generations on library shelves before it was carefully scanned by Google as part of a project to make the world's books discoverable online.

It has survived long enough for the copyright to expire and the book to enter the public domain. A public domain book is one that was never subject to copyright or whose legal copyright term has expired. Whether a book is in the public domain may vary country to country. Public domain books are our gateways to the past, representing a wealth of history, culture and knowledge that's often difficult to discover.

Marks, notations and other marginalia present in the original volume will appear in this file - a reminder of this book's long journey from the publisher to a library and finally to you.

Usage guidelines

Google is proud to partner with libraries to digitize public domain materials and make them widely accessible. Public domain books belong to the public and we are merely their custodians. Nevertheless, this work is expensive, so in order to keep providing this resource, we have taken steps to prevent abuse by commercial parties, including placing technical restrictions on automated querying.

We also ask that you:

- + *Make non-commercial use of the files* We designed Google Book Search for use by individuals, and we request that you use these files for personal, non-commercial purposes.
- + *Refrain from automated querying* Do not send automated queries of any sort to Google's system: If you are conducting research on machine translation, optical character recognition or other areas where access to a large amount of text is helpful, please contact us. We encourage the use of public domain materials for these purposes and may be able to help.
- + *Maintain attribution* The Google "watermark" you see on each file is essential for informing people about this project and helping them find additional materials through Google Book Search. Please do not remove it.
- + *Keep it legal* Whatever your use, remember that you are responsible for ensuring that what you are doing is legal. Do not assume that just because we believe a book is in the public domain for users in the United States, that the work is also in the public domain for users in other countries. Whether a book is still in copyright varies from country to country, and we can't offer guidance on whether any specific use of any specific book is allowed. Please do not assume that a book's appearance in Google Book Search means it can be used in any manner anywhere in the world. Copyright infringement liability can be quite severe.

About Google Book Search

Google's mission is to organize the world's information and to make it universally accessible and useful. Google Book Search helps readers discover the world's books while helping authors and publishers reach new audiences. You can search through the full text of this book on the web at <http://books.google.com/>



Über dieses Buch

Dies ist ein digitales Exemplar eines Buches, das seit Generationen in den Regalen der Bibliotheken aufbewahrt wurde, bevor es von Google im Rahmen eines Projekts, mit dem die Bücher dieser Welt online verfügbar gemacht werden sollen, sorgfältig gescannt wurde.

Das Buch hat das Urheberrecht überdauert und kann nun öffentlich zugänglich gemacht werden. Ein öffentlich zugängliches Buch ist ein Buch, das niemals Urheberrechten unterlag oder bei dem die Schutzfrist des Urheberrechts abgelaufen ist. Ob ein Buch öffentlich zugänglich ist, kann von Land zu Land unterschiedlich sein. Öffentlich zugängliche Bücher sind unser Tor zur Vergangenheit und stellen ein geschichtliches, kulturelles und wissenschaftliches Vermögen dar, das häufig nur schwierig zu entdecken ist.

Gebrauchsspuren, Anmerkungen und andere Randbemerkungen, die im Originalband enthalten sind, finden sich auch in dieser Datei – eine Erinnerung an die lange Reise, die das Buch vom Verleger zu einer Bibliothek und weiter zu Ihnen hinter sich gebracht hat.

Nutzungsrichtlinien

Google ist stolz, mit Bibliotheken in partnerschaftlicher Zusammenarbeit öffentlich zugängliches Material zu digitalisieren und einer breiten Masse zugänglich zu machen. Öffentlich zugängliche Bücher gehören der Öffentlichkeit, und wir sind nur ihre Hüter. Nichtsdestotrotz ist diese Arbeit kostspielig. Um diese Ressource weiterhin zur Verfügung stellen zu können, haben wir Schritte unternommen, um den Missbrauch durch kommerzielle Parteien zu verhindern. Dazu gehören technische Einschränkungen für automatisierte Abfragen.

Wir bitten Sie um Einhaltung folgender Richtlinien:

- + *Nutzung der Dateien zu nichtkommerziellen Zwecken* Wir haben Google Buchsuche für Endanwender konzipiert und möchten, dass Sie diese Dateien nur für persönliche, nichtkommerzielle Zwecke verwenden.
- + *Keine automatisierten Abfragen* Senden Sie keine automatisierten Abfragen irgendwelcher Art an das Google-System. Wenn Sie Recherchen über maschinelle Übersetzung, optische Zeichenerkennung oder andere Bereiche durchführen, in denen der Zugang zu Text in großen Mengen nützlich ist, wenden Sie sich bitte an uns. Wir fördern die Nutzung des öffentlich zugänglichen Materials für diese Zwecke und können Ihnen unter Umständen helfen.
- + *Beibehaltung von Google-Markenelementen* Das "Wasserzeichen" von Google, das Sie in jeder Datei finden, ist wichtig zur Information über dieses Projekt und hilft den Anwendern weiteres Material über Google Buchsuche zu finden. Bitte entfernen Sie das Wasserzeichen nicht.
- + *Bewegen Sie sich innerhalb der Legalität* Unabhängig von Ihrem Verwendungszweck müssen Sie sich Ihrer Verantwortung bewusst sein, sicherzustellen, dass Ihre Nutzung legal ist. Gehen Sie nicht davon aus, dass ein Buch, das nach unserem Dafürhalten für Nutzer in den USA öffentlich zugänglich ist, auch für Nutzer in anderen Ländern öffentlich zugänglich ist. Ob ein Buch noch dem Urheberrecht unterliegt, ist von Land zu Land verschieden. Wir können keine Beratung leisten, ob eine bestimmte Nutzung eines bestimmten Buches gesetzlich zulässig ist. Gehen Sie nicht davon aus, dass das Erscheinen eines Buchs in Google Buchsuche bedeutet, dass es in jeder Form und überall auf der Welt verwendet werden kann. Eine Urheberrechtsverletzung kann schwerwiegende Folgen haben.

Über Google Buchsuche

Das Ziel von Google besteht darin, die weltweiten Informationen zu organisieren und allgemein nutzbar und zugänglich zu machen. Google Buchsuche hilft Lesern dabei, die Bücher dieser Welt zu entdecken, und unterstützt Autoren und Verleger dabei, neue Zielgruppen zu erreichen. Den gesamten Buchtext können Sie im Internet unter <http://books.google.com> durchsuchen.

924T 2210 54 2



LANE MEDICAL LIBRARY STANFORD

✧LIBRARY✧

OF

Cooper Medical College

DATE *Aug 18th 1896*

NO. *1661*

SHELF

GIFT OF

Sam'l Trunkle M.D.

LANE

MEDICAL



LIBRARY

LEVI COOPER LANE FUND

✧LIBRARY✧
OF
Cooper Medical College

DATE *Aug 18th 1896*

No. *1661*

SHELF

GIFT OF

Samuel Trumble M.D.

LANE

MEDICAL



LIBRARY

LEVI COOPER LANE FUND

[REDACTED]

HANDBUCH
DER SPECIELLEN
AUGENHEILKUNDE

VON

DR. C. SCHWEIGGER

**PROFESSOR UND DIRIGIRENDER ARZT DER ABTHEILUNG FÜR AUGENKRANKE
DER KÖNIGL. CHARITÉ ZU BERLIN.**



Mit 43 Holzschnitten.

BERLIN, 1871.

VERLAG VON AUGUST HIRSCHWALD.

UNTER DEN LINDEN 68.



Large Library

Vorrede.

Ein kurzgefasstes Handbuch der Augenheilkunde zum Gebrauch für Studirende und Aerzte, war die Aufgabe, welche der Verfasser sich gestellt hatte. Der Wunsch gelegentlich auch einiges zu bringen was die specielleren Fachgenossen interessiren könnte, war damit nicht ausgeschlossen, da aber das Ganze einen gewissen Umfang nicht übersteigen sollte, so mögen hier die Grenzen angegeben werden, welche bei der Abfassung maassgebend waren.

Ein Handbuch kann selbstverständlich dem Studirenden weder die Theilnahme an den klinischen Demonstrationen noch den Besuch der Vorlesungen ersetzen, aber es soll die Grundlagen für beide enthalten. Es braucht nicht alles darin zu stehen, was wir wissen und was wir nicht wissen, nicht einmal die überreiche Terminologie der älteren sowohl als der moderneren Schulen braucht darin vollständig enthalten zu sein. Dieser Ueberfluss an Kunstausdrücken, welche theils nur Zufälligkeiten bezeichnen, theils nicht immer klaren Begriffen entsprechen, ist eine Last, von welcher wir uns auf sehr einfache Weise befreien können, indem wir sie auf sich beruhen lassen. Auch das vorliegende reiche literarische Material sollte nur nach kritischer Sichtung Aufnahme finden, ohne dass aber die Kritik an die Oberfläche träte.

Auch darauf wird das Handbuch rechnen müssen, dass Klinik und Vorlesungen berufen sind ihm zu Hülfe zu kommen. Es wäre ein vergebliches Bemühen durch die Darstellung das erreichen zu wollen, was nur die unmittelbare Anschauung und die practische Uebung lehren können. Deshalb z. B. wurde auf eine ausführliche

Schilderung der operativen Technik verzichtet, es schien genügend den Zweck der Operationen und ihre Leistungsfähigkeit darzulegen.

Auch von den in andern Handbüchern der Ophthalmologie üblichen anatomischen und physiologischen Einleitungskapiteln wurde Abstand genommen. Wer sich mit Augenheilkunde beschäftigen will, muss die nöthige Kenntniss der elementaren Optik, der normalen Anatomie und Physiologie mitbringen, oder doch mindestens im Stande sein gelegentlich die Handbücher dieser Disciplinen zu Rathe zu ziehen. Nur in so weit, als es für einzelne Fragen nothwendig war, wurde daher das Gebiet der ebengenannten Wissenschaften betreten.

Berlin im April 1871.

Der Verfasser.

Inhalts-Verzeichniss.

Erster Theil.

	Seite.
Anomalien der Refraction und Accommodation. Refraktionszustand. Emmetropie. Fernpunkt. Nahepunkt. Grenzen des Accommodationsgebietes. Relatives Accommodationsgebiet. Mechanismus der Accommodation. Accommodationsbreite. Senile Veränderungen des Auges. Presbyopie. Correction durch Convexgläser. Sehschärfe.	3
Myopie. Grad derselben, anatomische und ophthalmoscopische Veränderungen. Ursachen und Verlauf. Functionsanomalien und Complicationen. Lage des absoluten und relativen Accommodationsbereiches. Insufficienz der musc. recti interni. Relative Divergenz. Schwachsichtigkeit bei hochgradiger Myopie. Myodesopsie. Glaskörpertrübung. Cataracta polaris posterior. Choroiditis in der Gegend des aequator und der mac. lutea. Vergrösserung des Mariott'schen Flecks. Scleralstaphylom in der Gegend des hinteren Pols. Metamorphopsie. Netzhautablösung. Augendiätetik bei Myopie. Regeln für die Correction durch Concavgläser. Irritationserscheinungen.	20
Hypermetropie, absolute, relative, facultative. Accommodationsgebiet und relative Accommodationsbreiten. Latente Accommodationsspannung. Accommodative Asthenopie. Ursachen und Diagnose. Correction durch Convexgläser. . . .	43
Astigmatismus unregelmässiger und regelmässiger. Physiologische Meridian-Asymmetrie. Hauptmeridiane, Brennstrecke, Brennnlinie. Abnorme Meridian-Asymmetrie. Beeinträchtigung der Sehschärfe. Accommodative Asthenopie bei hypermetropischem Astigmatismus. Diagnose. Grad des Astigmatismus. Betheiligung des Linsensystems an der Asymmetrie. Richtung der Hauptmeridiane. Correction durch cylindrische und sphärisch cylindrische Gläser. Stokes'sche Linse.	54
Refraktionsdifferenz. Anisometropie.	65
Accommodationslähmung. Unterschied von Presbyopie. Micropsie. Accommodationsparese als Theilerscheinung von Oculomotorius-Lähmung. Ausschiessliche Lähmung des Pupillarastes. Zusammenhang mit Facialis Lähmung. Accommodationsparese nach Diphtheritis faucium. Traumatische Mydriasis und Accommodationsparese.	68
Accommodationskrampf. Scheinbare Myopie. Calabar Myosis. Asthenopie durch Krampf des Ciliarmuskels. Hysterische Asthenopie. Myosis.	73
Monoculare Polyopie und Diplopie.	77
Brillen. Sphärische Gläser. Concave, convexe und cylindrische Gläser. Prismatische Brillen. Stenopäische Apparate. Schutzbrillen.	78
Augenspiegel. Aufrechtes Bild bei Emmetropie. Myopie und Hypermetropie.	

	Seite.
Umgekehrtes Bild. Grösse des ophthalmoscopischen Bildes. Binoculare Augenspiegel. Hering'scher Fallversuch. Ophthalmoscopie bei Tageslicht.	86
Ophthalmoscopische Diagnose der Refractions-Anomalien. Diagnose des Astigmatismus.	87
Ophthalmometer. Hornhautkrümmung bei Emmetropie, Myopie und Hypermetropie. Winkel α . Scheinbarer Strabismus divergens und convergens. . . .	111
Krankheiten der Augenmuskeln. Augenbewegungen und Gesetze der Diplopie. Drehpunkt. Excursion der Augenbewegungen. Innervationsgesetze. Ueberwindung von Prismen durch Convergenz, Divergenz und Höhenunterschied der Sehaxen. Physiologische Diplopie. Vereinigung von Doppelbildern durch Prismen.	118
Abducens-Lähmung. Verringerung der absoluten Beweglichkeit. Zurückbleiben bei den associirten Bewegungen. Secundäre Ablenkung des gesunden Auges bei Fixation mit dem kranken. Paralytisches Schielen. Verhalten der Doppelbilder. Grenze zwischen dem Gebiet des Einfachsehens und der Diplopie. Verkapptes Doppeltsehen. Aetiologie. Therapie. Verwendbarkeit prismatischer Brillen. Uebung des paretischen Muskels. Uebergang in Strabismus convergens.	126
Oculomotorius-Lähmung, vollständige und unvollständige. Schwindel durch falsche Projection des Gesichtsfeldes bei Fixation mit dem befallenen Auge. Aetiologie. Therapie. Indicationen für die Tenotomie des rectus superior und inferior.	134
Trochlearis-Lähmung. Isolirte Wirkung des rectus inferior. Verhalten der Doppelbilder. Differentialdiagnose von Lähmung des rectus inferior. . . .	137
Augenmuskel-Krämpfe.	140
Strabismus. Unterschied zwischen paralytischem und dem typischen oder concomitirenden Schielen.	140
Strabismus convergens. Zusammenhang mit Hypermetropie, Schwachsichtigkeit und Accommodationsbeschränkung. Winkel α . Elasticitätsverhältnisse der Muskeln. Reflectorische Impulse. Stationäres monolaterales Schielen. Unveränderlichkeit des Schielwinkels beim Wechsel der Fixation, und Ausnahmen von dieser Regel. Alternirender Strabismus convergens. Periodisches Schielen. Lineares Maass der Ablenkung. Gleichzeitige Höhenabweichung. Binoculares Sehen beim Schielen. Unterdrückung der Netzhautbilder des schielenden Auges. Nachweis der Betheiligung des schielenden Auges am Sehact. Provocation von Doppelbildern. Benutzung des Stereoscops. Schvermögen des schielenden Auges Amblyopia congenita. Separat-Uebung. Spontanes Verschwinden des Schielens. Therapeutische Anwendung von Convexgläsern	141
Strabismus divergens. Uebergewicht der Externi. Einseitige Erblindung. Einseitige hochgradige Myopie. Relative Divergenz bei Myopie.	156
Muskuläre Asthenopie und dynamisches Schielen. Insufficienz der recti interni. Berücksichtigung des Brechzustandes bei der Diagnose. Anwendung prismatischer Brillen. Indicationen für die Tenotomie der recti externi. . . .	160
Schielen nach oben und unten.	164
Schieloperation. Einfache Tenotomie. Mechanischer Effect der Schieloperation. Vertheilung der Operation auf beide Augen. Einfluss auf Sehschärfe und binoculares Sehen. Correction der Hypermetropie durch Convexgläser. Ungleichheit des Schielwinkels nach einseitiger Operation. Zuckende Fixationsbewegung. Vorlagerung der Augenmuskeln.	165
Nystagmus.	177

Zweiter Theil.

	Seite.
Krankheiten der Orbita. Entzündung des Fett und Bindegewebes. Abscessbildung. Eitrige Periostitis. Erblindungsgefahr durch Verschwärung der Cornea, durch Neuritis, durch Netzhautablösung oder eitrige Choroiditis. Verlauf und Therapie. Caries und Necrose der Orbital-Wandungen. Exophthalmos durch Morbus Basedowii. Exophthalmos aus Stauungsursachen. Pulsirender Exophthalmos. Geschwülste der Orbita. Blutergüsse. Fracturen der Orbitalwandungen. Emphysem der Orbita. Fremde Körper. Exophtalmometer.	181
Krankheiten der Thränenorgane. Entzündung der Thränenrüse (Dacryoadenitis). Fisteln der Thränenrüse. Dacryops. Geschwülste und Exstirpation der Thränenrüse Angeborene Anomalien der Thränenpunkte. Fremde Körper und Pilze in den Thränenröhrchen. Ectropium und Verwachsung der Thränenröhrchen. Dacryocystitis. Stricturen des Thränenkanals. Bowman'sche Sonden. Durchschneidung der Stricturen. Verödung des Thränensackes. Thränensackfistel. Polypen des Thränenkanals.	194
Krankheiten der Augenlider. Blepharitis. Phthiasis der Cilien und Augenbrauen. Hordeolum. Abnormitäten der Tarsaldrüsen. Chalazion. Herpes zoster frontalis. Eczem. Erysipelas und Abscesse der Lider. Syphilitische Ulcerationen der Lider und der Conjunctiva. Lupus. Epitheliom. Telangiectasien. Balggeschwülste der Lider. Ephidrosis, Seborrhöe, Chromhidrose, Xanthelasma. Blepharospasmus. Ptosis. Lähmung des musc. orbicularis. Lagophthalmos. Ectropium. Entropium. Blepharophimosis. Distichiasis congenita, Epicanthus, Colobom des obern Lids. Symbblepharon. Blepharoplastik.	210
Krankheiten der Conjunctiva. Hyperämie. Conjunctivitis simplex oder catarrhalis. Chronische Conjunctivitis. Atropin-Conjunctivitis. Blennorrhöe der Conjunctiva. Blennorrhöische Hornhautaffectionen. Regeln für die Cauterisation. Chronisch blennorrhöische Processe. Diphtheritische Conjunctivitis. Schwellung der Conjunctival-Follikel. Trachom. Ophthalmia militaris, granulosa u. s. w. Blutergüsse unter die Conjunctiva. Seröse Schwellung. Lupus. Pemphigus, fremde Körper. Verbrennungen. Pterygium. Pinguecula. Phlyctänuläre Conjunctivitis.	241
Krankheiten der Hornhaut. Untersuchung bei focaler Beleuchtung. Keratitis phlyctänulosa, parenchymatosa, punctata. Hypopyon - Keratitis. Hornhautabscesse, ulcus corneae serpens. Neuroparalytische Keratitis. Hornhautverschwärung bei interstitieller Encephalitis. Hornhautgeschwüre. Hornhauttrübungen, unregelmässiger Astigmatismus. Staphyloma corneae totale und parziale. Hornhautfistel. Bläschenbildung auf der Cornea. Keratoconus. Verletzungen der Cornea. Geschwülste der Cornea, arcus senilis.	279
Krankheiten der Sclera. Scleritis und Episcleritis, einfache und complicirte Form. Scleralstaphylome.	312
Krankheiten der Iris. Iritis idiopathica. Recidivirende Iritis. Totale Verwachsung des Pupillarrandes. Iridochoroiditis. Iritis syphilitica. Iritis gummosa. Hydromeningitis. Secundäre Iritis. Iridocyclitis. Sympathische Augenleiden. Membrana pupillaris perseverans. Irideremie. Verschwinden der Iris durch Einsenkung. Coloboma Iridis. Geschwülste der Iris.	318
Krankheiten des Linsensystems. Senile Veränderung. Weicher Corticalstaar. Kernstaar. Cataracta senilis. Cataracta congenita. Cataracta diabetica. Complicirte Cataract. Untersuchung des Sehvermögens. Partielle Linsentrü-	

	Seite
bungen. Cataracta incipiens. Cataracta punctata, striata. Schichtstaar. Cat. centralis anterior. Cat. pyramidalis. Cat. centralis posterior. Verkalkung der Linse. Staaroperationen. Lineare Extraction. Lappenschnitt. Verbindung mit Iridectomie. Peripherer Linearschnitt. Discision. Cataracta traumatica. Kapselfstaar und Nachstaar. Luxation der Linse. Aphakie.	340
Krankheiten des Glaskörpers. Verflüssigung und Ablösung des Glaskörpers. Myodesopsie. Glaskörpertrübungen. Hyalitis. Cholestearin im Glaskörper. Recidivirende Glaskörperblutungen. Gefäßneubildung im Glaskörper. Arteria hyaloidea persistens. Cysticercus im Innern des Auges.	377

Dritter Theil.

Normaler Augenhintergrund. Die Eintrittsstelle des Sehnerven. Lamina cribrosa. Niveaudifferenzen in der Eintrittsstelle. Physiologische Excavation. Ophthalmoscopische Diagnose der Niveaudifferenzen im Augenhintergrund. Centralgefäße der Retina. Sichtbarkeit der Adventitialschicht. Venenpuls. Arterienpuls. Sichtbarkeit der Retina. Physiologische Trübung und Spiegelreflex derselben. Macula lutea, fovea centralis. Choroidea, Verschiedenheiten ihrer Pigmentirung. Albinismus. Intervascularräume der Choroidea.	387
Krankheiten der Choroidea. Hyperämie. Cyclitis als idiopathische Formen und als Nachkrankheit von Recurrens. Eitrige Choroiditis. Puerperale und embolische Form. Iridochoroiditis bei Meningitis cerebrosppinalis. Acute Iridochoroiditis. Kalkablagerung und Verknöcherung der Choroidea. Acute Choroiditis. Choroiditis disseminata. Chor. syphilitica. Ablösung, Zerreißung und Miliartuberculose. Choroidal-Sarcome. Coloboma Choroidea.	402
Krankheiten der Retina und des Sehnerven. Markhaltige Nervenfasern. Hyperämie der Retina. Netzhautablösung. Pigmentirung der Retina. Netzhautblutungen. Retinitis. Ophthalmoscopische Kennzeichen. Sehstörungen. Verschiedene Formen von Retinitis. Anatomische Veränderungen. Neuroretinitis. Stauungspapille. Zusammenhang mit intercraniellen Erkrankungen. Retrobulbäre Neuritis. Ischämia retinae. Anatomische Veränderungen bei Neuritis und Neuroretinitis. Embolie der arteria centralis retinae. Atrophische Degeneration des Sehnerven. Gliom der Retina.	425
Glaucom. Glaucoma simplex. Druckexcavation. Unterschied von physiologischer und atrophischer Excavation. Untersuchung der Spannungsvermehrung durch das Tastgefühl. Tonometer. Atrophie der Nervenfasern in Folge der Excavation. Gesichtsfeldverengerung und Herabsetzung der Sehschärfe. Entzündliches Glaucom. Druckerscheinungen. Trübungen der brechenden Medien. Arterienpuls. Regenbogensehen. Prodromalstadium. Glaucoma chronicum, acutum und fulminans. Glaucomatöse Degeneration und Atrophia bulbi mit Netzhautablösung. Aetiologie des Glaucoms. Secundäres Glaucom. Iridectomie bei Glaucom. Cystoide Vernarbung. Heilwirkung der Iridectomie.	490
Essentielle Phtisis bulbi.	512
Amblyopie und Amaurose. Untersuchung des Gesichtsfeldes. Amblyopia congenita. Farbenblindheit. Hemeralopie. Anaesthesia und Hyperaesthesia der retina. Amblyopien ohne ophthalmoscopischen Befund. Amblyopia potatoria und saturnina. Scotoma centrale. Progressive Sehnerven-Atrophie. Hemiopische Gesichtsfelddefecte. Amaurosen aus intracranieller und cerebraler Ursache. Urämische Amaurosen. Amaurose nach Haematemesis. Amaurosis simulata.	515

ERSTER THEIL.

ANOMALIEN DER REFRACTION UND ACCOMMODATION.
BRILLEN, AUGENSPIEGEL UND OPHTHALMOMETER.
ANOMALIEN DER AUGENMUSKELN.

I.

Anomalien der Refraction und Accomodation.

Die Refractions- und Accommodation-Anomalien sind, Dank der lichtvollen Bearbeitung, welche Donders diesem Gegenstand gewidmet hat, eins der klarsten und übersichtlichsten Kapitel der Ophthalmologie geworden. Schon der erste Schritt war entscheidend. Die scharfe Trennung, welche Donders zwischen dem Refractions- und dem Accommodations-Zustand bis in die letzten Consequenzen durchführte, war hinreichend fast alle bis dahin vorhandenen Unklarheiten zu bannen. Unter Refractionszustand verstehen wir diejenige optische Einstellung des Auges, welche dasselbe lediglich auf Grund seines anatomischen Baues besitzt; die Accommodation umfasst diejenigen Veränderungen der optischen Einstellung, welche durch einen bestimmten physiologischen Mechanismus, den Accommodationsapparat, oder genauer gesagt, durch die Wirkung des Ciliarmuskels in Gang gesetzt werden; wir können daher auch sagen, der Refractionszustand ist diejenige optische Einstellung des Auges, welche vorhanden ist bei völliger Entspannung des Ciliarmuskels.

Die anatomischen Componenten, welche den optischen Bau des Auges bestimmen, sind folgende: 1) Die Krümmungsflächen des dioptrischen Apparates, also die Hornhautkrümmung, die vordere und hintere Krümmungsfläche der Linse, ferner die Abstände dieser Krümmungsflächen von einander. 2) Der Brechungsindex der durchsichtigen Medien, also der Cornea, des humor aqueus, der Linse und des Glaskörpers und 3) die Länge der Augenaxe.

Die grosse Anzahl dieser einzelnen Componenten lässt schon vermuthen, dass auf Grund individueller anatomischer Verschiedenheiten auch der Refractionszustand nicht bei allen Individuen derselbe sein wird, indessen gelang es Donders auf eine sehr einfache Weise die vorhandenen Möglichkeiten zu ordnen, indem er ausging von dem Verhalten des Auges gegen Lichtstrahlen, welche parallel auf die

Cornen fallen; dieselben müssen nämlich nach ihrer Brechung im Auge entweder gerade auf der lichtempfindlichen Schicht der Retina oder vor oder hinter derselben zur Vereinigung kommen.

Es ergeben sich daraus, immer natürlich die vollständigste Accommodationsruhe, d. h. vollkommene Entspannung des Ciliarmuskels vorausgesetzt, drei verschiedene Refraktionszustände.

Werden Lichtstrahlen, welche von einem unendlich weit entfernten Punkte ausgehend, also parallel, auf die Cornea fallen, gerade auf der Retina zu einem Bildpunkt vereinigt, so ist Emmetropie — liegt dieser Bildpunkt vor der Retina, so ist Myopie — liegt er hinter der Retina, d. h. convergiren die Strahlen nach ihrer Brechung im dioptrischen Apparat nach einem hinter der Retina gelegenen Punkt, so ist Hypermetropie vorhanden.

Emmetropie.

Nach dem eben Gesagten ist der optische Bau des emmetropischen Auges der Art, dass es bei völliger Accommodationsruhe auf weit entfernte Objecte eingestellt ist, und von diesen deutliche Netzhautbilder entwirft. Die Fähigkeit auch in der Nähe deutlich zu sehen wird vermittelt durch die Accommodation.

Als die Grenzen derselben bezeichnet man den Fernpunkt und den Nahpunkt. Der Begriff des Fernpunktes fällt ganz zusammen mit dem des Refraktionszustandes. Es ist der entfernteste Lichtpunkt, dessen Strahlen auf der Retina noch zu einem Bildpunkte vereinigt werden können. Für das völlig accommodationslos gedachte emmetropische Auge liegt der Fernpunkt in unendlicher Entfernung, denn Lichtstrahlen, welche von einem unendlich weit entfernten Punkte ausgehen, treffen als parallele Strahlenbündel auf die Cornea. Jede Contraction des Accommodationsmuskels hat die Folge, das Auge auf einen näher gelegenen Punkt einzurichten: der nächste Punkt, auf welchen durch die möglichst stärkste Anspannung des Accommodationsmuskels das Auge eingestellt werden kann, ist der Nahpunkt. Der Raum zwischen Fernpunkt und Nahpunkt wird als das Accommodationsgebiet bezeichnet.

Donders hat gezeigt, dass zwischen einem absoluten und binocularen Nahpunkt zu unterscheiden ist. Der binoculare Nahpunkt ist der nächste Punkt, für welchen die Accommodation bei gleichzeitiger Convergenz der Sehaxen auf den Fixirpunkt, also mit binocularem Seheffect eingestellt werden kann. Der absolute Nahpunkt stellt überhaupt das Maximum der erreichbaren Accommodationsanspannung dar. In-

dessen wird diese grösstmögliche Leistung der Accommodation, welche das Auge auf den absoluten Nahepunkt einstellt, nur mit einer relativ zu starken Sehaxen-Convergenz (also nur mit monocularer Fixation) erreicht.

Das eben angedeutete Verhältniss zwischen Sehaxen-Convergenz und Accommodationsspannung wurde ebenfalls zuerst von Donders in seiner ganzen Wichtigkeit erkannt und durch gründliche Untersuchungen ins Licht gestellt. Für das emmetropische Auge ergab sich dabei, dass zwar im Allgemeinen stets die Accommodation auf denselben Punkt eingestellt ist, in welchem sich die Sehaxen schneiden, beim gewöhnlichen Gebrauch der Augen fallen unter normalen Verhältnissen der Convergenzpunkt der Sehaxen und der Punkt, auf welchen das Auge als optisches Instrument eingestellt ist, genau zusammen. Dennoch aber handelt es sich dabei nicht, wie man früher annahm, um eine unabänderliche und unlösbbare Verbindung zwischen Sehaxen-Convergenz und Accommodationsspannung. Mit einer und derselben Accommodationsspannung kann sich eine grössere oder geringere Convergence der Sehaxen verbinden, und umgekehrt bei unverändertem Convergenzwinkel kann sich die Accommodationsspannung sowohl vermehren als vermindern. Man bezeichnet diesen freien Spielraum, welchen bei unveränderter Richtung der Sehaxen das Accommodationsvermögen besitzt, als das relative Accommodationsgebiet. Bei unverändertem Convergenzwinkel der Sehaxen kann sich die Accommodation also anspannen bis zum relativen Nahepunkt und erschlaffen bis auf den relativen Fernpunkt.

Durch ebenso sinnreiche als genaue Versuche hat Donders nicht nur den Nachweiss für die Existenz der relativen Accommodation geliefert, sondern auch die Lage des relativen Accommodationsgebiets, des relativen Nahepunktes und Fernpunktes für jede gegebene Sehaxen-Convergenz genau bestimmt.

Mit Hülfe von Prismen sind wir im Stande bei unveränderter Accommodationsanspannung die Sehaxen-Convergenz zu verändern.

Wird z. B. Fig. 1 der Punkt a mit beiden Augen fixirt und

Fig. 1.

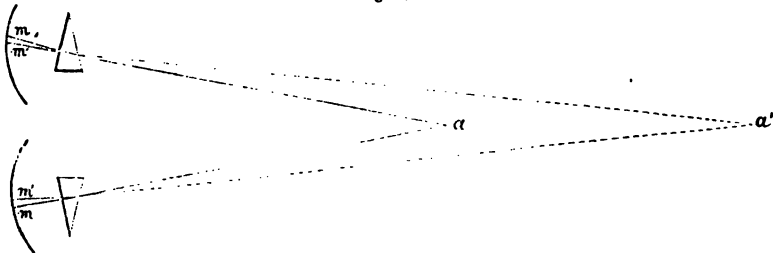

vollkommen deutlich gesehen, so wird auch ein scharfes Netzhautbild beiderseits auf der macula lutea in m entworfen. Bringen wir jetzt Prismen mit dem brechenden Winkel nach aussen vor die Augen, so werden die von a ausgehenden Lichtstrahlen nach m' hin abgelenkt und es wird deshalb zunächst der Punkt a doppelt gesehen. Bald aber stellt sich das binoculare Einfachsehen wieder her und zwar nachweislich dadurch, dass durch eine laterale Drehung der Cornea die macula lutea von m nach m' bewegt wird. Die Ablenkung der Prismen wird also durch eine compensirende Ablenkung der Sehaxen ausgeglichen und es wird leicht sein festzustellen, innerhalb welcher Gränzen dies möglich ist. Umgekehrt kann man natürlich durch Prismen mit der Basis nach aussen bewirken, dass die Sehaxen sich in einem Punkte schneiden, welches näher als a am Auge liegt, während die Accommodation unverändert auf den Punkt a eingestellt bleibt.

Noch übersichtlicher gestalten sich die Resultate mit der von Donders hauptsächlich benutzten Methode, welche bei unveränderter Sehaxen-Convergenz die Gränzen der Accommodation bestimmt.

Befindet sich z. B. der fixirte Punkt a (Fig. 2) in 12'' Entfernung

Fig. 2.



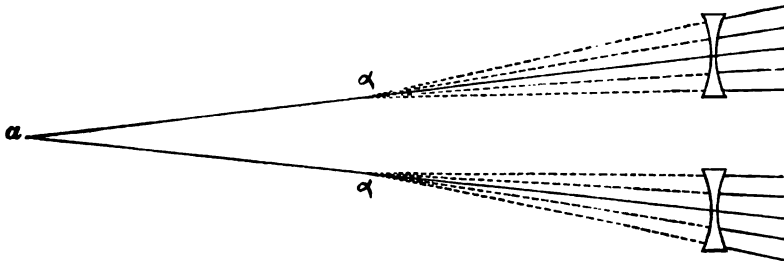

vom Auge, so kann man bei unveränderter Convergenz der Sehaxen feststellen, mit welchen Concav- und Convexgläsern derselbe noch deutlich gesehen werden kann. Es sei z. B. concav 12 das stärkste Concavglas, mit welchem binocular in 12'' noch deutlich gesehen wird, so lässt sich leicht berechnen, auf welche Entfernung die Accommodation eingestellt sein muss. Wir benutzen dazu die bekannte Formel

$\frac{1}{a} + \frac{1}{\alpha} = +\frac{1}{f}$, in welcher a die Entfernung des leuchtenden Punktes,

α die Entfernung des Bildpunktes, f die Brennweite des Concav- oder Convexglases bedeutet. (Der Regel nach pflegt man als Maasseinheit für diese Entfernungen den Zoll zu benutzen.) Unserer Voraussetzung

nach also ist $a = 12$, $f = 12$, also die Formel $\frac{1}{a} + \frac{1}{\alpha} = -\frac{1}{f}$ verwan-

delt sich in das einfache Exempel $\frac{1}{12} + \frac{1}{a} = -\frac{1}{12}$ oder $\frac{1}{a} = -\frac{1}{6}$.

Der virtuelle Bildpunkt a , welchen das Concavglas von dem Punkte a entwirft, liegt also 6" vom Concavglas entfernt. D. h. nach ihrer Brechung im Concavglas divergiren die Strahlen so, als ob sie von dem 6" vor dem Glas gelegenen Punkt a ausgegangen wären. Auf diese Entfernung muss die Accommodation eingestellt sein, wenn der fixirte Punkt a deutlich und einfach gesehen wird, während die Sehaxen sich nach wie vor im Punkte a schneiden. — Legen wir dem Versuch also eine Convergenz der Sehaxen auf eine Entfernung von 12" zu Grunde und ist concav 12 das stärkste Concavglas, mit welchem das Fixationsobject noch scharf gesehen werden kann, so folgt daraus, dass wir bei der gegebenen Sehaxen-Convergenz dennoch im Stande sind, die Accommodation auf einen weit näher gelegenen Punkt einzustellen, und wir finden für diesen Fall den relativen Nahepunkt in 6" vom Concavglas oder, vorausgesetzt dass die Entfernung zwischen dem Concavglas und dem optischen Mittelpunkt des Auges $\frac{1}{2}$ " beträgt 6 $\frac{1}{2}$ " vom letzteren.

Bestimmen wir in derselben Weise und bei demselben Convergenzgrade das stärkste Convexglas, mit welchem der Punkt a noch deutlich gesehen werden kann, so muss sich dabei natürlich die Accommodation erschaffen und auf Lichtstrahlen von geringerer Convergenz einstellen, wenn noch ein deutliches Netzhautbild zu Stande kommen soll. Finden wir nun, dass bei unveränderter Sehaxen-Convergenz auf eine Entfernung von 12" convex 16 das stärkste Convexglas ist, mit welchem der fixirte Punkt noch deutlich gesehen wird, so können wir daraus mit Hülfe derselben Formel den Punkt berechnen, auf welchen die Accommodation während des Versuches eingestellt sein musste. Die Formel $\frac{1}{a} + \frac{1}{a} = \frac{1}{6}$ verwandelt sich hier in die Rechnung $\frac{1}{12} + \frac{1}{a} = \frac{1}{16}$ oder $\frac{1}{a} = -\frac{1}{48}$, d. h. der virtuelle Bildpunkt, den das Convexglas von dem Fixirpunkt a entwirft, befindet sich 48" vom Convexglas entfernt, oder die von a ausgehenden Lichtstrahlen divergiren nach ihrer Brechung im Convexglas so, als ob sie ausgegangen wären von einem 48" vom Convexglas entfernten Punkte. Dieser Divergenz der Lichtstrahlen muss das Auge bei unveränderter Sehaxen-Convergenz sich angepasst haben, wenn ein scharfes und einfaches Bild von a gesehen wird. Wir finden also bei dem hier gewählten Beispiel einer Sehaxen-Convergenz auf 12", den relativen Nahepunkt in etwa 6", den relativen Fernpunkt in 48" vom Auge. Da nun der Regel nach die Accommodationseinstellung zusammen-

angenommen wird. Als Maasseinheit wurde $\frac{1}{24}$ angenommen, (d. h. eine Accommodationsleistung, welche gleichzusetzen ist der Wirkung eines Convexglases von 24 Zoll Brennweite). Beginnen wir nun in Fig. 3 mit der untersten mit ∞ bezeichneten Linie, so ist damit die Einstellung des Auges auf parallele Strahlen repräsentirt, die zweite

Fig. 3.



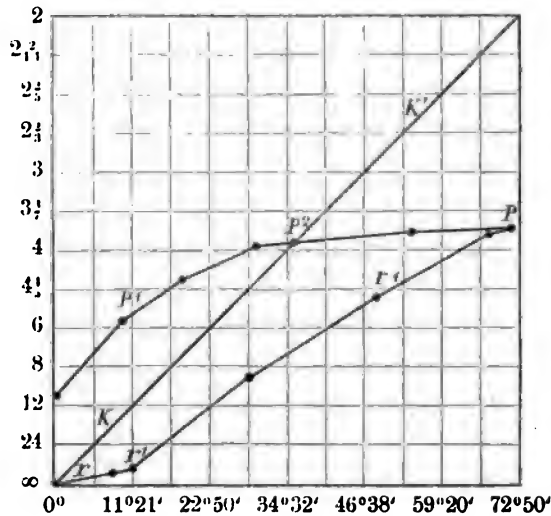

mit 24 bezeichnete wagerechte Linie deutet die Erhöhung der Accommodationsspannung um $\frac{1}{24}$ oder die Einstellung des Auges auf eine Entfernung von 24 Zoll an;

die dritte mit 12 bezeichnete ist = $2 \cdot \frac{1}{24}$

die vierte mit 8 bezeichnete ist = $3 \cdot \frac{1}{24}$

die sechste mit $4\frac{1}{2}$ bezeichnete ist = $7 \cdot \frac{1}{24}$ u. s. w.

Die diagonale Linie $K K'$ stellt die Convergenz der Sehlinien dar; die links vertical über einander stehenden Zahlen drücken die Entfernungen in Zoll aus, die unter der Figur stehenden Zahlen geben den diesen Entfernungen entsprechenden Convergenzwinkel an (bei einer Distance beider Augen von 64 Mm).

Die Lage des relativen Nahepunkts bei jedem gegebenen Convergenzgrad wird dargestellt durch die Linie $p^1 p^2 p$, ebenso die dazu gehörende Lage des relativen Fernpunktes durch die Linie $r^1 r^2$. Die in diesen Linien markirten Punkte wurden durch direkte Untersuchung festgestellt.

Die Figur zeigt also, dass das Auge, dessen relatives Accommodationsgebiet sie graphisch darstellt, mit parallelen Sehlinien seinen

relativen Nahepunkt in $11''$ findet, bei einem Convergenzwinkel von $22^{\circ}50'$ erstreckt sich das relative Accommodationsterrain von $12''$ bei etwas über $4''$. In p^2 , wo die Nahepunktlinie die Diagonale $K K'$ schneidet, liegt der binoculare Nahepunkt. Nimmt die Convergenz der Sehlinien noch mehr zu, z. B. bis auf $46^{\circ}38'$, so bleibt die Linie $p^2 p$ unterhalb der Diagonalen $K K'$, d. h. die Accommodationsspannung bleibt zurück hinter dem Convergenzpunkt der Sehaxen; derselbe liegt $3''$ vom Auge entfernt, die Accommodation ist nur auf $3,8''$ eingestellt. Der absolute Nahepunkt p liegt noch etwas näher, nämlich in $3,7''$, er wird aber nur erreicht mit einem Convergenzwinkel von etwa 70° , wobei sich die Sehlinien in etwa $2''$ schneiden. Bei dieser maximalen Anspannung hört der Accommodationsspielraum überhaupt auf; die Linien $p^2 p^1$ und $r r^1$ enden hier in einem und demselben Punkt.

Die Veränderungen, welche man bei der Accommodation am Auge constatiren kann, sind folgende:

1) Die Pupille verengert sich bei der Accommodation für die Nähe, sie erweitert sich bei der für die Ferne.

2) Der Pupillarrand der Iris und die Mitte der vorderen Linsenfläche verschieben sich bei der Accommodation für die Nähe etwas nach vorn; gleichzeitig weichen die peripherischen Theile der Iris nach hinten zurück (was mit Nothwendigkeit geschehen muss, da das Volumen des humor aqueus unverändert bleibt).

3) Die vordere Fläche der Linse wird gewölbter beim Nahesehen, sie flacht sich wieder ab beim Sehen in die Ferne. Dieser Vorgang, offenbar der wichtigste für die Accommodation, lässt sich direkt beobachten durch das Studium der von der vorderen und hinteren Linsenfläche entworfenen Bilder. Bei der Accommodation für die Nähe wird das von der vorderen Linsenfläche reflectirte Bild kleiner, was eine stärkere Krümmung derselben erweist, und es erleidet gleichzeitig eine Ortsveränderung, welche auf eine Verschiebung der spiegelnden Fläche nach vorn zu beziehen ist.

4) Auch das Spiegelbildchen, welches die hintere Fläche der Linse entwirft, wird bei der Accommodation für die Nähe etwas kleiner, woraus geschlossen werden darf, dass die hintere Linsenfläche beim Nahesehen sich ebenfalls stärker wölbt; eine gleichzeitige Ortsveränderung dieser Fläche scheint nicht stattzufinden*). (Hensen und Völkers fanden dagegen beim Hunde eine Verschiebung der hinteren Linsenfläche nach hinten.)

Sowohl durch Beobachtung an Iridectomirten als an Albinos mit

*) Helmholtz; Physiologische Optik. § 12.

durchsichtiger Iris*) ist es unzweifelhaft erwiesen, dass zwischen den Ciliarfortsätzen und dem Linsenaequator stets ein freier Zwischenraum bleibt, in welchem die Zonula ausgespannt ist; es ist sonach unzweifelhaft, dass die Contraction des Ciliarmuskels nicht mit einer direkten Compression des Linsenaequators verbunden ist. Die Vorgänge, welche nach Iridectomie in der Gegend der Ciliarfortsätze, der Zonula und des Linsenaequators zu beobachten sind, wurden besonders von Coccius**) genau erforscht. Derselbe constatirte, dass bei der Accommodation für die Nähe die Spitzen der Ciliarfortsätze nach vorwärts, nach der Iris hin, verschoben werden, und zwar in einer Ebene, welche mit dem sagittalen Durchmesser des Auges einen spitzen Winkel bildet; der von den Ciliarfortsätzen gebildete Kreis wird dabei also verengert. Gleichzeitig sah Coccius eine Anschwellung der Ciliarfortsätze und in Uebereinstimmung mit Becker eine Verbreiterung des Zonularraumes; auch die Bewegung des Linsenrandes von der Peripherie nach dem Centrum ist nach Coccius direkt zu beobachten.

Hensen und Völckers***) constatirten bei Hunden gleichzeitig mit der Contraction des Ciliarmuskels eine Verschiebung der Choroidea nach vorn, welche Adamiuk†) zwar bestätigt, für das menschliche Auge aber, dessen Ciliarmuskel einen anderen Bau zeigt als der des Hundes, nicht für wahrscheinlich hält. Eine während der Accommodationsanspannung auf die Retina ausgeübte Zugwirkung schliesst Czermak††) aus dem von ihm beschriebenen Accommodationsphänomen.

Die an der Linse zu beobachtenden Vorgänge spielen jedenfalls die wichtigste Rolle bei der Accommodation und man hat allen Grund zu der Annahme, dass sie auch vollkommen ausreichen, die Veränderung der optischen Einstellung zu erklären, es wird nur noch genauer auseinanderzusetzen sein, wodurch die Veränderung der Linse bewirkt wird.

Zunächst gehen wir wieder von dem oben bereits aufgestellten Satz aus, dass das Auge bei völliger Accommodationsruhe auf seinen Fernpunkt eingestellt ist, dass also jede Bethätigung der Accommodation das Auge auf eine geringere Distanz als die des Fernpunktes einstellt. Der blosse Nachlass der Accommodationsanspan-

*) Becker: Wiener medicinische Jahrbücher 1863 u. 64.

**) Der Mechanismus der Accommodation. Leipzig 1868.

***) Hensen und Völckers über den Mechanismus der Accommodation. Kiel 1868.

†) Centralblatt f. d. med. Wissensch. 1870. No. 19.

††) Archiv f. Ophth. VII. 1. 147.

der vorderen Rückwand der optischen Einstellung auf den Fernpunkt. Für die Bildung der Bessel'schen Voraussetzung spricht der Umstand, dass auch bei der myopischen Augenform als pathologischer Accommodationszustand das Auge auf seinen Fernpunkt eingestellt ist.

Der Accommodationsvorgang bedingt sich hiernach auf ein Widerstreben zwischen Kräfte der Linse einerseits, der Zonula andererseits), welches durch den Ciliarmuskel in Gang gesetzt wird. Die Linse besitzt eine Elasticität nach des Bestrebens sich der Kugelgestalt anzunähern (Helmholtz*), welcher die hier auseinandergesetzte Aufstellung zumeist entlehnt, und auch wirklich in lebenden Augen beim Sehen der Ferne, also in der Accommodationsruhe die Dicke der Linse größer als die von toten Linsen (z. B. gefunden wird.

Die Zonula, welche zwischen Linsenkaputten und Ciliartfortsätzen ausgespannt und mit beiden fest verbunden ist, hat das Bestreben, durch ihren elastischen Zug die Linse zu zerdrücken, sobald die Zonula durch irgend eine die die Linse zu einem eigenen Elasticitätsbestreben hinzutritt eine stärkere Wirkung annehmen.

Man kann mit überwiegendem Wahrscheinlichkeit annehmen, dass durch das Zusammenziehen der Fasern des Ciliarmuskels durch deren Zusammenwickeln die Zonula erschaffen. Die Elasticität der Linse wird dadurch freigesetzt, und es tritt die oben auseinandergesetzte Faserentfaltung derselben ein mit dem Nachlass der Muskelspannung, wodurch die elastische Spannung der Zonula wieder das Ueberwiegen erhält, bewirkt diejenige Abwölbung der Linse, welche der Ruhezustand der Accommodation, d. h. der Lage des Fernpunktes entspricht.

Optische Bestimmung der Accommodationsbreite.

Es liegt im Interesse der Praxis, ein einheitliches Maass für das Accommodationsvermögen zu besitzen, um bei verschiedenen Individuen oder auch bei demselben Individuum unter verschiedenen Umständen die Leistungen der Accommodation vergleichen zu können. Dieser Maassstab wurde von Donders in einer sehr einfachen Weise dadurch geschaffen, dass er die Leistung der Accommodation gleich setzte der optischen Werth einer Convexlinse, welche dem ruhenden Auge hinzugefügt, dasselbe geleistet haben würde, wie die Accommodation.

* Physiol. Opt., pag. 110.

Nehmen wir an die Linse L in Fig. 4 sei so eingestellt, dass Lichtstrahlen, welche parallel auf ihre Oberfläche fallen, bei f vereinigt

Fig. 4.



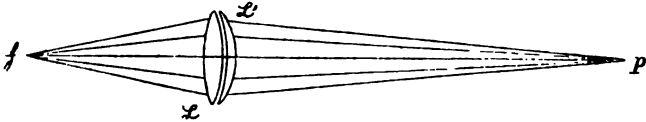

werden. Eine bei f befindliche Tafel würde also, wie eine Landschafts-camera obscura scharfe Bilder weit entfernter Objecte zeigen. Soll jetzt das Instrument auf einen näheren ebenfalls auf der Axe gelegenen Punkt z. B. auf p eingestellt werden, so würde dies der Regel nach dadurch geschehen, dass die Distanz zwischen L und f vergrößert wird; ist aber diese Distanz unveränderlich, so giebt es noch ein Mittel, dennoch ein scharfes Bild von p in der Entfernung von f zu entwerfen; man braucht zu diesem Zwecke nur einen Hilfsmeniscus (L') mit der Linse L zu combiniren, dessen positive Brennweite so zu wählen ist, dass die Lichtstrahlen welche von p ausgehen nach ihrer Brechung in L' parallel werden; sie werden dann in paralleler Richtung auf die Linse L auffallen und folglich der ursprünglichen Voraussetzung nach in f vereinigt werden; beträgt z. B. die Entfernung des Punktes p von L 4" und wird der Abstand zwischen L und L' als verschwindend klein angenommen, so muss L' offenbar eine Brennweite von 4" haben; der optische Werth des Convexmeniscus würde also (im Sinne der oben bereits in Anwendung gezogenen Formel) ausgedrückt werden durch $+\frac{1}{4}$. Wir können diese Betrachtung ohne weiteres auf das Auge übertragen. Ein emmetropisches accommodationsloses Auge würde durch einen Convexmeniscus $+\frac{1}{4}$, welchen wir uns auf die vordere Fläche der Hornhaut (oder auf die vordere Linsenfläche) aufgesetzt denken, eingestellt werden auf die Entfernung der Hauptbrennweite dieser Hüllslinse also auf 4". Hat also ein emmetropisches Auge seinen Nahepunkt in 4", so leistet jetzt die Accommodation dasselbe, was im accommodationslosen Auge der Convexmeniscus auch geleistet haben würde. Bezeichnen wir also die Accommodation durch den Buchstaben A , so bekommen wir für die Accommodationsgrösse

Auges, dessen Fernpunkt in unendlicher Ferne, dessen Nahe-

liegt, den Ausdruck $\frac{1}{A} = \frac{1}{4}$.

vermögens schon nachweisbar ist, zu einer Zeit zu welcher die Kräfte der gesamten übrigen Körpermuskulatur noch auf ihrem Höhepunkt stehen, muss den Verdacht vorzeitiger Kraftabnahme vom Accommodationsmuskel ablenken; andererseits aber liegen Gründe genug vor, welche für eine vom Lebensalter abhängige Veränderung der Linse sprechen.

Es ist bekannt, dass die Linse mit zunehmendem Lebensalter härter wird, und zwar scheint diese Verhärtung nach den Untersuchungen von F. J. v. Becker*) schon in einer sehr frühen Lebensperiode und zuerst im Linsenkern zu beginnen und sich von hier aus nach der Peripherie auszubreiten. Im späteren Lebensalter giebt sich diese Verhärtung auch der äusseren Betrachtung deutlich genug zu erkennen durch die stärkere Lichtreflexion, welche bei focaler Beleuchtung im Linsensysteme zu constatiren ist, und man darf gewiss annehmen, dass mit der Aenderung des Lichtbrechungscoefficienten zugleich eine Veränderung der Elasticitätsmomente in der Weise eintritt, dass die Linse mehr und mehr die Fähigkeit verliert, auf die Contraction des Ciliarmuskels mit einer stärkeren Wölbung ihrer Krümmungsflächen zu antworten.

Das daraus hervorgehende allmähliche Abrücken des Nahepunktes macht anfangs keine Beschwerde; noch im 20. Lebensjahr liegt nach Donders der Nahepunkt emmetropischer Augen durchschnittlich in 34", im 35. Jahre noch in etwa 6" und nur selten sind Emmetropen genöthigt, von einem so kurzen Objectabstand Gebrauch zu machen. Rückt der Nahepunkt aber mehr und mehr ab, so dass er in 15" oder noch weiter entfernt liegt vom Auge, so machen sich Störungen bemerklich bei allen Beschäftigungen, welche ein deutliches Sehen in der Nähe verlangen, z. B. beim Lesen, Nähen etc. Werden die Objecte bis in das Gebiet des deutlichen Sehens d. h. bis jenseits des Nahepunktes abgerückt, so werden die Netzhautbilder zu klein, als dass ein andauerndes Sehen möglich wäre, bei einer Annäherung der Objecte diessseits der Nahepunktsgrenze werden die Netzhautbilder grösser, zugleich aber durch Zerstreuungskreise unklar. Dieser Unklarheit der Netzhautbilder wird einigermaassen dadurch abgeholfen, dass gleichzeitig mit der Beschränkung der Accommodation meistens auch die Pupille enger wird, was eine Verkleinerung der Zerstreuungskreise zur Folge hat. Presbyopen suchen daher meistens auch zu jeder Beschäftigung ein möglichst intensives Licht, stellen z. B. Abends beim Lesen das Licht gern zwischen Buch und Auge, um durch starke Beleuchtung eine möglichste Verkleinerung der Pupille zu erreichen.

*) Anh. f. Ophth. B. IX. 2. pg. 19.

Abgesehen von dieser Abrückung des Nahepunktes kann durch die senile Veränderung der Linse auch eine Abrückung des Fernpunktes, also eine Verminderung des Brechzustandes eingeleitet werden. Die Linse besteht bekanntlich aus einer grossen Anzahl einzelner Schichten, deren Brechungsvermögen von der Peripherie nach dem Centrum hin zunimmt, und es ist erwiesen, dass auf Grund dieser Einrichtung die Gesamtbrennweite kürzer ausfällt, als sie sein würde, wenn das ganze Linsensystem das Lichtbrechungsvermögen des Kernes besässe. Dieses Resultat scheint nun in der That die senile Veränderung der Linse herbeizuführen, die Corticalschichten werden allmählig härter und nähern sich dem Lichtbrechungsvermögen des Kerns, woraus eine Verlängerung der Brennweite resultiren würde. Ausserdem aber scheint im höheren Alter die Linse auch wirklich flacher zu werden, wodurch eine fernere Ursache für Herabsetzung des Brechzustandes gegeben ist. Es kann sich auf diese Weise in ursprünglich emmetropischen Augen ein Zustand von acquisiter Hypermetropie entwickeln.

Die Beschränkung des Accommodationsgebietes durch Abrückung des Nahepunktes ist nur dann als Presbyopie zu bezeichnen, wenn sie als Theilerscheinung der Veränderungen auftritt, welche die Zunahme der Jahre für das Auge mit sich bringt. Diese Veränderungen sind zahlreich genug, die sämtlichen brechenden Medien des Auges verlieren etwas an Durchsichtigkeit, was sich bereits ophthalmoscopisch bemerklich macht, wenn man den Augenhintergrund eines senilen mit dem eines jugendlichen Auges vergleicht; die vordere Kammer wird flacher, die Iris verliert an Beweglichkeit, die Pupille wird enger und erweitert sich manchmal auch auf Atropin nicht mehr in normaler Weise, die Glashäute des Auges, besonders die der Choroidea und der Desciomet'sche Membran (letzteres glücklicher Weise in der Regel nur nahe am Hornhautrande), werden uneben durch drusige Verdickungen; in der Sclera entwickeln sich, wie Donders*) nachgewiesen hat, Ablagerungen von phosphorsaurer Kalkerde, der Accommodationsmuskel wird atrophisch, auch die Retina zeigt Veränderungen ihrer Gefässe und an ihrer peripherischen Ausbreitung auch ihrer Structur, welche als senile Processe aufzufassen sind. In Zusammenhang mit allen diesen Veränderungen erfolgt denn auch eine Herabsetzung der Sehschärfe. Wir finden daher die Presbyopie als Theilerscheinung einer nicht unbeträchtlichen Reihe von Veränderungen und werden deshalb die Abrückung des Nahepunktes nur dann als ein normales Phänomen betrachten, wenn sie in richtiger Beziehung

*) Arch. f. Ophth. IX. 2. pg. 217.

zum Lebensalter steht. Durchschnittlich treten bei Emmetropen die Beschwerden der Presbyopie zwischen dem 45 und 50 Lebensjahre auf, nur sehr scharfsichtige Augen können auch in einem noch höheren Alter sich am Tage oder selbst Abends Stunden lang mit Lesen und Schreiben beschäftigen, ohne dabei eine besondere Ermüdung zu empfinden.

Vorzeitige Presbyopie kommt vor in Begleitung von vorzeitigem Marasmus: nach erschöpfenden Krankheiten, bei Cataracta incipiens und bei Entwicklung von Glaucoma simplex.

Die Diagnose der Presbyopie ist leicht. Es ist zunächst festzustellen, dass die Sehschärfe für die Entfernung gut ist, dann dass die mangelnde Deutlichkeit für die Nähe sofort durch schwache Convexgläser hergestellt wird, und endlich, dass die Accommodationsbeschränkung in richtigem Verhältniss zum Lebensalter steht. Theils hierdurch, theils durch das Verhalten der Pupille werden Verwechslungen mit Accommodationsparese ausgeschlossen. Die Pupille ist bei Presbyopie in der Regel verengert, bei Accommodationsparese fast immer erweitert.

Die Therapie hat einfach die Aufgabe, durch Convexgläser die in Wegfall gekommene Leistung der Accommodation zu ersetzen. Sobald Presbyopie anfängt Beschwerden zu machen, welchen durch schwache Convexgläser ($\frac{1}{6}$ bis $\frac{1}{4}$) abgeholfen wird, sollten die nöthigen Convexbrillen stets zum Arbeiten benutzt werden. Es führt zu gar nichts durch Anstrengung der Augen den Gebrauch der Brillen hinauszuschieben, ebenso wenig aber ist ein Grund vorhanden Brillen zu gebrauchen, so lange als trotz der Abrückung des Nahepunktes noch ohne Beschwerden anhaltendes Lesen, Schreiben u. s. w. möglich ist.

Die Stärke der zu verordnenden Convexgläser hängt ab von der Beschäftigungsweise des Patienten. Je nachdem der Nahepunkt mehr oder weniger über diejenige Entfernung hinausgerückt ist, welche die Presbyopen für ihre Arbeiten innezuhalten wünschen, sind stärkere oder schwächere Gläser nöthig. Zum Lesen und Schreiben genügt es durchschnittlich den Nahepunkt auf eine Entfernung von 12" bis 15" zu bringen. Bei einfacher nicht complicirter Presbyopie und guter Sehschärfe kann man meistens die Wahl der passenden Brillen zu einem guten Theil den Patienten überlassen. Von Zeit zu Zeit, und in dem Maasse als der Nahepunkt allmählig weiter vom Auge abrückt, müssen etwas stärkere Gläser gewählt werden. Für sonst gesunde Augen ist es gewiss am zweckmässigsten ungefärbte Gläser zu verwenden. Die vielleicht etwas zu sehr in die Mode gekommenen gebläuten Gläser sind zwar meistens anfänglich für den Gebrauch

ganz angenehm, aber indem sie die Retina der normalen Einwirkung des weissen Lichtes entziehen, machen sie dieselben in abnormer Weise empfindlich, woraus dann die Nothwendigkeit fortwährend blaue Gläser zu gebrauchen hervorgeht. Diese abnorme Steigerung der Sensibilität ist nun mindestens eine Unbequemlichkeit, ausserdem aber ist sie als eine Vermehrung der Krankheitspraedispositionen zu betrachten.

Ermittelung der Sehschärfe.

Wir haben schon bei der Diagnose der Presbyopie angedeutet, dass dieselbe gleichzeitig eine Bestimmung darüber erfordert, ob die Sehschärfe normal ist, und müssen daher die Methode für die Bestimmung der Sehschärfe noch nachtragen. Man kann sich ein ausreichendes Urtheil bilden durch Untersuchung des Sehvermögens mittelst Druckproben von verschiedener Grösse, wie sie z. B. in den Jaeger'schen Schriftscalen zusammengestellt sind. — In mancher Beziehung genauer und vergleichbarer werden die Untersuchungsergebnisse, wenn man die von Snellen angegebenen Probefuchstaben benutzt, deren Grösse nach einem bestimmten Maassstab zunimmt.

Snellen ging bei der Construction seiner Schriftproben von dem empirisch festgestellten Grundsatz aus, dass lateinische Buchstaben von möglichst quadratischer Form bei normaler Sehschärfe durchschnittlich unter einem Sehwinkel von 5 Minuten erkannt werden. Es wurde demnach das Buchstabensystem in der Weise construirt, dass die No. I. der Probefuchstaben in 1 Fuss Entfernung, No. II. 2 Fuss u. s. w., No. XX. in 20 Fuss, No. C. in hundert Fuss Entfernung in einen Sehwinkel von 5 Minuten eingeschlossen sind. Wird also z. B. No. XX. in 20' deutlich erkannt, aber nicht No. I in 12'', so beweist dies, dass volle Sehschärfe vorhanden ist, dass aber vermuthlich die Accommodation nicht ausreicht, das Auge auf eine Entfernung von 12'' Objectdistance einzurichten; diese Vermuthung wird zur Gewissheit, sobald durch die geeigneten Convexgläser auch No. I. in 12'' deutlich gesehen wird.

Wird ferner z. B. No. I. in 12'' deutlich gesehen, aber No. XX. in 20' nicht erkannt, so würde wiederum volle Sehschärfe erwiesen, aber das Vorhandensein von Myopie zu vermuthen sein, und es würde diese Vermuthung dadurch bestätigt werden müssen, dass mit passenden Concavgläsern auch No. XX. in 20' erkannt würde.

Ferner: erkennt Jemand (nach Correction etwa vorhandener Refractions- oder Accommodations-Anomalien) No. XX. nicht zu 20' son-

dem z. B. erst in 10' Entfernung, so würde daraus eine Herabsetzung der Sehschärfe sich ergeben. Man kann nun sehr leicht den Grad der Schwachsichtigkeit dadurch ausdrücken, dass man die Entfernung, in welcher die Probetuchstaben erkannt werden sollten (d. h. in welcher sie unter einen Sehwinkel von 5 Minuten erscheinen), dividirt durch die Entfernung, in welcher sie wirklich erkannt werden; also in dem eben angeführten Beispiel würden wir eine Sehschärfe von $\frac{1}{2} = \frac{1}{2}$ finden; oder erkennt Jemand in 20' Entfernung nicht No. XX sondern erst No. 70, so würde sich eine Sehschärfe von $\frac{1}{7} = \frac{1}{7}$ ergeben.

Man darf beim Gebrauch dieser Schriftproben nicht vergessen, dass die Probetuchstaben nur bei mittlerem Tageslicht unter einem Sehwinkel von 5 Minuten erkannt werden, bei sehr heller Beleuchtung wird der erforderliche Sehwinkel kleiner, bei geringer Beleuchtung erheblich grösser. Aus den durch die Witterungsverhältnisse bedingten Schwankungen des Tageslichtes resultirt nun eine bei der Benutzung der Schriftproben schwer zu vermeidende Fehlerquelle. Die ziemlich naheliegende Idee bei Benutzung der Snellen'schen Schriftproben das Tageslicht ganz aufzugeben und künstliche Beleuchtung anzuwenden, ist ebenfalls mit vielen Schwierigkeiten verbunden, da auch die künstliche Beleuchtung erheblichen und schwer controllirbaren Schwankungen unterworfen ist, und da, wenn wir einen Patienten aus dem Tageslicht in ein lediglich künstlich beleuchtetes Zimmer bringen um dort die Sehschärfe zu untersuchen, zunächst eine Adaption der Retina auf die veränderte Beleuchtung eintreten muss. Hierin liegt nun eine kaum zu vermeidende Fehlerquelle, da die Gesetze, nach welchen die Adaption der Retina für verschiedene Lichtintensitäten erfolgt, noch nicht hinreichend bekannt sind.

Am einfachsten scheint es die unvermeidlichen Intensitätsschwankungen des Tageslichts auf irgend eine Weise mit in Rechnung zu ziehen. Für meinen Privatgebrauch habe ich daher einen von der gewöhnlichen Regel etwas abweichenden Ausdruck der Sehschärfe zweckmässig gefunden. Schreibt man nach der Snellen'schen Vorschrift als Nenner des Bruches die vom Patienten erkannte Nummer der Schriftproben, während der Zähler die in Fuss ausgedrückte Entfernung derselben angiebt, so wird nur der Nenner vom Wechsel der Beleuchtung beeinflusst. Der aus dieser Quelle entspringende Fehler wird aber geringer, wenn wir auch den Zähler demselben Einfluss unterwerfen. Ich ziehe es daher vor als Zähler des Bruches diejenige Nummer der Schriftproben zu notiren, welche ich gleichzeitig mit dem Patienten und in derselben Entfernung erkennen kann. Natürlich sind auch damit nur einige, nicht alle Fehlerquellen beseitigt.

Myopie.

Myopie ist vorhanden sobald Lichtstrahlen, welche parallel auf die Cornea treffen, bei völliger Accommodationsruhe des Auges nicht auf der Retina zu einem Bildpunkt vereinigt werden, sondern sich bereits vor derselben überkreuzen: natürlich kommt dann für jeden weit entfernten Objectpunkt auf der Retina ein Zerstreuungskreis zu Stande; die Netzhautbilder entfernter Objecte sind folglich diffus und unscharf. Um auf der Retina ein scharfes Bild zu entwerfen, muss sich der leuchtende Punkt (oder das fixirte Object) dem Auge bis auf eine gewisse Entfernung annähern. Der fernste Punkt des deutlichen Sehens liegt also nicht, wie beim emmetropischen Auge, in unendlicher sondern in einer geringeren Entfernung.

Man kann die Lage des Fernpunktes direct bestimmen durch Ermittlung der Entfernung, in welcher Schriftproben von geeigneter Grösse noch gelesen werden. Erkennt jemand z. B. No. I der Snel-len'schen Probebuchstaben noch bei 12'', No. II aber nicht mehr in 24'', so ist mit Sicherheit anzunehmen, dass der Fernpunkt zwischen 12'' und 24'' liegt, und es wird sich seine genauere Lage durch weitere Versuche bestimmen lassen.

Für alle Fälle ist es das zweckmässigste die Untersuchung auf diese Weise zu beginnen, dann aber die gewonnenen Resultate noch dadurch zu controlliren und zu vervollständigen, dass man die von entfernten Objecten ausgehenden Lichtstrahlen durch Zuhülfenahme von Concavgläsern so divergent macht, als ob sie vom Fernpunkt ausgegangen wären. Liegt der Fernpunkt z. B. in 16'', und bringen wir ein Concavglas von 16'' negativer Brennweite dicht vor das untersuchte Auge, so werden parallele Lichtstrahlen nach ihrer Brechung im Concavglas so divergiren, als wenn sie vom negativen Brennpunkt desselben ausgegangen wären, unserer Voraussetzung nach fällt aber dieser negative Brennpunkt zusammen mit dem Fernpunkt. (Beide liegen 16'' vom Auge — der Abstand zwischen Concavglas und Auge kann hier noch vernachlässigt werden —). Es wird unter diesen Umständen also deutlich in die Ferne gesehen, und z. B. bei Benutzung der Probebuchstaben auch für grössere Entfernung volle Sehschärfe gefunden. Ein schwächeres Concavglas als $-\frac{1}{16}$ würde dieses Resultat nicht erreichen, weil der negative Brennpunkt desselben in grösserer Distanz vom Auge liegen würde als der Fernpunkt, wohl aber würde mit einem stärkeren Glase z. B. $-\frac{1}{14}$ oder

— $\frac{1}{12}$ noch deutlich gesehen werden können: die parallel auf das Concavglas fallenden Lichtstrahlen würden dann so divergent aus demselben austreten, als wenn sie von einem 14" oder 12" entfernten Punkte ausgegangen wären, und auf diese Entfernungen kann sich ein myopisches Auge, dessen Fernpunkt in 16" liegt, durch eine geringe Anspannung seines Accommodationsvermögens einrichten. Da wir aber die Aufgabe haben, die optische Einstellung des Auges bei völliger Accommodationsruhe zu bestimmen, so ergibt sich hieraus die wichtige Regel, dass nur das schwächste Concavglas, mit welchem in der Ferne noch deutlich gesehen wird, einen richtigen Ausdruck für die Lage des Fernpunktes giebt. Man darf sich dabei nicht auf die subjectiven Angaben der Patienten verlassen, die blosse Angabe des „besseren oder deutlicheren Sehens“ ist nicht ausreichend, wenn nicht eine durch die Probetuchstaben nachweisbare Verbesserung der Sehschärfe damit verbunden ist. Man versucht also immer schwächere Concavgläser, und erst solche Gläser, welche eine merkliche Herabsetzung der Sehschärfe bedingen sind der Regel nach als zu schwach zu betrachten.

Ist die Sehschärfe, wie bei den höheren Graden von Myopie in der Regel, herabgesetzt, so ist das schwächste Concavglas, mit welchem die eben erreichbare Sehschärfe noch gewonnen werden kann, als der approximativ richtige Ausdruck der Myopie zu betrachten.

Erfordert die Lage des Fernpunktes die Anwendung mässig starker Concavgläser (z. B. — $\frac{1}{12}$ oder mehr), so besteht ein sehr einfaches Mittel, darüber zu entscheiden ob dieselben zu stark sind oder nicht darin, dass man dieselben und damit natürlich zugleich ihren negativen Brennpunkt etwas vom Auge abrückt; fiel bei richtiger Stellung des Glases der negative Brennpunkt zusammen mit dem Fernpunkt, so muss beim Abrücken des Glases der erstere weiter entfernt liegen als der Fernpunkt und das Sehen dadurch an Schärfe verlieren. Wird daher beim Abrücken des Glases ebenso scharf oder selbst schärfer gesehen als wenn dasselbe dicht ans Auge gehalten wird, so ist das Concavglas jedenfalls zu stark. Bei starken Concavgläsern darf streng genommen der Abstand zwischen Concavglas und Auge nicht vernachlässigt werden; beträgt derselbe z. B. einen halben Zoll und liegt der Fernpunkt 3" vom Auge, so wird erst mit — $\frac{1}{2,5}$ der negative Brennpunkt mit dem Fernpunkt zusammenfallen.

Der Grad der Myopie wird bestimmt nach der Lage des Fernpunktes; liegt derselbe z. B. in 16", so bezeichnet man dies als

$M \frac{1}{16}$, liegt er in 3" als $M \frac{1}{3}$. Dasjenige Concavglas, dessen negativer Brennpunkt mit dem Fernpunkt zusammenfällt, wird als das neutralisirende Glas bezeichnet. Der Fernpunkt des mit dem neutralisirenden oder vollständig corrigenden Glase bewaffneten Auges liegt wie der des emmetropischen Auges in unendlicher Entfernung.

Anatomische Veränderungen.

Die optische Ursache der Myopie suchte man früher gewöhnlich in einer zu starken Krümmung der Cornea, jedoch mit Unrecht; Donders kam durch ophthalmometrische Messung der Hornhautkrümmung bei Myopen zu dem unerwarteten Resultat, dass im Allgemeinen der Krümmungsradius der Cornea bei Myopie grösser ist als bei Emmetropie. Natürlich aber kann eine zu starke Hornhautkrümmung, wenn sie vorkommt, Myopie verursachen. Aehnlich gestaltet sich die Betheiligung des Linsensystems; Veränderungen desselben können Myopie veranlassen, doch ist dies verhältnissmässig nicht häufig der Fall. Verschiebung des Linsensystems nach vorn muss aus optischen Gründen den Brechzustand erhöhen, scheint aber als Ursache von Myopie kaum ins Gewicht zu fallen; häufiger zeigt sich Kurzsichtigkeit bedingt durch eine abnorme Erhöhung des Brechungsindex besonders im Linsenkern. Der Zustand ist ophthalmoscopisch leicht zu erkennen, wenn die Pupille weit genug oder auch durch Mydriatica erweitert ist. Meistens reflectirt der Linsenkern sowohl bei Betrachtung mit unbewaffnetem Auge und Tagesbeleuchtung, als bei focaler Beleuchtung stärker als in der Norm; dann zeigt sich bei ophthalmoscopischer Beleuchtung besonders mit dem lichtschwachen Spiegel der Linsenkern deutlich von der Corticalis differenzirt; am besten sieht man dies, wenn man mit kleinen Drehungen des Spiegels den Linsenkern gewissermassen umkreist. Diese Veränderung kommt vor als Anfangsstadium des Kernstaars, und zwar sowohl in vorher gesunden Augen, als nach (geheiltem) Glaucom; manchmal findet man sie auch als eine der mannigfachen Complicationen, welche bei Myopie durch Sehaxenverlängerung zu Stande kommen. Dass durch anhaltende Accommodationsanspannung eine scheinbare Myopie bedingt werden kann, wird bei den Accommodationskrankheiten Erörterung finden.

Als häufigste und wichtigste Ursache der Myopie ist dagegen Verlängerung der Sehaxe zu bezeichnen. Es kann geschehen, dass da-

bei gleichzeitig auch die übrigen Durchmesser des Auges vergrössert sind, in der Regel verlängert sich der sagittale Durchmesser in vorwiegender Weise und das Auge nimmt in Folge dessen eine ellipsoide Form an. Die Ausdehnung der Membranen findet hauptsächlich am hinteren Umfang des Auges statt, und zieht meistens auch die Eintrittsstelle des Sehnerven in ihr Bereich. Der grösste Durchmesser fällt daher gewöhnlich ungefähr mit der Augenaxe zusammen, er kann aber auch eine seitliche Abweichung zeigen (meisten medianwärts), oder ungefähr mit der Richtung der Sehnervenaxe zusammenfallen. Nach E. v. Jaeger*) kann sogar die stärkste Ausdehnung der Sclera zwischen Sehnerv und Hornhaut an der medialen Seite des hintern Bulbusumfanges stattfinden.

Die Bezeichnung dieser zuerst von Scarpa beschriebenen Formveränderung als Staphyloma posticum ist in sofern nicht ganz zutreffend, als es sich bei regulärer, nicht complicirter Myopie keineswegs um so umschriebene und steil aufsteigende Erhebungen handelt, wie sie z. B. bei vorderen Scleralstaphylomen zu Stande kommen. Das Auge behält vielmehr, wie Fig. 5 darstellt, trotz der Verlängerung des sagittalen Durchmessers eine regelmässige Form. Die Sclera wird in ihrem

Fig. 5**).



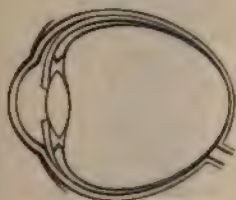

ganzen Umfange ausgedehnt und verdünnt, an der temporalen Seite mehr als an der medialen und am meisten in der Gegend des hinteren Pols. Die Verdünnung erreicht hier einen so hohen Grad, dass diese Stelle (am herausgenommenen Auge) bläulich durchschimmert — ganz wie bei vorderen Scleralstaphylomen —, und dass, wenn man die Cornea dem Licht zuwendet, die auf der verdünnten Stelle entworfenen umgekehrten Bilder der äusseren Objecte deutlich sichtbar werden. Manchmal wird sogar während des Lebens die bläuliche Färbung in der Gegend des hinteren Pols erkennbar, wenn man die Cornea stark nach innen wenden lässt.

*) Einstellungen des dioptrischen Apparats. Wien 1861. pg. 54.

**) Nach Donders: Anomalien der Refraction etc. Fig. 145.

auf Einen sehr bemerkenswerthen Einfluss üben diese Veränderungen die Eintrittsstelle der Sehnerven aus.

Zunächst wird durch die Dehnung der Membranen in der Gegend hinteren Pols der Sehnerv, wie auch in Fig. 5 sichtbar, etwas zur Seite nach der medialen Wandung des Bulbus hin verschoben.

Ausserdem erfährt das Verhältniss der beiden Sehnervenscheiden zu einander eine wesentliche Veränderung. Da die innere Nervenscheide mit dem Nerven selbst untrennbar zusammenhängt, während die äussere in die Sclera übergeht, so übt die Ausdehnung der letzteren einen Zug aus auf die äussere Sehnervenscheide, wodurch dieselbe von der inneren entfernt und folglich der Zwischenraum zwischen beiden verbreitert wird. (Vergl. Fig. 61.)

Fig. 147.



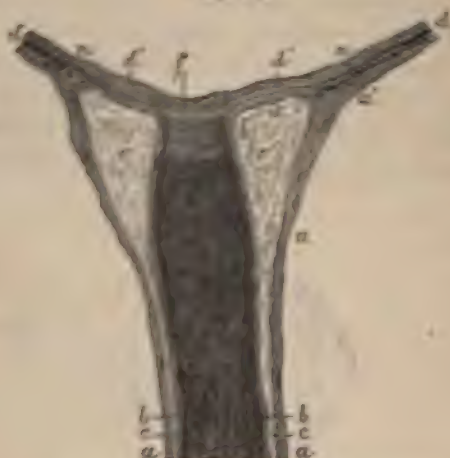

Nach Donders kam die auf diese Weise an der äusseren Fläche der Sclera geschehende Verbreiterung der Eintrittsstelle des Sehnerven bis 8 Mm. oder mehr betragen und so der Anschein entstehen, als ob der Sehnerv gleichsam auf eine zweite Terasse

*) nach Donders l. c. Fig. 147.

Der Zwischenraum (c) zwischen innerer (b) und äusserer Nervenscheide (a) verbreitert sich in der Nähe der Sclera mehr und mehr. Der grösste Theil der äusseren Scheide (a'') verschmilzt mit der Sclera; ein dünnerer Gewebzug a' schlägt die Richtung nach den Sehnerven ein und verschmilzt mit dem von der inneren Nervenscheide abgewinkelten Faserzuge b'. Die Sclera besteht folglich an dieser Stelle nur aus einer sehr dünnen Lamelle (a' b'), welche nach rückwärts c' von einem lockeren und gedehnten Bindegewebe begrenzt, vorn von der vollständig atrophischen und pigmentlosen Choroides bedeckt ist. f ist die Lamina cribrosa, und das oberhalb der Choroides (d d') gelegene n die Retina.

des Staphyloms aufgesetzt wäre. Diese Verbreiterung des Zwischenraums zwischen äusserer und innerer Sehnervenscheide wird bereits von v. Ammon*) erwähnt; die Untersuchungen von E. v. Jaeger**) ergeben: dass dieselbe auch bei Myopie geringeren Grades vorkommt.

Die Choroidea verhält sich in der Regel in ihren vorderen Abschnitten normal, erfährt aber, je mehr sie sich dem Bereich der Ausbuchtung annähert, eine mehr und mehr hervortretende Verdünnung. Entfärbung und Atrophie, welche ihren höchsten Grad dicht an der Eintrittsstelle des Sehnerven erreichen, so dass hier nichts weiter von der Choroidea übrig bleibt, als eine dünne structurlose durchsichtige Membran, welche keine Spur von Gefässen, auch keine Choriocapillaris mehr enthält. Ausserhalb dieser völlig atrophirten Partie zeigen sich jedoch die anatomischen Elemente der Choroidea nur wenig verändert. Das Pigmentepithel bildet eine regelmässige Schicht, die einzelnen Zellen verlieren jedoch in den stärker gedehnten Partien mehr oder weniger ihre Pigmentmoleküle und können sogar völlig pigmentlos werden: stellenweise zeigen sie sich auch deutlich vergrössert und zugleich abgeplattet: in ähnlicher Weise verhalten sich die verästelten Pigmentzellen des Choroidalstroma; vorn wo die Choroidea eine normale Dicke zeigt, bleiben sie ganz normal, weiter nach rückwärts werden sie allmählig pigmentärmer und endlich völlig pigmentlos.

Eine weitere Folge der Dehnung, welche die Choroidea erleidet, ist die, dass die vorderen Abschnitte derselben, der Ciliarkörper sammt der Iris, gleichzeitig mit dem gesammten Linsensystem, etwas nach rückwärts rücken, worin die bei myopischen Augen häufig vorkommende Vertiefung der vorderen Kammer ihren Grund hat. Der vermittelt einer sehnigen Insertion am Hornhautrand befestigte Ciliarmuskel erfährt bei diesem Vorgang eine Dehnung, welche zu Atrophie desselben Veranlassung geben kann.

Die Retina zeigt (in nicht complicirten Fällen von Myopie) keine mit Sicherheit nachgewiesenen Veränderungen.

Ophthalmoscopisches Bild.

Fast constant zeigen sich bei Myopie Veränderungen an der Eintrittsstelle des Sehnerven und zwar an ihrem temporalen Umfange, wo

*) v. Ammon, Zeitschrift für d. Ophthalmologie. Bd. II. pg. 250.

**) Einstellungen des dioptr. Apparates. Taf. II. Fig. 18 bis 29.

in einem, der Regel nach scharf begrenzten sichel- oder halbmondförmigen Gebiet ein mehr oder weniger entwickelter Grad von Atrophie der Choroidea vorhanden ist. In manchen Fällen ist nur das Pigmentepithel entfärbt oder auch zu Grunde gegangen, so dass das Choroidalstroma mit grosser Deutlichkeit sichtbar wird. In den meisten Fällen aber ist auch im Stroma eine unverkennbare Atrophie vorhanden, und die ganze Choroidea wird in ein dünnes structurloses durchsichtiges Häutchen verwandelt, welches den weissen Reflex der Sclera in keiner Weise abschwächt. In manchen Fällen findet man im Bereich der Choroidalatrophie noch einzelne grössere Gefässe erhalten. Diese verschiedenen Befunde kommen ziemlich regellos vor. Manchmal ist bei hochgradiger Myopie und einer fast dem Sehnervendurchmesser an Grösse gleichkommenden Ausdehnung der atrophirenden Partie nur das Pigmentepithel entfärbt, während in anderen Fällen bei geringer Myopie vielleicht nur eine kleine aber völlig atrophische Sichel sich dem Sehnervenrande anschliesst.

Die atrophische Partie ist gegen die angrenzende Choroidea häufig durch eine ziemlich regelmässig rundliche, manchmal auffallend dunkel gefärbte Linie abgegrenzt; einzelne Fälle zeigen, wenn die Atrophie sich in der Choroidea weiter verbreitet hat, wohl auch Andeutungen mehrerer solcher concentrischen Bogenlinien. In andern Fällen erscheint die atrophische Partie auf eine mehr oder weniger unregelmässige Weise abgegränzt.

In der überwiegenden Mehrzahl der Fälle entwickelt sich diese circumscribte Choroidalatrophie am temporalen Sehnervenrande und breitet sich von hier aus nach der macula lutea hin aus, in der Regel jedoch ohne dieselbe zu erreichen. Die Vergrösserung des atrophischen Terrains erfolgt nämlich nicht allein durch Uebergreifen des atrophischen Processes auf das angränzende Choroidalgewebe, sondern zugleich wesentlich durch weitere Dehnung der bereits verdünnten und dadurch widerstandsunfähiger gewordenen Theile; es wird dadurch der Abstand zwischen macula lutea und Sehnerv vergrössert und letzterer zugleich mehr medialwärts dislocirt.

Bei hochgradiger Myopie breitet sich die Choroidalatrophie häufig um den ganzen Sehnerven aus; derselbe zeigt sich von einem weissen Ring umgeben, dessen Breite am temporalen Umfang gewöhnlich beträchtlicher ist als nach allen übrigen Richtungen.

Ziemlich selten schliesst sich der atrophische Fleck an den unteren Sehnervenumfang an, häufiger schon steht er diagonal nach unten aussen oder oben aussen, am allerseltensten hat das atrophische Bereich am obern Sehnervenumfang seinen Sitz, doch kommt auch

dieser Fall vor. *) Auch ausschliessliche Entwicklung der Atrophie am medialen Umfang des Sehnerven wird beobachtet.

Häufig scheinen besonders kleinere atrophische Sicheln nicht ganz im Niveau des übrigen Augenhintergrundes zu liegen, wenigstens findet man sehr oft, dass die Netzhantgefässe bei ihrem Uebergang von der Peripherie auf das atrophische Gebiet eine kleine Richtungsänderung erfahren, welche nur als der Ausdruck eines Ueberganges in ein tieferes Niveau aufzufassen ist. Donders**) sowohl als Mauthner***) lassen diese Niveaudifferenz nur als Ausnahmезustand gelten, — und auch ich habe mich früher in diesem Sinne ausgesprochen, weil ich gerade bei hochgradiger Myopie mit ausgedehnter secundärer Choroidal-Atrophie die ophthalmoscopischen Zeichen der Niveaudifferenz vermisste. Die Sache stellt sich jedoch etwas anders, wenn man hauptsächlich jene mässig grossen Sicheln berücksichtigt, deren Durchmesser geringer ist als der des Sehnerven. Besonders, wenn die Sichel scharf begrenzt und mit der erwähnten dunkeln Linie umsäumt ist, macht sie mir häufig den Eindruck einer flachen Ectasie. Der Sehnerv zeigt in diesen Fällen, wenn die Ectasie nur die eine Seite desselben einnimmt, gewöhnlich eine Schiefstellung in der Weise, dass sein dem grössten Durchmesser der Ectasie entsprechender Rand tiefer steht; und ausserdem eine Formveränderung der Art, dass sein Querschnitt ein Oval bildet, dessen kleiner Durchmesser zusammenfällt mit der Längsrichtung der Ectasie†). Zum Theil ist diese Formveränderung des Sehnerven gewiss nur eine scheinbare, schon seine Dislocation nach der medialen Bulbuswand bewirkt, dass wir ihn in schieferer Richtung als sonst und daher perspectivisch verkürzt sehen und noch mehr muss dies der Fall sein, wenn die Sehnervenoberfläche noch ausserdem die eben angedeutete Schiefstellung erfährt. Bei geringer Ausdehnung der Choroidal-Atrophie zeigt sich der Sehnerv gewöhnlich deutlich contourirt und gegen das angränzende weisse Scleralgebiet scharf abgegrenzt; nimmt die Atrophie einen grösseren Theil des Augenhintergrundes ein, so wird gewöhnlich auch die Begränzung des Sehnerven sehr undeutlich.

Die Netzhantgefässe treten auf dem weissen Hintergrund der Sclera mit ungewöhnlicher Deutlichkeit hervor, sind aus demselben Grunde manchmal auch in grösserer Anzahl sichtbar und zeigen ausserdem häufig einen deutlich gestreckten Verlauf.

*) Siehe: Streatfeild Ophthalm. Hosp. Rep. V. 1. pg. 80 und Mauthner: Lehrbuch der Ophthalmoscopie, pg. 422.

**) l. c. pg. 300.

***) l. c. pg. 421.

†) Vgl. Liebreich. Arch. f. Ophth. Bd. VII. Abth. 2. pg. 124.

Die an die atrophische Stelle angränzende Choroidea kann völlig unverändert erscheinen, nicht selten aber zeigt sie ebenfalls Spuren einer Atrophie geringeren Grades, sie erscheint etwas heller gefärbt und durchscheinender, ihre Intervascular-Räume auch wohl in Folge der Dehnung etwas verbreitert.

Die hier in Rede stehende *circumscribed Choroidatrophy* fehlt nur selten bei Myopie und die Ausdehnung der atrophischen Partie steht nach Donders in einem ziemlich genauen Durchschnittsverhältniss zum Grade der Myopie und zum Lebensalter. Die Richtigkeit dieses Satzes wird dadurch nicht alterirt, dass nicht unerhebliche individuelle Verschiedenheiten vorkommen. Die *consecutive Atrophie* kann sehr gering sein bei ziemlich hohen Graden von Myopie, und andererseits bekommt man deutliche den temporalen Umfang des Sehnerven umgebende weisse, sogar leicht *ectatische Sichel*n, auch zu sehen bei Emmetropie, sogar bei Hypermetropie, und zwar durchschnittlich bei älteren Individuen noch häufiger als bei jüngeren. Der ophthalmoscopische Befund ist in vielen dieser Fälle, abgesehen vom Brechzustand genau derselbe wie bei Myopie. Andererseits aber ist es unverkennbar, dass hier ganz allmähliche Uebergänge in den Normalzustand vorkommen, so dass man im einzelnen Fall darüber schwanken kann, ob man es mit einer atrophischen Sichel oder nur mit einem etwas breiteren „*Scleralstreifen*“ zu thun hat.

Jedenfalls aber ist der Zusammenhang zwischen Myopie und Atrophie der Choroidea unzweifelhaft, und es ist nur noch die Frage zu erörtern, warum sich dieselbe so constant gerade am temporalen Sehnervenumfange entwickelt und nicht an den Stellen der Choroidea, welche der Sehaxe näher liegen. Es ist dabei zu bedenken, dass die Choroidea am Sehnervenrande fest mit der Sclera verwachsen ist, und häufig sogar einzelne Faserzüge in die Nerven selbst hinein schickt; es kann sich daher die Choroidea an dieser Stelle der Dehnung weniger entziehen, als an den übrigen Stellen, an welchen sie nur locker mit der Sclera zusammenhängt. Da nun ausserdem hauptsächlich der sagittale Durchmesser des Auges gedehnt zu werden pflegt, so erklärt es sich, weshalb die Atrophie der Choroidea gerade an der temporalen Seite der Sehnerven ihren Anfang nimmt.

Indessen schon die scharfe Begränzung, welche die Atrophie in vielen Fällen zeigt, deutet darauf hin, dass gewisse locale Gründe die diffuse Wirkung, welche die Dehnung der gesammten Choroidea ausüben müsste, auf ein scharf *circumscribed* Gebiet beschränken. Ebenso muss der Umstand, dass die Atrophie sich häufig genug auch auf den medialen Sehnervenumfang ausbreitet und seinen ganzen Querschnitt ringförmig umfasst, auf eine Betheiligung des Sehnerven

selbst hinweisen. Nichts liegt näher als hierbei an die Verbreiterung des Raums zwischen den beiden Sehnervenscheiden zu denken. Ebenso wie auf die Choroidea wirkt die Verlängerung des sagittalen Durchmessers auch dehnend auf die Sclera und ihr Ausweichen nach rückwärts muss nothwendiger Weise einen Zug ausüben auf die mit ihr verwachsene äussere Sehnervenscheide. Indem diese dem Zuge nachgiebt und sich von der inneren Scheide entfernt, verlieren die am Sehnervenrande gelegenen innersten Lamellen der Sclera (vgl. pg. 24 Fig. 6 a' b') ihre Stütze, sie werden ausgedehnt und verdünnt in dem Maasse, als der Zwischenraum zwischen beiden Scheiden wächst. Dasselbe geschieht nun auch mit der Choroidea, welche sowohl mit der inneren Fläche der Sclera als mit dem Sehnervenrande und der lamina cribrosa ihre normalen Verbindungen beibehält. Es scheint sehr begreiflich, dass diese äusserst dünne Stelle schon dem normalen Glaskörperdruck nachgiebt und eine, wenn auch in der Regel nicht sehr beträchtliche Ectasie bildet. Aeusserlich ist dieselbe natürlich nicht wahrnehmbar, da sie zu klein ist und von der äusseren Sehnervenscheide bedeckt wird; diese Hindernisse kommen indessen bei der ophthalmoscopischen Untersuchung nicht zur Geltung. Es braucht unter diesen Umständen die darüber gelegene Choroidea noch gar nicht einmal völlig atrophisch geworden zu sein; schon bei ganz geringer Atrophie der Choroidea am Sehnerven kann man manchmal aus dem Verlauf der Netzhautgefässe auf das Vorhandensein einer kleinen ectatischen Ausbuchtung schliessen.

Liegt bei hochgradigerer Myopie der grösste Durchmesser des Auges ungefähr in der Sehnervenaxe, so scheint die äussere Sehnervenscheide nach allen Seiten hin sich von der inneren zu entfernen und die Choroidalatrophie die ringförmige Gestalt anzunehmen, was, wie Donders ausdrücklich bemerkt, bei dem Auge, dessen Sehnerv in Fig 6 abgebildet ist, in der That der Fall war.

Natürlich kann bei hochgradiger Myopie die durch die Andehnung der Augenhäute bedingte diffuse Atrophie der Choroidea das durch die äussere Sehnervenscheide abgegrenzte Terrain leicht überschreiten, indessen erkennt man doch häufig selbst in diesen Fällen auf dem weissen Hintergrund der durch die Choroidalatrophie blossgelegten Sclera eine scharfgezeichnete bogenförmige Linie, welche mit Wahrscheinlichkeit als die Verbindungslinie der äusseren Sehnervenscheide mit der Aussenfläche der Sclera aufgefasst werden kann.

Ursachen und Verlauf.

In der Mehrzahl der Fälle ist die Myopie, oder wenigstens die Disposition dazu als angeboren oder ererbt zu betrachten. Andererseits aber steht ebenfalls fest, und man hört dies häufig genug von den Myopen selbst bestätigen, dass Anstrengungen der Augen die Entwicklung der Myopie begünstigen.

Dass eine lange fortgesetzte Accommodationsanspannung an sich nicht genügend ist, Sehaxenverlängerung einzuleiten, folgt deutlich genug aus dem Verhalten des Sehactes bei Hypermetropie. Indessen die Sache mag sich anders verhalten, wenn abnorme Resistenzverhältnisse der Sclera gegeben sind, und wenn neben der Accommodationsanspannung noch andere Momente gleichzeitig mit in Wirkung treten, nämlich starke Convergenz der Sehaxen und übergebogene Kopfhaltung. Erstere ist mit einer Drucksteigerung verbunden, welche die Dehnung der Sclera begünstigt, letztere bewirkt eine passive Blutstauung, welche ebenfalls die consecutive Dehnung der Membranen befördern muss. Alle diese Momente treten beinahe mit Nothwendigkeit ein, sobald Arbeiten bei unzureichender Beleuchtung vorgenommen werden. Die Gewohnheit, das Bücherlesen bis weit in die Dämmerung hinein fortzusetzen, welches Kinder leicht annehmen, nicht minder aber unvollkommene Schuleinrichtungen sind daher häufige Ursachen von Myopie.

Es ist unter diesen Umständen nicht zu verwundern, dass Myopie eine sehr weit verbreitete Abnormität ist; schon im frühen Kindesalter kommt sie vor und zeigt mit der Zunahme des Lebensalters eine Progression, sowohl in Bezug auf ihre Häufigkeit als auf die Höhe ihres Entwicklungsgrades.

Müssen wir für die meisten Fälle die eigentliche Grundursache der Myopie in einer angeborenen Nachgiebigkeit der Sclera am hintern Umfang des Auges suchen, so lässt sich gewiss annehmen, dass derselbe Zustand auch erworben vorkommen kann. Hierfür spricht unter andern der Umstand, dass man nicht selten bei Kindern nach acuten Exanthemen, z. B. Masern oder Scharlach, sich Myopie in kurzer Zeit entwickeln sieht. Auch bei Hornhauttrübungen kommt Myopie relativ häufig vor, nicht sowohl auf Grund stärkerer Wölbung der Cornea, denn meistens sind gleichzeitig die ophthalmoscopischen Zeichen vorhanden, welche für Verlängerung der Sehaxe sprechen, sondern wahrscheinlich mehr auf Grund der schlechten Beschaffenheit der Netzhautbilder, denen durch Grössenzunahme ersetzt werden muss, was ihnen an Schärfe abgeht, wozu aber starke Accommodationsspannung mit Sehaxen-Convergenz und gebeugte Kopfhaltung nöthig ist.

Ist eine Dehnung der Sclera einmal vorhanden, so ist es gewiss begreiflich, dass intraoculare Hyperaemien und leichtere Reizungszustände die Resistenz noch vermindern und der Dehnung Vorschub leisten werden; es ist ferner nicht zu leugnen, dass bei weit gediehener Dehnung der Sclera und hochgradiger Myopie häufig genug Veränderungen in der Choroidea auftreten, welche als entzündlich betrachtet werden müssen. Alles dies aber berechtigt nicht den Process von vorn herein als entzündlichen zu betrachten und die atrophische Sichel als das Product einer Sclerotico-Choroiditis posterior zu bezeichnen.

Die Myopie kann während des ganzen Lebens stationär bleiben oder sogar im vorgerückteren Lebensalter eine scheinbare oder wirkliche Verminderung zeigen. Scheinbar dadurch dass die Pupille sich verengt, wodurch die Zerstreuungskreise verkleinert und die Netzhautbilder entfernter Objecte verbessert werden; eine wirkliche Verminderung der Myopie könnte durch die oben erwähnte senile Veränderung der Linse herbeigeführt werden.

In andern Fällen ist die Myopie während einer gewissen Lebensperiode, meist bis etwa zum 25. Jahr, rasch progressiv, um dann stationär zu werden, und endlich kann es geschehen, dass die Myopie während des ganzen Lebens progressiv bleibt.

Functionsanomalien des myopischen Auges und Complicationen.

Der Myop erhält mit unbewaffnetem Auge von allen Objecten, welche sich jenseits seines Fernpunktes befinden, nur unklare, mit Zerstreuungskreisen behaftete Netzhautbilder. Bei geringen Graden von Myopie ist die dadurch bedingte Undeutlichkeit des Sehens in die Ferne häufig nicht so beträchtlich, dass die Patienten sich dadurch wesentlich beschwert fühlten, unvermeidlich aber geschieht dies bei hohen Graden von Myopie, wo selbst Objecte die nur wenige Fuss entfernt sind schon sehr verschwommene Netzhautbilder liefern. Sind dieselben nun ausserdem noch lichtschwach, wie in der Dämmerung, so wird das Sehvermögen sehr unvollkommen.

Die Grösse der Zerstreuungskreise wächst mit der Entfernung des Objectes und mit der Weite der Pupille; letztere Fehlerquelle suchen Myopen gewöhnlich durch Blinzeln und Verengerung der Lidspalte zu corrigiren.

Im Erkennen sehr feiner Objecte leisten myopische Augen dagegen häufig weit mehr als emmetropische, selbst bei mangelhafter

Beleuchtung, da die Heranrückung des Nahepunktes eine grössere Annäherung der Objecte gestattet.

Mit dem Fernpunkt rückt natürlich das ganze Accommodationsgebiet an das Auge heran, wodurch ohne Verringerung der Accommodationsbreite doch das räumliche Accommodationsterrain erheblich verkleinert wird. Ist z. B. bei $M \frac{1}{12}$ die Accommodationsbreite so gross wie wir sie oben beim emmetropischen Auge angenommen haben, nämlich $\frac{1}{A} = \frac{1}{4}$, so berechnet sich die Lage des Nahepunktes nach der Formel

$$\frac{1}{r} + \frac{1}{A} = \frac{1}{p}$$

$$\frac{1}{12} + \frac{1}{4} = \frac{1}{3}$$

Das ganze Gebiet des deutlichen Sehens erstreckt sich also von 3'' bis 12'', während der Emmetrop bei genau derselben optischen Leistung seiner Accommodation von 4'' bis in unendliche Ferne deutliche Netzhautbilder gewinnt.

Die Accommodationsbreite myopischer Augen lässt sich bestimmen, indem man die Lage des Fernpunktes und des Nahepunktes feststellt und daraus die Accommodationsgrösse berechnet, oder man kann sich den Vergleich mit dem emmetropischen Auge dadurch erleichtern, dass man zunächst durch das neutralisirende Concavglas den Fernpunkt nach unendlich verlegt und dann den Nahepunkt aufsucht.

Von besonderem Interesse ist das Verhalten der relativen Accommodationsbreiten. Der Myop lernt unwillkürlich bis in die Gegend seines Fernpunktes zu convergiren, ohne seine Accommodation in Thätigkeit treten zu lassen. Liegt z. B. der Fernpunkt in 8'' oder 10'', so wird (natürlich mit unbewaffnetem Auge) ungefähr bis auf diese Entfernung convergirt ohne gleichzeitige Accommodationsanspannung; es würde ja auch dadurch ganz unzweckmässiger Weise das Auge auf einen noch näheren Punkt eingestellt werden. Da nun Myopen noch seltener als Emmetropen in der Lage sind von ihrem Nahepunkt Gebrauch zu machen, so folgt aus der angegebenen Veränderung der relativen Accommodationsbreiten, dass das myopische Auge auf eine geringere Anspannung seiner Accommodation angewiesen ist als das emmetropische.

Nach einer anderen Seite dagegen werden an das myopische Auge häufig höhere Anforderungen gestellt, als an das emmetropische, nämlich in Bezug auf die Sehaxenconvergenz. Soll mit unbewaffneten Augen ein deutliches Sehen (also innerhalb der Accommodations-

Terrains) zugleich am binocularen Sehen festgehalten werden, so müssen die Sehaxen wenigstens bis zum Fernpunktsabstand convergiren. Es wird also bei nur einigermaßen hochgradiger Myopie eine stärkere Convergenz verlangt, als in der Regel vom emmetropischen Auge. Ausserdem aber wird die Convergenz noch durch zwei Umstände erschwert.

Zunächst wird im myopischen Auge der Winkel α , d. h. der Winkel, welchen Hornhautaxe und Sehaxe miteinander einschliessen, geringer, d. h. die Sehaxe weicht weniger als im emmetropischen Auge nach innen ab, so dass, um die Sehaxen auf einen bestimmten Punkt einzustellen, im myopischen Auge eine stärkere Convergenz der Hornhautaxen (also eine grössere Leistung der musc. rect. interni) erfordert wird, als im emmetropischen Auge.

Dazu kommt nun noch 2) dass die Formveränderung des myopischen Auges die Bewegungen erschwert. Während das nahezu kugelförmige emmetropische Auge sich in der Tenon'schen Kapsel dreht, wie etwa in einem Kugelgelenke, stösst das myopische Auge wegen seiner mehr elliptischen Gestalt bei allen Seitenwendungen auf einen viel erheblicheren Widerstand, welcher sowohl die Bewegung nach aussen als nach innen erschwert. Während aber die Bewegung nach aussen leicht ersetzt werden kann durch Drehung des Kopfes, so ist eine solche Compensation nicht möglich, wenn beide Augen zugleich nach der Medianlinie hin gedreht werden sollen. Diese erschwerte Convergenz bewirkt bei höheren Graden von Myopie sehr leicht, dass für die Nähe überhaupt auf das binoculare Sehen verzichtet wird, besonders wenn die Myopie oder die Sehschärfe beider Augen ungleich wird. Es wird dann zum Lesen etc. nur das bessere Auge benutzt, während die Sehaxe des andern nicht auf den fixirten Punkt gerichtet, sondern relativ oder absolut divergent gestellt ist. Die Beschwerden der Diplopie, welche man unter diesen Umständen erwarten sollte, treten gewöhnlich nicht ein, weil die Aufmerksamkeit sich nur mit dem deutlichen Netzhautbild des einen Auges beschäftigt und die meist von entfernteren Objecten herrührenden verwaschenen Netzhautbilder des andern Auges um so leichter vernachlässigen kann. Es ist unter diesen Umständen der Verzicht auf das binoculare Sehen als eine ganz zweckmässige Selbsthilfe zu betrachten. Diese Myopen thun gerade das, was wir ihnen anrathen müssten, sie vermeiden jede Accommodationsanstrengung und starke Sehaxen-Convergenz, und meistens auch eine überbeugte Kopfhaltung, da sie wenigstens beim Lesen das Buch vertical und den Kopf aufrecht zu halten pflegen. Zu unterscheiden von dieser

Insufficienz der Augenbewegung ist eine Insufficienz der Muskeln, von welcher später die Rede sein wird.

Eine andere und sehr beträchtliche Reihe von Functionsstörungen wird eingeleitet durch die Dehnung der Membranen bei hochgradiger Myopie. Zunächst bewirkt schon die Dehnung der Retina eine Auseinanderrückung der pecipirenden Retinalelemente; schon hierdurch wird bei hohen Graden von Myopie die Sehschärfe meist etwas herabgesetzt. Gewöhnlich indessen führen die Myopen hierüber keine Klage; da sie die Objecte näher an das Auge halten können, benutzen sie einen grösseren Sehinkel, und können daher häufig selbst kleinere Druckschrift ganz geläufig lesen, obgleich für die Ferne und mit Concavgläsern eine Herabsetzung der Sehschärfe auf $\frac{1}{2}$ oder $\frac{1}{3}$ bereits nachweisbar ist.

Zu unterscheiden von dieser Form der Schwachsichtigkeit ist eine Herabsetzung der Sehschärfe, welche bei hochgradiger Myopie nicht selten als Theilerscheinung einer Retinalirritation auftritt. Wahrscheinlich ist die Dehnung, welche die Retina und die übrigen Membranen im myopischen Auge erfahren, als Ursache dieser Irritation anzusehen. Ausser Herabsetzung der Sehschärfe zeigt sich in solchen Fällen schnelle Ermüdung beim Arbeiten, ein Gefühl von Druck und Spannung im Auge, manchmal zugleich mit Empfindlichkeit bei leichter Compression der Bulbus und ausserdem Blendungserscheinungen, subjective Lichtempfindungen und quälende Myodesopsie. Letztere bildet häufig die Hauptbeschwerde über welche Myopen zu klagen haben, und hat wohl immer ihre materielle Begründung in kleinen Formelementen des Glaskörpers, welche im ganz normalen Auge ebenfalls vorhanden sind und auf entoptischem Wege sichtbar werden. In nicht myopischen Augen werden diese „mouches volantes“ hauptsächlich dann bemerkt, wenn neben den Schattenfiguren, welche jene Formelemente des Glaskörpers auf die Retina werfen, keine andern scharfgezeichneten Netzhautbilder vorhanden sind, also beim Blick auf eine möglichst gleichförmige Fläche. Myopen finden daher nicht selten eine Abhülfe dieser Beschwerden im Gebrauch von Concavgläsern, welche die gleichförmige Unklarheit der Netzhautbilder beseitigen.

Andererseits aber ist es sehr wahrscheinlich, dass in vielen Fällen von Myopie die Myodesopsie wirklich von microscopischen Glaskörpertrübungen abhängt, da sich ja häufig genug ophthalmoscopisch sichtbare Glaskörpertrübungen entwickeln. Bei den ausge dehnten Choroidalveränderungen, welche die höheren Grade der Myopie (mehr als $\frac{1}{2}$) in der zweiten Hälfte des Lebens gewöhnlich begleiten, ist in der That das Vorhandensein solcher Trübungen die Regel. Der Glaskörper zeigt sich verflüssigt und enthält unter dem

Microscop kleine Trübungen, welche ohne eine bestimmte Structur zu zeigen lediglich ein faserig körniges Aussehen darbieten. Die Trübungen sind entweder dadurch fixirt, dass sie in feine, endlich ophthalmoscopisch nicht mehr erkennbare Fädchen auslaufen, durch welche sie mit dem noch gesunden durchsichtigen Glaskörpergewebe zusammenhängen, und haben dann ihren Sitz gewöhnlich nicht weit von der Eintrittsstelle des Sehnerven, oder die Trübungen sind frei beweglich und werden in der verflüssigten Substanz, in welcher sie schwimmen, durch die Augenbewegungen hin und her geschleudert.

Unter den eben genannten Umständen ist häufig auch eine circumscripte Trübung am hinteren Linsenpol (*cataracta polaris posterior*) vorhanden.

Bei hochgradiger Myopie, besonders im vorgerückten Lebensalter, gesellen sich zu der consecutiven Choroidaltrophie anderweitige Veränderungen von unzweifelhaft entzündlicher Natur hinzu und zwar hauptsächlich in der Gegend des aequator bulbi und am hinteren Pol. An ersterer Stelle erscheinen sie am häufigsten im untern Umfang der Choroidea in Gestalt rundlicher Flecke, welche theils durch Entfärbung und Atrophie hellroth oder weiss gefärbt sind, theils durch schwarze Verfärbung der Choroidalepithelien auffallen, oder, beides zusammen, hellere Flecke mit schwarzem Rande darstellen. Wegen der sehr peripherischen Lage dieser Veränderung sind besondere Sehstörungen damit nicht verbunden, immer aber ist darin eine Prädisposition zu schwerer Erkrankung zu erblicken.

Häufiger zeigen sich Veränderungen am hintern Pol des Auges.

Die ursprünglich sichelförmige oder auch ringförmig den Opticus umgebende Choroidaltrophie verliert ihre regelmässige Begrenzung und gestaltet sich zu unregelmässigen Ausbuchtungen, meistens in temporaler Richtung.

In der Nachbarschaft entstehen inselförmige atrophische Stellen, welche endlich mit der Hauptfigur confluiren, häufig erscheinen auf dem weissen Hintergrunde einige schwarze zackige Flecke, offenbar aus veränderten Choroidalepithelien gebildet.

Die unter diesen Umständen eintretende Vergrösserung des Maciottischen blinden Fleckes dürfte kaum jemals zu Sehstörungen Veranlassung geben, um so weniger als die inneren Schichten der Retina dabei intact bleiben und daher die Nervenleitung von der Peripherie her nicht beeinträchtigt wird.

Zu Sehstörungen sehr ernster Natur führen dagegen die Affecten der macula lutea, welche gleichzeitig mit den eben erwähnten Veränderungen oder auch unabhängig von denselben auftreten. Im

ig zeigen sich hier selbst in Augen, deren Sehschärfe noch nicht

wesentlich gelitten hat, eine Anzahl unregelmässiger hellerer Linien etwa von der Breite der Netzhautgefässstämme oder etwas breiter und von verschiedener Länge, welche vielleicht dadurch zu Stande kommen, dass in Folge der Dehnung, die Pigmentepithelien stellenweise aneinander weichen, oder abgeflacht, ausgedehnt und pigmentarm werden. Ist das centrale Sehen bereits wesentlich beschädigt, so finden sich meist auch Veränderungen in der macula lutea, welche einen entzündlichen Character zeigen: unregelmässig zerstreute Pigmentveränderungen, schwarze Pigmenthäufchen abwechselnd mit hellroth oder weiss erscheinenden kleinen Stellen oder gerade im Centrum der macula lutea ein schwarzer Fleck, etwa von der Grösse des Sehnervenquerschnitts, oder ein etwa ebenso grosser bläulicher erhabener erscheinender Fleck, eventuell mit einem schwarzen Pigmentringe umgeben und häufig von Blutungen in der benachbarten Netzhaut begleitet.

Ziemlich selten kommt es vor, dass unabhängig von der den Sehnerven umgebenden Sichel und getrennt von ihr durch gesundes Choroidealgewebe ein besonderes, scharf abgegrenztes kleines Staphyloom sich entwickelt. In einem von mir beobachteten Fall, war in der Gegend der macula lutea ein heller Fleck von etwa 1,5 bis 2 Sehnervendurchmesser, mit einzelnen eingesprengten Pigmentflecken und umgeben von einem schwarzen Ring deutlich als excavirt zu erkennen. Streetfeild*) beschreibt einen ganz ähnlichen Fall.

Die Sehstörungen, welche die erwähnten Veränderungen in der Gegend der macula lutea begleiten, hängen ab theils von der Dehnung der Retina in dieser Gegend, theils von der mechanischen Insultation, welche die Stäbchenschicht durch Veränderungen an der Oberfläche der Choroidea erleidet, theils von Erkrankung der Retina selbst. Die Kranken klagen über ein Flimmern der Buchstaben beim Lesen, über unregelmässige Krümmung der Zeilen, Schiefstellung und unregelmässige Formveränderung der einzelnen Buchstaben, einen Nebel oder unreinen Fleck, welcher gerade den fixirten Punkt bedeckt und endlich über völligen Mangel des Sehens im Fixirpunkt, sogenanntes Scotoma centrale.

Das Flimmern der Buchstaben bezieht Donders darauf, dass in der Gegend der macula lutea eine Anzahl sehr kleiner Gesichtsfelddefecte (Scotome) vorhanden sind; bei den Bewegungen des Auges fällt nun das Bild einzelner Buchstaben bald auf licht-empfindliche, bald auf unempfindliche Punkte der Retina, so dass dieselben bald verschwinden bald wieder auftauchen, auch wohl zugleich in Folge

*) Ophthalmic hosp. Rep. V. 1. pg. 84.

einer unregelmässigen Verschiebung der Stäbchenschicht Formveränderungen erfahren.

Mit dem Krumm- und Schiefsehen hat sich Förster*) hauptsächlich beschäftigt und mit Benutzung paralleler Liniensysteme nachgewiesen, dass in einer beschränkten centralen Partie des Gesichtsfeldes die Krümmungen der Linien sämmtlich einem bestimmten Punkte, dem Krümmungscentrum ihre Concavitäten zukehren. Auch beim Sehen in die Ferne mit Concavgläsern zeigt sich die Metamorphopsie, so dass z. B. die Fensterkreuze oder Personen auf der Strasse krumm erscheinen. Es zeigt sich ausserdem die Sensibilität der macula lutea in der Weise herabgesetzt, dass nur bei heller Beleuchtung noch relativ deutlich gesehen wird, dagegen auffallend viel schlechter bei mattem Licht; bei alledem verursacht helles Licht ein unangenehmes Blendungsgefühl. Beim Lesen etc. tritt schnelle Ermüdung der Retina ein.

Bei der ophthalmoscopischen Untersuchung zeigt sich in der Gegend der macula lutea ein schwarzer Fleck häufig mit gerötheten Stellen in der Umgebung (Hyperaemie oder Extravasate), doch konnte Förster constatiren, dass der an der Metamorphopsie betheiligte Bezirk der Retina viel ausgedehnter ist, als die an der entsprechenden Stelle ophthalmoscopisch sichtbaren Veränderungen. Aus der nach dem Krümmungscentrum hin concaven Richtung der Linien folgert Förster, dass die sensibeln Elemente der Retina durch den pathologischen Process nach dem Krankheitsmittelpunkte hin zusammengerückt sind.**)

Während die erwähnten Erkrankungen der macula lutea mindestens die Peripherie des Gesichtsfeldes verschonen, wird bei hochgradiger Myopie häufiger als in vorher ganz gesunden Augen das Sehvermögen durch Netzhautablösung zu Grunde gerichtet.

Die Complication von Myopie mit Glaucoma simplex wird bei letzterer Krankheit ihre Erwähnung finden.

Therapie.

Eine Beseitigung der Kurzsichtigkeit lässt sich nicht in Aussicht nehmen. Zwar sieht man öfter bei Myopen, welche ihre Augen stark

*) Ophthalmologische Beiträge. 1862.

**) Eine Affection welche dazu wohl im Stande wäre, würde z. B. die von H. Müller beschriebene Retinitis der äusseren Schichten sein, von welcher Saemisch (Beiträge zur Kunde des Auges. 1862) nachgewiesen hat, dass sie auch als circumscribed Erkrankung macula lutea vorkommt.

angestrengt haben, nach längerer (Wochen bis Monate langer) Ruhe auch wohl nach Atropin Instillation sofort einiges Zurückweichen des Fernpunktes, allein es handelt sich dabei genau genommen nicht um eine Verringerung des Refraktionszustandes, sondern um die Beseitigung einer Accommodationsanspannung, welche wir bei Hypermetropie als latente Accommodation kennen lernen werden. Eher erscheint es möglich zu sein, die Entwicklung der Myopie aufzuhalten. Zu diesem Zwecke ist vor allem der Gebrauch der Augen zu reguliren; Lesen etc. im Dämmerlicht streng zu untersagen, aber auch bei guter Beleuchtung darf die Beschäftigung mit nahen Objecten nicht zu anhaltend und ununterbrochen fortgesetzt werden; vor allem aber ist auf die Vermeidung einer stark über gebeugten Kopfhaltung zu achten. Kinder mit ganz geringer Myopie benutzen trotzdem häufig zum Lesen, Schreiben u. s. w. hartnäckig eine Objectdistanz von 4"—6", was natürlich nicht nur mit starker Accommodationsanspannung sondern auch mit unzweckmässig hohem Convergengrad und mit vornüber gebeugter Kopfhaltung verbunden ist; es wird Nache der Eltern und Erzieher sein, diese Gewohnheit zu bekämpfen. Handelt es sich dabei nicht um eine üble Gewohnheit, sondern ist ein entsprechend hoher Grad von Myopie vorhanden, also z. B. etwa $M = \frac{1}{6}$, so ist es jedenfalls das gerathenste, durch Concavgläser den Fernpunkt auf ca. 16"—18" zu verlegen, dann aber auch darauf zu halten, dass eine Objectdistanz von mindestens 12"—14" eingehalten wird.

Um eine aufrechte Kopfhaltung zu erleichtern empfiehlt es sich ausserdem beim Lesen das Buch in der Hand zu halten und beim Schreiben ein Schreibepult mit zweckmässig geneigter und in zweckmässiger Höhe angebrachter Platte zu benutzen. Auch für den Schulunterricht verdienen die eben genannten Punkte volle Berücksichtigung; es liegt geradezu im Interesse der menschlichen Gesellschaft durch zweckmässige Beleuchtung der Schulzimmer und rationell construirte Subsellien der Beförderung der Myopie durch den Schulbesuch Schranken zu setzen.*)

Zeigt sich hochgradige Myopie schon in jugendlichem Lebensalter, so ist gleich von Anfang an auf eine passende Berufswahl Rücksicht zu nehmen: freilich hält es häufig sehr schwer, in dieser Hinsicht positive Vorschläge zu machen.

*) Vergl. Dr. H. Cohn: Untersuchung der Augen von 10,000 Schulkindern, nebst Vorschlägen zur Verbesserung der den Augen nachtheiligen Schuleinrichtungen. Leipzig 7, und: Deutsche Klinik. 1866, No. 7.

In den meisten Fällen handelt es sich darum, durch geeignete Concavgläser ein deutliches Sehen für die Ferne zu ermöglichen. Wir haben bereits gesehen, dass dasjenige Concavglas, dessen Brennpunkt mit dem Fernpunkt zusammenfällt, diese Bedingungen erfüllt, und wollen nur wiederholen, dass immer nur das schwächste Concavglas, welches ein ausreichend deutliches Sehen für die Ferne vermittelt, zum Gebrauch gestattet werden darf. Die Frage, ob die corrigirenden Concavgläser auch für die Nähe benutzt werden dürfen, ist vielfach discutirt worden. Es lässt sich in der That eine ganz allgemeine Regel nicht aufstellen, die Frage muss für jeden einzelnen Fall individuell entschieden werden. Ein mit dem corrigirenden Concavglas bewaffnetes Auge verhält sich zwar ganz wie ein emmetropisches, was jedenfalls ein wünschenswerther Zustand ist, indessen dürfen doch die neutralisirenden Concavgläser nur dann anhaltend und auch für die Nähe benutzt werden, wenn folgende Bedingungen erfüllt sind:

1) die Myopie darf nicht zu hochgradig sein. (Höchstens $\frac{1}{2}$ bis $\frac{1}{6}$.

Bei geringen Graden von Myopie unter $M \frac{1}{20}$ wird das Bedürfniss, die corrigirenden Concavgläser anhaltend zu tragen, sich selten bemerklich machen),

2) die Accommodationsbreite muss die normale Grösse haben.

3) die Sehschärfe muss vollkommen sein.

4) der anhaltende Gebrauch der Concavgläser muss im jugendlichen Lebensalter begonnen werden.

Sind diese vier Bedingungen sämmtlich erfüllt, so ist gegen den anhaltenden Gebrauch neutralisirender Gläser nicht nur nichts einzuwenden, sondern derselbe ist sogar empfehlenswerth, und man sieht der That sehr häufig Myopen, welche gewissermassen mit ihrer Fehlsichtigkeit verwachsen sind und sich dabei sehr gut befinden.

Ist dagegen eine dieser vier Bedingungen nicht erfüllt, so ist damit eine Contraindication gegen den anhaltenden Gebrauch der neutralisirenden Gläser gegeben. Eine genauere Erläuterung der eben aufgestellten Bedingungen fällt also zusammen mit einer Auseinandersetzung der eben erwähnten Contraindicationen. Die Umstände also, welche den Gebrauch der neutralisirenden Concavgläser contraindiciren, sind folgende:

1) Ein hoher Grad von Myopie überhaupt. Bei Myopie von mehr als $\frac{1}{2}$ wird das anhaltende Tragen neutralisirender Concavgläser schon wegen der gewöhnlich gleichzeitig vorhandenen Herabsetzung der Sehschärfe unzweckmässig. Meistentheils tragen solche Myopen auch für die Ferne keine neutralisirenden Brillen, weil dieselben wegen der

überwiegenden Länge der Sehaxe für alle indirect gesehenen Objecte zu stark sind. Es ist unter diesen Umständen häufig das zweckmässigste, den Fernpunkt nur auf etwa 12'' zu verlegen, die dazu nöthigen Brillen anhaltend tragen zu lassen und zum deutlichen Sehen in die Ferne noch eine Lorgnette von entsprechender negativer Brennweite (also etwa $-\frac{1}{12}$) zu Hülfe zu nehmen.

2) Beschränkung der Accommodationsbreite. Wir haben oben schon bemerkt, dass das myopische Auge gleichsam von Natur auf eine sehr geringe Accommodationsanspannung angewiesen ist, und es werden auch Accommodationsanstrengungen allgemein als dem myopischen Auge schädlich betrachtet. Bringen wir nun durch neutralisierende Gläser den Fernpunkt in unendliche Ferne, so rücken wir zugleich den Nahepunkt und das ganze Accommodationsterrain vom Auge ab, und der Myop, der früher ohne alle Accommodation in der Nähe deutlich sah, wird dies jetzt nur mit Hülfe seines Accommodationsvermögens können. Allerdings verlangen wir dabei von der Accommodation nicht mehr als das emmetropische Auge täglich ohne Beschwerde leistet, aber ehe wir dies verlangen, müssen wir uns davon überzeugen, ob das Accommodationsvermögen des Myopen dazu auch befähigt ist, ohne sich in nachtheiliger Weise anzustrengen. Wir werden z. B. niemals eine Accommodation bis in die Gegend des Nahepunktes anhaltend gestatten dürfen. Auch Myopen, welche von Jugend auf gleichsam mit ihrer neutralisirenden Brille verwachsen waren, sehen sich wegen der vom Lebensalter abhängigen Abrückung des Nahepunktes mit der Zeit genöthigt, schwächere Brillen zu benutzen. Presbyopie entwickelt sich im myopischen Auge so gut wie im emmetropischen: in demselben Lebensalter in welchem der Emmetrop anfängt Convexgläser zu brauchen, werden dem Myopen die corrigirenden Concavgläser für die Nähe zu stark.

3) Ist die Sehschärfe aus irgend einer Ursache merklich vermindert, so ist meistens die Anwendung von Concavgläsern überhaupt ausgeschlossen. Hornhautflecke oder unregelmässiger Astigmatismus, Linsen- oder Glaskörpertrübung, endlich all die Schwachsichtigkeitsursachen, welche bei hochgradiger Myopie häufig eintreten und in Retinal- oder Choroidalveränderungen ihren Grund haben, verbieten meistens den Gebrauch von Concavgläsern. Für die Entfernung ist dann gewöhnlich durch die Correction der Myopie wenig zu gewinnen, für die Nähe ist sogar eine schädliche Einwirkung der Concavgläser zu befürchten, da die Patienten trotzdem, um möglichst grosse Netzhautbilder zu gewinnen, die Objecte stark annähern und dann eine um so stärkere Accommodationsanspannung machen müssen. **Möglichste Beschränkung der Arbeit** ist das einzige was unter diesen

Umständen gerathen werden kann, sofern eine Beseitigung der Schwachsichtigkeitsursache nicht zu erreichen ist.

4) Es darf endlich aus Rücksicht auf die relativen Accommodationsbreiten mit dem Gebrauch der neutralisirenden Gläser nicht zu spät angefangen werden. Myopen nehmen nicht nur die Gewohnheit an, bis in die Gegend ihres Fernpunktes zu convergiren ohne ihre Accommodation überhaupt in Thätigkeit treten zu lassen, sondern auch innerhalb ihres deutlichen Sehbereichs verbinden sie mit jedem Convergenzgrad der Sehaxen nur eine relativ geringe Accommodationsanspannung. Durch die Bewaffnung des Auges mit Concavgläsern wird nicht nur das gesammte Accommodationsterrain vom Auge abgerückt, sondern auch die Lage der relativen Accommodationsbreiten geändert. Jugendliche Augen gewöhnen sich meistens bald an die veränderten Verhältnisse, oder wo sich lediglich in dieser Beziehung Schwierigkeiten herausstellen, kann man mit schwächeren Gläsern beginnen und allmählig zu den neutralisirenden übergehen. Sind aber einmal im reiferen Lebensalter die relativen Accommodationsbreiten, wie sie sich ohne Correction der Myopie entwickeln, zur festen Gewohnheit geworden, so finden sich die Myopen nicht mehr leicht hinein, die Lage der relativen Accommodationsbreiten so umzugestalten, wie wir sie im emmetropischen Auge finden. Die durch die neutralisirenden Gläser gebotene Nothwendigkeit, beim Sehen in die Nähe eine stärkere Anforderung an die disponible Accommodation zu stellen, macht sich meistens unangenehm bemerklich und verursacht eine schnelle accommodative Ermüdung.

Die veränderte Lage der relativen Accommodationsbreiten ist übrigens wahrscheinlich die Ursache dafür, dass Myopen welche daran gewöhnt sind ihre neutralisirenden Gläser anhaltend zu tragen, sobald sie dieselben ablegen auch beim Sehen in der Nähe sich sehr unbehaglich fühlen.

Ist aus irgend einer Ursache der Gebrauch neutralisirender Gläser nicht gestattet, so tritt sehr häufig die Aufgabe an uns heran, für bestimmte Zwecke (z. B. zum Clavierspielen u. s. w.) den Fernpunkt auf eine bestimmte gegebene Entfernung zu verlegen.

Man kann die dazu nöthigen Gläser mit Leichtigkeit berechnen.

Wollen wir z. B. bei Myopie $\frac{1}{6}$ den Fernpunkt nach 18" verlegen, so

heisst dies $M \frac{1}{6}$ um so viel verringern, dass $M \frac{1}{18}$ übrig bleibt, also

$\frac{1}{6} - \frac{1}{x} = \frac{1}{18}$, folglich $\frac{1}{x} = \frac{1}{9}$. Concav 9 ist also das erforderliche

Concavglas. Selbstverständlich müssen sich immer die Rechnung und

der directe Versuch gegenseitig controlliren. Man hat eben auch hier das schwächste Concavglas zu bestimmen, welches für die gegebene Entfernung das Erforderliche gerade noch leistet.

Insufficienz der Augenbewegungen in Folge der Formveränderung des Auges entwickelt sich meist nur bei höheren Graden der Myopie und es scheint am zweckmässigsten der daraus hervorgehenden relativen Divergenz beim Nahesehen freien Lauf zu lassen. Mit den unter diesen Umständen häufig in Anwendung gezogenen prismatischen Brillen ist, wie in einer genaueren Auseinandersetzung über den optischen Effect derselben gezeigt werden wird, nicht viel zu erreichen.

Beruhet dagegen die Erschwerung des binocularen Sehens nicht auf einer Beschränkung der Augenbewegungen, sondern auf einem elastischen Uebergewicht der *musc. recti externi*, ein Zustand welcher gerade wie Myopie angeboren vorkommt und auch geringe Grade derselben complicirt, und lässt es sich nachweisen, dass das binoculare Sehen nur mit starker Anstrengung der *musc. recti interni* unterhalten wird, so sind die Indicationen für eine Tenotomie des *rectus externus* gegeben.

Die Irritationserscheinungen, welche nicht selten in der Pubertätsperiode auftreten und sich durch Hyperämie des Sehnerven, schnelle Ermüdung und Schmerzhaftigkeit der Augen, besonders beim abendlichen Arbeiten, characterisiren, erfordern vor allem eine genaue Regulirung des hygienischen Verhaltens. Sorge für gute Beleuchtung und häufige Unterbrechung der Arbeit; Vermeidung gebückter Kopfhaltung sowie überhaupt aller Momente, welche Congestionen nach dem Kopf oder nach den Augen veranlassen können, Warmhalten der Füße, leichte Abführungen, Augendouche gegen die geschlossenen Augenlider, eventuell einige Blutentziehungen mit dem Heurteloupschen Blutigel sind die hauptsächlichsten Mittel. Bei geringeren Graden von Myopie wird es unter diesen Umständen zweckmässig sein, den Gebrauch von Brillen zu vermeiden, bei höheren Graden mag, sofern nicht etwa die Beschwerden dadurch noch zunehmen, durch Concavgläser der Fernpunkt auf etwa 12" gebracht werden, ebenso ist jede anstrengende Convergenz zu vermeiden. Ist zu vermuthen, dass, wie nicht selten bei hochgradiger Myopie jugendlicher Individuen, die Irritationsbeschwerden mit Accommodationskrampf verbunden sind, so wird zunächst durch Atropin der Krampf zu beseitigen und der wahre Grad der Myopie herzustellen sein; es kann mit dem Atropin während einiger Tage fortgefahren werden, wobei die Augen durch Schutzbrillen gegen Blendung zu verwahren sind, oder es wird sich bei Rückkehr des Accommodationskrampfes der Gebrauch des künstlichen Blutigels empfehlen.

Die Fälle von Herabsetzung der Sehschärfe, welche sich im Verlauf der Myopie durch Glaskörper-, Netzhaut- oder Choroidalerkrankungen entwickeln, erfordern neben völliger Schonung des Sehvermögens eine ableitende Behandlung.

Die Prognose ist in diesen Fällen durchschnittlich um so besser je weniger materielle Veränderungen mit dem Augenspiegel nachweisbar sind.

Hypermetropie.

Hypermetropie ist vorhanden, sobald Lichtstrahlen, welche parallel auf die Cornea fallen, erst hinter der Retina ihre Vereinigung finden würden; auf der Retina kommt dann für jeden Lichtpunkt ein Zerstreuungskreis zu Stande und nur durch eine Anspannung der Accommodation, oder (da wir vorläufig von der Accommodation abzu- sehen haben, und nur den Refraktionszustand betrachten), durch Zuhülfenahme von Convexgläsern, lässt sich der dem Lichtpunkt entsprechende Bildpunkt nach vorn und auf die Fläche der Retina verlegen. In einem völlig accommodationslosen hypermetropischen Auge können also nur Lichtstrahlen, welche bereits convergent auf die Cornea fallen, ihre Vereinigung auf der Retina finden: den Punkt nach welchem sie dabei convergiren müssen bezeichnet man als den Fernpunkt. Natürlich kann nur ein Convexglas von bestimmter Brennweite parallelen Lichtstrahlen gerade diejenige Convergenz verleihen, welche nöthig ist um das Bild weit entfernter Objecte gerade auf der Retina zu entwerfen und es wird dies nur dann der Fall sein, wenn der Brennpunkt des Convexglases mit dem Fernpunkt des Auges zusammenfällt. Man bezeichnet dies Convexglas als das die Hypermetropie neutralisirende: es drückt zugleich den Grad derselben aus. (Streng genommen muss der Abstand des Convexglases vom Auge dabei in ähnlicher Weise berücksichtigt werden wie bei Myopie). Müssen also z. B. die Lichtstrahlen auf einen 12 Zoll hinter der Cornea gelegenen Punkt convergiren um auf der Retina ihre Verbindung zu finden, so liegt der Fernpunkt 12" hinter dem Auge und ist $H = \frac{1}{12}$ vorhanden.

Das hypermetropische Auge ist demnach seinem Refraktionszustand nach für convergentes Licht eingestellt, und da wir es für gewöhnlich nur mit divergenten oder parallelen Strahlen zu thun haben, so besitzt das hypermetropische Auge eine Eigenschaft, welche ihm keinen Nutzen bringt, wohl aber häufig zu unangenehmen Consequenzen führt.

Absolute Hypermetropie ist vorhanden, wenn das Auge auch mit grösstmöglicher Accommodationsanspannung sich nicht auf par-

alles Licht, sondern nur auf Strahlen einstellen kann, welche nach einem näher oder ferner hinter dem Auge gelegenen Punkt convergiren. Das ganze Accommodationsgebiet vom Fernpunkt bis zum Nahepunkt liegt also jenseits unendlich: deutliches Sehen selbst für die Ferne ist also ohne Convexglas nicht möglich.

Bei relativer Hypermetropie kann das Auge zwar für paralleles oder auch divergentes Licht eingestellt werden, aber nur dann wenn zugleich die Sehlinien auf eine Entfernung convergiren, welche geringer ist als die, auf welche die Accommodation eingestellt ist.

Bei facultativer Hypermetropie endlich liegt der binoculare Nahepunkt in endlicher Entfernung, es kann also sowohl mit parallelen Sehaxen deutlich in die Ferne, als auch mit richtiger Einstellung der Sehaxen in der Nähe (bis zum Nahepunkt) deutlich gesehen werden: gleichzeitig aber wird auch mit Convexgläsern deutlich in die Ferne (und natürlich auch in der Nähe) gesehen.

Fig. 7.



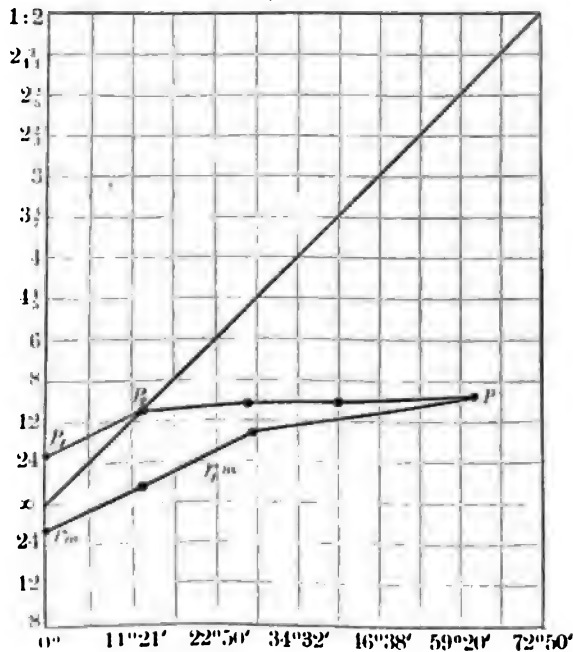

Die eben genannte Eintheilung beruht also nicht nur auf dem Grad der Hypermetropie, sondern auch auf der Accommodationsbreite. Ist der Grad, d. h. der optische Werth der Hypermetropie höher als der der Accommodationsbreite, so ist die Hypermetropie immer absolut. Die allmähig mit dem Zunehmen der Jahre eintretende Verminderung der Accommodationsbreite macht also auch eine ursprün-

lich facultative Hypermetropie endlich absolut; und andererseits sind die meisten Fälle von Hypermetropie im jugendlichen Alter bei ausgiebiger Accommodationsbreite facultativ.

Nach denselben Grundsätzen wie das relative Accommodations-terrain (vergl. pg. 9) hat Donders auch die Verhältnisse bei Hypermetropie graphisch dargestellt. Nur war es dazu nöthig das jenseits unendlich gelegene Accommodationsterrain ebenfalls durch Linien, deren Abstand einen optischen Werth von $\frac{1}{24}$ repräsentirt, darzustellen; dieselben folgen also in derselben Ordnung unter der mit ∞ bezeichneten Linie.

Fig. 7 repräsentirt die facultative Hypermetropie und das Accommodationsterrain eines Mannes von 28 Jahren, dessen manifeste Hypermetropie durch convex 30 corrigirt wird, dessen Fernpunkt also 30 Zoll hinter dem Auge liegt. Der relative Nahepunkt mit parallelen Sehlinien findet sich in 20" vor dem Auge, er sieht also deutlich in der Ferne sowohl mit $+\frac{1}{30}$ als mit $-\frac{1}{20}$. Die relative Accommodationsbreite bei parallelen Sehlinien beträgt also

$$\frac{1}{20} + \frac{1}{30} = \frac{1}{12}$$

In einer Entfernung von 10½ Zoll kann er für kurze Zeit noch binocular deutlich sehen. Im Laufe der Jahre aber wird durch Abrückung des Nahepunktes das Accommodationsgebiet eingeengt werden. noch vor seinem 38. Jahr wird die facultative Hypermetropie übergehen in relative und um das 45. Jahr in absolute.

Fig. 8 II veranschaulicht die relative Hypermetropie eines jungen Mädchens von 17 Jahren. Der manifeste Fernpunkt r_m findet sich etwa 7" hinter dem Auge (convex 7 corrigirt) der absolute Nahepunkt liegt 10" vom Auge, nimmt man also für die Berechnung der Accommodationsbreite r_m als Fernpunkt, so ergibt sich $A = \frac{1}{4,12}$ und doch erreicht die Nahepunktlinie $p_1 p_1 p$ nirgends die Diagonale $K K'$ welche die Sehaxenconvergenz anzeigt. Das Auge kann also eingestellt werden für divergentes Licht, aber nur dann, wenn die Sehlinien sich in einem Punkte schneiden, welcher näher am Auge gelegen ist als der Punkt auf welchen die Accommodation eingestellt ist. Die Hypermetropie ist also nicht absolut, wohl aber ist sie es im Verhältniss zur Sehaxenconvergenz. So kann z. B. die Accommodation eingestellt werden für eine Entfernung von 16 Zoll aber nur mit gleichzeitiger Sehaxenconvergenz auf 12 Zoll, oder unter einem Convergenzwinkel von 11°21'. Von dieser Möglichkeit jedoch

macht die in Rede stehende Patientin keinen Gebrauch. nicht einmal beim Zudecken des einen Auges. Sie sieht folglich mit blossen Augen in keiner Entfernung deutlich, nicht einmal monocular. wohl aber mit Convexgläsern: vielleicht aber konnte sie in einem Alter von 11 oder 12 Jahren, als die Accommodationsbreite noch grösser war. selbst

Fig. 8.



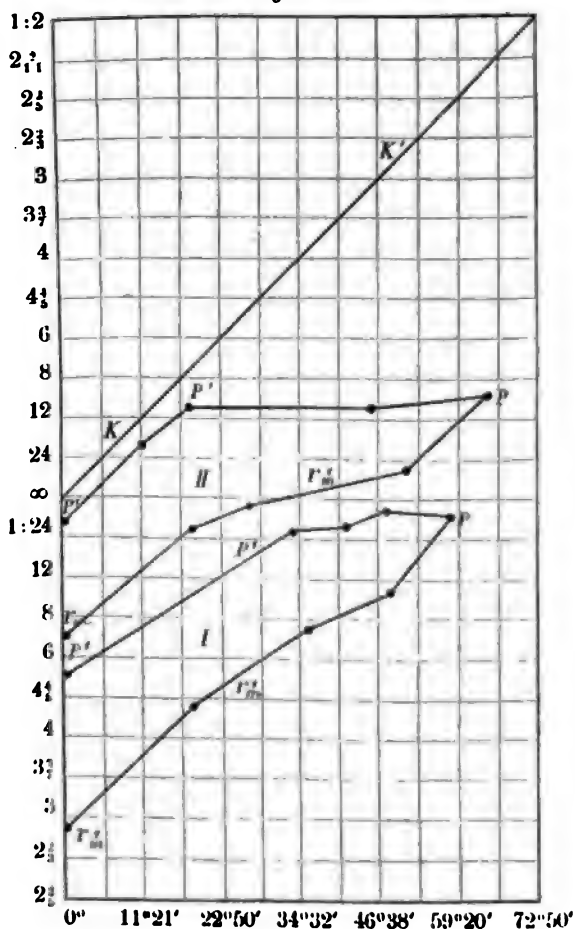

bisocular deutlich sehen. Wenn mit Zunahme der Jahre die Accommodation bis auf $\frac{1}{3}$ reducirt sein wird, so wird die relative Hypermetropie in absolute übergegangen sein.

Ist die Accommodationsgrenzen eines sehr hohen Grades tropie. Nahezu $H \frac{1}{3}$ ist vorhanden und nichts desto

weniger können unter Zuhülfenahme starker Sehaxenconvergenz die Augen für nahezu parallele Strahlen eingestellt werden.

Die Accommodationsbreite beträgt nahezu $\frac{1}{3}$, einige Jahre früher war sie wahrscheinlich noch grösser und die Hypermetropie war dann noch nicht absolut.

Bei facultativer Hypermetropie mit guter Sehschärfe kann in der Entfernung deutlich gesehen werden, aber nur unter Aufwendung einer dem Grade der Hypermetropie entsprechenden Accommodationsanspannung, und die hierzu verbrauchte Accommodationskraft muss natürlich an der Nahepunktsgrenze fehlen. Hat z. B. ein Hypermetrop von $\frac{1}{2}$ eine Accommodation von $\frac{1}{3}$, so kann er zwar in der Entfernung deutlich sehen, aber nur mit einer Accommodationsanspannung, welche das Auge für parallele Strahlen einstellt; die Accommodation leistet also dasselbe was ein Convexglas von 12" Brennweite auch geleistet haben würde, verbraucht wird also $\frac{1}{A} = \frac{1}{12}$; natürlich bleiben nun nur noch $\frac{1}{3} = \frac{1}{6}$ übrig, d. h. der Nahepunkt kann nur auf 6" gebracht werden. Das ganze Accommodationsterrain ist also vom Auge abgerückt.

Während also der Emmetrop mit parallelen Sehaxen bei völliger Accommodationsruhe deutlich in die Ferne sieht, muss der Hypermetrop unter diesen Umständen eine seinem Refraktionszustand entsprechende Accommodationsanspannung machen, und was für parallele Sehaxen und weit entfernte Objecte gilt, ist noch viel mehr der Fall beim Sehen in die Nähe. Unter allen Umständen braucht der Hypermetrop zum deutlichen Sehen eine stärkere Accommodationsanspannung als der Emmetrop, und daraus entwickelt sich eine permanente Anspannung des Accommodationsmuskels, welche sich dem Willen entzieht, so dass die Accommodation nicht mehr willkürlich bis auf ihren Nullpunkt erschlafft werden kann.

Es ergibt sich hieraus ein Umstand, welcher eine genaue Bestimmung des Grades der Hypermetropie erschwert. Wir haben schon oben erwähnt, dass der Grad der Hypermetropie ausgedrückt wird durch dasjenige Convexglas, durch welches parallele Lichtstrahlen im accommodationslosen Auge auf der Netzhaut zur Vereinigung gebracht werden. Ist das Accommodationsvermögen noch vorhanden, so wirkt dasselbe in demselben Sinne wie das Convexglas, und da der Refraktionszustand nur bis zu völliger Entspannung der Accommodation hergestellt werden kann, so giebt das stärkste Convexglas mit welchem in der Ferne noch deutlich gesehen wird, den Grad der Hypermetropie an. Nun tritt aber sehr häufig eine völlige Entspannung der Accommodation überhaupt nicht ein,

lich facultative Hypermetropie endlich absolut; und andererseits sind die meisten Fälle von Hypermetropie im jugendlichen Alter bei ausgiebiger Accommodationsbreite facultativ.

Nach denselben Grundsätzen wie das relative Accommodations-terrain (vergl. pg. 9) hat Donders auch die Verhältnisse bei Hypermetropie graphisch dargestellt. Nur war es dazu nöthig das jenseits unendlich gelegene Accommodationsterrain ebenfalls durch Linien, deren Abstand einen optischen Werth von $\frac{1}{24}$ repräsentirt, darzustellen; dieselben folgen also in derselben Ordnung unter der mit ∞ bezeichneten Linie.

Fig. 7 repräsentirt die facultative Hypermetropie und das Accommodationsterrain eines Mannes von 28 Jahren, dessen manifeste Hypermetropie durch convex 30 corrigirt wird, dessen Fernpunkt also 30 Zoll hinter dem Auge liegt. Der relative Nahepunkt mit parallelen Sehlinien findet sich in 20" vor dem Auge, er sieht also deutlich in der Ferne sowohl mit $+\frac{1}{30}$ als mit $-\frac{1}{20}$. Die relative Accommodationsbreite bei parallelen Sehlinien beträgt also

$$\frac{1}{20} + \frac{1}{30} = \frac{1}{12}$$

In einer Entfernung von 10½ Zoll kann er für kurze Zeit noch binocular deutlich sehen. Im Laufe der Jahre aber wird durch Abrückung des Nahepunktes das Accommodationsgebiet eingeengt werden, noch vor seinem 38. Jahr wird die facultative Hypermetropie übergehen in relative und um das 45. Jahr in absolute.

Fig. 8 II veranschaulicht die relative Hypermetropie eines jungen Mädchens von 17 Jahren. Der manifeste Fernpunkt r_m findet sich etwa 7" hinter dem Auge (convex 7 corrigirt) der absolute Nahepunkt liegt 10" vom Auge, nimmt man also für die Berechnung der Accommodationsbreite r_m als Fernpunkt, so ergibt sich $\frac{1}{A} = \frac{1}{4,12}$ und doch erreicht die Nahepunktlinie $p_1 p_1 p$ nirgends die Diagonale $K K'$ welche die Sehaxenconvergenz angiebt. Das Auge kann also eingestellt werden für divergentes Licht, aber nur dann, wenn die Sehlinien sich in einem Punkte schneiden, welcher näher am Auge gelegen ist als der Punkt auf welchen die Accommodation eingestellt ist. Die Hypermetropie ist also nicht absolut, wohl aber ist sie es im Verhältniss zur Sehaxenconvergenz. So kann z. B. die Accommodation eingestellt werden für eine Entfernung von 16 Zoll aber nur mit gleichzeitiger Sehaxenconvergenz auf 12 Zoll, oder unter einem Convergenzwinkel von 11°21'. Von dieser Möglichkeit jedoch

macht die in Rede stehende Patientin keinen Gebrauch, nicht einmal beim Zudecken des einen Auges. Sie sieht folglich mit blossen Augen in keiner Entfernung deutlich, nicht einmal monocular, wohl aber mit Convexgläsern; vielleicht aber konnte sie in einem Alter von 11 oder 12 Jahren, als die Accommodationsbreite noch grösser war, selbst

Fig. 8.



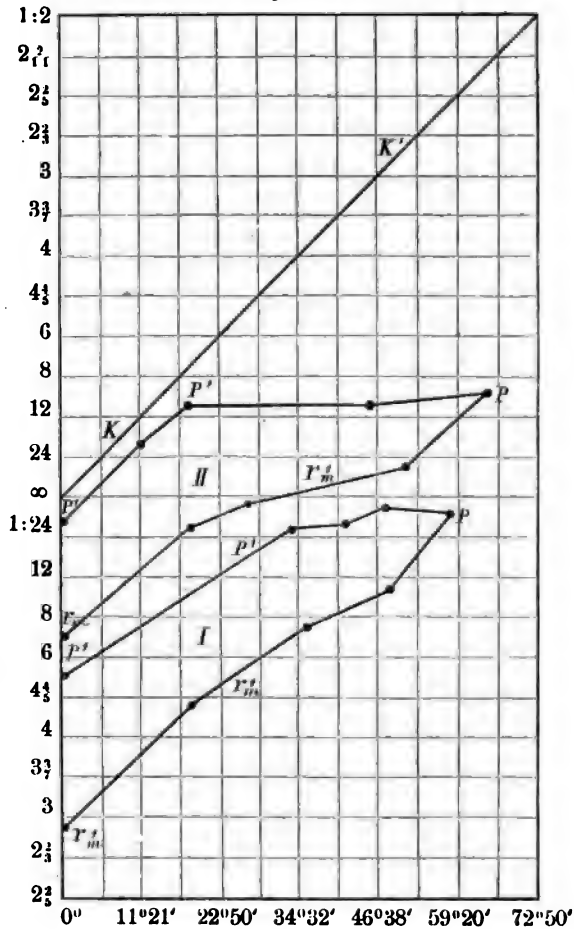

binocular deutlich sehen. Wenn mit Zunahme der Jahre die Accommodation bis auf $\frac{1}{3}$ reducirt sein wird, so wird die relative Hypermetropie in absolute übergegangen sein.

Fig. 8 I zeigt die Accommodationsgrenzen eines sehr hohen Grades von Hypermetropie. Nahezu $H \frac{1}{3}$ ist vorhanden und nichts desto

weniger können unter Zuhülfenahme starker Sehaxenconvergenz die Augen für nahezu parallele Strahlen eingestellt werden.

Die Accommodationsbreite beträgt nahezu $\frac{1}{4}$, einige Jahre früher war sie wahrscheinlich noch grösser und die Hypermetropie war dann noch nicht absolut.

Bei facultativer Hypermetropie mit guter Sehschärfe kann in der Entfernung deutlich gesehen werden, aber nur unter Aufwendung einer dem Grade der Hypermetropie entsprechenden Accommodationsanspannung, und die hierzu verbrauchte Accommodationskraft muss natürlich an der Nahepunktsgrenze fehlen. Hat z. B. ein Hypermetrop von $\frac{1}{2}$ eine Accommodation von $\frac{1}{4}$, so kann er zwar in der Entfernung deutlich sehen, aber nur mit einer Accommodationsanspannung, welche das Auge für parallele Strahlen einstellt; die Accommodation leistet also dasselbe was ein Convexglas von 12" Brennweite auch geleistet haben würde, verbraucht wird also $\frac{1}{A} = \frac{1}{12}$; natürlich bleiben nun nur noch $\frac{1}{2} - \frac{1}{12} = \frac{5}{12}$ übrig, d. h. der Nahepunkt kann nur auf 6" gebracht werden. Das ganze Accommodationsterrain ist also vom Auge abgerückt.

Während also der Emmetrop mit parallelen Sehaxen bei völliger Accommodationsruhe deutlich in die Ferne sieht, muss der Hypermetrop unter diesen Umständen eine seinem Refraktionszustand entsprechende Accommodationsanspannung machen, und was für parallele Sehaxen und weit entfernte Objecte gilt, ist noch viel mehr der Fall beim Sehen in die Nähe. Unter allen Umständen braucht der Hypermetrop zum deutlichen Sehen eine stärkere Accommodationsanspannung als der Emmetrop, und daraus entwickelt sich eine permanente Anspannung des Accommodationsmuskels, welche sich dem Willen entzieht, so dass die Accommodation nicht mehr willkürlich bis auf ihren Nullpunkt erschlafft werden kann.

Es ergibt sich hieraus ein Umstand, welcher eine genaue Bestimmung des Grades der Hypermetropie erschwert. Wir haben schon oben erwähnt, dass der Grad der Hypermetropie ausgedrückt wird durch dasjenige Convexglas, durch welches parallele Lichtstrahlen im accommodationslosen Auge auf der Netzhaut zur Vereinigung gebracht werden. Ist das Accommodationsvermögen noch vorhanden, so wirkt dasselbe in demselben Sinne wie das Convexglas, und da der Refraktionszustand nur bis zu völliger Entspannung der Accommodation hergestellt werden kann, so giebt das stärkste Convexglas mit welchem in der Ferne noch deutlich gesehen wird, den Grad der Hypermetropie an. Nun tritt aber sehr häufig eine völlige Entspannung der Accommodation überhaupt nicht ein.

dieselbe wird nur bald mehr bald weniger erschlaft, so dass bald mit stärkeren bald mit schwächeren Convexgläsern in der Entfernung deutlich gesehen wird. Den Grad der Hypermetropie welcher ausgedrückt wird durch das stärkste Convexglas mit welchem noch deutlich in die Ferne gesehen wird, bezeichnet man unter diesen Umständen als manifeste Hypermetropie (Hm.); der wirkliche oder absolute Grad wird erst durch Lähmung der Accommodation bloss gelegt; den Zwischenraum zwischen dem manifesten und absoluten Fernpunkt nennt man latente Hypermetropie (Hl.) oder latente Accommodationsbreite.

Auffallend und recht beweisend für die Macht der Gewohnheit ist der Umstand, dass nach vollständiger Atropin Mydriasis die latente Hypermetropie sich wieder einstellt, auch dann, wenn man die corrigirenden Convexgläser, mit welchen während der Accommodationslähmung deutlich gesehen wird, anhaltend tragen lässt. In dem Maasse als das dem Willen unterworfenene Accommodationsgebiet sich wieder entwickelt tritt auch die der Willkür entzogene Anspannung wieder ein, und zwar gegen die Interessen des deutlichen Sehens, denn es wird nun mit den corrigirenden Convexgläsern schlechter gesehen als mit blossem Auge.

Eine andere Consequenz der starken Accommodationsanspannung, welche Hypermetropen annehmen müssen um deutlich zu sehen, äussert sich in dem Verhalten der relativen Accommodationsbreiten. Während bei den zum Arbeiten gewöhnlich gebrauchten Sehaxenconvergenzen der Myop nur wenig und der Emmetrop nur etwa die Hälfte der disponibeln Accommodationsbreite beanspruchte, braucht der Hypermetrop fast die ganze disponible Accommodation auf. Diese Anforderungen übersteigen nun häufig die Kräfte des Accommodationsmuskels, derselbe versagt seine Thätigkeit und es entwickeln sich auf diese Weise Beschwerden, welche mit dem Namen der Asthenopie bezeichnet werden.

Unter den mit Hypermetropie verbundenen Nachtheilen spielt in der That die Asthenopie die Hauptrolle; und die Erscheinungen derselben sind so charakteristisch, dass das Krankheitsbild längst bekannt, und unter den verschiedensten Namen beschrieben (hebetudo visus, Kopiopia, amblyopia presbytica, impaired vision from overwork etc.) aber niemals richtig verstanden war, bis Donders als die wahre Ursache Hypermetropie nachwies.

Die Augen zeigen bei äusserer Betrachtung keine Anomalie, die Sehschärfe ist in der Regel vollkommen, anfänglich wird auch beim Arbeiten, Schreiben, Lesen, Nähen etc. deutlich gesehen, bald aber besonders bei künstlichem Licht oder mangelhafter Beleuchtung wird

das Sehen undeutlich und verschwommen, ein Gefühl von Ermüdung und Spannung stellt sich ein, besonders oberhalb der Augen und nöthigt endlich zur Unterbrechung der Arbeit: die Augen werden geschlossen, die Stirn und Augenlider mit der Hand gerieben und nach einer kurzen Ruhe kann die Arbeit von Neuem begonnen werden. Bald aber wiederholen sich dieselben Beschwerden, die Unterbrechungen treten häufiger ein und müssen mehr und mehr verlängert, und endlich muss die Arbeit definitiv bei Seite gelegt werden. Wird dennoch trotz der Anstrengung der Augen die Fortsetzung der Arbeit erzwungen, so geht das Gefühl von Spannung oberhalb der Augen in wirklichen Schmerz über, es kommt wohl auch einige Röthung der Augen und Thränen dazu, und es wird für eine kurze Zeit selbst in der Ferne schlecht gesehen. Schmerzen in den Augen selbst kommen bei der accommodativen Asthenopie selten vor.

Je hochgradiger die Hypermetropie ist, in um so jugendlicherem Lebensalter zeigt sich die accommodative Asthenopie. Bei den mittleren Graden der Hypermetropie tritt dieselbe erst später auf, und es kann dann geschehen, dass die Hypermetropie an der Fernpunktsgrenze durch Accommodationsanspannung noch vollständig gedeckt wird, so dass sogar die ganze Hypermetropie latent bleibt, während an der Nahepunktsgrenze die zum Arbeiten nothwendige Accommodationsanspannung bereits so stark wird, dass sie nur kurze Zeit ertragen werden kann.

Geringe Grade von Hypermetropie können lange bestehen ohne Beschwerden zu machen: die Augen gewöhnen sich allmählig daran jede Schaxenconvergenz mit einer relativ starken Accommodationsanstrengung zu verbinden, und ertragen dieselbe auch beim Arbeiten. Wie sich aber allmählig im Verlauf der Jahre durch Abrückung des Nahepunctes die absolute Grösse des Accommodationsgebiets verringert so fällt endlich auch die relative, bei dem zum Arbeiten nöthigen Convergenzgrade disponible Accommodationsspannung, zu gering aus, mehr und mehr stellt sich eine schnelle Ermüdung ein, und so führen auch leichte Grade von Hypermetropie zu einer vorzeitig entwickelten Presbyopie, mit welcher sich asthenopische Beschwerden um so mehr vermischen, und desto eher im Laufe des Lebens eintreten je höher der Grad der Hypermetropie ist. Natürlich werden unter diesen Umständen schwächende Einflüsse, welche die Energie der Muskeln überhaupt, also auch die des Ciliarmuskels herabsetzen, das Auftreten asthenopischer Beschwerden nur befördern können. Ja es können sogar nach erschöpfenden Krankheiten, nach

starken Blutverlusten u. s. w. oder bei Accommodationsparese auch ohne Hypermetropie asthenopische Beschwerden entstehen.

Die absolute Hypermetropie äussert sich hauptsächlich durch undeutliches Sehen, für die Nähe sowohl als für die Ferne und es geht schon hierdurch ein wesentlicher Zug des Krankheitsbildes der Asthenopie, nämlich das anfänglich vorhandene deutliche Sehen verloren.

Häufig finden sich gleichzeitig mit Hypermetropie, besonders in Verbindung mit den höheren Graden noch andere Ursachen von Schwachsichtigkeit, Astigmatismus oder Meridianasymmetrie und nicht selten auch eine Schwachsichtigkeit, für welche sich eine optische oder ophthalmoscopische Begründung nicht nachweisen lässt, und welche deshalb zur Amblyopia congenita gerechnet wird.

Manchmal kommt unter diesen Umständen ein sehr eigenthümlicher Symptomencomplex dadurch zu Stande, dass solche Patienten Objecte welche sie deutlich sehen wollen, z. B. das Buch beim Lesen dem Auge bis aufs äusserste annähern z. B. eine Object-distance von 1" bis 2" benutzen. Es ergiebt sich nämlich, dass dabei wie v. Graefe*) nachgewiesen hat die Grösse der Netzhautbilder in einem rascheren Verhältniss zunimmt als die der Zerstreuungskreise. Ausserdem aber handelt es sich wie Donders bemerkt hierbei wahrscheinlich mehr um monoculare Polyopie als um einfache Zerstreuungskreise. Eine Anzahl dieser multipeln Bilder kann nun ferner ausgeschlossen werden durch Zukneifen der Lidspalte oder dadurch, dass beim monocularen Sehen das Buch seitwärts gehalten, und so durch den Nasenrücken ein Theil des Pupillargebiets ausgeschlossen wird, alles diess mit um so günstigeren Effect je enger die Pupille an sich ist. Wird unter diesen Umständen selbst feine Schrift z. B. N. I. der üblichen Schriftproben in 1" gelesen, so würde dazu immer nur eine Sehschärfe von etwa $\frac{1}{16}$ gehören, wenn es sich um scharfe Netzhautbilder handelte; natürlich muss die Sehschärfe grösser sein, da die Netzhautbilder wahrscheinlich sehr unscharf sind, anderseits aber mögen es solche Patienten durch Uebung gelernt haben aus sehr unvollkommenen Retinalbildern richtige Schlüsse auf die Form der Objecte abzuleiten.

Die anatomischen Eigenthümlichkeiten des hypermetropischen Auges bestehen darin, dass es in seinen sämtlichen Durchmessern, hauptsächlich aber im sagittalen kleiner ist als das emmetropische. Wahrscheinlich ist diese Verkürzung der Sehaxe die Ursache der

*) Arch. f. Ophth. II. 1. pg. 181.

Hypermetropie. wenigstens lässt sich in den brechenden Medien keine Veränderung nachweisen, welche die Brennweite derselben vergrössern würde. Die Cornea ist wie Donders ophthalmometrisch gemessen hat nicht flacher, sondern in hohen Graden von Hypermetropie, wobei ihr Umfang geringer wird, gewöhnlich sogar stärker gewölbt als im emmetropischen Auge; dass sie flacher erscheint hat seinen Grund gerade wie bei Presbyopie lediglich in der geringeren Tiefe der vordern Kammer und in der Enge der Pupille. Ob im hypermetropischen Auge die Linse flacher ist als gewöhnlich ist nicht bekannt.

Eine fernere und manchmal selbst auffallende Eigenthümlichkeit ist die, dass bei Hypermetropie die Sehaxe einen ungewöhnlich grossen Winkel mit der Hornhautaxe bildet, wodurch ein scheinbarer Strabismus divergens entsteht, über welchen später ausführlicher zu handeln sein wird.

Der hypermetropische Bau des Auges kommt angeboren vor; unter 100 Neugeborenen fand E. v. Jaeger*) bei der ophthalmoscopischen Bestimmung des Brechzustandes 17 mal Hypermetropie. Ebenso gut kann sich gewiss Hypermetropie beim Wachsthum des Auges entwickeln. Der Einfluss der Erblichkeit ist ganz evident: ist auf Seite der Eltern Hypermetropie vorhanden, so findet sich dieselbe gewöhnlich bei einigen ihrer Kinder, andererseits sind manchmal mehrere Geschwister hypermetropisch, ohne dass diese Anomalie bei den Eltern vorhanden ist.

Verhältnissmässig selten ist Hypermetropie acquisit., Entfernung der Linse aus dem Pupillargebiet (Aphakie) ist als häufigste Ursache acquisiter Hypermetropie zu nennen: Glaucom kann im Anfange seiner Entwicklung zu Hypermetropie Veranlassung geben. Bei Abflachung der Cornea durch centrale Facetten können hohe Grade von Hypermetropie gleichzeitig mit unregelmässigem Astigmatismus auftreten, endlich kann Vordrängung der Retina durch Choroideal Exsudate oder Abflachung der hintern Bulbushälfte durch orbitale Tumoren acquisite Hypermetropie veranlassen.

Diagnose: Hypermetropie ist nachgewiesen, sobald bei voller oder wenigstens nahezu voller Sehschärfe in der Entfernung mit Convexgläsern ebenso scharf oder noch deutlicher gesehen wird als mit blossem Auge. Bei erheblich verminderter Sehschärfe wird diese Untersuchungsmethode unsicher, weil dann die durch Convexgläser bewirkte Vergrösserung der Netzhautbilder ein deutlicheres

*) Einstellungen des dioptrischen Apparates pg. 20

Sehen bedingen kann, auch ohne dass Hypermetropie vorhanden ist. Es bleibt dann aber immer noch die ophthalmoscopische Diagnose übrig, welche später auseinander gesetzt werden wird.

Nach der andern Seite hin kann die Diagnose erschwert werden, durch die latente Accommodationsspannung. Kommt es in solchen Fällen darauf an, die Frage ob Hypermetropie vorhanden ist oder nicht, mit Sicherheit zu entscheiden, so bleibt nichts weiter übrig als durch Atropin die Accommodation vorübergehend zu lähmen.

Therapie. Hypermetropie wird gewöhnlich nur wegen accommodativer Asthenopie oder wegen Undeutlichkeit des Sehens Behandlungsobject. Beiderlei Beschwerden können bei hohen Graden der Hypermetropie schon frühzeitig eintreten.

Die Beseitigung der Asthenopie, welche früher viele Unglückliche machte, bietet keine Schwierigkeiten mehr, seitdem Donders die Vorurtheile, welche jugendlichen Personen die Anwendung stärkerer Convexgläser verbieten wollten, in so erfolgreicher Weise bekämpft hat.

Ist bei accommodativer Asthenopie wie gewöhnlich manifeste Hypermetropie vorhanden, so genügt es in der Regel nur diese zu corrigiren, d. h. die stärksten Convexgläser zu verordnen, mit welchen im Verlaufe der Untersuchung deutlich in die Ferne gesehen wurde. Meistens beseitigen dieselben die asthenopischen Beschwerden sofort. Es kann geschehen dass Gläser, welche lediglich die manifeste Hypermetropie corrigiren, dennoch von den Patienten als „zu stark“ zurückgewiesen werden, die Arbeit muss dem Auge mehr als gewöhnlich angenähert werden, so dass also eine ungewohnt starke Convergenz der Sehaxen beansprucht wird, die Objecte erscheinen zwar deutlich aber unangenehm vergrößert u. s. w. Hauptsächlich geschieht diess bei solchen Hypermetropen, welche lange Zeit ohne Convexgläser oder mit zu schwachen gearbeitet und dadurch die Gewohnheit angenommen haben, die zu ihren Beschäftigungen nöthige Sehaxenconvergenz mit einer relativ starken Accommodationsanspannung zu verbinden, welche (gerade wie die latente) auch dann nicht aufgegeben wird, wenn richtig gewählte Convexgläser einen Nachlass der Accommodationsspannung nahe legen. Etwas schwächere Convexgläser pflegen unter diesen Umständen alle Beschwerden zu beseitigen.

Andererseits kann es geschehen, dass die Correction der manifesten Hypermetropie nicht ausreicht, und dass zur völligen Beseitigung der asthenopischen Beschwerden stärkere Convexgläser nöthig werden. Natürlich ist diess immer der Fall sobald durch Entwicklung von Presbyopie das Accommodationsgebiet verkleinert wird.

Sind die Beschwerden der accommodativen Asthenopie vorhanden, während sich manifeste Hypermetropie gar nicht oder nur in ganz geringem Grade nachweisen lässt, so kann es unvermeidlich werden, durch Atropin-Lähmung der Accommodation festzustellen ob Hypermetropie zu Grunde liegt, und in welchem Grade. Es ist jedoch rathsam die Anwendung des Atropins möglichst einzuschränken, da die starke Atropinwirkung, welche nöthig ist um den Accommodationsmuskel vollkommen zu lähmen leicht mehrere Tage anhält, und während dieser Zeit den Patienten in einen sehr unbequemen Zustand versetzt. Ergiebt sich latente Hypermetropie, so würden die neutralisirenden Convexgläser zum Arbeiten in der Regel zu stark sein und es empfiehlt sich dann nur die manifeste und etwa $\frac{1}{4}$ der latenten Hypermetropie zu neutralisiren. Weichen die asthenopischen Beschwerden trotz richtig gewählter Convexgläser nicht, was übrigens nur selten der Fall ist, so wird zunächst zu untersuchen sein, ob nicht gleichzeitig andere Affectionen vorhanden sind, welche ähnliche Beschwerden veranlassen können, z. B. Astigmatismus, musculare, conjunctivale oder nervöse Asthenopie.

So lange bei facultativer Hypermetropie die Accommodation noch ausreicht ein scharfes Sehen für die Ferne zu vermitteln, ist es nicht rathsam Convexgläser anhaltend und auch für die Ferne tragen zu lassen. Man gelangt sonst bald dahin, dass die corrigirenden Convexgläser mit welchen in der Ferne deutlich gesehen wird, für die Nähe nicht mehr ausreichen. Bei absoluter Hypermetropie dagegen, mag um dieselbe schon in früher Jugend auftreten oder sich erst in Folge von Presbyopie aus ursprünglich facultativer Hypermetropie entwickeln, lasse man die corrigirenden Convexgläser anhaltend tragen; bei jugendlichen Individuen sind dieselben dann meistens auch für die Nähe ausreichend, im vorgerückteren Lebensalter sind dagegen für die Nähe Gläser nöthig, welche nicht nur die Hypermetropie sondern auch die Presbyopie corrigiren.

Der Zusammenhang zwischen Hypermetropie und Strabismus convergens wird bei den Krankheiten der Augenmuskeln seine Erwähnung finden.

Astigmatismus.

Wir hatten es oben als die charakteristische Eigenschaft des normalen (emmetropischen) Brechzustandes bezeichnet, dass Lichtstrahlen, welche parallel auf die Cornea fallen nach ihrer Brechung bei völliger Accommodationsruhe, gerade auf der Retina ihre Vereinigung finden.

Fällt der Ort des Bildpunktes, welcher einem weit entfernten Lichtpunkt entspricht nicht auf die Retina, so kann er nur vor oder hinter derselben liegen, und es scheinen von diesem Standpunkt aus, überhaupt nur zwei Refractionsanomalien, nämlich Myopie und Hypermetropie möglich. Wenn wir nun dennoch eine dritte Refractionsanomalie aufstellen müssen, so hat diess seinen Grund darin, dass sich die Voraussetzung von welcher wir ausgingen nicht in aller Schärfe verwirklicht findet, denn Lichtstrahlen, welche von einem Punkte ausgehen (homocentrisches Licht) bleiben nach ihrer Brechung im Auge im allgemeinen nicht homocentrisch. Die Bezeichnung Astigmatismus soll ihrer etymologischen Ableitung nach eben weiter nichts ausdrücken, als einen Zustand bei welchem homocentrische Strahlen nach ihrer Brechung im Auge sich nicht wieder in einem und demselben Punkte durchkreuzen. Schon der Umstand dass den meisten Menschen die Sterne nicht punktförmig sondern eben sternförmig erscheinen, beweist die Häufigkeit dieser Aberrationen.

In der That zeigt das menschliche Auge dieselben Aberrationen, welche wir an optischen Instrumenten zu corrigiren suchen oder geradezu als Fehler bezeichnen würden ebenfalls, und zwar in ziemlich erheblichem Grad. Am wenigsten in Betracht kommt noch die chromatische Aberration, von der das Auge zwar keineswegs frei ist, welche aber unter gewöhnlichen Umständen der Sehschärfe keinen Abbruch thut. Wichtiger sind die monochromatischen Aberrationen des Auges, welche ziemlich ansehnlich und in hohem Grade complicirt sind. Für den hier vorliegenden Zweck ist zu unterscheiden

- a) eine Aberration, welche diejenigen Strahlen betrifft, welche in einem und demselben Meridian gebrochen werden,
- b) eine Aberration, welche abhängt von Unterschieden in der Brennweite verschiedener Meridiane des lichtbrechenden Apparates.

Die erstere, welche als unregelmässiger Astigmatismus bezeichnet wird, hängt unter physiologischen Verhältnissen zum Theil ab von der Form der Hornhaut, grösstentheils aber von Unregelmässigkeiten der Lichtbrechung in der Linse. Zunächst sind die Krüm-

ungsfächen derselben nicht vollkommen centrirt mit denen der Cornea, ferner ist die Brechung in den verschiedenen zu einem und demselben Meridian gehörenden Sektoren und Fasergruppen der Linse nicht vollkommen gleich, dergestalt sogar, dass jeder Sector ein Bildchen giebt, welches mit dem des gegenüberliegenden nicht genau zusammenfällt, und dass endlich jedes Bildchen eines jeden Sectors für sich selbst bereits seine Aberration besitzt. *)

Unter pathologischen Bedingungen ist unregelmässiger Astigmatismus am häufigsten bedingt durch Trübungen der Cornea und durch partielle Linsentrübungen.

Die Aberration in Folge von Ungleichheit des dioptrischen Apparats in seinen verschiedenen Meridianen bezeichnet man als regelmässigen Astigmatismus oder Meridian-Asymmetrie.

Nur selten scheint Meridianasymmetrie vollkommen zu fehlen. Bei weitem die meisten Augen zeigen für horizontale Striche einen kürzeren Abstand des Nahepunktes als für verticale, und dieselbe Erscheinung kann man auch für den Fernpunkt nachweisen, indem man (wenn Myopie nicht bereits vorhanden ist) durch ein sorgfältig centrirtes Convexglas den Fernpunkt heranrückt.

Objectiv nachgewiesen ist die physiologische Meridianasymmetrie an der Cornea durch ophthalmometrische Messungen, welche in der überwiegenden Mehrzahl der Fälle für den verticalen Meridian einen kürzeren Krümmungsradius ergaben als für den horizontalen, wenn auch die Hauptmeridiane (d. h. der Meridian der stärksten und der der schwächsten Krümmung) keineswegs immer genau vertical und horizontal liegen. In welcher Art und Weise die Lichtbrechung an einer derartig asymmetrischen Fläche stattfindet, wurde schon vor längerer Zeit von Sturm berechnet: derselbe fand, dass ein homocentrisches Lichtbündel nach seiner Brechung an einer asymmetrischen Fläche nicht in einen Brennpunkt vereinigt wird, sondern seine grösste Concentration findet in einem Raum, welcher als „Brennstrecke“ bezeichnet wird; dieser Raum wird begrenzt durch 2 Linien, die hintere und vordere Brennlinie, welche sämtliche Lichtstrahlen enthalten.

Die Lage der vorderen Brennlinie ist bestimmt durch die Brennweite des Meridians der stärksten, ihre Richtung durch die Richtung des Meridians der schwächsten Krümmung. Die Mitte der Brennstrecke bildet ein rundlicher Zerstreuungskreis; die hintere Brennlinie endlich bildet mit der vorderen einen rechten Winkel, ihr Ort ist bestimmt durch die Brennweite des am schwächsten gekrümmten, ihre Richtung ist parallel zu der des am stärksten gekrümmten Meridians.

*) Donders: Astigmatismus und cylindrische Gläser. Berlin 1862. pg. 9.

Je beträchtlicher die Asymmetrie ist um so ausgedehnter wird die Brennstrecke und um so länger die sie begrenzenden Brennlinien.

Es erklärt sich hieraus mit Leichtigkeit die oben angedeutete Verschiedenheit der Einstellung für horizontale und verticale Linien. Liegt z. B. wie gewöhnlich, der Meridian der kürzesten Brennweite vertical, der der längsten horizontal, so wird die vordere Brennlinie eine horizontale, die hintere eine verticale Richtung zeigen.

Eine horizontale Linie deren Netzhautbild mit der vorderen Brennlinie zusammenfällt, wird nun vollkommen scharf, nur an jedem Ende um die halbe Länge des Zerstreuungsbildes eines Punktes verlängert gesehen werden, denn die Zerstreuungsbilder aller ihrer Punkte sind selbst wieder horizontale Linien, welche sich gegenseitig decken. Eine in derselben Entfernung befindliche verticale Linie dagegen wird, weil ein jeder ihrer Punkte in einen horizontalen Lichtstreifen verwandelt wird, verbreitert und unscharf erscheinen, und nur dann ein scharfes Netzhautbild liefern können, wenn die Accommodation um so viel angespannt wird, als nothwendig ist um die hintere Brennlinie auf die Netzhaut zu bringen. Selbstverständlich aber wird dann wieder die horizontale Linie undeutlich, und muss, um bei unveränderter Accommodationsanspannung wieder deutlich zu erscheinen, sich dem Auge annähern. Es erklärt sich auf diese Weise warum in der Regel für horizontale Linien ein kürzerer Nahepunktsabstand gefunden wird als für verticale. Für die höheren Grade der Meridianasymmetrie ergibt sich hieraus, dass nur solche Linien deren Richtung mit einem der Hauptmeridiane zusammenfällt, scharfe Netzhautbilder liefern können.

Ein gewisser Grad von Meridianasymmetrie kommt allen Augen zu, kann also nicht als abnorm betrachtet werden: abnorm nennen wir den Zustand erst, wenn er einen Grad erreicht unter welchem die Sehschärfe merklich leidet. Bei gleicher Länge der Brennstrecke ist diess um so eher der Fall je weiter die Pupille ist. Mangelhafte Sehschärfe ist demnach die erste Beschwerde über welche Astigmatiker zu klagen haben. In der That bekommen dieselben unter keinen Umständen für irgend einen Objectpunkt einen deutlichen Bildpunkt auf der Retina, sondern immer nur Zerstreuungskreise, welche rundlich sind, wenn die Retina sich in der Mitte der Brennstrecke befindet, an den Enden der Brennstrecke aber oval oder linienförmig verlängert werden in einer Richtung, welche mit der der Hauptmeridiane zusammenfällt. Scharfe Netzhautbilder geben überhaupt nur solche Linien, welche einem der Hauptmeridiane parallel sind.

Schon wegen ihrer mangelhaften Sehschärfe haben Astigmatiker selten eine andauernde Arbeitsfähigkeit, ist nun vollends gleichzeitig mit

dem Astigmatismus auch noch Hypermetropie vorhanden, so stellen sich die Beschwerden der Asthenopie um so sicherer ein, als die Astigmatiker gewöhnlich genöthigt sind kurze Distanzen zum Arbeiten zu benutzen um durch Grösse der Netzhautbilder zu ersetzen was denselben an Schärfe abgeht. Auch wenn nur ein Hauptmeridian hypermetropisch ist, besteht schon eine hinlängliche Ursache zum Auftreten accommodativer Asthenopie. Es sei z. B. im verticalen Hauptmeridian Emmetropie, im horizontalen Hypermetropie vorhanden, so wird ein entfernter Lichtpunkt auf der Retina als horizontale Lichtlinie erscheinen, d. h. die vordere, in diesem Falle horizontale Brennlinie fällt auf die Retina. Horizontale Linien erscheinen also deutlich, verticale undeutlich. Indessen um ein richtiges Urtheil über die Form der Objecte zu gewinnen kommt es gerade auf ein deutliches Erkennen der verticalen an, da für horizontale Linien die binoculare Parallaxe d. h. der Convergenzwinkel der Augenaxen aufhört eine bestimmte Grösse zu sein und somit als Hilfsmittel zur Beurtheilung der Distance ihren Dienst versagt. Der Astigmatiker wird also gerade wie ein Hypermetrop um in die Ferne deutlich zu sehen eine der Hypermetropie des horizontalen Meridians entsprechende Accommodationsanstrengung machen müssen um dadurch die hintere verticale Brennlinie auf die Retina zu bringen und verticale Linien scharf zu sehen. Auch wenn nicht die hintere Brennlinie, sondern die Mitte der Brennstrecke auf die Retina gebracht wird, um für jeden Objectspunkt einen möglichst kleinen runden Zerstreuungskreis zu erhalten, ist eine Anspannung der Accommodation erforderlich. Nicht anders verhält es sich beim Sehen in die Nähe, immer ist die Anforderung an die Accommodation grösser als bei Emmetropie, und beim Lesen z. B. wird es wegen der vorwiegend verticalen Linien unserer Buchstaben am vortheilhaftesten sein, die hintere Brennlinie, wenn sie eine verticale Richtung hat, auf die Retina zu bringen wozu freilich auch wieder eine grössere Accommodationsanspannung nöthig wird.

Ist in beiden Hauptmeridianen Hypermetropie aber in verschiedenem Grade vorhanden so ist die Veranlassung zu accommodativer Asthenopie natürlich noch grösser. Etwas günstiger gestalten sich die Verhältnisse, wenn im horizontalen Hauptmeridian Emmetropie im verticalen Myopie vorhanden ist; bei völliger Accommodationsruhe fällt dann die hintere verticale Brennlinie auf die Retina und werden deshalb entfernte verticale Linien scharf gesehen, während durch Verengerung der Lidspalte die Zerstreuungskreise überhaupt verkleinert und auch horizontale Linien deutlicher gesehen werden können. Häufig genug machen Astigmatiker von diesem Vortheil Gebrauch.

Ist die Richtung der Hauptmeridiane nicht genau vertical oder horizontal, so nehmen Astigmatiker nicht selten instinctiv eine schiefe Kopfhaltung zu Hülfe, wodurch für das sehkräftigere Auge derjenige Hauptmeridian, welcher für den zu erreichenden Zweck am geeignetsten ist auch in die zweckmässigste Lage gebracht wird.

Andere optische Störungen, welche mit Nothwendigkeit aus Meridianasymmetrie hervorgehen, wie z. B. dass ein Quadrat als ungleichartiges Rechteck oder ein Kreis als Ellipse erscheint geben den Astigmatikern durchschnittlich nicht zu Klagen Veranlassung.

Lässt eine angeborene Schwachsichtigkeit (von $S = \frac{1}{2}$ bis $\frac{1}{4}$ oder $\frac{1}{10}$) das Vorhandensein von Astigmatismus vermuthen, so hat man zunächst die Sehschärfe für die Ferne festzustellen und zugleich zu ermitteln ob durch sphärische Concav- oder Convexgläser eine Verbesserung zu erreichen ist, denn gleichzeitig mit Astigmatismus kann ebenso wohl Myopie als Hypermetropie vorhanden sein. Zeigt sich, dass durch sphärische Gläser nichts zu gewinnen ist oder findet sich, dass damit eine Verbesserung aber keine volle Sehschärfe erreicht werden kann, so ist in zweiter Linie festzustellen

- 1) ob Meridianasymmetrie vorhanden ist.
- 2) welche Richtung die Hauptmeridiane zeigen.
- 3) welcher Brechzustand in jedem Hauptmeridian vorhanden ist.

Die beiden ersten Fragen lassen sich gewöhnlich durch die ophthalmoscopische Untersuchungsmethode entscheiden. Für die functionelle Untersuchung ist es am zweckmässigsten Liniensysteme zu Hülfe zu nehmen. Auf diesem Princip beruht ein von Javal*) zur Diagnose des Astigmatismus construirtes Optometer. Ebensogut als dieses etwas complicirte Instrument kann man Liniensysteme benutzen, welche man monocular (und eventuell mit dem Glas mit welchem am besten gesehen wird) in einer angemessenen Entfernung betrachten lässt. Es stehen hierzu die Liniensysteme von Becker, oder die Buchstaben von Pray und Heymann oder vielleicht am zweckmässigsten die Linientafel zur Disposition, welche den Snellen'schen Schriftproben beigegeben ist, und welche Fig. 9 in verkleinertem Maasstab wiedergiebt.

Die Linien sind in Gestalt eines halben Sterns angeordnet, da darin bereits alle denkbaren Richtungen enthalten sind. Die Abweichungen von der Senkrechten sind in Winkelgraden angegeben, welche rechts vom Beobachter mit positivem links mit negativem Vorzeichen versehen sind. Man lässt die Figur mit einem Auge

*) Annales d'oculistique 1866.

(während das andere verdeckt gehalten wird) und in einer der Sehschärfe des Patienten entsprechenden Entfernung betrachten: wenn durch Concav- oder Convexgläser eine Verbesserung der Seh-



schärfe für die Ferne zu erzielen ist, so geschieht die Untersuchung mit zu Hülfnahme der corrigirenden Gläser. Es ist nöthig dabei darauf zu achten, dass der Kopf gerade gehalten (nicht zur Seite geneigt) und das Auge gut geöffnet werde, damit die Lidspalte nicht wie ein stenopäischer Schlitz wirke.

Die Richtung derjenigen Linie, welche bei diesem Versuch am schärfsten erscheint fällt zusammen mit der eines Hauptmeridians. In derselben Richtung lässt man nun eine stenopäische Spalte von 1 bis 2 Mm. Breite etwa 3 Cm. vom Auge entfernt halten, wodurch nicht selten bereits eine bessere Sehschärfe erreicht wird, und bestimmt dann auf die übliche Weise durch Concav- oder Convexgläser den Brechzustand dieses Hauptmeridians. Man dreht darauf die Spalte um 90° um auf dieselbe Weise den Brechzustand des zweiten Hauptmeridians zu finden. Die Differenz im Brechzustand der Hauptmeridiane giebt den Grad des Astigmatismus an.

Ist in dem einen Hauptmeridian Emmetropie vorhanden, so bezeichnet Donders die Asymmetrie als einfachen Astigmatismus, und unterscheidet demnach eine einfach myopische und eine einfach hypermetropische Form: der emmetropische Hauptmeridian liegt bei ersterem gewöhnlich horizontal, bei letzterem gewöhnlich vertical.

Ist in beiden Hauptmeridianen dieselbe Refraktionsanomalie, aber in verschiedenem Grade vorhanden, so handelt es sich um zusammen-

gesetzten myopischen oder hypermetropischen Astigmatismus, und endlich bei Myopie in dem einen, Hypermetropie im andern Hauptmeridian, um gemischten Astigmatismus.

Durch zahlreiche ophthalmometrische Messungen der Hornhautkrümmung bei regelmässigem Astigmatismus hat Donders*) nachgewiesen, dass eine erhebliche Meridianasymmetrie derselben als Hauptursache dieses Refraktionsfehlers betrachtet werden muss. Doch ergab sich, dass weder der Grad des Astigmatismus, welcher sich aus der Krümmungsdifferenz der Hauptmeridiane der Cornea berechnen lässt noch die Richtung derselben vollkommen übereinstimmen mit den Resultaten, welche man durch eine genaue Bestimmung der Richtung der Hauptmeridiane und des Grades des Astigmatismus für den ganzen lichtbrechenden Apparat des Auges erhält. Letzterer fällt in der Regel geringer aus als der Grad des Astigmatismus, welcher sich aus der Hornhautasymmetrie berechnen lässt, und der folglich vorhanden sein müsste, wenn nur die Asymmetrie der Cornea im Spiel wäre.

Aus weiteren auf dieser Grundlage ausgeführten Berechnungen leitet Donders die Schlussfolgerung ab, dass die Asymmetrie der Cornea in der Regel bis auf einen gewissen Grad compensirt wird durch eine ähnliche aber in entgegengesetztem Sinne wirkende Asymmetrie der Linse. Das Krümmungsmaximum der Linse wird noch constanter von der horizontalen als das der Cornea von der verticalen Richtung beherrscht. Für sich allein scheint Asymmetrie der Linse kaum vorzukommen, findet sich dagegen die Hornhaut asymmetrisch so kann man beinahe mit Gewissheit auch auf Asymmetrie der Linse schliessen. In der Regel ist jedoch diejenige der Hornhaut am grössten und die resultirende Wirkung des ganzen Systems nähert sich daher auch am meisten der der Hornhaut.

Bei einer genauen Statistik, welche Snellen**) über die Richtung der Hauptmeridiane aufgestellt hat, fand sich die Lage des Meridians der kürzesten Brennweite in mehr als 50 pCt. genau vertical (50,5 pCt.) in 9 pCt. horizontal, und wenn weder das eine noch das andere der Fall war (40,5 pCt.) ungefähr gleich häufig in jeder anderen Richtung. Die Lage der Hauptmeridiane ist in beiden Augen meistentheils symmetrisch. Bei myopischem und hypermetropischem Astigmatismus besteht kein wesentlicher Unterschied hinsichtlich der Richtung des Meridians der kürzesten Brennweite, auch der Grad des Astigmatismus hat darauf keinen Einfluss.

*) Arch. f. Ophth. B. X. 2. pg. 83.

**) Arch. f. Ophth. B. XV. 2. pg. 199.

Correction. Man kann sich die sämmtlichen Erscheinungen des regelmässigen Astigmatismus mit Hülfe von cylindrischen Gläsern veranschaulichen, welche dieselbe asymmetrische Lichtbrechung veranlassen die auch im astigmatischen Auge stattfindet. Aus demselben Grunde ist ersichtlich, dass der regelmässige Astigmatismus corrigirt werden kann durch cylindrische Gläser, welche denselben Grad von Asymmetrie besitzen aber in entgegengesetztem Sinne wirken.

Der Grad des Astigmatismus giebt daher sofort die Nummer des positiven oder negativen cylindrischen Glases an, welches zu seiner Correction erforderlich ist.

Theoretisch ist es ganz gleichgültig, ob wir durch ein negativ cylindrisches Glas mit horizontal gehaltener Axe die Brennweite des verticalen Meridians so weit herabsetzen, dass dieselbe der des horizontalen Hauptmeridians gleich wird, oder ob wir durch Erhöhung des Refraktionszustandes im horizontalen Meridian (mittelst eines Convexcylinders mit vertical gestellter Axe) diese Differenz ausgleichen. Gründe der practischen Zweckmässigkeit werden in jedem einzelnen Fall darüber entscheiden ob wir ein convex- oder concav-cylindrisches Glas wählen.

Man findet z. B. im verticalen Meridian E im horizontalen H $\frac{1}{12}$, dann wird ein cylindrisches Glas von $+\frac{1}{12}$ den Fehler corrigiren, wenn es mit verticaler Achse vor das Auge gehalten wird, denn Lichtstrahlen welche in Richtung der Achse des Cylinders divergiren erfahren keine Ablenkung, während Strahlen, welche in einer rechtwinklig zur Achse gelegenen Ebene divergiren eine dem Krümmungsradius entsprechende Brechung erleiden. Oder es sei im verticalen Meridian M $\frac{1}{8}$ gefunden, im horizontalen M $\frac{1}{24}$, so beträgt die Differenz $\frac{1}{8} - \frac{1}{24} = \frac{1}{12}$ es ist folglich As $\frac{1}{12}$ vorhanden und zwar nach obiger Ausdrucksweise zusammengesetzter myopischer Astigmatismus. Ein cylindrisches Glas von $-\frac{1}{12}$ c wird auch hier genügen um den Astigmatismus zu corrigiren. Mit horizontaler Axe vor das Auge gehalten, wird es an der im horizontalen Meridian vorhandenen Myopie nichts ändern: die Krümmungsfläche kommt dagegen für den verticalen Meridian zur Geltung, wird aber die Myopie desselben nicht neutralisiren, sondern nur reduciren denn

$$M \frac{1}{8} - \frac{1}{12} = \frac{1}{24}$$

Der Astigmatismus ist dann corrigirt, denn es ist in beiden Hauptmeridianen derselbe Grad von Myopie nämlich $M \frac{1}{24}$ vorhanden.

Für die Nähe wird also unter diesen Umständen ein Concavglas von $-\frac{1}{12}c$ genügen, zum deutlichen Sehen für die Ferne wird auch die Correction der Myopie durch eine sphärische Krümmungsfläche nothwendig sein. Ein sphärisch cylindrisches Glas von

$$-\frac{1}{12}c \supset -\frac{1}{12}s^*)$$

würde also Astigmatismus und Myopie gleichzeitig neutralisiren und unter denselben Cantelen anzuwenden sein wie corrigirende Concavgläser überhaupt.

Bei zusammengesetztem hypermetropischen Astigmatismus dagegen ist es immer nothwendig, durch sphärisch cylindrische Convexgläser auch die nach Correction des Astigmatismus noch übrig bleibende Hypermetropie zu corrigiren, eventuell wenn kein ganz ausreichendes Accommodationsvermögen vorhanden ist, den Fernpunkt etwas an's Auge anzunähern.

Ebenso wird der gemischte Astigmatismus durch sphärisch cylindrische Gläser corrigirt. Ist z. B. im verticalen Meridian $M \frac{1}{12}$ im horizontalen $H \frac{1}{24}$ vorhanden, so ergibt sich $As \frac{1}{8}$. Da nämlich der Werth der Hypermetropie mit negativem Vorzeichen in Rechnung gesetzt werden muss, so ergibt sich

$$\frac{1}{12} - \left(-\frac{1}{24}\right) = \frac{1}{12} + \frac{1}{24} = \frac{1}{8}$$

Bringen wir jetzt ein cylindrisches Convexglas von 8" Brennweite ($\frac{1}{8}c$) mit verticaler Axe vor das Auge, so bleibt die Myopie des verticalen Meridians unverändert, die im horizontalen Meridian vorhandene Hypermetropie dagegen wird um so viel übercorrigirt, dass ebenfalls $M \frac{1}{12}$ resultirt ($\frac{1}{8} - \frac{1}{24} = \frac{1}{12}$). Zum deutlichen Sehen für die Ferne würde also das Cylinderglas $\frac{1}{8}c$ noch mit einer sphärischen Krümmungsfläche von $-\frac{1}{12}$ zu versehen sein.

*) As bedeutet: Astigmatismus, c = cylindrisch, s = sphärisch, \supset deutet an, dass in einem sphärisch cylindrischen Glas eine sphärische Krümmungsfläche combinirt wird mit einer cylindrischen.

Statt sphärisch cylindrischer Gläser kann man in allen Fällen auch bicylindrische Gläser mit rechtwinklig gekrenzten Axen wählen, indem dann jede Cylinderfläche die Ametropie des einen Hauptmeridians corrigirt.

Die Verbesserung des Sehvermögens, welche sich durch cylindrische Gläser erreichen lässt, fällt sehr verschieden aus, je nachdem die Sehstörung lediglich durch regelmässigen Astigmatismus oder zugleich durch andere Momente bedingt ist. Häufig ist neben dem regelmässigen auch der unregelmässige Astigmatismus in erheblicher Weise entwickelt; besonders scheint dies in jenen Fällen der Fall zu sein, in welchen die Asymmetrie hauptsächlich in der Linse ihren Sitz hat. Ausserdem aber liegt die Vermuthung nahe, dass gerade wie nicht selten bei Hypermetropie so auch bei Astigmatismus eine Complication mit angeborener Schwachsichtigkeit stattfindet. Diese beiden Umstände mögen es erklären, dass manchmal in Fällen, in welchen das Vorhandensein von regelmässigem Astigmatismus mit Sicherheit durch die ophthalmoscopische Untersuchung nachgewiesen wird, dennoch gar keine Verbesserung der Sehschärfe durch cylindrische Gläser sich erreichen lässt. Dieselben Ursachen erschweren häufig auch eine genaue Bestimmung des Grades des Astigmatismus. Es wird bei Untersuchung mittelst der stenopäischen Spalte mit einer ganzen Reihe sphärischer Gläser gleich gut oder gleich schlecht gesehen, und es ist dann nahezu willkürlich, welche Gläser man der Berechnung des Grades zu Grunde legen will. In diesen Fällen kommt man ungefähr zu demselben Resultat, wenn man sich darauf beschränkt, empirisch dasjenige cylindrische Glas auszusuchen, mit welchem die günstigste Correction der Sehschärfe zu erzielen ist. Häufig wiederholt es sich dann gerade wie bei Untersuchung mittelst der stenopäischen Spalte die Erscheinung, dass cylindrische Gläser von ziemlich differenter Brennweite ganz gleiche Dienste leisten. Handelt es sich um concav-cylindrische Gläser, so wird man nach Analogie der Regeln, welche für sphärische Concavgläser gelten, die schwächsten Concavgläser verordnen, mit welchen für die Ferne ein ebenso gutes Sehvermögen zu erreichen ist, wie durch stärkere; aber auch bei Convexcylindern braucht man kein Gewicht darauf zu legen, immer, nach Analogie des Verfahrens bei Hypermetropie, die stärksten zu verordnen mit welchen in der Ferne relativ am besten gesehen wird; denn beim schiefen Sehen durch das Glas, was beim Tragen einer Brille denn doch nicht zu vermeiden ist, verlieren die cylindrischen Gläser ihre Centrirung, was Verzerrungen der Netzhautbilder bedingt, welche um so störender sind, je kürzer die Brennweite des Cylinders.

Aber auch für die Fälle in welchen sich keine vollkommene, sondern nur eine theilweise Correction der Sehschärfe erreichen lässt, gewähren die cylindrischen Gläser immer noch eine sehr dankenswerthe Erleichterung, und nicht selten sieht man accommodative Asthenopie, welche bis dahin durch sphärische Convexgläser nicht zu überwinden war, nach Correction des Astigmatismus weichen, auch wenn keine volle Sehschärfe sich erreichen liess.

In einer immerhin beträchtlichen Minorität der Fälle fällt aber die durch cylindrische Gläser zu erreichende Correction der Sehschärfe wirklich recht befriedigend aus.

Es ist schliesslich noch ein sinnreiches Instrument zu erwähnen, welches für die Diagnose des Astigmatismus Verwendung finden kann, nämlich die Stokes'sche Linse. Dieselbe besteht aus zwei plancyclindrischen Gläsern von gleicher aber entgegengesetzter Brennweite. Legt man nämlich ein convexes und ein concaves plancyclindrisches Glas von gleicher Brennweite mit den Planflächen so aufeinander, dass die Axen parallel sind, so sind es auch die Cylinderflächen und das Instrument wirkt dann nicht anders als ein Glas mit parallelen Flächen. Dreht man dagegen das eine Glas so, dass die Axe desselben einen Winkel von 90° mit der des andern bildet, so erhält man eine Asymmetrie, deren Werth der vollen Differenz beider Gläser gleichkommt. Haben z. B. die beiden combinirten Gläser eine positive und eine negative Brennweite von 10 Zoll, so wirken sie mit parallel liegenden Cylinderaxen wie ein Planglas; mit rechtwinklig gekreuzten Axen beträgt der optische Werth der Asymmetrie $\frac{1}{10} = \frac{1}{2}$. Man kann also bis zu diesem Grenzwert durch geringe Drehungen der Gläser jeden beliebigen Grad von Asymmetrie mittelst der Stokes'schen Linse hervorbringen, und folglich auch corrigiren.

Für den practischen Gebrauch des Instruments ist indessen zu bedenken, dass mit dem Ausgleich der Meridianasymmetrie noch nicht alles gethan ist. Ist der Brechzustand in den beiden Hauptmeridianen auf einen und denselben Grad von Myopie oder Hypermetropie reducirt, so müssen wir, um diesen Ausgleich practisch verwerthen zu können, auch noch den Grad dieser, nach Correction der Meridianasymmetrie zurückbleibenden Myopie oder Hypermetropie bestimmen.

Eine exacte Handhabung dieses sinnreichen Instrumentes hat daher ihre besonderen Schwierigkeiten, und da cylindrische Gläser sehr leicht zu beschaffen sind, so werden dieselben durchschnittlich dem Gebrauch der Stokes'schen Linse vorzuziehen sein.

Refraktionsdifferenz beider Augen (Anisometropie).

In der Regel zeigen beide Augen denselben Brechzustand und in gleichem Grade, obwohl kleine Differenzen von etwa $\frac{1}{10}$ oder noch weniger ziemlich häufig sind. Die hier folgenden Bemerkungen beziehen sich hauptsächlich auf solche Fälle, in welchen die Refraktionsdifferenz erheblicher ist.

Es kommen nun in Bezug auf den Brechzustand beider Augen thatsächlich alle möglichen Combinationen vor. So kann z. B. bei Emmetropie des einen Auges das andere myopisch oder hypermetropisch sein, oder es ist auf beiden dieselbe Refraktionsanomalie, aber in verschiedenem Grade vorhanden; bei hochgradiger erworbener Myopie z. B. finden sich verhältnissmässig häufig solche Differenzen.

Auch Hypermetropie des einen und Myopie des andern Auges kommt vor. Ebenso kann Astigmatismus einseitig auftreten, doch ist dann in der Regel die Uebereinstimmung des Brechzustandes in so weit gewahrt, als bei myopischem Astigmatismus des einen Auges, Myopie auf dem andern, oder bei hypermetropischen Hypermetropie des andern sich vorfindet, während einseitiger gemischter Astigmatismus mit Emmetropie des andern Auges sich zu verbinden pflegt.

Einseitiger Verlust der Linse (z. B. durch Kataractoperation) ist ferner noch bei dieser Gelegenheit zu erwähnen, obwohl hierbei zugleich die Accommodation verloren geht, und endlich ergeben sich aus einseitiger Accommodationsparese für das Sehen in der Nähe dieselben physiologischen Consequenzen welche bei Refraktionsdifferenz im ganzen Sehbereich auftreten.

Immer nämlich kann unter diesen Umständen nur das eine Auge ein deutliches Netzhautbild erhalten, während das Bild des andern aus Zerstreuungskreisen zusammengesetzt ist, und zwar auch für diejenigen Distanzen, für welche jedes Auge für sich allein deutliche Bilder gewinnen kann.

Es resultirt diese Consequenz daraus, dass der Accommodationsapparat beider Augen gleichzeitig und in gleichmässiger Weise innervirt wird.*) Ist das eine Auge z. B. emmetropisch mit einem Nahepunkt in 4" ($\frac{1}{A} = \frac{1}{4}$) während das andere dieselbe Accommodationsbreite bei M $\frac{1}{12}$ besitzt (Nahepunkt in 3"), so wird jedes

*) Die entgegengesetzte Behauptung Schneller's (Arch. f. Ophth. Bd. XVI. pg. 176) kann ich für meine eignen Augen wenigstens nicht bestätigen.

Auge für sich allein einen in 6" befindlichen Punkt deutlich sehen können, aber nicht beide zugleich. Accommodirt sich nun das myopische Auge auf 6", so braucht es dazu eine Accommodationsanspannung $= \frac{1}{12}$, welche aber ebenso auch auf dem emmetropischen Auge eintritt und dasselbe auf einer Entfernung von 12" einstellt.

Dass die Sache in der That sich so verhält, dass also auch für solche Entfernungen welche im Accommodationsgebiet eines jeden der beiden Augen liegen, dennoch immer nur für das eine die richtige Accommodationseinstellung und scharfe Netzhautbilder vorhanden sind, kann man sehr leicht mit Hilfe von Prismen nachweisen. Lässt man irgend ein geeignetes Object z. B. eine feine Linie oder eine einzelne Druckzeile betrachten, während man vor das eine Auge ein schwaches Prisma (etwa $4^\circ - 5^\circ$) mit der Basis nach oben oder unten hält, so werden Doppelbilder gesehen, von denen nur das eine, dem richtig eingestellten Auge entsprechende, scharf erscheint.

Trotz der Ungleichheit der beiderseitigen Netzhautbilder kann dabei, wie sich durch den Hering'schen Fall-Versuch mit Sicherheit nachweisen lässt, ein normales binoculares Sehen fortbestehen, und es werden die in dem einen Auge vorhandenen Zerstreuungskreise im binocularen Sammelbild nicht wahrgenommen.

Wenn auf dem einen Auge Emmetropie, auf dem andern Myopie mittleren Grades (mindestens $\frac{1}{15}$ etwa), beiderseits aber gute Sehschärfe vorhanden ist, so pflegt die Accommodation nur wenig in Anspruch genommen zu werden, indem das myopische Auge nur für die Nähe, das emmetropische nur für die Ferne benutzt wird. Bei hochgradiger einseitiger Myopie entwickelt sich aus diesem Zustand nicht selten eine eigenthümliche Form von Strabismus divergens alternans.

Ist auf dem einen Auge Hypermetropie auf dem andern aber Emmetropie oder Myopie vorhanden, so richten sich die Accommodationsimpulse lediglich nach dem letzteren Auge. Gewöhnlich besitzt unter diesen Umständen das hypermetropische Auge keine volle Sehschärfe, doch wird der Grad der Schwachsichtigkeit von den an sehr geringe Accommodationsimpulse gewöhnten Patienten in der Regel sehr überschätzt.

Ist beiderseits Hypermetropie, aber in verschiedenem Grade vorhanden, so kann dies das Entstehen eines Strabismus convergens begünstigen, bei welchem, gleiche Sehschärfe vorausgesetzt, stets das weniger hypermetropische Auge zur Fixation benutzt wird, während bei beiderseitiger hochgradiger Myopie verschiedenen Grades

leicht relativer Strabismus divergens sich entwickelt, unter vorwiegender Benutzung des scharfsichtigeren und in der Regel auch weniger myopischen Auges.

Häufig erhebt sich bei Refractionsdifferenz der Augen die Frage ob jene Differenz dabei durch verschiedene Gläser auszugleichen sei oder nicht.

Besteht unter diesen Umständen noch gemeinschaftlicher Sehaect mit binocularer Fixation, so wird zunächst festzustellen sein, welches Auge die bessere Sehschärfe und zugleich die geringere Refractionsanomalie besitzt. Für dieses Auge erfolgt dann die Auswahl der nöthigen Gläser nach den dafür geltenden Regeln. Meistentheils ist es nun das zweckmässigste, dasselbe Glas auch für das andere Auge zu verordnen.

Die Patienten sind an die Ungleichheit ihrer beiderseitigen Netzhautbilder nun einmal gewöhnt und empfinden den Ausgleich der Refraction lediglich als eine Störung, um so mehr, als eine völlige Gleichheit der beiden Bilder doch nicht erreicht wird. Lässt man unbefangen wählen zwischen Brillen mit beiderseits gleichen und solchen mit ungleichen Gläsern, so werden die ersteren in der Regel vorgezogen.

Ausnahmen von dieser Regel kommen vor, bei beiderseitiger Myopie mit geringer Refractionsdifferenz (von etwa $\frac{1}{36}$ oder $\frac{1}{16}$). Beträgt die Differenz mehr, so wird manchmal durch eine theilweise Ausgleichung ein deutlicheres Sehen erreicht. Ebenso erhält man bei Hypermetropen mit mangelhafter Sehschärfe das relativ beste binoculare Sehen manchmal dadurch, dass man jedes Auge mit dem am besten corrigirenden Glase versieht.

Hat, was selten vorkommt, das Auge, welches die bessere Sehschärfe besitzt, zugleich den höheren Grad von Refractionsanomalie, so wird es zweckmässig sein, dem andern Auge die entsprechend schwächeren Gläser zu geben.

Wenn, wie z. B. bei einseitiger Myopie mit Emmetropie des andern, die Augen abwechselnd gebraucht werden, so wird überhaupt selten ein Bedürfniss für Brillen vorliegen.

Accommodationslähmung.

Accommodationslähmung verursacht dieselben optischen Störungen wie Presbyopie. Es ist ja auch gleichgültig ob der Nahepunkt wegen Elasticitätsverminderung der Linse oder deshalb vom Auge abruückt, weil der Muskel seinen Dienst versagt. Ein wesentlicher Unterschied besteht indessen darin, dass bei Presbyopie die Pupille sich verengert, während bei Accommodationslähmung in der Regel auch der Sphincter iridis mitbetheiligt, die Pupille erweitert und unbeweglich ist; häufig ist beides in ungleichmässiger Weise der Fall, so dass auch die Form der Pupille und ihre Beweglichkeit ungleichmässig ist. Ein sehr nahe liegender Unterschied besteht noch darin, dass Presbyopie d. h. die vom Alter abhängige Beschränkung der Accommodation stets beide Augen zugleich und in gleichmässiger Weise betrifft, während Accommodationslähmung ebenso wohl einseitig als beiderseitig vorkommt.

Gerade wie bei Presbyopie machen sich daher auch die Beschwerden der Accommodationslähmung bei Myopen mit einem Fernpunktsabstand von nicht mehr als 12" bis 15" nur wenig bemerklich, da diese Entfernungen zum Lesen, Schreiben u. s. w. durchschnittlich genügen. Emmetropen fühlen sich durch die schnell entwickelte Undeutlichkeit des Sehens in der Nähe benruhigt, sehen aber immer noch scharf in die Ferne; Hypermetropen endlich verlieren mit der Accommodation gleichzeitig die Möglichkeit auch nur für die Ferne deutlich zu sehen.

Alle Beschwerden sind um so merklicher, je weiter und unbeweglicher die Pupille, weil damit zugleich die Grösse der Zerstreuungskreise und die Blendung durch Licht zunimmt.

Eine eigenthümliche bei Accommodationslähmung manchmal zu beobachtende Erscheinung ist Micropie. Objecte, welche mit voller Anspannung der Accommodation gerade noch deutlich gesehen werden können, erscheinen verkleinert, weil unser Urtheil über die Grösse der Objecte nicht nur von der Grösse des Netzhautbildes, sondern auch von der Entfernung abhängt, in welche wir das Bild projiciren. Unser Urtheil über die Entfernung der Objecte hängt nun ab grösstentheils von der Sehaxenconvergenz und von der Accommodationsspannung. Vom Einfluss der Sehaxenconvergenz kann man sich leicht überzeugen, indem man prismatische Brillen (4° bis 6°) mit der brechenden Kante nach aussen aufsetzt.

Objecte, welche man in etwa 25 bis 50 Cm. Entfernung mit einer ungewohnt geringen Sehaxenconvergenz betrachtet, erscheinen

dann deutlich vergrössert. Die Grösse des Netzhautbildes bleibt natürlich unverändert, aber es wird auf einen entfernteren und deshalb grösseren Gegenstand bezogen. Bei Betrachtung plastischer Objecte wird gewöhnlich eine scheinbare Zunahme der Tiefendimension sehr auffällig.

Aus ganz ähnlichen Gründen erscheint bei Accommodationsparese ein mit starker Accommodationsspannung fixirtes Object ungefähr so klein als ein in der normalen Nahepunktslage gesehener Gegenstand sein würde, welcher ein ebenso grosses Netzhautbild gäbe.

Diese Art der Micropie wurde zuerst von Donders bei Atropin-Lähmung der Accommodation beobachtet und erklärt. Ueberhaupt liefert die Atropin Mydriasis ein zum Studium der Accommodationslähmung sehr geeignetes Object.*)

Der Ciliarmuskel wird bekanntlich vom nerv. Oculomotorius innervirt, und es werden daher auch im Bereich dieses Nerven die Hemmungen zu suchen sein, welche die Accommodationslähmung veranlassen. Im klinischen Interesse sind zunächst diejenigen Fälle in eine Gruppe zusammenzufassen, in welchen neben der Accommodation auch die andern vom Oculomotorius versorgten Muskeln ganz oder zum Theil gelähmt sind, in welchen also die Accommodationslähmung lediglich als Theilerscheinung einer Oculomotoriuslähmung auftritt. Selbst wenn nur einzelne der

*) Eine andere Form von Micropie wird später als Folgezustand von Retinitis ihre Erwähnung finden.

In manchen Fällen hat Micropie lediglich einen psychischen Grund. Ein als sehr genauer Beobachter bekannter Arzt, welchen ich an einer rechtsseitigen rheumatischen Abducenslähmung mit Strabismus convergens paralyticus im ganzen Blickfeld, behandelte, fand dass unter ganz bestimmten Verhältnissen das excentrisch gesehene Doppelbild erheblich kleiner erschien als das fixirte Object. Die Doppelbilder eines in der Medianlinie gelegenen Objectes erschienen wie gewöhnlich gleich gross; eine recht merkliche Grössendifferenz der Bilder trat jedoch ein, wenn sich Patient der Wand seines Zimmers gegenüber stellte, und nun ein seitlich und links gelegenes Object mit dem linken Auge fixirte. Offenbar konnte die Erklärung dieser Micropie weder aus der Beschaffenheit der Netzhaut, noch aus dem Verhalten der Accommodation oder der Augenmuskeln abgeleitet werden. v. Graefe welcher sich gleichfalls für den Fall interessirte gab folgende Erklärung des Phaenomens. Das Netzhautbild des abgewichenen Auges wurde projecirt in eine Ebene deren Lage gegeben war, durch die dem Patienten gegenüberstehende Wand. Da es sich nun stets um seitlich liegende Fixiobjecte und um gleichnamige Doppelbilder handelte, so wurde es an einen Ort der Wand projecirt, dessen Entfernung vom Patienten geringer war als die des Fixiobjectes. Dem entsprechend wurde das Netzhautbild auf einen Gegenstand bezogen, welcher in dieser geringeren Entfernung ein ebenso grosses Netzhautbild geliefert haben würde, folglich auf ein verkleinertes Abbild des Fixiobjectes.

vom Oculomotorius versorgten Muskeln gelähmt sind, bleibt die Accommodation selten frei; andererseits pflegt selbst bei vollständiger Lähmung der Accommodation und aller vom Oculomotorius versorgten Muskeln, die Pupille nur eine mittlere Erweiterung zu zeigen, so dass sie durch Atropin noch um ein beträchtliches dilatirt werden kann.

Die Aetiologie und Therapie dieser Fälle fällt ganz mit der der Oculomotoriuslähmung zusammen.

Sehr selten kommt Accommodationsparese vor in Zusammenhang mit Lähmung des nerv. abducens. Diese eigenthümliche Combination könnte sich daraus erklären, dass wie Adamuk*) nachgewiesen hat, pupillenverengernde Fasern ausnahmsweise im Abducensstamme verlaufen können. In der Orbita gehen diese Fasern immer durch das gangl. ciliare.

Fälle, in welchen die Accommodationslähmung als selbstständige Affection und ohne Betheiligung der übrigen Oculomotoriusäste auftritt, kommen vor als incomplete oder als vollständige Lähmungen. Im ersteren Fall ist der Nahepunkt vom Auge abgerückt, immerhin aber noch ein Rest von Accommodation vorhanden und die Pupille häufig in ungleichmässiger Weise erweitert. Oder die Accommodation ist vollständig aufgehoben und dann manchmal auch die Pupille ad maximum erweitert, ganz wie bei Atropin Mydriasis.

Die Aetiologie dieser Fälle bleibt meistens unklar, manchmal werden Erkältungsursachen beschuldigt, häufig ist gar keine Ursache aufzufinden, in manchen Fällen liegen Gehirnleiden zu Grunde.

Die Prognose ist in Bezug auf Dauer und Heilbarkeit der Krankheit durchaus ungewiss; in Bezug auf Erhaltung des Sehvermögens meistens günstig, doch ist Vorsicht in so fern nöthig als die Accommodationslähmung als Vorbote tieferer Störungen des Centralnervensystems auftreten kann.

Therapie: Anfänglich empfiehlt sich gewöhnlich ein antirheumatisches Verfahren, Blutentziehungen an der Schläfe, Ableitungen auf den Darm, diaphoretisches Verhalten, Einreibung reizender Substanzen in die Stirngegend (z. B. Veratrinsalbe), Vesicantien hinter den Ohren und in den Nacken, endlich Electricität; zum innerlichen Gebrauch wird ausserdem secale cornutum empfohlen. — Gleichzeitig natürlich möglichste Schonung des Sehvermögens.

Einen erfreulichen aber nur vorübergehenden Erfolg erreicht man durch Calabarextract. Die Pupille wird dadurch verengert und bei unvollständiger Accommodationsparese das noch vorhandene Accommodationsterrain dem Auge angenähert, ja man findet wohl auch eine

*) Centralblatt für die med. Wissenschaften 1870. N. 12.

positive Zunahme der Accommodationsbreite, welche Donders*) und Hamer als physiologischen Effect des Calabar erwiesen haben. Für einige Stunden also lassen sich sämtliche Störungen der Accommodationsparese beseitigen. Die Hoffnungen jedoch, welche man auf das Calabarextract als radicales Heilmittel gesetzt hatte, haben sich nicht bewährt.

Bei dieser Behandlung, oder auch ohne dieselbe heilen manche Accommodationsparesen in einigen Wochen oder Monaten, eine grössere Anzahl zeigt sich für jede Therapie unzugänglich. In diesen Fällen nun handelt es sich wesentlich um Beseitigung der optischen Störungen. Auch bei einseitiger Affection wird anfänglich, besonders beim Lesen, Schreiben u. s. w. die Störung durch die Ungleichheit der Netzhautbilder recht unangenehm empfunden, (vorausgesetzt dass nicht etwa durch Myopie das deutliche Sehen für die Nähe erhalten bleibt). Die Netzhautbilder des kranken Auges sind nicht allein diffus, sondern wegen der Pupillenerweiterung zugleich lichtstärker als die des andern Auges und können deswegen nicht so leicht vernachlässigt werden. Eine Correction durch ein Convexglas welches das Auge auf die zum Arbeiten nöthige Entfernung einstellt, ist daher anfänglich meist sehr angenehm, später gewöhnen sich die Patienten an die Ungleichheit der Netzhautbilder gerade wie bei Refraktionsdifferenz und legen die Brille meistens wieder bei Seite.

Viel erheblicher sind die Störungen bei beiderseitiger Accommodationslähmung besonders wenn sie vollkommen und mit starker Erweiterung der Pupille verbunden ist. Freilich lässt sich durch Convexgläser der Mangel der Accommodation ersetzen, aber immer nur für eine ganz bestimmte Entfernung. Ein Emmetrop z. B. mit beiderseitiger vollkommener Accommodationslähmung, wird mit convex 12 in 12" deutlich sehen aber auch nur in dieser Entfernung. Bei jeder Annäherung oder Entfernung des Objectes entstehen sofort Zerstreuungskreise, welche um so grösser ausfallen je weiter die Pupille ist. Für diese Fälle gewährt Calabarextract, abgesehen von Mydriasis aus cerebraler Ursache, wo es seine Wirkung versagt, wenigstens die Möglichkeit die Pupille verengert zu erhalten und dadurch den Gebrauch der Convexgläser zum Nahesehen leichter und angenehmer zu machen. Eine Lösung welche so verdünnt zu wählen ist, dass ein Tropfen in den Conjunctivalsack gebracht, gerade ausreicht die Pupille etwa 12 Stunden verengert zu erhalten, kann lange Zeit fortgebraucht werden.

Die Accommodationslähmung nach Diphtheritis fau-

*) l. c. pg 518.

cium tritt auf als Theilerscheinung einer eigenthümlichen Gruppe von Lähmungen, welche als Nachkrankheit der Diphtheritis und zwar meistens 3 bis 6 Wochen nach Ablauf derselben, zur Erscheinung kommen. Die Schwere der diphtheritischen Erkrankung hat darauf keinen Einfluss auch die leichtesten Fälle können nachher Lähmungserscheinungen zeigen. Zuerst zeigt sich stets eine Lähmung der Schlundmuskeln, welche sich durch Beschwerden beim Schlucken, durch näselnde Sprache und einen, gewisse Consonanten begleitenden schnarrenden Nebenton zu erkennen giebt. Nach Pagenstecher*) ist die Schlundlähmung gewöhnlich halbseitig (einseitige Erschlaffung des Velum und Pharynx, Schiefstehen der Uvula, der Epiglottis, mangelhafter Schluss der Stimmritze durch Zurückbleiben des einen processus vocalis) und mit Anaesthesia der befallenen Theile verbunden. Daran schliesst sich zunächst Lähmung der Accommodation und manchmal auch einzelner Augenmuskeln. Endlich können Lähmungserscheinungen in den Extremitäten und schliesslich, als bedenklichstes Symptom, eine Lähmung der Respirationsmuskeln hinzukommen, welche tödlichen Ausgang herbeiführen kann.

Wie sämmtliche befallene Muskelgruppen so wird in der Regel auch die Accommodation nicht vollständig gelähmt, auch die Pupillen zeigen meistens nur eine geringe oder keine nachweisbare Erweiterung und nur eine mässige Beschränkung ihrer Beweglichkeit.

In einigen Fällen constatirte Jacobson**) während der Accommodationsparese durch energische Atropinisirung einen weit höheren Grad von Hypermetropie als sich nach Heilung der Lähmung in der Atropin-Mydriasis nachweisen liess, und zieht daraus den Schluss, dass nicht nur das Accommodationsvermögen, sondern auch der Brechzustand in Folge der Diphtheritis herabgesetzt worden sei. Man kann indessen diese Fälle auch dahin deuten, dass während der Accommodationsparese die latente Accommodationsspannung ganz oder bis auf einen geringen durch Atropin leicht zu überwindenden Grad beseitigt war, während mit der normalen Accommodationsbreite auch eine erhebliche latente Spannung zurückkehrte. Es dauert dann nämlich manchmal Tage lang ehe durch Atropin das Auge auf seinen wahren Refraktionszustand reducirt wird. Wahrscheinlich nämlich bewirkt die bei den meisten jugendlichen Hypermetropen ununterbrochen anhaltende latente Accommodationsspannung eine Formveränderung der Linse, welche auch durch

*) Pagenstecher (aus Elberfeld) klin. Monatsbl. f. Augenheilk. 1864. p. 358.

**) Arch. f. Ophth. B. X. 2. pg. 47.

Atropin-Mydriasis nicht sofort, sondern nur sehr allmählig rückgängig gemacht wird.

Die Prognose der diphtheritischen Lähmungen ist durchschnittlich günstig, nur bei der ziemlich seltenen Affection der Respirationsmuskeln bedenklich.

Die Accommodationslähmung heilt sich selbst überlassen gewöhnlich in 6—8 Wochen doch lässt sich die Heilung beschleunigen, besonders durch Electricität, während die Sehstörungen sich beseitigen lassen durch Brillen, welche den Nahepunkt auf etwa 12" bringen. Es findet dann gleichzeitig eine mässige Uebung des Accommodationsmuskels statt, welche ebenfalls zur Heilung beitragen mag.

Das Allgemeinbefinden des Patienten erfordert meistens zugleich eine tonisirende Behandlung (Eisen, China, gute Nahrung u. s. w.)

Schliesslich ist noch als eine eigenthümliche und gar nicht seltene Form von Mydriasis mit Accommodationslähmung, nämlich die traumatische zu erwähnen. Nach Contusionen des Auges, zeigt sich häufig ohne irgend welche andere nachweisbare Verletzung eine ungleichmässige oder auch vollständige Erweiterung der Pupille mit Beschränkung oder Aufhebung der Accommodation.

Die Prognose hat zunächst die traumatische Veranlassung zu berücksichtigen. Auch wenn unmittelbar nach der Verletzung abgesehen von der Mydriasis keine erhebliche Sehstörung vorliegt, können schwere Functionsstörungen nachfolgen, besonders wenn gleichzeitig traumatische Linsenluxation zu Stande gekommen ist.

Geringere Grade traumatischer Mydriasis gehen häufig spontan vorüber.

Die Therapie ist der Natur der Verletzung entsprechend, anfänglich wenigstens antiphlogistisch.

Accommodationskrampf.

Bei Beschreibung der Hypermetropie haben wir zu erwähnen gehabt, dass in den meisten Fällen bei jugendlichen Individuen, ein Theil der Hypermetropie gedeckt wird durch eine permanente dem Willen nicht unterworfenen Anspannung des Ciliarmuskels. Manifest wird die latente Hypermetropie durch die im Laufe der Jahre eintretende Beschränkung der Accommodation (Presbyopie), oder durch Lähmung derselben, mag dieselbe nun pathologischer oder toxischer Natur sein (z. B. Atropinmydriasis). Die Accommodationslähmungen und die Atropinmydriasis beseitigen nicht nur die dem Willen unterworfenen, sondern auch die latente Accommodations-

spannung ganz oder grössten Theils. Wird die Lähmung rückgängig, so stellt sich auch die latente Hypermetropie wieder her. Es handelt sich dabei also um eine anhaltende Contraction des Muskels, welche die willkürliche Erschlaffung über einen gewissen Grad hinaus unmöglich macht, bis zu dieser Grenze aber bleibt die freie Beweglichkeit erhalten. Man kann diesen Zustand, wenn man will, als einen tonischen Krampf bezeichnen, sollte dabei aber nicht vergessen, dass derselbe doch ein sehr physiologisches Gepräge trägt, denn er wurde im Dienste des Sehactes, und um die Nachtheile der Hypermetropie so viel als möglich zu neutralisiren eingeleitet, unterhalten und zur Gewohnheit.

Etwas anders steht die Sache wenn bei einer anatomisch gegebenen Emmetropie oder Hypermetropie durch eine tonische Contraction des Ciliarmuskels eine scheinbare Myopie zu Stande kommt. Die Häufigkeit der latenten Hypermetropie macht es begreiflich, dass in Folge starker und anhaltender Accommodationsanstrengung, besonders Abends bei mangelhafter Beleuchtung, jugendliche Individuen nicht selten die Fähigkeit verlieren ihre Accommodation willkürlich zu erschlaffen und dadurch eine scheinbare Myopie acquiriren. Schwieriger zu verstehen ist es, wie bei Myopie, besonders im Verlaufe der pg. 34 erwähnten Irritationerscheinungen, ebenfalls eine durch tonische Accommodationsspannung bedingte scheinbare Steigerung der Refraction zu Stande kommt.

Die Beschwerden haben in diesen Fällen von Accommodationskrampf oder scheinbarer Myopie viel Aehnlichkeit mit denen der accommodativen Asthenopie. Die Klagen beziehen sich meistens auf schnelle Ermüdung und Schmerzen beim Arbeiten, und hängen wahrscheinlich damit zusammen, dass durch die permanente Anspannung des Muskels das normale Spiel seiner Bewegungen und seine Ausdauer beeinträchtigt werden. In der That findet sich manchmal neben der Annäherung des Fernpunktes eine gleichzeitige Abrückung des Nahepunktes.

Für die Diagnose lässt sich ein Umstand benutzen, welchen wir bereits bei latenter Hypermetropie erwähnt haben, nämlich die Schwankungen der Accommodationsspannung an der Fernpunktsgrenze. Gerade wie bei latenter Hypermetropie bald etwas stärkeren, bald etwas schwächeren Convexgläsern von den Patienten der Vorzug gegeben wird, so findet bei scheinbarer Myopie dasselbe in Bezug auf die Concavgläser statt. Eine sichere Diagnose ist nur dadurch zu erreichen, dass man die optische Einstellung des Auges vor und nach der Einwirkung von Atropin feststellt.

Die Behandlung der scheinbaren Myopie hat zunächst für

Schonung des Auges zu sorgen. In hartnäckigen Fällen kann Atropin ein bis zwei Wochen lang continuirlich fortgebraucht, auch wohl eine locale Blutentziehung an der Schläfe mittelst des Heurte-lop'schen Blutigels angewendet werden. Ist Hypermetropie vorhanden, so wird sich die Correction derselben empfehlen.

Wie oben bereits angedeutet, geht der hier in Rede stehende Zustand ohne scharfe Grenzen in normale Verhältnisse über. Auch in Augen, welche sich bei der Untersuchung als emmetropisch zeigen, sich ganz normal verhalten und zu gar keinen Klagen Veranlassung geben, wird nicht selten während der Atropin Mydriasis der Refraktionszustand um $\frac{1}{60}$ bis $\frac{1}{30}$ geringer gefunden als vorher. Derartige Fälle mit zum Accommodationskrampf zu rechnen, würde einer naturgemässen klinischen Auffassung wenig entsprechen.

Es ist ausserdem zu berücksichtigen, dass die zur Feststellung des Refraktionszustandes und der Sehschärfe in der Praxis angewendeten Untersuchungsmethoden, einige kaum zu vermeidende Fehlerquellen enthalten, was uns ebenfalls vorsichtig machen muss gegen Schlussfolgerungen, welche auf kleine Differenzen einzelner zu verschiedenen Zeiten angestellter Untersuchungen ein grosses Gewicht legen.

Anderer Natur sind einige wenige bisher beschriebene Fälle, in welchen die Accommodation auf ein kleines an der Nahepunktsgrenze gelegenes Terrain eingengt war.

Ein typisches Bild toxischen Accommodationskrampfes, welches sich manchmal auch pathologisch entwickelt vorfindet, liefert die Calabar Myosis.*) Wenige Minuten nach dem Einträufeln von Calabar-Extract in das Auge (10 pCt. Lösung in Glycerin) beginnt eine erhebliche Verengerung der Pupille, welche in 20—30 Minuten ihr Maximum erreicht. Gleichzeitig rücken der Fernpunkt sowohl als der Nahepunkt an das Auge heran und das relative Accommodationsgebiet wird derart geändert, dass sich mit der Sehaxen-Convergenz eine relativ zu starke Accommodationsanspannung verbindet.

Bereits etwa $\frac{1}{2}$ Stunden nach der Einträufelung fängt der Fernpunkt an allmählig wieder vom Auge abzurücken und erreicht nach etwa 2 Stunden seine ursprüngliche Lage. Die gleichzeitig eintretende Abrückung des Nahepunktes erfolgt langsamer, so dass während einiger Stunden eine wirkliche Zunahme der Accommodationsbreite constatirt werden kann. Die Verengerung der Pupille fängt einige Stunden nach der Instillation an nachzulassen, bleibt aber 2 bis 3 Tage lang noch nachweisbar.

*) Donders: l. c. p. 513. v. Graefe Arch. f. Ophth. B. IX. 3. p. 87.

Die subjectiven Erscheinungen bestehen

1) bei zu starker Einwirkung oder individueller Empfindlichkeit in Schmerzen, welche jede stärkere willkürliche Anspannung des Ciliarmuskels begleiten.

2) Das ganze Gesichtsfeld erscheint in einer eigenthümlichen schattenartigen Beleuchtung, welche wie es scheint auf die durch die Myose bedingte verminderte Lichtintensität der Retinalbilder zu beziehen ist. Nach einiger Zeit verschwindet diese Erscheinung, da sich die Retina der verminderten Lichtintensität adaptirt.

3) Es ist eine Macropie vorhanden, welche ganz nach Analogie der Micropie bei Atropin Mydriasis zu erklären ist.

In Zusammenhang mit Krampf des Ciliarmuskels sind jene ebenfalls seltenen Fälle zu erwähnen in denen selbst geringfügige Anforderungen an den Ciliarmuskel sofort heftige Schmerzen verursachen. Dieser Zustand kommt nach Donders*) nur bei Hypermetropie vor, aber auch bei den leichtesten Graden derselben. Die Beschwerden nähern sich denen der accommodativen Asthenopie, unterscheiden sich aber dadurch, dass Convexgläser gar keinen Einfluss auf dieselben ausüben, da die zum Nahesehen erforderliche Convergence schon an sich im Stande ist, die schmerzhaftige Contraction des Accommodationsmuskels auszulösen. Dass es sich aber wirklich um eine vom Muskel ausgehende Affection handelte wurde dadurch erwiesen, dass bei völliger Atropinmydriasis mit Hülfe der corrigirenden Convexgläser ohne Beschwerden gearbeitet werden konnte.

Völlige Heilung liess sich durch monatelang fortgesetzten Gebrauch von Atropin erreichen.

Auf einer ganz verschiedenen Ursache beruhen gewisse nervöse Beschwerden, welche nur deshalb hier Erwähnung finden müssen, weil sie einen dem des Ciliarmuskelkrampfes sehr ähnlichen Symptomencomplex veranlassen können. Nach kurzer Zeit entstehen beim Arbeiten Beschwerden in den Augen, welche zur Unterbrechung der Beschäftigung nöthigen; manchmal ist sogar jedes genaue Betrachten irgend eines Objectes, gleichviel ob für die Nähe oder Ferne unmöglich; meistens sind gleichzeitig andere nervöse Störungen, sehr häufig Hysterie vorhanden.

Als Myosis bezeichnet man im Allgemeinen jede andauernde Verengung der Pupille, meistens aber schliesst man von jener Bezeichnung diejenigen Fälle aus, in welchen die Contraction des Sphincter pupillae durch Reizung der sensiblen Trigeminaeste des

*) l. c. pg. 241.

Auges reflectorisch ausgelöst wird (also z. B. durch irritirende Substanzen, durch fremde Körper, durch Entzündungen u. s. w.)

Häufig ist Myosis lediglich ein Symptom von Erkrankungen der Nervencentren und zwar hauptsächlich des Rückenmarks, oder auch abhängig von peripherischer Lähmung des Halsstranges des Sympathicus.

In vielen Fällen ist eine Ursache überhaupt nicht nachweisbar: besonders bei bejahrten Individuen findet man häufig sehr enge, wenig bewegliche Pupillen, welche auch auf Atropin sich nur unvollständig erweitern.

Monoculare Polyopie und Diplopie.

Es ist schliesslich noch ein Symptom zu erwähnen, welches bei allen Refractions- und Accommodationsanomalien vorkommen kann, und dann stets nach den Principien des Scheiner'schen Versuchs zu erklären ist. Die Bedingungen zum Zustandekommen dieses Symptoms sind eine ungenaue optische Einstellung des Auges auf den fixirten Punkt, und das Vorhandensein von Unregelmässigkeiten in der Structur der brechenden Medien, welche übrigens in ausreichendem Grade stets vorhanden sind. Monoculare Polyopie lässt sich daher auch unter physiologischen Verhältnissen durch die geeigneten Versuche immer herstellen.*) Unter pathologischen Verhältnissen sind es hauptsächlich Unregelmässigkeiten in der Cornea oder in der Iris (z. B. Spaltbildungen oder Substanzdefecte neben der Pupille) oder im Linsensystem (Cataracta incipens, manchmal auch Luxation), welche im Verein mit ungenauer optischer Einstellung, Polyopie veranlassen.

*) vergl. Helmholtz physiol. Optik. pg. 139.

II.

Brillen, Augenspiegel und Ophthalmometer.

Brillen.

Am häufigsten in Gebrauch kommen sphärische Brillen und da die Regeln über deren Gebrauch bereits in dem vorigen Abschnitte aufgestellt sind, so sind hier nur die elementarsten Gesetze der optischen Wirkung derselben kurz anzudeuten.

Sphärische Gläser.

a) Concavgläser. Lichtstrahlen welche parallel auf die Oberfläche eines Concavglases auffallen, divergiren, nach der Brechung so als ob sie vom negativen Brennpunkt des Concavglases ausgegangen wären; von weit entfernten Objecten wird also ein virtuelles verkleinertes Bild in der Brennweite des Concavglases entworfen. Lichtstrahlen, welche von einem in endlicher Entfernung gelegenen Punkt ausgehend, divergent auf die Oberfläche des Concavglases treffen, divergiren nach ihrer Brechung so, als ob sie von einem Punkte ausgegangen wären, dessen Entfernung geringer ist als die Brennweite. Die conjugirten Vereinigungsweiten berechnen sich nach der Formel

$$\frac{1}{a} + \frac{1}{a'} = -\frac{1}{f}.$$

Fig. 10.



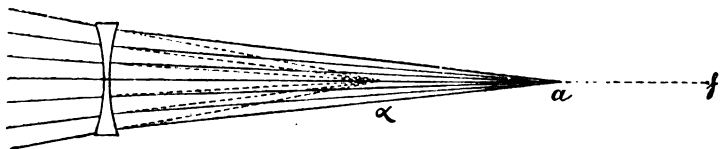

Ist z. B. in Fig. 10 die Entfernung des negativen Brennpunktes $(f) = 12''$ (also $\frac{1}{f} = -\frac{1}{12}$), die Entfernung des durch das Concav-

glas betrachteten Punktes $a = 9''$ (also $\frac{1}{a} = \frac{1}{9}$) so ergibt sich die Lage des Brennpunktes a aus der Rechnung

$$\frac{1}{a} = -\frac{1}{f} - \frac{1}{a} = -\left(\frac{1}{9} + \frac{1}{12}\right) = -\frac{1}{5\frac{1}{4}},$$

d. h. das Licht divergirt nach Brechung im Concavglas so, als ob es ausgegangen wäre von einem $5\frac{1}{4}$ Zoll entfernten Objecte, nämlich dem virtuellen Bilde des Punktes a .

Fällt der Fernpunkt des myopischen Auges mit f , der Nahpunkt mit a zusammen, so liegt demnach der Fernpunkt des mit dem Glas bewaffneten Auges in unendlicher Ferne, sein Nahpunkt in der Entfernung von a . Die virtuellen Bilder aller deutlich gesehenen Objecte fallen zwischen a und f . In einer grösseren Entfernung von f kann kein virtuelles Bild zustande kommen, da bereits unendlich entfernte Objecte ihr Bild in f entwerfen. (Für convergent auffallende Lichtstrahlen würde der Zerstreungspunkt allerdings weiter entfernt liegen als f , wir können indess vorläufig von diesem Fall absehen.)

Virtuelle Bilder welche dem Concavglas näher liegen als a geben keine deutlichen Netzhautbilder, weil die Accommodation dazu nicht ausreicht, wenn a mit dem Nahpunkt zusammenfällt.

b) Convexgläser: Lichtstrahlen welche von einem weit entfernten Punkte ausgehend, parallel auf die Oberfläche auffallen, convergiren nach ihrer Brechung so, dass sie sich im Brennpunkt durchkreuzen. Von weit entfernten Objecten wird demnach ein umgekehrtes verkleinertes Bild in der Brennweite entworfen. Liegt der leuchtende Punkt in endlicher Entfernung vor dem Glas so berechnen sich die conjugirten Vereinigungsweiten nach der Formel

$$\frac{1}{a} + \frac{1}{a'} = \frac{1}{f}.$$

Fig. 11.



Ist in Fig. 11 die Entfernung des Brennpunktes $f = 4''$ und befindet sich das Object a in $12''$ so findet sich das Bild a' in $6''$

denn: $\frac{1}{a} = \frac{1}{4} - \frac{1}{12} = \frac{1}{6}.$

In a wird also ein verkleinertes umgekehrtes Bild von a entworfen. Gehen dagegen umgekehrt die Lichtstrahlen von a aus, so befindet sich sein umgekehrtes vergrössertes Bild in a . Bild und Object sind gleich gross, wenn die Distance von a oder a genau der doppelten Brennweite gleichkommt.

Fällt der leuchtende Punkt zusammen mit dem Brennpunkt, so sind die Strahlen nach der Brechung parallel.

Fig. 12.



Liegt dagegen in Fig. 12 der leuchtende Punkt a dem Glase näher als die Hauptbrennweite, so divergiren die gebrochenen Strahlen so als ob sie von dem weiter entfernten Punkte a ausgegangen wären.

In der Formel $\frac{1}{a} + \frac{1}{a'} = \frac{1}{f}$ wird dann der Werth von a' negativ, d. h. es handelt sich um einen virtuellen Punkt: ist z. B. die Brennweite (f) = 12'', die Objectdistance $a = 8''$, so findet sich das virtuelle Bild a' in 24''.

Werden im emmetropischen oder leicht myopischen Auge wegen Presbyopie oder Accommodationsparese Convexgläser nöthig, so findet immer das in Fig. 12 dargestellte Verhältniss statt. Nur solche Objecte deren Entfernung geringer ist als die Brennweite oder derselben höchstens gleichkommt, werden deutlich gesehen; die von einem weiter entfernten Punkte ausgehenden Strahlen werden nach der Brechung convergent, vereinigen sich also schon vor der Netzhaut.

Bei facultativer Hypermetropie werden mit dem corrigirenden Convexglas nicht nur Objecte, welche sich diesseits des Brennpunktes befinden, so weit eben die Accommodation ausreicht, deutlich gesehen, sondern auch alle weiter entfernten Objecte, weil das Auge für convergent auffallende Strahlen accommodiren kann. Bei absoluter Hypermetropie werden nur solche Objecte, welche sich wie in Fig. 11, jenseits des Brennpunktes befinden deutlich gesehen, weil das Auge nur für convergente Strahlen eingerichtet ist.

Man benutzt zu Brillen in der Regel biconcave oder biconvexe Gläser, welche so in das Brillengestell zu fassen sind, dass die Mittelpunkte derselben genau der Mitte der Pupillen entsprechen. Bei

Gläsern. welche nur zum Nahesehen bestimmt sind, müssen daher ihre optischen Mittelpunkte einander etwas näher stehen und die Gläser selbst eine dem Convergenzwinkel ungefähr entsprechende Neigung erhalten.

Die von Wollaston empfohlenen sog. periscopischen Gläser sind positive oder negative Meniscen (Gläser mit einer concaven und einer convexen Fläche von verschiedener Krümmung), welche sich durch geringere sphärische Aberration auszeichnen. Bei schwachen Gläsern fällt indessen dieser Vorthail kaum ins Gewicht, bei starken wird er reichlich aufgewogen durch die beträchtliche Dicke ihres Randes.

Zur Bequemlichkeit derjenigen, welche für die Nähe andere Gläser gebrauchen als für die Ferne, kann man die beiden Gläser der Art in einer Brillenfassung vereinigen, dass man sie halbiert und die für die Ferne bestimmte Hälfte in die obere, die für das Nahesehen bestimmte in die untere Hälfte des Rahmens einfügt; diese sog. Franklin'schen Brillen sind indessen nur wenig in Gebrauch.

Cylindrische Gläser.

Wie bei den sphärischen Gläsern die Krümmungsflächen Kugelabschnitte, so sind bei den cylindrischen die Krümmungsflächen Theile eines Cylinders. Denkt man sich von einer soliden gläsernen Säule mit kreisförmigem Querschnitt ein Stück parallel zur Achse abgeschnitten, so bekommt man ein plancylindrisches Convexglas.

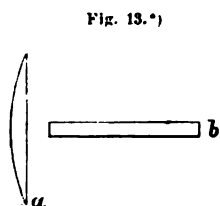

Fig. 13. *)

In einem rechtwinklig zur Achse des Cylinders geführten Schnitte (Fig. 13 a) wird ein solches Glas auf der einen Seite von einer geraden Linie, auf der andern von einer Kreislinie begrenzt sein. Liegt dagegen die Achse des Cylinders in der Ebene des Schnittes (Fig. 13 b), so wird der Durchschnitt des plancylindrischen Glases von zwei parallelen geraden Linien begrenzt.

Lichtstrahlen welche parallel zur Achse divergiren erfahren daher eine Brechung wie in einem Planglas, während Strahlen, welche rechtwinklig zur Achse divergiren eine dem Krümmungsradius entsprechende Ablenkung erleiden.

Gläser. welche zwei cylindrische Krümmungsflächen mit recht-

*) Durchschnitt durch ein cylindrisches Convexglas a rechtwinklig, b parallel zur Achse des Cylinders.

winklig gekreuzten Axen besitzen, nennt man bicylindrische. Sind in diesem Falle die Krümmungsradien gleich, und beide Flächen convex oder beide concav, so hebt sich die cylindrische Wirkung auf. Die Gläser wirken wie sphärische Gläser.

Sphärisch cylindrische Gläser besitzen eine cylindrische und eine sphärische Krümmungsfläche. Es können beide concav oder beide convex, oder auch die eine concav die andere convex sein.

Die Einfügung cylindrischer Gläser in das Brillengestell muss stets sehr sorgfältig in der Weise geschehen, dass die Axe des Cylinders genau in die Richtung des einen Hauptmeridians zu liegen kommt. Vorausgesetzt dass der Hauptmeridian der kürzesten Brennweite im astigmatischen Auge vertical steht, müssen cylindrische Concavgläser mit horizontaler, cylindrische Convexgläser mit verticaler Axe in das Gestell eingefügt werden.

Sind die Hauptmeridiane nicht genau vertical und horizontal gerichtet, so kann man entweder die Neigung der Cylinderaxe dem Optiker angeben und es demselben überlassen die Gläser dem entsprechend einzustellen, oder man lässt zunächst runde Gläser so fassen, dass sie im Gestell mit harter Reibung drehbar bleiben, ermittelt die genauere Einstellung, welche dem Cylinderglas zu geben ist, für jedes Auge einzeln durch Drehung der ganzen Brille um die Sehaxe des fixirenden Auges, und dreht nachher das Glas in die erforderliche Stellung. Soll die Brille hauptsächlich für die Nähe benutzt werden, so ist die genaue Adjustirung unter Zugrundelegung der zum Lesen benutzten Distanz vorzunehmen.

Die Lichtbrechung eines asymmetrischen Systems lässt sich sehr einfach dadurch demonstrieren, dass man ein starkes Convexglas mit einem cylindrischen Glas oder mit der Stokes'schen Linse combinirt und die von einem hellen Lichtpunkt ausgehenden Strahlen nach ihren Durchgang durch diesen Apparat auf einer mattgeschliffenen Glastafel auffängt. Die Gestaltung der Brennstrecke lässt sich auf diese Weise sehr schön veranschaulichen.

In ähnlicher Weise wie in cylindrischen Gläsern gestaltet sich die Lichtbrechung in sphärischen Gläsern mit schief gestellter Axe. In Fällen in welchen starke sphärische Gläser nothwendig werden, z. B. nach Cataractoperationen, lassen sich daher geringere Grade von Astigmatismus durch schiefe Stellung der Gläser ausgleichen.

Prismatische Brillen.

Auf ihrem Wege durch ein Prisma werden die Strahlen nach der Basis derselben abgelenkt und zwar um so mehr je grösser der brechende Winkel des Prisma und je brechbarer die Strahlen sind. Sowohl die Farbenzerstreuung als die Schwere der prismatischen Gläser setzt ihrer Verwendung zu Brillen ziemlich enge Grenzen. Die Correction der Farbenzerstreuung durch achromatische Prismen bietet zwar keine physicalischen Schwierigkeiten, solche aus zwei Gläsern combinirte Prismen sind aber viel zu voluminös, als dass sie zu Brillen verwendbar wären.

Prismen mit einem brechenden Winkel von mehr als 6° lassen sich kaum als Brillen gebrauchen, da bereits an dieser Grenze sowohl die Farbenzerstreuung als die Schwere der Gläser anfangen störend zu werden; durchschnittlich finden selbst Prismen von mehr als 4° keine häufige Verwendung mehr.

Die Vortheile, welche sich durch Prismen erreichen lassen bestehen hauptsächlich darin, dass sie störende Doppelbilder von geringer Distanz vereinigen, eventuell das Auftreten der Diplopie verhüten können. Ist z. B. die Sehaxe des einen Auges genau auf das fixirte Object eingestellt und weicht die andere seitlich von dem Fixobject ab, so wird auf dem nicht fixirenden Auge das Bild neben die macula fallen, und wir werden dann dasselbe durch richtig gewählte Prismen auf die macula lutea schieben können.

Ihre häufigste Verwendung finden Prismen bei Insufficienz der musc. recti interni, nicht sowohl um vorhandene Doppelbilder zu verschmelzen als vielmehr um das Auftreten von Diplopie zu ver-

Fig. 14.



hindern. Kann z. B. ein in der Medianebene gelegener Punkt (Fig. 14 a) nur mit einer auf die Dauer nicht ertragenen Anspannung

der recti interni fixirt werden, und wir bringen vor jedes Auge ein Prisma mit dem brechenden Winkel nach aussen, so wird zunächst das Netzhautbild des fixirten Punktes (m) an die mediale Seite der macula lutea (nach m') verschoben; es treten demnach Doppelbilder auf, welche aber sofort dadurch verschmolzen werden, dass die Cornea nach aussen, die macula lutea nach innen gedreht wird. Die Accommodation bleibt während dessen unverändert, auf die Entfernung des Punktes a eingestellt, die Schaxen dagegen schneiden sich erst in a' .

Wir haben also die Leistung der musc. recti interni durch Prismen ersetzt, gerade wie wir die Accommodation durch Convexgläser ersetzen können. Während wir aber um Convexgläser niemals in Verlegenheit kommen werden, sind uns in Bezug auf die Verwendung von Prismen ziemlich enge Grenzen gesteckt. Was können wir nun innerhalb dieser Grenzen erreichen? Die Beantwortung dieser Frage hängt wesentlich ab von der Lage des Fernpunktes; je näher der geforderte Convergenzpunkt am Auge liegt, um so geringer fällt der Effect der Prismen aus. Das Minimum der Ablenkung für die hier zu verwendenden schwachen Prismen beträgt etwa die Hälfte des brechenden Winkels (für stärkere Prismen etwas mehr), wir können also für eine gegebene Objectdistanz die Lage des scheinbaren Bildes berechnen.

Bei Myopie kann nun, wenn wir nicht etwa noch gleichzeitig Concavgläser zu Hülfe nehmen wollen, die Objectdistanz nicht grösser gewonnen werden als der Abstand des Fernpunktes vom Auge. Liegt z. B. der Fernpunkt 100 Mm. vom Auge (also nahezu $M = \frac{1}{4}$) und wird die Convergenz auf diese Entfernung nicht dauernd

ertragen, so können wir allerdings, wenn wir vor jedes Auge ein Prisma von 4° mit dem brechenden Winkel nach aussen bringen, den Schnittpunkt der Schaxen etwas herausschieben. Die Rechnung ergibt aber, dass diese Verschiebung gerade 15 Mm. beträgt. Statt auf 100 Mm. braucht jetzt allerdings nur noch auf 115 Mm. (weniger als $4\frac{1}{2}$ ") convergirt zu werden; aber es dürfte sich denn doch fragen, ob nicht die meisten Myopen unter diesen Umständen, statt von einer so insufficienten Erleichterung Gebrauch zu machen, es vorziehen werden, mit und ohne prismatische Brille lieber auf das binoculare Sehen zu verzichten und bei relativer Schaxendivergenz monocular, aber ohne alle Anstrengung deutlich zu sehen.

Auch durch die noch verwendbaren stärkeren Prismen wird nicht viel mehr erreicht: selbst durch Prismen von 6° mit der Basis nach innen vor jedem Auge wird, bei einer Objectdistanz von $4''$

der scheinbare Ort des Bildes nur nach $4\frac{1}{4}$ " verschoben, die zum binocularen Sehen nöthige Convergence also nur wenig verringert.

Etwas günstiger gestalten sich die Verhältnisse, wenn es möglich ist grössere Abstände zu benutzen. Bei einer Objectdistanz von 10", wird durch Prismen von 4^0 (vor jedem Auge) der scheinbare Ort des Bildes nach welchem die Sehaxen convergiren müssen, bis auf 12½ Zoll abgerückt, beträgt die zum Arbeiten benutzte Entfernung 12 Zoll, so schaffen dieselben Prismen eine richtige binoculare Fixation bei einer Sehaxenconvergence auf nicht mehr als 18 Zoll.

Die Verwendbarkeit prismatischer Brillen nimmt also zu, je weiter die zum Arbeiten benutzte Entfernung abgerückt werden kann, und aus diesem Grunde ist in manchen Fällen von Myopie durch concavprismatische Gläser, mehr zu erreichen, als durch einfache Prismen. Freilich geben solche Gläser wegen der schiefen Lage der Krümmungsflächen und der dadurch bedingten asymmetrischen Brechung stets etwas unregelmässige Netzhautbilder.

Ebenso wie sphärisch prismatische Gläser wirken Convexgläser mit decentrirten Axen. Die Grösse der Ablenkung wird bedingt durch die Brennweite des Glases und durch den Grad der Decentration. Wird z. B. ein Convexglas von 6" Brennweite so in ein Brillengestell gefasst, dass der optische Mittelpunkt des Glases um $\frac{1}{4}$ " nach der Medianlinie zu verschoben wird, so wird damit derselbe Effect erreicht, wie durch die Verbindung des Convexglases ($+ \frac{1}{4}$) mit einem Prismen von 4^0 dessen brechender Winkel an der Schläfenseite liegt. Bei schwächeren Gläsern und geringerer Decentrirung fällt der Effect natürlich noch unbedeutender aus.

Stenopäische Apparate.

Die von Donders eingeführten stenopäischen Apparate haben den Zweck dem Lichte nur durch eine enge Oeffnung oder einen schmalen Schlitz Zugang zum Auge zu gestatten. Als diagnostisches Hülfsmittel sind dieselben bei der Untersuchung von Augenkranken geradezu unentbehrlich. Obgleich bei Trübung der brechenden Medien (der Cornea, partiellen Linsentrübungen, Nachstaar u. s. w.) durch stenopäische Apparate häufig eine erhebliche Besserung des Sehvermögens zu erreichen ist, so ist es doch selten möglich dieselben in Form von Brillen tragen zu lassen, weil dabei das Gesichtsfeld durchschnittlich zu klein ausfällt; am ehesten geht dies noch an, bei Brillen, welche nur für die Nähe benutzt werden.

Stenopäische Lorgnetten empfiehlt Donders in Fällen hochgradi-

ger Myopie mit Herabsetzung der Sehschärfe bei welchen durch die corrigirenden Concavgläser das Sehen für die Ferne nur wenig gebessert wird, weil die Netzhautbilder zu klein ausfallen. Unvollständig corrigirende Concavgläser geben dann grössere Netzhautbilder, welche aber, da unter diesen Umständen die Pupille meistens ziemlich weit ist durch Zerstreuungskreise sehr beeinträchtigt werden. Durch die Verbindung eines theilweise corrigirenden Glases mit einer stenopäischen Oeffnung von etwa 1 Mm. Durchmesser, lässt sich also eine Verkleinerung der Zerstreuungskreise erreichen ohne die Grösse der Netzhautbilder zu beeinträchtigen.

Schutzbrillen.

Für Brillen welche den Zweck haben die Augen gegen blendendes Licht zu schützen, empfiehlt sich am meisten eine blaue oder rauchgraue Färbung. Um womöglich das ganze Gesichtsfeld gleichmässig zu beschatten, sollten die Gläser uhrglasförmig gebogen oder an der Schläfenseite mit kleinen Schirmen von Seide oder ebenfalls von gefärbtem Glas versehen sein. Wird diese Vorsicht verabsäumt, so macht sich das seitlich einfallende Licht um so unangenehmer bemerkbar, je dunkler das Glas ist. Es ist nicht zweckmässig Schutzbrillen den ganzen Tag tragen zu lassen, auch wenn kein blendendes Licht vorhanden ist, weil dadurch die Empfindlichkeit der Retina gegen Licht eher noch gesteigert wird. Es ist ferner zu bedenken, dass Gläser welche dem Sonnenschein ausgesetzt sind um so mehr erhitzt werden je dunkler sie sind, und auch dadurch schädlich wirken können.

Der Augenspiegel.

Die erste Bedingung welche bei der ophthalmoscopischen Beleuchtung des Auges erfüllt sein muss ist die, dass in Richtung der Sehaxe des Beobachters Licht in das untersuchte Auge geworfen wird.

Die Construction der Augenspiegel mittelst welcher wir den Augenhintergrund beleuchten, soll am Schlusse dieses Abschnittes kurz besprochen werden, sie haben sämmtlich zunächst die Aufgabe zu erfüllen, auf dem Augenhintergrunde des untersuchten Auges ein scharfes oder diffuses Bild der zur Beleuchtung benutzten Lichtquelle zu entwerfen.

Ist dies geschehen, so haben wir weiter zu untersuchen was mit

den Lichtstrahlen geschieht, welche auf dem Augenhintergrunde im Bild der Lichtquelle vereinigt wurden. Ein Theil derselben wird vom Pigment des Augenhintergrundes absorbirt, der Rest wird diffus reflectirt, und endlich tritt ein Theil dieses diffus reflectirten Lichtes durch das Pupillargebiet nach aussen, und durch den Augenspiegel in das Auge des Beobachters, welcher eben deshalb die Pupille hell erleuchtet sieht.

Welches ist nun der genauere Gang den die vom Augenhintergrund reflectirten Strahlen nach ihrem Austritt aus den brechenden Medien einschlagen?

Diese Frage lässt sich auf sehr einfache Weise beantworten, sobald wir die Lage des Augenhintergrundes relativ zur Brennweite der brechenden Medien kennen. Ist wie im emmetropischen Auge die Länge der Sehaxe gleich der Brennweite des dioptrischen Apparates, so werden die von jedem erleuchteten Punkte des Augenhintergrundes reflectirten Strahlen nach ihrem Austritt aus den brechenden Medien ein paralleles Strahlenbündel bilden. Denn wenn z. B. in Fig. 15 Lichtstrahlen, welche parallel auf das schematische Auge auf-

Fig. 15.



fallen, nach ihrer Brechung auf dessen Hintergrund in r vereinigt werden, so werden umgekehrt Strahlen, welche von r ausgehen, nach ihrem Austritt aus dem Auge parallel sein. Ist nun auch der Beobachter emmetropisch, so wird er die parallel

auf seine Cornea fallenden Strahlen, auf seiner Retina zur Vereinigung bringen können und sonach für jeden Punkt des Hintergrundes im untersuchten Auge einen deutlichen Bildpunkt auf seiner Retina bekommen, d. h. er wird den Augenhintergrund ohne weitere optische Hilfsmittel sehen können.

Der dioptrische Apparat des untersuchten Auges dient dem Beobachter also gleichsam als Loupe mittelst welcher er ein in der Brennweite derselben gelegenes Object, den Hintergrund des untersuchten Auges betrachtet; die Loupe entwirft unter diesen Verhältnissen ein aufrechtes vergrössertes Bild, und man bezeichnet daher diese Art der ophthalmoscopischen Beobachtung als Untersuchung im aufrechten Bild.

Die Modificationen der Untersuchung, welche sich ergeben, wenn der Beobachter nicht emmetropisch ist, werden wir später zu besprechen haben, vor der Hand wollen wir um die Darstellung nicht zu compliciren, den Beobachter stets als emmetropisch voraussetzen.

Um ein in der Brennweite einer Loupe gelegenes Object unter den günstigsten Bedingungen zu betrachten, müssen wir unser Auge so

viel als möglich der Loupe annähern, nur unter dieser Bedingung erhalten wir die grösste Ausdehnung des Gesichtsfeldes. Vergrössern wir die Distanz des Auges von der Loupe, so nimmt die Vergrösserung nur scheinbar zu, gleichzeitig aber erfolgt eine erhebliche Verkleinerung des Gesichtsfeldes.

Für die Augenspiegeluntersuchung folgt daraus, dass man um den Augenhintergrund eines emmetropischen Auges im aufrechten Bild zu untersuchen, sich dem Auge so viel als nur möglich annähern muss; entfernt man sich zu weit vom Auge, so wird das gleichzeitig zu übersehende Gesichtsfeld so eng, dass es bereits von sehr kleinen Objecten z. B. von der Breite eines Netzhautgefässes vollständig ausgefüllt wird und es ist dann nicht mehr möglich ein zusammenhängendes und deutliches Bild des Hintergrundes zu gewinnen.

Die Grösse des gleichzeitig zu übersehenden Gesichtsfeldes fällt immer kleiner aus, als der Durchmesser der Pupille des untersuchten Auges, und wird durch den ganz unvermeidlichen Hornhautreflex noch etwas beeinträchtigt. Eine zweite sehr wesentliche Bedingung, welche erfüllt sein muss, besteht darin, dass dem Beobachter seine Accommodation vollständig erschlafft und sich auch wirklich für parallele Strahlen accommodirt. Dasselbe gilt natürlich auch für das untersuchte Auge. Die starke Annäherung veranlasst leicht im untersuchten Auge sowohl, als in dem des Beobachters eine unzumuthige Accommodationsanspannung; während man aber bei dem untersuchten Auge durch Anweisung eines entfernten Fixationspunktes auf Erschlaffung der Accommodation hinwirken kann, muss der Beobachter ohne solche Hilfsmittel lernen, jede Accommodationsanspannung zu vermeiden. Wer dazu nicht im Stande ist, verhält sich bei der Augenspiegeluntersuchung wie ein Myop und muss von denselben Correctionsmitteln Gebrauch machen.

Ist das untersuchte Auge myopisch, so verhält sich die Sache so wie in Fig. 16 veranschaulicht wird. Parallel auf die Cornea auf-

Fig. 16.



fallende Strahlen würden ihre Vereinigung in q vor der Retina finden, um auf der letztern sein Bild zu entwerfen, muss sich der leuchtende Punkt bis r annähern. Folglich werden Lichtstrahlen welche von r

aus im Auge divergiren. nach ihrem Austritt aus demselben nach r convergiren.

Das vom Augenhintergrunde eines myopischen Auges ausgehende Licht findet demnach unter Voraussetzung völliger Accommodationsruhe im Fernpunkte des Auges seine Vereinigung. Es wird in dieser Entfernung zu einem umgekehrten vergrößerten Bild des Augenhintergrundes zusammengebrochen. Zunächst also treten bei der ophthalmoscopischen Untersuchung convergente Strahlenbündel aus dem myopischen Auge aus, welche ein auf parallele Strahlen eingerichteteter Beobachter nicht zu einem deutlichen Netzhautbild vereinigen kann. Er wird folglich den Augenhintergrund des myopischen Auges nur in verschwommenen Umrissen sehen. Um ein deutliches Bild zu gewinnen müssen wir die convergenten Strahlenbündel in parallele verwandeln.

Es sei in Fig. 17 A das untersuchte myopische Auge, B das auf parallele Strahlen eingestellte des Beobachters. Die vom Punkt a

Fig. 17.

des Auges A ausgegangenen Strahlen würden in a' , dem Fernpunkte ihre Vereinigung finden, diese Distanz mag 10" betragen (also $M \frac{1}{10}$). Bewaffnet sich jetzt das Auge B mit einem Concavglas, welches so gewählt ist, dass sein negativer Brennpunkt mit a' zusammenfällt, so werden die convergent auf das Glas auffallenden Strahlen in parallele Bündel umgewandelt, und werden folglich im Auge B ein deutliches Netzhautbild liefern. Beträgt die Entfernung zwischen dem Auge und dem Concavglas z. B. 2" so muss dasselbe demnach eine Brennweite von 8" haben. Wir betrachten also den Augenhintergrund gerade wie durch eine Brücke'sche Loupe, das convexe Objectiv dieses Instrumentes wird ersetzt durch den lichtbrechenden Apparat des myopischen Auges, als Ocular dient das Concavglas am Auge des Beobachters.

Es ergibt sich bereits aus dem eben gesagten, dass bei hochgradiger Myopie das umgekehrte Bild des Hintergrundes dem Auge bis auf einige Zoll naherücken kann. Liegt z. B. der Fernpunkt r des Auges (Fig. 18) in etwa 3 Zoll Entfernung so wird das Object n des Augenhintergrundes in derselben Entfernung in einem vergrößerten

umgekehrten Bilde n' dargestellt, und der Beobachter, dessen Sehlinie natürlich auf das Object n gerichtet sein muss, braucht sich nur soweit vom Bilde n' entfernen, dass er es mit blosssem Auge oder

Fig. 18.



mittels eines schwachen Convexglases (etwa $+ \frac{1}{10}$) deutlich sehen kann um sofort einzelne Theile des Augenhintergrundes in einem vergrösserten umgekehrten Bilde zu erkennen. Nähert sich der Beobachter dem untersuchten Auge, so kommt das umgekehrte Bild bald diesseits des Nahepunktes zu liegen und wird dadurch undeutlich und schliesslich überhaupt nicht mehr erkennbar. Die Grösse des gleichzeitig zu übersehenden Gesichtsfeldes hängt ab von der Pupillenweite, ist aber auch bei erweiterter Pupille, da die Entfernung zwischen dem beobachteten Auge und dem des Beobachters immerhin etwa 8 bis 12 Zoll betragen muss ziemlich gering.

Ist das untersuchte Auge hypermetropisch, liegt also der Augenhintergrund vor der Brennweite des dioptrischen Apparates, so wird (Fig. 19) das von a reflectirte Licht nach seinem Austritt aus den

Fig. 19.



brechenden Medien so divergiren, als wenn es vom Fernpunkt a' ausgegangen wäre. Die Sache verhält sich also bei der ophthalmoscopischen Untersuchung gerade so, als wenn wir den Augenhintergrund mit einer (relativ zu ihrer Brennweite) zu stark angenäherten, oder anders ausgedrückt, relativ zur Objectsdistanz zu schwachen Loupe betrachteten. Unter diesen Verhältnissen nimmt die Vergrösserung ab, das Gesichtsfeld aber nimmt zu. Bei Emmetropie waren wir genöthigt, stets mit möglichst grosser Annäherung zu untersuchen, weil mit der Entfernung vom Auge eine Verkleinerung des Gesichtsfeldes eintrat, welche bald so erheblich wurde, dass die einzelnen sichtbaren Punkte unmöglich zu einem Gesamtbild vereinigt werden konnten; bei Hypermetropie kommt, wegen der be-

trächtlicheren Grösse des Gesichtsfeldes dieser Umstand in Wegfall, und daraus resultirt das ebenso leicht zu beobachtende als charakteristische Phänomen, dass man bei der ophthalmoscopischen Beleuchtung sofort einzelne Theile des Augenhintergrundes in einem aufrechten vergrösserten Bild übersieht. Da der Ort dieses Bildes sich hinter dem Auge befindet, so muss der Beobachter eine dem entsprechende Accommodationseinstellung annehmen. Bei starker Annäherung an das Auge nimmt das Gesichtsfeld an Grösse zu, aber nur bei den höchsten Graden der Hypermetropie, bei welchen der Fernpunkt wenige Zoll hinter dem Auge liegt, kann es geschehen, dass das Bild undeutlich wird, weil es diesseits des Nahepunktes (des Beobachters) zu liegen kommt.

Statt seine Accommodation anzuspannen kann der Beobachter, und dies ist im Allgemeinen das wünschenswerthere, auch von Convexgläsern Gebrauch machen, welche so zu wählen sind, dass ihr Brennpunkt mit dem Fernpunkt des untersuchten Auges zusammenfällt. Sobald also ein emmetropischer Beobachter bei möglichster Annäherung an das untersuchte Auge den Hintergrund noch durch Convexgläser deutlich sieht, so ist Hypermetropie vorhanden.

Die eben auseinander gesetzten Regeln behalten ihre volle Gültigkeit auch dann, wenn der Beobachter nicht emmetropisch ist, vorausgesetzt dass er seine Ametropie durch die geeigneten Gläser corrigirt.

Ein Myop also muss um ein emmetropisches Auge im aufrechten Bild zu untersuchen ein Concavglas zu Hülfe nehmen, welches seine Myopie vollständig neutralisirt, seinen Fernpunkt in unendliche Ferne verlegt, genug welches die Verhältnisse so umgestaltet wie sie bei Emmetropie sind. Es mag hierbei noch ein Umstand erwähnt werden, auf welchem bereits Helmholtz*) aufmerksam gemacht hat, dass nämlich, wenn die beiden Augen ihre Rolle vertauschen, der emmetropische Beobachter ein etwas stärkeres Concavglas gebraucht um den Augenhintergrund des Myopen zu sehen als der Myop gebraucht um den Emmetropen zu untersuchen, und zwar muss wie bei Fig. 17 bereits angedeutet, die Brennweite des vom emmetropischen Beobachter benutzten Concavglases um ebenso viel kürzer sein, als die während der Untersuchung innegehaltene Entfernung der Augen von einander beträgt.

Zur Untersuchung eines myopischen Auges muss der Myop nicht nur seine eigne, sondern auch die Myopie des Patienten, nach den oben angegebenen Regeln durch Concavgläser neutralisiren.

*) Beschreibung eines Augenspiegels. 1851. pg. 24.

Bei der Untersuchung eines hypermetropischen Auges kann ein Myop ohne Concavgläser auskommen, vorausgesetzt, dass die Hypermetropie etwas erheblicher ist, als die Myopie des Beobachters. Ist die Hypermetropie geringer, so gebraucht der Myop Concavgläser, welche seinen Fernpunkt so weit abrücken, dass er mit dem des untersuchten hypermetropischen Auges zusammenfällt.

Nach demselben Schema gestalten sich die Verhältnisse für einen hypermetropischen Beobachter. Er kann auch mit seinen corrigirenden Convexgläsern ein emmetropisches Auge untersuchen, er gebraucht für Myopen deren Refractionsanomalie etwas geringer ist, als seine eigne, keine Concavgläser; ist die Myopie beträchtlicher so muss er durch Concavgläser die Convergenz der aus dem myopischen Auge austretenden Strahlen um so viel verringern, dass sie nach seinem eignen Fernpunkt convergiren. Um ein hypermetropisches Auge im aufrechten Bild zu untersuchen, muss der Hypermetrop entweder von einer stärkeren Anspannung seiner Accommodation oder von Convexgläsern Gebrauch machen.

Untersuchung im umgekehrten Bild.

Nehmen wir den Augenhintergrund des Auges in Fig. 20 als beleuchtet an, und fangen dann die aus dem Pupillargebiet desselben austretenden Strahlen mit dem Convexglas c auf, so werden die

Fig. 20.



von dem Punkte a ausgehenden Strahlen nach bekannten Gesetzen wieder in einem Punkt a' vereinigt werden. Ist das untersuchte Auge emmetropisch, ist also das aus dem Pupillargebiet austretende Licht in Bündel paralleler Strahlen geordnet, so fällt der Punkt a' mit der Hauptbrennweite des Convexglases zusammen. Ist das untersuchte Auge myopisch, fallen also Bündel convergenter Lichtstrahlen auf das Convexglas, so wird der Punkt a' demselben näher liegen als die Hauptbrennweite; bei Hypermetropie folglich, wo die Lichtstrahlen divergent aus dem Auge austreten, ferner. Ebenso findet sich der Ort des Punktes b' . Die Richtung des von b ausgehenden Strahlenbündels wird zunächst bestimmt durch die Linie $b k$, welche den Punkt b mit dem optischen Mittelpunkt k des Auges verbindet. Einer der zu diesem Bündel gehörenden Strahlen

wird durch den optischen Mittelpunkt des Glases c gehen und wird dadurch der Axenstrahl auf welchen sämmtliche im Convexglas gebrochenen Strahlen dieses Bündels ihre Vereinigung finden (z. B. in b').

Schon aus der Zeichnung ist ersichtlich, dass das umgekehrte Bild um so grösser ausfällt, je grösser seine Entfernung vom Convexglas wird; denn je weiter a' abrückt, um so grösser wird auch die Entfernung $a' b'$.

Um nun das auf diese Weise entworfene umgekehrte Bild des Augenhintergrundes deutlich zu sehen, hat der Beobachter nur dafür zu sorgen, dass seine Sehaxe mit der Linie aa' zusammenfällt, so wie dafür, dass seine Accommodation auf das Bild $a' b'$ genau eingestellt ist.

Die Grösse des Gesichtsfeldes wird bei der Untersuchung im umgekehrten Bild zunächst bestimmt, von der Weite der Pupille des untersuchten Auges. Ferner von der Brennweite des Convexglases, je kürzer die Brennweite um so geringer die Vergrösserung, um so grösser das Gesichtsfeld. Von grossem Einfluss ist endlich die richtige Haltung des Convexglases. Dasselbe soll in einer Entfernung vom untersuchten Auge gehalten werden, welche seiner Brennweite ungefähr gleichkommt. Wird nämlich das Convexglas so gehalten, dass Lichtstrahlen welche parallel auf dasselbe anfallen würden, nach ihrer Brechung genau in der Pupillarebene des untersuchten Auges ihre Vereinigung fänden, so würde umgekehrt das von jedem Punkte der Pupillarebene aus divergirende Licht, durch seine Brechung im Convexglas parallel werden. In diesem Falle gewinnt das vom Convexglas entworfene Bild der Pupille seine möglichst grossen Dimensionen, es wird nämlich weil es in unendlicher Ferne liegt, unendlich gross. Ein zu nahe am Auge befindliches Convexglas entwirft ein virtuelles, ein zu weit entferntes ein reelles Bild der Iris, wodurch in beiden Fällen das Gesichtsfeld verengt wird.

Ueber die Grösse des ophthalmoscopischen Bildes.

Einer Erörterung über die Grösse des ophthalmoscopischen Bildes legen wir das von Donders*) reducirte Listing'sche schematische Auge zu Grunde. Der gesammte dioptrische Apparat wird hier repräsentirt durch eine Krümmungsfläche welche vorn von atmosphärischer Luft, hinten von humor aqueus begrenzt wird und deren Krümmungsradius 5 Mm. beiträgt. Der Punkt c (Fig. 21), welcher

*) l. c. pg. 149.

5 Mm. hinter dem Scheitel (h) der Krümmungsfläche liegt, ist a der optische Mittelpunkt. Der Brechungsexponent ist $= \frac{4}{3}$. Lichtstrahlen, welche parallel auf die vordere Krümmungsfläche auffallen finden im zweiten Medium ihre Vereinigung in q'' , 20 Mm. hinter die Länge der Sehaxe beträgt also 20 Mm., die Entfernung cq'' folglich 15 Mm. Stellen wir (Fig. 21) bei der ophthalmoscopischen Unter-

Fig. 21.



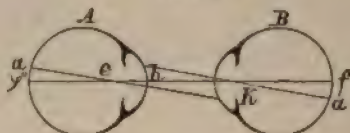

suchung zwei solcher Augen, welche also beide emmetropisch sind, einander gegenüber so ist zunächst klar, dass sämtliche Lichtstrahlen, welche in A von dem der Axe benachbarten Punkte a des Augenhintergrundes ausgehen nach ihrem Austritt aus dem Auge ein paralleles Strahlenbündel bilden werden, dessen Richtung bestimmt wird durch den Axenstrahl ac . Von denjenigen dieser Strahlen, welche das Auge B erreichen wird einer gerade auf den optischen Mittelpunkt dieses Auges k gerichtet sein, folglich ungebrochen durchgehen und den Axenstrahl darstellen, auf welchem sich sämtliche von a ausgegangene Strahlen schneiden: a wird folglich das optische Bild von a sein. Da unserer Voraussetzung nach die Linien ac und ak parallel sind, so sind auch die Winkel acq'' und akf einander gleich.

Als unmittelbare Consequenz ergibt sich hieraus, dass unter den zu Grunde gelegten Voraussetzungen Bild und Object genau die gleiche Grösse haben; oder auf den speciellen Fall angewendet, welchem diese Betrachtung gewidmet ist: der Sehnerv des Auges A entwirft in B ein Netzhautbild, welches genau eben so gross ist als er selbst. Die Entfernung der beiden Augen von einander ist in Bezug auf die Grösse des Bildes ganz gleichgültig, das Gesichtsfeld dagegen wird selbstverständlich um so kleiner je weiter A und B von einander entfernt sind.

Unter welchem Sehwinkel erscheint nun dem Auge B der Sehnerv des Auges A ? Offenbar ist der Winkel fka derselbe, welchen wir sonst Sehwinkel oder Distinctionswinkel nennen: seine Grösse berechnet sich auf einfache Weise, ist $kf = cq'' = 15$ Mm. und rechnen wir den Durchmesser des Sehnervenquerschnitts der Einfachheit halber $= 1,5$ Mm. so ist die Grösse des Seh winkels in Bogenlänge ausgedrückt $= \frac{1,5}{15}$ oder in Winkelgraden $\frac{1,5}{15 \cdot 3,14} \cdot 180^\circ = 5^\circ.73$.

Wie gestalten sich nun die Verhältnisse wenn das Auge *A* nicht emmetropisch ist?

Ist *A* myopisch in Folge von Verlängerung der Sehaxe und liegt sein Fernpunkt z. B. 139,5 Mm. von *k* (also etwa $M \frac{1}{3}$), so finden wir die Länge der Sehaxe wenn wir die zum Fernpunkt conjugirte Brennweite im Auge *B* berechnen, dessen Krümmungsfläche dabei natürlich unverändert bleibt.

Die Formel für diese Berechnung*) ist:

$$\frac{1}{F} = \frac{1}{\varphi''} - \frac{1}{na}$$

wo *F* die gesuchte conjugirte Brennweite, φ'' die Hauptbrennweite (= 20 Mm.) *n* den Brechungsindex (= $\frac{4}{3}$) *a* die Entfernung des Objectes von der vorderen Krümmungsfläche (*h*) bedeutet; *a* ist also = 134,5 Mm. Es ergibt sich aus dieser Berechnung eine Verlängerung der Sehaxe um 2,5 Mm.

In Fig 22 hat also das Auge *A* eine Sehaxe von 22,5 Mm. und das Object *ab* würde, wenn nicht das emmetropische Auge des Beobachters (*B*), dazwischen träte, in 139,5 Mm. von *k* sein vergrössertes umgekehrtes Bild *a'b'* entwerfen.

Fig. 22.



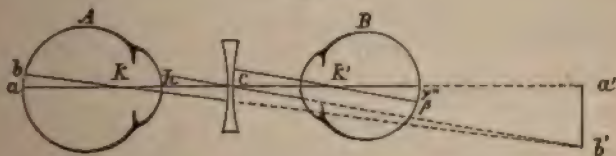

Sämmtliche nach *a'* convergirende Strahlen werden nach ihrem Durchgang durch das Concavglas *c* parallel, wenn der negative Brennpunkt von *c* mit *a'* zusammenfällt. Es wird ferner einer der nach *b'* convergirenden Strahlen durch den Mittelpunkt des Concavglases *c* gehen und die Richtung angeben für das parallele Strahlenbündel in welches sämmtliche nach *b'* convergirende Strahlen verwandelt werden.

Wir brauchen also nur eine Parallele zu der Linie *cb'* durch (*k'*) den optischen Mittelpunkt des Auges *B* zu ziehen, um den Axenstrahl zu finden auf welchem das Bild von *b'* (*β*) zu Stande kommt.

Der Winkel $\varphi'' k' \beta$ ist folglich der Sehwinkel unter welchem das Object *ab* ophthalmoscopisch gesehen wird, und wir wollen denselben künftig mit *d* bezeichnen. Schon aus der Zeichnung ist ersichtlich,

*) vergl. Wüllner, Einleitung in die Dioptrik des Auges pg. 12.

dass der Werth des Winkels d abhängt von der Entfernung des Concavglases c vom Auge A . Je mehr sich das Concavglas dem Bilde $a'b'$ annähert um so kürzer muss seine Brennweite sein, um so grösser wird der Winkel $b'ca'$, welcher als Parallelwinkel d gleich ist, um so stärker also die Vergrösserung, um so kleiner aber auch das Gesichtsfeld. Die Sache verhält sich in der That genau so wie bei der Brücke'schen Loupe oder dem Holländischen Fernrohr. Man braucht nur in Fig. 22 an Stelle des Auges A ein Convexglas zu setzen; beim Holländischen Fernrohr fällt die Hauptbrennweite, bei der Brücke'schen Loupe die zur Objectdistanz conjugirte Brennweite mit a' zusammen, alles Uebrige bleibt unverändert.

Der Werth des Winkels d ergibt sich aus folgender Rechnung. Zunächst ist wie bemerkt $d = \angle a'cb'$ folglich in Bogenlänge ausgedrückt $d = \frac{a'b'}{ab}$.

Der Werth von $a'b'$ berechnet sich aus der Gleichung: $a'b' : ab = a'k : ak$. Nun ist

$ak = ha - hk$ folglich $= 22,5 - 5 = 17,5$ Mm. $a'k = 139,5$ Mm. nehmen wir also wie oben $ab = 1,5$ Mm. so erhalten wir

$$a'b' = \frac{1,5 \cdot 139,5}{17,5}$$

$$\text{folglich } d = \frac{1,5 \cdot 139,5}{a'c \cdot 17,5}$$

oder in Winkelgraden ausgedrückt

$$d = \frac{1,5 \cdot 139,5}{a'c \cdot 17,5 \cdot 3,14 \cdot 180^\circ}$$

Die Grösse des Schwinkels unter welchem der Sehnerv des Auges A erscheint ist also abhängig von der Entfernung des corrigirenden Concavglases vom untersuchten Auge, immer vorausgesetzt, dass die negative Brennweite des Glases mit dem Fernpunkt des Auges zusammenfällt.

Halten wir ein Concavglas von 124,5 Mm. negativer Brennweite vor den Spiegel in dieselbe Entfernung in welcher sich ein Brillenglas gewöhnlich befindet, nämlich 15 Mm. von k , so wird der Werth des Winkels $d = 5^\circ,4$. Bringen wir dagegen das Concavglas hinter den Spiegel, so dass seine Entfernung von k , dem optischen Mittelpunkt des untersuchten Auges A 50 Mm. beträgt, so muss die Brennweite desselben 89,5 Mm. betragen und der Winkel d wird dann $= 7^\circ,4$.

Wird das schematische Auge mit Beibehaltung einer Sehaxe von von 20 Mm. durch Veränderung seiner Krümmungsfläche auf eine

Entfernung von 139,5 Mm. accommodirt so nimmt es nach Donders*) einen Krümmungsradius von 4,5 Mm. an, ak wird folglich = 15,5 Mm.

Setzen wir diesen Werth in die eben angeführte Rechnung ein, so würde bei der ophthalmoscopischen Untersuchung mit einem Concavglas von 164,5 Mm. Brennweite in 15 Mm. Entfernung von k , der Sehnerv unter einem Winkel von $5^{\circ},7$ erscheinen; benutzen wir dagegen ein Concavglas von 89,5 Mm. Brennweite in 50 Mm. von k , so wird der Schwinkel = $8^{\circ},59$.

Auf analoge Weise berechnet sich der Schwinkel unter welchem der Opticus bei Hypermetropie erscheint. Nehmen wir an die Sehaxe unseres schematischen Auges sei um 2 Mm. verkürzt. Die Entfernung ak beträgt also 13 Mm., und wir haben zunächst zu berechnen, nach welchem hinter k gelegenen Punkt Lichtstrahlen convergiren müssen um in a ihre Vereinigung zu finden. Wir benutzen zu dieser Rechnung dieselbe Formel nach welcher wir oben die Verlängerung der Sehaxe bei Myopie berechnet haben nämlich:

$$\frac{1}{F} = \frac{1}{q''} - \frac{1}{na}$$

in welcher a die Entfernung des leuchtenden Punktes von h , F die dazu conjugirte Brennweite ($ha = 18$ Mm.) q'' die Brennweite für parallele Strahlen (also $hq'' = 20$ Mm.) n den Brechungsindex = $\frac{4}{3}$ bedeutet. Da wir also sämtliche Werthe bis auf a kennen, so verwandelt sich die Formel in

$$\frac{1}{a} = \frac{n}{q''} - \frac{n}{F}$$

Aus der Berechnung ergibt sich $a = 135,4$ hinter h also = 130,4 hinter k ; wir haben also fast genau $H\frac{1}{2}$.

Die Verhältnisse gestalten sich ganz analog wie bei Myopie, nur umgekehrt. Das von den brechenden Medien entworfene Bild des Sehnerven ist virtuell und liegt 130,4 Mm. hinter h ; um die von diesem virtuellen Bilde ausgehenden Strahlen parallel zu machen brauchen wir Convexgläser deren Brennweite um so kürzer sein muss, je näher wir sie ans untersuchte Auge bringen und daher wird auch der Schwinkel um so kleiner je weiter entfernt vom untersuchten Auge wir das corrigirende Convexglas anbringen. Halten wir dasselbe vor den Spiegel 15 Mm. vom optischen Mittelpunkt des untersuchten Auges entfernt, so erhalten wir für den Sehnerv dessen Durchmesser wir wie oben = 1,5 Mm. annehmen einen Schwinkel von $5^{\circ},73$; bringen wir dagegen das corrigirende Convexglas hinter

*) L. c. pg. 152.

den Spiegel (50 Mm. vom optischen Mittelpunkt des untersuchten Auges entfernt) so sinkt der Schwinkel bis auf $4^{\circ}76$.

Accommodirt sich dagegen ein schematisches Auge von 18 Mm. Sehaxen Länge auf parallele Strahlen, so setzt dies eine Verkürzung des Krümmungsradius auf 4,5 Mm. voraus. Untersuchen wir es nun in diesem Zustande ophthalmoscopisch (also bei einer durch Accommodationsanspannung neutralisirten Hypermetropie von $\frac{1}{3}$) so brauchen wir natürlich überhaupt kein corrigirendes Glas, da die vom Augenhintergrunde reflectirten Strahlen bereits parallel aus den brechenden Medien austreten; der Sehnerv erscheint dann unter einem Schwinkel von $6^{\circ}3$.

Stellen wir die erhaltenen Resultate noch einmal übersichtlich zusammen, so erscheint ein Sehnerv von 1,5 Mm. Durchmesser

- a) bei Emmetropie unter einem Schwinkel d von $5^{\circ}7$.
- b) Bei Myopie mit einem Fernpunkt von 139,5 Mm. also etwa $M \frac{1}{3}$
 - 1) mit concav 124,5 Mm. in 15 Mm. wird $d = 5^{\circ}4$
 - 2) mit concav 89,5 Mm. in 50 Mm. $d = 7^{\circ}4$.
- b') Bei demselben Grade von scheinbarer Myopie
 - 1) mit concav 124,5 Mm. in 15 Mm. ist $d = 5^{\circ}7$
 - 2) mit concav 89,5 Mm. in 50 Mm. $d = 8^{\circ}59$.
- c) Bei Hypermetropie mit negativem Fernpunkt in 130,4 Mm. (also fast genau $H \frac{1}{3}$)
 - 1) mit convex 145,4 Mm. in 15 Mm. $d = 5^{\circ}7$
 - 2) mit convex 186,4 Mm. in 50 Mm. $d = 4^{\circ}76$.
- c') Bei demselben Grad von Hypermetropie, welche aber durch Accommodationsanspannung latent ist $d = 6^{\circ}3$.

Diese Resultate stimmen überein mit denen zu welchen auch Mauthner*) bei Berechnung der „Vergrößerung“ (nicht des Schwinkels) gelangt ist. Doch möchte ich in Bezug auf die Schlussfolgerungen, welche andere hieraus abzuleiten versucht haben, etwas vorsichtiger vorgehen. Es wäre gewiss interessant, wenn wir aus der Grösse des ophthalmoscopischen Bildes einen Schluss darauf ziehen dürften, ob wir es mit wirklicher Emmetropie oder nur mit scheinbarer d. h. mit latenter Hypermetropie, und ebenso ob wir es mit wirklicher Myopie zu thun haben, oder mit scheinbarer d. h. mit Accommodationsanspannung.

Zuerst ist hier die Frage zu beantworten ob der Sehnerv als eine constante Grösse betrachtet werden darf oder nicht, denn zunächst hängt doch die Grösse des ophthalmoscopischen Bildes von der Grösse des Sehnerven ab. Gewiss kommen aber hier individuelle

*) Lehrbuch der Ophthalmoscopie pg. 186.

Verschiedenheiten vor. Nach Henle*) z. B. hat der Sehnerv im Niveau des Choroidea 1,2 bis 1,6 Mm. Durchmesser. Setzen wir diese Werthe statt des anfänglich gewählten von 1,5 Mm. in Rechnung, so würde im schematischen emmetropischen Auge das Bild des Sehnervens unter einem Schwinkel von $4^{\circ},5$ bis 6° erscheinen. Die Differenz beträgt also $1^{\circ},5$ d. h. sie ist ungefähr so gross wie der Unterschied im Schwinkel bei manifester $H\frac{1}{2}$ (mit convex $\frac{1}{2}$ in 2" vom Auge untersucht) und denselben Grad von H durch Accommodationsanspannung gedeckt. Schon für diesen Fall also würden wir zweifelhaft bleiben ob wir es mit einem anatomisch grossen oder kleinen Sehnerven oder mit einer aus optischen Gründen starken oder schwachen Vergrösserung zu thun hätten; noch viel mehr wird dies der Fall sein müssen bei geringeren Graden von Hypermetropie; der Fall, dass eine Hypermetropie von $\frac{1}{2}$ vollständig latent bliebe, dürfte ohnehin selten genug vorkommen.

Bei Myopie ist ferner zu berücksichtigen, dass die Vergrösserung in sehr starker Progression wächst mit der Entfernung des corrigirenden Concavglases vom Auge. Am sichersten würde es immer noch sein nach Coccinus das corrigirende Concavglas dicht vor das untersuchte Auge zu halten, aber gerade dann fällt der Unterschied in der Vergrösserung bei scheinbarer und bei wirklicher, durch Sehaxen Verlängerung bedingter Myopie am unbedeutendsten aus. Noch wichtiger ist der Umstand, dass wir gar kein Mittel besitzen die Vergrösserung des aufrechten Bildes zu messen, sondern lediglich auf ungefähre Taxation angewiesen sind. Welchen Fehlerquellen man sich dabei aussetzt, kann man sich durch einen einfachen Versuch leicht klar machen. Man bringe ein beliebiges Object am besten den kleinsten, Druck der üblichen Schriftproben in die Brennweite eines mit einem nicht zu kleinen Diaphragma versehenen starken Convexglases. Beobachtet man das Object zunächst so, dass man sein Auge unmittelbar an die Linse anlegt, so hat man hierbei bei einer bestimmten Ausdehnung des Sehfeldes eine bestimmte Vergrösserung des Objectes. Wenn man sich aber mit seinem Auge von der Linse entfernt, so wird man sich kaum der Vorstellung erwehren können, dass die Vergrösserung in merklicher Weise zunehme. Offenbar handelt es sich hierbei um eine optische Täuschung, welche darin ihre Begründung findet, dass das Verhältniss zwischen Vergrösserung und Gesichtsfeld sich zu Ungunsten des letzteren ändert.

Das Object, welches auf der Retina des Beobachters abgebildet wird, ist ja doch das virtuelle Bild der in der Brennweite des Con-

*) Anatomie II, pg. 586.

vexglases befindlichen Schriftproben; dieses Bild liegt aber bereits in unendlicher Entfernung hinter dem Convexglas und es wird demnach für die Grösse des Netzhautbildes gleichgültig sein, ob man sich noch ein paar Zoll vom Convexglas entfernt. Will man, wie z. B. Mauthner*), einer complicirteren Ausdrucksweise den Vorzug gebend, den optischen Mittelpunkt des Auges und den des Convexglases in einen gemeinschaftlichen Knotenpunkt sich vereinigt denken, so ist es allerdings richtig, dass dieser gemeinschaftliche Knotenpunkt von der Retina abrückt, je mehr sich das Auge vom Convexglas entfernt; in demselben Maasse aber nimmt auch die Entfernung zwischen diesem Knotenpunkt und den hinter der Convexlinse liegenden Schriftproben zu, so dass eben doch die Grösse des Netzhautbildes unverändert bleibt. Dass letzteres wirklich der Fall sein muss, haben wir bei Fig. 21 bereits erwiesen.

Wir haben bisher nur von der Grösse des Netzhautbildes geredet. In der Regel freilich hat man einen andern Weg eingeschlagen und nicht die Grösse des Seh winkels sondern „die Vergrösserung“ zu berechnen gesucht, unter zu Grundelegung einer sogenannten deutlichen Sehweite von acht Zoll. Nun ist es doch wirklich vom heutigen Standpunkt der Ophthalmologie aus nicht zu verlangen einem so vollständig veralteten Begriff wie die deutliche Sehweite ist, noch länger Rechnung zu tragen; mit demselben Rechte wie nach 8 Zoll können wir dieselbe nach 80 oder 800 Zoll verlegen oder auch gleich unendlich setzen. Die Vergrösserung eines Fernrohrs z. B. messen wir so, dass wir das mit dem einen Auge gesehene vergrösserte Bild eines entfernten Maasstabes zur Deckung bringen mit dem Bilde welches derselbe Maasstab in dem andern unbewaffneten Auge entwirft. Wir vergleichen also in der That die Grössen der Netzhautbilder oder was dasselbe ist, wir ermitteln um wie viel der Sehwinkel für die zu Grunde gelegte Maasseinheit durch das Fernrohr zunimmt. Es wird doch nun wohl Niemand behaupten wollen, dass der Mond mit einem 2 bis 3mal vergrössernden Theaterperspectiv betrachtet, 2 bis 3mal grösser erscheine, als sich dieser Himmelskörper ausnehmen würde, wenn wir ihn in der sogenannten deutlichen Sehweite von 8" betrachten könnten. Nun, ob wir ein entferntes Object durch ein Holländisches Fernrohr oder ein nahes durch die Brücke'sche Loupe oder endlich den Hintergrund eines myopischen Auges im aufrechten Bilde und unter Zuhülfenahme von Concavgläsern betrachten, — alles dies geschieht genau nach denselben optischen Gesetzen und wir

*) l. c. pg 179.

können doch unmöglich ein und denselben Vorgang mit zweierlei Maasse messen.

Uebrigens ist auch ersichtlich, dass die Berechnung der ophthalmoscopischen Vergrößerung unter Zugrundelegung einer deutlichen Sehweite von 8'' ungenaue Resultate liefert. Mir wenigstens erscheint im aufrechten Bilde der Sehnerv ungefähr so gross, als ihn E. v. Jaeger in seinem ophthalmoscopischen Handatlas abbildet; die meisten dieser Abbildungen sind wie der Verfasser genau — und wie man sich durch Messung überzeugen kann, auch ganz exact angiebt — bei siebenfachen Vergrößerung gezeichnet; wie stimmt das zu der 15 bis 24fachen Vergrößerung, welche man für das aufrechte Bild herausgerechnet hat: das natürlich ist unzweifelhaft richtig, dass ein in einem Sehwinkel von 50,73 eingeschlossenes virtuelles Bild, auf eine Entfernung von 200 Mm. (etwa 8'') projecirt eine Ausdehnung von 20 Mm. haben würde, aber so gross erscheint mir wenigstens der Sehnerv niemals. Einen practischen Werth hat übrigens diese Frage gar nicht, da wir eben kein Mittel haben die Grösse des Bildes zu messen, sondern lediglich auf eine vielen Fehlerquellen unterworfenen Taxation angewiesen sind. Es verhält sich hierbei genau wie bei der Loupenvergrößerung: wollen wir uns nicht damit begnügen, die Grösse des Schwinkels zu berechnen sondern fragen wir nach der sogenannten „Vergrößerung“, so können wir doch nur nach Analogie der bei Messung der Fernrohrvergrößerung auseinander gesetzten Methode verfahren. Nennen wir den Sehinkel unter welchen wir das Object mit blossen Auge sehen d , und den Sehinkel unter welchem es in derselben Entfernung aber mit Hülfe vergrößernder Instrumente erscheint D , so wird offenbar die Vergrößerung ausgedrückt durch das Verhältniss von $d : D$. Bei der Loupenvergrößerung hängt nun das Verhältniss von $d : D$ wesentlich davon ab, in welcher Entfernung sich das mit der Loupe betrachtete Object von unserm Auge befindet. Liegt das Object in der Brennweite derselben, so können wir nicht fragen nach der Grösse des Bildes, denn das Bild liegt dann eben in unendlicher Entfernung, ist also auch unendlich gross: der Sehinkel aber unter welchem in diesem Fall das Object erscheint ist lediglich abhängig von der Brennweite der Loupe; bezeichnen wir die Grösse des Gegenstandes mit a , seine Entfernung vom Convexglas mit c , so wird der Sehinkel $D = \frac{a}{c}$ gleichviel, wie gross die Entfernung der Loupe von unserm Auge ist. Der Sehinkel des in derselben Entfernung mit blossen Auge betrachteten Objectes

würde sein $d = \frac{a}{k}$, wenn a wieder die Grösse des Objectes, k seine Entfernung vom optischen Mittelpunkt unseres Auges bedeutet. Der Quotient $\frac{D}{d}$ wird natürlich um so kleiner, je mehr sich die Loupe (nebst dem immer in der Brennweite bleibenden Object) dem Auge annähert, und er wird $= 1$, wenn k und c zusammenfallen, da vom Mittelpunkt des Convexglases aus gesehen, Object und Bild stets unter demselben Sehwinkel erscheinen. Es würde also in diesem Fall lediglich die starke Annäherung des Objectes, welche die Loupe erlaubt die Vergrösserung des Sehwinkels bewirken, und das mittelst derselben entworfene Netzhautbild würde nur so gross sein als es auch ohne dieselbe ausfallen würde, wenn wir unser Auge auf so kurze Entfernungen accommodiren könnten; da aber k und c niemals wirklich zusammenfallen, so wird das mittelst der Loupe entworfene Netzhautbild immer noch etwas grösser ausfallen als es für die gleiche Entfernung des Objects durch die Accommodation erreicht werden könnte.

Liegt das Object nicht in der Hauptbrennweite sondern näher am Convexglas, so ist die Grösse des virtuellen Bildes nach den bekannten optischen Formeln leicht zu berechnen. Um das Bild deutlich zu sehen, muss das untersuchende Auge entweder myopisch sein, so dass sein Fernpunkt mit der Entfernung des Bildes vom Auge zusammenfällt, oder eine der Lage des Bildes entsprechende Accommodationsanspannung machen. Der Sehwinkel aber, unter welchem das Object erscheint, ist nicht nothwendig kleiner, als er sein würde, wenn das Object in der Brennweite des Convexglases läge, er kann sogar grösser sein. Bewaffnen wir z. B. unser Auge mit einem Convexglase von 10" Brennweite und bringen nun ein kleines Object in die Brennweite des Glases, so erscheint es offenbar unter einem erheblich kleinerem Sehwinkel, als wenn wir das Object soweit annähern, dass sein virtuelles Bild mit dem Nahepunkt unserer Accommodation zusammenfällt.

Liegt das Object jenseits der Brennweite des Convexglases so tritt der Fall ein, von welchem wir bei der Untersuchung im umgekehrten Bild Gebrauch machen. Die Grösse des umgekehrten reellen Bildes ist leicht zu berechnen, da vom optischen Mittelpunkt des Convexglases aus, Object und Bild in denselben Winkel eingeschlossen sind: die Grössen sind also proportional den respectiven Abständen vom Convexglas. Nur wenig complicirter gestaltet sich die Rechnung wenn wir, wie bei der ophthalmoscopischen Untersuchung im umgekehrten Bild, letzteres nicht vom Auge direct sondern unter

Zuhilfenahme eines Convexglases entwerfen lassen. Bei Benutzung eines Convexglases von 80 Mm. ($3''$) Brennweite, welches wir soweit als seine Brennweite angiebt vom untersuchten Auge entfernt halten, berechnet sich die Grösse des Sehnerven zu seinem umgekehrten Bilde

1) bei Emmetropie = $1 : 5,3$

2) bei $M\frac{1}{3}$ (genauer $M \frac{1}{139,5}$ Mm.) = $1 : 4,6$.

3) Bei Accommodation des untersuchten emmetropischen Auges auf dieselbe Entfernung (oder scheinbare Myopie $\frac{1}{3}$) = $1 : 5,2$

4) bei $H\frac{1}{4}$ ($= \frac{1}{130,4}$ Mm.) = $1 : 6,1$

5) bei demselben Grad von H , wenn dieselbe durch Anspannung der Accommodation latent ist = $1 : 5,9$.

Die eben angegebenen Vergrößerungen gelten jedoch nur für den Fall, dass die Entfernung zwischen dem untersuchten Auge und dem Convexglas der Brennweite des letzteren gleichkommt. Bei Emmetropie hat allerdings der Abstand des Glases vom Auge keinen Einfluss auf die Vergrößerung, da die vom Augenhintergrunde ausgehenden Strahlen stets parallel auf das Convexglas fallen und folglich immer in der Brennweite desselben vereinigt werden. Bei Hypermetropie dagegen nimmt die Entfernung ab mit der Entfernung des Convexglases vom Auge. Der Fernpunkt des hypermetropischen Auges und die Entfernung des umgekehrten Bildes vom Convexglas sind conjugirte Brennweiten, je mehr wir also das Convexglas dem untersuchten Auge und damit dem Fernpunkt desselben annähern, um so grösser wird das Bild, und umgekehrt um so kleiner, je weiter sich das Convexglas vom Auge entfernt. Aus demselben Grunde nimmt bei Myopie die Vergrößerung zu mit der Entfernung des Glases vom Auge.

Untersucht man bei hochgradiger Myopie (etwa $M \frac{1}{2\frac{1}{2}}$) mit nicht zu starken Convexgläsern (etwa $+\frac{1}{3}$) so kann es geschehen, dass das vom Auge selbst entworfene umgekehrte Bild des Hintergrundes zwischen dem untersuchten Auge und dem Convexglas liegt. Das vom myopischen Auge selbst entworfene umgekehrte Bild wird dann, weil es zu nahe am Convexglas liegt, durch dasselbe nur wenig vergrössert, ein grosser Vortheil aber ergibt sich für das Gesichtsfeld. Bei richtiger Haltung des Convexglases (vergl. pg. 93) verschwindet die Iris aus dem Gesichtsfeld und dasselbe wird erheblich grösser als es ohne Zuhilfenahme des Convexglases erscheint.

Wir haben bisher den Augenhintergrund als beleuchtet voraus-

gesetzt, und müssen daher jetzt noch die Hülfsmittel angeben, welche es ermöglichen ein Strahlenbündel in Richtung unserer Sehlinie in das untersuchte Auge zu senden. Dieser Zweck lässt sich erreichen mittelst eines durchsichtigen oder durchbohrten Spiegels. Der ursprünglich von Helmholtz*) construirte Augenspiegel besitzt als Spiegelfläche drei übereinander gelegte planparallele Glasplatten, welche um die Intensität des reflectirten Lichtes möglichst zu verstärken einen Winkel von 56° mit der optischen Axe des Instrumentes bilden. Bald gab man indessen wegen der grösseren Lichtintensität, welche sich damit erreichen lässt, durchbohrten Spiegeln den Vorzug. Rüte**) führte den Gebrauch des Concavspiegels ein. Coccinus***) zog es vor, denselben Effect durch Combination eines Planspiegels mit einer convexen Beleuchtungslinse zu erreichen.

Für die Bedürfnisse der Praxis ist es wünschenswerth verschiedene Lichtintensitäten, besonders bei der Untersuchung im aufrechten Bilde, benutzen zu können und in dieser Beziehung hat der Coccinus-Spiegel, bei welchem man den Planspiegel ebenso wohl für sich allein als in Verbindung mit der convexen Beleuchtungslinse gebrauchen kann, einen Vorzug vor dem Concavspiegel. Auch der Jaeger'sche Augenspiegel ist so eingerichtet, dass nach Belieben ein Concavspiegel, ein Planspiegel oder die Helmholtz'schen spiegelnden Glasplatten in das Instrument eingesetzt werden können. Ein fernerer Vorzug dieses Instrumentes besteht darin, dass die Correctionsgläser, welche man

Fig. 23.



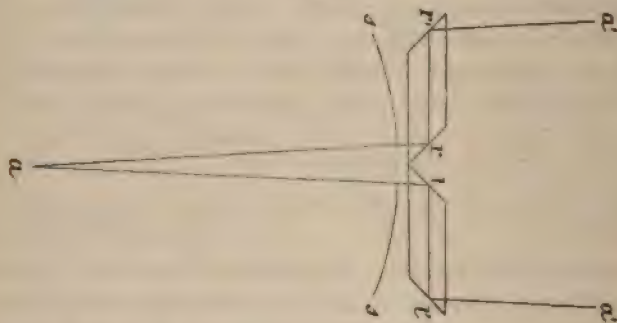

als Ocular hinter den Spiegel anbringt, stets zur Sehlinie des Beobachters senkrecht gehalten werden können, was nicht unwesentlich

*) Beschreibung eines Augenspiegels. 1831.

**) Der Augenspiegel und das Optometer. 1852.

***) Ueber die Anwendung des Augenspiegels etc. 1853.

ist für alle Fälle, in welchen etwas stärkere Gläser in Anwendung kommen.

Eine besondere Erwähnung verdient noch der Giraud-Teulon'sche binoculare Augenspiegel. Das Princip des Instrumentes lässt sich auf folgende Weise erläutern. Hinter der Durchbohrung des Concavspiegels Fig. 23 befinden sich zwei rhombische Glasprismen deren Endflächen unter einem Winkel von 45° aneinanderstossen. Es werden deshalb die vom Punkte a ausgehenden Strahlen ar und al an den Flächen r und l nach r' und l' reflectirt, wo sie eine abermalige Reflection in der Richtung $r'a'$ und $l'a'$ erfahren, (parallel zu ra und la). Haben wir statt des Punktes a ein körperliches Object, so werden seine Netzhautbilder sich so verhalten, als wenn wir sie bei einer sehr geringen Sehaxenconvergenz (gleich dem Winkel (ar) betrachteten.

Wie aus Fig. 23 ersichtlich ist, schneiden sich dabei die Sehlinsen in einem Punkte, welcher beträchtlich weiter vom Auge entfernt liegt, als der Punkt a auf welchen die Accommodation eingestellt sein muss. Man kann diesem Uebelstand dadurch abhelfen, dass man entweder durch Convexgläser das Auge auf die Entfernung des Punktes a einstellt, ohne von der Accommodation mehr zu verlangen als sie naturgemäss bei einer geringen Sehaxenconvergenz leistet, oder man kann durch Prismen mit dem brechenden Winkel nach innen, eine der Entfernung des Punktes a mehr entsprechende Sehaxenconvergenz einleiten, oder endlich man kann beides zugleich thun und convex prismatische Gläser mit dem brechenden Winkel nach innen zu Hülfe nehmen.

Beruhet die Wahrnehmung der Tiefendimension darauf, dass die Netzhautbilder der beiden Augen eben nicht identisch sind, sondern gewisse perspectivische Verschiedenheiten zeigen, so wird wenn die Sehlinsen einen so spitzen Winkel mit einander einschliessen, wie es beim binocularen Augenspiegel der Fall ist, jene Differenz der Netzhautbilder auf welcher die Wahrnehmung der Tiefendimension beruht, nur eine sehr geringe sein können. Der Hering'sche Fallversuch ergibt deshalb auch mittelst dieses Instrumentes nur eine sehr unsichere Wahrnehmung der Tiefendimension. Man irrt dabei ungefähr ebenso häufig, als beim monocularen Sehen. Dieser Versuch welchen wir noch mehrfach zu erwähnen Gelegenheit haben werden, weil es der einzige ist, welcher auf eine sehr einfache Weise sichere Auskunft darüber giebt, ob ein normaler binocularer Sehaect besteht oder nicht, wird auf folgende Weise angestellt.

Eine kurze (etwa 25 Cm.) lange cylindrische Röhre, weit genug um beide Augen aufzunehmen, ist an ihrem einen Ende mit zwei

aussen befestigten langen Nadeln versehen, welche so weit nach aussen abgebogen sein müssen, dass sie beim Sehen durch die Röhre nicht sichtbar sind. Die beiden Enden dieser Nadeln sind durch einen sehr feinen Seidenfaden miteinander verbunden, in dessen Mitte ein Knoten, oder besser eine sehr kleine Perle so angebracht ist, dass sie sich beim Sehen durch die Röhre gerade in der Mitte des Gesichtsfeldes befindet. *) Die Röhre wird bei horizontaler Richtung des Fadens dicht an das Gesicht gehalten, so dass sie beide Augen einschliesst; die Perle in der Mitte des Gesichtsfeldes dient als Fixationspunkt. Lässt man dann kleine Kugeln von verschiedener Grösse etwa zwölfmal hintereinander bald vor, bald hinter der Perle aus beliebiger Höhe herabfallen, so weiss ein binocular Sehender, wenn er überhaupt aufmerksam ist, stets mit voller Sicherheit anzugeben, ob die Kugel diesseits oder jenseits des Fixirpunktes herabgefallen ist; während Jemand der nur das Netzhautbild des einen Auges percipirt, sich sehr häufig täuscht oder unsicher ist. Der Letztere kann nämlich wenn anders vorsichtig experimentirt wird, den Fallort der Kugel nur errathen und irrt daher also in der Hälfte der Fälle.

Ebenso verhält es sich wenn man diesen Versuch mit dem binocularen Augenspiegel anstellt; jenes Sehen mit beiden Augen also, welches das binoculare Instrument ermöglicht, ist aus dem eben angedeuteten Grunde nicht genügend, uns eine richtige Wahrnehmung der Tiefendimension zu verschaffen.

Wenn dessenungeachtet ein weit verbreitetes Vorurtheil für binoculare der Augenspiegel besteht, so ist daran zu erinnern, dass uns auch beim monocularen Sehen Hilfsmittel zur Disposition stehen, um die Tiefendimension wahrzunehmen, und dass ferner auch völlig identische Netzhautbilder einen stereoscopischen Eindruck geben können. (Man bekommt z. B. einen unbeugbaren körperlichen Eindruck, wenn man zwei von einem und demselben Negativ abgenommene Photographien stereoscopisch vereinigt). Dasselbe Princip kommt in Anwendung bei dem Coccusschen Binocularspiegel: Hinter einem durchbohrten Concavspiegel befindet sich ein ebenfalls durchbohrter Planspiegel dessen Spiegelfläche nach vorn (nach dem untersuchten Auge hin) gerichtet ist, und mit der Sehlinie des Beobachters einen Winkel von etwa 45° einschliesst. Befinden sich diese beiden durchbohrten Spiegel z. B. vor dem linken Auge des Beobachters, so steht dem rechten

*) Die hier gegebene Beschreibung weicht etwas von der ursprünglichen Hering'schen Vorschrift ab, ist aber für den practischen Gebrauch bequemer. Vergl. Hering Arch. f. Ophth. B. XIV 1. pg. 3.

ein undurchbohrter Planspiegel gegenüber, dessen Spiegelfläche der des andern zugewendet ist. Das ophthalmoscopische Bild wird also von dem ersten Planspiegel nach dem zweiten und von diesem nach dem rechten Auge des Beobachters reflectirt. Der Beobachter bekommt also von dem ophthalmoscopischen Object allerdings zwei, aber zwei völlig ähnliche (und zwar im streng mathematischen Sinne ähnliche) Netzhautbilder. (Abgesehen davon, dass in dem hier supponirten Falle das rechte etwas kleiner ist, weil das rechte Auge weiter vom Object entfernt ist als das linke). Die Differenz der beiden Netzhautbilder, auf welcher die Tiefenwahrnehmung so weit sie eben auf Netzhautthätigkeit beruht abhängig ist, fehlt hier vollständig.

Dass wir nun dennoch und trotz der negativen Resultate des Hering'schen Versuches mit Hülfe der binocularen Instrumente leichter zu einer Anschauung der Tiefendimensionen im Augenhintergrunde gelangen erklärt sich daraus, dass alle diejenigen Anhaltspunkte, welche uns für die Beurtheilung der Tiefendimension durch die Veränderungen der Sehachsenconvergenz gegeben werden, beim Gebrauch des binocularen Augenspiegels, wenn man ihn nicht gerade zum Hering'schen Versuch anwendet, ihre volle Verwerthung finden.

Für manche Fälle ist es das einfachste und zweckmässigste zum Zwecke einer binocularen Untersuchung sich zweier Augenspiegel zu bedienen. Die Concavspiegel werden in einer gegenseitigen Entfernung, welche dem Abstand der Augen von einander entspricht, auf einem mit Handgriff versehenem Gestell so befestigt, dass jeder Spiegel um eine verticale und horizontale Axe drehbar ist. Man braucht dann nur die Spiegel so stellen, dass die beiden von denselben entworfenen Flammenbilder aufeinanderfallen, um sofort mit beiden Augen ophthalmoscopisch beobachten zu können. Linsentrübungen, Trübungen in den vorderen Theilen des Glaskörpers und endlich manche Fälle von Netzhautablösung kann man auf diese Weise unter den günstigsten Umständen binocular betrachten; für die tiefer gelegenen Objecte des Augenhintergrundes ist diese Methode nicht anwendbar.

Als Lichtquelle dient bei der ophthalmoscopischen Untersuchung entweder eine helle Oel oder Gaslampenflamme oder Tageslicht. Letzteres dessen Verwendbarkeit bereits von Helmholtz*) angedeutet wurde, ist die vorzüglichste Lichtquelle für alle Fälle in denen es darauf ankommt ein genaues Urtheil über Farben des Augenhintergrundes sich zu bilden oder leichte Trübungen der Retina wahr-

*) Beschreibung eines Augenspiegels Berlin 1851 pg. 19.

zunehmen. Sie hat ausserdem den Vortheil den Patienten bedeutend weniger zu blenden als Lampenlicht.

Da wir überall da, wo es darauf ankommt feinere Farbennuancen zu erkennen, das Tageslicht jeder künstlichen Beleuchtung vorziehen, so liegt es nahe genug, von diesem Vortheil auch bei der Augenspiegeluntersuchung Gebrauch zu machen. Auffallend ist zunächst, dass bei Tageslicht überall im ophthalmoscopischen Bilde ein deutlicher gelblicher Farbenton auftaucht, welcher bei künstlicher Beleuchtung vollkommen verschwindet. Am deutlichsten zeigt sich derselbe unter normalen Verhältnissen am nerv. opticus.

Die genauere Auffassung feiner Farbennuancen und Beleuchtungs-differenzen, welche uns das Tageslicht erlaubt ist wahrscheinlich auch die Ursache dafür, dass feine Trübungen besonders in der Netzhautsubstanz, welche bei künstlicher Beleuchtung gar nicht zu sehen sind, bei Tageslicht sehr deutlich werden. Häufig genug geben ganz physiologische Augen auch für diese Thatsache den Beweis.

Man richtet die Beleuchtung mit Tageslicht am besten so ein, dass man in den Fensterladen eines im übrigen ganz verdunkelten Zimmers eine 3 bis 4 Cm. grosse Oeffnung anbringt, welche es gestattet den Augenspiegel ähnlich wie den Spiegel eines Microscops nach dem Himmel zu richten. Directes Sonnenlicht darf natürlich nur bei völlig erblindeten Augen Verwendung finden.

Besonders empfehlenswerth ist die Benutzung von Tageslicht für die ophthalmoscopische Untersuchung des Sehnerven und der Retina; für alle andern Fälle ist eine gute Lampenflamme vollkommen ausreichend und in mancher Beziehung bequemer.

Ophthalmoscopische Diagnose der Refraktionsanomalien.

Die Benutzung des Augenspiegels zur Diagnose des Brechzustandes ist so alt, wie die Anwendung dieses Instrumentes überhaupt. Schon Helmholtz*) erwähnt einen Fall, in welchem er an einem völlig erblindeten Auge die für die Anamnese wichtige Frage, ob nämlich gewisse frühere Gesichtsbeschwerden von denen der Kranke erzählte, auf Kurzsichtigkeit oder beginnende Amblyopie zu beziehen waren, mit Hilfe des Augenspiegels entscheiden konnte, und rühmt es als Vortheil dieser Methode, dass sie den Beobachter von den Aussagen des Kranken ganz unabhängig macht, da er selbst gleichsam mit dessen Augen, wenigstens mittelst der brechenden Theile

*) Beschreibung eines Augenspiegels s. pg. 38.

dieses Auges sieht. Die Fälle in denen es wünschenswerth ist, auf diese Weise von den Aussagen des Patienten unabhängig zu sein, sind in der That nicht selten; ja es wird häufig genug durch die Augenspiegeluntersuchung die functionelle Prüfung erst auf den richtigen Weg geleitet.

Auf welche Weise sich der Refraktionszustand bei der Augenspiegeluntersuchung offenbart, haben wir oben bereits auseinander-gesetzt, und auch die Diagnose des Grades der Anomalien lässt sich daraus ableiten. Vor allen Dingen muss der Beobachter darüber völlig sicher sein, dass er seine Accommodation auch wirklich völlig erschlaft hat, und kann dann unter Berücksichtigung des Abstandes vom untersuchten Auge aus dem Glase, welches nöthig ist um den Augenhintergrund im aufrechten Bild deutlich zu sehen, den Grad der Refraktionsanomalie ableiten — vorausgesetzt, dass auch das untersuchte Auge keine Accommodationsanspannung gemacht hat. Will man zum Zwecke einer genauen ophthalmoscopischen Bestimmung darüber ganz sicher sein, so empfiehlt es sich die Accommodation durch Atropin zu beseitigen und als Prüfungsobject im Augenhintergrund nicht den Sehnerven sondern die von dort nach der macula lutea verlaufenden feinen Gefässe, möglichst nahe der letzteren zu benutzen; auch ist es für diesen Fall zweckmässig das Correctionsglas wie Coccinus*) vorschlägt, möglichst nahe an das untersuchte Auge zu halten (zwischen dieses und den Spiegel) und die störenden Reflexe durch leichte Drehung des Glases abzulenken. Das Correctionsglas befindet sich dann ungefähr in derselben Entfernung vom Auge als ob der Patient hindurch sehen wollte.

Bei weitem in den meisten Fällen genügt es mit dem Augenspiegel nur den ungefähren Grad der Refraktionsanomalie zu bestimmen, und besonders in allen Fällen, in welchen Refraktionsanomalien mit Schwachsichtigkeit verbunden vorkommen, giebt der Augenspiegel auf eine ebenso leichte als zuverlässige Weise Andeutungen darüber, welchen Gang eine genauere Untersuchung einzuschlagen hat. Bei Myopie sind unter diesen Umständen gewöhnlich anderweitige Veränderungen im Augenhintergrund vorhanden, welche die Aufmerksamkeit sofort auf sich lenken: Hypermetropie und Astigmatismus dagegen kommen häufig vor in Verbindung mit einer Form von Schwachsichtigkeit bei welcher materielle Veränderungen im Augenhintergrund vollständig fehlen, während eben die Herabsetzung der Sehschärfe es wesentlich erschwert oder auch ganz unmöglich macht durch Prüfung des Sehvermögens die Refraktionsanomalie zu er-

*) Ueber die Anwendung des Augenspiegels Leipzig 1853. pg. 28.

kennen. Wir würden diesen Fällen rathlos gegenüber stehen, wenn uns nicht der Augenspiegel zu Hülfe käme.

Auch die ophthalmoscopische Diagnose der Meridianasymmetrie beruht auf der optischen Natur dieser Refractionsanomalie. Wir haben oben auseinander gesetzt, dass wir den Augenhintergrund im aufrechten Bilde durch die brechenden Medien wie durch eine Loupe betrachten; die Vergrößerung ist unter diesen Umständen, um so grösser je kürzer die Brennweite, also am stärksten in der Richtung des Meridians, welcher den höchsten Brechzustand besitzt; gewöhnlich also im verticalen. Das Bild eines runden Gegenstandes, z. B. des Sehnervenquerschnittes, wird dann also nicht mehr rund sondern oval erscheinen und zwar verlängert in Richtung des Meridians der kürzesten Brennweite, gewöhnlich also vertical oval. Umgekehrt verhält sich die Sache bei der Untersuchung im umgekehrten Bild. Im Meridian der kürzeren Brennweite liegt das Bild näher am Convexglas, als in dem andern Hauptmeridian, erfährt also eine geringere Vergrößerung als im Meridian der längsten Brennweite. Ein runder Sehnerv erscheint demnach ebenfalls nicht rund, sondern verlängert im Meridian der längsten Brennweite, meistens also quer oval.

Wir dürfen nie vergessen, dass wir bei der ophthalmoscopischen Untersuchung den Augengrund nicht so sehen, wie mit blossen Augen sondern immer nur ein optisches Bild des Augenhintergrundes, ein Bild dessen Eigenschaften abhängen von der Natur des zu seiner Herstellung gebrachten Apparates. Erscheint nun der Sehnerv im aufrechten Bild vertical oval, im umgekehrten quer oval, so ergibt sich von selbst, dass er anatomisch weder das eine, noch das andere sein kann, sondern dass für diese Formverschiedenheiten der ophthalmoscopischen Bilder ein optischer Grund vorliegen muss. Nicht selten ist der Sehnerv, wie sich eben aus der vergleichenden Untersuchung des aufrechten und des umgekehrten Bildes ergibt wirklich anatomisch längsoval, viel weniger häufig anatomisch queroval, das hindert aber die ophthalmoscopische Diagnose des Astigmatismus keineswegs, denn es genügt eben durchaus nicht etwa nur im aufrechten oder nur im umgekehrten Bild zu untersuchen, sondern immer ist es der Vergleich der beiden Bilder, worauf sich die Diagnose gründet. Die im Wesen des Astigmatismus selbst begründete Formverschiedenheit des aufrechten und umgekehrten Bildes ist immer vorhanden, die anatomische Form des Sehnervenquerschnittes sei welche sie wolle. Ein vertical ovaler Sehnerv wird dann z. B. im aufrechten Bild sehr stark vertical verlängert erscheinen, im um-

gekehrten Bild aber nahezu rund; ein anatomisch querovaler Sehnerv dagegen im aufrechten Bild nahezu rund und im umgekehrten stark quer oval. Wichtig ist es des genaueren Vergleiches halber, dem umgekehrten Bild ungefähr dieselbe Vergrößerung zu geben, in welcher das aufrechte Bild erscheint, was man mittelst eines Convexglases von 3" Brennweite nahezu erreicht. Noch mehr aber kommt darauf an, dass das Convexglas nicht durch schiefe Haltung asymmetrisch wirke und dadurch die Form des umgekehrten Bildes verändere; man muss also für eine genaue Centrirung des Convexglases sorgen, indem man dasselbe so hält, dass die an seiner vorderen und hinteren Fläche reflectirten Bilder der Lichtquelle einander decken und womöglich auch noch dicht neben den Sehnerven fallen.

Häufig zeigt sich bei Astigmatismus der Sehnerv von einem unregelmässigen hellen Rande (der durch die Choroidea hindurchscheinenden Sclera) in unvollständiger und unregelmässiger Weise umgeben; man muss unter diesen Umständen die Begränzungslinien des Sehnerven selbst genau ins Auge fassen; giebt dagegen der Sehnerv mit den ihm umgebenden Scleralstreif zusammen eine regelmässig begränzte annähernd runde Figur, so kann es zweckmässiger sein die Aufmerksamkeit auf diese deutlich begränzte Fläche zu richten.

Coccinus*) schlägt zur Diagnose des Astigmatismus folgende Untersuchungsmethode vor: Man entwirft im aufrechten Bilde mittelst eines Stahlplanspiegels im Augengrund das Bild einer breiten hellen Flamme von 20" bis 24" Entfernung; hält unmittelbar vor diese Flamme ein schmales Stäbchen z. B. einen schmalen Bleistift und beobachtet, ob das Bild des Stäbchens auf dieser Flamme in allen Stellungen (vertical, horizontal oder schräg) gleich scharf und dick erscheint. Ist dies der Fall, so ist die Strahlenvereinigung homocentrisch. Erscheint dagegen der Stab im Augenhintergrund z. B. vertical ganz verwaschen, matt und breit, horizontal aber scharf schwarz und schmal, so fällt dies allemal mit der subjectiven Beobachtung zusammen, d. h. der Astigmatiker sieht dann verticale Striche in Zerstreuungskreisen, horizontale dagegen deutlich.

Das Ophthalmometer.

Das Ophthalmometer wurde von Helmholtz zu dem Zwecke construirt die bei der Accommodation betheiligten Krümmungsflächen mit Genauigkeit zu messen.

*) Ueber den Mechanismus der Accommodation pg. 142.

Eine convexe spiegelnde Fläche entwirft bekanntlich von den umgebenden Gegenständen um so kleinere Bilder, je kürzer ihr Krümmungsradius ist. Somit kann man denn auch wiederum die Grösse der Bilder benutzen, um daraus den Krümmungsradius zu berechnen. Es ist indessen nicht wohl möglich, die Grösse des Spiegelbildchens der Cornea mittelst des Ocular Micrometers eines Stubenfernrohrs zu messen, da es nicht thunlich ist, während der Messung Verschiebungen des Kopfes oder des Auges zu verhindern, welche die Genauigkeit des Resultates erheblich beeinträchtigen würden. Es kam demnach darauf an, eine Methode zu finden deren Genauigkeit durch kleine Bewegungen der Hornhaut nicht leidet. Helmholtz löste diese Aufgabe durch die Construction seines Ophthalmometers, dessen Wirkung darauf beruht, dass Gegenstände welche wir durch eine schräg gegen die Gesichtslinie gehaltene Glasplatte mit vollkommen ebenen und parallelen Flächen betrachten etwas seitlich verschoben erscheinen, und dass diese Verschiebung desto grösser ist, je grösser der Einfallswinkel der Lichtstrahlen gegen die Platte. In Fig. 24

Fig. 24.



sei A ein Fernrohr vor dessen Objectivglas und schräg gegen seine Axe die beiden planparallelen Glasplatten $a_1 b_1$ und $a_2 b_2$ so stehen, dass die erstere die linke, die andere die rechte Hälfte des Objectivglases deckt. Das Fernrohr sei auf das Object $c d$ eingestellt, dann erscheint dem Beobachter durch die Platte $a_1 b_1$ das Bild nicht in $c d$ sondern in $c_1 d_1$ und durch die Platte $a_2 b_2$ in $c_2 d_2$. Beide Bilder erscheinen gleichzeitig in dem Gesichtsfelde des Fernrohrs neben einander. Wenn man nun die Glasplatten so weit dreht, dass das Ende d_1 des ersten mit dem Ende c_2 des zweiten Bildes zusammenfällt, und man die Winkel kennt um welche die Glasplatten gedreht sind, so lässt sich daraus die Länge $c d$ berechnen. Die Einstellung der betreffenden Ränder der Doppelbilder kann sehr scharf geschehen, selbst wenn sich das Gesichtsfeld ein wenig bewegt, da die beiden Bilder $c_1 d_1$ und $c_2 d_2$ sich immer genau in derselben Weise mitbewegen, und ihre Berührung dabei nicht gestört wird.

Das Instrument ist so eingerichtet, dass beide Glasplatten stets um denselben Winkel gedreht werden, und die Drehung auf einer genauen Nomus Theilung abgelesen werden kann. Um die Grösse des Bildes zu berechnen, muss bekannt sein der Drehungswinkel der

Glasplatten, ihre Dicke und der Brechungscoefficient des Glases aus dem sie geschliffen sind. Nach Donders*) ist es zweckmässiger für jedes Ophthalmometer empirisch zu bestimmen, durch welche Winkelstellung der Glasplatten bekannte Grössen gemessen werden. Ein feiner in zehntel Millimeter getheilter Maasstab wird mit dem Ophthalmometer betrachtet und nun bestimmt, welcher Drehungswinkel der Glasplatten einer Grösse von 0,1; 0,2; 0,3 Mm. u. s. w. entspricht. Eine tabellarische Zusammenstellung der Resultate lässt sofort die Grösse eines Hornhautspiegelbildes ersehen, wenn man die am Instrument abzulesenden Drehungswinkel der Glasplatten kennt, durch welche die ophthalmometrischen Doppelbilder auf einander eingestellt werden.

Der Krümmungsradius der Cornea (in der Sehlinie gemessen) hat nach Donders bei Emmetropie eine durchschnittliche Grösse von 7,7 Mm. Es scheint, dass derselbe mit zunehmendem Alter kleiner wird; jedenfalls ist die früher verbreitete Ansicht, welche die Presbyopie von einer Abflachung der Cornea ableiten wollte, als vollkommen wiederlegt zu betrachten.

Ebenso fand es sich, dass im Gegensatz zu der Ansicht, welche eine stärkere Hornhautkrümmung als Ursache der Myopie voraussetzte bei letzterem Refraktionszustand der Krümmungsradius durchschnittlich grösser ist als bei Emmetropie, ja sogar zunimmt mit dem Grade der Myopie. Dieses Factum erklärt sich wohl daraus, dass bei Myopie nicht nur die Sehaxe länger, sondern sämtliche Durchmesser des Auges grösser werden.

Auch bei Hypermetropen fand Donders durchschnittlich die Cornea etwas weniger gewölbt, als bei Emmetropen, doch war ein Zusammenhang zwischen dem Grade der Hypermetropie und der Grösse des Krümmungsradius nicht ersichtlich.

Zahlreiche Messungen haben bewiesen, dass die Cornea in ihren verschiedenen Meridianen einen verschiedenen Krümmungsradius besitzt, und zwar entspricht das Krümmungs-Maximum durchgehends ungefähr dem verticalen Meridian. Die Krümmung in jedem einzelnen Meridian ist nahezu elliptisch; der Ort, an welchem sich die Scheitel sämtlicher Ellipsen schneiden, liegt fast genau in der Mitte der Hornhautoberfläche.

Die Sehlinie weicht unter normalen Verhältnissen stets nach innen vom Hornhautscheitel ab. Den Winkel welchen dieselbe mit der Hornhautaxe bildet bezeichnet man als den Winkel α . Die

*) l. c. pg. 17.

Grösse dieses Winkels maass Donders*) auf folgende Weise: Senkrecht und unmittelbar über dem Ophthalmometer wurde eine Lichtflamme angebracht, deren Hornhautspiegelbild ophthalmometrisch beobachtet wurde. Vor dem untersuchten Auge befand sich ein horizontaler Gradbogen so aufgestellt, dass sein Mittelpunkt mit dem Drehpunkt des Auges zusammenfiel. Auf demselben war ein Visirzeichen verschiebbar angebracht, welches dem untersuchten Auge seinen Fixirpunkt anwies, und es in diejenige Stellung zu führen gestattete, bei welcher das Spiegelbild der Lichtflamme gerade von der Mitte der Hornhaut reflectirt wurde. Letzteres war der Fall, wenn bei der Drehung der Glasplatten des Ophthalmometers die Doppelbilder des Hornhautreflexes, an beiden Seiten gleichzeitig den Rand der sich zur Hälfte bedeckten Doppelbilder der Hornhaut erreichten. (Vergl. Fig. 25.)

Der Stand des Visirzeichens auf dem Gradbogen gab nun sofort den Winkel an, welchen die Sehlinie mit der Hornhautaxe einschliesst, vorausgesetzt, dass die letztere durch die Mitte der Cornea geht. Letztere Voraussetzung ist indessen gerechtfertigt, denn nach Helmholtz***) fällt der Scheitel der Ellipse, welche die Hornhautkrümmung bildet mit dem Mittelpunkt der Cornea zusammen, ein Resultat, welches der Sicherheit wegen von Donders

Fig. 25.**)



durch einige zu diesem Zweck angestellte ophthalmometrische Messungen bestätigt wurde. Die nach dieser Methode von Donders und Dojer angestellten Untersuchungen haben ergeben, dass die Grösse des Winkels α in Zusammenhang steht mit dem Brechzustand. Bei Emmetropie beträgt der Winkel α durchschnittlich 5° , bei Myopie wird er kleiner, und kann sogar negativ werden, so dass der Hornhautscheitel nach innen von der Sehlinie zu liegen kommt. Bei Hypermetropie ist der Winkel α grösser als bei Emmetropie, in 16 von Donders untersuchten Fällen betrug das Minimum von α 6° , das Maximum 9° , das Mittel $7^\circ,3$. Auch bei Meridianasymmetrie, besonders wenn Hypermetropie dabei im Spiele ist, findet sich gewöhnlich ein grosser Winkel

*) l. c. pg. 157.

**) e ist die Cornea, p die Pupille, b das Hornhautreflex. An das untersuchte Auge hinreichend genau sehen zu können, muss es von einer dicht daneben aufgestellten Lampe beleuchtet werden, welche nach dem Ophthalmometer hin durch einen Schirm abgeblendet wird.

***) Arch. f. Ophth. I. 2. pg. 23.

Fig. 26, 27 und 28 veranschaulichen diese Verhältnisse*) Fig. 26 ist ein emmetropisches, Fig. 27 ein myopisches, Fig. 28 ein hypermetropisches Auge. Bei allen geht der horizontal gehaltene Schnitt

Fig. 26.

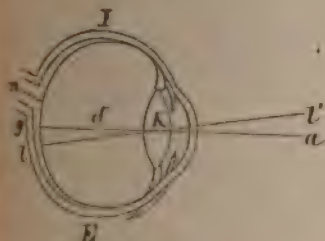

Fig. 27.

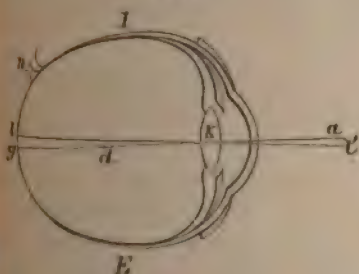

Fig. 28.



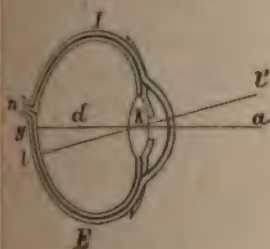

negativ. Der Zusammenhang zwischen dem Refraktionszustand und dem Winkel α erklärt sich zum Theil aus der Formveränderung des Auges. Die Richtung der Sehlinie wird bestimmt durch zwei Punkte, den optischen Mittelpunkt (K) und die macula lutea. Je hochgradiger die Myopie wird, um so grösser wird die Entfernung zwischen

durch den Sehnerv n ; I ist deshalb der innere (mediale), E der äussere (temporale) Theil des Auges. Die Hornhautaxe $g a$ ist nicht auf den fixirten Gegenstand gerichtet, welche sein Bild in Fovea centralis bei l entwirft. Eine gerade Linie, welcher man vom fixirten Punkt nach seinem Netzhautbild in der Fovea centralis zieht, ist die Gesichtslinie oder Sehlinie $l l'$, und von dieser wollen wir annehmen, dass sie die Hornhautaxe in dem optischen Mittelpunkt des Auges (dem vereinigten Knotenpunkte) K schneide. Der Winkel $l'Ka$ ist also der Winkel zwischen der Hornhautaxe und der Gesichtslinie im horizontalen Meridian. Im verticalen Meridian ist er gewöhnlich viel kleiner und hat kein besonderes klinisches Interesse. (Der Punkt d bezeichnet die Lage des Drehpunktes). Der auffälligste Unterschied den diese Zeichnungen darbieten, bezieht sich auf die Länge der Augenaxe. Der Winkel $l'Ka$ ist im hypermetropischen Auge grösser als im emmetropischen; in Fig. 27 einem sehr hochgradisch myopischen Auge ist er

*) Nach Donders l. c. pg. 155.

K und l , und schon dieser Umstand allein, würde wenn die Entfernung $g l$ unverändert bleibt, den Winkel zwischen Sehlinie und Hornhautaxe verkleinern. Jedoch ist diese Erklärung nicht ganz ausreichend, denn der Winkel α wird nicht nur kleiner, er kann sogar negativ werden. Es muss also noch ein wichtigerer Umstand im Spiele sein, welcher darin zu suchen ist, dass das Auge ungleichmässig ausgedehnt wird, und zwar am stärksten in seinem temporalen Umfange. Der an der medialen Seite gelegene Sehnerv wird dadurch noch mehr nach innen verschoben, und dasselbe gilt von der macula lutea, obgleich die Entfernung zwischen dieser und den Sehnerven zunimmt und die Atrophie der Choroidea gerade an dieser Stelle zu beginnen pflegt. Da das Auge im temporalen Umfang verhältnissmässig stärker ausgedehnt wird als im medialen, wird die macula lutea mehr und mehr nach dem Punkt hin verschoben, in welchem die Hornhautaxe den hintern Umfang des Auges schneidet, und kann sogar bis jenseits dieses Punktes verschoben werden.

Im hypermetropischen Auge ist die Entfernung zwischen optischen Mittelpunkt und macula lutea kürzer und sobald daher die Entfernung zwischen letzterer und dem Punkt des Augenhintergrundes, welcher von der Hornhautaxe geschnitten wird, nur das übliche Maass einhält, erklärt sich sofort eine Vergrösserung des Winkels α . Doch scheint auch hier diese Erklärung nicht zu genügen und eine mehr nach aussen gerückte Lage des gelben Flecks angenommen werden zu müssen.

Die verschiedene Grösse des Winkels zwischen Sehlinie und Hornhautaxe, liegt einigen Eigenthümlichkeiten des Blickes zu Grunde, welche im myopischen und hypermetropischen Auge auffallen. Unser Urtheil über die Stellung der Augen hängt ab von der Richtung der Hornhautaxen. Stehen die Sehlinien parallel, so divergiren bei emmetropischen Augen die Hornhautaxen um $2 \cdot 5^\circ = 10^\circ$. Diese Stellung sind wir gewöhnt als die normale zu betrachten. Wird nun der Winkel α grösser wie z. B. bei Hypermetropie bis zu 9° , so schneiden sich bei parallelen Sehlinien die Hornhautaxen hinter dem Auge unter einem Winkel von $2 \cdot 9^\circ = 18^\circ$ und diese Stellung macht denn den Eindruck der Divergenz. Ein scheinbarer Strabismus divergens gehört daher zu den Eigenthümlichkeiten des hypermetropischen Auges und manchmal ist dieser Schein so täuschend, dass man sich erst durch den Versuch von der richtigen Stellung der Sehlinien überzeugen muss. Man stellt derartige Versuche am einfachsten so an, dass man ein in etwa 25 Cm. gehaltenes Object fixiren lässt und nun zunächst das eine Auge, dann das andere verdeckt.

Muss das aufgedeckte Auge um sich zur Fixation einzustellen erst eine Bewegung ausführen, so war eine Stellungsanomalie, eventuell Schielen vorhanden; behält das Auge bei diesem Versuch seine Stellung unverändert bei, so ist kein Schielen, eventuell nur ein scheinbarer Strabismus vorhanden.

Umgekehrt verhält es sich bei Myopie. Die Kleinheit des Winkels α verursacht einen scheinbaren Strabismus convergens und manchmal findet man sogar bei dem angeführten Fixationsversuch, dass scheinbarer Strabismus convergens vorhanden ist, zugleich mit einer nachweisbaren Divergenz der Sehlinien.

Krankheiten der Augenmuskeln.

Von den Bewegungen der Augen und den Gesetzen der Diplopie.

Die Bewegungen des Auges geschehen um Drehungsachsen von welchen man annimmt, dass sie sich sämmtlich in einem Punkte, dem Drehpunkte schneiden. Ueber die Lage des Drehpunktes liegen zahlreiche Untersuchungen vor, welche jedoch zu ziemlich abweichenden Resultaten führten. Die Ursache dieses Mangels an Uebereinstimmung ist zum Theil den Untersuchungsmethoden zuzuschreiben, zum Theil aber auch in der Verschiedenheit der Augen begründet. Von der Thatsache ausgehend, dass Ametropie hauptsächlich von der Länge der Sehaxe abhängt, eröffneten Donders und Doyer eine Untersuchungsreihe um die Lage des Drehpunktes bei den verschiedenen Refraktionszuständen festzustellen. Die Untersuchungsmethode war folgende:

Es wurde zuerst der horizontale Durchmesser der Hornhaut mit dem Ophthalmometer gemessen, und der Winkel zwischen Gesichtslinie und Hornhautaxe bestimmt. Dann wurde ein feiner senkrechter Faden unmittelbar vor dem Auge ausgespannt, und beobachtet wie weit das Auge nach rechts und nach links blicken musste, damit bald der eine, bald der andere Rand der Hornhaut hinter den Faden trat. Aus diesem Winkel und der bekannten Breite der Drehungen lässt sich dann die Lage des Drehpunktes berechnen.*) Die Resultate welche sich dabei ergaben sind folgende:

1) Im emmetropischen Auge liegt das Bewegungscentrum in beträchtlicher Entfernung (durchschnittlich 1,77 Mm.) hinter der Mitte der Sehaxe.

2) Bei Myopie liegt das Bewegungscentrum tiefer im Auge, zugleich aber (wegen der Verlängerung des sagittalen Durchmessers)

*) Vergl. Donders: Die Anomalien der Refraction und Accommodation. § 16.

auch weiter von der hintern Wand. Das Verhältniss zwischen dem Theil der Sehaxe, welcher vor dem Bewegungscentrum liegt, und dem hinter ihm gelegenen Theile ist nahezu dasselbe wie im emmetropischen Auge.

3) Im hypermetropischen Auge liegt das Bewegungscentrum weniger tief hinter der Hornhaut, trotzdem aber der hinteren Wand des Auges erheblich näher.

In Fig. 26, 27 und 28 ist die Lage des Drehpunktes durch den Punkt *d* bezeichnet. Donders bemerkt ausdrücklich, dass diese Resultate zunächst nur für Bewegungen in der Horizontalebene festgestellt sind, und lässt die Frage offen, ob auch für andere Bewegungen der Drehpunkt dieselbe Lage habe. Auch spätere Untersuchungen haben diese Frage noch nicht entschieden; während J. J. Müller*) für seine Augen zu dem Resultat kam, dass die Lage des Drehpunktes sich um so mehr vom Scheitel der Cornea entfernte, je höher die Blickenebene relativ zum Kopfe gelegen ist, fanden A. W. Volkmann**) und Woinow***) für alle Augenbewegungen einen und denselben Drehpunkt.

Die Excursion der Augenbewegungen beträgt in verticaler Richtung etwa 90° , so jedoch dass die Bewegung nach unten beträchtlicher ist als die nach oben. In horizontaler Richtung kann das normale emmetropische Auge, in der Jugend sich etwa um 42 bis 51° nach einwärts, und um 44 bis 49° nach auswärts drehen; die Bewegung nach aussen ist also excursiver als die nach innen. Die Beweglichkeit ist für beide Augen in der Regel gleich. Mit der Zunahme des Lebensalters nimmt die Beweglichkeit ab. Der Einfluss von Uebung der Augenbewegung macht sich bemerklich.

Die Innenwendung fällt erheblicher aus, wenn beide Augen gleichzeitig nach derselben Seite bewegt werden (associirte Bewegung) als wenn beide Augen gleichzeitig nach innen gewendet werden sollen (Convergenz- oder accommodative Bewegung). Es folgt daraus, dass bei der Convergenzbewegung nicht allein die recti interni, sondern auch die externi innervirt werden. Die Spannung der Augenmuskeln ist also bei der Convergenz grösser, als sie für jedes Auge einzeln bei derselben Blickrichtung aber mit parallelen Sehaxen ausfallen würde. Der durch die stärkste Convergenz der Sehaxen erreichbare Punkt zeigt bei Emmetropie eine Entfernung von 6—8 Cm. Fig. 29 stellt die bei der Untersuchung emmetropischer Augen gefundenen Mittel-

*) Arch. f. Ophth. B. XIV. 3. pg. 183.

**) Berichte der Königl. sächs. Gesellschaft der Wissenschaften 6. Febr. 1869.

***) Arch. f. Ophth. B. XVI. 1. pg. 243.

können, ohne dass diese ihre Lage dabei ändert. Solche Drehungen des Augapfels pflegt man Raddrehungen zu nennen, weil die Iris sich dabei dreht wie ein Rad. Die darauf hin gerichteten Untersuchungen haben das von Donders zuerst aufgestellte Gesetz bestätigt, dass, wenn die Lage der Blicklinie in Beziehung zum Kopfe gegeben ist, dazu auch ein bestimmter und unveränderlicher Werth der Raddrehung gehört. Uebrigens fallen die physiologischen Meridianneigungen nie so gross aus, wie die sehr erheblichen pathologischen Rollungen, welche in Folge von Abnormitäten der Augenmuskeln vorkommen.

Unter physiologischen Verhältnissen ist die Innervation der Augen stets derartig regulirt, dass das binoculare Einfachsehen dadurch gesichert wird. Wollen wir irgend ein Object auf welches sich unsere Aufmerksamkeit richtet, genau ins Auge fassen, so geben wir den Augen diejenige Richtung, bei welcher das Netzhautbild auf der physiologisch am besten construirten Stelle der Retina, auf der fovea centralis zu Stande kommt. Die symmetrische Lage des physiologischen Netzhautcentrums, ist also der anatomische Grund für die binoculare Fixation. Gehen wir z. B. von der Voraussetzung aus, dass ein weit entferntes Object mit parallelen Sehlinien fixirt wird, und richtet sich dann die Aufmerksamkeit auf ein zweites seitlich gelegenes Object, so wird das Netzhautbild desselben sich in beiden Augen gleich weit von der macula lutea entfernt befinden, und es müssen daher die Augen um dieses Object zu fixiren um gleiche Winkel gedreht werden. Es wird daher auch eine beiderseits gleiche Innervation für die symmetrischen Augenbewegungen gefordert werden. Die Sache verhält sich natürlich ebenso, wenn das Fixirobject sich in der Medianlinie annähert.

Aber auch dann, wenn wir von der Betrachtung eines entfernten Objectes zu einem näher und zugleich seitlich gelegenen Object übergehen, wird wie Hering*) nachgewiesen hat, eine für beide Augen gleiche Innervation gefordert. Es seien z. B. die Augen anfangs auf einen fernen Punkt eingestellt, so dass die Gesichtslinien parallel liegen. Soll nun der Blick auf einen näheren nach links von der Medianebene und zwar auf der Gesichtslinie des linken Auges gelegenen Punkt eingestellt werden, so wird das linke Auge nur seine Accommodation aber nicht die Richtung seiner Sehlinie zu ändern haben, während das rechte um sich auf den fixirten Punkt einzustellen zugleich eine Convergenzbewegung auszuführen hat. Dennoch werden

*) Hering: Die Lehre vom binocularen Sehen § 4. Leipzig 1868.

auch in diesem Fall die auf die Augenmuskeln gerichteten Innervationsimpulse in beiden Augen gleichmässig vertheilt. Beide Augen erhalten einen gleich starken Impuls zu einer accommodativen (Convergenz-) Bewegung und zugleich zu einer nach links gerichteten associirten Bewegung. Das linke Auge erhält also gleichzeitig zwei einander direct entgegenwirkende, gleich starke Impulse, weshalb es weder dem einen noch dem andern nachgiebt, während beim rechten Auge die gleich starken Bewegungsimpulse in einer und derselben Richtung wirken, so dass es durch beide nach links getrieben wird.

Dass nun wirklich bei der eben beschriebenen Bewegung des Blickes am linken Auge zwei antagonistisch wirkende Muskelkräfte in Thätigkeit sind, verräth sich durch ein leises Hin- und Herzucken des Auges, welches ein zweiter Beobachter wahrnehmen kann. Dieses Zucken wird nach und nach schwächer, wenn man sich in analogen Versuchen übt. Die beiden am linken Auge concurrirenden Innervationen heben sich begreiflicherweise nicht während des ganzen Verlaufs der Blickbewegung gegenseitig so mathematisch auf, dass nicht ein abwechselndes kurzes Ueberwiegen des einen Muskels über den andern eintreten könnte. Dass aber das Zucken überhaupt eintritt, ist ein Beweis dafür, dass die stattfindende Innervation sich nicht auf das rechte Auge beschränkt, sondern auch das linke trifft, obwohl dieses Auge bereits auf den zu fixirenden Punkt eingestellt ist.

Die Gesetze der Muskelassociation, welche sich bei dem einzelnen Individuum durch Uebung und Gewohnheit herausbilden, gestalten sich allmählig durch erbliche Uebertragung zu angeborenen Eigenschaften der Gattung. Man kann sonach gewiss behaupten, dass die Gesetze, welche die Augenbewegungen bestimmen, grösstentheils in Gestalt eines angeborenen Zwanges auftreten, gerade so wie auch pathologische Verhältnisse der Augenmuskeln und ihrer Innervation erblich übertragen werden können. Andererseits aber lässt sich der Nachweis führen, dass im Interesse des binocularen Einfachsehens Augenbewegungen eingeleitet werden können, welche unter normalen Verhältnissen gar nicht vorkommen, nämlich Divergenz der Sehaxen und Höhenunterschiede derselben. Bringt man bei Betrachtung eines weit entfernten Objectes, vor das eine Auge ein Prisma von $6-8^{\circ}$ mit dem brechenden Winkel nach aussen, so wird das Netzhautbild medialwärts von der macula lutea abgelenkt und es tritt eine Diplopie ein, welche allmählig verschwindet, dadurch, dass das Auge eine Drehung ausführt, durch welche die macula lutea nach innen, die Cornea also nach aussen bewegt wird. Die auf diese Weise erreichbare Divergenz der Sehaxen beträgt bei Emmetropie durchschnittlich 4° . Es hat auf das Maximum der erreichbaren Divergenz gar keinen

Einfluss ob man ein Prisma von 8° , (welches eine Minimalablenkung von etwa 4° bewirkt) nur vor dem einen Auge anbringt oder ob man die prismatische Wirkung auf beide Augen vertheilt, indem man jedes Auge mit einem Prisma von etwa 4° (mit dem brechenden Winkel nach aussen) versieht. Schon dieser Umstand beweist, dass auch hierbei die Innervationsimpulse auf beide Augen gleichmässig vertheilt werden, so dass, wenn bei einseitiger Application des Prisma auch nur das eine Auge nach aussen abweicht, dennoch die Innervationsimpulse sich auf beide Augen erstrecken.

Die Ausgleichung einer durch Prismen hervorgerufenen Diplopie mittelst einer compensirenden Drehung des Auges bezeichnet man gewöhnlich als Ueberwindung des Prisma. Es werden also von Emmetropen, ausgehend von paralleler Stellung der Sehaxen durchschnittlich Prismen von 8° durch Divergenz überwunden, was einer Divergenz der Sehlinsen um 4° gleichkommt. Die Hornhautaxen, welche im emmetropischen Auge einen Winkel von 5° mit der Sehlinie einschliessen, divergiren also bei paralleler Stellung der Sehlinsen um 10° und bei dem Maximum der erreichbaren Divergenz um 14° . Bei Hypermetropen ist nach Schuurmann die durch Prismen erreichbare Divergenz der Sehlinsen geringer (im Mittel $2^\circ,8$), da aber gleichzeitig der Winkel α grösser ist (im Mittel $7^\circ,5$), so fällt trotzdem die grösste erreichbare Divergenz der Hornhautaxen erheblicher aus, als im emmetropischen Auge (im Mittel $17^\circ,8$). Bei Myopie werden durch Divergenz stärkere Prismen überwunden als bei Emmetropie, das durchschnittliche Maximum der erreichbaren Sehlinsendivergenz beträgt $5^\circ,8$. Obgleich nun der Winkel α kleiner ist als bei Emmetropie, so ist doch die erreichbare Hornhautaxendivergenz häufig grösser, als bei Emmetropen. In andern Fällen aber wird der Winkel α so klein (oder sogar negativ, d. h. die Sehlinie liegt nach aussen von der Hornhautaxe), dass selbst bei Divergenz der Sehlinsen noch Convergenz der Hornhautaxen vorhanden bleibt. Aus diesem Grunde beträgt in den von Schuurmann untersuchten Fällen der Mittelwerth der erreichbaren Divergenz der Hornhautaxen nur etwa 9° , also weniger als für emmetropische Augen.

In ganz ähnlicher Weise werden Prismen mit dem brechenden Winkel nach innen durch Convergenz überwunden, wobei gleichzeitig eine Verkleinerung der Pupillenweite und eine Accommodationsanspannung eintritt. Die durch letztere bedingte Undeutlichkeit des Sehens kann bis auf einen gewissen Grad ausgeglichen werden, dadurch dass die Accommodation sich für den, dem gegebenen Convergenzgrad entsprechenden relativen Fernpunkt einstellt; die hierbei erreichbaren Grenzen sind also durch die Gesetze der relativen Ac-

Accommodationsbreiten (siehe pg. 9) fixirt. Unter Verzichtleistung auf scharfe Netzhautbilder und mit einiger Uebung kann man sehr starke Prismen mit brechendem Winkel nach innen, bis zu dem überhaupt erreichbaren Convergenzgrade überwinden.

Immerhin handelt es sich bei diesen Vorgängen um Augenbewegungen, welche uns bereits mehr oder weniger geläufig sind. Convergenzbewegungen machen wir so häufig, im täglichen Gebrauch der Augen, dass wir gar keine Schwierigkeiten finden sie auch unter dem Einfluss von Prismen auszuführen. Divergenz der Sehlinien kommt allerdings im Normalzustand niemals vor, wohl aber haben wir gelernt, so oft wir von Convergenz der Sehlinien zu paralleler Blickrichtung übergehen, beide recti externi zugleich in Thätigkeit zu bringen, und wir vermögen dies auch etwas über die normale Grenze hinaus fortzusetzen, wenn es zum Zwecke des binocularen Einfachsehens gefordert wird. Ganz anders aber verhält sich die Sache, wenn wir durch Prismen mit dem brechenden Winkel nach oben oder unten übereinander stehende Doppelbilder provociren, welche durch einen Höhenunterschied der Sehlinien vereinigt werden. Die beim gewöhnlichen Gebrauch der Augen vorkommenden Bewegungen bieten hierfür gar keine Analogie, und unter physiologischen Verhältnissen ist diese Disjunction der Sehaxen auch nur in sehr geringem Grade möglich, sie beträgt meistens nur $1\frac{1}{2}$ bis 2° , d. h. höchstens Prismen von 3° bis 4° werden durch Höhenabweichung überwunden. Durch Uebung und dadurch, dass man die Prismen zunächst horizontal hält und nur ganz allmählig in verticale Richtung dreht, kann man Prismen von 6° bis 8° überwinden lernen. Unter pathologischen Verhältnissen, besonders bei Insufficienz der musc. recti interni, werden dagegen manchmal erheblich stärkere in verticaler Richtung wirkende Prismen durch einen Höhenunterschied der Sehlinien überwunden.

Die Diplopie, welche wir durch physiologische Versuche provociren können lässt sich immer, die pathologische Diplopie in den meisten Fällen auf folgende Weise erklären: Wenn wir irgend ein Object zunächst mit einem Auge z. B. mit dem rechten fixiren, so wird ein zweiter nach rechts gelegener Gegenstand sein Bild auf der medialen Hälfte der Retina entwerfen. Eindrücke also welche die mediale Hälfte der rechten Retina treffen, werden auf rechts vom Fixirpunkt gelegene Objecte bezogen. Aus denselben Gründen werden die Netzhautbilder, welche der temporalen Hälfte der Retina des rechten Auges angehören auf links gelegene Objecte bezogen. Für das linke Auge gestalten sich die Verhältnisse natürlich in genau symmetrischer Weise.

Wenden wir diese einfachen Sätze auf beide Augen zugleich an

so enthalten sie die Gesetze für das Auftreten gleichnamiger oder gekreuzter Doppelbilder.

Es seien in Fig. 30 beide Augen auf den Punkt b gerichtet,

Fig. 30.



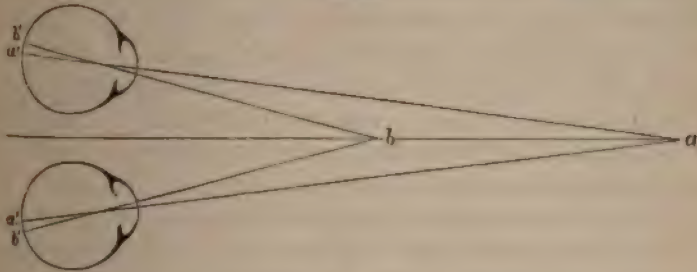

so wird das Bild a' des Punktes a in beiden Augen auf der medialen Hälfte der Retina entworfen, es wird also nach dem eben gesagten das Bild a' des linken Auges auf einen nach links, das Bild a' des rechten Auges auf einen nach rechts von b gelegenen Punkt gezogen werden. Der Punkt a erscheint also in Doppelbildern und zwar in gleichnamigen. Relativ zum Punkt a stehen die Sehachsen da sie sich in b schneiden, convergent. Convergenz der Sehachsen giebt also zu gleichnamigen Doppelbildern Veranlassung und umgekehrt, können wir der Regel nach, aus gleichnamigen Doppelbildern auf Convergenz der Sehachsen schliessen. Netzhautindrücke dagegen, welche die temporale Hälfte der Retina treffen, werden vom rechten Auge nach links, vom linken nach rechts vom Fixirpunkt projicirt. Ist also a der fixirte Punkt, so entwirft b sein Bild b' beiderseits auf der temporalen Hälfte der Netzhäute; der Punkt b erscheint also doppelt und zwar wird das dem rechten Auge angehörende Bild links, das dem linken Auge zukommende rechts von b gesehen werden. Die Diplopie ist also gekreuzt. Relativ zum Punkt b stehen die auf a gerichteten Sehachsen divergent, folglich giebt Divergenz der Sehachsen zu gekreuzten Doppelbildern Veranlassung und umgekehrt, gekreuzte Diplopie lässt auf Divergenz der Sehachsen schliessen.

Diese sehr leicht zu controllirenden Versuche finden eine weitere Bestätigung durch Prismen. Bringen wir vor das eine Auge z. B. das rechte ein Prisma mit dem brechenden Winkel nach aussen, so wird das Bild so abgelenkt, dass der mit dem linken Auge fixirte Punkt, im rechten Bild medialwärts von der macula lutea entwirft: es tritt demnach gleichnamige Diplopie ein. Ist umgekehrt in Folge einer falschen (convergirend schielenden) Richtung des rechten

Auges gleichnamige Diplopie vorhanden, so werden wir das medialwärts von der macula lutea abgewichene Netzhautbild durch Prismen von geeigneter Stärke und mit dem brechenden Winkel nach innen so weit temporalwärts verschieben können, dass es jetzt auf der macula lutea liegt. Wir haben damit die Möglichkeit des binocularen Einfachsehens wieder hergestellt, und diese Möglichkeit wird verwirklicht werden, wenn überhaupt ein normales binoculares Sehen besteht. Unter dieser Voraussetzung also können wir gleichnamige Diplopie durch Prismen mit der Basis nach aussen, gekreuzte Diplopie durch Prismen mit der Basis nach innen corrigiren.

In Uebereinstimmung mit dem oben über die Wirkung der Prismen gesagten, ist es nicht nothwendig das corrigirende Prisma vor dem abgewichenem Auge anzubringen, meistens ist es zweckmässiger die Prismen auf beide Augen gleichmässig zu vertheilen.

Ebenso verhält es sich natürlich, wenn die Doppelbilder einen Höhenunterschied zeigen. Liegt z. B. das Netzhautbild des fixirten Gegenstandes auf dem einen Auge unterhalb der macula lutea, so wird es oberhalb des fixirten Objectes gesehen werden. Durch ein Prisma mit dem brechenden Winkel nach unten können wir es der macula lutea annähern, und das binoculare Einfachsehen wieder herstellen. Will man die prismatische Wirkung auf beide Augen vertheilen, so würde das andere Auge mit einem Prisma zu versehen sein, dessen brechender Winkel nach oben liegt.

Augenmuskel Lähmungen.

Die Nerven, welche die Bewegungen des Auges beherrschen, sind in sehr ungleichmässiger Weise auf die Muskeln vertheilt. Während der nerv. abducens und der trochlearis nur den einen gleichnamigen Muskel innerviren, hängen sämtliche übrigen inneren und äusseren Augenmuskeln einschliesslich des musc. levator palpebrae sup. von dem nerv. oculomotorius ab. Ausserdem übt noch der Sympathicus einen Einfluss auf die Muskeln der Iris und auf die von H. Müller entdeckten glatten Muskeln der Lider aus.

Einer speciellen Betrachtung der Augenmuskellähmungen legen wir am besten das durch die Nervenvertheilung an die Hand gegebene Eintheilungsprincip zu Grunde.

Abducens-Lähmung.

Die Lähmung der *musc. rectus externus* bewirkt eine Beschränkung der Aussenwendung des Auges, welche je nach dem Grade der Lähmung sehr verschieden ausfällt. Während bei vollständiger Lähmung, das Auge kaum über die Mitte der Lidspalte nach aussen gewendet werden kann, bleibt bei unvollständiger Lähmung die Beweglichkeit manchmal so gut erhalten, dass das Auge fast die Grenze der Aussenwendung, wenn auch gewöhnlich nur auf kurze Zeit und unter zuckenden Bewegungen erreicht. Die Abschätzung des Beweglichkeitsdefectes wird dadurch sehr erleichtert, dass der Raum, welcher bei möglicher Aussenwendung des Auges zwischen dem Hornhautrand und dem äussern Lidwinkel frei bleibt, eine leicht erkennbare Grösse darstellt. Es kommt indessen hierbei wesentlich darauf an, die Beweglichkeit beider Augen miteinander zu vergleichen, da die Grösse der überhaupt erreichbaren Drehung nicht unerhebliche individuelle Differenzen zeigt. Während manche Individuen einen so grossen Drehungsbogen beschreiben können, dass der Hornhautrand hinter dem äussern Lidwinkel verschwindet, bleibt bei andern stets noch ein mehr als Millimeter breites Segment der Sclerotica sichtbar. Indessen abgesehen von Ausnahmen, welche in auffälligen Differenzen des anatomischen Baues ihre Erklärung finden (z. B. einseitige hochgradige Kurzsichtigkeit), ist die Beweglichkeit beider Augen gleich, so dass ein Unterschied in der Excursion der Augenbewegungen der Regel nach, auf eine Muskellähmung desjenigen Auges bezogen werden darf, welches bei den associirten Bewegungen zurückbleibt.

Selbst wenn der Defect der absoluten Beweglichkeit zu gering ist, als dass er unzweifelhaft sichtbar wäre, so tritt doch die Beweglichkeitsstörung bei den associirten Augenbewegungen hervor. Supponiren wir den Fall einer rechtsseitigen Abducenslähmung, so werden bei den associirten Bewegungen nach links der *musc. rectus externus* des linken und der *rectus internus* des rechten Auges in gleichmässiger Weise zusammenwirken; bei der Bewegung nach rechts dagegen, werden die auf beide Augen gleichmässig vertheilten Innervationsimpulse nur für den gesunden *rectus internus* des linken nicht für den paretischen *rectus externus* des rechten Auges genügen. Das linke Auge ist daher im Stande der Bewegung des Fixiobjectes genügend zu folgen, das rechte Auge bleibt schon ehe es die Grenzen seiner absoluten Beweglichkeit erreicht hat, in der Bewegung zurück, muss die Fixation aufgeben, eine abnorme Convergenz der Seh-

axen und in Folge dessen gleichnamige Doppelbilder treten ein. Bedeckt man nun das gesunde (linke) Auge mit der Hand oder mit einem mattgeschliffenen Glas, so kann das andere, wenn es die Grenze seiner absoluten Beweglichkeit noch nicht erreicht hatte, sich nun auf das Fixirobject einrichten, natürlich aber nur mit einer grösseren Kraftanstrengung als unter normalen Verhältnissen der Fall sein würde. Da aber die Innervationsimpulse auf beide Augen gleichmässig wirken, der gesunde rectus internus des linken Auges, also ebenso stark innervirt wird, wie der paretische rectus externus des rechten, so fällt die associirte Bewegung des linken Auges relativ zu stark aus, und es tritt eine noch stärkere abnorme Convergenz ein, als wenn das gesunde Auge zur Fixation benutzt wird.

Häufig geräth der Antagonist des gelähmten Muskels in einen Zustand von Verkürzung, welcher eine Ausdehnung der abnormen Convergenz über das ganze Blickfeld zur Folge hat. Es erklärt sich dies daraus, dass der Antagonist fortwährend in Function bleibt. So wird z. B. bei rechtsseitiger Abducenslähmung der rectus internus des befallenen Auges, sowohl bei den associirten Bewegungen nach links, als bei den Convergenzbewegungen in Thätigkeit gesetzt, ohne dabei das normale Gegengewicht in der Spannung des Abducens zu finden. In vielen Fällen entwickelt sich dieses paralytische Schielen schon in einer recht frühen Krankheitsperiode, bei einigermaassen beträchtlicher Abducenslähmung bleibt es nur ausnahmsweise aus. Doch kommen auch Fälle vor, in welchen im ganzen Verlaufe der Abducenslähmung ein eigentliches paralytisches Schielen sich nicht entwickelt, sondern die Convergenz nur in jenen Stellungen hervortritt, bei welchen die Thätigkeit des gelähmten Muskels erfordert wird. Höchst wahrscheinlich liegen dem frühzeitigen Auftreten oder gänzlichen Ausbleiben des paralytischen Schielens praeexistirende Elasticitätsverhältnisse der Augenmuskeln zu Grunde.

Die Diagnose der Abducenslähmung bietet wenig Schwierigkeiten: häufig ist die Beschränkung der Beweglichkeit so deutlich, dass schon dadurch die Diagnose gesichert wird; ist die Beweglichkeitsbeschränkung gering, so dass Zweifel übrig bleiben, so giebt die Prüfung der Doppelbilder eine sehr zuverlässige Untersuchungsmethode an die Hand. Die Diplopie tritt auf bei denjenigen Blickrichtungen, für welche die Wirkung des Abducens ungenügend ausfällt, und es wird die Distanz der Doppelbilder um so mehr zunehmen, je mehr die Wirkung des gelähmten Muskels beansprucht wird. Die methodische Prüfung der Doppelbilder geschieht am besten in der Weise, dass man ein scharf begränztes leicht wahrnehmbares Fixationsobject (am besten eine hell brennende Kerzenflamme) benutzt, und das eine Auge mit einem ge-

farbten (eventuell hellrothen) Glas versieht. Die Farbendifferenz der beiden Bilder erleichtert dem Patienten die gesonderte Auffassung derselben und giebt sofort Aufschluss darüber, welchem Auge jedes der Doppelbilder angehört. Supponiren wir wieder eine rechtsseitige Abducensparese, zunächst ohne secundäre Contraction des Antagonisten, so wird Einfachsehen vorhanden sein, in der linken Hälfte des Blickfeldes, bis zur Medianlinie oder auch über dieselbe hinaus, bis das Fixobject dem linken Auge gegenüber steht. Je mehr wir aber den Blick nach rechts wenden lassen, um so mehr bleibt das rechte Auge relativ zum linken zurück, es treten gleichnamige Doppelbilder auf, deren Distanz in merklicher Weise zunimmt, je mehr die Kerze nach rechts bewegt wird.

Die Grenzlinie, welche das Gebiet des Einfachsehens von dem der Diplopie trennt, findet sich je nach dem Grade der Lähmung und je nachdem eine secundäre Contraction des Antagonisten eingetreten ist oder nicht, bald diessseits bald jenseits der Medianebene. Diese Grenzlinie hat ferner meistens keine verticale, sondern eine derartig schiefe Richtung, dass das Gebiet der Diplopie nach unten ein ausgedehnteres ist, als nach oben. Da nämlich fast alle Objecte in der oberen Hälfte des Blickfeldes mit parallelen Sehlinien zu betrachten sind, während mit gesenkter Blickrichtung sich in der Regel Convergenz verbindet, so finden wir überhaupt häufig auch unter pathologischen Verhältnissen beim Blick nach oben Neigung zu paralleler Sehachsenrichtung oder auch Divergenz, beim Blick nach unten Neigung zu Convergenz.

Endlich ist jene Grenze zwischen Einfach und Doppeltsehen überhaupt keine feste und unabänderliche Linie, sie zeigt eine etwas verschiedene Lage, je nachdem man bei der Untersuchung vom Gebiete des Einfach oder des Doppeltsehens ausgeht. Im ersteren Falle wird am binocularen Einfachsehen festgehalten, so lange die Verhältnisse der Innervation es irgend erlauben, während umgekehrt, wenn man vom Gebiete des Doppeltsehens aus das Fixobject nach der andern Seite hin allmählig verschiebt, die Doppelbilder noch bei einer Stellung der Augen vorhanden zu bleiben pflegen, in welcher das binoculare Einfachsehen recht wohl hergestellt werden kann. Der Drang zum binocularen Einfachsehen widersetzt sich also dem Auseinanderweichen der Doppelbilder, so lange als es nur irgend möglich; er kommt weniger stark zur Geltung, wenn es sich darum handelt durch kräftige Innervationsimpulse bereits vorhandene Doppelbilder zu verschmelzen. Der Einfluss, den das Bedürfniss des binocularen Einfachsehens auf die Unterhaltung einer richtigen Augenstellung ausübt, lässt sich häufig deutlich nachweisen bei rückgängigen Augenmuskel-

Lähmungen, bei welchen im grössten Theile des Blickfeldes das Einfachsehen wieder hergestellt ist. Bringt man z. B. in einem solchen Falle von Abducensparese durch verticalablenkende Prismen übereinander stehende Doppelbilder hervor, so zeigen dieselben im Grenzgebiete des binocularen Einfachsehens neben dem Höhenunterschied auch eine gleichnamige Seitenablenkung. Es liegt darin der Beweis, dass das Einfachsehen nur mit Hülfe ungewöhnlich starker Innervationsimpulse unterhalten werden konnte, welche aufzubieten kein Grund vorliegt, sobald durch verticalablenkende Prismen eine binoculare Verschmelzung der Netzhautbilder unmöglich gemacht wird.

Hat sich paralytischer Strabismus convergens entwickelt, so breitet sich nebst der falschen Stellung des Auges auch die Diplopie über das ganze Blickfeld oder den grössten Theil desselben aus. Die Diagnose zwischen paralytischen und typischen Strabismus convergens ist nicht schwierig, trotzdem dass ein ursprünglich paralytisches Schielen in typisches übergehen kann, wenn nämlich nach Heilung der Lähmung Strabismus convergens zurückbleibt. Wir werden alle Fälle zum paralytischen Schielen rechnen, in welchen die Kennzeichen der Augenmuskellähmung noch fortbestehen und sich durch die objectiv nachweisbare Beweglichkeitsbeschränkung und durch das Verhalten der Doppelbilder nachweisen lassen. Ist beim typischen Schielen überhaupt Diplopie vorhanden, so bleibt die gegenseitige Entfernung der Doppelbilder im ganzen Blickfelde ungefähr dieselbe, während beim paralytischen Schielen Diplopie zwar ebenfalls im ganzen Blickfelde vorhanden ist, aber eine deutliche Zunahme der gegenseitigen Entfernung der Doppelbilder sich um so mehr bemerklich macht, je mehr wir die Wirkung des paretischen Muskels beanspruchen.

Bemerkenswerth ist, dass in einzelnen Fällen die Klagen der Patienten sich nicht auf Diplopie, sondern nur auf Undeutlichsehen beziehen. Der ursprüngliche Sinneseindruck ist ja in der That der, dass verschiedenes undeutlich durcheinander erscheint, da jedes Auge einen andern Theil des Gesichtsraumes sieht; während es Sache der Beobachtung ist, die zu einander gehörenden Doppelbilder im Gesichtsfeld aufzufinden. Diese Form des Undeutlichsehens, welche man gewöhnlich als „verkapptes Doppeltsehen“ bezeichnet, characterisirt sich sehr einfach dadurch, dass mit jedem Auge einzeln deutlich gesehen wird, da die Störung nur beim binocularen Sehen auftritt. In den meisten Fällen dieser Art gelingt es übrigens auch die Diplopie als solche zur Wahrnehmung zu bringen, wenn man das eine Auge mit einem rothen Glas versieht und als Fixiobject eine Kerzenflamme benutzt. Die-

selbe Erscheinung kann natürlich bei allen Augenmuskellähmungen vorkommen.

Ein sehr eigenthümliches Krankheitsbild bieten jene Fälle dar, in welchen das mit der Muskellähmung behaftete Auge, wegen Schwachsichtigkeit des andern dennoch zur Fixation benutzt wird. Nehmen wir wieder den Fall einer rechtsseitigen Abducensparese an, aber mit Schwachsichtigkeit des linken Auges, so geräth das letztere aus den oben (pg. 128) auseinander gesetzten Gründen in eine starke secundäre Ablenkung. Der Patient wird sich uns daher mit einem starken linksseitigen Strabismus convergens bei vollständig freier Beweglichkeit dieses Auges vorstellen, und letzteres wird daher zunächst als das leidende erscheinen. Dennoch wird durch eine genaue Vergleichung der Beweglichkeit beider Augen und durch das Verhalten der Doppelbilder (wenn das schwachsichtige Auge ein dazu ausreichendes Sehvermögen besitzt), das rechte leicht als der Sitz der Muskellähmung erkannt werden können.

Gewöhnlich tritt in diesen Fällen ein Symptom, welches auch sonst bei Augenmuskellähmungen vorkommt, mit besonderer Deutlichkeit hervor, nämlich eine schiefe Kopfhaltung. Theils um die Wirkung des gelähmten Abducens durch Drehung des Kopfes einigermaßen zu ersetzen, theils um das Gebiet des Einfachsehens möglichst nach vorn zu verlegen, wird der Kopf nach der Seite des gelähmten Muskels gedreht.

Aetiologie. Die meisten Fälle von Abducensparese lassen sich auf rheumatische Ursachen zurückführen, häufig gehen in diesem Falle rheumatische Schmerzen in der betreffenden Kopfhälfte, besonders in der Schläfengegend vorher oder dauern auch nach dem Eintritt der Lähmung noch fort. Seltener ist Syphilis als Veranlassung zu nennen. In manchen Fällen liegen locale Ursachen in der Orbita vor und endlich tritt Abducensparese (wie Augenmuskellähmungen überhaupt), als Symptom eines Cerebral oder Spinalleidens ein; manchmal sogar als erstes Symptom dieser Erkrankungen. Auch als angeborene Leiden kommen einzelne Fälle vor, oder sie entwickeln sich ohne bekannte Ursachen in den Kinderjahren. Die Prognose ist durchschnittlich nicht ungünstig, vorausgesetzt dass die Patienten im Stande sind, eine regelrechte Behandlung zu gebrauchen. Aber auch bei normalem Heilungsverlauf beträgt die Krankheitsdauer durchschnittlich etwa zwei Monat. Die secundäre Contraction des Antagonisten verliert sich in der Regel in dem Maasse, als die Lähmung sich zurückbildet, geht die Lähmung nicht vollständig zurück, so wird der Uebergang in bleibendes convergirendes Schielen wahr-

scheinlicher; die Beschwerden der Diplopie pflegen dann, zwar nicht ganz zu verschwinden aber erträglicher zu werden.

Für die Therapie ist zunächst die Krankheitsursache zu berücksichtigen. Rheumatische Lähmungen erfordern zunächst sorgfältige Vermeidung aller Schädlichkeiten, Aufenthalt in warmen Zimmern mit möglichster Vermeidung von Temperaturwechseln. Warmhalten der betreffenden Kopfhälfte durch Watte oder Tücher, diaphoretisches Verfahren eventuell ein Emeticum, empfehlen sich für die früheste Krankheitsperiode. Rheumatische Schmerzen in der Schläfe oder überhaupt in der betheiligten Kopfhälfte, welche anfänglich häufig vorhanden sind, werden durch locale Blutentziehungen in entschieden günstiger Weise beeinflusst. Im weiteren Krankheitsverlauf werden ableitende Mittel indicirt, Vesicatore in den Nacken, Einpinselung von Jodtinctur in die Stirn und Schläfe u. s. w. Auch Electricität leistet in den späteren Krankheitsperioden oft gute Dienste, obwohl eine directe electricische Behandlung der Muskeln, wegen ihrer tiefen Lage und des unvermeidlichen Uebergreifens des Stroms auf die Retina nicht stattfinden kann. Die Wirkung des Stroms scheint wesentlich durch Trigemini-Reizung zu Stande zu kommen.

Die Indicationen, welche sich aus dem Vorhandensein von Syphilis, von cerebralen oder spinalen Erkrankungen ergeben, sind als ins Gebiet der speciellen Pathologie gehörig hier nicht weiter auseinander zu setzen.

Als Palliativmittel zur Beseitigung der Diplopie, empfiehlt es sich eine Brille tragen zu lassen, bei welcher das erkrankte Auge mittelst eines mattgeschliffenen Glases verdeckt wird. Die Idee, die Doppelbilder durch Prismen zu vereinigen liegt nahe, lässt sich aber nur selten in Ausführung bringen. Die Gründe, welche dem Gebrauch von Prismen entgegenstehen, liegen hauptsächlich darin, dass bei nur einigermaßen hochgradiger Lähmung die Distanz der Doppelbilder viel zu beträchtlich ist, als dass sie sich durch Prismen, welche als Brillen getragen werden können vereinigen liessen. Prismen von mehr als 6° bis 7° kann man, theils wegen der Schwere des Glases, theils wegen der Farbenzerstreuung kaum zu diesem Zweck verwenden. Werden also beide Augen in symmetrischer Weise mit solchen Prismen versehen, so erhält man die Wirkung eines Prisma von 12° bis 14°, was meistens unzureichend ist.

Ein zweiter sehr wesentlicher Grund gegen die Anwendung von Prismen besteht aber darin, dass die Distanz der Doppelbilder, je nach der Blickrichtung sehr verschieden ausfällt. Wenn z. B. bei rechtsseitiger Abducensparese in der linken Hälfte des Blickfeldes Einfachsehen besteht, während bei geradeaus gerichteter Blickrich-

tung Doppelbilder vorhanden sind, welche sich durch ein Prisma von 12° bis 14° corrigiren lassen, so würde es doch nicht zweckmässig sein, derartige prismatische Brillen tragen zu lassen. Wegen der Zunahme des Abstandes in der rechten Hälfte des Blickfeldes, würden sie nämlich für diese Blickrichtungen nicht genügen, die Doppelbilder zu vereinigen, während in der linken Hälfte des Blickfeldes, in welcher normales Einfachsehen bestand, die Prismen gekretzte Doppelbilder und eine dieselben compensirende Schaxenconvergenz provociren würden. Man würde also unter diesen Umständen eine secundäre Contraction des Antagonisten herbeiführen und die Entwicklung von Strabismus convergens begünstigen.

Die Correction der Diplopie durch prismatische Brillen, ist demnach nur dann indicirt, wenn bereits secundäre Contraction des Antagonisten und in Folge dessen eine über das ganze Blickfeld ausgebreitete Diplopie vorhanden ist; und die Prismen sind nur so stark zu wählen, dass sie lediglich denjenigen Theil der Diplopie corrigiren, welcher auf Rechnung jener Contraction des Antagonisten zu setzen ist, d. h. sie sind auszusuchen für eine Stellung, bei welcher der paretische Muskel nicht beansprucht wird. Da indessen wie oben bemerkt überhaupt nur verhältnissmässig schwache Prismen anwendbar sind, so handelt es sich dabei meistens um Fälle, welche der Heilung bereits sehr nahe stehen. Manchmal aber ist unter diesen Umständen die Anwendung prismatischer Gläser (mit dem brechenden Winkel nach innen) wirklich empfehlenswerth, weil in dem Maasse als das Gebiet des binocularen Einfachsehens vergrössert wird, auch die Innervationsimpulse zunehmen, welche im Dienste des binocularen Einfachsehens auf den gelähmten Muskel geleitet werden.

Ein ähnlicher Zweck, d. h. eine Uebung des paretischen Muskels im Dienste des binocularen Einfachsehens lässt sich auf andere Weise verfolgen. Man lässt den Patienten irgend ein, im Gebiet des Einfachsehens gelegenes Object fixiren und dann dasselbe langsam und mit Festhalten des Einfachsehens in das Gebiet des Doppeltsehens bewegen; oder was im Effect dasselbe ist, man lässt bei unveränderter Lage des Objectes die Kopfhaltung in entsprechendem Sinne ändern.

Uebergang in convergirendes Schielen kann ausnahmsweise zu Stande kommen, trotz vollständig geheilter Lähmung. Sind in solchen Fällen beide Augen gleich in Bezug auf Refraction und Sehschärfe, so entwickelt sich gewöhnlich Strabismus convergens alternans, welcher durch Tenotomie des einen, oder beider recti interni operativ zu beseitigen ist. Häufiger geschieht Uebergang in convergirendes Schielen bei nicht vollständig geheilten Lähmungen. Neben der Tenotomie des rectus internus kann dann die Vernähung des externus zur Frage kommen.

Alle derartigen operativen Eingriffe dürfen indessen erst dann vorgenommen werden, wenn die Lähmung entweder vollständig geheilt, oder bereits veraltet ist, so dass eine weitere Besserung derselben nicht mehr in Aussicht steht. Vorschnelles Operiren nämlich kann sich dadurch strafen, dass ein anfänglich befriedigender Operationseffect, wenn nachher dennoch eine Heilung der Lähmung eintritt, in die entgegengesetzte Ablenkung umschlägt.

Oculomotorius-Lähmung.

Oculomotorius-Lähmung giebt wenn sie complet ist, ein sehr prägnantes Krankheitsbild. Das obere Augenlid ist gesunken und bedeckt die Cornea, der äussere Augenwinkel steht meistens merklich tiefer, als der der andern Seite; heben wir das obere Lid auf, so steht das Auge gewöhnlich nach aussen gewendet und kann nur unvollkommen, kaum bis zur Mitte der Lidspalte nach innen gedreht werden; die Bewegung nach oben fehlt ganz, weil beide dahin wirkende Muskeln (rectus superior und obliquus inferior) gelähmt sind, die Bewegung nach unten wird nur noch durch obliquus superior geleistet, ist daher unvollständig und besonders bei ausgesprochener Aussenwendung der Cornea mit einer wahrnehmbaren Rollung verbunden, bei welcher das obere Ende des verticalen Meridians sich nach innen neigt. Die Pupille ist mittelgross erweitert, die Accommodation aufgehoben. Manchmal wird auch ein geringes Hervortreten des Auges (Exophthalmus paralyticus) bemerkt, wegen der verringerten elastischen Spannung der den Bulbus nach hinten ziehenden drei vom Oculomotorius versorgten musculi recti.

Das Krankheitsbild einer complete Oculomotoriuslähmung ist demnach ein so prägnantes, dass eine Controllirung der Diagnose durch Prüfung der Doppelbilder kaum nothwendig erscheint. Wohl aber kann eine solche Vervollständigung der Untersuchung wünschenswerth werden, bei unvollständigen Lähmungen. Supponiren wir wieder eine rechtsseitige Lähmung, von welcher alle Oculomotoriusäste mehr oder weniger betroffen sind, so werden zunächst entweder im ganzen Blickfeld oder doch beim Blick nach links gekreuzte Doppelbilder vorhanden sein, deren Distanz zunimmt, je weiter sich das Fixiobject nach links bewegt. Beim Blick nach oben würde das rechte Auge zurückbleiben, sein Doppelbild also, ausser dem gekreuzten Seitenabstand auch noch eine nach oben hin zunehmende Höhenabweichung zeigen; ebenso würde beim Blick nach unten ein Höhenunterschied

auftreten, jedoch mit Umkehrung der Verhältnisse, das Bild des rechten Auges würde tiefer stehen.

Sind bei incompleter Oculomotoriuslähmung nur einzelne Muskeln betheiligt, andere ganz frei, so kann die Diagnose sehr complicirt werden, besonders wenn incomplete Lähmungen in beiden Augen zugleich auftreten. Andererseits indessen wird die Diagnose dadurch unterstützt, dass der levator palpebrae superioris selten ganz frei bleibt und seine Störung leicht erkennen lässt, und dass auch die Accommodation und die Iris häufig mit befallen werden.

Es wird ausserdem jede Beschränkung der Beweglichkeit nach oben, wenn sie überhaupt auf einer Muskellähmung beruht, auf den Oculomotorius zu beziehen sein, von welchen beide nach oben wirkenden Muskeln, rectus superior und obliquus inferior innervirt werden. Eigentliche diagnostische Schwierigkeiten bleiben also nur übrig für das entgegengesetzte Muskelpaar, von welchen nur der rectus inferior dem Oculomotorius angehört, während der obliquus superior seinen eignen Nerv hat. Die Differentialdiagnose zwischen beiden wird bei der Trochlearislähmung zur Sprache kommen.

Die Beschwerden des Patienten sind die der Diplopie und Accommodationslähmung, wenn nicht wie gewöhnlich das Auge durch die Ptoxis des oberen Lides überhaupt vom Sehaect ausgeschlossen wird. Muss das kranke Auge wegen Untauglichkeit des andern zur Fixation benutzt werden, so befinden sich die Patienten in einer sehr unglücklichen Lage.

Nicht nur die bereits bei Abducenslähmung erwähnte unter analogen Bedingungen auftretende starke secundäre Ablenkung des andern Auges, sondern noch andere viel wesentlichere Uebelstände machen sich bemerklich, welche zwar bei Abducenslähmung auch vorhanden und nachweisbar, aber weniger störend sind.

Bei allen Augenmuskellähmungen nämlich, wird bei Fixation mit dem kranken Auge, das Gesichtsfeld falsch projecirt, sobald die Thätigkeit des paretischen Muskels beansprucht wird.*) Am leichtesten kann man sich davon bei Abducenslähmung überzeugen. Man lasse das gesunde Auge schliessen, mit dem kranken ein nach aussen gelegenes Object fixiren und den Patienten mit dem Finger schnell auf das Fixiobject zustossen. Die Hand wird dabei zu weit nach aussen geführt, vorausgesetzt, dass die Bewegung nicht etwa so langsam geschieht, dass der Gang des Fingers mit dem Gesicht controllirt und die Abweichung desselben vom Ziele corrigirt werden kann.

*) v. Gräfe. Archiv f. Ophth. I. I. pg. 18.

Um nämlich dem Auge die erforderliche Stellung zu geben, muss der paretische Abducens einen starken Innervationsimpuls empfangen, welcher für normale Verhältnisse der Innervation eine weit excursivere Zusammenziehung des Muskels bewirken würde. Es entspringt hieraus für den Kranken die Täuschung, als richte er das Auge weit mehr nach aussen als wirklich der Fall ist und demgemäss versetzt er auch das ganze Gesichtsfeld viel mehr nach derselben Seite seines Körpers hin.

Ogleich diese falsche Projection des Gesichtsfeldes bei Abducenslähmung leicht nachweisbar ist, so ergeben sich doch daraus nur selten Störungen, auch wenn das befallene Auge zur Fixation benutzt werden muss; anders aber verhält es sich bei Oculomotoriuslähmung, wegen der beträchtlichen Anzahl der betheiligten Muskeln. Das Gesichtsfeld wird in schnellem Wechsel, je nach der verschiedenen Blickrichtung, nach den verschiedensten Seiten hin falsch projectirt: bald zu viel nach der Seite, bald nach oben, bald nach unten. Das Missverhältniss zwischen der Kraftanstrengung der Augenmuskeln und der dadurch erreichten wirklichen Augenbewegung, macht sich dem Patienten als eine Scheinbewegung der Objecte bemerklich und dies hat ein Schwindelgefühl zur Folge, welches den Gang sehr unsicher macht und bei einigermaassen schneller Bewegung zum totalen Verlust des Gleichgewichts führen kann.

In Bezug auf die Aetiologie ist zu bemerken, dass der Oculomotoriuslähmung relativ häufig Syphilis zu Grunde liegt. Ausserdem können wie bei den andern Augenmuskellähmungen rheumatische Veranlassungen, Erkrankungen des centralen Nervensystems, Veränderungen an der Basis cranii oder in der Orbita u. s. w. als Ursache auftreten.

Die Therapie hat in erster Linie die Krankheitsursache z. B. Syphilis zu berücksichtigen; im übrigen ist auf das bei der Abducenslähmung gesagte zu verweisen. Bleibt nach Ablauf der Lähmung Strabismus divergens zurück, so ist derselbe durch Tenotomie der recti externi, eventuell beim Vorhandensein eines erheblicheren Beweglichkeitsdefectes von Seiten des rectus internus durch gleichzeitige Vorlagerung des letzteren Muskels zu beseitigen.

Complicirter wird die therapeutische Aufgabe, wenn sich die Bewegung nach oben oder unten nur unvollständig wieder herstellt. Nur bei sehr beträchtlichem Höhenunterschied würde die Vornähung des rectus inferior oder superior Anwendung finden. Geringere Beweglichkeitsdefecte räth v. Graefe*) durch eine Tenotomie des in

*) Klin. Monatsbl. für Augenheilk. 1864. pg. 1.

gleicher Richtung wirkenden rectus superior oder inferior des andern Auges auszugleichen. Ist z. B. das rechte Auge nach oben schielend mit einem Beweglichkeitsdefect nach unten, so wird eine Tenotomie des rectus inferior am linken Auge den Effect haben, dass jetzt dieses Auges ebenfalls nach oben weicht und ebenfalls einen Beweglichkeitsdefect nach unten zeigt. Ist auf diese Weise ein harmonisches Zusammenwirken der Augenmuskeln wieder angebahnt, der Effect aber noch nicht ausreichend, so könnte auch noch der rectus superior des rechten Auges zurückgelagert werden.

Diesem Verfahren steht zwar der Einwurf entgegen, dass bei den Bewegungen nach oben oder unten stets ein musc. rectus und ein obliquus zusammenwirken, während einer regelrechten operativen Technik eben nur die musc. recti zugänglich sind, doch lehrt die Erfahrung, dass auch nach Tenotomie des rectus superior oder inferior die anfänglich vorhandene Störung im Zusammenwirken mit dem zugehörigen Obliquus unter dem regulirenden Einfluss des binocularen Einfachsehens bald wieder ausgeglichen wird.

Trochlearis-Lähmung.

Der musc. obliquus superior wirkt unter physiologischen Verhältnissen stets mit dem rectus inferior zusammen, beide drehen das Auge nach unten und verhalten sich für das Zustandekommen dieser Bewegung dem Willen gegenüber, wie ein einfacher Muskel. Fällt nun die Beihülfe des obliquus superior aus und tritt daher beim Blick nach unten der rectus inferior allein in Thätigkeit, so wirkt derselbe, wenn wir von einer zur Medianlinie parallelen Sehachsenrichtung ausgehen nicht ausschliesslich nach unten, sondern zugleich etwas nach innen: die Cornea wird folglich nach unten gedreht, gleichzeitig aber der Medianebene angenähert. Die Wirkung des rectus inferior auf die Höhenstellung der Cornea wird dann am grössten ausfallen, wenn der Muskel sich in Richtung eines grösseren Kreises an den vorderen Umfang des Bulbus anschmiegt und dies wird bei einer lateralen Blickrichtung der Fall sein, bei welcher die Augenaxe und eine die hintere und vordere Insertion des Muskels verbindende Linie dieselbe Richtung haben. Der durch den Ausfall des musc. obliquus superior bei der Blickrichtung nach unten auftretende Beweglichkeitsdefect, wird also am geringsten ausfallen, beim Blick nach aussen unten, dagegen umgekehrt beim Blick nach innen unten am merkbarsten sein.

Es werden indessen durch Lähmung des obliquus superior nicht nur die Muskelkräfte verringert, welche das Auge nach unten drehen, son-

dern es kommt ausserdem der elastische Widerstand in Betracht, welchen die antagonistische Muskelgruppe dieser Drehung entgegensetzt. An dem antagonistischen Verhältniss zwischen rectus inferior und superior wird allerdings nichts geändert, dagegen findet der obliquus inferior an dem gelähmten Trochlearis nicht mehr sein normales Gegengewicht. Die hierdurch herbeigeführten Effecte sind ebenfalls je nach der Blickrichtung verschieden. Da bei medialer Blickrichtung die Schleife, welche die musc. obliqui um den hinteren Umfang des Bulbus bilden, sich am meisten einem grösseren Kreise annähert, so wird sich hierbei auch der elastische Widerstand den der obliquus inferior der Senkung des Blickes entgegensetzt am fühlbarsten machen. Die Richtung des obliquus inferior fällt jedoch nicht völlig mit der eines grössten Kreises zusammen, und es wird daher die Dehnung, welche dieser Muskel beim Blick nach unten erfährt, nicht nur der Bewegung hemmend entgegen treten, sondern gleichzeitig eine Rollung des Auges um die Blicklinie veranlassen, durch welche der verticale Meridian in abnormer Weise nach aussen geneigt wird. Diese Rollung wird um so stärker ausfallen, je weiter der Blick nach der Schläfenseite hin gerichtet wird. Aber auch bei medialer Blickrichtung wird jene pathologische Meridianneigung nicht ausbleiben, da bei dieser Stellung des Auges der rectus inferior als Nebenwirkung dieselbe Rollung um die Blicklinie hervorbringt.

Für den objectiven Nachweis der Stellungsanomalie ist besonders das Zurückbleiben des leidenden Auges beim Blick nach innen unten zu verwerthen. Manchmal aber ist bei incompleter Trochlearislähmung der Beweglichkeitsdefect so gering, dass er schwer zu constatiren ist. Lässt man die Augen abwechselnd nach innen und unten richten, so zeigt bei Fixation mit dem kranken Auge, das gesunde, aus den oben auseinandergesetzten Gründen, eine associirte Ablenkung nach unten.

Die Diplopie gestaltet sich auf Grund der gegebenen Verhältnisse folgendermaassen: In der oberen Hälfte des Blickfeldes ist Einfachsehen vorhanden, beim Blick nach unten treten gleichnamige Doppelbilder auf, welche zugleich einen Höhenunterschied zeigen. Supponiren wir rechtsseitige Trochlearislähmung, so wird das Bild des rechten Auges, das tiefer stehende sein und es würde der Höhenunterschied beim Blick nach links zunehmen, beim Blick nach rechts dagegen sich verringern. Gleichzeitig wird eine Schiefstellung der Doppelbilder bemerkt, so dass dieselben mit ihren oberen Enden sich zu einander neigen. Gewöhnlich wird von den Patienten das tiefer stehende Doppelbild für näher gehalten als das andere; es handelt sich hierbei um einen Irrthum in Bezug auf die Taxation

der Entfernungen, welcher gewiss nicht zu verwundern ist, da die richtige Wahrnehmung der Tiefendimension eben wesentlich abhängt, vom binocularen Einfachsehen. Auch kommt dieses scheinbare Näherstehen des tieferen Bildes nicht nur bei Trochlearisparese vor, sondern findet sich fast ausnahmslos bei Diplopie mit übereinanderstehenden Doppelbildern. Die Gesichtstäuschung findet wie Förster*) zuerst erörtert hat ihre Erklärung darin, dass von mehreren verschieden weit entfernten Objecten, welche in einer horizontalen Fläche vor uns liegen, die näher gelegenen ihre Netzhautbilder auf den oberen Theilen der Retina entwerfen. Es entwickelt sich daraus die Neigung das tiefere, folglich einem weiter nach oben gelegenen Theil der Retina angehörende Doppelbild, auf ein näheres Object zu beziehen als das andere.

In diagnostischer Beziehung ist das Hauptgewicht darauf zu legen, dass die Diplopie nur die untere Hälfte des Blickfeldes einnimmt und dass der Höhenunterschied zunimmt, bei medialer Blickrichtung des leidenden Auges. Die gleichnamige Stellung der Doppelbilder kann fehlen, es kann sogar eine leichte Kreuzung derselben vorhanden sein, in Fällen nämlich in denen ein elastisches Uebergewicht der recti externi praeexistirte, welches aber im Interesse des binocularen Einfachsehens durch eine stärkere Anspannung der Interni überwunden wurde. Tritt unter diesen Umständen Diplopie ein, so fällt damit auch jeder Grund zu einer stärkeren Innervation der Interni fort, und das elastische Uebergewicht der externi wird sich ungestört geltend machen. Die Beschwerden bestehen hauptsächlich in der Diplopie bei nach unten gerichtetem Blick; besonders beim Treppensteigen pflegt sich die Störung recht unangenehm bemerklich zu machen.

Es ist endlich noch die Differentialdiagnose zwischen Lähmung des obliquus superior und rectus inferior zu erwähnen. Auch im letzteren Fall wird die Bewegung nach unten beeinträchtigt und es sind im untern Theil des Blickfeldes Doppelbilder vorhanden, welche eine seitliche Abweichung und einen Höhenunterschied zeigen. Aber die seitliche Abweichung findet in gekreuzter Richtung statt (weil der obliquus superior welcher jetzt die Bewegung nach unten allein oder vorwiegend besorgt, die Cornea zugleich nach aussen ablenkt) und der Höhenunterschied nimmt zu bei lateraler Blickrichtung des befallenen Auges. Auch die Schiefheiten der Doppelbilder haben die entgegengesetzte Neigung, sie divergiren nach oben.

Aetiologie und Therapie sind dieselben, wie bei den andern Augenmuskellähmungen.

*) Verhandlungen der Breslauer medicin. Section. 1859. 60.

Augenmuskel Krämpfe.

Da Krämpfe der Augenmuskeln als Symptom cerebraler Erkrankungen nicht selten vorkommen, so ist nicht zu bezweifeln, dass ähnliche Zustände auch als selbstständige Krankheiten auftreten können. Die hierüber vorliegenden Beobachtungen sind indessen wenig zahlreich und zum Theil auch einer abweichenden Deutung fähig. Jedenfalls kann man behaupten, dass wenn Krämpfe der Augenmuskeln überhaupt als selbstständige Krankheitsformen vorkommen, dies zu den seltensten Ausnahmen gehört.

Strabismus.

Schielen in der allgemeinsten Bedeutung des Wortes ist vorhanden, sobald sich die Sehaxen nicht in dem fixirten Punkte schneiden, oder was dasselbe besagt, so bald der fixirte Punkt nur in dem einen Auge auf der macula lutea, in dem andern an einer excentrisch gelegenen Stelle sein Netzhautbild entwirft. Wir haben im vorigen Kapitel gesehen, dass dieser Zustand als unausbleibliches Symptom von Augenmuskellähmungen auftritt, und haben den Ausdruck paralytisches Schielen mehrfach angewendet.

Aus dem Gesetz der gleichmässigen Innervation beider Augen ergibt sich für das paralytische Schielen die Consequenz, dass dabei die Ablenkung je nach der Stellung des Auges sehr verschieden ausfällt, sie wird um so erheblicher je mehr die Mitwirkung des gelähmten Muskels verlangt wird. Eine andere Consequenz desselben Gesetzes ist die starke secundäre Ablenkung, in welche das gesunde Auge verfällt, sobald das kranke zur Fixation gebraucht wird, in einer Richtung in welcher die Thätigkeit des gelähmten Muskels beansprucht wird.

Aus demselben Gesetze der gleichmässigen Innervation beider Augen ergibt sich für das typische sogenannte concomitirende Schielen mit dem wir uns hier zu beschäftigen haben, dass das schielende

Ange die Bewegungen des gesunden in gleichmässiger Weise begleitet und dass beim Wechsel der Fixation zwischen beiden Augen die associirte Ablenkung des für gewöhnlich zur Fixation benutzten, der des schielenden Auges gleich ist. Die Ausnahmen, die von dieser Regel durch besondere Umstände bedingt werden, sollen weiterhin ihre Erwähnung finden, im allgemeinen aber sind die eben entwickelten Sätze vollkommen ausreichend um das paralytische Schielen von dem typischen zu unterscheiden.

Strabismus convergens.

Strabismus convergens steht wie Donders nachgewiesen hat, in der überwiegenden Mehrzahl der Fälle in Verbindung mit Hypermetropie. Häufig genug ist dieselbe manifest, aber auch dann, wenn das Sehvermögen für die Ferne durch Convexgläser nicht zunimmt, ja sogar wenn die Patienten behaupten, mit schwachen Convexgläsern schlechter in die Ferne zu sehen als mit blossen Augen, ist Hypermetropie noch nicht ausgeschlossen; gar nicht selten ist, mit Strabismus convergens ein auffallend hoher Grad von latenter Accommodationsanspannung verbunden, welcher auch einer energischen Atropinisirung nur langsam weicht. Es hat sich ferner bei den Dondersschen Untersuchungen ergeben, dass es nicht gerade die höchsten Grade von Hypermetropie sind, welche am häufigsten zu Strabismus convergens Veranlassung geben, sondern mehr die mittleren und geringen.

Die physiologische Begründung des Zusammenhanges zwischen Hypermetropie und Strabismus convergens ergiebt sich aus dem Wesen dieser Refraktionsanomalie. Es ist bekannt, dass hypermetropische Augen zum Deutlichsehen, eine relativ starke Accommodationsanspannung bedürfen, es ist ferner bekannt, dass ein physiologischer Zusammenhang besteht zwischen der Convergenzbewegung und der Accommodationsanspannung, in der Art, dass mit Zunahme der Convergenz auch das relative Accommodationsterrain dem Auge näher rückt und es ist somit begreiflich, dass Hypermetropen, leicht in die Lage kommen werden, zu stark zu convergiren, um das relative Accommodationsterrain dem Auge anzunähern. Während sonst die Hypermetropen häufig genöthigt sind, beim Sehen in die Nähe die ganze disponible Accommodationskraft zu erschöpfen und mit dem relativen Nahepunkt zu arbeiten, gewinnen sie durch eine verhältnissmässig zu starke Convergenz den Vorthail das ganze relative Accommodationsterrain

dem Auge anzunähern. Sie verbrauchen deshalb beim Arbeiten nicht mehr die ganze disponible Accommodationskraft, sondern nur einen geringeren Theil derselben, arbeiten also mit relativ geringer Accommodationsanspannung. Kann demnach Hypermetropie ihrer Natur nach die Veranlassung dazu geben, dass sich die Gewohnheit entwickelt jede Accommodationsanspannung mit einer relativ zu starken Sehexenconvergenz zu verbinden, so müssen wir nun ferner fragen, warum nicht alle Hypermetropen schielen? Es ist ersichtlich, dass der eben auseinander gesetzte Vortheil mit relativ geringer Accommodationsanspannung zu arbeiten, erkauft werden muss durch Aufopferung des binocularen Einfachsehens. Unter welchen Umständen wird nun das Bedürfniss die Accommodation zu schonen überwiegen, oder statt dessen das binoculare Einfachsehen den Sieg davon tragen? Zunächst wird wenig Veranlassung vorliegen, das binoculare Sehen zu opfern, wenn trotz relativ zu starker Convergenz dennoch keine ganz scharfen Netzhautbilder erreicht werden können, wie es bei den höchsten Graden der Hypermetropie der Fall ist. Für die mittleren und niederen Grade der Hypermetropie wird dagegen die Veranlassung die Vortheile des binocularen Einfachsehens gegen eine bequeme monoculare Fixation einzutauschen, dann gegeben sein, wenn irgend welche Ursachen die binoculare Fixation weniger werthvoll machen. Als solche Ursachen sind zuerst Unterschiede im Refraktionszustande oder in der Sehschärfe der beiden Augen zu nennen. Dass bei Refraktionsdifferenz immer nur auf dem einen Auge ein scharfes Netzhautbild zu Stande kommt, wurde pg. 65 auseinandergesetzt, ebenso wirken einseitiger Astigmatismus, Hornhautflecke u. s. w. Aber auch bei untadelhaften Netzhautbildern werden Differenzen in der Sehschärfe denselben Effect in Bezug auf das binoculare Sehen ausüben. Es ist hier besonders an jene Formen von Amblyopia congenita zu erinnern, welche sich ebenfalls häufiger bei Hypermetropie als bei jedem andern Refraktionszustand vorfinden. Sind auf beiden Augen fehlerfreie und zugleich scharf wahrgenommene Netzhautbilder vorhanden, so wird der Drang dieselben zu einem binocularen Sammelbild zu verbinden viel wirksamer sein, als wenn auf dem einen Auge ein verwaschenes oder undentlich wahrgenommenes Netzhautbild, auf dem andern ein klares Netzhautbild und bessere Sehschärfe vorhanden sind.

So unzweifelhaft die eben genannten von Donders angeführten Momente bei convergirendem Schielen sich häufig vorfinden, ist doch daran zu erinnern, dass sie für sich allein nicht nothwendig zu Strabismus convergens führen. Denn es ist durchaus keine Nothwendigkeit bei beiderseitiger Hypermetropie erhebliche Differenzen in

Refraction oder in der Sehschärfe, oder in beiden Richtungen zugleich zu finden, ohne dass Schielen vorhanden ist, sondern mit Fortbestehen eines normalen binocularen Sehactes.

Es müssen also noch anderweitige begünstigende Momente dazu kommen, welche den Ausschlag dafür geben, ob sich Strabismus convergens entwickeln wird oder nicht. Vielleicht ist es in dieser Beziehung nicht ohne Einfluss, dass wenigstens meinen Beobachtungen nach in einer recht erheblichen Anzahl der Fälle auch das nicht schielende Auge keine volle Sehschärfe besitzt; es wird dabei das Bestreben auftreten, möglichst grosse Netzhautbilder zu gewinnen, durch starke Annäherung des Objectes, was wiederum eine starke Anspannung der Accommodation erfordert und die Neigung zur Sehaxenconvergenz erhöht. In derselben Richtung werden alle Einflüsse wirken, welche die Kräfte des Accommodationsmuskels, wenn auch nur vorübergehend herabsetzen, also Erkrankungen und Schwächestände verschiedener Art. Verringerung der Accommodationsbreite kann in jugendlichen Individuen, nicht nur bei Hypermetropie sondern selbst bei Emmetropie Ursache von Strabismus convergens werden. *)

Es kommen ferner noch Ursachen in Betracht, welche die Convergenz erleichtern oder die Unterhaltung einer parallelen Sehaxenrichtung erschweren. In dieser Beziehung hat Donders **) nachgewiesen, dass der Winkel α d. h. der Winkel welchen Hornhautaxe und Sehlinie miteinander einschliessen, nicht nur bei Hypermetropen durchschnittlich grösser ist als bei Emmetropen, sondern sogar bei Hypermetropen mit Strabismus convergens grösser als sonst bei denselben Graden von Hypermetropie. Je grösser der Winkel α wird um so divergenter, werden die Hornhautaxen gestellt werden müssen, wenn die Sehlinien parallel sein sollen und wir hatten pg. 116 gesehen, dass der scheinbare Strabismus divergens der Hypermetropen in dieser divergenten Stellung der Hornhautaxen seine Erklärung findet. Es wird also zur Unterhaltung einer parallelen Richtung der Sehlinien bei Hypermetropen an die Thätigkeit des recti externi eine stärkere Anforderung gestellt als bei Emmetropen oder Myopen. Hierin findet auch die pg. 123 erwähnte Thatsache ihre Begründung, dass Hypermetropen unter dem Einfluss von Prismen mit dem brechenden Winkel nach aussen nur einen geringen Grad von Divergenz der Sehlinien erreichen können. Die recti externi stehen eben schon nahe an der Grenze der Leistungsfähigkeit, welche sie erreichen können, wenn sie beide gleichzeitig angespannt werden. Man kann

*) Donders: Het tienjarig bestaan etc. pg. 115.

**) Arch. f. Ophth. IX. 1. pg. 121.

den Satz also auch so formuliren: Die Vergrößerung des Winkels bei Hypermetropie giebt Anlass zu einer relativen Insufficienz der recti externi, welche das Auftreten von Strabismus convergens begünstigt.

Auch die Elasticitäts-Verhältnisse der Muskeln geben gewiss vielen Fällen den Ausschlag für das Entstehen von Strabismus. Am deutlichsten zeigt sich dies in Fällen von einseitiger Erblindung. Häufig behält das erblindete Auge, wenigstens anfänglich, eine normale Stellung bei, die Muskeln bewahren ihr Gleichgewicht auch ohne den regulirenden Einfluss des binocularen Einfachsehens. Entwickelt sich Schielen, so ist es aus Gründen, welche weiterhin erörtert werden sollen, der Regel nach Strabismus divergens. Es kommen aber auch Fälle vor, wo das erblindete Auge in pathologische Convergenz verfällt, was um so mehr für die Praeexistenz eines elastischen Uebergewichtes der recti interni spricht. Ebensogut wie Hypermetropie kann auch ein elastisches Uebergewicht der recti interni (oder dasselbe besagt, eine Insufficienz der recti externi) im Dienste des binocularen Einfachsehens überwunden werden; einerseits aber wird es um so schwieriger geschehen, wenn beide Ursachen zusammenwirken, andererseits wird die stärkere Spannung der Interni den Ausschlag geben können zum zu Stande kommen von Strabismus convergens, wenn gleichzeitig Umstände concurriren, welche den Werth des binocularen Sehens herabsetzen. Auf diese Weise kann sowohl bei Emmetropie als bei Myopie Strabismus convergens zu Stande kommen. Hieran reihen sich auch die Fälle an, in welchen Strabismus convergens als Residuum von Abducenslähmungen zurück bleibt.

Endlich ist noch zu erwähnen, dass Reizung der sensibeln Augennerven auf reflectorischem Wege krankhafte Contractionen der recti interni auslösen können. Ich beobachtete dies in deutlicher Weise an einem zwei Jahre alten Kinde, welches ich wegen blenorrhoischer Conjunctivitis mit Argentum nitricum behandelte. Nach jeder Caustication der Conjunctiva entstand ein starkes convergirendes Schielen, welches nach wenigen Stunden von selbst wieder verschwand. Die Reflexcontraction der recti interni kommt in Betracht für die Erklärung der Thatsache, dass Hornhautflecke sich in der That nicht selten bei Strabismus convergens finden. Einerseits konnte der Entzündungsprocess, welcher die Flecken hinterlies, auf reflectorischem Wege Strabismus convergens veranlassen, andererseits aber ist durch die Flecke bedingte Herabsetzung der Sehschärfe unter Concurrenz anderer begünstigender Momente (Hypermetropie oder Ueb-

gewicht der recti interni) ebenfalls im Stande Strabismus herbeizuführen.

In den meisten Fällen entwickelt sich Strabismus convergens schon in früher Kindheit, zwischen dem dritten und siebenten Lebensjahr; möglicherweise kommt er auch angeboren vor. Die Erblichkeit der ursächlichen Momente, der Hypermetropie sowohl als abnormer Elasticitätsverhältnisse der Augenmuskeln, ist unzweifelhaft.

Nach Ablauf der Kinderjahre kommt Strabismus convergens nur noch selten zu Stande. Es kann dies geschehen in Zusammenhang mit Myopie. Für gewöhnlich veranlasst dieselbe zwar das Entstehen von Strabismus divergens, doch können bisweilen selbst bei hohen Graden von Myopie, sei es wegen begünstigender Formveränderung des Bulbus, sei es wegen ursprünglichen oder erworbenen Uebergewichtes der inneren geraden Augenmuskeln, die Sehlinien beim Sehen in der Nähe richtig eingestellt, und ohne Anstrengung in dieser Richtung erhalten werden. Dies geschieht dann meistens auf Kosten der Beweglichkeit nach aussen. Beschränkung derselben bleibt hierbei nie aus und kann einen Grad erreichen, dass die Sehlinien beim Sehen in der Entfernung nicht zum Parallelismus gebracht werden können, so dass dann convergirendes Schielen vorhanden ist. Nach v. Graefe wird das Entstehen dieser Form von Strabismus convergens bei mittleren Graden von Myopie ($\frac{1}{2}$ bis $\frac{1}{4}$) durch angestrenktes Arbeiten mit starker Sehaxen Convergenz begünstigt. Es entwickelt sich unter diesen Umständen ein Uebergewicht der recti interni, welche schliesslich nicht mehr bis zu paralleler Richtung der Sehlinien erschlaft werden können.*)

Ausserdem kann in jedem Lebensalter Strabismus convergens als Folgezustand von Abducenslähmung auftreten, dadurch dass paralytischer Strabismus convergens allmählig mit Heilung der Lähmung in concomitirenden übergeht.

In allen Fällen, in welchen sich Strabismus convergens nach Ablauf der Kinderjahre entwickelt, pflegt Diplopie vorhanden zu sein.

Die häufigste Form des Strabismus convergens ist das stationäre monolaterale Schielen. Ein und dasselbe Auge wird anhaltend zur Fixation benutzt, während das andere nach innen abgelenkt bleibt. Wir haben oben bereits erwähnt, dass im Allgemeinen der Schielwinkel (d. h. der Winkel, welchen die Sehaxe des abgewichenen Auges mit der normalen Richtung bildet) unver-

*) Vergl. Donders: Arch. f. Ophth. B. IX. 1. pg. 142. und v. Graefe; Arch. f. phth. B. X. 1. pg. 156.

ändert bleibt, sowohl bei den associirten Bewegungen als bei der secundären Ablenkung, in welche das für gewöhnlich fixirende Auge verfällt, wenn das schielende zur Fixation eingestellt wird. Hier haben wir nur daran zu erinnern, dass die Lehre vom Gleichbleiben des Schielwinkels nicht zu dogmatisch aufgefasst werden darf. Denn abgesehen von gewissen Schwankungen, welche derselbe manchmal bei einem und demselben Individuum innerhalb kurzer Zeitdauer zeigt, nimmt er gewöhnlich zu bei der Einstellung auf nahe Objecte und bei lateraler Seitenwendung des schielenden Auges. Die Beweglichkeit der Augen bleibt nämlich bei Strabismus convergens keineswegs unverändert, in der Regel ist die Aussenwendung des Auges geringer, die Innenwendung stärker als im Normalzustand. Diese Veränderungen der Beweglichkeit können auf beiden Augen symmetrisch sein, häufig aber ist die laterale Beweglichkeit des schielenden Auges merkbar geringer, als die des fixirenden, woraus ein Zunehmen des Schielwinkels beim Blick nach der Seite des schielenden Auges resultirt.

Häufig findet man auch die beim Wechsel der Fixation eintretende associirte Ablenkung stärker, als die primäre des schielenden Auges. Ist nämlich beiderseits Hypermetropie aber mit Refraktionsdifferenz vorhanden, so ist der Schielwinkel stets grösser wenn das in höherem Grade hypermetropische, als wenn das mit der geringeren Refraktionsanomalie behaftete Auge zur Fixation benutzt wird. Die stärkere Accommodationsanspannung, welche das höher hypermetropische Auge machen muss, bedingt sofort eine Vermehrung der Convergenz. Diese Erscheinung ist so charakteristisch, dass man daraus sofort sowohl auf das Bestehen der Refraktionsdifferenz als auch darauf schliessen kann, welches Auge das stärker hypermetropische ist, selbst dann, wenn die Hypermetropie beider Augen latent ist.

Ziemlich selten kommt alternirender Strabismus convergens vor. Wenn auch das Sehvermögen beider Augen so gut ist, dass jedes für sich zur Fixation benutzt werden kann, so werden doch in der That nur selten die Augen abwechselnd gebraucht. Geringfügige Differenzen der Sehschärfe oder im Brechzustand geben gewöhnlich die Entscheidung für den vorwiegenden Gebrauch des einen Auges.

Als eine eigene Form verdient der periodische Strabismus convergens bemerkt zu werden. Die meisten Fälle von Schielen sind nicht gleich von Anfang an stationär, werden es aber nach kurzer Zeit, und man rechnet daher zum periodischen Schielen nur die Fälle, in welchen während eines längeren Zeitraumes das Schielen

nur temporär auftritt. Gewöhnlich handelt es sich hierbei um das von Hypermetropie abhängige accommodative Schielen; beim gedankenlosen Blick ist entweder keine sichtbare oder nur eine geringe Convergenz vorhanden, dieselbe wird aber sofort bedeutend, sobald die Accommodation angespannt wird um irgend ein nahes oder fernes Object deutlich zu sehen.

Eine andere Form von periodischem Schielen fand ich in einigen emmetropischen Augen abhängig von elastischem Uebergewicht der Interni; die Convergenz trat sofort ein, wenn das binoculare Einfachsehen durch vertical ablenkende Prismen unterbrochen wurde und blieb nach Entfernung der Prismen noch eine kurze Zeit bestehen. Spontan erfolgte das Schielen gewöhnlich unter dem Einfluss einer leichten Störung des Allgemeinbefindens und war mit Diplopie verbunden.

Um den Grad des Schielens mit Genauigkeit zu bestimmen, müsste man den Schielwinkel messen, was eventuell durch eine ophthalmometrische Methode mit gleichzeitiger Bestimmung des Winkels α ausführbar sein würde. Für die Zwecke der Praxis dagegen ist es genügend, sich mit einer ungefähren Abschätzung zu begnügen.

Man lässt nach v. Graefe*) den Patienten ein in der Medianebene und in gleicher Höhe mit den Augen befindliches Object fixiren und markirt sich am untern Lidrand dieses Auges den Punkt, welcher gerade unter dem Centrum der Hornhaut liegt. Darauf bestimmt man den symmetrischen Punkt am zweiten schielenden Auge, so wie den unter der Mitte der abgelenkten Cornea liegenden Lidpunkt; der Abstand der beiden letzterwähnten Punkte von einander ergibt das lineare Maass der Ablenkungen in dieser Stellung. Wenn beide Augen fixationsfähig sind, ist es bequemer auf einem etwas unterhalb der Cornea gehaltenen Millimetermaass die beim Wechsel der Fixation eintretende lineare Ablenkung abzulesen.

Manchmal zeigt das schielende Auge gleichzeitig eine Ablenkung nach oben; beim Wechsel der Fixation weicht dann das für gewöhnlich fixirende Auge in der Regel ebenfalls nach oben ab, selten nach unten; nur ausnahmsweise findet bei einer Höhenabweichung des schielenden Auges die associirte Ablenkung ohne Höhenunterschied statt. Mit der Höhenabweichung fand ich einigemal eine deutliche Rollung des Auges verbunden, gewöhnlich der Art, dass gleichzeitig mit der Abweichung nach oben eine Rollung des verticalen Meridians nach aussen, und umgekehrt bei der Einstellung zur Fixation gleichzeitig mit der Bewegung nach unten eine Rollung nach innen ver-

*) Arch. f. Ophth. B. III. 1. pg. 195.

bunden war. Das andere Auge zeigte dabei in der Regel eine in paralleler Bahn verlaufende Rollung (also die Meridiane beider Augen gleichzeitig nach rechts oder nach links gerollt), aber nicht immer eine gleichzeitige Höhenablenkung.

Die Thatsache, dass das typische concomitirende Schielen nur selten von Diplopie begleitet wird, liess sich so lange man an der Idee einer anatomisch praeformirten und deshalb unabänderlichen und zwangsweise wirkenden Netzhautidentität festhielt, nur erklären von der Voraussetzung aus, dass entweder in Folge einer Incongruenz der Netzhäute trotz des Strabismus eine binoculare Verschmelzung der beiden Gesichtsfelder stattfindet, oder dass die Netzhautbilder des schielenden Auges durch einen psychischen Process von der Wahrnehmung ausgeschlossen, wie man sich ausdrückte unterdrückt würden. Dass eine Incongruenz der Netzhäute in dem eben angedeuteten Sinne nicht vorliegt, folgt daraus, dass sonst die operative Wiederherstellung einer normalen Sehachsenrichtung unausbleiblich eine Diplopie herbeiführen müsste, was bekanntlich nicht der Fall ist. Hauptsächlich aus diesem Grunde wandte man sich bald der andern Ansicht von der Unterdrückung der Netzhautbilder zu, welche die Schwierigkeiten auf eine sehr einfache Weise zu beseitigen schien.

Man nahm an, dass das Doppelbild des schielenden Auges um so leichter unterdrückt werden könne, als es auf einen excentrischen und darum weniger empfindlichen Theil der Retina falle, während gleichzeitig die Aufmerksamkeit sich auf das centrale Bild des fixirenden Auges concentrirte. Genau dasselbe aber findet auch beim paralytischen Schielen statt und verhindert nicht die Störung durch Doppelbilder.

Gesetzt auch es könnte das Doppelsehen eines und desselben Gegenstandes durch eine bedeutende Excentricität des einen Netzhautbildes vermieden werden, was wird dabei aus dem Bilde, welches sich auf der macula lutea des schielenden Auges entwirft? Der Identitätslehre nach müssten die beiden Bilder der Netzhautcentren im Raume aufeinander projecirt werden, woraus eine ungefähr ebenso grosse Verwirrung wie bei Diplopie hervorgehen würde.

Auch eine genauere Analyse des binocularen Sehens beim Schielen zeigt, dass die Hypothese von der Unterdrückung der Netzhautbilder des schielenden Auges nicht ausreicht die Schwierigkeiten zu beseitigen.

Die bekannte Thatsache, dass das schielende Auge zur Erweiterung des Gesichtsfeldes beiträgt, nöthigte zunächst zu dem Zugeständniss, dass das schielende Auge nicht absolut unthätig sei; für

den medialen Theil der Retina, welcher dem excentrischen Sehen nach aussen dient, musste man die Betheiligung am gemeinschaftlichen Sehen zugeben, für die übrigen Theile der Retina glaubte man an der Theorie von der Unterdrückung der Netzhautindrücke festhalten zu können. Man kann sich indessen leicht überzeugen, dass auch der Theil des Gesichtsfeldes des schielenden Auges, welcher mit dem des fixirenden zusammenfällt, nicht excludirt wird. Natürlich eignen sich zu solchen Untersuchungen nur solche Fälle, in welchen auch das schielende Auge nur eine geringe Schwachsichtigkeit besitzt.

Sehr einfach ist folgender Versuch. Man lässt das für gewöhnlich fixirende Auge auf einen in der Medianebene, in gleicher Höhe mit den Augen gelegenen Gegenstand richten und bringt vor das schielende einen kleinen Spiegel oder noch besser ein durchsichtiges spiegelndes Planglas, dessen Kante an den Nasenwinkel gestützt und dessen Fläche so gehalten wird, dass Objecte welche sich hinter dem Patienten befinden darin sich spiegeln; am besten dient dazu ein Licht, welches man hinter und neben dem Kopfe in gleicher Höhe mit den Augen aufstellt. Patienten, welche nur einige Geschicklichkeit besitzen, lernen es bald, das Spiegelbild des hinter ihnen stehenden Lichtes mit dem schielenden Auge aufzufangen und durch kleine Drehungen des Spiegels auf jeden beliebigen Theil der Retina zu bringen. Es lässt sich auf diese Art der Nachweis führen, dass auch beim Sehen mit beiden Augen die Netzhautindrücke des schielenden Auges zum Bewusstsein kommen. Werden nun die Netzhautbilder des schielenden Auges nicht unterdrückt, sondern ungefähr ebenso empfunden wie die Eindrücke des peripherischen Gesichtsfeldes, so müssen die Beziehungen der beiden Netzhäute zu einander ganz andere sein als im Normalzustand. In der That gestalten sich die Verhältnisse so complicirt, dass es nicht wohl möglich ist, sie durch eine einfache Formel auszudrücken, jedenfalls aber sind die vorliegenden Thatsachen unerklärbar, so lange man an der Vorstellung einer anatomisch praeformirten und deshalb unabänderlichen Netzhautidentität festhalten will.

Finden wir nun anderseits, dass die Diplopie wie wir sie beim Vorhandensein eines normalen binocularen Sehens provociren können, und wie sie bei Augenmuskellähmungen auftritt, mit dem Princip der Netzhautidentität übereinstimmt, so lassen sich die Thatsachen vereinigen von der Annahme aus, dass die Beziehungen der correspondirenden Netzhautstellen zu einander, auf welchen im Normalzustand das binoculare Einfachsehen beruht, nicht eine angeborene sondern eine erworbene Eigenschaft der Netzhäute sind.

Dass wir denjenigen Objecten, welchen sich die Aufmerksamkeit

zuwendet die macula lutea gegenüberstellen, ist die unmittelbare Consequenz der physiologischen Bevorzugung in Bezug auf die Sehschärfe, welche diese Stelle zum Centrum der Retina macht; und dass wir ein mit beiden Netzhautcentren fixirtes Object einfach sehen, darf als eine durch Erfahrung erworbene Erkenntniss betrachtet werden. Ist aber erst die binoculare Fixation gesichert, so erhalten auch die ihrer Lage nach entsprechenden Netzhautpunkte die Bedeutung von correspondirenden. Wird nun aus einem der oben auseinander gesetzten Gründe die binoculare Fixation in einer frühen Periode der Kindheit aufgegeben, so entwickelt sich eben keine binoculare Verschmelzung der Netzhautbilder, sondern jedes Auge für sich projicirt sein Gesichtsfeld in richtiger Weise, jedes Auge für sich sieht die Gegenstände in der Richtung, in welcher sie sich wirklich befinden. Doppelsehen ist in diesen Fällen nicht vorhanden, weil es ja überhaupt nur möglich ist auf Grundlage einer gewohnheitsgemässen Verschmelzung beider Sehfelder. Kommt eine binoculare Vereinigung der beiderseitigen Netzhautbilder überhaupt nicht zu Stande, so wird auch dann keine Diplopie auftreten, wenn wir z. B. durch ein vertical ablenkendes Prisma das Gesichtsfeld des einen Auges nach oben oder unten verschieben, und so verhält es sich in der That in vielen Fällen von Schielen.

Nicht immer ist jene absolute Unmöglichkeit vorhanden Doppelbilder zur Wahrnehmung zu bringen. Manchmal erhalten sich einige unbedeutende Reste des binocularen Einfachsehens. Es treten dann zwar niemals Doppelbilder spontan auf, aber es gelingt doch mit Hülfe eines rothen Glases und vertical ablenkender Prismen solche zur Anschauung zu bringen. Indessen die Angaben sind dann meistens sehr inconstant, die Doppelbilder tauchen auf und verschwinden wieder, ohne dass es dem Patienten möglich ist, sie mit Sicherheit und zu jeder Zeit wahrnehmen. Ihre gegenseitige Lage stimmt in der Regel mit dem Identitätsgesetz nicht überein: sie zeigen z. B. nur eine ganz geringe Seitendistanz trotz erheblicher Convergenz oder sie sind gekreuzt, da wo sie gleichnamig sein sollten u. s. w. oder es werden überhaupt nur übereinander stehende Doppelbilder, niemals neben einander stehende wahrgenommen. Es kommt z. B. vor, dass mit Hülfe eines rothen Glases vor dem einen und eines vertical ablenkenden Prisma vor dem andern Auge Doppelbilder angegeben werden, sobald man aber durch langsame Drehung des Prismas die Höhendistanz der Doppelbilder vermindert, verschwinden sie plötzlich vollständig, noch ehe die brechende Kante um 45° gedreht ist und lassen sich auf keine Weise mehr hervorrufen.

Ein für manche Fälle recht geeignetes Mittel die Verhältnisse

des binocularen Sehens beim Schielen zu untersuchen bietet das Stereoscop. Die ersten hierauf bezüglichen Vorschläge gingen von du Bois-Reymond^{*)} aus, welcher bereits kurz nach der Erfindung des Stereoscopes die scharfsinnige Bemerkung machte, dass für eine orthopädische Behandlung des Schielens kein Weg mehr Aussichten bieten würde, als eine methodische Uebung im stereoscopischen Sehen. Später kam Javal^{**)} auf denselben Gedanken zurück.

Das Stereoscop bietet den Vortheil, dass jedes Auge sein von dem andern getrenntes Gesichtsfeld hat, in welchem sich die geeigneten Sehobjecte anbringen lassen. Die Schwierigkeit ist nur die, dass viele Schielende nicht die Fähigkeit besitzen im Stereoscop beide Gesichtsfelder zugleich zu sehen; sondern immer nur dasjenige des fixirenden Auges wahrnehmen. Man kann diese Erscheinung auffassen als eine „Unterdrückung“ der Netzhautbilder des schielenden Auges, und es ist dann nur auffallend, dass das Netzhautbild des normalen Auges mit derselben Virtuosität unterdrückt wird, sobald man die Fixation auf das für gewöhnlich schielende Auge übergehen lässt. Aber auch eine andere Deutung der Erscheinung ist möglich. Wer überhaupt an binoculare Fixation gewöhnt ist, wird auch im Stereoscop die binoculare Fixation suchen, der an monoculare Fixation gewöhnte Schielende fixirt auch im Stereoscop monocular. Die ganze Retina des schielenden Auges dient auch in diesem Falle lediglich dem excentrischen Sehen und gerade stereoscopische Versuche sind sehr geeignet nachzuweisen, wie schwierig es ist excentrische Netzhautbilder genau wahrzunehmen selbst bei normalem binocularem Sehen.

In andern Fällen gelingt es nach einigen Bemühungen dem Schielenden beide stereoscopische Gesichtsfelder zur Anschauung zu bringen; man kann dann dazu übergehen Uebungen in der binocularen Verschmelzung der beiderseitigen Netzhautbilder anzustellen. Zu diesem Zweck wird in jedem der beiden Gesichtsfelder des Stereoscops eine Oblate angebracht, welche sich durch ihre Farbe von dem übrigens gleichförmigen Grunde abhebt. Die Entfernung der beiden Oblaten von einander entspricht der Richtung der beiden Augenachsen. Um nun mit Leichtigkeit aus den Angaben des Kranken abnehmen zu können, ob eine binoculare Verschmelzung oder lediglich monoculares Sehen stattfindet, wird über der einen und unter der andern Marke noch eine andersfarbige Oblate angebracht. Im binocularen Sammelbild müssen also drei Oblaten übereinander erscheinen.

^{*)} Ueber eine orthopädische Heilmethode des Schielens. Arch. f. Anat. u. Physiol. 1852. pg. 541.

^{**)} Klin. Monatsbl. für Augenheilk. 1864. pg. 404.

Man darf jedoch aus den Angaben der Patienten nur sehr vorsichtige Schlussfolgerungen ziehen. Auch wenn die drei Oblaten senkrecht übereinander gesehen werden, braucht keine binoculare Fixation der beiden zur Verschmelzung bestimmten mittleren stattzufinden. Trotz unrichtiger Stellung der Sehaxe des schielenden Auges können die Bilder senkrecht übereinander erscheinen, gerade so wie bei erheblichem Schielen unter dem Einfluss vertical ablenkender Prismen übereinanderstehende Doppelbilder gesehen werden können. Andererseits kann es geschehen, dass (nach der Operation bei richtiger Stellung der Sehaxen die drei Marken übereinander gesehen werden und doch ist die mittlere kein binoculares Sammelbild. In Fällen in welchen mir aus dem sonstigen Verhalten des binocularen Sehens ein solcher Vorgang wahrscheinlich war, lieferte ich den Beweis dafür dadurch, dass ich von den zur binocularen Verschmelzung bestimmten Marken die eine mit einem verticalen, die andere mit einem horizontalen Strich bezeichnete; das binoculare Sammelbild musste dann mit einem Kreuz bezeichnet erscheinen indessen trotzdem dass alle drei Marken in einer Linie übereinander zugleich gesehen wurden, zeigte in diesen Fällen die mittlere gewöhnlich nur einen entweder horizontalen oder verticalen Strich und das mit einem Kreuz bezeichnete Sammelbild kam während der Dauer des Versuchs nur vorübergehend oder auch gar nicht zur Anschauung.

Bei der überwiegenden Mehrzahl der Schielenden finden also die normalen Beziehungen der beiderseitigen Netzhautbilder zu einander überhaupt nicht statt.

Meistens wird mit beiden Augen zugleich, aber so zu sagen mit jedem Auge monocular gesehen; in manchen Fällen scheint sich gewissermaassen ein neues Correspondenzverhältniss zu entwickeln, zwischen der macula lutea des fixirenden Auges und dem Netzhautbezirk des schielenden, auf welchem der Regel nach das Bild des fixirten Objectes entworfen wird; und endlich besonders in jenen Fällen von Schielen, welche sich erst in einer späteren Lebensperiode entwickeln, kann es geschehen, dass Doppelbilder sich in einer für die Patienten unangenehmen Weise bemerklich machen.

Schwachsichtigkeit des einen Auges haben wir oben als ein das Zustandekommen des Schielens begünstigendes aetiologisches Moment kennen gelernt, es wäre also ein *circulus vitiosus*, wenn man aus dem Umstand, dass in der That eine recht erhebliche Anzahl schielender Augen schwachsichtig sind, den Schluss ziehen wollte, dass das Schielen die Ursache der Schwachsichtigkeit sei. So lange man an der Vorstellung festhielt, dass die Netzhauterregungen des schielenden

Auges um nicht zu Diplopie Veranlassung zu geben, durch eine Art vom psychischen Process gewaltsam unterdrückt würden, lag die Schlussfolgerung nahe, dass auf diese Weise das Sehvermögen des schielenden Auges schwer benachtheiligt werden könne; in Folge der Unterdrückung des physiologischen Netzhauterregung, sollte schliesslich die Erregbarkeit selbst abgestumpft werden. Sobald wir also jene Theorie für nicht befriedigend erklären, müssen wir den Einfluss den das Schielen auf das abgewichene Auge ausübt einer genaueren Prüfung unterwerfen.

Zunächst ist zu erwähnen, dass die Fälle wirklich nicht selten sind, in welchen bei streng monolateralem Schielen Doppelbilder weder vorhanden noch zu provociren sind, dennoch aber das schielende Auge ein recht gutes Sehvermögen behält; die Ansicht welche die Schwachsichtigkeit beim Schielen von der Unterdrückung der Netzhautindrücke ableitete, bleibt die Erklärung für diese Fälle vollständig schuldig.

Es liegen ferner keine Beobachtungen vor, welche den Nachweis lieferten, dass ein Auge von vorher sicher constatirter guter Sehschärfe in Folge von Schielen schwachsichtig geworden sei.

Man hat sich drittens auf die Form der Schwachsichtigkeit bezogen. Es handelt sich hierbei allerdings um eine eigene Gruppe von Fällen, welche sich dadurch characterisiren, dass die centrale Sehschärfe in mehr oder weniger erheblichem Grade herabgesetzt ist, während das Gesichtsfeld frei bleibt. In den hochgradigsten Fällen dieser Form von Amblyopie ist die centrale Sehschärfe so gering, dass ein excentrisch nach innen gelegener Netzhautbezirk ein besseres Sehvermögen besitzt, als die macula lutea. In Folge dessen werden diejenigen Objecte, welche überhaupt noch erkannt werden (gewöhnlich werden nur noch Finger 1' — 3' Entfernung gezählt) mit medialwärts abweichender Sehaxe ins Auge gefasst, es findet eine sogenannte „excentrische Fixation nach innen“ statt. Ophthalmoscopische Veränderungen sind dabei nicht vorhanden. Insbesondere der Sehnerv und die Retina erscheinen in jeder Beziehung normal. Es liegt hier allerdings eine wohl characterisirte Form von Amblyopie vor, aber dieselbe ist völlig identisch mit jener häufig vorkommenden Amblyopia congenita, welche in ihren hochgradigsten Formen selten anders als einseitig vorkommt, und sich in erheblichem Grade auch an Augen findet, welche nicht schielen.

Lediglich ein Umstand bleibt endlich übrig, welcher allerdings ist, dass das Schielen einen nachtheiligen Einfluss auf die Ionsfähigkeit des befallenen Auges ausübt; in einer Reihe von Fällen lässt sich die Gebrauchsfähigkeit des schielenden Auges durch

Separatübung bessern. Dieser Thatsache gegenüber haben wir zunächst zu untersuchen, ob in diesen Fällen die Gebrauchsunfähigkeit auf Schwachsichtigkeit oder auf irgend einer andern Ursache beruht, denn es kann ja ein an sich vollkommen scharfsichtiges Auge dennoch nicht im Stande sein, irgend welche Gegenstände klar zu sehen, z. B. bei Hypermetropie mit Accommodationslähmung. Für jeden einzelnen Fall ist es natürlich von diagnostischer und prognostischer Wichtigkeit zu entscheiden, ob die Sehstörung auf Amblyopia congenita, oder auf irgend einer andern Ursache beruht. In einer Reihe solcher Fälle, findet sich trotz guter Sehschärfe dennoch eine solche Gebrauchsunfähigkeit des schielenden Auges, dass z. B. beim Lesen schon nach wenigen Zeilen die Buchstaben ihre scharfen Umriss verlieren und untereinander verschwimmen; und sehr bald entwickelt sich ein so peinliches Gefühl im Auge, dass jede Fortsetzung des Sehversuches unmöglich wird. Dass eine gewisse Accommodationsschwäche hierbei mitwirkt, lässt sich daraus schliessen, dass gewöhnlich mit Hülfe von Convexgläsern erheblich besser gesehen wird als mit blossen Augen, aber diese Erklärung genügt nicht vollständig, denn auch mit Convexgläsern tritt schnelle Ermüdung ein. Die meisten dieser Patienten sind sich der Gebrauchsunfähigkeit des schielenden Auges recht gut bewusst, sie behaupten damit „Nichts“ sehen zu können, lesen z. B. mit Anstrengung einige Worte von Nr. 16 oder 14 der Jaeger'schen Schriftproben und schieben das Buch dann ermüdet zurück; besteht man aber auf der Fortsetzung des Versuches so lesen sie mit derselben Schwierigkeit vielleicht noch Nr. 8 oder 6 oder auch Nr. 4 und Nr. 3. Noch besser als durch Convexgläser kommt man gewöhnlich durch Zuhülfenahme des Calabar Extractes zum Ziele.

Man kann nun als Regel aufstellen, dass der Grad von Sehschärfe, welcher sich gleich bei der ersten Untersuchung herausstellt, wenn sie nur gründlich genug ausgeführt wird, am besten mit Zuhülfenahme von Calabar Extract, durch Separatübung auch für den andauernden Gebrauch des Auges sicher gestellt werden kann. Der vortheilhafte Einfluss der Separatübung weist uns schon auf die Quelle des Uebels hin. Der schädliche Einfluss des Schielens beruht nicht sowohl auf einer Beeinträchtigung der Sehschärfe, als vielmehr auf jener Functionsuntüchtigkeit, welche auch in andern Organen als Folge des Mangels an Uebung beobachtet werden kann. Die ganze Aufmerksamkeit des Schielenden concentrirt sich auf das fixirende Auge, manchmal in so hohem Grade, dass es dem Patienten sehr schwer fällt die Aufmerksamkeit auf beide Augen zu vertheilen, und auch die Netzhautbilder des schielenden wahr-

zunehmen. Auch hierfür fehlt es nicht an physiologischen Analogien: so manches Netzhautbild bewegt sich über die Peripherie unserer Retina, ohne dass es gesehen wird. Die ganze Retina des schielenden Auges inclusive der macula lutea dient aber lediglich dem excentrischen Sehen, denn jedes Object, welches in der Peripherie des Gesichtsfeldes die Aufmerksamkeit auf sich lenkt, wird mit dem normalen Auge fixirt. Eine Vernachlässigung des schielenden Auges findet also in der That statt, dieselbe bezieht sich aber hauptsächlich auf die macula lutea, welche nicht die ihr zukommende Verwendung findet. Die Netzhautbilder derselben haben dasselbe physiologische Anrecht auf Beachtung wie diejenigen der macula lutea des fixirenden Auges, und doch wendet sich ihnen die Aufmerksamkeit in nicht höherem Grade zu als jedem andern peripherischem Netzhautbild. Die Folgen dieses Mangels an Uebung scheinen aber weniger in Herabsetzung der Sehschärfe als in einem Verlust an Ausdauer zu bestehen.

Man hört mitunter von Personen, bei welche keine abnorme Stellung der Augen ersichtlich ist, die Behauptung, dass ein früher vorhandenes Schielen spontan verschwunden sei. Abgesehen von solchen Fällen, welche auf Augenmuskellähmungen beruhen, ist es nicht unwahrscheinlich, dass auch das typische concomitirende Schielen spontan verschwinden kann, wenigstens konnte ich bei mehreren Personen, welche die eben ausgesprochene Behauptung aufstellten, neben Schwachsichtigkeit des angeblich früher schielenden Auges, auch den Mangel eines binocularen Sehactes nachweisen. Jedenfalls sind derartige Fälle selten und die Bedingungen unter denen diese spontane Heilung eintritt nicht bekannt.

Die therapeutischen Hülfen, welche uns gegen das typische concomitirende Schielen zu Gebote stehen, würden sich zunächst auf die Prophylaxe zu beziehen haben. Bei dem Einfluss welchen Hypermetropie auf die Entstehung des Schielens ausübt, liegt der Gedanke nahe, dass Correction dieser Anomalie das Zustandekommen von Schielen verhüten oder ein eben in der Entwicklung begriffenes rückgängig machen könne. Man hat in der That manchmal Gelegenheit den günstigen Einfluss zu constatiren, welchen Correction der Hypermetropie auf einen im Entstehen begriffenen Strabismus convergens ausüben kann. Meistens aber wird durch das jugendliche Alter der Patienten diese Aushülfe unmöglich gemacht. Bei Kindern von 3 bis 7 Jahren kann man die Hypermetropie gewöhnlich auf keine andere Weise als durch die ophthalmoscopische Untersuchung nachweisen und selbst dies hat bei den kleinen Patienten seine Schwierigkeiten.

Vollends aber die Hypermetropie zu corrigiren und eine Brille tragen zu lassen ist in diesem Alter in der Regel geradezu unausführbar und sogar gefährlich. Wie leicht kann ein Kind so unglücklich fallen, dass Splitter des Brillenglases recht bedenkliche Augenverletzungen verursachen können! Bei älteren Kindern denen man schon eher eine Brille anvertrauen kann, ist in der Regel die Zeit bereits vorüber in welcher Aussicht vorhanden ist, durch Correction der Hypermetropie einen Einfluss auf das Schielen auszuüben. Der rectus internus ist bereits verkürzt, der externus verlängert. Dass in der That Structurveränderungen der beteiligten Muskeln sich entwickeln, zeigt sich bei der Schieloperation. Nicht selten setzt die Sehne des verkürzten Muskels der Durchschneidung einen merkwürdigen Widerstand entgegen, sie knirscht unter der Scheere, während die Vorlagerung Gelegenheit giebt sich davon zu überzeugen, dass der Antagonist auffallend schwach entwickelt erscheint.

Bleibt demnach in der Regel nur die operative Behandlung des Schielens übrig, so wird es dennoch auf alle Fälle sich empfehlen alles was sich für das binoculare oder monoculare Sehen thun lässt, schon vor der Schieloperation einzuleiten.

Dass die Gebrauchsfähigkeit des schielenden Auges durch Separatübungen (wenn nöthig unter Zuhülfenahme von Convexgläsern oder Calabarextract) in manchen Fällen sich bessern lässt wurde bereits erwähnt. In einzelnen allerdings seltenen Fällen ist es sogar möglich das verloren gegangene binoculare Sehen wieder zu normalisiren. Immer aber sind diese Resultate durch besonders darauf hin eingeleitete Uebungen zu erstreben und lassen sich nicht als unmittelbare Consequenzen der Operation erwarten.

Strabismus divergens.

Strabismus divergens ist wie das convergirende Schielen theils durch Abnormitäten der Muskulatur, theils durch den Brechzustand bedingt.

Viele Fälle gerade der ausgeprägtesten Divergenz werden lediglich verursacht, durch ein elastisches Uebergewicht der externi. Anfänglich können die Augen noch convergent gestellt werden, aber die damit verbundene Ausspannung wird nicht lange ertragen und während das eine Auge in Fixation bleibt dreht sich das andere nach aussen. Die meisten Patienten verzichten daher schon in diesem Zustand für nahe Objecte auf die binoculare Fixation. Bald wird die Convergenz genug verlernt, auch eine parallele Stellung der Seh-

linien wird nur mühsam erreicht, statt accommodativer werden überall nur noch associirte Bewegungen gemacht und die Insufficienz der interni wird endlich so erheblich, dass auch bei den associirten Bewegungen die Innenwendung des schielenden Auges eine erhebliche Beeinträchtigung erleidet.

In manchen Fällen lässt sich die allmähliche Entwicklung dieser Insufficienz der Interni aus den Eigenthümlichkeiten des Sehactes ableiten. Hierher gehören z. B. die Fälle in welchen Strabismus divergens in Folge von einseitiger Erblindung entsteht. Anfänglich zeigen gewöhnlich die Augenbewegungen keine Abweichung vom normalen; allmählig aber wird beim Sehen in der Nähe die Convergenz ungenügend, weiterhin macht das erblindete Auge statt einer accommodativen Bewegung eine associirte, die recti interni werden also nicht in dem zukömmlichen Maasse geübt, leisten den recti externi nicht mehr ein genügendes Gegengewicht, und endlich ist bei allen Stellungen Divergenz vorhanden.

Ein ähnlicher Vorgang kann sich entwickeln, wenn bei beiderseitigem guten Sehvermögen auf dem einen Auge Emmetropie, auf dem andern ein höherer Grad von Myopie vorhanden ist. Gewöhnlich wird unter diesen Umständen das myopische Auge mit Vorliebe zum Sehen in der Nähe benutzt, da es ohne Accommodationsanspannung grössere Netzhautbilder liefert als das emmetropische, welches dann lediglich dem Sehen in die Ferne dient. Schon das Ausbleiben der Accommodationsanspannung beim Nahesehen reicht dann hin, dem emmetropischen Auge eine relativ divergente Stellung zu geben: eine störende Diplopie geht daraus meistens nicht hervor, da das scharfe Netzhautbild des myopischen Auges auf welches die Aufmerksamkeit ausschliesslich gerichtet ist, nur zu concurriren hat mit den durch Zerstreuungskreise verwischten Bildern des emmetropischen. Für das Sehen in die Ferne kehren sich die Verhältnisse um, hier wird mit Vernachlässigung des myopischen Auges, die Aufmerksamkeit ausschliesslich auf die Netzhautbilder des emmetropischen concentrirt. Diese strenge Scheidung in der Verwendung beider Augen hat zur Folge, dass weder die Accommodation noch die Sehaxenconvergenz geübt wird, das emmetropische Auge erfährt meistens eine Beschränkung seiner Accommodationsbreite und der Umstand, dass beim Nahesehen statt der accommodativen nur associirte Bewegungen eintreten führt zu einem relativen Uebergewicht der externi und zu Strabismus divergens.

Mit einseitiger Myopie geringeren Grades ist dagegen das Fortbestehen eines normalen binocularen Sehens wohl verträglich.

Der Einfluss den der Refraktionszustand auf das Zustandekom-

men von **Strabismus divergens** ausübt, wird deutlich, wenn man nicht nur die Fälle von entstellender Divergenz (welche häufig unabhängig sind von Myopie) berücksichtigt, sondern auch die Fälle von relativer Divergenz mit in Rechnung zieht, in welchen beim Sehen in die Ferne keine abnorme Stellung auffällt, in denen aber für die Nähe nur eine ungenügende Convergenz erreicht wird. In mindestens 90 pCt. dieser Fälle ist Myopie vorhanden. Der ursächliche Zusammenhang wird vermittelt, durch die Formveränderung und die davon abhängigen Eigenthümlichkeiten der Bewegung des myopischen Auges.

Bei seinen Untersuchungen über diesen Gegenstand kam Schuurmann*) zu folgenden Resultaten hinsichtlich der Bewegungen myopischer Augen: Die totale Excursion in der horizontalen Ebene ist, wie Donders und Dojer**) bereits gefunden hatten, bei Myopen geringer als bei Emmetropen; in der Regel nimmt die Beweglichkeitsbeschränkung zu mit Zunahme der Myopie, ausserdem zeigt sich wie im emmetropischen Auge eine vom Lebensalter abhängige Abnahme der Beweglichkeit. Das Verhältniss zwischen der Beweglichkeit nach innen und nach aussen ist, relativ zur Sehlinie, bei Myopen dasselbe wie bei Emmetropen, die Innenwendung also gewöhnlich etwas stärker als die Aussenwendung. Der erreichbare Grad der Sehlini-Convergenz fällt bei Myopen sehr verschieden aus. Das Maximum der Convergenz liegt bei einigen näher, bei andern ferner als bei Emmetropen. Die durch Prismen erreichbare Divergenz der Sehlinien ist bei Myopen durchschnittlich grösser als bei Emmetropen, wobei, wie pg. 123 bereits bemerkt, trotz der Kleinheit des Winkels α in manchen Fällen auch die gleichzeitige Divergenz der Hornhautaxen grösser ausfällt als bei Emmetropie.

Der Grund der Beweglichkeitsbeschränkung ist darin zu suchen, dass bei Myopie das Auge in allen Durchmessern, hauptsächlich aber im sagittalen an Grösse zunimmt. Die ellipsoidische Form, welche es dabei annimmt, bedingt, dass das Auge sich in der Tenonschen Kapsel nicht mehr nach Art eines Kugelgelenkes drehen kann. Excursive Augenbewegungen sind nur noch möglich mit Verschiebung des Orbitalgewebes woraus sich Widerstände ergeben, welche bei einer der Kugelgestalt sich annähernden Form des Auges nicht vorhanden sind.

Für die associirten Augenbewegungen kann der Beweglichkeitsdefect gedeckt werden durch Zuhülfenahme der Kopfbewegungen, für

*) Vrijde Verslag etc. 1864.

**) Donders l. c. pg. 159.

die Convergenzbewegung ist ein solcher Ersatz nicht möglich, und dieselbe fällt daher um so leichter insufficient aus, als sie auch noch einen grösseren Widerstand der *recti externi* zu überwinden hat, welcher ebenfalls durch die Formveränderung des myopischen Auges herbeigeführt wird.

Durchschnittlich nämlich erscheinen myopische Augen etwas prominenter als emmetropische. Die Verlängerung der Sehaxe scheint also meistens eine Verschiebung nach vorn zu bedingen. Da nun die Entfernung der Muskelinsertionen vom Hornhautrand dabei keine Veränderung erfährt, so muss die Volumszunahme des Auges eine stärkere Dehnung der *musc. recti* zur Folge haben. Am meisten wird von dieser Dehnung der *rectus externus* betroffen werden. Während durch die Ausdehnung des Bulbus die Sehneninsertion des *rectus internus* lediglich nach vorn verschoben wird, wird die des *rectus externus* nach vorn und aussen abgerückt, was bei der medialen Lage des orbitalen Ursprungs eine erheblichere Dehnung des Muskels veranlassen muss. Ausserdem ist auch die um den Bulbus gewundene Abwickelungsstrecke des *externus* grösser, und muss nothwendigerweise an der Ausdehnung des Auges theilnehmen. Aus alledem resultirt also eine Vermehrung der elastischen Spannung des *externus* welche der Wirkung des *internus* einen gesteigerten Widerstand entgegensetzt.

Endlich kommt noch der Winkel zwischen Hornhautaxe und Sehlinie in Betracht. Da bei Myopie die Sehlinien einen kleineren Winkel mit den Hornhautaxen einschliessen als bei Emmetropie, so wird bei einer und derselben Stellung der Hornhautaxen der Schnittpunkt der Sehlinien bei Myopie weiter vom Auge entfernt liegen, als bei Emmetropie; das myopische Auge muss also eine stärkere Anspannung seiner Interni machen um denselben Convergenzpunkt zu erreichen, wie ein emmetropisches Auge. Es erklärt sich hieraus sowohl die relative Divergenz der Sehlinien beim Sehen in der Nähe, als die beträchtlichere absolute Divergenz, welche sich durch Prismen mit dem brechenden Winkel nach aussen erreichen lässt.

Auffallend ist, dass in manchen Fällen trotz einer erheblichen Neigung zu absoluter Divergenz doch noch recht ansehnliche Convergenzbewegungen möglich bleiben. Nur ausnahmsweise entwickelt sich aus der relativen Divergenz der Myopen absoluter Strabismus divergens; die Gründe liegen wohl darin, dass eben die Beweglichkeitsbeschränkung des Auges sich dem Entstehen einer beträchtlichen Divergenz widersetzt, und dass trotz der relativen Divergenz für die Nähe, dennoch beim Sehen in die Ferne am binocularen Sehen festgehalten werden kann.

Strabismus divergens entwickelt sich in der Regel später als convergirendes Schielen, meistens erst nach Ablauf der Kinderjahre.

Die Folgen für das Sehvermögen sind dieselben, welche wir oben bereits besprochen haben.

Die therapeutischen Indicationen, welche bei relativer Divergenz auf Grund von Myopie vorliegen, wurden pg. 42 bereits erwähnt. Entstellende absolute Divergenz erfordert eine operative Beseitigung.

Musculaere Asthenopie und dynamisches Schielen.

Wir haben ein elastisches Uebergewicht der externi oder was dasselbe sagt, Insufficienz der interni als hauptsächlichsste Ursache des absoluten Strabismus divergens, sowie in Zusammenhang mit Myopie als Ursache von relativer Divergenz kennen gelernt. Indessen nicht immer führt Insufficienz der interni zu Divergenz, es kann trotz des gestörten Gleichgewichtes der Muskeln am binocularen Sehen festgehalten werden.

Das Vorkommen dieses Zustandes bei rückgängigen Augenmuskellähmungen wurde bereits pg. 130 erwähnt. Hebt man z. B. bei einer nahezu geheilten Abducenslähmung in einem Theile des Blickfeldes, in welchem das Einfachsehen wieder hergestellt ist dasselbe dadurch auf, dass man mit Prismen übereinanderstehende Doppelbilder provocirt, so zeigen dieselben nicht selten gleichzeitig eine von der prismatischen Ablenkung unabhängige Seitendistanz, da mit dem Wegfall des binocularen Einfachsehens auch jeder Grund wegfällt durch eine ungewöhnlich starke Innervation der Muskeln den Elasticitätstendenzen derselben entgegen zu treten. In ähnlicher Weise kann man mit vertical ablenkenden Prismen in manchen Fällen bei Fixation entfernter oder naher Objecte eine Neigung zu Convergenz oder Divergenz nachweisen, welche für gewöhnlich im Interesse des binocularen Einfachsehens überwunden wird. v. Graefe bezeichnet diesen Zustand als dynamisches Schielen.

Insufficienz der recti interni kann demnach ebensowohl absoluten, als relativen, als dynamischen Strabismus divergens bedingen. Im letzteren Falle veranlasst die Anstrengung der recti interni, welche nöthig ist um die zum Arbeiten gebrauchte Convergenz zu unterhalten, Ermüdung der innern Augenmuskeln, woraus sich ganz ähnliche asthenopische Beschwerden ergeben, wie diejenigen, welche bei accommodativer Asthenopie auftreten und auf schmerzhafter Ermüdung des Ciliarmuskels beruhen.

Für die Diagnose der musculären Asthenopie ist zunächst das Maximum der erreichbaren Convergenz bei leicht gesenkter Visirebene

festzustellen. Wird eine Convergenz von 6 bis 8 Cm. nicht erreicht, sondern weicht das eine Auge schon vorher nach aussen ab, so ist jedenfalls Insufficienz der interni vorhanden.

Um nun ferner die Augenmuskeln der Herrschaft des binocularen Einfachsehens zu entziehen, kann man bei der für gewöhnlich zum Arbeiten benutzten Convergenz das eine Auge bedecken und zwar am zweckmässigsten mit einem mattgeschliffenen Glas, welches wenn es dicht an das Auge gehalten wird, die Stellung desselben noch erkennen lässt. Das verdeckte Auge weicht dabei nach aussen ab, und stellt sich wenn der deckende Schirm weggezogen wird, wieder zur Fixation ein.

Man kann ferner das binoculare Einfachsehen dadurch aufheben, dass man vor das eine Auge ein Prisma mit der brechenden Kante gerade nach oben oder unten hält. Waren die inneren Augenmuskeln excessiv gespannt, so werden beim Aufheben des binocularen Einfachsehens zugleich die Sehaxen etwas divergiren. Die Doppelbilder stehen dann nicht gerade übereinander, sondern zeigen zugleich einen gekreuzten Seitenabstand.

Der Versuch wird, nach v. Graefe's*) Vorschlag so angestellt, dass man in der gewöhnlichen Entfernung des Lesens und bei der üblichen Senkung der Visirebene dem Patienten ein weisses Blatt Papier vorhält, auf welchem sich ein grober schwarzer Punkt durch eine feine verticale Linie durchschnitten befindet. Stehen dann beim Verschieben des Prismas die Doppelbilder nicht gerade übereinander, sondern zeigen sie zugleich eine in gekreuzter Richtung eintretende Seitendistanz, so lässt dies auf eine Divergenz der Sehaxen schliessen. Das Maass für diese Divergenz der Sehaxen oder für die Insufficienz der interni wird gegeben sein, durch das Prisma welches mit der Kante nach aussen vor das zweite Auge gelegt, die Seitendistanz der Doppelbilder aufhebt und die beiden Punkte gerade übereinander stellt. Nach v. Graefe soll dann auch noch für dieselbe Entfernung und unter Benutzung desselben Fixationsobjectes bestimmt werden, wie starke Prismen durch Convergenz und durch Divergenz überwunden werden können.

Man darf indessen aus dieser Untersuchungsmethode nur mit gleichzeitiger Berücksichtigung des Brechnzustandes Schlussfolgerungen auf das Verhalten der Muskeln ziehen. Wenn z. B. ein Hypermetrop die durch ein vertical ablenkendes Prisma erzeugten Doppelbilder eines entfernten Objectes nicht gerade übereinander, sondern zugleich mit einer gleichnamigen Seitendistanz sieht, so kann dies seinen Grund

*) Arch. f. Ophth. VIII. 2. pg. 314.

haben in Insufficienz der recti externi; es kann aber auch ohne dieselbe, lediglich in Folge der auch für die Ferne nothwendigen Accommodationsanspannung ein gewisser Grad von Convergenz eintreten, gerade so wie es unter gleichen Umständen bei Emmetropen geschieht, welche sich mit Concavgläsern bewaffnen.

Bringen wir umgekehrt bei Myopie mittleren Grades (1 bis 1½) das Fixationsobject in die Gegend des Fernpunktes, und machen dann durch Prismen übereinander stehende Doppelbilder, so ist gar kein Grund mehr vorhanden, weshalb eine richtige Convergenz erhalten bleiben sollte. Sind einmal die Doppelbilder nicht zu vereinigen, so wird es dem Myopen ziemlich gleichgültig sein, ob sie gerade übereinander oder zugleich etwas nebeneinander stehen; deutlich bleiben die Netzhautbilder, (so fern nicht eben durch das Prisma ihre Schärfe beeinträchtigt wird) auch bei paralleler Richtung der Sehaxen.

Natürlich kann man nun auch bei Betrachtung eines in der Fernpunktsgegend gelegenen Objectes durch Prismen mit der Kante nach aussen die Sehlinien bis zu dem Grade von Divergenz bringen, welchen sie überhaupt erreichen können.

Unter allen Umständen, besonders aber bei Myopie ist Convergenz eine Anspannung der Augenmuskeln, welche sobald sie nicht im Dienste des binocularen Sehens nothwendig ist, gerne umgangen wird. Besonders geschieht dies dann, wenn gleichzeitig andere Ursachen vorliegen, welche eine leichtere Ermüdung der Augen veranlassen können, z. B. Conjunctivalreizung oder die bei Myopie so häufigen Irritationerscheinungen.

Man findet in diesem Falle bei der Untersuchung mit vertical ablenkenden Prismen fast immer Neigung zu paralleler Stellung der Sehaxen, daraus folgt aber nicht, dass jenen Irritationerscheinungen musculäre Asthenopie zu Grunde liege, denn dasselbe ist überhaupt die Regel bei Myopie mittleren Grades, auch wenn keine Asthenopie vorhanden ist.

Die Untersuchung mit Prismen ergibt ganz andere Resultate, wenn man den Versuch mit Zuhülfenahme der corrigirenden Concavgläser ausführt. Die dabei nothwendige Accommodationsanspannung unterhält die Sehaxenconvergenz in derselben Weise wie es bei Emmetropen der Fall ist.

Auch hier macht sich, wenn die binoculare Fixation aufgehoben wird, die Neigung zur Verringerung der Convergenz bald geltend. Gleichzeitig aber erschläft die Accommodation, und sobald die dadurch herbeigeführte Undeutlichkeit der Netzhautbilder dem Patienten störend wird, erfolgt mit der Anspannung der Accommodation auch eine vermehrte Innervation der Interni, welche nun sogar manchmal

über das Ziel hinauschiessst und eine geringe schnell vorübergehende Convergenz zur Folge hat.

Erfolgt dagegen unter diesen Umständen eine erhebliche und andauernde Verringerung der Convergenz sobald die binoculare Fixation durch Prismen aufgehoben wird, so beweist dies in der That eine Störung des normalen Zusammenhanges zwischen Sehaxenconvergenz und Accommodationsanspannung.

In den meisten dieser Fälle lässt sich das vorhandene Uebergewicht der recti externi auch dann nachweisen, wenn man mit parallelen Sehlinien entfernte Objecte fixiren lässt. Wählt man z. B. als Fixationsobject eine in etwa 20' Entfernung brennende Kerze, so treten häufig schon gekreuzte Doppelbilder auf, sobald man die beiden Gesichtsfelder dadurch differenzirt, dass man das eine Auge mit einem rothen Glas versieht. Noch sicherer geschieht dies, wenn man durch ein schwaches in verticaler Richtung ablenkendes Prisma die binoculare Fixation unmöglich macht.

Ausserdem zeigt es sich, dass durch Prismen mit der brechenden Kante nach aussen eine erheblich stärkere Divergenz der Sehaxen eingeleitet werden kann als unter normalen Verhältnissen. Oder anders ausgedrückt es werden erheblich stärkere Prismen, bis 20° oder mehr, durch Divergenz überwunden.

Auffallender Weise ist trotz ausgeprägten elastischen Uebergewichtes der externi der durch das Maximum der Convergenz erreichbare nächste Punkt keineswegs immer vom Auge abgerückt.

Musculäre Asthenopie ist viel seltener als die accommodative. Sie kann vorkommen bei jedem Brechzustand, bei Emmetropie sowohl als bei Hypermetropie oder Astigmatismus. Bei Myopie sind es hauptsächlich die geringeren Grade, welche sich mit musculärer Asthenopie verbinden; bei höheren Graden von Myopie wird die Ermüdung der recti interni dadurch verhütet, dass relative Divergenz zustande kommt. Das Lesen beginnt z. B. binocular allein nach einiger Zeit weicht das eine Auge ab, unwillkürlich und unbewusst, die Patienten klagen dabei nicht über Ermüdung sondern bemerken nur, dass sich die eine Blattseite über die andere schiebt, lernen es aber meistens bald die aus der Diplopie hervorgehenden Störungen zu vermeiden.

Zur Heilung der musculären Asthenopie steht uns sowohl die palliative Hülfe prismatischer Gläser, als ein operatives Verfahren zur Disposition.

Aus dem pg. 85 über die Anwendung der prismatischen Brillen gesagtem ergibt sich, dass dieselben bei musculärer Asthenopie besonders dann mit Vortheil verwendet werden können, wenn es mög-

lich ist, eine Arbeitsdistanz von mindestens 10 bis 12 Zoll zu benutzen.

Es wird durchschnittlich das zweckmässigste sein, die Behandlung zunächst mit dieser palliativen Hülfe einzuleiten, da die normalen Spannungsverhältnisse der Muskeln sich mit der Zeit ausgleichen können. Ich habe dies besonders in solchen Fällen gesehen, in welchen trotz ausgesprochener Neigung zu Divergenz dennoch der normale Nahepunkt der Convergenz ohne besondere Schwierigkeit erreicht werden konnte.

Die Prismen von etwa 4 bis höchstens 6 Grad werden mit der brechenden Kante nach aussen in ein Brillengestell gefasst und natürlich nur für nahe Objecte, niemals für die Entfernung benutzt, da kein Grund vorliegt eine absolute Divergenz der Sehlinien einzuleiten.

Die operative Behandlung besteht in der Tenotomie der recti externi. Es lässt sich damit unter Umständen eine radicale Heilung erreichen, nur muss man sich dagegen sicher stellen, dass nicht eine lediglich dynamische Divergenz in ein reelles convergirendes Schielen umgewandelt werde.

Man wird die Tenotomie überall da ohne diese Befürchtung ausführen können, wo das Vorhandensein eines elastischen Uebergewichtes der externi nachgewiesen ist. Macht sich beim Sehen in die Ferne eine Neigung zu Divergenz bemerklich, und werden dabei ungewöhnlich starke Prismen durch absolute Divergenz der Sehlinien überwunden, so kann man mit Sicherheit darauf rechnen, dass auch nach der Tenotomie der externi keine störende Convergenz zurückbleibt.

Der Regel nach wird die Rücklagerung des Externus an jenem Auge auszuführen sein, welches bei anhaltender Convergenz am meisten die Neigung zeigt nach aussen abzuweichen. In manchen Fällen erweist sich die Tenotomie beider Externi als nothwendig.

Kommt Insufficienz der Interni vor, ohne elastisches Uebergewicht der externi, so ist auf die Rücklagerung der letzteren zu verzichten und es bleibt dann nur die Anwendung prismatischer Brillen übrig.

Schielen nach oben und unten.

In Verbindung mit hochgradiger Convergenz kommt nicht selten, wie bereits erwähnt, eine Höhenabweichung vor, welche in der Regel lediglich als ein begleitendes Symptom auftritt, keiner besonderen Correction bedarf, und mit Beseitigung der Convergenz verschwindet.

Viel seltener kommt eine andere Gruppe von Fällen vor, in welchen der Höhenunterschied ohne wesentliche oder mit nur geringer Seitenablenkung besteht, und einen deutlich concomitirenden Character zeigt. Wird z. B. ein nach oben schielendes Auge zur Fixation eingestellt, so macht das andere eine begleitende Bewegung nach unten u. s. w.

Der Höhenunterschied bleibt sich unter diesen Umständen nicht bei allen Blickrichtungen gleich. In der Regel ist die Abweichung nach oben am stärksten bei medialer, am geringsten bei lateraler Blickrichtung; während umgekehrt beim Schielen nach unten die Ablenkung am auffallendsten ist bei lateralem Blick und bei medialem verschwindet. Während also die Hornhaut des gesunden Auges eine horizontale Bahn durchläuft, bewegt sich die Hornhaut des schielenden in einer schiefen gegen den innern Augenwinkel aufsteigenden, gegen den äussern absteigenden Ebene.

Es ist nicht möglich diesen eigenthümlichen Bewegungsmodus auf die Wirkung irgend eines bestimmten Muskels zu beziehen. Viel seltener noch ist es der Fall, dass die Höhenabweichung bei allen Blickrichtungen unverändert bleibt, und sie darf dann als eine vermehrte Anspannung der nach oben oder unten wirkenden Muskeln aufgefasst werden.

Doppelbilder sind in den meisten Fällen von Höhenabweichung vorhanden und stehen mit der Stellung der Augen in Uebereinstimmung.

Auf die operative Behandlung finden dieselben Grundsätze Anwendung, welche bei Gelegenheit der nach Augenmuskellähmungen zurückbleibenden Höhenabweichungen auseinandergesetzt wurden.

Die Schieloperation.

Die operative Behandlung des Schielens wurde zuerst von Stromeyer (1838) angeregt und bald darauf (1839) von Dieffenbach methodisch cultivirt.

Der nächste Zweck der Schieloperation, wie sie jetzt ausgeführt wird, ist der, die Sehne des verkürzten Muskels hart an der Sclera abzulösen: der directe Zusammenhang zwischen dem Muskel und dem Bulbus wird dadurch aufgehoben, ein indirecter Zusammenhang bleibt bestehen durch die Verbindungen des Muskels mit der Tenon'schen Kapsel und mit der Conjunctiva. Je nachdem auch

dieser indirecte Zusammenhang mehr oder weniger gelockert wird, fällt der Effect der Operation grösser oder geringer aus.

Für gewöhnlich empfiehlt sich folgende Operationstechnik: Der zweckmässig gelagerte Patient wird chloroformirt, die Lidspalte wird durch einen Assistenten oder mittelst eines Sperrelevateurs geöffnet gehalten. Mittelst einer dem abzulösenden Muskel diametral gegenüber, und in der Nähe der Hornhaut angelegten Fixirpincette wird der Bulbus fixirt und in eine Stellung gerollt, welche das Operations-terrain frei legt. Gerade über der Sehne des Muskels oder nur wenig vor derselben nach der Hornhaut zu, wird die Conjunctiva mit einer Pincette in eine Falte gehoben und incidirt. Man kann die Incision rechtwinklig auf die Richtung der Sehneninsertion anlegen, was den Vortheil hat, dass die Wunde nach der Operation weniger klappt, oder man incidirt die Conjunctiva parallel zur Insertion, wodurch die letztere etwas besser frei gelegt wird. Die Conjunctiva wird nun nach der Peripherie hin durch kurze Scheerenschnitte gelockert, und zwar bei Strabismus convergens bis unter die Thränen-caruncel. Darauf wird die Pincette gerade auf den Muskel dicht hinter der Insertion aufgesetzt, der Muskel womöglich in seiner ganzen Breite gefasst und angezogen. Die Insertion wird zuerst in der Mitte des Muskels mit der Scheere durchtrennt, darauf das eine Blatt derselben zwischen Muskel und Sclera erst nach der einen Seite, dann nach der anderen eingeschoben, und die Sehne hart an der Sclera abgelöst. Schliesslich überzeugt man sich durch Einführen des geknüpften Schiellakens, dass auch an der Grenze der Insertion keine Sehnenfäden mehr stehen geblieben sind.

Man muss dem Gesagten zu Folge bei der Ausführung der Operation die Lage der Sehneninsertion berücksichtigen. Die Insertion des Rect. internus befindet sich, im horizontalen Meridian gemessen, etwa 6 Mm. vom Hornhantrand entfernt, die des externus etwa 8 Mm., die des Rect. superior und inferior ebenfalls 7—8 Mm.

Dem Rath, die Conjunctivalwunde möglichst nahe am Hornhautrand anzulegen, kann ich nicht beistimmen. Man befindet sich dabei so weit entfernt von der Sehneninsertion, dass der stumpfe Haken, welchen man dann unter dieselbe einführen muss, ehe man sie einschneiden kann, einen verhältnissmässig weiten Weg unter der Conjunctiva zurückzulegen hat. Schon hierbei wird die Conjunctivalwunde gewöhnlich weiter eingerissen, noch mehr aber, wenn man dann vorschriftsmässig den Haken umlegt, um die Sehne anzuspannen.

Die Scheere, deren man sich bei der Operation bedient, darf stechende, sondern muss eine leicht abgerundete Spitze haben,

am bequemsten operirt man mit einer leicht auf die Fläche gekrümmten Scheere.

Die vollzogene Ablösung der Sehne von der Sclera macht sich kenntlich durch eine deutliche Beweglichkeitsbeschränkung nach der Seite des rückgelagerten Muskels hin. Es darf nur eine Beschränkung, aber keine völlige Aufhebung der Beweglichkeit vorhanden sein, weil der Muskel immer noch in mittelbarer Verbindung mit der Sclera bleibt.

Ist dagegen gar keine Beweglichkeitsbeschränkung vorhanden, oder ist sie zu gering, so ist zunächst zu vermuthen, dass einzelne Sehnenfäden an der Grenze der Insertion stehen geblieben sind. Dieselben sind dann mit einem kleinen Schielhaken aufzusuchen und nachträglich abzulösen.

Sehr selten geschieht es, dass der Muskel hinter seiner physiologischen Insertion noch durch ein straffes Bindegewebe mit der Sclera verbunden ist. In diesen Fällen ist die sorgfältige Ablösung des Muskels bis an das hintere Ende der Insertion indicirt, aber nicht in allen Fällen ausführbar.*)

Abgesehen von diesem sehr seltenen Zufall, sollte die Operation immer erst dann als vollendet betrachtet werden, wenn eine deutliche Beweglichkeitsbeschränkung nachweisbar ist.

Wenn nach der Operation die Conjunctivalwunde zu weit klafft, so kann sie mit einem feinen Seidenfaden vereinigt werden. Es ist zweckmässig, wenn man lediglich die Vereinigung der Conjunctivalwunde durch die Sutura erreichen will, dieselbe parallel zur Richtung der Sehneninsertion und nur ganz oberflächlich durch die Conjunctiva so einzulegen, dass nur möglichst wenig subconjunctivales Gewebe mitgefasst wird; schon deshalb, weil sie dann nach einigen Tagen durchschneidet, und nicht besonders entfernt zu werden braucht.

Die Nachbehandlung besteht in kalten Umschlägen oder sofortiger Anlegung eines leichten Verbandes.

Nach Ablösung seiner Sehne von der Sclera zieht sich der Muskel zurück, so weit, als seine elastische Spannung es erfordert und seine Verbindungen mit der Tenon'schen Kapsel und der Conjunctiva es erlauben. Gleichzeitig lenkt der Antagonist das Auge nach seiner Seite ab, bis die antagonistisch wirkenden Spannungen sich ausgeglichen haben. Das Maximum dieser Wirkung wird dann erreicht sein, wenn das vordere Ende des abgelösten Muskels relativ zu einem in der Orbita fixirt gedachten Coordinaten System wieder an den-

*) v. Graefe, Archiv. f. Ophthal. IX. 2. pg. 32.

selben Punkt des Raumes geführt ist, an welchem es sich vor der Operation befand. Der dann vorhandene Abstand zwischen dem vorderen Ende des Muskels und seiner Insertionsleiste an der Sclera, ist das Maass der unmittelbar nach der Operation vorhandenen Rücklagerung des Muskels und offenbar gleich der in Bezug auf die Stellung des Auges erreichten Correction, denn natürlich wird zugleich mit der Insertionsleiste des Muskels an der Sclera auch der Mittelpunkt der Cornea nach der Seite des Antagonisten gerollt.

Nach einigen Tagen kommt eine festere Verwachsung des Muskels mit der Sclera in einer der ursprünglichen Insertion parallelen, aber weiter nach rückwärts gelegenen Linie zu Stande. Der Einfluss des Muskels auf den Bulbus wird dadurch unmittelbarer und kräftiger, die Beweglichkeit nimmt zu, gleichzeitig aber pflegt sich der in Bezug auf die Stellung der Cornea sofort nach der Operation vorhandene Effect mehr oder weniger zu vermindern. Wahrscheinlich wird durch Contraction des in der Wunde sich entwickelnden Narbengewebes das vordere Ende des abgelösten Muskels wieder etwas nach vorn gezogen, und zwar um so mehr, je schwächer der Antagonist ist. Es kann auf diese Weise geschehen, dass anfänglich ein recht befriedigender unmittelbarer Operationseffect sich schliesslich als ungenügend herausstellt.

Schon aus dem eben Gesagten ergibt sich, dass der durch die Schieloperation erreichte Endeffect in Bezug auf die Stellung des Auges sehr verschieden ausfällt. Verrichten wir z. B. die Tenotomie des Rectus externus wegen muscularer Asthenopie, so ist es geradezu ein Kunstfehler, wenn durch die Operation überhaupt eine dauernde Veränderung der Stellung des Auges eingeleitet wird. Allerdings haben wir es in diesen Fällen ausser den praexistirenden Spannungsverhältnissen der Augenmuskeln auch noch dem regulirenden Einfluss der binocularen Fixation zu danken, dass die unmittelbar nach der Operation meistens vorhandene Convergenz nicht bleibend wird. Aber auch ohne irgend welche Betheiligung des binocularen Sehens kann es geschehen, dass der endgültige Effect nur sehr unbedeutend ausfällt. Wir rechnen eben bei der Tenotomie auf eine hinreichende elastische Kraft des Antagonisten, und es ist einleuchtend, dass alle Rücklagerung des verkürzten Muskels keinen Effect auf die Stellung des Auges ausüben würde, wenn gar keine antagonistische Kraft in Wirkung träte, um das Auge nach der entgegengesetzten Richtung hin abzulenken. Der Endeffect der Operation hängt also auch noch ab von der elastischen Spannung des Antagonisten.

Endlich aber kommen noch andere complicirtere Verhältnisse

zur Geltung. In manchen Fällen von Hypermetropie mit Strabismus convergens übt nach der Schieloperation, auch wenn keine binoculare Fixation vorhanden ist, die Correction der Hypermetropie einen deutlichen Einfluss aus; ein störender Strabismus convergens kehrt zurück, sobald der Gebrauch der Convexgläser ausgesetzt wird. Dass so etwas überhaupt vorkommt, erklärt sich aus dem nachgewiesenen Zusammenhang zwischen Hypermetropie und Strabismus convergens, auffallend ist nur, dass es nicht häufiger geschieht.

Schliesslich fällt der Endeffect bei den verschiedenen Muskeln etwas verschieden aus, und zwar für divergirendes Schielen geringer als für convergirendes.

Bei genügender elastischer Spannung des Antagonisten kann man durch die Tenotomie des Rectus internus eine Correction der Stellung um etwa 4 Mm. erreichen, wenn man nicht etwa durch zu ausgedehnte Lockerung der indirecten Verbindungen zwischen Muskel und Bulbus die Beweglichkeit des Auges in unverhältnissmässiger Weise beschränken will.

Je weiter wir nämlich die vordere Insertion des Muskels auf die Sclera zurückschieben, um so eher wird der rückgelagerte Muskel bei seiner Contraction die Grenze erreichen, jenseits welcher er keinen weiteren Einfluss auf die Stellung des Auges ausüben kann. Eine Beschränkung der Beweglichkeit wird also in derselben Richtung zurückbleiben, in welcher das Auge beim Schielen abwich. Diese Beweglichkeitsbeschränkung macht sich aus denselben Gründen aus denen etwas ähnliches auch im Normalzustande stattfindet, (vergl. pg. 119) bei den Convergenzbewegungen noch deutlicher bemerklich als bei den associirten.

Eine Correction von 4 Mm., welche sich ohne störende Beschränkung der Beweglichkeit erreichen lässt, ist nun allerdings für die meisten Fälle von Schielen nicht genügend, doch besitzen wir ein sehr einfaches Mittel, den Effect in Bezug auf die Correction zu verdoppeln, ohne zu grosse Opfer an Beweglichkeit zu bringen. Es lässt sich dies dadurch erreichen, dass man die Operation in symmetrischer Weise auf beide Augen vertheilt. Wenn wir z. B. bei Strabismus convergens beide Recti interni oder bei divergens beide externi ablösen, so werden sich die Effecte für die Correction der Stellung summiren, während die Beweglichkeitsdefecte nach beiden Seiten des Blickfeldes hin, aber nur in geringerem Grade sich bemerklich machen.

Lässt sich sicher vorausschen, dass mindestens 2 Operationen nöthig sein werden, so kann man der Zeitersparniss wegen beide Augen in einer Sitzung operiren. Wünscht man dabei einen mög-

lichst grossen Effect zu erreichen, so ist es zweckmässiger nach der Operation eine leicht divergente Stellung der Sehaxen etwa 24–36 Stunden lang zu unterhalten. Man verfährt dazu auf folgende Weise: Dicht am äusseren Hornhautrand wird eine Suture so angelegt, dass die Nadel zunächst etwas oberhalb des horizontalen Meridians in die Conjunctiva eingeführt und etwa $2\frac{1}{2}$ Mm. tiefer wieder ausgestochen wird; darauf wird die Nadel nochmals etwa $2\frac{1}{2}$ Mm. oberhalb des horizontalen Meridians in die Conjunctiva eingestochen und unter dem ersten Einstichpunkte ausgeführt. Die Conjunctiva wird also in einer Ausdehnung von etwa 5 Mm. in einer sehr haltbaren Weise gefasst. Die Fadenenden werden dann angezogen (aber nicht in einen Knoten geschlagen), und bei Strabismus convergens zum äusseren Lidwinkel hinausgeführt, um an der Schläfe mit Heftpflaster und Collodium befestigt zu werden. Bei Strabismus divergens werden die Fäden auf dieselbe Weise eingelegt, aber auf dem Nasenrücken befestigt, welcher wenn er zu niedrig ist, so dass die Fäden auf der Cornea reiben könnten, durch eine Heftpflasterrolle erhöht werden muss.

Will man die Fäden wieder entfernen, so genügt es, den einen derselben hart an der Conjunctiva durchzuschneiden, wonach sich die Fadenschlinge leicht aus der Conjunctiva herausziehen lässt. So lange die Fäden liegen, ist es zweckmässig, die Augen mit einer Binoculusbinde geschlossen zu halten.

Erweist sich auch die beiderseitige Operation als unzureichend, so kann eine Wiederholung der Operation an dem ursprünglich schielenden oder auch an beiden Augen vorgenommen werden.

Zur Verstärkung des Operationseffectes hört man manchmal den Rath geben, das Auge anhaltend nach der dem Schielen entgegengesetzten Seite gerichtet zu halten. Es liegt auf der Hand, dass davon nichts zu erwarten ist; man versuche nur selbst, wie lange man eine excentrische Blickrichtung zu ertragen im Stande ist; schon nach wenigen Minuten erfolgt Ermüdung des Muskels und unwillkürlich wird statt des Auges der Kopf gedreht. Nicht viel mehr leisten die sogenannten Schielbrillen, welche das eine Auge ganz verdecken und dem anderen nur eine excentrische, der Richtung des Schielens entgegengesetzte Oeffnung bieten.

Seltener als eine Indication zur Steigerung der Wirkung liegt der Wunsch vor den unmittelbaren Effect der Schieloperation zu verringern. Dieser Zweck lässt sich erreichen durch eine Suture der Conjunctivalwunde, welche man in der Richtung des Muskels, und so anlegt, dass auch das subjonctivale Gewebe, besonders in der Nähe des vorderen Muskelendes mit gefasst wird. Der Muskel

wird dadurch nach vorn gezogen oder doch an einem zu weiten Zurückweichen gehindert.

Fast immer lässt sich durch die Schieloperation ein cosmetisch befriedigendes Resultat erreichen. Den Einfluss auf die Sehschärfe des schielenden Auges und auf das binoculare Sehen hat man dagegen überschätzt. Die mehrfach aufgestellte Behauptung, dass als unmittelbare Folge der Durchschneidung eines Augenmuskels eine erhebliche Besserung der Sehschärfe eintreten könne, steht so sehr mit allen Gesetzen der Physiologie in Widerspruch, dass darüber denn doch noch Untersuchungen ad hoc angestellt, und mit allen Garantien der Genauigkeit umgeben werden müssten. Nur Sehprüfungen, welche vor der Operation mehrfach wiederholt und mit Consequenz durchgeführt sind, welche sowohl die Sehschärfe für die Ferne als für die Nähe berücksichtigen, und zwar letzteres mit Zuhilfenahme von Convexgläsern oder Calabarextract, könnten gegenüber einer so völlig unwahrscheinlichen Behauptung als beweisend anerkannt werden. Ich selbst habe bei derartig angestellten Untersuchungen keinen unmittelbaren Einfluss der Tenotomie auf die Sehschärfe gefunden.

Auch auf die Wiederherstellung eines normalen binocularen Sehens übt die Schieloperation keinen directen Einfluss aus, abgesehen von den verhältnissmässig seltenen Fällen, in welchen schon vor derselben ein normales Correspondenzverhältniss der Netzhäute bestand und sich durch eine dem entsprechende Diplopie kundgab.

v. Graefe*) behauptet zwar, dass nur etwa die Hälfte sämmtlicher Schielenden nach der Operation für den gemeinschaftlichen Sehact unempfindlich bleibt, indess, es ergibt sich aus dem Zusammenhang, dass für die andere Hälfte nichts weiter in Anspruch genommen wird, als die Möglichkeit, auf irgend eine Weise Doppelbilder wahrzunehmen. Das ist noch lange keine Wiederherstellung eines normalen binocularen Sehens.

Auch Knapp**) behauptet, in 50 pCt. seiner Fälle die Wiederherstellung einer binocularen Fixation erreicht zu haben, setzt aber sofort hinzu, dass das nicht gleichbedeutend sei mit binocularem Einfachsehen oder stereoscopischen Sehen und dass sich bei manchen dieser binocular Fixirenden mit Prismen auf keine Weise Doppelbilder provociren liessen. Natürlich hat diese Art von bino-

*) Arch. f. Ophth. III. 1., pg. 235.

**) Klin. Monatsbl. 1863, pg. 472.

cularer Fixation mit einem normalen binocularen Einfachsehen nichts gemein.

Bei weitem in den meisten Fällen kann man vor der Operation durch Untersuchung des binocularen Sehens mit Prismen oder dem Stereoscop den Nachweis führen, dass überhaupt gar keine Disposition zur binocularen Verschmelzung der Netzhautbilder vorhanden ist, und meinen Erfahrungen nach halte ich es für das wahrscheinlichste, dass hieran durch die Operation nichts geändert wird. Selbst in Fällen, in welchen bei beiderseitiger guter Sehschärfe vor der Operation noch deutliche Reste eines vorhanden gewesenen normalen binocularen Sehactes nachweisbar waren, dann durch die Operation eine anscheinend völlig richtige Fixation erreicht und durch mehrere Monate langen Bestand gesichert war, trat kein normales binoculares Sehen wieder ein. Zwar wurden mit Hülfe von Prismen Doppelbilder leicht provocirt und ihre Stellung richtig angegeben, es konnte sogar mit dem Stereoscop eine unzweifelhafte Verschmelzung beider Netzhautbilder erreicht werden, wenn sie auch nicht allemal von selbst eintrat, und dennoch fiel der Hering'sche Fallversuch negativ aus. Es war also durch die Operation die Möglichkeit eines normalen binocularen Sehens wieder hergestellt, aber es wurde von dieser Möglichkeit für gewöhnlich kein Gebrauch gemacht.

Diese Resultate sind nicht ohne practische Consequenzen. In vielen Fällen von Strabismus convergens mit Hypermetropie ist der Winkel zwischen Hornhautaxe und Sehlinie ungewöhnlich gross. Gerade so gut, wie dies bei richtiger binocularer Fixation einen scheinbaren Strabismus divergens veranlasst, hat es bei Strabismus convergens die Consequenz, dass eine cosmetisch völlig befriedigende Stellung vorhanden sein kann, trotzdem dass eine fortbestehende Convergenz der Sehlinien deutlich zu Tage tritt, sobald man die Fixation zwischen beiden Augen wechseln lässt. Die Beseitigung dieses letzten Restes von Convergenz würde, wenn keine Aussicht zur Wiederherstellung eines normalen binocularen Sehens vorhanden ist, dem Patienten keinen Vortheil bringen, sondern lediglich das bereits erreichte cosmetische Resultat verschlechtern, indem bei richtiger Stellung der Sehlinien ein scheinbarer Strabismus divergens in auffallender Weise hervortreten würde.

Nicht in allen Fällen von Strabismus convergens, in welchen Hypermetropie vorhanden ist, ist es nothwendig, dieselbe nach der Operation durch Convexgläser zu corrigiren, doch kommen Fälle vor, in welchen die Correction der Hypermetropie zur Beseitigung des Schielens durchaus erforderlich ist. Es ist dies allemal dann zu

vermuthen, wenn trotz eines anfänglich genügenden Effectes innerhalb der ersten Wochen nach der Operation die Convergenz sich rasch wieder von Neuem entwickelt.

Es mögen schliesslich noch einige Eigenthümlichkeiten der Augenbewegung ihre Erwähnung finden, welche nach der Schieloperation auftreten können. Manchmal zeigt sich nach einseitiger Rücklagerung des Rectus internus eine auffallende Differenz im Schielwinkel beim Wechsel der Fixation. War z. B. ein rechtsseitiger Strabismus convergens von 6—7 Mm. vorhanden, welcher durch eine Rücklagerung des rechten Rectus internus auf 3—4 Mm. ermässigt wurde, so kann es geschehen, dass bei Fixation mit dem rechten Auge das linke nicht um 3—4 Millimeter sondern um 6—7 Mm. nach Innen abweicht. Während also der Rectus externus das rechte Auge um 3—4 Mm. nach rechts dreht, wendet der Rectus internus das linke Auge gleichzeitig um 6—7 Mm. nach derselben Richtung: es scheint demnach eine auffallende Ungleichheit der associirten Bewegungen vorzuliegen. Die Thatsache begreift sich indessen, wenn man bedenkt, dass es sich dabei häufig nicht lediglich um eine associirte, sondern zugleich um eine accommodative Bewegung handelt. In der Regel befindet sich auch das Fixirobject nahe genug am Patienten um selbst bei Emmetropie eine Anspannung der Accommodation zu erfordern. Ist beiderseits Hypermetropie aber in verschiedenem Grade vorhanden, so bedarf das Factum keiner weiteren Erklärung, denn unter diesen Umständen zeigt auch vor der Operation der Schielwinkel beim Wechsel der Fixation eine deutliche Ungleichheit. Aber auch wenn keine Refraktionsdifferenz besteht, kann die mit der Accommodation verbundene Innervation des Rectus internus auf dem nicht operirten Auge eine stärkere Convergenzbewegung zur Folge haben als auf dem andern, dessen Internus rückgelagert und dessen Beweglichkeit beschränkt ist. Die Beweglichkeitsbeschränkung tritt ja eben bei den accommodativen Bewegungen früher ein als bei den associirten.

Eine andere Eigenthümlichkeit, welche ebenfalls manchmal nach der Schieloperation auftritt, ist die, dass das schielende Auge, wenn es zur Fixation eingestellt werden soll, mit einer zuckenden Bewegung über das Ziel hinausschiesst und dann erst zu einer richtigen Fixation zurückkehrt. Das Phänomen pflegt, wenn es vorkommt, nur während einiger Tage nach der Operation deutlich zu sein und dann allmählig zu verschwinden. Offenbar ist in diesen Fällen der normale Zusammenhang zwischen der Excentrisität des Netzhautbildes und der Augenbewegung, welche nöthig ist, um das Bild

mit der macula lutea aufzufangen, durch die Operation aufgehoben, und entwickelt sich erst allmählig in einer den Verhältnissen entsprechenden Weise von Neuem.

Da viele Fälle von Strabismus convergens in den ersten Lebensjahren entstehen, so wird häufig die Frage aufgeworfen, ob das kindliche Alter auch zur Vornahme der Schieloperation geeignet sei. Im Allgemeinen lässt sich die Frage bejahen, es ist sogar möglich, dass im Kindesalter die Wiederherstellung eines normalen binocularen Sehactes leichter geschieht als später. Andererseits aber ist daran zu erinnern, dass die Beihülfe, welche für manche Fälle von Strabismus convergens durch die Correction der Hypermetropie geboten wird, doch erst in einem etwas entwickelteren Alter ausführbar ist.

Die Vorlagerung der Augenmuskeln wurde bisher hauptsächlich zu dem Zwecke ausgeführt, entstellende Deviationen, welche als excessive Effecte von Schieloperationen zurückgeblieben waren, auszugleichen. Es liegt hier nicht im Plane, die zu diesem Zwecke angewendeten Methoden geschichtlich zu entwickeln, sondern es soll nur eine Technik angegeben werden, welche ich als eine Vervollkommnung der von J. Guérin, v. Graefe, Critchett, Knapp, Liebreich und Snellen cultivirten Methoden betrachten zu dürfen glaube.

Zunächst wird der verkürzte Muskel auf die oben beschriebene Weise abgelöst und dann die Vorlagerung auf folgende Weise ausgeführt:

Die Conjunctiva wird gerade auf der Insertion des vorzulagernden Muskels und in der ganzen Ausdehnung desselben incidirt, dann nebst dem subconjunctivalen Gewebe durch flache hart auf der Sclera geführte Scheerenschnitte bis zum Hornhautrand und in einem Umfang, welcher der Breite der Sehneninsertion (10—12 Mm.) entspricht, gelockert. Auch der Zusammenhang zwischen der vorderen Fläche des Muskels und der Conjunctiva wird auf eine Strecke von etwa 5 Mm. gelöst.

Da die Conjunctiva dabei besonders am Hornhautrand nicht gefenstert werden darf, so operirt man am besten mit einer feinen an den Spitzen abgerundeten Scheere.

Darauf wird an dem einen Ende der Muskeinsertion eine kleine Incision der Tenon'schen Kapsel gemacht, durch welche man einen flach gekrümmten stumpfen Haken zwischen Muskel und Sclera durchschiebt; am anderen Ende der Insertion wird ebenfalls die Tenon'sche Kapsel auf dem Haken so weit incidirt, dass derselbe frei zu Tage tritt.

Jetzt geht man sofort dazu über, die Suturen in den Muskel einzulegen.

Ein feiner gewachster, mit zwei Nadeln versehener Seidenfaden wird längs des Hakens geführt und hinter demselben, von der Sclerafläche des Muskels aus, so durchgestochen, dass die Fadenschlinge ein 2—3 Mm. breites Stück aus der Mitte der Sehne umfasst. Darauf wird an jedem Rande der Insertion ein ebenfalls mit zwei Nadeln versehener Faden in ähnlicher Weise angelegt.

Nun erst wird die Insertion vor dem Haken, hart an der Sclera, abgelöst, die Nadeln von der Sclerafläche des Conjunctivallappens aus, nahe am Hornhautrand durchgestochen und festgeknüpft. Es ist zweckmässig, wenn die einzelnen Fäden sich durch ihre Farbe von einander unterscheiden, damit man die zu einander gehörenden Fadenenden sofort heraus erkennt.

Von jeder Suture wird das eine Fadenende kurz abgeschnitten, das andere aber hinreichend lang gelassen, um das Herausnehmen der Suturen am zweiten oder dritten Tage zu erleichtern. Die Conjunctivalwunden werden, wenn es nothwendig erscheint, durch einige Suturen vereinigt.

Für die Nachbehandlung scheint es am zweckmässigsten, 24 bis 36 Stunden Eisumschläge machen zu lassen und dann einen Druckverband anzulegen.

Die hier empfohlene Technik, die Suturen in den Muskel einzulegen, ehe er von der Sclera abgelöst wird, ergiebt eine wesentliche Erleichterung des Verfahrens und macht die Operation weniger verletzend. Löst man in der bisher üblichen Weise den Muskel ab, ehe man ihn durch die Suturen gesichert hat, so zieht er sich, seiner Elasticität gemäss, zurück, und man muss dann mit der Pinzette in eine dunkle Tiefe tauchen, um ihn wieder hervorzuholen, fördert dabei aber nicht viel mehr als die gerade mit der Pinzette gefassten Faserbündel zu Tage, und muss für jede Suture, welche man einlegen will, dieses keineswegs angenehme Manöver wiederholen.

Die Indicationen dieses Verfahrens halte ich für ausgedehnter, als man sie für die bisher üblichen Vorlagerungsmethoden aufzustellen pflegte. Das Verfahren empfiehlt sich zunächst für alle Fälle von hochgradigen Strabismus convergens mit erheblicher Schwachsichtigkeit des schielenden Auges.

Vertheilt man unter diesen Umständen in der üblichen Weise die Operation auf beide Augen, so fällt der Effect an dem schielenden Auge, dessen Rectus externus in Folge der fortwährenden Dehnung verlängert und geschwächt worden ist, in der Regel recht un-

bedeutend aus, da die elastische Spannung des Antagonisten, durch welche die Rücklagerung des Externus erst für die Stellung des Auges verwerthet wird, eben zu gering ist. Den grössten Theil der Correction erreicht man unter diesen Umständen gewöhnlich durch die Operation am normalen Auge, bei welchem auch die elastische Spannung des Antagonisten normal ist. Die Vorlagerung giebt uns nun ein sehr einfaches Mittel an die Hand, durch Vermehrung der elastischen Spannung des Antagonisten einen recht ausgiebigen Effect zu erreichen. Selbst bei recht hochgradigem Strabismus convergens kann man fast immer darauf rechnen, auf die oben angegebene Weise durch eine Operation am schielenden Auge ein cosmetisch ganz befriedigendes Resultat zu erreichen.

Auch der Umstand kommt noch hinzu, dass manche Patienten mit hochgradiger Schwachsichtigkeit des schielenden Auges davor zurückschrecken, ihr einzig sehfähiges Auge einer Operation zu unterwerfen, welche lediglich cosmetische Zwecke verfolgt. Diese Befürchtungen mögen übertrieben sein, jedenfalls sind sie ebenso leicht begreiflich, als berücksichtigenswerth.

Den von v. Graefe*) erhobenen Einwurf, dass nach der Vornähung des Rectus externus ein zu tiefes Einsinken der Carunkel und eine zu beträchtliche Beweglichkeitsbeschränkung zurückbleibe, habe ich nicht bestätigt gefunden. In Fällen von hochgradigem Strabismus convergens mit Amblyopia amaurotica des schielenden Auges kommt man, wenn man sich auf die einfache Tenotomie beschränkt, mit weniger als 3 Operationen (2 am schielenden, eine am gesunden Auge) in der Regel nicht aus; die Carunkel ist dann auf beiden Augen eingesunken und auf dem schielenden gewiss nicht weniger als nach der Vornähung; ebenso verhält es sich mit der Beweglichkeitsbeschränkung, die ja ohnedem bei Amblyopia amaurotica des schielenden Auges nicht sehr in Betracht kommt.

Haben bei Strabismus convergens beide Augen ein brauchbares Sehvermögen, so wird die Vornähung kaum indicirt sein.

Für entstellenden Strabismus divergens bildet die Vornähung geradezu die Hauptmethode; bei hochgradiger Divergenz mit verloren gegangener Convergenzbewegung, ist das Resultat einer einfachen Tenotomie des externus denn doch zu gering, aber auch der Effect der Vornähung fällt etwas geringer aus als bei convergirendem Schielen. Da die Sehneninsertion des rectus externus 8 Mm. die des rectus internus nur 6 Mm. vom Hornhantrand entfernt liegt, so kann sie auch nur um ebenso viel vorgelagert werden, wenn man

* Arch. f. Ophth. Bd. IX. 2. pg. 48.

nicht etwa ein Stück vom vorderen Ende des Muskels abschneiden will. Immerhin aber wird man darauf rechnen dürfen, durch eine Vornähung des internus mit Tenotomie des externus am schielenden Auge. ebenso viel zu erreichen wie durch drei auf beide Augen vertheilte einfache Tenotomien des externus.

Für besonders hochgradige Fälle von Strabismus divergens empfiehlt sich die beiderseitige Vornähung der interni mit Rücklagerung der externi.

Der vorgelagerte Muskel verräth sich eine Zeit lang durch seine fleischrothe Färbung, welche durch die Conjunctiva hindurch schimmert. nach einigen Monaten verschwindet aber auch dieser kleine cosmetische Nachtheil.

Nystagmus.

Unter Nystagmus versteht man eine fortwährende oscillatorische Bewegung der Augen, welche gewöhnlich in horizontaler Richtung, manchmal mit gleichzeitiger Rotation um die Sehaxe, sehr selten in verticaler Richtung stattfindet. Manchmal wird der Nystagmus bei gewissen Stellungen des Auges stärker bei andern geringer.

In einigen Fällen sind mit den Bewegungen um die verticale Axe ähnliche Drehungen des Kopfes verbunden.

In den meisten Fällen entsteht Nystagmus im frühen Kindesalter. Vielleicht kommt er sogar angeboren vor. und es scheint, dass Schwachsichtigkeit auf die Entwicklung dieser Anomalie von grösstem Einfluss ist. Amblyopia congenita mit oder ohne Albinismus, Hornhauttrübungen nach Blenorrhöa neonatorum oder aus anderer Ursache. Cataracta congenita u. s. w. oder vollständige Erblindung im Kindesalter. führen daher recht häufig zu Nystagmus. In vielen Fällen ist das eine Auge in höherem Grade schwachsichtig als das andere. Jedenfalls müssen ausser der Schwachsichtigkeit noch andere wesentliche Ursachen mitwirken. da man gar nicht selten Fälle von recht erheblicher angeborener oder im Kindesalter acquirirter Schwachsichtigkeit ohne Nystagmus sieht. während anderseits, manchmal bei Nystagmus das Sehvermögen ein so gutes und für die gewöhnlichen Beschäftigungen als Lesen etc. ausreichendes ist. dass man kaum begreift wie die fortwährend in grossen Excursionen oscillirenden Netzhautbilder ein so scharfes Erkennen ermöglichen können. Auch die Scheinbewegungen der Objecte, welche man aus derselben Ursache erwarten sollte, kommen den Patienten in der Regel nicht zum

Bewusstsein Volle Sehschärfe scheint bei Nystagmus allerdings nicht vorzukommen.

In manchen Fällen ist gleichzeitig Strabismus convergens vorhanden, dessen operative Beseitigung durch den Nystagmus nicht behindert wird.

Manchmal erfolgt eine Verminderung des Nystagmus im späteren Lebensalter; therapeutische Resultate sind nicht zu erreichen.

ZWEITER THEIL.

KRANKHEITEN DER ORBITA, DER THRÄNENORGANE, DER
AUGENLIDER, CONJUNCTIVA, CORNEA, SCLERA UND IRIS,
DER LINSE UND DES GLASKÖRPEERS.



Krankheiten der Orbita.

Entzündung des Gewebes, und Caries oder Necrose der Wandungen der Orbita.

Die Entzündung des orbitalen Fett und Bindegewebes kommt als selbstständige Affection ziemlich selten vor, häufiger in Begleitung von Periostitis. Selbst Erkrankungen der benachbarten Knochen, der Basis cranii, der fossa zygomatica oder pterygopalatina können eine entzündliche Infiltration des Orbitalgewebes mit Hervortreibung und Beweglichkeitsstörung des Auges veranlassen. In ähnlicher Weise wirken Krankheitsvorgänge in den anstossenden Knochenhöhlen, in den sinus frontalis und ethmoidalis und in der Highmorshöhle, besonders dann, wenn Eiteransammlungen oder Neubildungen in denselben die knöchernen Wände der Orbita durchbrechen. Manchmal liegen traumatische Veranlassungen zu Grunde: Contusionen oder Verwundungen dieser Gegend, fremde Körper, welche in die Orbita eindringen oder Operationen, z. B. Schieloperation*) oder Exstirpation der Thränendrüse. Andere Fälle treten als puerperale Metastasen, als Theilerscheinungen von Rotz, oder in Begleitung von Gesichtserysipel auf: auch Typhus, Scharlach und Pocken werden als Veranlassungen angeführt, und endlich hat Leyden**) darauf aufmerksam gemacht, dass in Folge von eitriger Meningitis eine haemorrhagisch eitrige Entzündung des orbitalen Bindegewebes auftreten kann. Die aetiologische Verbindung zwischen beiden Affectionen würde sich aus dem von Schwalbe***) nachgewiesenen Zusammenhang zwischen dem Arachnoidalraum und dem die äussere Sehnervenscheide umge-

*) Desmarres: Maladies des yeux I. pg. 170. Paris 1854.

**) Virchow's Archiv für path. Anatomie 1864. B. 29. pg. 197.

***) Arch. f. microscop. Anatomie B. VI.

benden und in den Tenon'schen Raum übergehenden Lymphraum erklären lassen.

Die Symptome gestalten sich einigermaassen verschieden, je nachdem das gesammte orbitale Fettgewebe gleichmässig oder in einem mehr localisirten Heerde erkrankt.

Im letzteren Falle liegen meistens traumatische Ursachen oder circumscribte Periostitis der Orbita zu Grunde. Im ersteren Falle, bei der genuinen Entzündung des Fettgewebes entwickelt sich unter tiefsitzenden Schmerzen eine entzündliche Schwellung durch welche der Bulbus in der Richtung der Axe der Orbita nach vorn gedrängt wird; zugleich ist seine Beweglichkeit meistens nach allen Seiten hin ziemlich gleichmässig beeinträchtigt, da auch die Augenmuskeln an der haemorrhagisch eitrigen Entzündung theilnehmen. Bald gesellt sich dazu eine Anschwellung und Hyperaemie der Conjunctiva und der Lider.

Die Conjunctivalschwellung ist nicht immer vorhanden, kann aber erheblich werden, so dass die Uebergangsfalte wulstig hervorspringt und die Cornea von einer wallartigen Schwellung umgeben ist; ist die Protrusion des Bulbus nur gering, so kann sie durch die Conjunctivalschwellung verdeckt werden, und man könnte unter diesen Umständen, besonders wenn man die Entwicklung der Krankheit nicht von Anfang an verfolgen konnte, sich der Gefahr einer Verwechslung mit Blenorrhöe aussetzen, wenn nicht die Abwesenheit einer blenorrhöischen Secretion vor diesem Irrthum schützte. Die Lidschwellung besonders des obern Lides wird in der Regel beträchtlich, die Haut dunkelroth, glatt und glänzend, meistens sind auch Störungen des Allgemeinbefindens, Fiebererscheinungen u. s. w. vorhanden.

Nur selten erfolgt Zertheilung, meistens geht die Entzündung in Eiterung über; die Hantröthe wird dunkler, beim Umschlagen der Lider zeigt sich die Uebergangsfalte der Conjunctiva vorgetrieben manchmal schon gelblich durchscheinend, es wird Fluctuation zwischen Bulbus und Orbitalwand wahrnehmbar und endlich kommt der Abscess zum Aufbruch.

Fast genau dasselbe Krankheitsbild wie bei genuiner Entzündung des orbitalen Fettgewebes kann zustande kommen durch eitrige Periostitis der Orbita. Man wird das Vorhandensein derselben mit grosser Wahrscheinlichkeit annehmen können, wenn der Orbitalrand auf Druck empfindlich ist. Auch wird nach v. Graefe*) die Haut und das subcutane Bindegewebe bei Periostitis nicht so schnell

*) Klin. Monatsbl. f. Augenh. 1863. pg. 51.

wie bei genuiner Entzündung des Fettgewebes mitergriffen, sie bleibt längere Zeit intact, oder zeigt sich nur mit einem rosigen Anflug behaftet. Die secundaere Theilnahme des Bindegewebes concentrirt sich ferner bei Periostitis vorwaltend auf die Nachbarschaft der betreffenden Stelle und es wird daher der Bulbus häufig mehr nach einer Seite hin verdrängt, auch die Beschränkung der Beweglichkeit ist nach gewissen Richtungen stärker nach andern geringer. Immerhin bleibt die Diagnose häufig genug unsicher, bis zur Eröffnung des Abscesses; dann aber kann sowohl die Beschaffenheit des Eiters, welcher bei Affection der knöchernen Orbitalwandungen gewöhnlich den fötiden Geruch und die sonstigen Eigenschaften des Knocheneiters besitzt, als die Untersuchung mit der Sonde genauere Auskunft geben.

Die Prognose bietet nach verschiedenen Seiten hin Bedenken. Zunächst kann eine acut verlaufende Caries oder Necrose an der oberen Orbitalwand, leicht eine tödtliche Gehirnaffectio zur Folge haben; ausserdem aber wird das Sehvermögen in erheblicher Weise gefährdet.

Der Exophthalmos kann so stark werden, dass die Augen nicht mehr von den Lidern bedeckt werden können, in Folge dessen trübt sich die Cornea und geht endlich durch Verschwärung zu Grunde.

Häufiger wird das Auge nicht sowohl durch den Exophthalmos als durch den entzündlichen Process in der Orbita in Gefahr gebracht. Erblindung wird unter diesen Umständen gewöhnlich durch Neuritis optica veranlasst, in manchen Fällen wohl auch durch eine retrobulbaere Neuritis, welche nur durch ihren Endausgang, nämlich durch atrophische Degeneration des intraocularen Sehnervenendes sich ophthalmoscopisch zu erkennen giebt.

Seltener erfolgt Erblindung durch Netzhautablösung oder durch eitrige Iridochoroiditis; beide Complicationen lassen sich aus der durch Schwalbe nachgewiesenen Communication zwischen dem Tenon'schen Raum und dem von ihm beschriebenen Suprachoroidalen Lymphraum erklären.

Der Verlauf ist meistens acut und vorausgesetzt, dass kein Knochenleiden zu Grunde liegt, innerhalb einiger Wochen beendet, doch kommen auch Fälle von chronischen Entzündungen des orbitalen Bindegewebes mit endlichem Ausgang in Eiterung vor, welche sich monatelang hinziehen und die grössten diagnostischen Schwierigkeiten machen können. Auch nach der Eröffnung des Abscesses bleibt in diesen Fällen manchmal ein lang anhaltender Eiterausfluss bestehen, selbst wenn keine Knochenaffection vorhanden ist.

Mildere nicht eitrig-Entzündungsformen des orbitalen Bindege-

webes hat man unter dem Namen einer Entzündung der Tenon'schen Kapsel beschrieben: freilich wird man diese Bezeichnung nicht zu wörtlich verstehen dürfen, denn es ist nicht wahrscheinlich, dass ein Entzündungsprocess, welcher sich überhaupt durch deutliche Symptome verräth sich lediglich auf die Tenon'sche Kapsel beschränken sollte, ohne in das orbitale Bindegewebe überzugreifen. Die Symptome sind übrigens dieselben, wie bei der eben beschriebenen Orbitalentzündung nur minder entwickelt.

Die Lider sind normal oder ödematös geschwollen, die Conjunctiva besonders in die Uebergangsfalte und auf der Sclera hyperämisch und stark geschwellt, etwas Exophthalmos und leichte Beweglichkeitsbeschränkung sind vorhanden.

Die Prognose dieser milderen Fälle ist durchschnittlich gut, doch können auch sie Netzhautablösung veranlassen.

Der Verlauf ist meistens acut, kann aber ebenfalls chronisch werden.

Therapie. In leichten Fällen orbitaler Zellgewebsentzündung genügt es nach einer entsprechenden Antiphlogose sich auf warme Umschläge und Druckverband zu beschränken.

Tritt die Entzündung von Anfang an heftiger auf, so ist zunächst eine kräftigere Antiphlogose indicirt. Wird Uebergang in Eiterung wahrscheinlich so unterstützt man diesen Ausgang durch Kataplasmen und öffnet den Abscess sobald sich deutliche Fluctuation zeigt. Besonders dann, wenn sich Periostitis der Orbita vermuthen lässt, muss die Eröffnung möglichst bald vorgenommen werden, um wo möglich eine ausgedehnte Entblössung der Knochen zu verhüten.

Der Abscess wird zunächst durch einige Charpiefäden offen gehalten, und je nach den Umständen sofort oder erst nach einiger Zeit mit der Sonde untersucht. Es ist dabei die Beschaffenheit und Tiefe der Abscesshöhle und das Verhalten der Knochenwandungen festzustellen.

Man muss gleichzeitig daran denken, dass fremde Körper in der Orbita lange Zeit sich aufhalten und Ursache von Abscessbildung werden können, ohne dass über deren Vorhandensein vom Patienten in allen Fällen sichere Auskunft zu erhalten ist.

Ist die Abscesshöhle ausgedehnt, buchtig und erstreckt sie sich bis hinter den Bulbus, so muss dieselbe durch häufige Einspritzungen gereinigt und die äussere Oeffnung so lange offen gehalten werden bis der Abscess von der Tiefe aus verheilt. Am zweckmässigsten wird es in diesem Falle sein, eine Drainageröhre einzulegen um einen leichteren Ausfluss des Eiters zu sichern. Dasselbe Verfahren em-

pfeilt sich bei Knochenaffection, nur ist dann gleichzeitig für die Entfernung lockerer Knochenstücke zu sorgen.

Caries und Necrose des Orbitalrandes kommen am häufigsten vor am äussern untern Umfange desselben, meistens bei scrophulösen Kindern und zwar in der Mehrzahl der Fälle auf traumatische Veranlassung. Der demnächst am meisten zu Knochenerkrankung geneigte Theil des vorderen Orbitalabschnittes ist die Thränen-drüsengegend.

Ueber oder unter dem äussern Lidwinkel entwickelt sich meistens, aber nicht immer unter Hautröthung und Schmerzen eine Anschwellung, welche allmählig fluctuirend wird. Auch die Augenlider schwellen ödematös an, die Conjunctiva kommt in einen entzündlichen Zustand, es treten leichte Fiebererscheinungen ein, der Abscess spitzt sich zu und bricht endlich auf. Trotzdem halten die Entzündungserscheinungen der äussern Haut und der Conjunctiva an, die Eiterabsonderung in der Abscesshöhle dauert fort, die Durchbruchsöffnung wird fistulös und verwächst mit dem Periost, entblösste Knochenheile werden mit der Sonde wahrnehmbar; wenn die Lidschwellung rückgängig geworden, und die äussere Haut dicht mit dem Periost verwachsen ist, können sogar einzelne Strecken des cariösen Knochenrandes frei zu Tage liegen.

Endlich wird dadurch, dass auch die fascia tarsoorbitalis an die erkrankte Knochenstelle herangezogen und durch Uteration verkürzt wird, ein Ectropium des Lides eingeleitet.

Eine ganz ähnliche Form von Caries oder Necrose kommt bei bejahrten Individuen und meistens ohne bekannte Ursachen am oberen Orbitaldache vor und nimmt denselben Verlauf wie die Knochenerkrankungen am Rande der Orbita.

Kommen solche Fälle zeitig genug in Behandlung so ist der Abscess baldigst und so weit als möglich vom Orbitalrand entfernt zu eröffnen.

Exophthalmus durch Morbus Basedowii.

Die Basedow'sche Krankheit besteht in einem Symptomencomplex dessen wesentlichste Grundzüge gegeben sind in Herzklopfen, abnormer Pulsfrequenz (100 Schläge oder mehr in der Minute) Anschwellung der Schilddrüse und Exophthalmus. Manchmal kommen, besonders in der ersten Zeit der Erkrankung auch noch Verdauungsstörungen hinzu, bestehend in häufigem Erbrechen wässriger Massen.

Am Herzen ist anatomisch fast in allen Fällen eine Vergrößerung, meist mit Dilatation gefunden wurden, und zwar am stärksten am linken Ventrikel. Abnormitäten der Klappen waren nur in einer geringeren Anzahl von Fällen vorhanden, auch scheint sich die Herzhypertrophie erst im Verlaufe der Krankheit zu entwickeln.

Der Zustand der Schilddrüse ist schon bei Lebzeiten sehr verschieden. In der Regel ist ihre Anschwellung nicht so bedeutend, wie bei gewöhnlichen Kröpfen, doch finden sich auch beträchtliche Vergrößerungen. Das am meisten hervorstechende Symptom daran ist eine stärkere Entwicklung der Gefäße, welche nicht selten ein diastolisches Klopfen und Rauschen wahrnehmen lassen.

Anfänglich ist eine blosse Schwellung der Drüse vorhanden, dieselbe kann sich aber zu einem wahren Kropf ausbilden, welcher seine gewöhnlichen Stadien durchläuft indem er von sehr mässiger meist gleichförmiger Hyperplasie zur Gallert und Cystenbildung oder zur Bildung fibröser Induration in Knotenform fortschreitet.

Die Ursache des Exophthalmus liegt im Fettgewebe der Orbita, welches zuweilen hypertrophisch wird, meist aber wohl durch hyperämische, während des Lebens in der ersten Zeit durch Druck zu überwindende, und nach dem Tode leicht verschwindende Schwellung sich ausdehnt.*)

Der Exophthalmus ist in der Regel doppelseitig und gleichmässig, doch kommt es auch vor, dass er zunächst einseitig oder wenigstens stärker auf einer Seite eintritt. Er kann sehr gering sein, aber auch so beträchtlich werden, dass die Lidspalte nicht mehr geschlossen werden kann.

Ein werthvolles diagnostisches Kennzeichen besonders für den Beginn der Krankheit ist eine eigenthümliche Innervationsstörung des oberen Lides auf welche v. Graefe***) zuerst aufmerksam gemacht hat.

Während im Normalzustand das obere Lid die Hebung und Senkung der Visirebene in entsprechender Weise begleitet, ist diese Mitbewegung bei der Basedow'schen Krankheit fast völlig aufgehoben oder auf ein Minimum reducirt. Namentlich folgt bei Senkung der Cornea das obere Augenlid nicht. Dies ist keine directe Folge des Exophthalmos, denn bei Geschwülsten in der Orbita oder andern Protrusionsursachen sieht man das Symptom oft fehlen, wenngleich bei sehr hohen Graden die Lidbewegung natürlich genirt ist. Dagegen ist es bei den geringsten Graden von Exophthalmus in der

*) Vergl. Virchow; Die krankhaften Geschwülste B. III. 1. pg. 73—83.

**) Deutsche Klinik 1864. Nr. 16.

Basedow'schen Krankheit vorhanden, selbst da wo die Lage des Augapfels die physiologischen Grenzen noch kaum überschreitet.

Im Verlaufe der Krankheit kann das Symptom verschwinden während der Exophthalmus fortbesteht; in einem Fall sah v. Graefe sogar ein plötzliches Verschwinden des Symptoms nach einer Morphiuminjection.

v. Stellwag*) macht ausserdem darauf aufmerksam, dass auch eine ungewöhnlich weite Oeffnung der Lidspalte, so wie Seltenheit und Unvollständigkeit des unwillkürlichen Lidschlags zu den häufigern Symptomen gehören, und will diese Erscheinungen ebenso wie die mangelhafte Mitbewegung des oberen Lids auf eine Innervationsstörung des musc. orbicularis zurückführen.

Für diese Auffassung spricht allerdings der Umstand, dass Fälle vorkommen, in welchen bei aufgehobener Mitbewegung des oberen Augenlides, aber kaum nachweisbarer, jedenfalls zweifelhafter Protrusion der Augen, der willkürliche Schluss der Lidspalte nur mit stichtlicher Anstrengung möglich ist — eine bloss spastische Contraction der von H. Müller nachgewiesenen glatten Muskelfasern des oberen Lides dürfte doch kaum im Stande sein einem normal wirkenden Orbicularis ein erhebliches Gegengewicht zu bieten.

Die Augenbewegungen sind meistens frei, doch können sie bei hochgradigem Exophthalmus beeinträchtigt werden durch starke Dehnung der Muskeln, auch Augenmuskellähmungen und fettige Degeneration**) derselben sind constatirt worden.

Ist der Exophthalmus so hochgradig, dass die Cornea beim Schlafen nicht mehr bedeckt werden kann, so wird dadurch die Gefahr einer Erblindung durch Hornhautverschwärung eingeleitet; es scheint sogar dieser traurige Ausgang bei Basedow'scher Krankheit etwas häufiger vorzukommen, als in andern Fällen von chronischem Exophthalmus, weshalb v. Graefe***) geneigt ist einen neuroparalytischen Character der Hornhautaffection anzunehmen um so mehr, da in vorgerückten Graden des Uebels eine Herabsetzung der Hornhautsensibilität häufig nachweisbar ist.

Die gemeinschaftliche Ursache des zusammengesetzten Symptomencomplexes lässt sich wohl nur im Nervensystem suchen, doch lässt sich nicht behaupten, dass dieselbe bereits mit Sicherheit nachgewiesen sei. Die grosse Mehrzahl der Krankheitsfälle betrifft das weibliche Geschlecht, und entwickelt sich meistens in der Zeit der

*) Wiener med. Jahrbücher II. Heft 1869.

**) Recklinghausen: Deutsche Klinik 1863. Nr. 29. pg. 286.

***). Arch. f. Ophth. III. 2. pg. 290.

Pubertät oder im Wochenbett: ausserdem werden als Ursachen betrachtet, vorausgegangene schwere Erkrankungen z. B. Typhus, Erkältungen zumal des Halses. und am häufigsten die Chlorose. Bei Männern tritt nach v. Graefe die Krankheit nicht nur seltener, sondern auch durchschnittlich in etwas späterem Lebensalter als bei Frauen auf und erweist sich in ihrem Verlaufe als gefährlicher. Sowohl Erblindung durch Hornhautdestruction als tödtlicher Ausgang der Krankheit ist bei Männern trotz der geringeren Anzahl der Erkrankungsfälle überwiegend häufiger beobachtet worden als bei Frauen.

Der Tod erfolgt unter Zunahme aller Erscheinungen, zuweilen sehr schnell unter grossen Beängstigungen und Gehirnzufällen, meist allmählig unter Verfall der Ernährung und der Kräfte; copiose manchmal ruhrartige Durchfälle und Lungenblenorrhöe pflegen das Ende zu beschleunigen.

In andern Fällen, zumal bei noch kürzerer Krankheitsdauer tritt Heilung oder wenigstens eine Rückbildung der Erscheinungen auf ein sehr erträgliches Maass ein.

Jod hat sich selten, Digitalis manchmal nützlich erwiesen: auch Tinct. Veratri viridis wird empfohlen (mit 1 Tropfen täglich beginnend und langsam steigend. am besten in Verbindung mit Tinct. Opii. da das Mittel leicht Durchfall und Erbrechen verursacht). Eisenmittel, Kaltwasserbehandlung, Seebäder und kräftige Diät scheinen am meisten zu leisten.

Hornhautaffectionen, welche im Verlaufe der Krankheit eintreten erfordern Atropin und Druckverband.

Um das starke Klaffen der Lidspalte zu vermindern empfahl v. Graefe*) ursprünglich die Tarsoraphie, später die partielle Durchschneidung der Sehne des levator palpebrae superioris.

Exophthalmos aus Stauungsursachen.

Eine ganz ähnliche Form von Exophthalmos ist auf Stauungsursachen zurückzuführen, welche den Abfluss des Venenblutes aus der Orbita verhindern, z. B. Thrombose der vena ophthalmica oder Compression derselben durch Geschwülste.

Die Ursachen dieser seltenen Form von Exophthalmos lassen sich nicht immer feststellen. manchmal sind sie transitorischer Natur da die Affection spontan oder unterstützt durch eine ziemlich indif-

*) Arch. f. Ophth. III. 2. pg. 302. und Klin. Monatsbl. 1867. pg. 272.

ferente Behandlung im Laufe mehrerer Monate rückgängig werden kann.

Eine andere Gruppe hierhergehöriger Fälle bietet das eigenthümliche Phänomen eines pulsirenden Exophthalmos dar.

Das Pulsiren im Auge, in der Orbita, selbst in Stirn und Schläfe und das auscultatorisch wahrnehmbare begleitende Geräusch macht sich dem Patienten in quälender Weise fühlbar. Manchmal lässt sich der vorgetriebene Augapfel durch einen geeigneten Druck in die Orbita zurückdrängen, tritt aber mit Nachlass des Druckes sofort wieder hervor.

Die anatomischen Ursachen dieses pulsirenden Exophthalmos können ebensowohl innerhalb der Orbita, als ausserhalb derselben in der Schädelhöhle ihren Sitz haben.

Aneurysmen der arteria ophthalmica oder ihrer Aeste, oder der Carotis interna in der Gegend des sinus cavernosus, varicöse Ausdehnung der Orbitalvenen, Compression der vena ophthalmica durch Geschwülste sowie Thrombose derselben sind als Ursachen beobachtet worden. Häufig liegen traumatische Veranlassungen oder körperliche Anstrengungen zu Grunde denen der pulsirende Exophthalmos früher oder später nachfolgt, manchmal sind gar keine Veranlassungen zu ermitteln.

In der Voraussetzung dass ein Aneurysma das Pulsationsphänomen verursache, hat man in einer Reihe von Fällen die Unterbindung der Carotis communis ausgeführt, und zwar unter 31 von Zehender*) zusammengestellten Fällen 23mal mit gutem Erfolg, 2mal mit tödtlichem Ausgang. Die Digitalcompression der Carotis wurde in mehreren Fällen erfolglos, in einigen mit Erfolg angewendet.

Geschwülste der Orbita.

Geschwülste, welche sich in der Tiefe der Orbita entwickeln verdrängen den Bulbus nach vorn und häufig gleichzeitig, je nach der Gestalt und dem Wachsthum des Tumors in peripherischer Richtung. Die Gefahren für das Sehvermögen sind, da der Exophthalmus meistens nur langsam zunimmt etwas geringer als in den rasch entwickelten entzündlichen Formen; wenigstens kommt die Cornea nicht so leicht in Gefahr den Schutz des oberen Lides zu verlieren, da letzteres manchmal eine ganz beträchtliche Flächenausdehnung erfährt. Ein

*)lin. Monatsbl. 1868. pg. 99.

brauchbares Sehvermögen kann daher lange Zeit erhalten bleiben, schliesslich aber pflegen doch durch Irritation, Compression oder Dehnung des Sehnerven Processe von Neuritis oder atrophischer Degeneration angeregt zu werden.

Es kann aber auch der Sehnerv selbst der Sitz der Geschwulstbildung sein, was denn mit vollkommener Erblindung verbunden ist.

Auch die Beweglichkeit des Auges bleibt selten ungestört; dieselbe wird beeinträchtigt dadurch, dass die Muskeln oder die Nerven vom Tumor comprimirt werden, oder mit demselben verwachsen; auch der Bulbus selbst kann mit dem Tumor Adhärenzen eingehen, ja die Geschwulst kann sogar in den Bulbus hineinwachsen, obwohl der umgekehrte Fall, dass nämlich intraoculare Tumore schliesslich den Bulbus durchbrechen und in der Orbita weiter wachsen häufiger vorkommt.

Nur selten ist es möglich durch die klinische Untersuchung ein begründetes Urtheil über die Natur der Geschwulst zu gewinnen, dieselbe durch ihre Lage in der Tiefe der Orbita der directen Untersuchung entzogen wird. Häufig ist der einzige Weg die Geschwulst zu betasten der, dass man mit dem kleinen Finger zwischen Augenlid und Bulbus in den Conjunctivalsack eingeht, aber auch dadurch wird nur ein ziemlich beschränktes Terrain der Untersuchung zugänglich.

Irgend welche Symptome, aus welchen man mit einiger Sicherheit auf die Natur der Geschwulst schliessen könnte, lassen sich auch nicht angeben. Höchstens wäre hier zu erwähnen, dass bei cavernösen Tumoren in der Orbita einigemal eine spontane Zunahme und Abnahme des Exophthalmos betrachtet wurde unter dem Einflusse von Ursachen, welche das Entstehen einer mechanischen Hyperämie in der Orbita begünstigen.

Dieselben Erscheinungen wie durch Geschwülste im engeren Sinne, können auch durch Echinococcusblasen oder Cysticercen in der Orbita verursacht werden.

Geschwülste, welche sich im vorderen Umfang der Orbita entwickeln, sind der Diagnose etwas leichter zugänglich. Erstrecken sie sich bis hinter den Bulbus und bewirken sie Exophthalmos, ist es oftmals nicht möglich zu bestimmen, wie weit nach rückwärts die Geschwulst reicht.

Orbitaltumoren, welche sich rasch vergrössern, indiciren Exstirpation, und man wird sich um so leichter zu diesem Eingriffe entschliessen, wenn das Sehvermögen bereits in erheblichem Grade gelitten hat. Hat der Tumor seinen Sitz ausserhalb des Trichters der Augenmuskeln, so wird jedenfalls der Versuch zu machen sein

den Bulbus zu erhalten. Man kann zu diesem Zwecke mehrere Augenmuskeln ablösen, den Tumor hinter dem Auge ausschälen, und den Bulbus (mit Wiederannäherung der Muskeln) reponiren. Hat sich der Tumor ursprünglich hinter dem Bulbus entwickelt, oder hat er mit demselben feste Adhärenzen eingegangen, so kann es nöthig werden, die Operation mit der Exstirpation des Auges anzufangen, um sich den Zugang zum Tumor freizumachen.

Ist die Malignität der Geschwulst festgestellt, oder zeigt es sich, dass dieselbe, was z. B. bei orbitalen Sarcomen häufig der Fall ist, mit den Fascien der Orbita und mit dem Periost fest zusammenhängt, so kann man genöthigt sein selbst das Periost der Orbita mit zu entfernen, entweder als Schlussact der Operation oder man kann die Operation gleich von vorn herein auf Periostextirpation anlegen.

Man umschneidet zu diesem Zweck die Augenlider bis auf den Orbitalrand, vollendet den Schnitt aber nicht ringförmig, sondern lässt am inneren Augenwinkel eine Hautbrücke von etwa 20 Mm. Breite stehen. Das Periost wird dann am Orbitalrand, wo es fest adhärirt mit einem kleinen Hohlmeisel, weiter nach rückwärts, wo seine Verbindung mit dem Knochen lockerer ist, mit dem Scalpellstiel abgelöst. Die ganze in den Periosttrichter eingeschlossene Masse wird dann an die Spitze der Orbita mit einer auf die Fläche gekrümmten Scheere durchschnitten, darauf der ganze Inhalt der Orbita herausbefördert, umgeschlagen, und von der Innenfläche der Augenlider abgetragen. Schliesslich wird der Hautlappen wieder an seinen Ort reponirt und durch Suturen befestigt. *)

Knochengeschwülste der Orbitalwandungen können zwar nach Virchow **) von allen Theilen derselben ausgehen, am häufigsten jedoch geschieht dies vom obern innern Umfang aus. Häufig hängen diese Geschwülste mit Erkrankungen (Polypen, Granulationen) der Nasenhöhlen oder der Stirnhöhlen zusammen, oder erstrecken sich bis in die Schädelhöhle.

Besonders die letztere Möglichkeit ist in Bezug auf Prognose und Therapie sehr zu beachten. In manchen Fällen hat sich der Gebrauch von Jodkalium nützlich erwiesen. Die Resection dieser Knochengeschwülste giebt durchschnittlich wenig günstige Resultate was bei der Unsicherheit der Diagnose in Bezug auf die räumliche

*) Snellen nach v. Langenbeck. Zevende Verslag 1866. pg. 51.

*) Geschwülste I. 1. pg. 43.

Ausdehnung der Geschwulst und bei der schwer zugänglichen Lage derselben in der Orbita wohl erklärlich ist.

Blutergüsse in die Orbita nach Contusionen verursachen Exophthalmos. Beweglichkeitsbeschränkung und in Folge dessen Diplopie: auch Herabsetzung des Sehvermögens kommt vor. Echymosierung der Lider und der Conjunctiva sichern die Diagnose.

Die Behandlung besteht in localen Blutentziehungen, kalten Umschlägen und Druckverband.

Fracturen der Orbita, welche die Schädelwandung derselben betreffen, können durch Gehirnaffectio tödlich werden. Wird durch Fractur der medialen Wand eine Communication zwischen Nasenhöhle und Orbita hergestellt, so kann Emphysem der Orbita die Folge sein.

Fremde Körper können in der Orbita lange Zeit liegen bleiben ohne auffallende Symptome zu verursachen. Beobachtungen dieser Art liegen selbst für verhältnissmässig voluminöse Fremdkörper, grosse Holzstücke, Pfeifenspitzen u. s. w. vor. Die Art und Weise dieser Verletzungen bringt es häufig mit sich, dass der Patient keine Auskunft darüber geben kann, ob der in die Orbita eindringende Körper dieselbe wieder verlässt oder darin bleibt. Das eingedrungene Stück kann nämlich in der Orbita abbrechen, so dass das zurückbleibende Fragment von aussen nicht sichtbar ist.

Die Haut oder Conjunctivalwunde kann sich vollkommen schliessen oder aber sie bleibt offen und wird mit wuchernden Granulationen bedeckt. In andern Fällen ist eitrige Entzündung des Orbitalgewebes und Abscedirung die Folge.

Exophthalmos ist, wie sich aus dem vorhergehenden ergibt, ein Symptom, welches in Folge der verschiedensten Orbitalerkrankungen und folglich auch in sehr verschiedenem Grade vorkommen kann.

Die Lage des Auges in der Orbita ist wie neuere Untersuchungen gezeigt haben auch im physiologischen Zustand keineswegs immer auf beiden Gesichtshälften dieselbe. Nicht selten liegt das eine Auge um einige Millimeter oberflächlicher oder tiefer als das andere: kleine Lagendifferenzen lassen sich nur durch Messung nachweisen, grössere Unterschiede dagegen verursachen eine auffällige Asymmetrie des Gesichtes.

Messungen über die Lage des Hornhautscheitels relativ zum Orbitalrande mit eigens zu diesem Zweck construirten und gewöhnlich als Exophthalmometer bezeichneten Instrumenten, wurden

zuerst von Cohn*) dann auch von Hasner,**) Emmert***) und Zehender†) ausgeführt.

Wir müssen es unterlassen hier ausführlicher auf diese Untersuchungen einzugehen, da dieselben sich bis jetzt mehr auf physiologische als pathologische Zustände bezogen haben.

*) Klin. Monatsbl. 1867. p. 339.

**) Die Statopathien des Auges. Prag 1869.

***) Klin. Monatsbl. 1870. pg. 33.

†) Klin. Monatsbl. 1870. pg. 42.

Krankheiten der Thränenorgane.

Acute Entzündung der Thränendrüse (Dacryoadenitis) tritt auf unter dem Bilde einer Entzündung, welche sich auf die Thränendrüsengegend concentrirt und sich von hier aus auf die Lider und die Conjunctiva erstreckt. Die Lider sind geröthet und infiltrirt, so dass die Lidspalte nur unvollkommen geöffnet werden kann, die Conjunctiva ist hyperämisch und geschwollen, häufig auch ein Erguss unter der Conjunctiva bulbi vorhanden, gewöhnlich findet auch eine vermehrte schleimig-eitrige Absonderung statt.

Wir finden demnach eine Reihe von Symptomen vor, welche auch bei Blepharorrhoe vorkommen, nämlich: eine unter acuten Entzündungserscheinungen entwickelte Lid- und Conjunctivalschwellung mit schleimig-eitriger Secretion. Eine Verwechselung mit Blepharorrhoe ist indessen nicht schwer zu vermeiden, da bei letzterer die Schleimhaut in ihrer ganzen Ausdehnung in gleichmässiger Weise erkrankt, während bei Dacryoadenitis die Entzündungserscheinungen in der Thränendrüsengegend ihre höchste Entwicklung zeigen und nach dem medialen Augenwinkel hin an Intensität abnehmen.

Das charakteristischste Phänomen aber besteht darin, dass der geschwollene, nach vorwärts und unten gedrängte Thränendrüsensappen zwischen Bulbus und oberem Lid sichtbar wird, wenn der Patient nach unten und innen sieht, während man zugleich das obere Lid möglichst nach oben drängt. Die Anschwellung der Thränendrüse kann so stark werden, dass sie das Auge nach unten und innen dislocirt.

Der gewöhnliche Ausgang ist Zertheilung, doch kann auch das die Drüse umgebende Bindegewebe, welches jedenfalls wesentlich an der Entzündung betheiligt ist, in Eiterung übergehen, und einen kleinen Abscess bilden, welcher wie es scheint mehr Neigung hat in den Conjunctivalsack als nach aussen durchzubrechen.

Auch der Ausgang in Induration und Hypertrophie der Drüse scheint vorzukommen.

Das Vorkommen acuter Dacryoadenitis ist nicht gerade selten; als Ursachen werden gewöhnlich Erkältungen bezeichnet. Auch Augenoperationen können zu Schwellung der Thränendrüse Veranlassung geben. *)

Für die Behandlung genügt in der Regel die Abhaltung von Schädlichkeiten und warme Umschläge; es pflegt dabei im Laufe einiger Wochen Heilung einzutreten.

Seltener als die acute ist eine von Anfang an chronisch und ohne äusserlich sichtbare Entzündungserscheinungen auftretende Schwellung der Thränendrüse, welche manchmal sogar beiderseitig vorkommt. Jodkalium innerlich oder in Salbenform in der Umgegend der Thränendrüse applicirt hat sich in solchen Fällen nützlich erwiesen.

Fisteln der Thränendrüse kommen nur selten zu Stande. Sie können nach zufälligen Verwundungen oder Operationen in der Gegend der Thränendrüse zurückbleiben, oder auch durch Ulceration z. B. durch Lupus veranlasst werden.

So lange die Fistel offen bleibt, sind die Beschwerden gering und bestehen hauptsächlich im Abflusse des Thränendrüsensecretes aus der Fistelöffnung. Dieser Zustand kann lange Zeit unverändert bestehen, es kann aber auch geschehen, dass ohne Heilung des Fistelganges die Oeffnung sich schliesst. Die Drüsensecrete werden dann zurückgehalten, infiltriren sich aber in die umgebenden Gewebe, bewirken Entzündung derselben mit Schwellung der Lider und entzündlichen Erguss unter die Conjunctiva palpebrarum und sclerae, manchmal mit Ausgang in kleine Lidabscesse.

Gewöhnlich bricht im Verlauf der Krankheit die Fistelöffnung wieder auf, die entzündlichen Erscheinungen lassen dann nach und bleiben aus, so lange als die Fistel geöffnet bleibt um nach Verschluss derselben zu recidiviren.

Die Heilung dieser Fisteln erreicht man nach Bowman**) auf folgende Weise: Ein starker Seidenfaden wird mit zwei Nadeln versehen; die eine Nadel wird in die Fistelöffnung eingeführt und dann oberhalb des Tarsus durch die Wandung der Fistel und die Conjunctiva durchgestochen; ebenso wird die zweite Nadel geführt, jedoch in einer Entfernung von etwa 5 Mm. von der ersteren durchgestochen. Beide Fadenenden werden durch die äusseren Augenwinkel nach aussen geführt und mit Pflasterstreifen befestigt. Es ist damit zunächst eine Oeffnung der Fistel an der Conjunctivalfäche hergestellt und sobald keine reactive Entzündung mehr zu fürchten scheint (nach

*) A. v. Graefe: Arch. f. Ophth. B. IV. 2. pag. 258.

**) Ophthalm. hospit. report. I. p. 286

8—14 Tagen) wird dann die äussere Fistelöffnung angefrischt und sorgfältig vereinigt.

Ist der Verschluss der äussern Fistelöffnung auf diese Weise gelungen, so wird schliesslich die von der Fadenschlinge umschlossene Gewebsbrücke (Fistelgang und Conjunctiva) durchtrennt.

Ist eine früher vorhanden gewesene Fistelöffnung verschlossen und nicht wieder zu finden, während Patient durch immer wiederkehrende häufige Entzündungen gequält wird, so bleibt nur die Exstirpation der Thränendrüse übrig.*)

Als Dacryops bezeichnet man eine nur sehr selten vorkommende Geschwulst des oberen Lides, in der Nähe des Schläfenwinkels, welche dadurch zu Stande kommt, dass in einem der Ausführungsgänge der Thränendrüse die Thränen zurückgehalten werden. Es kann dies geschehen, ohne dass die Conjunctivalmündung des Ausführungsganges verschlossen ist, so dass sich die Geschwulst durch Druck entleeren lässt.**)

Die Geschwulst ist deutlich abgegrenzt, sehr elastisch, unschmerzhaft, die überkleidenden Hautdecken ganz normal; beim Umschlagen des oberen Lides drängt sie sich in Form einer dünnwandigen Cyste vor. Das am meisten charakteristische Merkmal ist die Zunahme der Geschwulst, sobald eine vermehrte Secretion der Thränendrüse eintritt.

Die Behandlung dieser Retentionsgeschwulst verfolgt den Zweck in der Wandung derselben, an der inneren Lidfläche eine ausgiebige Oeffnung anzulegen, welche ein leichtes Abfliessen der Thränen in den Conjunctivalsack sichert. Man erreicht diesen Zweck dadurch, dass man einen Faden durch die conjunctivale Wandung der Geschwulst hindurchzieht, so dass der Ein- und Ausstichpunkt etwa 5 Mm. von einander entfernt liegen. Der Faden wird nur leicht zugeschnürt, seine beiden Enden durch die äussere Lidspalte nach aussen geleitet, und so lange (etwa 8—14 Tage) liegen gelassen bis die Wundränder der Cyste vernarbt sind.

Geschwülste der Thränendrüse (einfache Hypertrophie, Cystenbildungen, Cancroide, Adenome u. s. w.) bewirken zunächst ein Hervordrängen der vergrösserten Drüse zwischen Bulbus und Orbitalwand. Wenn beim weiteren Wachsthum der Geschwulst dieselbe sich nach hinten in die Orbita hinein ausbreitet, so wird der Bulbus nach vorn und innen und zugleich je nach Umständen nach oben oder nach unten dislocirt. Das Sehvermögen kann bei diesem Exophthalmos lange Zeit intact bleiben oder auf verschiedene Weise beeinträch-

*) Alfr. Graefe: Arch. f. Ophth. B. VIII. 1. pag. 279.

**) A. v. Graefe: Arch. f. Ophth. B. VII. 2. pag. 1.

tigt werden. Wird die Cornea von den Lidern nicht mehr bedeckt, so ist entzündliche Trübung eventuell Verschwärung und Durchbruch mit Ausgang in Phtisis bulbi die Folge; es kann ferner die mechanische Insultation des Sehnerven Neuritis veranlassen; endlich sind Verwachsungen der Thränendrüsengeschwulst mit dem Bulbus und direkte Communicationen zwischen Thränendrüsencysten und dem Innern des Auges beobachtet worden.

Die Exstirpation der Thränendrüse mit Erhaltung des Bulbus geschieht am besten mittelst eines dem lateralen und oberen Rande der Orbita parallelen Schnittes durch die Haut, die Muskeln und die fascia tarso-orbitalis. Die Ausdehnung des Schnittes richtet sich nach der Grösse der Geschwulst, und beträgt bei normaler Drüse etwa 25 Cm. Der Bulbus wird, wenn nöthig, durch eine unter das obere Lid geschobene Hornplatte gedeckt, die Drüse mit einer Hakenzange gefasst, und zuerst vom Periost dann von den umgebenden Weichtheilen gelöst; letzterer Act wird besonders bei normaler Drüse durch den festen Zusammenhang der Gewebe und die reichliche Blutung erschwert.

Die Wunde kann unter Anwendung von Eismusschlägen schnell heilen, es kann aber auch Eiterung, sowie erysipelatöse Entzündung mit starker Lidschwellung, heftigem Fieber und Symptomen cerebraler Hyperämie folgen.

Wesentliche Nachtheile für die Function des Auges werden durch die Exstirpation der Thränendrüse nicht veranlasst.

Abnormitäten der Thränenpunkte und Thränenröhrchen.

Als angeborene Anomalien der Thränenpunkte und Thränenröhrchen sind beobachtet Ueberhäutung und Verschluss derselben so wie das Vorhandensein überzähliger Punkte und Röhrchen.

Fremde Körper, welche zufällig in dieselben hineingerathen, Kopfschaare, Wimpern, Bruchstücke von Getreide-Grannen können die Kanälchen verstopfen und zugleich circumscribte Entzündungserscheinungen (z. B. durch mechanische Irritation der Thränenaruncel) hervorrufen.

Zu den fremden Körpern in den Thränenröhrchen ist auch das Vorhandensein von Pilzmassen*) (Leptothrix) in denselben zu rechnen. Dieselben sind bis jetzt nur im unteren Thränenröhrchen beob-

*) v. Graefe: Arch. f. Ophth. Bd. I. 1. pag. 289 und Bd. XV. 1. pag. 324. — Förster: Arch. f. Ophth. Bd. XV. 1. pag. 318.

achtet worden, können aber dasselbe so stark ausfüllen, dass es eine fühlbare Anschwellung bildet: die benachbarten Gewebe gerathen in einen entzündlichen Zustand, die Thränenarancel und die angrenzende Conjunctiva sind geröthet, die entsprechende Partie des Lidrandes abgerundet, der untere Thränenpunkt ist erweitert und entleert häufig, besonders bei Druck ein weissliches Secret. Dabei findet ein lästiges Thränenträufeln statt. Im weiteren Verlaufe nehmen die localen Entzündungs- und Schwellungserscheinungen noch mehr zu und gehen von Zeit zu Zeit in diffuse catarrhalische Schwellung der Conjunctiva über. Nach Spaltung der Thränenröhrchen lassen sich aus denselben Concremente entleeren, welche aus Leptothrixelementen, manchmal mit Beimischung von Kalksalzen bestehen. Die Therapie besteht in Spaltung und sorgfältiger Reinigung der Thränenröhrchen.

Falsche Stellung des unteren Thränenpunktes kommt vor in Folge chronisch entzündlicher Schwellung der Conjunctiva, oder jener oberflächlichen Hautecontraction, welche sich bei chronischer Blepharitis entwickelt. Im Grunde genommen handelt es sich um ein leichtes Ectropium, welches am deutlichsten beim Blick nach oben sichtbar wird, indem sich dabei der untere Lidrand vom Bulbus abhebt. In Folge dieser falschen Stellung wird der untere Thränenpunkt unfähig die Thränen aufzunehmen, dieselben sammeln sich im innern Lidwinkel an und fliessen tropfenweise über. Die Thränenpunkte können dabei unverändert bleiben, oder, besonders bei chronischer Blepharitis obliteriren und vollständig verschwinden. Die kleine Prominenz, welche sie bilden, wird verstrichen, die ganze Lidrandpartie abgerundet, der Thränenpunkt erheblich verengert und nur noch schwer, manchmal gar nicht mehr aufzufinden. Bawman hat zur Heilung dieser Fälle die Spaltung der Thränenröhrchen vorgeschlagen um die Thränenanälchen in eine an der Conjunctivalfläche offene Rinne zu verwandeln. Man dilatirt zunächst den Thränenpunkt mit einer Dilatationssonde, deren feine abgestumpfte Spitze sich ziemlich schnell verdickt und gewinnt dadurch Raum um das Weber'sche Messerchen einzuführen. Dasselbe besitzt eine geknöpfte sondenförmige Spitze, welche etwa 2 Mm. hinter dem knopfförmigen Ende in eine kleine $1\frac{1}{2}$ —2 Mm. breite leicht convexe Scheide übergeht. Man dringt mit der Sondenspitze bis in den Thränensack ein und durchtrennt dann das Thränenröhrchen durch ein einfaches Aufrichten (oder beim oberen Thränenröhrchen durch Senken) des Heftes. Um eine Wiederverwachsung des geschlitzten Thränenröhrchens zu verhüten, ist es zweckmässig den Patienten während einiger Tage in Beobachtung zu behalten und eine etwa eintretende Verklebung der Schnittwunde mit einer feinen Sonde zu durchbrechen. In der Regel gelingt

es auf diese Weise die Wiederverwachsung dauernd zu verhüten; indessen bei chronischer Blepharitis ist dies manchmal trotz aller Mühe nicht möglich und auch ohne diese Complication kommt es vor, dass aufgeschlitzte und Monate lang offen gehaltene Thränenröhrchen schliesslich doch wieder bis zum Thränenpunkt verwachsen.

Verwundungen in der Gegend des medialen Augenwinkels, welche die Thränenröhrchen durchtrennt haben, erfordern eine sorgfältige Naht und nachheriges ruhiges Verhalten. Wird durch die Vernarbung die Continuität des Thränenröhrchens unterbrochen, so ist es gewöhnlich nachher nicht mehr möglich die Wegsamkeit wieder herzustellen.

In Folge von derartigen Verwundungen oder von Rupturen des Thränensacks durch Contusionen, kann bei Schnäuzen u. s. w. von der Nasenhöhle aus durch den Thränencanal Luft in das subcutane Bindegewebe gepresst werden und sich dort durch eine knisternde emphysematöse Auftreibung verrathen. Gleichzeitig kann auch Erguss von Thränenflüssigkeit in das Lidgewebe erfolgen.

Krankheiten des Thränensackes.

Das erste Symptom der acuten Dacryocystitis ist gewöhnlich eine erhebliche, sowohl spontan als bei Druck schmerzhaft Schwellung der Thränensackschleimhaut, welche sich durch das Tastgefühl als eine flach gewölbte circumscripte schmerzhaft Anschwellung erkennen lässt; die darüber liegende Haut ist meistens von Anfang an geröthet und geschwellt, die Entzündung ergreift dann zunächst den medialen Lidwinkel, so dass die Lider, die Carunkel und manchmal auch die Conjunctiva palpebrarum sich ödematös infiltrirt zeigen. Schwellung und Röthung breiten sich nicht selten bis auf die entsprechende Seite der Nase und die Wangengegend aus. Der häufigste Ausgang der Entzündung ist Eiterbildung im Thränensack und Durchbruch nach aussen, es kommt aber auch Verheilung so wie Uebergang in chronische Dacryocystitis vor.

Das hauptsächlichste ätiologische Moment sind Stricturen des Thränencanals, welche Retention der Secrete und dadurch entzündliche Veränderungen der Schleimhaut bedingen. Es können unter diesen Verhältnissen theils accidentelle schädliche Momente, z. B. Erkältungen, den Uebergang in acute Entzündung bedingen, theils kann eine ursprünglich geringe Entzündung der Schleimhaut die Menge der im Thränencanal enthaltenen Secrete so rasch steigern, dass durch

Ausdehnung und Spannung des Thränensacks das Uebergreifen der Entzündung von der Schleimhaut auf die umgebenden Gewebe bedingt wird.

Am zweckmässigsten ist es gleich von vorn herein warme Kataplasmen anzuwenden: die Spannung der Gewebe wird dadurch gemindert, die Schmerzen besänftigt und der Ausgang in Zertheilung, wenn er überhaupt noch möglich ist, unterstützt. Geht die Entzündung in Eiterung über, so wird die Geschwulst an einer unterhalb des Augenlidrandes gelegenen Stelle erhabener, weich und fluctuirend und lässt endlich den in der Tiefe angesammelten Eiter durchscheinen. Man kann unter diesen Umständen unter Fortgebrauch von Kataplasmen den spontanen Durchbruch abwarten oder die künstliche Eröffnung vornehmen, was meistens vortheilhafter ist, da auf diese Weise eine ausgiebigere Entleerung des Thränensackes erreicht wird. Nach der Eröffnung des Thränensackes ist es räthlich um eine allzuschnelle Wiederverheilung zu vermeiden, einige Charpie-Fäden einzulegen, unter allen Umständen aber muss man durch Kataplasmen und häufiges Auswaschen mit warmem Wasser für freien Abfluss der Secrete sorgen, und die Perforationsstelle nicht eher wieder zuheilen lassen, bis die Schwellung der Schleimhaut so weit reducirt ist, dass die Secrete auf dem natürlichen Wege, d. h. durch die Nase oder durch die Thränenröhrchen wieder entleert werden können. Es versteht sich, dass eben durch die Schwellung der Thränensack Schleimhaut dieser Weg verlegt, und erst nach Abschwellung der Gewebe wieder passirbar wird. Nur ausnahmsweise zeigt die Durchbruchsstelle keine Neigung zur Heilung, so dass sich eine Thränensackfiste bildet. Gleichviel aber, welchen Ausgang die Dacryocystitis nimmt, ob sie in Zertheilung, Eiterung, chronische Entzündung oder Fistelebildung endet, immer wird der zweite Theil der Behandlung darin bestehen müssen, dass man feststellt, ob Stricturen des Thränenkanals vorhanden sind, welche dann das geeignete Verfahren erfordern.

Die chronische Entzündung der Schleimhaut des Thränenkanals (Blenorrhöa sacci lacrymalis) entwickelt sich wie die acute fast nur beim Vorhandensein von Stricturen.

Da jedenfalls nur sehr geringe Druckkräfte zur Disposition stehen, um die Thränensecrete durch den Nasencanal zu befördern, kann schon eine mässige Verengerung dieses Weges eine Anhäufung der Secrete oberhalb der Stricture, Zersetzung derselben, und Reizung der Schleimhaut bewirken. Die irritirte Schleimhaut trägt nun ihre Aufgabe zur Vermehrung der Secrete bei, der oberhalb der Stricture gelegene, dehnbarste Theil des Canals wird stark angefüllt und die häutige Wandung des Thränensackes, welche durch die chronische

Entzündung und Infiltration der Schleimhaut und der angrenzenden Gewebe bereits erschlaft ist, giebt dem Drucke der angesammelten Secrete allmählig nach.

Der ausgedehnte Thränensack wird nun als eine kleine Geschwulst am Nasenwinkel sichtbar, deren schleim-eitriger Inhalt sich durch geeigneten Fingerdruck nach unten in die Nasenhöhle oder nach oben durch die Thränenröhrchen entleeren lässt. Dieser Zustand kann ohne äusserlich sichtbare Entzündungserscheinungen lange unverändert fortbestehen, oder die Erschlaffung und Ausdehnung des Thränensackes nimmt zu, die Anschwellung vergrössert sich allmählig bis auf Kirsch kern- oder Haselnussgrösse, ja sie kann noch beträchtlicher werden, und gewöhnlich verliert dann allmählig auch der Inhalt seinen eitrigen Character und nimmt die Beschaffenheit eines fast farblosen hellen dünnen Schleimes an (Atonia oder Hydrops sacci lacrymalis). In andern Fällen kommen äussere Entzündungserscheinungen hinzu, welche unter dem Bilde acuter Dacryocystitis verlaufen oder in subacuter Form längere Zeit fortbestehen und ebenfalls zum Durchbruch des Thränensackes führen können. Der Durchbruch erfolgt dann nicht immer auf dem kürzesten Wege: der Eiter ergiesst sich zunächst aus dem Thränensack in die angrenzenden Gewebe und breitet sich in unregelmässigen, manchmal in mehrfachen Gängen aus, ehe er die äussere Haut durchbohrt.

Die Aetiologie ist zunächst dieselbe wie die der acuten Dacryocystitis, fast ausnahmslos sind Stricturen vorhanden, doch können auch fremde Körper in der Nase, Nasenpolypen sowie, besonders bei gleichzeitig vorhandener Scrophulose oder Syphilis, Necrose der den Thränensack umgebende Knochen die Veranlassung abgeben.

Die Therapie erfordert, in so weit als acute Exacerbationen der Entzündung mit oder auch ohne Durchbruch der Thränensackwandungen in Frage kommen, im Wesentlichen das oben auseinander gesetzte Verfahren. In den meisten Fällen chronisch entzündlicher Zustände des Thränenkanals ist die Beseitigung der Stricturen zunächst in's Auge zu fassen.

Stricturen des Thränenkanals kommen am häufigsten vor an der Mündung desselben in die Nasenhöhle und am unteren Ende des Thränensackes an der Grenze des orbitalen und maxillaren Theiles.

Dem Entstehen der Stricturen liegen häufig chronisch-catarrhalische Entzündungen zu Grunde, welche manchmal mit Erkrankung der Nasenschleimhaut in Verbindung stehen. Es kann in Folge dieses Zusammenhanges auch Scrophulose mit zu den veranlassenden Momenten gehören. Acut blenorrhoische Entzündungen der Conjunctiva

geben nicht häufig Veranlassung zu einer gleichartigen Entzündung der Schleimhaut der Thränenwege, wahrscheinlich desshalb, weil durch die Schwellung der Conjunctiva während der am meisten infectiösen Periode der Blenorrhöe die Thränenresorption behindert wird. Eher scheinen chronisch entzündliche Conjunctival-Leiden Stricturen veranlassen zu können. In vielen Fällen ist es überhaupt nicht möglich eine Veranlassung aufzufinden.

Die Verengerung des Canals giebt natürlich immer ein Hinderniss für die Thränenleitung, indessen nicht in allen Fällen ist ein permanentes Thränenträufeln davon die Folge. Es ist keine grosse Seltenheit Personen zu finden, welche bei fast vollständiger Undurchgängigkeit des Thränen-Nasencanals nur wenig von Thränen incommodirt werden und auch dies nur unter Umständen, welche eine vermehrte Thränensecretion bewirken, z. B. leichte Conjunctivitis. Man kann daher in solchen Fällen, ohne die Stricture selbst anzurühren, manchmal durch leicht adstringirende Augenwässer (z. B. Zincum sulfur. in $\frac{1}{4}$ pCt. Lösung) die Störung beseitigen.

In der Mehrzahl der Fälle indessen scheinen die Stricturen zu den oben erwähnten blenorrhöischen Zuständen des Thränencanals zu führen.

Die Behandlung der Stricturen geschieht am besten mit den von Bowman eingeführten Sonden, welche eine den Verhältnissen des speciellen Falles entsprechende Biegung erhalten. (Durchschnittlich ist eine kreisförmige Biegung von 40—50 Mm. Radius am zweckmässigsten).

Nachdem das eine Thränenröhrchen, in der Regel das obere, in der eben angegebenen Weise geschlitzt und die Blutung gestillt ist, gleitet man mit der Sonde an der vorderen unteren Wand nach unten in den Thränensack. Der Kranke muss dabei stark nach unten (oder bei Sondirung des unteren Röhrchens nach oben) sehen, weil man sonst an der Einmündungsstelle in den Thränensack leicht auf Hindernisse stösst.

Im Allgemeinen ist bei der Führung der Sonden die Richtung innezuhalten, welche durch den Verlauf des Thränencanals angegeben wird; während das untere Ende im Canal herabgleitet, soll sich die Sonde oben am Augenbrauenbogen etwa 4—6 Mm. einwärts von der incisura supraorbitalis befinden. Unter allen Umständen muss man ohne Anwendung von Gewalt vorsichtig vorwärts gehen, um durch drehende Bewegungen des Sondenknopfes den Weg durch die Stricture zu finden. Mitunter sind oberhalb der Stricture diverticulöse Ausbuchtungen der Thränensackwandung vorhanden, besonders in der Richtung nach vorn und aussen, in welche man leicht mit der Sonde hineingeräth und welche dann natürlich dem weiteren Vordringen ab-

soluten Widerstand entgegensetzen. Statt gewaltsam vorwärts zu bohren, muss man dann die Sonde eine Strecke weit zurückziehen und unter Vermeidung des Divertikels den richtigen Weg suchen. Bei richtiger Führung der Sonde gelingt es fast immer die Stricture zu passiren, und ich entsinne mich nur sehr weniger Fälle, in welchen in der That eine absolut undurchdringliche Verwachsung vorhanden zu sein schien. Dass derartige absolute Verwachsungen vorkommen, davon habe ich mich durch anatomische Untersuchung überzeugt. In einem Fall z. B. fand ich*) den Thränensack beträchtlich ausgedehnt, mit zähem glasähnlichen Schleim gefüllt, die Schleimhaut glatt, das untere Ende des Thränensackes durch ein dichtes narbiges Gewebe vollkommen abgeschlossen. In ähnlicher Weise zeigte sich auch die Einmündungsstelle des Thränencanals in die Nase durch festes Narbengewebe verschlossen. Im Lumen des auf diese Weise allseitig abgeschlossenen Thränencanals fand sich ein durchsichtiges zähes auf Essigsäurezusatz gerinnendes Secret mit zahlreichen (vielleicht erst post mortem abgestossenen) Epithelien vermischt.

Man darf übrigens nicht gleich völlige Verwachsung annehmen, wenn das Durchführen der Sonde nicht sofort in der ersten Sitzung gelingt. Die Aufschlitzung des Röhrchens, die leichtere und häufigere Entleerung der Secrete, eventuell unterstützt durch einige adstringirende Einspritzungen bewirken in manchen Fällen im Verlauf einiger Tage eine Anschwellung der Schleimhaut, so dass nun die Sonden ohne grosse Mühe durchgehen. Man lässt die Sonde $\frac{1}{4}$ — $\frac{1}{2}$ Stunde im Canal liegen und zieht sie dann vorsichtig und langsam wieder heraus. In der Regel geschieht die Sondirung täglich, ist dagegen das Einführen der Sonden sehr schmerzhaft oder zeigen sich nach dem Entfernen derselben Blutungen aus der Nase, so ist es zweckmässiger einige Tage bis zur nächsten Sondirung zu warten.

Man beginnt am besten mit Sonden von etwa 1 Mm. und steigt allmählig bis zu solchen von 1,5 bis 1,75 Mm. Durchmesser. Die ursprünglich von Bowman angegebenen Sonden haben in ihren stärksten Nummern eine noch etwas beträchtlichere Dicke, doch warnt Arlt**) mit Recht vor der Anwendung zu dicker Sonden. Die Beobachtung, dass als Folge der Sondenbehandlung eine Stricture des Thränenröhrchens an seiner Einmündung in den Thränensack eintreten kann, ist oft genug constatirt und wird von Arlt dahin

*) Verhandlungen der physicalisch-medicinischen Gesellschaft zu Würzburg. Bd. 10. pag. XII.

**) Behandlung der Thränenschlauchkrankheiten. Arch. f. Ophthalm. Bd. XIV. 3. pag. 270.

gedeutet, dass durch zu dicke Sonden diese Stelle verletzt wird. Durch Anwendung dünnerer Sonden kann dieser unerwünschte Ausgang vermieden werden.

Dieselben Gründe gelten natürlich noch vielmehr gegen die von A. Weber angegebenen Sonden, welche an der Stelle, welche der Einmündung der Thränenröhrchen in den Sack entspricht, wenigstens 2 Mm., die stärkeren Nummern sogar 3—4 Mm. messen. Allerdings sollen nach Weber die Thränenröhrchen in ihrer ganzen Länge bis in den Thränensack hinein gespalten, und dann auch noch das ligament, mediale von der Innenfläche des Thränensackes aus incidirt werden; indessen ist es doch zweifelhaft ob durch dieses Verfahren die mechanische Insultation verringert wird. Arlt macht ferner darauf aufmerksam, dass ähnliche Verengerungen als Folge zu dicker Sonden wahrscheinlich auch an der Nasenmündung des Thränencanals eintreten können. Gewiss ist diese Befürchtung ebenso gerechtfertigt, wie sie für das Thränenröhrchen erwiesen ist, denn die anatomischen Verhältnisse bieten hier die beträchtlichsten Varietäten. „In manchen Fällen bildet die Schleimhaut einfach den Ueberzug der knöchernen Wände: dann steht die Nasenmündung des Canals weit offen, ist scharfkantig und rund. Setzt sich der Canal innerhalb der Schleimhaut an der Seitenwand der Nase eine Strecke weit fort, so ist die Mündung bald eng bald weit, hier rund dort spaltförmig und die Spalte bald horizontal bald vertical gestellt. Im Allgemeinen ist die Oeffnung um so enger je tiefer sie steht. Nicht selten bemüht man sich vergebens sie aufzufinden selbst wenn man nach Entfernung des Gaumens das volle Licht in den von der unteren Muschel bedeckten Raum einfallen lässt, und man muss die Einführung einer feinen Borste oder die Injection zu Hülfe nehmen, um vom Thränensack und Canal aus die Mündung zu öffnen und kenntlich zu machen.“*)

Welche dieser verschiedenen anatomischen Möglichkeiten vorliegt, kann man natürlich bei der Sondenbehandlung niemals wissen, vermuthlich aber wird man nicht häufig, oder wenigstens nicht in schädlicher Weise irren, wenn man die ungünstigsten Verhältnisse voraussetzt und deshalb die Sondirung in der vorsichtigsten und schonendsten Weise vornimmt.

Zweckmässig ist es, von Zeit zu Zeit während der Sondenbehandlung sich davon zu überzeugen, dass der Thränencanal auch für Injectionen leicht durchgängig ist. Es kommen Fälle vor, in welchen

*) Henle: Anatomie B. II. pg. 712. Vergl. auch R. Maier: Ueber den Bau der Thränenorgane pg. 20. Freiburg 1869.

Sonden leicht durchgehen, während dies bei Injectionen nicht der Fall ist, es sei denn, dass man die Kanüle der Spritze zunächst durch die Stricture hindurch geführt habe. Die Kanüle muss dazu natürlich ganz die Dimension und Biegung einer Bowman'schen Sonde haben. Es ist also nicht zu verwundern, wenn in solchen Fällen trotz der Durchgängigkeit für Sonden das Thränen fortbesteht.

Aber auch wenn Sonden sowohl als Injectionen leicht durchgehen, kann dennoch das Thränen fort dauern in Folge von Erweiterung und Erschlaffung des Thränensackes, da wahrscheinlich eine elastische Spannung seiner Wandungen zur Weiterbeförderung der Thränen nothwendig ist. Man sieht ferner manchmal bei Personen mit schlaffer Textur der sämmtlichen Augenlidgewebe, ein trotz Durchgängigkeit des Thränenkanals noch vorhandenes geringes Thränen überhand nehmen, unter dem Einfluss einer leichten Conjunctivitis, welche zugleich auch die Erschlaffung der Gewebe aufs deutlichste erkennen lässt. In solchen Fällen ist denn auch durch fortgesetztes Sondiren weniger zu erreichen, als durch locale Behandlung der Thränensackschleimhaut oder der Conjunctiva. In einer Reihe ähnlicher Fälle hat Alfr. Graefe*) als Ursache des Thränens Hypertrophie der Thränen carunkel nachgewiesen und durch Exstirpation derselben die Beschwerden beseitigt. Auf ganz ähnliche Weise kann auch durch Nasenpolypen das Thränen unterhalten werden.

Gleichzeitig mit der Behandlung der Stricturen ist auf die von denselben unterhaltenen secundären entzündlichen Vorgänge Rücksicht zu nehmen; zunächst ist hier chronische Conjunctivitis und Blepharitis zu erwähnen. Erstere erfordert die Anwendung stärkerer adstringirender Lösungen von Argent. nitric. (1 bis 2 pCt.) oder Zinc. sulfur. (2 bis 3 pCt.), welche aufgepinselt und dann sofort mit Wasser wieder abgewaschen werden. Zur Heilung der Blepharitis, welche durch das Vorhandensein kleiner Geschwüre am Lidrand unterhalten wird, ist vor allem nöthig die Krusten, welche den Geschwürsgrund bedecken, sorgfältig zu entfernen und dann Mittel aufzupinseln, welche dort eine leichte Eschara zurücklassen. Z. B. Argent. nitric. (etwa 3 pCt.) oder Acet. plumbi oder eine concentrirte Lösung vom Cupr. sulfur. in Glycerin, oder endlich Salben von Quecksilberpräcipität (1 pCt.—2 pCt. in Ung. Glycerini.)

Wichtiger noch ist die Behandlung der Thränensackschleimhaut selbst wenn dieselbe ein blenorrhoisches Secret absondert, ja in vielen Fällen hängt gerade hiervon die Beseitigung der hauptsächlichsten Beschwer-

*) Klinische Monatsbl. f. A. 1868. pg. 223.

den ab, über welche die Patienten zu klagen haben. In mildereren Fällen genügen neben häufigem Ausdrücken der Secrete, Einspritzungen adstringirender Lösungen von $\frac{1}{2}$ pCt. Argent. nitricum, Cupr. sulfur. oder Zinc. sulf. u. s. w. Die Injectionen müssen stets sehr vorsichtig ausgeführt werden, da bei Verletzungen der Schleimhaut des Kanals die Flüssigkeiten in das Unterhautbindegewebe der Lider und selbst der Orbita eingetrieben werden und dort heftige Entzündungen anregen können. Ist dagegen die Absonderung reichlich und die Thränensackwandung ausgedehnt, so ist es am zweckmässigsten die deutlich sichtbare Anschwellung des Thränensackes zu spalten, und sich auf diese Weise einen directen Zugang zur Schleimhaut zu eröffnen. Die Oeffnung muss so gross angelegt werden, dass man mit einem Stift von mitgirttem (mit Kali nitricum 1 : 2 oder 1 : 1 zusammengeschmolzenem) oder auch reinem Argent nitricum eindringen und die Schleimhaut canterisiren kann; zur Neutralisation des überschüssigen salpetersauren Silbers bringt man dann mit einem Pinsel eine Kochsalzlösung in den Thränensack. Die Wundöffnung hält man so lange als man mit dem Aetzen der Schleimhaut fortzufahren wünscht durch eine Darmseite geöffnet.

Bei sehr erheblicher Ausdehnung des Thränensackes hat Bowman das Ausschneiden eines Stückes aus der vorderen Wand desselben empfohlen.

Die nicht zu leugnende Thatsache, dass die Thränensackstricturen auch nach günstig vollendeter Sondenbehandlung sich häufig wieder verengern, hat zu vielfachen Versuchen das Verfahren zu modificiren Anlass gegeben.

Zunächst suchte man durch möglichst dicke Sonden, oder aufquellende Laminaria Bougies die Stricturen so weit zu dehnen als es die Durchmesser des Thränencanals nur irgend erlaubten. Wir haben schon oben angedeutet, welche Bedenken dem gegenüberstehen.

Um das tägliche Einlegen der Sonden zu umgehen, wurde zunächst von Walton*) vorgeschlagen statt derselben einen Stift einzuführen, welcher längere Zeit liegen bleiben kann. Auch Williams**) spricht sich zu Gunsten dieser Methode aus. Sobald die Bowman'schen Sonden ohne Beschwerden zu verursachen etwa eine halbe Stunde stecken bleiben können, kann man meistens darauf rechnen, dass auch Stifte, welche darauf eingerichtet sind längere Zeit liegen

*) British medical Journal 1863 April.

**) Annales d'oculistique 9. Ser. III. pg. 86. u. Archiv für Augen- und Ohrenheilkunde von Knapp und Moos. B. I. pg. 78

zu bleiben, ertragen werden. Das Verfahren empfiehlt sich also für diejenigen Fälle, welche man nicht so häufig als es für die Sondenbehandlung wünschenswerth ist, sehen kann.

Endlich ist von Jaesche*) und Stilling**) die Durchschneidung der Stricturen vorgeschlagen worden. Nach beiden Methoden werden die zur Durchschneidung gebrauchten Instrumente von dem Thränenröhrchen aus in den Canal eingeführt, was doch ohne gleichzeitige Nebenverletzungen des Thränenröhrchens kaum geschehen kann.

Ich habe es daher in einigen Fällen, die ich auf diese Weise behandelte, vorgezogen, den Thränensack von aussen zu öffnen, da einfache Schnittwunden desselben stets zur Heilung gebracht werden können, während die Durchführung der Instrumente durch die Thränenröhrchen eine Verletzung derselben bedingt, welche die vollständige Obliteration ihrer Einmündungsstelle veranlassen kann. Nach Eröffnung des Thränensackes wurde nun das Weber'sche Messerchen direct oder auf einer Leitungssonde durch die Stricture hindurch geführt, und dann dieselbe im Zurückziehen und Wiedervorwärtsschieben des Messers nach mehreren Richtungen hin durchschnitten.

Ob nach der Durchschneidung der Stricturen Recidive weniger häufig vorkommen als nach der Sondenbehandlung muss erst noch bewiesen werden.

Die früher vielfach ausgeübte Verödung des Thränensackes findet nur noch wenige Indicationen. Nur Fälle in welchen oberhalb unüberwindlicher Verwachsungen des Canals eine unheilbare Blenorrhöe der Schleimhaut besteht, können zur Obliteration des Thränensackes auffordern. Man spaltet zu diesem Zwecke die Wandung in möglichst ausgiebiger Weise erweitert die Oeffnung durch Pressschwamm oder Quellsonden und sucht dann die Schleimhaut durch Aetzungen oder auch durch das ferrum candens zu zerstören.

Zu ersterem Zweck sind verschiedene Mittel, concentrirte Mineralsäuren, Chlorzink u. s. w. empfohlen worden. Am zweckmässigsten indessen ist die Anwendung des Argent. nitricum, mit nachheriger Neutralisation durch Kochsalzlösung. Man kann dann sicher darauf rechnen, dass die Aetzung sich localisirt, und sich nicht in die umgebenden Gewebe infiltrirt. Nur muss man energische Aetzungen rasch aufeinander eine Zeitlang täglich folgen lassen, um die Schleimhaut allmählig zu zerstören; auch ist es zweckmässig dafür

*) Arch. f. Ophth. 1864. X. 2. pg. 166.

**) Ueber die Heilung der Verengerung der Thränenwege mittelst der inneren Verödung. Cassel 1868.

Sorge zu tragen, dass nicht die concentrirte Silberlösung, welche sich während des Aetzens im Thränensack bildet, durch die Thränenpunkte in den Conjunctivalsack regurgitire.

Will man zur Obliteration des Thränensackes das cauterium actuale anwenden, so empfiehlt sich am meisten die Galvanocaustik.

Nicht immer bleibt nach der Obliteration ein störendes Thränenträufeln zurück, ebenso wie auch Stricturen, wenn sie nicht zu blenorrhoischer Entzündung der Schleimhaut Veranlassung geben ohne Beschwerden bestehen können.

Kommt acute oder chronische Dacryocystitis zum Durchbruch so verschliesst sich in den meisten Fällen die Oeffnung bei geeigneter Behandlung oder auch von selbst. Manchmal aber zeigt dieselbe keine Heiltendenz, verengert sich nur einigermassen, bekommt callöse Ränder, und stellt so eine Thränensack-Fistel dar, aus welcher sich Eiter und Thränen entleeren. Besonders ist dies der Fall, wenn auf Grund von Syphilis, Scrophulose oder aus sonstigen Ursachen Caries der knöchernen Wandung des Thränencanals vorhanden ist. Aber auch ohne Knochenleiden kommen Thränensackfisteln vor. In manchen Fällen wird die Oeffnung der Fistel haarfein und wenn dann gleichzeitig keine oder nur sehr geringe Blenorrhöe der Thränensackschleimhaut besteht, so sind die Beschwerden wirklich sehr gering.

Die Therapie hat als erste Aufgabe die Durchgängigkeit wiederherzustellen; das Vorhandensein von Knochenleiden erfordert Berücksichtigung der etwa vorhandenen Dyscrasien, ändert aber nichts an der localen Behandlung.

Ist kein Knochenleiden vorhanden, so empfiehlt es sich neben der Sondenbehandlung die Wandungen der Fistel mit Argent. nitricum zu touchiren. Ist unterhalb der Fistel der Kanal vollständig obliterirt und erhebliche Blenorrhöe der Schleimhaut vorhanden, so wird die Verödung des Thränensackes in Frage kommen. Haarfisteln ohne Blenorrhöe bleiben am besten unangerührt, da bei völliger Undurchgängigkeit des Thränencanals auch durch Verschluss der Fistelöffnung der Zustand wahrscheinlich um nichts gebessert werden würde.

Spontane Obliteration des Thränensackes kommt ziemlich selten in Folge von Dacryocystitis zu Stande und kann so hochgradig werden, dass die fossa lacrymalis sich äusserlich sichtbar ausprägt.

Polypen des Thränensackes kommen vor gleichzeitig mit Blenorrhöe desselben, und lassen sich in manchen Fällen daran erkennen, dass nach dem Ausdrücken des blenorrhoischen Secretes durch die Thränenpunkte der Thränensack nicht entleert ist, sondern

immer noch einen elastischen Widerstand bietet. Die Exstirpation dieser Polypen nach Eröffnung des Sackes bietet keine Schwierigkeiten. Ebensolche polypöse Wucherungen kommen aber auch in den tieferen Theilen des Thränennasenkanals vor. Wenigstens habe ich*) einmal bei der anatomischen Untersuchung im untern Drittheil desselben eine gestielte zottige Schleimhautwucherung gefunden. In solchen Fällen werden freilich die Diagnose sowohl als die Therapie auf erhebliche Schwierigkeiten stossen.

*) Verhandlungen der medic. physikalischen Gesellschaft zu Würzburg. Bd. 10. pg. XII.

Krankheiten der Augenlider.

Entzündung des Lidrandes. Blepharitis.

Viele Individuen, besonders solche mit scrophulöser Anlage und zarter Haut, leiden an einer leichten Röthung und feinen Abschilferung längs der äussern Lidkante.

Die Haut befindet sich daselbst gewöhnlich in einem gereizten Zustande, welcher auf geringe Veranlassungen hin einen entzündlichen Character annimmt, und sich häufig mit Conjunctivitis verbindet. Möglichste Vermeidung von Schädlichkeiten und bei stärkerer Reizung leichte adstringentia, wie z. B. Bleiwasserumschläge sind die geeigneten Hülfsmittel.

Intensivere Entzündungsformen des Lidrandes können auftreten als Folgezustände anderer Krankheiten, welche Hyperämie der Conjunctiva und ein abnormes Verhalten des Thränensecretes längere Zeit unterhalten, z. B. chronische Conjunctival- und Hornhautentzündungen, oder auch Verengerung des Thränennasenkanals. Nicht minder häufig indessen tritt die Blepharitis als selbstständiges Leiden auf und führt erst im weiteren Verlaufe zu einer secundären Erkrankung anderer Theile des Auges.

Die mildeste Form der Blepharitis ist diejenige, bei welcher die Entzündung in einzelnen umschriebenen Heerden auftritt, während die, zwischen den erkrankten Stellen gelegenen Theile des Lidrandes normal bleiben.

An einer oder auch an mehreren Stellen des Lidrandes sind circumscribte Schwellung und Röthung stat. klebt durch festanhaftende Krusten, deren und leicht blutende Stelle des Lidrandes. Cilien tief eindringendes kraterförmiges sind die Lidränder gewöhnlich durch dann zweckmässigerweise vor dem

etwas mildes Oel erweicht und dann mit warmem Wsser abgewaschen oder mit den Fingernägeln entfernt werden. Dasselbe Verfahren ist auch bei Tag zu wiederholen, so oft sich die Krusten von Neuem ansetzen.

Die Heilung der Geschwüre erreicht man am besten durch metallische Mittel, welche auf den sorgfältig blosgelegten Geschwürsgrund aufgetragen werden und dort eine Eschara zurücklassen. Aufpinselungen von Acetum plumbi oder Argent. nitricum in 2 pCt. bis 3 pCt. Lösung oder eine concentrirte Lösung von caprum sulfur. in Glycerin, endlich die Application von rothem Quecksilberoxyd mittelst eines feinen mässig angefeuchteten und zugespitzten Pinsels sind die wirksamsten Mittel. Muss man die locale Behandlung dem Patienten selbst überlassen, so lässt man Umschläge machen von Bleiwasser (oder Acet. plumbi 10 gtt. auf eine Tasse Wasser) und verordnet Salben von Argent. nitricum (1 pCt.—2 pCt.) Hydrarg. praecip. flav. (1 pCt.—2 pCt.) oder von weissem Quecksilberpraecipitat, gewöhnlich in Verbindung mit Zincoxyd und mit einem Zusatz von Bleiessig (z. B. Hydrarg. praec. alb. 0,2—0,3, Zinc. oxydat. alb. 0,3—0,5 Acet. plumbi gtt. 4—6 auf Ung. Glycerini 10,0). Alle diese Mittel nützen aber nur dann etwas, wenn vorher die Krusten sorgfältig entfernt und die Geschwüre blosgelegt sind; auch müssen die Salben gründlich in die Geschwüre eingerieben werden, so dass sie ein Gefühl von Brennen verursachen.

Eine andere Form von Blepharitis characterisirt sich dadurch, dass Entzündung, Verschwärung, Eiterung, Krustenbildung und starke Verdickung des Lidrandes in dessen ganzer Ausdehnung vorhanden sind. Bei längerer Dauer nehmen die Cilien eine sparrige unregelmässige Richtung an; durch die an ihrer Basis tief eindringenden Geschwüre gehen sie allmählig ganz zu Grunde oder werden durch einen schlecht entwickelten kümmerlichen Nachwuchs ersetzt.

Die gefährlichste und hartnäckigste Form von Blepharitis ist diejenige, bei welcher zugleich eine ausgedehnte Erkrankung der Lidhaut vorhanden ist. Ebenso wie auf der Lidkante entstehen zuerst hart am Lidrand, dann auch in einiger Entfernung davon auf der Lidhaut ausgedehnte Excoriationen, welche sich mit flachen Krusten bedecken, nach deren Entfernung eine wunde und leicht blutende Hautstelle zu Tage liegt. Die Haut verliert dadurch ihre Weichheit und Dehnbarkeit, und geräth in einen Zustand von Schrumpfung und Verkürzung, welcher zunächst Ectropium zur Folge hat, wodurch gewöhnlich schon frühzeitig die Thränenpunkte nach aussen gewendet und dadurch functionsunfähig werden. Fernerhin wird der Lidrand mehr und mehr abgerundet, die innere Lidkante, so wie der

intermarginale Theil verschwinden allmählig vollständig, von den Mündungen der Meibom'schen Tarsaldrüsen und den Thränenpunkten ist keine Spur mehr zu sehen, die Lage der äussern Lidkante lässt sich nur noch mühsam durch die Reste der Cilien, oder vielmehr der statt derselben entwickelten dünnen und blassen Härchen erkennen.

Diese Veränderungen stehen in einem so engen ursächlichen Zusammenhang, dass die Krankheit dadurch in einen *circulus vitiosus* geräth. Die Thränensecretion wird durch den Entzündungsreiz erhöht, der Mangel der normalen Aufzettelung des Lidrandes durch das Secret der Meibom'schen Tarsaldrüsen, so wie die Unmöglichkeit der Ableitung durch die Thränenröhrchen bedingt ein fortwährendes Ueberfließen der Thränen über den Lidrand. Die Reizung und Verkürzung der äussern Haut wird dadurch vermehrt, das bereits eingeleitete Ectropium vergrössert, die Lider erscheinen mit einem breiten rothen Saum (der ectropionirten Conjunctiva) umgeben, schliessen nur unvollständig an den Bulbus an, und endlich ist die gemeinschaftliche Wirkung der Verkürzung der Lidhaut und des Ectropium die, dass die Lidspalte überhaupt nicht mehr genügend geschlossen werden kann. Das Auge ist eines grossen Theils seiner natürlichen Schutzmittel beraubt, wodurch sich leicht, besonders am untern Hornhautrand, Geschwüre entwickeln.

Nicht immer erreicht die Krankheit diese bedenkliche Höhe, allein schon in einem früheren Stadium hat sie die Grenze der Heilbarkeit überschritten. Ist einmal Ectropium vorhanden und die Lidkante verstrichen, sind die Mündungen der Tarsaldrüsen und die Thränenpunkte obliterirt, so ist eine *restitutio ad integrum* nicht mehr möglich. In den früheren Stadien wird von den oben empfohlenen Mitteln besonders weisses Quecksilberpraecipitat allein oder in Verbindung mit Zincoxyd empfohlen. Besonders gerühmt wird seine Verbindung mit Theer (Hydrarg. praecip. alb. 0,5—0,75, picis. liquid. 2,0 ung. commun. 7,5).

An den Cilien und den Augenbrauen kommen als ziemlich seltener Befund Läuse vor, welche einen chronischen Entzündungszustand und starkes Jucken unterhalten. Sie sind so klein, dass sie leicht zu übersehen sind, wenn man nicht die Loupe zu Hülfe nimmt. Die Cilien erscheinen durch die anhaftenden Eier wie mit einem schwarzen Pulver bedeckt.*) Durch Reinlichkeit und unguent. ciner. oder Aufpinseln einer Sublimatlösung von etwa $\frac{1}{2}$ pCt. aber mit Vorsicht damit nichts ins Auge kommt, ist das Uebel zu beseitigen.

*) Mackenzie: *Practical treatise*. London 1854. pg. 228.

Manchmal entwickeln sich mit oder ohne gleichzeitige andere Conjunctivalleiden an der Lidhaut feine, höchstens mohnkorngrösse hyaline Bläschen, welche Empfindlichkeit der Augen verursachen. Es genügt dieselben einfach mit dem Fingernagel oder irgend einem Instrument zu zerdrücken.

Das Hordeolum oder Gerstenkorn entsteht in Gestalt einer kleinen entzündlich gerötheten bei Berührung schmerzhaften Anschwellung am Lidrande. Dieselbe nimmt während einiger Tage an Grösse zu und geht entweder in Zertheilung, oder was der häufigere Fall ist in Eiterung über. Die Geschwulst spitzt sich dann zu und kommt auf der äussern Lidkante zum Durchbruch. Da die Durchbruchsstelle stets in der Nähe der Cilien liegt, pflegt man das Hordeolum gewöhnlich als Entzündung der Haarbalgdrüsen der Cilien aufzufassen.

In manchen Fällen verbindet sich das Hordeolum mit einer starken Anschwellung des Lidrandes, und wenn es in der Nähe des äussern Augenwinkels sitzt, auch wohl mit Anschwellung und Röthung beider Lider. Die Lidschwellung kann so stark sein, dass man auf den ersten Anblick das Vorhandensein blenorrhöischer Conjunctivitis vermuthen kann, ein diagnostischer Irrthum ist indessen hierbei sehr leicht zu vermeiden. Abgesehen davon, dass die Kennzeichen der Blenorrhöe auf der Conjunctiva fehlen, ist die Lidschwellung immer etwas ungleichmässig, in der unmittelbaren Nähe des Hordeolum am stärksten und von dort aus allmählig abnehmend; ferner kann man die circumscripte Anschwellung des Entzündungsheerdes leicht durch das Tastgefühl erkennen.

Häufig kommen mehrere Hordeola in kurzer Zeit nach einander vor, oder es entwickeln sich solche während längerer Zeit in Pausen von einigen Wochen, in ganz ähnlicher Weise wie beides auch bei Furunkeln geschieht.

Die Behandlung kann sich auf Anwendung warmer Umschläge beschränken. Der spontane Aufbruch erfolgt meist ohne Schwierigkeiten, verzögert er sich, so kann man den Ablauf des Processes durch künstliche Eröffnung beschleunigen. Bei einer längere Zeit fortbestehenden Neigung zur Entwicklung von Hordeolis, werden besonders, wenn der Zustand mit Scrophulose zusammenhängt, gewöhnlich salinische Mittel, Soolbäder u. s. w. empfohlen.

Abnormitäten der Meibom'schen Tarsaldrüsen haben ihren Grund meistens in Retention der Secrete. Dieselben häufen sich manchmal im Ausführungsgange an, und bilden kleine rundliche Prominenzen auf dem Tarsaltheil der Conjunctiva in der Nähe des

Lidrandes, welche sich dem Patienten durch ein Gefühl von Druck bemerklich machen. Zur Entfernung derselben genügt es die kleinen Geschwülste mit einer Staarnadel in der Längsrichtung des Ausführungsganges zu spalten; der Inhalt entleert sich dann leicht in Gestalt einer stearinähnlichen Masse.

Häufiger, besonders bei alten Leuten kommt eine Retention der Secrete in der Tiefe der Drüenschläuche zu Stande. Man sieht am hinteren Ende des Tarsaltheils den ausgedehnten Grund der Drüse gelblich durchschimmern, welcher mit verhärteten Secreten gefüllt, sich etwas über das Niveau der Conjunctiva erhebt. In einzelnen Fällen kommen sogar durch Kalkablagerungen in den zurückgehaltenen Drüsensecreten steinige Concremente zu Stande (Lithiasis conjunctivae). Giebt dieser Zustand Veranlassung zu localer Reizung der Conjunctiva, chronischer Conjunctivitis oder sonstigen Beschwerden, so kann man die Drüse mit einer Staarnadel eröffnen und den Inhalt entleeren.

Als Chalazion bezeichnet man eine circumscripte Geschwulstbildung im Tarsalknorpel. Es entwickelt sich meist ohne alle Beschwerden, im Lidknorpel eine Anschwellung, welche lange Zeit klein und stationär bleiben kann, in andern Fällen aber allmählig wächst und eine an der äussern Lidfläche vorspringende Geschwulst bildet. Da sich dieselbe im Tarsus selbst entwickelt, so ist sie immer nur mit demselben, nicht auf demselben verschiebbar. Ectropionirt man das Augenlid, so erscheint der entsprechende Theil des Tarsus leicht gelblich gefärbt und manchmal auch, aber wohl nur in Folge des Ectropionirens, etwas prominent.

Die oft wiederholte Behauptung, dass das Chalazion auf einer Entzündung der Tarsaldrüsen beruhe, entbehrt jeder Begründung. Den Inhalt der Chalazien bildet anfänglich eine weiche lichtgraue Masse, welche aus rundlichen oder oblongen schwach körnigen Zellen von verschiedener Grösse zusammengesetzt ist, mitunter auch feine Blutgefässe enthält. Grosse Chalazien, welche lange bestanden haben zeigen manchmal einen ganz flüssigen leicht gelblichen Inhalt.

Die Anschwellung kann Erbsen bis Haselnuss gross werden und kommt nur selten zum spontanen Durchbruch, und zwar dann immer an der Conjunctivalfläche des Tarsus. Aus dem Innern der Geschwulst kann dann ein Granulationsgewebe herauswachsen, welches sich durch den Gegendruck des Bulbus abplattet und nach allen Seiten hin über die Durchbruchöffnung pilzförmig ausbreitet.

Im Anfange und so lange die Chalazien noch klein sind, lassen sie sich manchmal durch äussere Mittel zur Zertheilung bringen; am meisten empfiehlt sich zu diesem Zweck die örtliche Anwendung des

Jodkalium entweder als Ung. Kalii jodat. oder in Form einer concentrirten Auflösung in Glycerin.

Gelingt die Zertheilung nicht, so ist es immerhin am zweckmässigsten ganz kleine und harte Chalazien sich selbst zu überlassen; haben diese Geschwülste aber eine solche Grösse erreicht, dass sie auffallend werden und als Entstellung zu betrachten sind, so empfiehlt sich die operative Beseitigung. Man ectropionirt das Lid und spaltet von der Conjunctivalfläche aus die Geschwulst in senkrechter Richtung zum Lidrand, entleert den Inhalt theils durch Druck von der Aussenfläche des Lides aus, theils dadurch, dass man in die Höhlung der Geschwulst mit einem Daviel'schen Löffel oder sonst einem geeigneten Instrument eingeht.

Nachträglich kann man auch noch die Höhle mit Argent. nitricum canterisiren mit sofortiger Neutralisation durch Kochsalzlösung, doch scheint die Canterisation in den meisten Fällen entbehrlich. Die äusserlich sichtbare Anschwellung wird durch die Eröffnung nicht sofort beseitigt, da das feste Gewebe des Tarsus nur allmählig wieder eine glatte Oberfläche annimmt. Endgültig aber erfolgt bei diesem einfachen Verfahren eine vollkommene Abglättung und ich habe die Abtragung des Chalazion von der äussern Lidfläche niemals nothwendig gefunden.

Haben sich nach spontanem Durchbruch des Chalazion wuchernde Granulationsmassen in der Höhle der Geschwulst entwickelt, so werden dieselben im Niveau der Conjunctiva mit der Scheere abgetragen und die Innenwand der granulirenden Höhle mit Argent. nitricum geätzt.

Gelegentlich kommen auch circumscripte acute Entzündungen im Tarsalknorpel vor, welche ganz ähnliche Erscheinungen wie ein Hordeolum machen. Der Unterschied liegt nur darin, dass der Entzündungsheerd seinen Sitz weiter entfernt vom Lidrand hat als das Hordeolum, und dass die Geschwulst, wenn Eiterung eintritt nicht an der äussern Lidkante sondern an der Innenfläche des Lids zum Durchbruch zu kommen pflegt. Die Behandlung besteht anfänglich in warmen Kataplasmen, doch ist es nicht zweckmässig den spontanen Durchbruch abzuwarten, welcher durch den Widerstand des Tarsus gewöhnlich verzögert wird. Sobald beim Umschlagen des Lides die kleine Geschwulst über die Oberfläche des Lidknorpels hervorspringt und etwas gelblich durchzuschimmern anfängt ist die Spaltung von der Conjunctivalfläche aus und in senkrechter Richtung zum Lidrand vorzunehmen.

Herpes zoster frontalis sive ophthalmicus.

Herpes zoster im Verbreitungsbezirke des ramus primus nerv. trigemini ist eine ziemlich seltene Affection. Am häufigsten findet sich die herpetische Eruption im Bereich des nerv. frontalis, sie kann sich aber auch entsprechend dem Verbreitungsbezirk des nerv. nasociliaris an der Nase bis zur Spitze derselben hinstrecken. Ausnahmsweise findet die Erkrankung gleichzeitig im Gebiet des zweiten Trigemini Astes statt. Hutchinson*) behauptet, dass Betheiligung des Auges am häufigsten dann vorkomme, wenn die Affection des ramus nasociliaris sich durch das Vorhandensein von Bläschen an der Seite der Nase bis zur Spitze derselben ausspricht, und bringt dies mit dem Umstand in Verbindung, dass die lange Wurzel des Ganglion ciliare, so wie die nerv. ciliares longi aus dem ramus naso-ciliaris entspringen. Bowman**) indessen konnte sich von dieser Coincidenz nicht überzeugen und auch Horner***) beschreibt einen Fall von Zoster mit Iritis bei dem die Erkrankung der Nasenseite vollkommen fehlte.

Die Affection beginnt gewöhnlich mit heftiger Trigemini Neuralgie; nach einigen Tagen zeigt sich Schwellung und Röthung der Haut und Eruption einzelner Gruppen von Herpesbläschen, welche allmählig eintrocknen und sich in feste Borken umwandeln nach deren Abfallen gewöhnlich tiefe Narben zeitlebens zurückbleiben. Fast immer bleibt die befallene Hautstelle eine zeitlang nachher, anaesthetisch, kann aber gleichzeitig der Sitz heftiger Neuralgien sein. Besonders bei alten Leuten scheint diese nachfolgende Neuralgie lange Zeit fortzubestehen, und kann so heftig werden, dass sie die Kräfte consumirt. (Joy Jeffries theilt einen Fall mit in welchem eine 80jährige Patientin, auf diese Weise in Folge eines Herpes ophthalmicus zu Grunde ging).

Die Augenaffection kann der Haut-Eruption vorausgehen meistens aber folgt sie derselben um einige Tage nach. Meistens besteht das Augenleiden in kleinen Hornhautgeschwüren, häufiger am Rande als im Centrum, welche Trübungen und nach Hutchinson auch Anaesthesie der Cornea zurücklassen. Zugleich mit der Keratitis ist häufig auch Iritis vorhanden, doch kann dieselbe auch unabhängig von der Hornhautaffection auftreten.

*) Ophthalmic Hospital Reports. 1866. Vol. V. 3. pg. 214.

**) Ophthalmic Hospital Reports. 1867. Vol. VI. 1. pg. 3.

***) Kl. Monatsbl. f. Augenheilk. 1868. pg. 371.

In schweren Fällen kann Reizbarkeit der Augen monatelang zurückbleiben.

Als sehr seltene Complicationen eines Herpes frontalis ist Oculomotoriuslähmung von Hutchinson*) beobachtet worden.

In diagnostischer Beziehung ist hauptsächlich vor Verwechslung mit Erysipelas zu warnen. Die Schmerzen, welche der Eruption vorausgehen, und die genaue Begrenzung der Krankheit auf die eine Gesichtshälfte geben im Beginne die wesentlichen diagnostischen Anhaltspunkte. Herpes frontalis überschreitet niemals die Medianlinie, während Erysipelas sich in unregelmässiger Weise ausbreitet. Die Schwellung der Haut ist geringer als bei Erysipelas und in manchen Fällen ziemlich unbedeutend; die Herpes-Bläschen sind kleiner, schärfer begrenzt und zahlreicher als die Blasen bei Erysipelas. Für den späteren Verlauf ist besonders das Zurückbleiben der Narben und der Sensibilitätsstörungen der befallenen Hautstelle für Herpes charakteristisch.

Die Behandlung der Augenaffection erfordert ruhiges Verhalten und Atropin. Wegen heftiger zurücktreibender Neuralgie wurde von Bowman in einigen Fällen die subcutane Neurotomie ausgeführt, theils mit vorübergehendem, theils mit dauerndem Erfolg.

Eczem der Lidhaut kommt bei Kindern nicht selten vor, zugleich mit Eczem des Gesichts. Die Hyperämie pflanzt sich gewöhnlich von der Lidhaut durch die ganze Dicke des Lides bis auf die Conjunctiva fort, und giebt dort zu katarrhalischer, blenorrhöischer oder selbst diphtheritischer Entzündung Veranlassung, wodurch dann wieder die Lidschwellung gesteigert wird. Auch Keratitis phlyctaeulosa mit ihren Folgezuständen, Ulceration oder pannöser Trübung der Cornea ist eine häufige Complication.

Lang anhaltendes Lideczem, besonders wenn gleichzeitig Conjectivalschwellung und Blepharitis vorhanden ist, befördert das Entstehen von Ectropium durch Verkürzung der Lidhaut.

Erysipelas der Augenlider ist in Fällen von Gesichtserypel eine nicht gerade seltene Erscheinung. Hat die Entzündung ihren hauptsächlichsten Sitz in den Augenlidern, so hat man sich vor diagnostischen Irrthümern besonders in Bezug auf Blenorrhöe der Conjunctiva, und acute Dacryocystitis zu hüten.

Manchmal breitet sich die Entzündung von den Augenlidern auf das orbitale Bindegewebe aus und kann durch Mitbetheiligung des

*) Ophth. Hosp. Rep, Vol. VI. 3. pg. 183.

Sehnerven Erblindung verursachen. Heftige Entzündungen können in Vereiterung des Unterhautbindegewebes der Lider und in ausgedehnte Zerstörungen der Lidhaut übergehen. Hat man Ursache diesen Ausgang zu fürchten, so mache man Incisionen nach dem Verlauf der Orbicularis-Fasern.

Manchmal bleibt nach Erysipelas eine blasse schmerzlose teigige Anschwellung der Lider zurück, bisweilen so stark, dass die Lidspalte kaum geöffnet werden kann, und ist dann die Anwendung von Jodkalisalbe, oder das Aufpinseln einer concentrirten Lösung von Jodkali in Glycerin, oder reiner Jodtinctur indicirt.

Nur selten kommt es im Verlaufe des Erysipel zu ausgedehnter Gangraen der Lider oder sogar bis in die Tiefe der Orbita.

Ausnahmsweise tritt das Erysipel der Lider gleich von vorn herein äusserst heftig und mit gangraenescirendem Character auf. Fälle dieser Art können rasch tödtlich verlaufen und werden gewöhnlich als Folge einer Infection mit Thiergiften aufgefasst. Auch *Pustula maligna* ist an den Augenlidern beobachtet worden.

Lidabscesse entstehen häufiger bei Kindern als bei Erwachsenen, gewöhnlich im oberen Lide, und verursachen eine bedeutende Schwellung desselben. Die Behandlung besteht in warmen Breiumschlägen und Eröffnung des Abscesses sobald Fluctuation sich zeigt oder der Eiter durch die Haut durchschimmert.

Syphilitische Ulcerationen der Augenlider kommen als primäre und als secundäre Geschwüre vor. Meistens zeigen dieselben eine grosse Neigung sich in die Fläche auszudehnen, manchmal dringen sie auch in erhebliche Tiefe ein. Haben sie ihren Sitz in der Nähe des Lidrandes, so breiten sie sich unter Zerstörung desselben leicht auf die Conjunctiva aus. Am häufigsten scheint dies am medialen Augenwinkel zu geschehen, wo dann tief eindringende Geschwüre zu Stande kommen. Aber auch an andern Stellen der Conjunctiva, auf dem Tarsaltheil sowohl als in der Uebergangsfalte kommen syphilitische Ulcerationen vor, und bestehen manchmal mit grosser Hartnäckigkeit fort.

Die Behandlung erfordert locale Canterisation mit *argent. nitricum* oder, auf der äussern Lidfläche auch mit rothem Quecksilberoxyd, und ausserdem eine entsprechende Allgemeinbehandlung.

Lupus geht gewöhnlich von der Gesichtshaut auf die Augenlider über, kann aber auch dort zuerst auftreten. Durch Uebergang der Ulceration auf die Conjunctiva erfolgt Verschrumpfung derselben, Symblepharon, Hornhauttrübung und endlich völlige Erblindung.

Auch *circumscripte*, völlig isolirt stehende exulcerirende Lupus Knoten auf der Conjunctiva bulbi kommen vor.

Epitheliom entwickelt sich häufig an den Lidrändern und zerstört bei längerem Bestande die Lider in ihrer ganzen Dicke. Eine möglichst frühzeitige Exstirpation, und meistens ein Wiederersatz des Substanzdefectes durch blepharoplastische Operationen ist daher erforderlich.

Teleangiectasien an den Lidern sind nicht gerade selten, und haben ihren Sitz entweder in der Haut allein oder im subcutanen Bindegewebe oder in beiden zugleich. Manchmal erstrecken sich diese Geschwülste bis tief in die Orbita hinein.

Die Behandlung unterscheidet sich nicht wesentlich von der der Teleangiectasien an andern Körperstellen.

Angeborene Cysten oder Balggeschwülste in den Augenlidern haben fast stets ihren Sitz in der Gegend des äussern Lidwinkels nahe den Augenbrauen. Sie enthalten ein seröses manchmal auch ein atheromatöses Fluidum, und manchmal auch Haare, welche von der Innenwandung der Cyste auswachsen. Sie liegen oft unterhalb des orbicularis, erstrecken sich manchmal in beträchtliche Tiefe und können mit dem Periost zusammenhängen.

Die Exstirpation derselben erfordert daher eine ausgiebige Hautincision, und eine sorgfältige Präparation der Aussenwandung der Cyste bis an ihren hinteren Umfang. Wird dieselbe dabei verletzt, so ist dennoch eine möglichst sorgfältige Exstirpation des Balges auszuführen, da das Zurücklassen einzelner Theile desselben die Verheilung der Wunde verzögern oder ein Wiederaufbrechen derselben verschulden kann.

Abnorme Secretion an der Augenlidhaut kommt vor als locale Hypersecretion der Schweissdrüsen (Ephidrosis) und veranlasst ein lästiges Jucken und Beissen auf den Lidern, in höheren Graden auch Reizung der Conjunctiva, der Lidränder so wie Excoriationen der Lidhaut.

Als Seborrhöe bezeichnet man eine übermässige Secretion der Schmeerdrüsen der Lider.

Unter der Bezeichnung der Chromhidrose wird eine abnorme, meistens dunkelblau oder auch schwarze Färbung einiger Stellen der Lidhaut beschrieben, welche plötzlich entsteht, ohne Schwierigkeit mit Wasser oder mit Glycerin von den Lidern abgewaschen werden kann, aber sich in ganz unregelmässiger Weise wieder erzeugt.

Ueber die Natur des Leidens ist nichts genaues bekannt, jedenfalls ist nicht in allen Fällen Simulation vorhanden.

Xanthelasma oder Vitiligoidea nennt man eine eigen-

thümliche Hautkrankheit, welche nach v. Baerensprung*) auf einer fettigen Degeneration der Haut beruht. Sie zeigt sich in Gestalt von dunkelstrohgelben Flecken, welche sehr wenig über das Niveau der Haut hervorragen sich sehr langsam entwickeln und fast immer an den Augenlidern ihren Sitz haben. Aehnliche Flecken sind in seltenen Fällen auch am Ohr, an den Ellenbogen und an den Händen beobachtet worden.

Blepharospasmus.

Krampfhaft Zustände des orbicularis kommen in sehr verschiedenen Formen vor. Als mildeste Form sind zu erwähnen, kurze Zuckungen in einigen Orbicularis Fasern meistens im untern Lid in der Nähe des äussern Augenwinkels, welche meistens nur einige Minuten anhalten, ohne bekannte Veranlassungen eintreten und wieder verschwinden und ausser einer etwas unbequemen Empfindung keinen Nachtheil mit sich führen.

Gewöhnlich bezeichnet man als Blepharospasmus nur diejenigen Fälle in welchen es zum völligen Verschluss der Augenlidspalte kommt, wobei der Krampf in einzelnen Anfällen auftreten oder längere Zeit anhalten kann. Die Augenlider werden plötzlich mittelst einiger krampfhafter Zuckungen auf einige Secunden oder Minuten geschlossen und öffnen sich dann von selbst wieder. Die einzelnen Krampfanfälle treten ohne bestimmte Veranlassungen oder Vorböten, in verschiedenen Fällen mit verschiedener Heftigkeit und Häufigkeit ein, manchmal in so kurzen Zwischenräumen, dass dadurch das Gehen auf frequenten Strassen gefährlich wird. Meistens stellt sich dann auch eine Hyperämie der Bindehaut ein, die Hautvenen der Lider sind erweitert, und das Auge ist gegen Licht mehr oder weniger empfindlich.

Diesen Fällen von krampfhaften Zuckungen des orbicularis steht eine andere Reihe von Fällen gegenüber, in welchen ein andauernder krampfhafter Verschluss der Lidspalte stattfindet. Schon aus diesem Grunde werden die Patienten äusserst lichtscheu, tragen deshalb meistens den Kopf stark nach vorn übergebogen und sind mit aller Kraftanstrengung nicht im Stande die Augen zu öffnen. Auch einem gewaltsamen Öffnen der Lidspalte setzen sie wegen des damit verbundenen schmerzhaften Blendungsgefühles allen Widerstand

*) Deutsche Klinik 1855. pg. 17.

entgegen, während das Auge selbst krampfhaft nach oben gerollt wird, und sich hinter dem oberen Lid verbirgt.

Am häufigsten unter den hierher gehörigen Formen ist der *Blepharospasmus scrophulosus*. Keratitis ist zwar bei scrophulösen Individuen in der Regel mit einem viel lebhafteren Reizzustand verbunden, als bei anderweitig gesunden, so lange indess noch ein acuter Entzündungsprocess in der Cornea nachweisbar ist, wird man den Verschluss der Lidspalte ebenso gut wie die Verengerung der Pupille oder das starke Thränen als Reflexerscheinung auffassen. Ist dagegen der entzündliche Process auf der Cornea geheilt, ohne oder mit Hinterlassung unutilisbarer Reste Trübungen, u. s. w., welche den Character eines acut entzündlichen Processes nicht mehr an sich tragen, und bleibt dennoch die Lidspalte anhaltend und krampfhaft verschlossen, so verliert auch der *Blepharospasmus* den Character einer lediglich reflectorischen Affection.

Das Zugrundeliegen einer constitutionellen Ursache, sowohl für die Keratitis als für den *Blepharospasmus* wird auch dadurch angedeutet, dass *Blepharospasmus scrophulosus* in der grossen Mehrzahl der Fälle doppelseitig vorkommt. Zum Zwecke einer genaueren Untersuchung der Cornea ist es rathlich die Chloroform Narcose zu Hülfe zu nehmen. Die Lidspalten lassen sich dann leicht öffnen und man bekommt nur auf diese Weise das Auge in seinem natürlichen Zustand zu sehen, während wenn man ohne Chloroform die Lidspalte gewaltsam öffnet, schon durch den Schmerz und das Blendungsgefühl eine Injection der Conjunctiva, eventuell auch der Cornea, Thränenerguss u. s. w. eintritt, wodurch die Entscheidung der Frage ob entzündliche Affectionen noch bestehen oder nicht, unmöglich gemacht wird. Diese Frage ist aber von therapeutischer Wichtigkeit. Ist bei *Blepharospasmus scrophulosus* kein entzündlicher Zustand der Cornea mehr vorhanden, so sind auch die gegen die Keratitis üblichen örtlichen Mittel (Atropin, Ung. hydrarg. praec. flav. Calomel etc.) nicht mehr indicirt, meistens sogar schädlich.

Manchmal ist zwar die Hornhautaffection geheilt oder sie besteht nur noch in geringem Grade fort, aber es ist eine entzündliche Schwellung und abnorme Secretion der Conjunctiva vorhanden, durch welche der Reizzustand unterhalten wird. Bei localer Behandlung der Conjunctiva, am zweckmässigsten meistens mit 1 bis 2 pCt. Argent. nitricum Lösung, sieht man dann häufig den *Blepharospasmus* rasch abnehmen.

Das Hauptgewicht aber ist in der Regel auf eine zweckmässige Allgemeinbehandlung, zu legen; besonders empfehlenswerth sind Soolbäder und wenn, was häufig der Fall ist, die Augenlider oder das

ganze Gesicht abnorm warm erscheinen, Eisumschläge oder fleissiges Eintauchen des Gesichtes in kaltes Wasser (kalte Gesichtsbäder).

In ähnlicher Weise wie die durch Keratitis bedingten Reflexerscheinungen auch nach Ablauf der Entzündung fort dauern können, kann Blepharospasmus bedingt werden durch fremde Körper, welche die Cornea oberflächlich streifen. Auch hier besteht manchmal ein krampfhafter Verschluss der Lidspalte noch fort, nachdem der fremde Körper längst entfernt ist. Im Laufe der Zeit kann sogar der Krampf von dem ursprünglich verletzten Auge auch auf das andere übergehen.

Es liegt diesen Fällen also ursprünglich eine Reizung der sensibeln Nerven der Cornea oder der Conjunctiva zu Grunde, nur dass der Reflexkrampf den sensibeln Reiz erheblich überdauert.

Auch Reizung anderer Trigeminiäste besonders im Gebiete des supraorbitalis und der Zahnnerven wird als Ursache von Blepharospasmus genannt. Durch Compression der betreffenden Nervenstämme, besonders an solchen Stellen, wo sie gegen eine knöcherne Unterlage angedrückt werden können, lässt sich dann die Leitung des Reflexes unterbrechen und der Krampf momentan zum Stillstand bringen.

Eine sehr eigenthümliche Form von Blepharospasmus wurde von Donders*) als sympathische Neurose nachgewiesen. Nachdem das eine Auge meistens in Folge einer Verletzung an Iridocyclitis zu Grunde gegangen, entwickelt sich auf dem andern sonst ganz gesunden Auge Blepharospasmus, welcher anhaltenden und völligen Verschluss der Lidspalte bedingt, und nach der Exstirpation des primär erkrankten Auges sofort verschwindet. Jedenfalls handelt es sich auch hier um einen Reflexkrampf dessen Quelle im zu Grunde gegangenen Auge zu suchen ist.

Blepharospasmus kann ferner als Theilerscheinung von Krämpfen, welche das ganze Gebiet des Facialis beherrschen, auftreten, oder bei längerer Dauer solche Krämpfe veranlassen. Es können sogar allmählig noch andere Nervengebiete in Mitleidenschaft gezogen werden.

Mackenzie**) erwähnt einseitigen Blepharospasmus nach Kopfverletzungen und warnt vor einer Verwechslung mit Lähmung des levator palpebrae superioris. Ein unruhiges Zucken am Lidwinkel und der Widerstand der sich dem Aufheben der Lider mit dem Finger entgegenstellt sichern die Diagnose.

Endlich ist als Ursache von Blepharospasmus noch Hysterie zu nennen.

*) Klinische Monatsbl. 1863. pg. 448.

**) Practical treatise on the diseases of the eye. London 1854. pg. 181

Die Therapie findet bei Blepharospasmus durchschnittlich kein günstiges Terrain. Als Mittel, welche überhaupt empfohlen werden, sind zu nennen: kalte Douche, kalte Gesichtsbäder, Ableitungen in der Stirn- und Schläfengegend oder am processus mastoideus. Die besten therapeutischen Anhaltspunkte liefern diejenigen Fälle, in welchen der Blepharospasmus als Reflexkrampf aufgefasst werden darf, wenn es gelingt die Quelle des Reflexes nachzuweisen. v. Graefe*) empfiehlt für solche Fälle subcutane Morphinumjectionen, und hat auch die ursprünglich von Romberg vorgeschlagene Durchschneidung derjenigen Nervenstämme, in welchen die Leitung des Reflexes stattfindet vielfach ausgeführt. Es lässt sich von diesem operativen Eingriff Erfolg erwarten, wenn durch Compression des Nervenstammes der Krampf unterbrochen wird. Am häufigsten bietet der nerv. supraorbitalis die Indicationen zu diesem Verfahren.

Es ist indessen bei dieser Gelegenheit daran zu erinnern, dass in manchen Fällen der Krampf von ziemlich entfernten Druckpunkten aus sistirt werden kann. z. B. in einem von Charl. Bell**) beobachteten Fall durch Druck auf die Rippenknorpel in der Gegend der linken regio hyponchondriaca. Bei Hysterischen sieht man manchmal auch bei Druck auf ganz beliebige Körperstellen den Krampf momentan stillstehen.

Ptosis.

Unvollständige Hebung des obern Lides kann bedingt sein durch mangelhafte Wirkung des musc. levator palpebrarum, z. B. nach Verletzungen desselben, ferner als Folge von Oculomotoriuslähmung oder dadurch, dass in Folge verschiedener pathologischer Veränderungen das Lid zu schwer geworden ist, was in Folge chronischer Conjunctivalentzündungen z. B. Trachom, Blenorrhöe u. s. w. oder durch phlegmonöse Lidentzündung geschehen kann. Endlich können auch abnorme Adhäsionen die Erhebung des Lides verhindern.

Bei manchen Individuen kommt ein so starker Ueberschuss der Haut am obern Lid vor, dass dieselbe eine Falte bildet, welche bis über den Lidrand herabreichen kann. Dieser Uebelstand lässt sich durch Ausschneiden der überschüssigen Hautfalte (parallel dem Verlauf der Orbicularisfasern) beseitigen. Dasselbe Operationsverfahren ist anwendbar in den Fällen, in welchen eine ähnliche Erschlaffung

*) Arch. f. Ophth. IX. 2. pg. 73. und IV. 2. pg. 184.

**) Mackenzie l. c. pg. 184.

und Verlängerung der Cutis nach wiederholten Gesichtserysipelen oder localen Lidinfiltrationen zurückgeblieben ist.

Im Gegensatz zu den eben erwähnten steht eine andere Reihe von Fällen, in welchen wie z. B. bei angeborener unvollkommener Ptose weder eine mechanische Immobilitätsursache noch eine Verlängerung des Lides vorhanden ist. Lässt man in diesen Fällen den Blick senken so verschwindet die Differenz des beiderseitigen Lidstandes, und dem entsprechend hat dann eine Hautexcision leicht eine Verkürzung des obern Lides zur Folge, welche den Lidschluss erschwert und beim Blick nach abwärts ein Zurückbleiben des obern Lides verursacht. v. Graefe empfiehlt daher für solche Fälle nicht die Haut, sondern nur den Orbicularis in einer Breite von 7—10 Mm. auf dem obern Lid zu excidiren um dem geschwächten Levator ein geringeres Gegengewicht zu bieten. Die Lidhaut wird parallel zum Lidrand und etwa 5 Mm. davon entfernt incidirt, nach beiden Seiten hin gelockert, der Orbicularis mit der Pincette in die Höhe gehoben und in der erwähnten Ausdehnung excidirt und die Wunde so vereinigt, dass die unten und oben stehen gebliebenen Orbicularispartien mit in die Suturen gefasst werden. *)

Eine eigenthümliche Form von leichter Ptosis kommt zuweilen vor zugleich mit Verengerung der Pupille. In einem von Horner**) beschriebenen Fall wurde gleichzeitig eine anfallsweise auftretende Gefässturgescenz der betreffenden Gesichtshälfte beobachtet, was die Vermuthung einer zu Grunde liegenden paretischen Affection des Halsstranges des Nerv. sympathicus unterstützt.

Bekanntlich bewirkt Reizung dieses Nerven Erhebung des obern Lids durch Contraction der darin enthaltenen glatten Muskelfasern und Erweiterung der Pupille.

Lähmung des Orbicularis tritt meistens als Theilerscheinung von Facialis Parese auf. Die geringsten Grade ungenügender Orbicularis Wirkung manifestiren sich nur durch Thränenträufeln; bei stärker entwickelter Lähmung kommt noch ein ungenügender Verschluss der Lidspalte hinzu; in den höchsten Graden wird das obere Lid durch den levator in die Höhe gezogen, während das untere seiner Schwere gemäss herabsinkt, mit dem Lidrand sich vom Auge abwendet und sich endlich vollständig ectropioniren kann.

Das fortwährende Offenstehen der Lidspalte (Lagophthalmus) setzt die Augen allen den Schädlichkeiten aus, gegen welche sie

*) Arch. f. Ophth. IX. 2. pg. 57.

**) Klin. Monatsbl. 1869. pg. 193.

durch die Lidbewegungen geschützt werden sollen. Es entwickelt sich daher unter diesen Umständen leicht Entzündung der Conjunctiva und der Cornea.

Erschlaffung des orbicularis, unabhängig von Facialisparesie, kommt manchmal bei alten Leuten vor und veranlasst ebenfalls Thräenträufeln, chronische Conjunctivitis, und endlich Ectropium des untern Lids.

Ectropium.

Bei acuter Blenorrhöe besonders Blenorrhöa neonatorum kommt es manchmal vor, dass die Lider zufällig oder durch starke Contractionen des Orbicularis ectropionirt, und dann von den gerade anwesenden Personen nicht sofort reponirt werden. Die ohnehin schon geschwellene Schleimhaut wird dann durch Contraction der Lidrandpartie des musc. orbicularis strangulirt und erleidet in Folge dessen eine starke ödematöse Auftreibung. Gewöhnlich lässt sich trotzdem der umgeschlagene Lidrand ohne besondere Schwierigkeiten reponiren und durch einen sofort aufzulegenden Druckverband in seiner Lage erhalten. Ist die Schwellung so stark, dass die Reposition nicht gelingt, so ist die Schleimhaut zunächst durch einige seichte Einschnitte zu scarificiren. Sobald eine dauernde Reposition des Lides gesichert erscheint, ist dann die locale Behandlung der Blenorrhöe einzuleiten.

Häufiger kommt Ectropium bei chronisch blenorrhöischer Conjunctivitis zu Stande, durch welche der Tarsus allmählig erweicht und die Lider im Bereich desselben nicht nur dicker, sondern auch breiter und länger werden. Auch die dem Lidrand anliegenden Orbicularisfasern nehmen an der Erschlaffung der Gewebe Theil, so dass eine durch zufällige Reize oder durch die Lichtscheu bewirkte stärkere Action der übrigen Partien des Ringmuskels eine Umstülpung des Lidrandes bewirkt. Leichter und daher häufiger geschieht dies am unteren als am oberen Lid. Man hat diese Form als Ectropium sarcomatosum bezeichnet, da der nach aussen umgeschlagene Theil der Conjunctiva, welcher fortwährend der Luft und allen darin enthaltenen Schädlichkeiten ausgesetzt ist, sich erheblich verdickt, und als eine wulstförmige Schwellung erscheint. Die innere Lidkante ist dabei gewöhnlich vollständig verstrichen, die äussere nur noch durch eine Reihe schlecht entwickelter Cilien angedeutet, während die hintere dem Bulbus anliegende Kante des Wulstes gewöhnlich durch eine scharfe Linie gegen den nicht ectropionirten Theil der Conjunctiva abgegrenzt wird.

In frisch entstandenen Fällen genügt manchmal, wie bei acuter Blenorrhöe, die Reposition mit nachherigem Druckverband. Hat sich das Ectropium allmählig entwickelt und besteht es schon einige Zeit, so kann man den Lidrand gewöhnlich sehr leicht reponiren, er fällt aber nach einigen Lidschlägen in seine falsche Stellung zurück. Durch entsprechende locale Behandlung der Conjunctiva, und Druckverband lässt sich auch in diesen Fällen manchmal noch Heilung erreichen.

Ist einmal eine nachweisbare Verlängerung des Knorpels und des Lidrandes eingetreten, so ist die operative Aufgabe die, die normale Spannung des Lidrandes dadurch wiederherzustellen, dass man ihn bis auf sein zukünftliches Maass verkürzt. Man erreicht diesen Zweck durch Excision eines keilförmigen Stückes aus der ganzen Dicke des Lides (nach Adams). Wie breit das zu excidirende Stück des Lidrandes sein soll, ermittelt man dadurch, dass man die Länge des Lidrandes mittelst eines von der Caruncel längs der Cilien bis zum äusseren Lidwinkel angelegten Bleifadens misst, und mit dem andern Lid vergleicht. Man führt nun, Fig. 31 mit dem Messer

Fig. 31.



zwei nach unten convergirende Schnitte vom Lidrande gegen die Wange deren Anfänge am Lidrand, so weit von einander abstehen, als derselbe zu lang ist, und deren Enden in einer Entfernung von etwa 10 Mm. zusammenstossen; dann fasst man mit einer Pincette, den einen Arm an die Cutis den andern an die Conjunctiva angelegt, das zu excidirende Stück und schneidet mit einer geraden Scheere, die eine Schneide in der Hautwunde, die andere im Conjunctivalsack, diese

und die dazwischenliegenden Gebilde auf der einen, wie auf der andern Seite der Pincette durch. Auch aus der Conjunctiva wird also ein dreieckiges Stück excidirt dessen Spitze jenseits des verdickten Wulstes nahe der Uebergangsfalte gelegen sein muss. Um eine genaue Vereinigung des Lidrandes zu erzielen, sticht man eine Karlsbader Nadel dicht unter dem Lidrande und knapp vor dem Knorpel durch und legt die umschlungene Naht an. Der übrige Theil der Hautwunde wird mit Knopfnähten vereinigt.

Man wählt für die Operation diejenige Stelle, an welcher das Ectropium am entwickelsten ist; nimmt dasselbe den ganzen Lidrand ziemlich gleichmässig ein, so verlegt man die Excision in die Mitte

der Lidspalte; ist hauptsächlich der äussere Augenwinkel ectropionirt, so geht das Verfahren in die Tarsoraphie nach Walther über. Mit Schnitten, welche nach der Schläfe hin convergiren trägt man sowohl vom obern als vom untern Lide einen Streifen von 4—5 Mm. Länge und 2 Mm. Breite ab, und achtet darauf, dass die dem excidirten Stücke angehörenden Haarzwiebeln vollständig mit entfernt werden.

Die wundgemachten Lidränder werden dann mittelst der umschlungenen Naht vereinigt, und dadurch die Lidspalte verkleinert, die Lider stärker gespannt und an den Bulbus angedrückt.

Ganz ähnlich verhält sich eine Form von Ectropium, welche in Folge von Atonie des musc. orbicularis am untern Lide zu Stande kommt. (Ectr. senile oder paralyticum). Auch für diese Form passt das Adams'sche Verfahren, eventuell die Tarsoraphie, oder auch eine von Dieffenbach*) angegebene Methode. Dieffenbach machte etwas oberhalb des untern Orbitalrandes und parallel zu demselben einen Schnitt durch die ganze Dicke des Lides, und dann auch, mittelst eines geknöpften Messers, durch die Conjunctiva; darauf wurde die Conjunctiva palpebr. mit einem Häkchen zur Wunde herausgezogen und mittelst der umschlungenen Naht, so in der Wunde befestigt, dass dadurch der Lidrand emporgerichtet wurde.

Ectropien durch Schrumpfung der Lidhaut, wie sie in Folge von Blepharitis zu Stande kommen, stehen gewöhnlich an der Grenze der Heilbarkeit. v. Graefe**) empfiehlt in diesen Fällen dicht hinter der vorderen Lidkante, so weit sie sich eben aus den Residuen der Wimpern noch erkennen lässt, also dem Orte nach im intermarginalen Theil und in der ganzen Länge des Lidrandes eine horizontale Incision zu machen. An den beiden Endpunkten derselben werden zwei senkrecht nach unten gerichtete Schnitte von 15 bis 20 Mm. Länge geführt und der auf diese Weise umschriebene Hautlappen in seiner ganzen Ausdehnung, oder auch noch subcutan über die untern Schnittenden hinaus gelockert. Der Lappen wird dann an seiner obern Kante mit 2 Pincetten gefasst, stark nach der Stirn angezogen und in dieser Lage längs der beiden Seitenschnitte von unten ausgehend angenäht. Zeigt sich nun ein Hautüberschuss an den beiden oberen Ecken so werden dieselben in geeigneter Weise zugestutzt. Schliesslich wird auch die horizontale Wunde wieder

*) Staub Dissert. de Blepharoplastice. Berl. 1835. Casper's Wochenschr. für d. gesammte Heilkunde. I.

**) Arch. f. Ophth. X, 2. pg. 229.

vereinigt und die sämtlichen Suturfäden derselben ziemlich stark angezogen an der Stirn befestigt.

Da die senkrechten Wunden sichtbare Narben hinterlassen, hat v. Graefe*) später vorgeschlagen vom Lidrand aus die Haut in einer Ausdehnung von 15 bis 20 Mm. subcutan zu lockern und dadurch in der gewünschten Richtung zu erhalten, dass durch ganz oberflächliche Hautfalten nahe dem Lidrande Suturen eingelegt und mit ähnlichen Suturen verbunden werden, welche durch Falten entfernterer Hautpartien, an der Stirn oder an der Backe, je nach der gewünschten Richtung, durchgezogen werden.

Ectropien, welche durch ausgedehnte und tief eindringende Zerstörungen der Lidhaut, Verbrennungen, Lupus u. s. w. bedingt sind, und auch nach vollständiger Verheilung der Ulceration fortbestehen, lassen sich manchmal durch eine der bereits erwähnten Operationsmethoden beseitigen, häufiger erfordern sie ein blepharoplastisches Verfahren. Dasselbe gilt von den Ectropien, welche nach Caries des Orbitalrandes zurückbleiben, und bei welchen die fascia tarsoorbitalis verkürzt und die Lidhaut am Knochen fixirt ist.

Entropium.

Einwärtsrollung des Lidrandes kommt in zwei verschiedenen Formen vor. Die eine wird bedingt durch abnormes Verhalten des orbicularis, die andere durch Verschrumpfung der Conjunctiva und des Tarsus.

Die erste Form entsteht nur am untern Lid und meist nur bei alten Leuten mit schlaffer und faltiger Lidhaut. Ist der Orbicularis überhaupt erschlafft, jedoch so, dass die dem Lidrand unmittelbar anliegenden Muskelbündel relativ am stärksten gespannt sind, so kann jeder Reizzustand, welcher ein Zukneifen der Augenlidspalte bedingt eine Einwärtsrollung des Lidrandes bewirken. Nicht immer wird der ganze Lidrand, häufig nur die temporale Hälfte desselben nach innen umgeschlagen.

Fremde Körper, Augenentzündungen aller Art, geringe Reizzustände nach Operationen sind die hauptsächlichsten Ursachen dieser Art von Entropium. Der Reiz den die Cilien auf die Conjunctiva und die Cornea ausüben trägt natürlich dazu bei die unregelmässige Orbicularis Wirkung zu unterhalten und das Entropium zu steigern.

*) Klin. Monatsbl. f. Augenh. 1868. pg. 427.

Gewöhnlich genügt ein geringer Zug am Lid um den Rand in seine normale Stellung zu bringen, aber nach wenigen Lidschlägen rollt er sich wieder nach innen um. Da die Ursachen dieser Form von Entropium vorübergehend zu sein pflegen, so ist in den meisten Fällen zunächst nur die Indication vorhanden, das untere Lid durch einen geeigneten Verband in seiner Lage zu erhalten, bis die zu Grunde liegende Reizungsursache (Entzündung u. s. w.) vorübergegangen ist.

Man spannt zunächst die Lidhaut durch einen nach unten, und am temporalen Augenwinkel zugleich auch nach der Medianlinie hin wirkenden Zug stark an, worauf ein etwa 1 Cm. breiter, 4 Cm. langer Heftpflasterstreifen dicht unter dem Lidrande so angelegt wird, dass er zunächst an der Thränensackgegend fixirt, und dann stark angespannt an der vom äussern Augenwinkel entgegengeschobenen Haut der Jochbeingegend befestigt wird. Unmittelbar nachher wird der Pflasterstreifen mit Collodium bestrichen um ihn gegen Flüssigkeit impermeabel zu machen und seine Spannung noch zu erhöhen.

Besteht trotz Beseitigung des ursprünglichen Reizzustandes das Entropium unverändert fort, so wird es nothwendig durch ein operatives Verfahren der zu stark gespannten Lidrandpartie des Orbicularis einen dauernden Gegenzug entgegen zu setzen. Man kann zu diesem Zweck eine subcutane Narbenbildung einleiten, durch folgendes Verfahren:

Eine Hautfalte wird mit Daumen und Zeigefinger der linken Hand mitten unter dem Lidrande gefasst, worauf medialwärts davon eine leicht gekrümmte Nadel von unten nach oben (an der Basis der Falte) und dann wieder 2 bis 4 Mm. davon entfernt von oben nach unten durchgestochen wird; auf dieselbe Weise wird ein zweiter Faden an der Schläfenseite der Finger eingelegt, worauf die Enden jedes Fadens für sich fest zusammengeknüpft werden. Die Falte wird dadurch an zwei etwa 1 Cm. von einander entfernten Stellen fixirt und abgeschnürt. Nach 48 bis 60 Stunden werden die Ligaturen entfernt.

Die Fäden dürfen nicht zu dünn sein, damit sie nicht zu bald durchschneiden, und nicht zu knapp abgeschnitten werden, damit ihre Entfernung nicht durch das Anschwellen der Cutis zu sehr erschwert werde. Nach einigen Tagen verliert sich die Schwellung und allmählig auch die Faltung der Cutis und die Heilung ist erreicht. *)

Andere Verfahren sind darauf berechnet denselben Zweck durch

*) Artl. (nach Gaillard und Rau) Augenheilkunde III. pg. 368.

Verkürzung der Lidhaut zu erreichen, entweder durch Excision eines ovalen Hautstückes, oder nach folgender von v. Graefe*) angegebenen Methode. Man macht 3 Mm. unter dem Lidrand und parallel mit demselben einen Hautschnitt dessen Enden von der orbitalen Fläche der Commissuren nur 2—4 Mm. zurückbleiben. Alsdann wird ein dreieckiges Hautstück in der Form von A (Fig. 32) hinweggenommen, die beiden seitlichen Lappen B und C etwas gelockert und durch zwei bis drei Nähte mit einander vereinigt. Die übrigbleibende horizontale Wunde (entsprechend dem ursprünglichen Schnitt), welche ohnedem wenig klappt wird der Vernarbung überlassen.

Fig. 32.



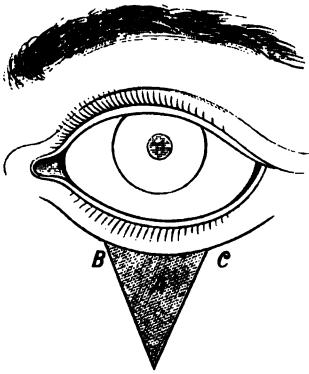

Entropium durch Verschrumpfung der Conjunctiva und Entwicklung des Lidknorpels entwickelt sich in der Weise, dass zunächst die innere Lidkante in Folge der Conjunctiva-schrumpfung abgeschliffen wird, wodurch die äussere Kante nebst den Cilien dem Bulbus zugewendet wird. In den meisten Fällen ist, beson-

ders am obern Lid, längs des ganzen Lidrandes oder nur an einem Theile desselben, zugleich Verschrumpfung und muldenförmige Verkürzung des Knorpels vorhanden, wodurch die Lidkante nebst den Cilien noch mehr nach einwärts gewendet wird. In Folge der in Haarwurzelboden stattfindenden Schrumpfung, wird die Ernährung der Cilien beeinträchtigt, und zugleich den einzelnen Cilien noch ausserdem eine falsche Richtung gegeben, so dass dünne, blasse, schlecht entwickelte Härchen den Lidrand in abnormer Richtung durchbohren und mehr gegen die innere Kante hin hervorsprossen, (Trichiasis und Distichiasis). Diese Uebelstände werden noch dadurch gesteigert, dass in Folge der Verschrumpfung des Knorpels die Lidrandportion des Orbicularis auf einer schiefen gegen das Auge hin abschüssigen Ebene ruht, und ausserdem durch den anhaltenden Reizzustand, welcher in solchen Augen stattfindet, in einen Zustand habituellem Contraction geräth.

Gleichzeitig ist häufig eine Verengerung der Lidspalte vom äusseren Lidwinkel her vorhanden, (Blepharophimosis) welche grösstentheils dadurch zu Stande kommt, dass Excoriationen der Lidränder

*) Arch. f. Ophth. X. 2. pg. 223.

an dieser Stelle endlich Verwachsung derselben herbeiführen. Gleichzeitig aber kommt auch beim Entstehen der Blepharophimose die Schrumpfung der Schleimhaut im Tarsaltheil der Lider mit in Betracht, was daraus folgt, dass in manchen Fällen der temporale Lidwinkel durch eine dahinter gelegene Schleimhautfalte überbrückt erscheint, welche sich noch um einige Millimeter weiter nach der Medianlinie hin erstreckt.

Hat die Blepharophimose einen höheren Grad erreicht, so ist die Beseitigung derselben häufig die Vorbedingung für die Ausführung einer Entropiumoperation.

Man spaltet den temporalen Augenwinkel in horizontaler Richtung mit einer starken Scheere deren geknöpftes Blatt hinter der äussern Commissur bis in den Blindsack der Conjunctiva eingeschoben wird, und vereinigt dann um Wiederverwachsung zu verhüten, vom temporalen Wundwinkel anfangend die Conjunctiva mit der Cutis durch einige Suturen.

Bei der operativen Behandlung des Entropium mit Trichiasis und Distichiasis genügt es den Zweck zu verfolgen, mit Erhaltung der Cilien denselben eine richtige Lage zu geben.

Am unteren Augenlid lässt

sich dies in der Regel schon durch eine der oben angegebenen Operationsmethoden erreichen. Für das obere Lid sind dieselben nicht genügend und man verfährt daher in folgender Weise. Nachdem man eine Hornplatte unter das obere Lid geschoben hat, rollt man das Lid auf derselben aufwärts, so dass der Lidrand so weit als nothwendig von der Platte absteht. Dann wird ein spitzes schmales Messer nächst dem Thränenpunkte mit nach auswärts gerichteter Schneide mitten zwischen der äusseren und inneren Lefze des Lidrandes da, wo die Mündungen der Tarsaldrüsen erscheinen, auf 3 bis 4 Mm. Tiefe eingestochen, und das Lid durch Fortführen des Schnittes in zwei Platten gespalten (Fig. 34) deren innere die Conjunctiva und der Lidknorpel mit den Tarsaldrüsen, deren äussere die Cutis, die

des Orbicularis und die Cilien sammt ihren Zwiebeln enthält,

Fig. 33.



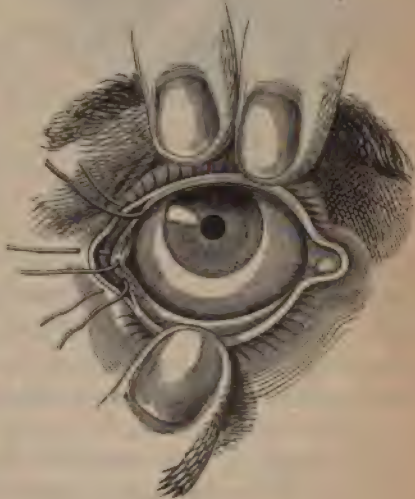

Nun führt man, die Haut des Lides stark anspannend, parallel dem Lidrand und etwa 3—4 Mm. über demselben einen Schnitt durch die äussere Platte, welcher sowohl medial als temporal-

Fig. 34.



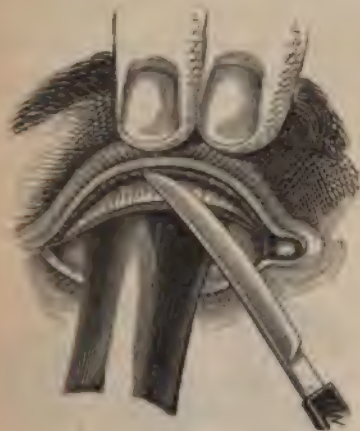

Fig. 35.



wärts einige Millimeter länger sein muss, als der am Lidrand geführte. Indem der zweite Schnitt senkrecht auf den ersten geführt wird, soll die äussere Platte dadurch in eine förmliche Brücke verwandelt werden, welche nur zu beiden Seiten mit dem Lide noch verbunden ist. Wäre dies nicht der Fall, die Brücke wenigstens in der Mitte nicht verschiebbar, so führe man das Messer durch die obere Wunde so ein, dass die Spitze in der untern zum Vorschein kommt, und bewerkstellige durch Fortschieben des Messers die Communication beider Wunden.

Ist dies erreicht, so schreitet man (Fig. 35) zur Ausschneidung eines halbmondförmigen Hautstückes dessen Breite verschieden gross zu sein hat, je nach dem Grade der Einwärtswendung des Lidrandes und je nachdem die Haut mehr oder weniger schlaff und ausgedehnt, gleichsam überschüssig ist. Die Secante des Halbmondes bildet der oben genannte zweite Schnitt: die Bogenlinie beschreibt man als dritten Schnitt mit dem Messer, vom Anfang des zweiten Schnittes ausgehend und am Ende desselben endend. Hierauf fasst man die Cutis an einem Ende mit der Pincette und präparirt sie mit einer krummen Scheere oder mit dem Messer vom musc. orbicularis los. Sollte letzterer, in Folge der habituellen zur Unterhaltung des Entropium beitragenden Contractionen, stärker entwickelt sein, so durchschneide man die dem Lidrande benachbarten

Fasern desselben und schreite dann, in der Mitte der Wunde beginnend, zur Anlegung der Naht. So wie dieselbe vollendet ist, klappt die erste Schnittwunde stark, indem die äussere Platte des Lidrandes höher hinaufgerückt, und so gestellt ist, dass die Cilien wagerecht oder selbst etwas aufwärts gerichtet stehen.

Die Nachbehandlung besteht lediglich in kalten Umschlägen: die Suturen werden nach 30—36 Stunden entfernt. Die Wunde am Lidrand bedeckt sich mit einer plastischen gelblich röthlichen Substanz und heilt in 3—6 Tagen ohne Eiterung. Der schlimmste Zufall ist, dass manchmal die Hautbrücke an einer oder mehreren Stellen durch Eiterung zerstört wird. *) Um diese Gefahr möglichst zu beschränken hat v. Graefe **) vorgeschlagen die Operation der Art zu modificiren, dass man mit zwei verticalen Schnitten beginnt, welche von der unteren Lidkante durch Haut und Orbicularis aufsteigend die zu transplantirende Partie seitlich begrenzen, bei totaler Trichiasis also hart an der äussern Commissur und am obern Thränenpunkt beginnen. Alsdann wird der intermarginale Schnitt ganz wie bei der Arlt'schen Methode ausgeführt und nun die äussere Platte längs der verticalen Schnitte um etwa 3—4 Mm. in die Höhe genäht. Ist ein Ueberschuss der Haut vorhanden, so kann nun noch ein ovales Stück aus der Lidhaut excidirt werden.

Die Resultate des Arlt'schen Verfahrens sind durchschnittlich so befriedigend und die Technik desselben eine so einfache, dass kaum ein Bedürfniss vorliegt, die Operation auch noch durch das Bestreben zu compliciren die abnorme Krümmung des Tarsus zu verbessern.

Vielfache Operationsmethoden, welche mit einer Incision in den Tarsus oder mit der Excision eines keilförmigen Stückes aus demselben verbunden sind, haben die Erreichung gerade dieses Zweckes ins Auge gefasst. Für die Einschneidung des Tarsus parallel zum Lidrande, wurde bald seiner conjunctivalen bald seiner äussern Oberfläche der Vorzug gegeben. Die Excision des Tarsalgewebes richtete man entweder in langen schmalen dem Lidrand parallel gerichteten Stücken, so dass eine schmale Längsfurche in den Tarsus gegraben wurde, oder man gab dem excidirten Keil eine senkrechte Lage, so dass die Spitze desselben den Lidrand berührte, während die 3 bis 5 Mm. breite Basis das orbitale Ende des Tarsus erreicht.

*) Arlt (nach Jäsche) Augenheilkunde I. pg. 146.

**) Arch. f. Ophth. X. 2. pg. 226.

Distichiasis congenita kommt nur sehr selten vor. Die Lidränder und die Cilien der äussern Lidkante sind ganz normal entwickelt, aber an dem intermarginalen Theil nahe der Mündung der Tarsaldrüsen sprosst eine zweite Reihe von Cilien hervor, welche sich an den Augapfel anlehnen. In manchen Fällen sind noch andere angeborene Anomalien vorhanden, z. B. in einem der mir vorgekommenen Fälle Epicanthus und beiderseitige Ptosis congenita, in einem andern Falle fand sich gleichzeitig Spaltung des weichen Gaumens.

Mit dem Namen Epicanthus hat Ammon einen angeborenen Ueberschuss von Haut auf dem Nasenrücken bezeichnet, welche zur Folge hat, dass der mediale Augenwinkel von einer verticalen Hautfalte überbrückt erscheint. Das Uebel kommt nur bei flachem Nasenrücken vor und ist in seinem höchsten Grade gewöhnlich mit Ptosis congenita verbunden. Scheint eine operative Abhilfe indicirt, so lässt sich dieselbe durch Excision eines elliptischen Stückes aus dem Ueberschuss der Haut auf dem Nasenrücken erreichen.

Angeborene Spaltung (Colobom) des oberen Lides ist in einigen Fällen beobachtet worden, meistens zusammen mit andern congenitalen Anomalien. Ist die Spaltung so tief, dass sie eine operative Vereinigung erfordert, so sind die Spaltränder anzufrischen und durch Suturen zu vereinigen.

Symblepharon.

Als Symblepharon bezeichnet man eine Verwachsung der innern Lidfläche mit dem Bulbus, welche nach Zerstörung der Conjunctiva zustande kommt. Gewöhnlich sind Verbrennungen derselben durch glühende Metalle, durch concentrirte Mineralsäuren, durch Kalk u. s. w. manchmal auch fehlerhafte Aetzungen mit Argent. nitricum die Ursache. Verwundungen mit scharfen Instrumenten geben nur ausnahmsweise zu Symblepharon Veranlassung.

Da es sich fast immer um ein zufälliges Hineinspritzen jener Aetzmittel ins Auge handelt, so werden gewöhnlich die beiden einander zugewendeten Stellen der Conjunctiva palpebrarum und sclerae gleichzeitig zerstört, fast immer aber wird auch die Cornea durch dieselben Schädlichkeiten mitbetroffen.

Die unmittelbare Folge der Verletzung ist gewöhnlich eine heftige traumatische Keratitis und Conjunctivitis, bei welcher im acuten Stadium die Lidspalte entweder durch Schwellung der Lider oder durch den begleitenden Reizzustand geschlossen gehalten wird. Während dieser Zeit entwickelt sich zwischen den beiden einander

anliegenden Wundflächen der Conjunctiva oder auch zwischen der inneren Lidfläche und einem Theil der gleichfalls verbrannten Cornea eine feste Verwachsung, welche bei Wiederherstellung der Beweglichkeit zwar etwas gedehnt wird, immer aber eine abnorme Adhärenz des Lides am Bulbus unterhält.

Die Form und Ausdehnung der Verwachsungen gestaltet sich verschieden, je nach der Verletzung der Conjunctiva. Meistens erstreckt sich die Zerstörung bis in die Uebergangsfalte, so dass die Lider in grosser Flächenausdehnung dem Bulbus adhären, häufig wird dabei, wenn beide Lider gleichzeitig betheiligt sind, auch die Lidspalte verengert, und die Beweglichkeit der Lider sowohl als des Bulbus beschränkt.

In andern Fällen erstreckt sich die Verwachsung der beiden Conjunctivalflächen von der Uebergangsfalte aus in schiefer Richtung nach dem Lidrand hin; man kann dann vom Lidrand aus unter die Verwachsung mit einer Sonde eingehen und dieselbe eine grössere oder geringere Strecke vorwärts schieben bis sie am Ende der durch das Symblepharon gebildete Tasche aufstösst.

Endlich kommt es vor, dass die Verwachsung sich nicht bis in die Uebergangsfalte hinein erstreckt, sondern dieselbe gleichsam überbrückt, so dass eine Sonde unter dem Symblepharon durchgeführt werden kann.

In Folge der gegenseitigen Verwachsung wird die Beweglichkeit der Lider sowohl als des Bulbus beschränkt, was sich dem Patienten als ein Gefühl von Zerrung, und wenn das befallene Auge noch hinreichend sehfähig ist, auch durch eine dem Beweglichkeitsdefecte entsprechende Diplopie bemerklich macht.

Die Beseitigung des Symblepharon kann indicirt sein, um das Auge wieder functionsfähig zu machen, oder auch, wenn eine Wiederherstellung des Sehvermögens nicht möglich ist, um ein künstliches Auge tragen lassen zu können.

Ist durch die Verletzung, welche das Symblepharon verursachte die Cornea vollständig zerstört und der Wunsch ein künstliches Auge zu tragen nicht vorhanden, so liegt auch keine Indication zu einem operativen Eingriff vor. Ist ein brauchbares Sehvermögen noch vorhanden, oder lässt sich dasselbe bei ausgedehnter Hornhauttrübung z. B. durch eine Iridectomie retabliren, so ist die Beseitigung des Symblepharon zu unternehmen, wenn die Verwachsung nicht mehr als höchstens die Hälfte des obern oder untern Lides einnimmt. Zu ausgedehnte Verwachsungen sind deshalb unüberwindlich, weil die Aufgabe der Symblepharon-Operation sich keineswegs darauf beschränkt das Narbengewebe, welches die innere Lidfläche mit dem

Bulbus verbindet zu durchtrennen. Nicht hierin liegen die Schwierigkeiten des Verfahrens, sondern darin, dass die Wiederverwachsung der Wundflächen verhütet werden muss. Nach Trennung der Verwachsung liegt die Wundfläche an der Innenseite des Lides, der andern am Bulbus befindlichen gegenüber, und beide Wundflächen gehen in der Uebergangsfalte continuirlich in einander über, wenn sich nämlich, wie gewöhnlich, die Verwachsung bis in die Uebergangsfalte erstreckte und nicht etwa nur ein die normale und unveränderte Uebergangsfalte überbrückendes Symblepharon vorhanden war.

Der Contact der beiden Wundflächen würde sich nun sehr leicht unschädlich machen lassen: schon die Augenbewegungen oder ein häufiges Abziehen des Lides vom Bulbus würden dazu genügen, und nach Spaltung eines brückenförmigen Symblepharon genügt dies in der That vollständig, um eine Wiederverwachsung zu verhüten. Gehen indessen die beiden Wundflächen ununterbrochen in einander über, so erfolgt eben von dieser Uebergangsstelle aus eine Vernarbung, welche allmählig aber sicher den status quo ante wiederherstellt. Die Aufgabe ist also die, vor allen Dingen in der Uebergangsstelle der beiden Wundflächen eine narbige Verwachsung zu verhüten. Man kann versuchen das Symblepharon zunächst in ein brückenförmiges zu verwandeln, indem man mittelst einer krummen Nadel einen mässig dicken Bleifaden durch die tiefste Stelle der Verwachsung durchzieht und denselben so lange liegen lässt, bis sich um ihn herum ein callöser Gang entwickelt hat. Immerhin gehört dazu eine Zeit von mehreren Wochen oder Monaten und gelegentlich erreicht man auch weiter nichts, als dass der Faden allmählig durchschneidet, während die Verwachsung in demselben Maasse nachrückt.

Empfehlenswerther ist das von Arit angegebene Verfahren, welches den Zweck verfolgt in der Uebergangsfalte die Conjunctiva durch einige Suturen zu vereinigen. Ist nämlich die Verwachsung nicht zu breit, so gelingt es leicht nach vollendeter Trennung die Wunde am Bulbus zu heften, indem man mittelst einer krummen Nadel einen Faden durch die Bindehaut und die subconjunctivale Fascie von einem Wundrand zum andern hindurchzieht. *) Spannt sich dabei die Conjunctiva zu stark an, so dass die Suture durchzuschneiden droht, so empfehlen sich entspannende seitliche Incisionen in derselben Weise, wie man sie bei plastischen Operationen anwendet.

Auch in Fällen, in welchen ein von der Uebergangsfalte an, schief zum Lidrand hin verlaufender Verwachsungstreifen, die beiden

*) Prager Vierteljahrsschrift 1854. und Augenkrankheiten III. pg. 375.

Lidflächen verbindet, kommt es darauf an, nach Trennung der Verwachsung den Wundwinkel in der Uebergangsfalte zu schliessen da von hier aus, die Wiederverwachsung zu Stande kommt.

Ein brückenförmiges Symblepharon, welches sich nicht bis in die Uebergangsfalte erstreckt, kann auf einer darunter hindurch geführten Hohlsonde einfach durchschnitten werden. Eine Suture ist unter diesen Umständen nicht gerade nothwendig; der Sicherheit wegen kann man indessen die Wunde der Conjunctiva sclerae durch einige Nähte schliessen.

Nach ausgedehnten Verbrennungen der Gesichtshaut in der Gegend der Augenlider, manchmal auch durch lupöse Ulcerationen in dieser Gegend kann es zu einem totalen Verschluss der Augenlidspalte kommen (Ankyloblepharon). Von den Augenlidern ist keine Spur mehr vorhanden, der Bulbus findet sich von einer straff gespannten Narbenmasse überzogen und kann durch dieselbe hindurch manchmal noch an seinen Bewegungen erkannt werden, auch ein entsprechender Lichtschein kann noch vorhanden sein. Dennoch ist eine operative Verbesserung nicht zu erreichen, da die Hornhaut zerstört oder mit dem Narbengewebe verwachsen ist.

Blepharoplastik.

Die Indicationen zu blepharoplastischen Operationen werden herbeigeführt durch ausgedehnte Substanzverluste der Augenlider. In den meisten Fällen handelt es sich entweder um die Deckung des Substanzverlustes, welcher nach Exstirpation von Geschwülsten an den Augenlidern zurückbleibt, oder um die Reposition von Ectropien, welche nach ulcerösen oder andern Substanzverlusten, durch die Narbencontraction unterhalten werden.

Als die wichtigsten Punkte für die Blepharoplastik sind folgende zu bezeichnen:

1) Niemals darf ein gesunder Theil des defecten Augenlides geopfert werden, weil der neugebildete Theil des Lides nur von und zugleich mit den Resten des noch vorhandenen ursprünglichen Lids bewegt werden kann.

2) Gesunde Conjunctiva, auch wenn sie entzündlich gereizt ist, darf nicht weggeschnitten werden; sie ist wo möglich zur Umsäumung des neuen Augenlidrandes zu verwenden.

3) Es darf ferner das zu transplantirende Hautstück nicht zu weit hergeholt werden, und muss eine solche Form erhalten, dass

der Lappen nicht zu schmal und nicht zu lang wird, damit er sich nicht zusammenrolle.

4) Endlich ist es am zweckmässigsten, die Operation so einzurichten, dass der Defect der durch die Ausschneidung des Lappens gebildet wird, nicht per granulationem zu heilen braucht, da sonst in Folge der narbigen Schrumpfung neben dem transplantierten Lappen und an seiner hinteren Fläche eine Deformität des neuen Augenlids zu Stande kommt. Die von Dieffenbach ausgesprochene Hoffnung, dass die eben erwähnten Schrumpfungen sich in ihrem Effect auf den transplantierten Lappen ausgleichen würden, hat sich leider nicht bewährt.

Unter Beobachtung dieser Regeln ist der Operationsplan für jeden einzelnen Fall zu entwerfen, denn die hier vorkommenden individuellen Verschiedenheiten sind so erheblich, dass fast jeder einzelne Fall eine oder die andere besondere Berücksichtigung in Bezug auf die Schnittführung erfordert. Es würde aus diesem Grunde die hier innezuhaltenden Grenzen überschreiten, auf eine casuistische Behandlung dieses Kapitels einzugehen und es mag daher genügen das ursprüngliche Dieffenbach'sche Verfahren zu besprechen, da sich dasselbe den meisten Fällen mit den nöthigen individuellen Abänderungen anpassen lässt.

Handelt es sich um das untere Lid, so wird die Exstirpation der Narbe oder der Geschwulst so eingerichtet, dass ein dreieckiger Substanzverlust entsteht, dessen Basis Fig. 36 *a c* der Lidrand bildet, und dessen Spitze *b* nach unten gerichtet ist.

Fig. 36.



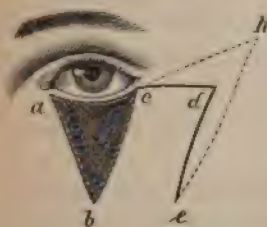

Zum Ersatz des Defectes *a c b* umschneidet Dieffenbach den Lappen *c d e*, welcher durch flache Messerzüge mit Hinterlassung des Fettgewebes getrennt und nach Sistirung der Blutung und Reinigung der früher entblösten dreieckigen Stelle auf dieselbe so hinüber gelegt wird, dass sein oberer Rand jetzt die Stelle des Augenlidrandes einnimmt oder wo dieser noch vorhanden ist, sich an denselben anlegt, sein medialer Rand aber die Linie *a b*

berührt. Man heftet ihn nun zuerst an den medialen Augenwinkel mit einer Knopfnah, vereinigt hierauf den Wundsaum der Conjunctiva (oder den Lidrand, wo er noch vorhanden ist) mit dem obern Rande des Hautlappens; ebenso wird die Wunde bei *a b* geschlossen, nachdem man zuvor den medialen Wundrand in einiger Ausdehnung subcutan gelockert hat.

Es bleibt nun an der temporalen Seite des transplantierten Lappens ein ungedeckter Defect, welcher der Vernarbung überlassen wird, den man aber ohne Schaden, sogar mit Vortheil für den Lappen, von dem Winkel d aus, durch einige Suturen verkleinern kann.

Szymanowski*) schlägt vor, dem zu transplantirenden Lappen die Form $c h e$ zu geben. Man gewinnt dadurch, 1) dass der Lappen $b c h e$ länger ist und auch nach seiner Verkürzung durch Zusammenziehen, ohne Spannung den Defect $a b c$ ausfüllt. 2) Dass sein oberer breiter Rand es gestattet, auch am äussern Augenwinkel Suturen anzulegen, welche am besten geeignet sind, den Lappen am Herabsinken zu verhindern und 3) dass man von dem spitzen Winkel h aus den seitlichen Defect leichter schliessen kann.

Erheblich grösser sind die Schwierigkeiten der Blepharoplastik für das obere Lid. Das einfachste und zweckmässigste Verfahren ist auch hier das Dieffenbach'sche, für welches Szymanowski seine Modification der spitzwinkligen Lappenbildung ebenfalls empfiehlt. Der Substanzdefect $a b c$ (Fig. 37) wird gedeckt durch den aus der Schläfenhaut entlehnten Lappen $b c d e$. Da derselbe erheblich breiter ist als der Defect, so lässt sich die Vereinigung nicht nur längs des verticalen Wundrandes bei $a b$, sondern auch in hori-

Fig. 37



zontaler Richtung bei d durch Suturen sichern. Es wird ferner durch die Suturen von f nach d und e nach d jeder offenbleibende Defect vermieden. Der nachtheilige Einfluss welchen die Narbenschumpfung an dieser Stelle auf die Gestalt des neuen Lides ausüben kann, wird dadurch verringert, und zugleich wird durch die Suturen bei d sowohl einem Zurückziehen des transplantierten Lappens nach oben, als einem Herabsinken des untern Lides entgegenwirkt.

Nur wenn dieses Verfahren nicht anwendbar ist, würde zunächst die Transplantation eines ovalen oder zungenförmigen Lappens aus der Schläfen und Stirnhaut in Frage kommen, in der Art, wie es in Fig. 38 angedeutet ist. Dieses zuerst von Fricke angegebene Verfahren hat indessen den Nachtheil, dass der neu entstan-

*) Handbuch der operativen Chirurgie I. pg. 220, u. folg.

dene Defect seiner ovalen Form wegen sich nicht ganz schliessen lässt. Ausserdem aber hat der ovale Lappen eine ganz besondere Neigung, in Folge der an seiner untern Fläche geschehenden narbigen

Fig .38.



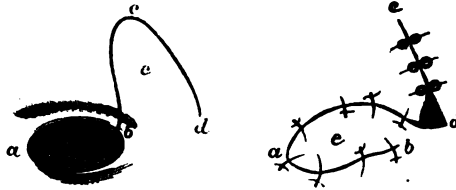

Schrumpfung sich concentrisch zusammenzuziehen, und zu einer unförmig rundlichen Massen zu gestalten. Fällt der Lappen dagegen lang und zungenförmig aus, so liegt wieder die Gefahr eines gangränösen Absterbens der Spitze vor.

Substanzdefecte am medialen Augenwinkel lassen sich durch Transplantation aus der Nasenhaut, oder wenn dies nicht angeht aus der Stirnhaut ersetzen. Bei Substanzverlusten am äussern Augenwinkel hat der Verschiebbarkeit der Haut wegen, die Zusammenfügung der Wundränder gewöhnlich keine grossen Schwierigkeiten.

Krankheiten der Conjunctiva.

Wenn es auch im Interesse der Verständigung nothwendig ist, die Krankheiten der Conjunctiva in bestimmte Gruppen einzutheilen, so ist doch dabei von vornherein daran zu erinnern, dass in Praxi die Grenzen der einzelnen Gruppen sehr verwischt erscheinen. Häufig genug kommen Fälle vor, welche man sowohl zu der einen als zu der andern zählen kann. Es kann z. B. eine ursprünglich einfach catarrhalische Conjunctivitis durch Vernachlässigung und fortdauernde Einwirkung von Schädlichkeiten in einen chronisch blenorrhoischen Zustand übergehen; ein anderes Beispiel dieser Art bietet die phlyctenuläre Conjunctivitis am Hornhautrand; gleichzeitig mit derselben sieht man nicht selten eine acut catarrhalische oder leicht blenorrhoische Schwellung der Conjunctiva auftreten oder sich im Verlaufe entwickeln. Häufig auch erhalten Conjunctivalkrankheiten verschiedener Art dadurch ein eigenthümliches und vom ursprünglichen Typus abweichendes Gepräge, dass die Conjunctivalfollikel in abnormer Weise deutlich hervortreten.

Diese mannichfachen Uebergänge zwischen verschiedenen Krankheitsformen beweisen nur, dass die Krankheitsbilder, welche sich aufstellen lassen, und welche grösseren Gruppen einzelner Fälle in der That entsprechen, nicht zu dogmatisch aufgefasst werden dürfen, und nicht auf alle Fälle, welche überhaupt vorkommen, passen können.

Hyperämie der Conjunctiva.

Acute Hyperämie der Conjunctiva geht entweder bald vorüber oder ist nur der Vorläufer deutlich entzündlicher Zustände. Eine langsam entwickelte oder nach vorausgegangener Conjunctivitis zurückbleibende chronische Hyperämie kann dagegen lange Zeit unverändert bestehen. Dieselbe characterisirt sich durch stärkere Anfül-

lung der mit blossem Auge sichtbaren Gefässe, besonders der *Conjunctiva palpebrarum*; eine auf geringe Veranlassungen entstehende Hyperämie der *Conjunctiva sclerae* und Röthung der Lidränder sind meistens gleichzeitig vorhanden. Nicht selten findet sich auch eine leichte Schwellung der *Conjunctival-Follikel*, besonders in der temporalen Hälfte des unteren Lids. *Secretionsanomalien* fehlen oder sind gering und bestehen dann in Neigung zum Thränen und einer geringen schleimigen Absonderung, welche während der Nacht die Cilien zu Büscheln verklebt.

Die Beschwerden bestehen besonders in einem Gefühl von Brennen, Jucken, Stechen u. s. w. in den Augenlidern, welches um so mehr zunimmt, je mehr die Augen angestrengt werden, besonders wenn dies bei künstlichem Licht geschieht; die von der Lichtquelle gleichzeitig ausgestrahlte Wärme kommt hierbei gewiss sehr mit in Rechnung.

In manchen Fällen wird das Gefühl von Drücken, Stechen in den Augen u. s. w., welches sich beim Arbeiten einstellt, so lästig, dass der Symptomencomplex sehr an den der Asthenopie erinnert, und ebensogut wie von accommodativer oder muskulärer kann man daher auch von conjunctivaler Asthenopie reden. Die Diagnose wird meistens durch die klar zu Tage liegenden objectiven Kennzeichen der *Conjunctivalhyperämie* gesichert. Einige Fälle indessen sind mir vorgekommen, in welchen die *Conjunctiva* für gewöhnlich keine sichtbare Abnormität erkennen liess, dennoch aber eine exquisite Asthenopie vorhanden war, von der zunächst mit Sicherheit nachgewiesen werden konnte, dass sie weder accommodativer noch muskulärer Natur war, während das Fehlen aller anderweitigen nervösen Störungen auch die Annahme einer nervösen Asthenopie ausschloss; ebenso wenig handelte es sich um die bei Myopie so häufigen Irritationerscheinungen. Der Nachweis, dass eine *Conjunctivalerkrankung* den Beschwerden zu Grunde lag, gründete sich in diesen Fällen darauf, dass beim Lesen schon nach wenigen Minuten Schmerzen auftraten mit deutlicher Hyperämie der *Conjunctiva* und reichlicher Thränensecretion, wodurch die Fortsetzung der Arbeit zur Unmöglichkeit wurde. Die darauf gegründete Therapie (Einpinseln einer 3 pCt. Lösung von *Zinc. sulf.* später verdünnte Opiumtinctur) bestätigte durch ihren günstigen Erfolg diese Ansicht vollkommen.

Die Ursachen der chronischen *Conjunctivalhyperämie* liegen häufig in andauernder Einwirkung von Schädlichkeiten, Aufenthalt in Lokalen mit verdorbener Luft, Rauch, Staub etc., in angestrengtem Arbeiten bei unzumuthlicher Beleuchtung u. s. w.

Die Therapie hat zunächst die Ursachen möglichst zu beseiti-

gen, auch auf das etwanige gleichzeitige Vorhandensein accommodativer oder musculärer Asthenopie ist zu achten. Die locale Behandlung besteht zunächst in einem kühlenden Verfahren, z. B. kalten Waschungen der Augen, kalten Umschlägen oder dem Gebrauch der Augendouche. Von den adstringirenden Augenwässern ist besonders das Zinc. sulf. oder auch neutrales plumb. acetic. (beides in $\frac{1}{4}$ pCt. Lösung) zu empfehlen. Bei stark ausgeprägter Hyperämie ist es häufiger zweckmässiger eine 2 bis 3 pCt. Lösung dieser Mittel auf die Conjunctiva aufzuspülen und dann sofort mit Wasser abzuspülen. Bei ausgeprägter conjunctivaler Asthenopie ist gegen Ende der Behandlung der Gebrauch von verdünnter Opiumtinctur manchmal von recht guter Wirkung.

Conjunctivitis simplex.

Conjunctivitis ist vorhanden, wenn sich zur Hyperämie der Conjunctiva auch noch Schwellung und reichlichere abnorme Secretion hinzugesellt. Die Röthung characterisirt sich durch Erweiterung sowohl der grösseren Gefässe als der Capillaren und erscheint daher im Uebergangstheil, welchem die grösseren Gefässstämme und ihre ersten Verästelungen angehören, netzförmig, im Tarsaltheil mehr gleichmässig hellroth. Häufig zeigen sich auch die Gefässe der Conjunctiva sclerae erweitert. Von der Uebergangsfalte aus verlaufen die Gefässe nach der Cornea und bilden mit ihren Verästelungen ein grobes Netzwerk, welches sich vom weissen Grunde der Sclera deutlich abhebt. In heftigeren Fällen können auch die vorderen Ciliargefässe an der Injection Theil nehmen, welche dann als kurze, dicht aneinander gedrängte, radiaer nach dem Hornhautrand verlaufende Gefässe einen rosenrothen Saum um die Cornea herum bilden. Manchmal sind auch auf der Conjunctiva sclerae einzelne kleine Ecchymosen vorhanden. Bei längerer Dauer pflegt sich die Röthung auf die Augenkante zu concentriren, auch mit Röthung der Lidkante sich zu verbinden.

Die Schwellung ist meistens nicht beträchtlich, grösstentheils auf die Conjunctiva palpebrarum beschränkt, und am entwickeltsten in der Uebergangsfalte, geringer im Tarsaltheil. In besonders acuten Fällen, oder bei alten Leuten mit schlaffer Conjunctiva, findet auch ein seröser Erguss in das subconjunctivale Gewebe auf der Sclera statt, wodurch die schon im Normalzustand vorhandene Verschiebbarkeit der Conjunctivalgefässe noch gesteigert wird.

Bei langer Dauer des Processes kann durch hypertrophische Entwicklung des Papillarkörpers die Schleimhaut eine feinkörnige sammtartige Oberfläche mit dunkler Röthung gewinnen.

Eine Theilnahme des Unterhautbindegewebes der Lider mit leichter Schwellung und blasser Röthung ihrer Ränder, pflegt nur in sehr acuten Fällen aufzutreten, welche durch stärkere Schwellung der Uebergangsfalte und der Conjunctiva sclerae, und reichlicheres schleimig-eitriges Secret den blenorrhoischen Affectionen nahe stehen.

Die abnorme Secretion erscheint zunächst als reichlichere Thränenabsonderung mit Beimischung geformter Bestandtheile, wie z. B. abgestossene Epithelien, Schleim und Fettkugeln, welche theils in microscopischer Gestalt, theils in Form graugelber Flocken oder Fäden vorkommen; letztere finden sich hauptsächlich in der Uebergangsfalte, in welcher die angesammelten Secrete durch die Augenbewegungen zusammengerollt werden. An der Thränenkarunkel und den Cilien pflegen die festen Bestandtheile des Secretes haften zu bleiben und an der Luft zu gelblichen Krusten zu vertrocknen, welche besonders während des Schlafens sich so anhäufen können, dass sie Verklebung der Augenlider bedingen. Ist die Secretion so reichlich, dass die Thränen unabtend die Lidspalte überströmen, so können dadurch Excoriationen der Lidhaut entstehen.

Contagiös ist das Secret jedenfalls sobald es einen schleimig-eitrigen Character annimmt, aber auch bei den minder heftig auftretenden Formen wird es zweckmässig sein das Secret als ansteckungsfähig zu betrachten und die dadurch gebotenen Vorsichtsmaassregeln nicht ausser Augen zu lassen.

Die subjectiven Erscheinungen bestehen hauptsächlich in einem Gefühl von Druck und Stechen, als wenn Sand oder ein fremder Körper im Auge wäre, oder Jucken, Brennen, Schwere der Augenlider wie beim Müdewerden u. s. w. Häufig gesellt sich dazu noch eine Empfindlichkeit gegen Licht, besonders gegen künstliche Beleuchtung, Unfähigkeit die Augen zum Arbeiten zu gebrauchen und zeitweiliges Undeutlichsehen.

Offenbar beruht diese Sehstörung darauf, dass gelegentlich dünne Schleimschichten die Cornea überziehen, nach deren Entfernung die Sehschärfe sofort ihren früheren Zustand erreicht. Aller Wahrscheinlichkeit nach entsteht noch ein anderes Symptom, welches besonders in chronischen Fällen manchmal vorkommt, nämlich das Auftreten farbiger Ringe um die Lichtflammen, ebenfalls durch eine Diffractionserscheinung in einer dünnen die Cornea überziehenden Schicht abnormer Secrete.

Manchmal bleibt, nachdem bereits alle Erscheinungen der Conjunctivitis geschwunden sind, als einziges Residuum die Beschwerde zurück, dass beim Erwachen aus dem Schlaf die Augen nur mit einer unangenehmen Schmerzempfindung geöffnet werden können;

wahrscheinlich hat dies seinen Grund darin, dass während des Schlafes und begünstigt durch die dabei stattfindende Bewegungslosigkeit der Augen, auf Grund irgend einer Secretionsanomalie der Schleimhaut, eine relativ zu starke Adhärenz zwischen der *Conjunctiva bulbi* und *palpebrarum* eintritt.

Die Ursachen der *Conjunctivitis* sind theils allgemeiner, theils localer Natur. Manchmal tritt sie in Begleitung anderer catarrhalischer Processe auf, z. B. beim Schnupfen, oder als Theilerscheinung verbreiteter Schleimhauterkrankungen, bei exanthematischen Krankheiten, wie Masern, Scharlach u. s. w., ebenso auch als selbstständiges Leiden nach Erkältungen oder localen Schädlichkeiten. Traumatische *Conjunctivitis* z. B. kann, wenn sie vernachlässigt oder schädlichen Einwirkungen unterworfen wird, ganz in das Krankheitsbild der catarrhalischen oder sogar blenorrhoeischen *Conjunctivitis* übergeben. Anhaltender Aufenthalt in einer mit Staub, Rauch, scharfen Dünsten u. s. w. verunreinigten Atmosphäre oder in überfüllten mit animalischen Ausdünstungen übersättigten Räumen, ist gleichfalls eine häufige Ursache von *Conjunctivitis*.

Als locale Ursachen, welche *Conjunctivitis* herbeiführen oder unterhalten, sind ferner zu nennen: Stricturen des Thränencanals, Erkrankungen der Augenlidränder, oder der Augenliderdrüsen, z. B. Ueberfüllung der Tarsaldrüsen durch zurückgehaltene Secrete, *Distichiasis* u. s. w., Anstrengung der Augen beim Arbeiten, besonders bei unzweckmässiger Beleuchtung, trägt jedenfalls dazu bei, eine bereits vorhandene *Conjunctivitis* zu unterhalten.

Der Verlauf gestaltet sich verschieden, je nach den zu Grunde liegenden Ursachen. Einfache Fälle können in Zeit von wenigen Tagen vorübergehen, in andern Fällen zieht sich die *Conjunctivitis*, besonders wenn die veranlassenden Momente nicht vollständig entfernt werden können, sehr in die Länge.

Chronische *Conjunctivitis* führt in der Regel zur Erschlaffung der *Conjunctiva* mit Blutüberfüllung, entweder nur der grösseren Gefässe oder zugleich auch der Capillaren. Diese Erschlaffung wird um so ausgeprägter, wenn, wie z. B. bei alten Leuten auch die Haut und Musculatur an sich schon erschlafft sind; es gesellt sich dann leicht eine Senkung oder Extropionirung des unteren Lides hinzu.

In andern Fällen entwickelt sich allmählig eine Schwellung der Schleimhaut und ein allmählig Uebergang in chronisch-blenorrhoeische oder in granuläre Processe. Es wird dann auch die Gefahr einer consecutiven Hornhauterkrankung näher gerückt, als es der Fall ist, so lange es sich um einfache chronische *Conjunctivitis* handelt.

Die Behandlung hat natürlich zunächst für Beseitigung aller Schädlichkeiten zu sorgen, und richtet sich im Uebrigen nach dem Zustand der Schleimhaut. So lange sich die Entzündung noch im progressiven Zustand befindet, ist es am zweckmässigsten sich auf ein einfach kühlendes und ableitendes Verfahren, z. B. auf kalte Umschläge von frischem Wasser oder von Bleiwasser *) zu beschränken. Sobald sich eine beginnende Erschlaffung der Schleimhaut bemerkbar macht, empfehlen sich adstringirende Augenwässer von Zinc. sulfur. oder Plumb. acet. neutr. ($\frac{1}{4}$ pCt. Lösung 2—3 mal täglich eingeträufelt), oder bei stärkerer Schwellung und reichlicherer schleimig-eitriger Secretion, Argent. nitricum (ebenfalls $\frac{1}{4}$ pCt. Lösung).

Kann man die Patienten täglich sehen, so ist in der Regel das Aufpinseln einer 2—4 pCt. Lösung von Zincum sulf. oder Plumbum acet. (1—3 pCt.), oder einer 1—2 pCt. Argent. nitric. Lösung ein schneller zum Ziele führendes Verfahren; in allen Fällen wird sofort nach dem Aufpinseln auf die Conjunctiva, der Ueberschuss durch Nachwaschen mit reinem Wasser entfernt. Nachher sind kalte Umschläge zu machen, so lange als die Schmerzempfindung im Auge andauert.

Ist die Conjunctivitis complicirt mit einem krankhaften Zustand der Augenliderdrüsen, was sich durch Röthung des Lidrandes mit Anhäufung der Drüsensecrete zwischen den Wurzeln der Cilien manifestirt, so werden Augenwässer manchmal nicht gut vertragen oder erreichen wenigstens nicht den gewünschten Erfolg. Es empfiehlt sich dann häufig, eine Salbe von $\frac{1}{4}$ —1 pCt. rothen oder weissen Quecksilber-Präcipitat, eventuell mit einem Zusatz von Zinkoxyd oder einigen Tropfen Bleiessig, Abends auf die Lidränder in die Gegend des Ursprunges der Cilien einreiben zu lassen.

Als anderweitige Mittel, welche gegen Conjunctivitis, besonders chronische oder häufig recidivirende Formen empfohlen werden, sind zu erwähnen: Augenwässer von Quecksilber-Sublimat (etwa 0.1 bis 0.2 pCt.), ferner Alaun, Cuprum aluminatum, Borax u. s. w., ohne dass sich jedoch specielle Indicationen für diese Mittel aufstellen liessen.

Eine besondere Erwähnung verdient die in der ophthalmologischen Praxis so störende Atropin-Conjunctivitis, welche bei längerem Gebrauche von Atropin, sowohl in Form einer einfachen entzündlichen Schleimhautschwellung mit schleimig-eitriger Secretion, als auch häufig in Verbindung mit Schwellung der Conjunctivalfollikel sich entwickelt, oder endlich mit geringer Schwellung aber starker Hyperämie und

*) Am einfachsten und bequemsten herzustellen durch Vermischung von Bleiessig mit Wasser (10 Tropfen auf eine Tasse Wasser).

reichlicher Thränensecretion verläuft. Häufig pflegt sich Röthung und Excoriation der äusseren Lidhaut hinzugesellen.

Atropinpräparate, welche irritirend wirken und sofort nach dem Einträufeln Schmerzen oder Röthung der Conjunctiva zur Folge haben, dürfen natürlich gar nicht angewendet werden, aber auch ganz milde wirkendes schwefelsaures Atropin hat die erwähnte unangenehme Eigenschaft und zwar, wie es scheint, manche Fabrikate in höherem Grade als andere. Individuelle Prädisposition kommt jedenfalls mit in's Spiel, denn es sind doch immer nur wenige der mit Atropin behandelten Patienten, welche von dieser Conjunctivitis befallen werden.

Das schleimig-eitrige Secret dieser Conjunctivitis ist natürlich ebenso contagiös wie alle anderen Secrete dieser Art, und es empfiehlt sich daher, besonders für die klinische Praxis, Atropin niemals mit einem Pinsel einzuträufeln, sondern mittelst einer kleinen gläsernen Pipette (eine dünne unten etwas verengte Glasröhre, deren oberes Ende mit einem kurzen oben verschlossenen Gummirohr versehen ist). Jeder in die Klinik aufgenommene Patient, welcher überhaupt mit Atropin behandelt wird, sollte sein eigenes Atropingläschen und seine eigene Pipette haben. Wenigstens die contagiöse Verbreitung der Krankheit lässt sich auf diese Weise verhindern. Die Entstehung dieser Complication lässt sich nur dadurch beschränken, dass man in allen Fällen, in welchen Atropin längere Zeit gebraucht werden soll, möglichst sparsam mit demselben umgeht.

Die Behandlung ist dieselbe wie die anderer Conjunctivitisformen: anfänglich kalte oder Bleiwasserumschläge, später Adstringentien oder Aufpinseln 1—2 pCt. Argent. nitricum Lösung; die oft wiederholte Behauptung, dass Bleipräparate eine gewissermaassen spezifische Wirkung hätten gegen Atropin-Conjunctivitis, kann ich meinen Erfahrungen nach nicht bestätigen.

Ist Atropin irgend entbehrlich, so ist es am zweckmässigsten dasselbe auszusetzen; muss Mydriasis unterhalten werden, so ist das schwefelsaure Atropin mit einer Auflösung von Extractum Belladonnae zu vertauschen und gleichzeitig die Conjunctivitis zu behandeln. Auch nach völliger Heilung der Conjunctivitis darf mit dem Gebrauch des Atropins nicht wieder begonnen werden, denn einige Tropfen davon genügen um sofort ein Recidiv zu veranlassen.

Verschieden von dieser Atropin-Conjunctivitis ist eine sehr seltene Atropin-Idiosyncrasie der Conjunctiva. Gelegentlich kommen Fälle vor, in welchen sofort mit dem Einträufeln eines Tropfens Atropinlösung, Schmerzen auftreten und in rascher Folge eine acute erysipelatöse Entzündung der Conjunctiva mit starker Schwellung derselben sowohl als der Augenlider sich entwickelt. In milderer For-

men dieser Idiosyncrasie verursacht das Atropin nur ein Gefühl von Brennen und Stechen nebst Röthung des Auges und reichlichen Thränen. Manche solcher Patienten vertragen Extract. Belladonnae ganz gut.

Blenorrhöische Conjunctivitis.

Acute Blenorrhöe entwickelt sich in einem vorher ganz gesunden oder an irgend einer Conjunctival-Affection bereits erkranktem Auge, unter den Erscheinungen einer rasch zunehmenden Entzündung der Conjunctiva. Die Schleimhaut erscheint in ihrer ganzen Ausdehnung durch starke Hyperämie geröthet, häufig auch, besonders im Bereich der Sclera, mit Hämorrhagien durchsetzt. Die Schwellung ist um so beträchtlicher, je lockerer das subconjunctivale Gewebe ist. Hart am Lidrande ist sie daher wegen der festen Verbindung der Conjunctiva mit dem Tarsus am geringsten, etwas weiter nach rückwärts ist der Tarsaltheil bereits stärker geschwollen, die Uebergangsfalte endlich zeigt sich auf ein derartiges Volumen gebracht, dass sie, wenn man die Lider ectropionirt, und bei Untersuchung des oberen Lids nach unten (oder des untern Lids nach oben) blicken lässt, sich in Gestalt eines breiten ringförmigen Wulstes vordrängt. Die Oberfläche der Schleimhaut ist meistens glatt, glänzend, prall gespannt, und hochroth. In sehr intensiven Fällen kann sie einen grauen Anflug zeigen, welcher, wie man sich durch Abpinseln überzeugen kann, nicht von aufgelagertem Exsudat herrührt, sondern in der Schleimhaut selbst seinen Sitz hat.

Die Conjunctiva sclerae ist ebenfalls intensiv geröthet und mit entzündlichem Exsudat infiltrirt. In leichteren Fällen ist dasselbe vorwiegend serös, gelblich oder röthlich gefärbt, in heftigeren Fällen nimmt die Infiltration einen festen sogenannten fleischigen Character an, so dass die stark aufgetriebene Conjunctiva die Cornea in Gestalt eines steilen Walles umgiebt. Die Cornea erscheint unter diesen Umständen meist kleiner, weil der Cimbus conjunctivae corneae an der Vascularisation und Schwellung theilnimmt und die verdickte Conjunctiva sclerae von allen Seiten sich über den Hornhautrand herüberdrängt. (Man bezeichnet die Anschwellung der conjunctiva sclerae gewöhnlich als Chemosi oder chemotische Schwellung).

Auch die Augenlider sind besonders in der Gegend des Lidrandes oder in ihrer ganzen Ausdehnung durch starke Hyperämie hell oder livid geröthet; das obere Lid hängt in Folge seiner Volumsvermehrung schwer herab und kann durch den Zug des levator nur unvollkommen erhoben werden. In sehr acuten Fällen erstreckt sich die

Infiltration auch über das Unterhautbindegewebe der Wange nach unten und bis über den Augenbrauenbogen nach oben. Eine deutliche Temperatursteigerung der Augenlider ist dabei durch das Tastgefühl zu constatiren.

Das Secret ist anfänglich dünn, serös, durch Blutfarbstoff gelblich gefärbt und mit grauen Flocken vermischt. Da durch die Lidschwellung die Thränenpunkte vom Bulbus abgedrängt werden, überströmt es die Lidränder und kann durch anhaltende Benetzung der Wangenhaut zu Excoriationen Veranlassung geben. Manchmal ist, besonders anfänglich, das Secret so gerinnungsfähig, dass man auf der Oberfläche der umgeschlagenen Lider hautartig geronnene Exsudatschichten vorfindet, welche sich gewöhnlich leicht entfernen lassen und manchmal, keineswegs immer, eine leicht blutende Schleimhaut hinterlassen. Eine besondere prognostische Wichtigkeit kommt diesen sogenannten croupösen Formen nicht zu. Schon nach wenigen Tagen zeigt das Secret einen entschieden eitrigen Character, es wird dickflüssiger, gelblich, manchmal grünlich und in mehr oder weniger profuser Quantität abgesondert.

Im Verlaufe einiger Tage nimmt nun die Schleimhaut ein etwas anderes Ansehen an. Sie erscheint nicht mehr glatt und glänzend, sondern mehr sammtartig, ihre Wulstungen werden schlaffer, zahlreicher und kleiner, von vielen Querfalten durchsetzt, so dass die Oberfläche der Schleimhaut mehr und mehr ein unebenes Ansehen gewinnt. Gleichzeitig entwickeln sich nun hypertrophische Processe im Gewebe der Schleimhaut selbst, welche jedenfalls dazu beitragen den Wölbungen und hügeligen Prominenzen derselben eine festere Unterlage zu verleihen.

Die grosse Gefahr dieser heftigen Fälle von Blenorrhöe liegt in der Betheiligung der Cornea. Dieselbe pflegt in den ersten Tagen während die Conjunctival-Schwellung im Zunehmen begriffen ist intact zu bleiben, höchstens zeigt sie einen erhöhten Glanz; leider aber lässt sich aus dem Freibleiben der Cornea während der Periode des stürmischen Verlaufes der Blenorrhöe noch keine günstige Prognose stellen, bis die Krankheit ihren Höhepunkt überschritten hat, und in ein deutlich regressives Stadium übergegangen ist. Die Krankheitsperiode in welcher die Hornhaut am meisten gefährdet ist, ist diejenige in welcher die Conjunctivalschwellung ihren Höhepunkt erreicht, und zwar ist die Gefahr um so drohender, je mehr die Conjunctiva bulbi mit in den Krankheitsprocess hineingezogen ist. Dies gilt auch dann, wenn eine stärkere chemotische Schwellung noch in den späteren Krankheitsperioden andauert. Die gewöhnlichsten Formen der Hornunterkrankung, sind folgende:

Zu den gefährlichsten blenorrhoeischen Hornhautaffectionen gehören die ringförmigen Randgeschwüre. Dieselben können entstehen in Gestalt einer schmalen dicht am Hornhautrand und demselben parallel verlaufenden Furche, welche anfänglich einen anscheinend unbedeutenden haarbreiten Substanzverlust mit einem glatten und glänzenden Grunde darstellt, in kurzer Zeit aber immer weiter am Hornhautrande fortkriecht und gleichzeitig breiter und tiefer wird.

In anderen Fällen entwickelt sich an irgend einem Punkt des Hornhautrandes, gewöhnlich in seinem obern Umfang, eine eitrige Infiltration, welche sich rapid parallel zum Hornhautrande fortpflanzt.

Anfänglich zeigt sich das Centrum der Cornea relativ wenig verändert, sobald aber das Geschwür mehr als die Hälfte der Cornea umgreift, erfolgt eine intensive graue Färbung und necrotischer Zerfall auch des centralen Theiles der Cornea, welche auf diese Weise vollständig vernichtet wird.

In anderen Fällen zeigt sich die Cornea grau angehaucht, es bildet sich ein Zustand necrotischer Erweichung: eine Schicht Hornhautsubstanz nach der andern wird in rascher Reihenfolge abgestossen. Etwas günstiger kann dieser Process verlaufen, wenn er nur einen kleinen Theil der Cornea befällt und rasch zur Perforation gelangt.

Eine recht häufige Form blenorrhoeischer Hornhautaffection sind circumscripte eitrige Infiltrate, deren Prognose vom Verlauf der Blenorrhöe abhängt. Treten sie frühzeitig und im ersten Stadium einer acut verlaufenden Blenorrhöe auf, so haben sie die Neigung sich schnell nach der Fläche und Tiefe auszubreiten, zur Perforation und Destruction der Cornea zu führen. Bei weniger stürmischem Verlauf ist Aussicht darauf vorhanden, dass der Process sich abgrenzt und in Heilung übergeht ehe die ganze Cornea zerstört ist. Nicht selten sind mehrere derartige Eiterherde gleichzeitig vorhanden, wodurch die Gefahren für die Cornea natürlich gesteigert werden.

Die Eiterungsprocesse, welche bei acuter Bindehautblenorrhöe in der Cornea vorkommen, haben das Eigenthümliche, dass sie zu Eiterenkungen in der Cornea und Hypopionbildung keine Veranlassung geben. Sie theilen dagegen mit anderen Hornhauteiterungen die Neigung sich mit Iritis zu verbinden.

Bei blenorrhoeischer Conjunctivitis niedern Grades kommen hauptsächlich kleine circumscripte Hornhautinfiltrate, etwas ausgedehntere Epithelialabstossungen mit diffuser Trübung des bloss gelegten Hornhautgewebes, und flache Geschwüre mit reinem spiegelnden Grunde vor.

Blenorrhöe kann idiopathisch, oder in Folge von äusseren Schädlichkeiten auftreten, besonders dann, wenn schon vorher die Conjunctiva nicht ganz normal war; ausserdem kommen nicht selten Fälle von heftiger Blenorrhöe vor, in welchen es durchaus nicht gelingt irgend eine bestimmte und unzweifelhafte Ursache nachzuweisen. Bei weitem in den meisten Fällen indessen liegt der Blenorrhöe Ansteckung durch eitrige Secrete zu Grunde. Die häufigste Quelle derselben bilden blenorrhöische Erkrankungen der Conjunctiva selbst.

Von den inoculirten Formen ist zuerst zu nennen die Blenorrhöa neonatorum. Der Umstand, dass diese Blenorrhöe regelmässig einige Tage nach der Geburt, gewöhnlich am 3. oder 4. Tag zum Ausbruch kommt, spricht schon an sich für eine während des Geburtsactes erfolgende Infection. Keineswegs aber ist das Vorhandensein einer virulenten Vaginalblenorrhöe erforderlich, wahrscheinlich genügen dazu schon schleimig-eitrige Secrete, welche während des Geburtsactes zufällig in den Conjunctivalsack gelangen. Häufig ist anfänglich nur ein Auge erkrankt, doch ist es kaum möglich das zweite vor der Infection durch das erst erkrankte zu schützen. Die Intensität, mit welcher die Blenorrhöe der Neugeborenen auftritt, ist sehr verschieden, wahrscheinlich auf Grund von Verschiedenheiten der infectirenden Secrete. Lid- und Conjunctivalschwellung und Eitersecretion nehmen daher eine bald mehr bald weniger bedrohliche Erscheinung an. Häufig erfolgt die Exsudation aus der Schleimhaut mit solcher Geschwindigkeit, dass man das Ausschwitzen des Exsudates geradezu mit ansehen kann, wenn man die ectropionirten Lider einige Secunden lang betrachtet. Nicht selten ist das Exsudat zugleich so gerinnungsfähig, dass es sofort Membranen bildet, welche die Schleimhautoberfläche überziehen und bei geschlossenen Lidern von der Innenfläche des einen Lides ohne Unterbrechung auf das andere übergehen können. Häufig zeigt auch die Schleimhaut eine grosse Neigung zu Blutungen, so dass schon das Ectropioniren oder eine ganz leichte Berührung derselben genügt, um Blutungen zu verursachen, welche übrigens meistens bald nachdem die Lider wieder in ihre Lage zurückgebracht sind, von selbst stehen. Eine besondere prognostische oder therapeutische Bedeutung kommt den genannten Erscheinungen nicht zu.

Während der ersten Tage heftiger Blenorrhöa neonatorum zeigt manchmal die Cornea in ihrer ganzen Ausdehnung eine leichte diffuse Trübung, welche aber bei zweckmässiger Behandlung vollkommen rückgängig wird. Entsteht eine blenorrhöische Hornhautaffection, so tritt dieselbe meistens in Gestalt circumscripiter Eiterinfiltrate auf.

Gonorrhöische Blenorrhöe entsteht durch Inoculation von Trippersecret auf die Conjunctiva und gehört häufig zu den schwersten und gefährlichsten Formen von Blenorrhöe, welche überhaupt vorkommen. Die Entzündung kann jedoch mildere Formen annehmen, wenn das Secret in verdünntem Zustand inoculirt wurde.

Besondere Kennzeichen, welche eine Blenorrhöe als gonorrhöisch nachweisen, existiren nicht, wenn es eben nicht gelingt die Gonorrhöe als Ursache aufzufinden. Uebrigens hat dieses ätiologische Moment auf Prognose und Therapie keinen Einfluss.

Blenorrhöen, in welchen die Infection durch Uebertragung von Conjunctivalsecreten erfolgt, kommen häufig vor, da alle Conjunctivalaffectionen, welche ein schleimig-eitriges Secret liefern, als ansteckend zu betrachten sind. Der Regel nach besteht allerdings eine gewisse Uebereinstimmung zwischen den ursprünglichen und den inoculirten Erkrankungen, manchmal sieht man aber doch von ganz milde verlaufenden Conjunctivalaffectionen sehr bösartige inoculirte Blenorrhöen abstammen.

Verlauf und Prognose der acuten Conjunctivalblenorrhöe hängen zunächst ab von der Intensität der Entzündung. Milde Fälle können bei zweckmässiger Behandlung in ein bis zwei Wochen, schwere in sechs bis 8 Wochen vollständig beseitigt sein. Der wichtigste Punkt ist das Verhalten der Cornea. Die Gefährdung derselben steht in directem Verhältniss zur Betheiligung der Conjunctiva sclerae.

Je stärker entwickelt die chemotische Schwellung ist, und je länger sie anhält, um so dringender werden die Gefahren für die Cornea.

Auch bei den schwersten Formen von Blenorrhöe pflegen deletäre Hornhautprocesse nicht gleich von Anfang an, sondern erst am 3. bis 4. Tag der Krankheit aufzutreten, nachdem dieselbe ihren Höhepunkt bereits erreicht oder überschritten hat. Je später im Verlaufe der Blenorrhöe eine Hornhautaffection auftritt, um so zugänglicher für therapeutische Eingriffe pflegt sie zu sein.

Die Therapie hat bei einseitig auftretender Blenorrhöe als erste Aufgabe die Verhütung einer Infection des zweiten Auges, was am sichersten durch einen geeigneten Schutzverband zu erreichen ist. Das gesunde Auge wird mit einem Charpiepolster und einer durch Collodium undurchgängig gemachten Leinwanddecke überzogen.

In Bezug auf das blenorrhöisch erkrankte Auge ist die Therapie anfänglich streng antiphlogistisch. Das wichtigste Mittel während der ersten Tage sind kalte Umschläge, deren Temperatur sich nach der Wärmeentwicklung in den Augenlidern zu richten hat. Bei be-

trächtlicher Temperatursteigerung derselben ist es am besten die Compressen auf einem grossen Stück Eis auszukühlen und von dort direct auf die Augenlider zu legen; bei geringerer Wärmeentwicklung genügt es das zu den Umschlägen benutzte Wasser durch Eis kühl zu halten. Auf jeden Fall müssen die Umschläge häufig gewechselt werden (etwa alle 1 bis 2 Minuten), damit sie ihre Temperatur möglichst bewahren und sich nicht etwa auf dem Auge erwärmen. Sobald die Lidschwellung nachlässt (oder in mildereren Fällen von Anfang an), ist es zweckmässig den Umschlägen einige Tropfen Bleiessig zuzusetzen. Häufig werden schon durch die Kälte die Schmerzen und das Brennen in den Augenlidern erheblich verringert; gleichzeitig Sorge man durch zeitweiliges sanftes Oeffnen der Lidspalte und durch vorsichtiges Auswaschen des Conjunctivalsackes mittelst eines weichen nicht zu kleinen Pinsels für Entfernung der Secrete.

Bestehen trotzdem heftige Schmerzen fort, so thun häufig einige Tropfen Atrop. sulf. (1 pCt. Lösung) recht gute Dienste. Auch Blutegel in der Schläfengegend (etwa in die Mitte zwischen äusserm Augenwinkel und Ohr) haben manchmal einen unverkennbaren Einfluss auf Milderung der Schmerzen. Scarificationen der Conjunctiva sind im ersten Stadium, so lange die Schwellung noch progressiv ist, zu vermeiden, da sie leicht den Entzündungsreiz steigern; Excision einzelner Schleimhautstücke ist wegen des damit verbundenen Substanzverlustes ganz zu verwerfen.

Eine locale Behandlung der Conjunctiva ist erst dann indicirt, wenn die Krankheit deutlich in das regressiv Stadium übergegangen ist. Waren die Lider stark geschwollen, die Lidhaut intensiv geröthet und glänzend, so fängt dieselbe an blasser zu werden und feine Runzeln zu zeigen. Auch die Schleimhaut erscheint nicht mehr prall gespannt und spiegelnd, sondern etwas erschlafft von mehrfachen dem Lidrande parallelen Falten durchzogen. Ebenso ist das Verhalten des Secretes zu beachten. So lange dasselbe noch serös ist mit nur einzelnen untermischten Eiterflocken muss man mit der Anwendung des Causticum vorsichtig sein; wogegen eine rein eitrige Secretion eine dreistere Anwendung der Aetzungen erlaubt.

Im Allgemeinen ist es rathlich sich mit dem Beginn der caustischen Behandlung nicht zu übereilen. Ist man bei einer frischen erst wenige Tage bestehenden Blenorrhöe noch zweifelhaft, ob das Causticum bereits indicirt ist oder nicht, so wird es besser sein noch abzuwarten als zu früh zu cauterisiren, da eine unzeitige Anwendung des Aetzmittels von den allerbedenklichsten Folgen begleitet sein kann. An sich gutartige Processe können dadurch zu einer fulminanten Höhe gebracht werden, welche sie bei einer einfach antiphlogistischen The-

rapie nie erreicht hätten, und gerade diese, durch vorzeitige Cauterisationen gesteigerten Entzündungszustände haben grosse Neigung sich mit deletären Hornhautprocessen zu verbinden. Die Sache steht freilich anders in bereits länger bestehenden aber vernachlässigten Fällen, hier kann durch Verschiebung der Cauterisation die letzte Möglichkeit der Rettung verloren gehen. Denn eine richtig geleitete caustische Behandlung ist das sicherste Mittel, welches uns gegen blenorrhöische Processe überhaupt zu Gebote steht.

Gewöhnlich ist es am zweckmässigsten zu den ersten Cauterisationen eine dünne Silberlösung ($\frac{1}{2}$ —1 pCt.) zu gebrauchen, und wenn diese gut vertragen wird allmählig zu stärkeren (2—3 pCt.) überzugehen. Die Anwendung des mitigirten Lapisstiftes (Argent. nitricum mit Kali nitricum), ist bei weitem weniger empfehlenswerth, da bei lange fortgesetztem Gebrauch desselben leicht eine oberflächliche Narbenbildung in der Schleimhaut zurückbleibt.

Die Lider werden bei der Cauterisation ectropionirt und zwar jedes einzeln für sich, weil auf diese Weise die Uebergangsfalte, welche der localen Behandlung am meisten bedürftig ist, am besten zu Tage tritt. Man kann beim Gebrauch der Argent. nitricum Lösung die Intensität der Cauterisation auch noch dadurch dosiren, dass man die Zeit der Einwirkung auf die Conjunctiva verkürzt oder verlängert ehe man die Lösung mit Wasser abspült. Kinder müssen zum Zweck der Cauterisation in zweckmässiger Weise fixirt werden.

Es ist bei der caustischen Behandlung immer zu bedenken, dass unter keinen Umständen Zerstörungen im Gewebe der Schleimhaut angerichtet werden dürfen; nur die Epithelialschicht der Schleimhaut soll in eine leichte Eschara verwandelt werden, und niemals darf die Aetzung wiederholt werden, bevor nicht dieselbe abgestossen und die Epithelialschicht regenerirt ist. Bei richtiger Anwendung des Verfahrens genügt dazu durchschnittlich eine Zeit von 24 Stunden. Die Aetzungen sollen daher täglich zu derselben Stunde wiederholt werden; findet man dann noch Reste der Eschara vor, so war die letzte Aetzung relativ zum Zustand der Schleimhaut zu stark, und man wird gut thun eine erneute Application zu verschieben, oder sehr vorsichtig auf die regenerirten Stellen der Schleimhaut zu beschränken.

Der heilsame Effect der Aetzungen zeigt sich zuerst durch Verminderung der Eitersecretion. Nur selten ist es der Fall, dass bei einem regelmässigen Cauterisiren eine profuse eitrige Secretion hartnäckig fortbesteht. Geschieht dies dennoch, so muss die Cauterisation entweder stärker, oder häufiger, etwa zweimal in 24 Stunden, angewendet werden; durchschnittlich wird das Letztere vorzuziehen sein.

Nach jedesmaliger Aetzung ist durch kalte Umschläge der Wundschmerz zu mässigen, und einer übermässigen Reaction vorzubeugen.

Tritt bei dieser Behandlung eine Verringerung der Eitersecretion und Abschwellung der Schleimhaut ein, so ist es zweckmässig allmählig zu dünneren Lösungen überzugehen.

Die bisher aufgestellten Regeln für die Behandlung werden durch das Auftreten von Hornhautprocessen nicht alterirt. Ist die Cauterisation durch den Zustand der Schleimhaut indicirt, so wirkt sie auch auf den Verlauf gleichzeitig vorhandener Hornhautaffectionen günstig ein.

Andererseits geben sehr frühzeitig auftretende Hornhauterkrankungen überhaupt eine schlechte Prognose, welche auch durch vorzeitiges Canterisiren nicht gebessert wird. Speciell indicirt ist bei allen diesen Hornhautaffectionen Atrop. sulf. (in wenigstens 1 pCt. Lösung), welches je nach dem verschiedenen Reizzustand so häufig eingeträufelt werden muss als nöthig ist, um Mydriasis einzuleiten und zu unterhalten.

Durch frühzeitige Anwendung von Atropin wird auch der die Keratitis begleitenden Neigung zu Iritis ein wirksames Heilmittel entgegengestellt, und das Auftreten dieser Complication, wenn irgend möglich, vermieden.

Dringen die Hornhautgeschwüre so tief ein, dass eine deutliche Vorwölbung des Geschwürsgrundes in Folge des intraocularen Druckes sichtbar wird, so ist es häufig das Zweckmässigste, die künstliche Perforation im Geschwürsgrund vorzunehmen und wo möglich so einzurichten, dass eine Zeit lang Fistel der vorderen Kammer unterhalten wird. Man gewinnt dadurch noch die meiste Aussicht auf Begrenzung der Ulceration und Erhaltung des noch intacten Hornhauttheiles.

Erfolgt nach spontaner oder auch künstlicher Perforation prolapsus iridis, so kann man denselben, so lange er klein bleibt, sich selbst überlassen. Tritt dagegen Blähung und Ausdehnung des Prolapsus ein, so ist es am zweckmässigsten denselben mit der Scheere abzutragen.

Chronisch-blennorrhische Processe bleiben meistens als Residuen acuter Conjunctivalentzündungen zurück. Häufig handelt es sich dabei um Entzündungen, welche ursprünglich nur in mässiger Intensität auftraten, vielleicht aber gerade deswegen von den Patienten vernachlässigt wurden; häufig spielen auch andere Momente, mangelhafte Ernährung, ungesunde Wohnung, andauernde Einwirkung von Schädlichkeiten eine einflussreiche Rolle.

Der Zustand der Schleimhaut ist ungefähr derselbe wie in den späteren Stadien acuter blennorrhöischer Entzündung. Die Conjunctiva ist geröthet, geschwollen, gefaltet, und liefert ein mehr oder weniger reichliches schleimig-eitriges Secret. Häufig indessen kommen noch anderweitige Veränderungen dazu. Die Oberfläche der Schleimhaut zeigt eine grössere oder geringere Anzahl flacher kugelförmiger Prominenzen, welche theils in einer Schwellung der conjunctivalen Lymphfollikel, theils besonders bei sehr lange dauernden und mehrfachen acuten Exacerbationen unterworfenen Processen in Wachsthum der Schleimhaut selbst ihren Grund haben.

Die Schleimhaut ist häufig so erweicht, dass sie schon beim Ectropioniren der Lider oder bei leichter Berührung blutet. Aller Wahrscheinlichkeit nach ist sie stellenweise, besonders im Bereich des Tarsalthells, wirklich wund, was Veranlassung giebt zur Entwicklung von Excrescenzen, welche ihrer Natur nach den Wundgranulationen sehr nahe stehen. Die Oberfläche der Conjunctiva ist dann uneben, mit rundlichen, manchmal hahnenkammähnlichen Prominenzen besetzt, welche besonders auf dem Tarsaltheil des oberen Lides sich deutlich über das Niveau der Schleimhaut erheben.

Da man nun einmal alle Unebenheiten, welche auf der Conjunctiva vorkommen, „Granulationen“ nennt, so pflegt man solche Fälle wohl auch als granuläre Conjunctivitis zu bezeichnen. Andere Fälle derselben Art kann man wegen der ausgesprochenen Rauhigkeit, welche die Oberfläche der Schleimhaut dabei darbietet, ebenso gut zum Trachom als zur chronischen Blennorrhöe rechnen.

Häufig wird chronisch-blennorrhöische Conjunctivitis von Hornhautaffectionen begleitet. Theils sind es flache Substanzverluste mit reinem Grunde, theils ausgebreitete oberflächliche Abstossungen mit ausgedehnter diffuser Trübung des blossgelegten und des angrenzenden Hornhautgewebes, theils kleine circumscribte Infiltrate, welche anfänglich mit starkem Reizzustand auftreten, und trotz ihrer Kleinheit nicht selten zur Perforation der Cornea führen. Bei längerem Bestehen dieser Erkrankungsheerde der Cornea pflegen dieselben vom Rande derselben aus vascularisirt werden.

Im Verlaufe der Krankheit treten vielfache acute Exacerbationen auf, welche ebensowohl von der Hornhaut, als von der Conjunctiva ausgehen können und daher einen bald mehr, bald weniger ausgesprochenen acut-blennorrhöischen Character annehmen, in jedem Falle aber die Hornhaut neuen Gefahren aussetzen.

Die Behandlung hat zunächst, so weit als möglich für Besserung der hygienischen Verhältnisse und Entfernung der Schädlichkeiten zu sorgen, weicht aber im Uebrigen kaum von den für die acute Blennor-

rhoe aufgestellten Regeln ab. Die Cauterisationen sind anfänglich ebenfalls mit Vorsicht in Gang zu setzen, denn nicht allemal ist die Schleimhaut verträglich für dieselben. Sollten auch schwache Silber-salpeter-Lösungen lediglich eine Steigerung des Reizzustandes hervorbringen, so würden zunächst Lösungen von essigsauerm Blei, schwefelsauerm Zink oder Acid. tannicum (1—2 pCt. Gehalt) zu versuchen sein. In der Regel indessen wird Argent. nitricum (2—3 pCt.) gut vertragen, und bewirkt allmählig eine Reduction der Schleimhaut-Schwellung.

Selbst stark gewucherte Excrescenzen der Schleimhaut pflegen bei dieser Behandlung in Zeit von einigen Wochen zu schrumpfen, und es ist aus diesem Grunde vor der nahe liegenden Versuchung zu warnen hahnenkammförmige Wucherungen im Niveau der Schleimhaut mit der Scheere abzutragen. Der Eingriff ist überflüssig und schädlich, da auf diese Weise ganz unnöthige Substanzverluste geschaffen werden. Ohnedem erfolgt in manchen dieser Fälle die Verheilung mit Narbenbildung, indem sich, besonders im Tarsaltheil der Conjunctiva, oberflächliche Narbenzüge entwickeln, welche gesunde oder hyperämische Schleimhautinseln umschliessend, der Conjunctiva ein marirtes Ansehen geben.

Intercurrente acute Exacerbationen erfordern eine Sistirung der Cauterisationen, welche durch ein rein antiphlogistisches Verfahren zu ersetzen sind. Die gewöhnlich vorhandene Complication mit Keratitis giebt eine Indication zur Anwendung von Atropin.

Diphtheritische Conjunctivitis.

Die diphtheritische Conjunctivitis wird characterisirt durch dieselben Veränderungen, welche wir auch auf andern Schleimhäuten als Diphtheritis bezeichnen. Es handelt sich dabei um die Einlagerung gerinnungsfähiger Exsudate in das Gewebe der Schleimhaut selbst. Die diphtheritische Infiltration betrifft die Conjunctiva entweder nur an einzelnen Stellen, und dann meistens im Tarsaltheil des obern Lids, oder in ihrem ganzen Umfange.

Manchmal finden sich gleichzeitig mehr oder weniger fest anhaftende Gerinnungsmembranen auf der Oberfläche der Schleimhaut, ohne dass jedoch das Vorhandensein oder Fehlen derselben von besonderer diagnostischer Wichtigkeit wäre.

Diphtheritische Conjunctivitis tritt gewöhnlich gleich von vorn herein in Gestalt einer heftigen Entzündung auf. Die Lider sind stark geschwollen, hell oder livid geröthet, hart und heiss anzufühlen. Je beträchtlicher die Temperatursteigerung, je härter die Lider und

je ausgedehnter die Schwellung ist, um so schwerer ist es in der Regel die Augen zu öffnen, und die Lider zu ectropioniren, und um so ausgedehnter pflegt die diphtheritische Infiltration der Schleimhaut zu sein.

Bei partieller Diphtheritis, bei welcher die Infiltration, so wie die davon abhängigen Erscheinungen nicht die volle Höhe ihrer Entwicklung erreichen, macht die Ectropionirung der Lider gewöhnlich weniger Schwierigkeiten.

Man findet dann den Tarsaltheil des obern Lides von einer hellgelb-grauen Färbung eingenommen, welche wie man sich leicht überzeugen kann, nicht auf der Schleimhaut, sondern in derselben ihren Sitz hat. Die diphtheritisch infiltrirte Stelle erscheint gewöhnlich etwas eingezogen, was in der, wegen der Starrheit des Exsudats verminderten Schwellungsfähigkeit der Schleimhaut seine Erklärung findet, während die übrige Conjunctiva eine starke Schwellung zeigt, und zugleich so hyperämisch ist, dass im Gewebe derselben, besonders auf der Sclera, häufig Ecchymosen sichtbar werden. Blutungen aus der Conjunctiva palpebr. können schon durch das blosse Ectropioniren der Lider bedingt werden; auch oberflächliche Ulcerationen der diphtheritisch infiltrirten Schleimhaut können die Quelle solcher Blutungen sein. Häufig geht die Diphtheritis des Tarsalthells direct auf den intermarginalen Theil der Lider über, und in manchen Fällen entstehen auch auf der äussern Lidhaut Excoriationen, welche den Character diphtheritischer Geschwüre annehmen. Besonders gilt dies vom untern Lid, über welches das stark geschwollene obere Lid herabhängt, und dessen Haut daher der unmittelbaren Einwirkung der diphtheritischen Secrete ausgesetzt ist.

Nicht selten entstehen auch diphtheritische Excoriationen an den Nasenlöchern, vielleicht ebenfalls durch directe Einwirkung der Conjunctivalsecrete, welche durch den Thränen canal Abfluss finden. In seltenen Fällen kann sogar Diphtheritis faucium mit tödtlichem Ausgange hinzukommen.

Der diphtheritische Process kann sich auf den Tarsaltheil der Lider beschränken, oder ohne gerade in totale Diphtheritis überzugehen, sich auf die Uebergangsfalte und die Conjunctiva sclerae ausbreiten. Die Gefahren für die Cornea wachsen dadurch in erheblicher Weise. Selbst bei kleinen umschriebenen Diphtheritis-Herden in der Conjunctiva sclerae erfolgt fast immer Betheiligung der Cornea, welche im günstigen Falle sich auf eine partielle Verschwärung beschränkt.

Die totale Diphtheritis der Conjunctiva tritt gewöhnlich mit sehr heftigen Erscheinungen auf. Die Lider sind excessiv geschwollen,

glänzend, livid geröthet, brettartig hart, brennend heiss anzufühlen, nur schwierig und mit vielen Schmerzen zu ectropioniren. Die Schleimhaut zeigt sich dann in ihrer ganzen Ausdehnung diphtheritisch infiltrirt, und gewöhnlich geht die Cornea schon in den ersten Tagen zu Grunde. Sie wird entweder in ihrer ganzen Ausdehnung grau getrübt, und zerfällt necrotisch, oder es wird ohne wesentliche Trübung eine Gewebsschicht nach der andern abgestossen.

Das Secret zeigt sich häufig durch blutige Beimischungen gefärbt, und mit flockigen oder fetzigen Gerinnseln gemengt.

Das eben beschriebene erste Stadium, das der diphtheritischen Infiltration hat, eine Dauer von 8—10 Tagen, nach Ablauf dieser Zeit beginnt die Resorption des diphtheritischen Exsudats. Kleine umschriebene Herde pflegen sich von der Peripherie aus zu verkleinern, ausgebreitetere Infiltrationen zeigen ausserdem eine in einzelnen inselförmigen Flecken beginnende Schmelzung. Im Bereich der letzteren wird das Gewebe schwellungsfähiger und erhebt sich daher über das Niveau der umgebenden noch diphtheritisch infiltrirten Schleimhaut. Auf diese Weise entstehen die von v. Graefe*) beschriebenen „diphtheritischen Knöpfe“.

Mit der Resorption der diphtheritischen Infiltrate kann die Krankheit, besonders die partiellen Formen, sofort in vollkommene Genesung übergehen. In der Regel aber kehrt die Schleimhaut nach schwerer Erkrankung, nicht gleich zur Norm zurück, sondern geräth in einen Zustand von Erschlaffung, Schwellung und eitrigem Secretion. Letztere beiden Erscheinungen können so sehr in den Vordergrund treten, dass v. Graefe diese Verwandlung des Krankheitsbildes als „blenorrhoisches Stadium“ bezeichnete.

Die Gefahren für die Cornea sind auch in diesem Stadium noch nicht überwunden, es können immer noch circumscripte eitrigte Infiltrationen, Randgeschwüre u. s. w. erhebliche Gefahren mit sich bringen.

In besonders unglücklichen Fällen folgt auf dieses zweite Stadium noch ein drittes, nämlich das Stadium der Verschrumpfung. Die Schleimhaut erscheint verdünnt, abnorm glatt, in ihrer ganzen Ausdehnung verkürzt, auch die Lidknorpel sind verkrümmt und geschrumpft, Trichiasis und Entropium vorhanden, genug ganz das Krankheitsbild, wie es sich am häufigsten als Ausgang von Trachom darstellt. Wahrscheinlich hatte sich in diesen Fällen die diphtheritische Infiltration bis in den Knorpel hinein erstreckt, und dort Veränderungen bedingt, welche im weiteren Verlauf zu Atrophie und Verschrumpfung des Gewebes führen.

*) Arch. f. Ophth. B. L. pg. 180.

Die Prognose hängt wesentlich davon ab, ob die Diphtherie als eine locale oder totale auftritt. Totale Diphtherie, namentlich die eitrige, ist besonders bedauerlich für die Erhaltung des Sehvermögens, in welchem Falle die Diphtherie weniger sich auf den Trachion beschränkt, als eine eitrige Prognose noch ungünstiger als bei Blenorrhöe. Je mehr sich nämlich die Diphtherie ausbreitet, und auf die Conjunctiva und in die Tiefe um so ungünstiger werden die Gefahren für die Cornea. In der ersten Krankheit eine oder nur mit geringer Affection der Cornea in das zweite Stadium getreten, so lässt sich durchschneitend hoffen, dass die Erhaltung des Sehvermögens gelingen werde.

Diphtheritische Conjunctivitis tritt sowohl epidemisch als sporadisch auf. Säuglinge werden selten befallen, der grösste Contagiositätsgrad um 2. und 3. Lebensjahr, schlecht genährte Kinder, welche an chronischen Gesichtsausschlägen leiden, scheinen besonders disponirt zu sein. Nach dem dritten Lebensjahr wird die Disposition geringer, und schwächt sich später immer mehr.

Die Contagiosität der Krankheit ist ausser Zweifel vorhanden. Bei der nicht einmal eine directe Inoculation der infectiösen Secrete in die Conjunctiva nothwendig. Geschieht eine solche Inoculation, so ist nicht immer wieder Diphtheritis die Folge, ebenso wie auch Infectum mit blenorrhoischen Secreten zu Diphtheritis führen kann. Klima und Witterung haben einen entschiedenen Einfluss auf die Häufigkeit der Diphtheritis. Im nördlichen Deutschland ist die Diphtheritis eine häufige Erscheinung, während z. B. in Wien²⁾ dieselbe zu den seltensten Augenkrankheiten gehört.

Die Therapie hat, wie bei jeder Blenorrhöe, als erste Aufgabe die, bei einseitiger Affection das andere Auge durch einen Schutzverband sicher zu stellen, was theilich nicht immer gelingt.

Im Beginne der Krankheit ist die Behandlung streng antiphlogistisch und stehen Eisumschläge in erster Linie. Auch kommen Fälle vor, in welchen Eisumschläge nicht vertragen werden, warm Umschläge dagegen günstiger wirken.

Von sonstigen Mitteln werden empfohlen, reichliche Blutentziehungen durch Blutigel, Spaltung der äussern Lidcommisur (v. Graefe³⁾), tiefe Incision der diphtheritisch infiltrirten Conjunctivalpartie (Jacobson⁴⁾), schnelle Mercurialisirung durch Calomel und Einreiben von unguent. mercuriale (v. Graefe).

Dass jede Cauterisation der Conjunctiva während des diphtheritischen Stadiums absolut und unbedingt zu verwerfen ist, darüber

²⁾ Bericht über die Wiener Augenkrankh. Wien 1867. pg. 44.

³⁾ Arch. f. Ophth. B. VI. 2. pg. 123.

⁴⁾ Arch. f. Ophth. B. VI. 2. pg. 208.

besteht gar kein Zweifel, und es müssen überhaupt die Indicationen für die Anwendung der caustischen Behandlung hier noch sorgfältiger erwogen werden als bei *Blenorrhöe*. Erst dann, wenn die diphtheritische Infiltration aufgesogen ist, die Schleimhaut geschwellt, aber schlaff erscheint und eitriges Secret liefert, ist eine locale Behandlung derselben indicirt, welche aber ebenfalls zunächst mit dünnen Argent. nitricum Lösungen ($\frac{1}{4}$ bis 1 pCt.) begonnen wird, und erst allmählig auf 2 bis 3 pCt. übergeht. Im übrigen gelten hierfür die oben angedeuteten Regeln.

In den Fällen in welchen die Krankheit sofort aus dem ersten Stadium in Genesung übergeht, ist überhaupt gar keine locale Behandlung der *Conjunctiva* indicirt.

Die Behandlung der Hornhantaffectationen ist ganz so wie bei *Blenorrhöe*.

Schwellung der Conjunctivalfollikel.

Häufig sieht man in der *Conjunctiva*, besonders in der temporalen Hälfte der Uebergangsfalte des untern Lids, kleine, helle, halb-durchscheinende, oberflächlich liegende, leicht prominente Bläschen. Sie können an Zahl sehr gering sein, und lediglich auf das untere Lid beschränkt bleiben; bei grösserer Anzahl treten sie auch im obern Lid auf, und zwar dann zuerst in der Nähe des medialen Augwinkels, oder endlich sie können so reichlich werden, dass sie die ganze *Conjunct. palpebrarum* einnehmen. Sie sind dann gewöhnlich im Tarsaltheil der Lider klein und spärlicher, in den Uebergangsfalten reichlich, so dass sie perlschnurartig aneinander gereiht erscheinen, und in mehreren Reihen hintereinander liegen. Die grösseren dieser Körper sind oval mit parallel der Lidspalte gestellter Längsachse, und erreichen einen Durchmesser von etwas mehr als 1 Mm. Häufig finden sich bei so reichlicher Entwicklung einige ebensolche Bläschen auch auf der *Conjunctiva sclerae* nahe der Uebergangsfalte.

Als anatomische Grundlage dieser sogenannten „vesiculären Granulationen“ wurden von Stromeyer*) die geschlossenen Follikel der *Conjunctiva* bezeichnet. Da jedoch neuerdings diese Ansicht zweifelhaft zu werden schien, so habe ich wiederholt Gelegenheit genommen, frisch excidirte schmale Streifen der *Conjunctiva* darauf hin zu untersuchen. Prof. W. Krause, dessen genaue Untersuchungen über diesen Gegenstand viel zur Kenntniss dieser Gebilde beigetragen haben, hatte die Freundlichkeit, die meisten dieser Präparate gleich-

*) Deutsche Klinik 1859. pg. 247.

Die Ursache der Foliolar-Schwellung ist in der Regel eine Entzündung der Foliolen, welche durch eine Infektion mit einem bestimmten Bakterienkomplex hervorgerufen wird. Die Infektion erfolgt meistens durch die Luft, welche mit dem Staub der Foliolen verunreinigt ist. In anderen Fällen kann die Infektion auch durch die Nahrung oder durch die Haut erfolgen. Die Foliolar-Schwellung ist eine sehr häufige Erkrankung, welche besonders bei Kindern vorkommt. Sie ist durch eine Entzündung der Foliolen gekennzeichnet, welche zu einer Schwellung derselben führt. Die Schwellung ist meistens asymmetrisch und kann von einer Rötung der Haut begleitet sein. Die Erkrankung ist meistens harmlos und heilt von selbst aus. In schweren Fällen kann sie jedoch zu einer dauerhaften Schädigung der Foliolen führen.

Die Foliolar-Schwellung ist eine Erkrankung, welche durch eine Entzündung der Foliolen hervorgerufen wird. Die Infektion erfolgt meistens durch die Luft, welche mit dem Staub der Foliolen verunreinigt ist. In anderen Fällen kann die Infektion auch durch die Nahrung oder durch die Haut erfolgen. Die Foliolar-Schwellung ist eine sehr häufige Erkrankung, welche besonders bei Kindern vorkommt. Sie ist durch eine Entzündung der Foliolen gekennzeichnet, welche zu einer Schwellung derselben führt. Die Schwellung ist meistens asymmetrisch und kann von einer Rötung der Haut begleitet sein. Die Erkrankung ist meistens harmlos und heilt von selbst aus. In schweren Fällen kann sie jedoch zu einer dauerhaften Schädigung der Foliolen führen.

Die Foliolar-Schwellung ist eine Erkrankung, welche durch eine Entzündung der Foliolen hervorgerufen wird. Die Infektion erfolgt meistens durch die Luft, welche mit dem Staub der Foliolen verunreinigt ist. In anderen Fällen kann die Infektion auch durch die Nahrung oder durch die Haut erfolgen. Die Foliolar-Schwellung ist eine sehr häufige Erkrankung, welche besonders bei Kindern vorkommt. Sie ist durch eine Entzündung der Foliolen gekennzeichnet, welche zu einer Schwellung derselben führt. Die Schwellung ist meistens asymmetrisch und kann von einer Rötung der Haut begleitet sein. Die Erkrankung ist meistens harmlos und heilt von selbst aus. In schweren Fällen kann sie jedoch zu einer dauerhaften Schädigung der Foliolen führen.

Die Ursache der Foliolar-Schwellung scheint meistens in ungünstigen hygienischen Verhältnissen zu liegen; sie ist auch bei Individuen nicht selten, welche sonst günstig situiert, sich

nur zeitweilig in überfüllten Localen, z. B. ungenügend ventilirten Schulzimmern aufhalten, oder gar in überfüllten Schlafräumen, in Kasernen, Waisenhäusern, Pensionsanstalten u. s. w. die Nächte zubringen. Dieselben Umstände begünstigen natürlich in gleicher Weise die contagiöse Verbreitung einer bei einem dieser Individuen aus denselben Ursachen, oder auch zufällig, zum Ausbruch kommenden Conjunctivitis mit schleimigeitrigem Secret. Häufig genug sind, was allerdings nie der Fall sein sollte, durch gemeinschaftliche Benutzung von Waschgefäßen, Handtüchern u. s. w. hinreichende Gelegenheiten zu directer Inoculation gegeben. Aber auch wo dies nicht stattfindet, kann eine endemische Ausbreitung der Krankheit vorkommen, welche sich nur durch die Annahme eines Luftcontagiums erklären lässt.

Der Verlauf gestaltet sich ziemlich verschieden. Einfache Schwellung der Conjunctivalfollikel kann trotz aller therapeutischen Bemühungen lange Zeit unverändert fortbestehen; manchmal sieht man sie beim Gebrauch adstringirender Augenwässer (z. B. Zinc. sulfur. $\frac{1}{4}$ pOtl.) allmählig verschwinden.

Die mit diesem Zustand verbundenen anderweitigen Symptome hängen grösstentheils vom Verhalten der Schleimhaut ab. Manchmal haben die Patienten gar keine Beschwerden, und man findet die Follikel nur als zufällige Befunde. In anderen Fällen zeigt die Schleimhaut die Zeichen einer einfachen Hyperämie und es sind dann Klagen über Brennen und Stechen in den Augen, besonders beim Arbeiten, sowie, vielleicht Morgens beim Erwachen, eine leichte Verklebung der Lidränder vorhanden. Auch wenn die ganze Conjunctiva der Lider mit geschwollenen Follikeln bedeckt ist, brauchen die Symptome nicht über diese Erscheinungen hinausgehen. Es scheint indessen, dass Schwellung der Follikel die Conjunctiva entzündungsfähiger macht, und so viel ist sicher, dass alle Conjunctivalentzündungen unter diesen Umständen hartnäckiger sind. Uebrigens können alle Formen von Conjunctivitis, chronische Hyperämie, Conjunctivitis simplex oder blenorrhoica, auch phlyctänuläre Conjunctivitis am Hornhautrand u. s. w., sich mit Schwellung der Conjunctivalfollikel compliciren.

Ein eigenthümliches Krankheitsbild entwickelt sich, wenn zu einer präexistirenden Schwellung der Follikel eine stärkere entzündliche Schleimhautschwellung mit schleimigeitriger Secretion sich hinzugesellt. Es verschwindet dann zunächst die helle, durchsichtige Färbung, welche die Follikel früher auszeichnete, hauptsächlich deshalb, weil die sie bedeckende Schleimhaut undurchsichtiger wird; auch ihre scharfe Begrenzung und deutliche Prominenz geht wegen der Schwellung der Schleimhaut verloren; immerhin aber erkennt man noch auf den Falten, in welche die verdickte Conjunctiva sich

legt, Andeutungen der Follikel. Besonders in solchen Fällen, in denen bei beiderseitiger Follikelschwellung die Conjunctivitis einseitig auftritt, ist der Vergleich beider Augen sehr instructiv.

Fälle, in welchen zu einer nachweisbar präexistirenden Follicularschwellung eine acute, leicht blenorrhöische Conjunctivitis hinzutritt, dürfen schwer zu unterscheiden sein von denen, welche man als „acute Granulationen“ zu bezeichnen pflegt. Man findet neben den Erscheinungen einer heftigen Augenentzündung die Oberfläche der Schleimhaut mit kleinen, kugeligen Prominenzen besetzt, welche auf dem Tarsaltheil kleiner und sparsamer, in der Uebergangsfalte grösser und reichlicher sind. In heftigeren Fällen sind die Lidränder geröthet und geschwollen; die Hyperämie der Schleimhaut ist nicht selten so stark, dass schon beim Ectropioniren oder bei leichtem Berühren Blutungen erfolgen; die Conjunctiva bulbi ist manchmal durch einen serösen Erguss aufgetrieben, und als besondere Eigenthümlichkeit ist vielleicht der Umstand zu erwähnen, dass die Cornea sich häufig von einer dichten Injectionsröthe radiär zu ihrem Rande gerichteter, feiner, tiefliegender Gefässe umgeben zeigt. Das Secret ist anfänglich dünnflüssig, aus reichlichen Thränen mit untermischten Schleimcoagulis zusammengesetzt, später spärlicher und schleimigetrig. Die Neigung zu Hornhautaffectionen ist dieselbe wie bei blenorrhöischen Processen, welche mit gleicher Heftigkeit auftreten.

Es versteht sich von selbst, dass es niemals Aufgabe der Therapie sein kann, etwa die Conjunctivalfollikel durch Aetzmittel zerstören zu wollen. Die locale Behandlung richtet sich vielmehr fast ausschliesslich nach dem Verhalten der Schleimhaut. Ist nur einfache Hyperämie derselben vorhanden, so empfiehlt sich möglichstster Aufenthalt in frischer Luft, häufiges Waschen der Augen mit kaltem Wasser, Augendouche u. s. w. Bei gleichzeitiger abnormer Secretion leicht adstringirende Augenwässer (Zinc. sulfur. oder Plumb. acet. perf. neutr. in etwa $\frac{1}{4}$ pCt. Lösung).

Complication der Follicularschwellung mit erheblicherer blenorrhöischer Schwellung der Schleimhaut erfordert zunächst ein antiphlogistisches und kühlendes Verfahren, später Cauterisation mit Argent. nitricum in 1 bis 3 pCt. Lösung. Doch muss der Uebergang zur caustischen Behandlung mit grosser Vorsicht geschehen, da übereilte und starke Aetzungen leicht zu gefährlichen Exacerbationen Veranlassung geben; ebenso sind die Cauterisationen zu unterlassen, und durch ein antiphlogistisches Verfahren zu ersetzen, sobald im Verlaufe der Behandlung aus irgend einer Ursache intercurrente Entzündungen eintreten. Nach Ablauf derselben ist dann die caustische Behandlung wiederum vorsichtig aufzunehmen. Breiten sich

die oben erwähnten Conjunctivalleiden in Schulen, Kasernen u. s. w. endemisch aus, so ist strenge Sonderung der Gesunden von den Erkrankten, und für beide die sofortige Abstellung der meistens vorhandenen hygienischen Missstände die erste Indication.

Trachom.

Es könnte auf den ersten Anblick auffallend erscheinen, dass über eine so häufige Krankheit, wie das Trachom, noch keineswegs ein allgemeines Einverständniss erzielt ist, doch handelt es sich hier um dieselbe Erscheinung, welche auch in anderen Gebieten der Medicin aus denselben Ursachen zu Tage tritt. Wie ganz anders z. B. würde sich die Lehre von der Syphilis ausnehmen, wenn es möglich wäre, jeden einzelnen Fall während seines ganzen Verlaufes zu verfolgen. Ebenso erklären sich die vielfachen Lücken und Unklarheiten, welche unsere Kenntniss des Trachoms immer noch darbietet, daraus, dass nicht nur die Gelegenheit zu pathologisch-anatomischer Untersuchung, zumal frischer Fälle, sich nur sehr selten bietet, sondern dass auch, was noch schlimmer ist, sogar die klinische Beobachtung häufig unvollständig bleibt. Wegen des eminent chronischen Verlaufes, ist es in der Regel nicht möglich, einen und denselben Fall von Anfang bis zu Ende zu beobachten. Die hieraus sich ergebenden Schwierigkeiten werden noch dadurch vergrößert, dass Processe, welche anfänglich ziemlich verschieden aussehen, schliesslich zu demselben Resultat: Verschrumpfung der Conjunctiva nebst dem Tarsus und zu pannöser Trübung der Cornea führen können. Im Allgemeinen nämlich müssen wir alle Fälle, welche mit unscheinbarem Anfang und langsamem Verlauf schliesslich zu Verschrumpfung der Conjunctiva führen, dem Trachom zurechnen.

In vielen Fällen entwickelt sich das Trachom auf folgende Weise: Man findet anfänglich die Conjunctiva in ihrer ganzen Ausdehnung übersät von kugeligen, mit breiter Basis aufsitzenden, gelblich opalescirenden Körnern, welche so dicht gedrängt stehen können, dass die Conjunctiva dadurch das oft erwähnte „froschlaichartige Ansehen“ gewinnt. Beim Ectropioniren des Lides springt dann die Uebergangsfalte in Gestalt mehrerer, dicht mit Trachomkörnern besetzter Wülste hervor. Dieselbe Veränderung kann auch eine erhebliche Volumsvermehrung der plica semilunaris bedingen, welche sich dann in Gestalt einer gelblichen Falte vor die Thränenarunkel vorschiebt. Auch an der Conjunctiva sclerae, nahe der Uebergangsfalte, pflegen einzelne versprengte Körner vorzukommen.

Trägt man eine oder die andere dieser kugeligen Hervorragun-

gen, zum Zwecke einer microscopischen Untersuchung, mit der Scheere ab, so findet man eine unmittelbar unter dem Epithel gelegene Anhäufung von Zellen, welche ganz den Character der Lymphkörperchen oder weissen Blutkörperchen darbieten: zwischen denselben einzelne blutführende Gefässe mit sehr zarten Wandungen, und an der Oberfläche, dicht unter dem Epithel, gewöhnlich eine Anzahl fettig zerfallender Zellen, welche möglicher Weise den gelblichen Glanz dieser Trachomkörner bedingen. Kleinere Körper dieser Art von etwa 1 Mm. Grösse, welche ich gelegentlich untersuchte, zeigten sich durch eine geschlossene Bindegewebshülle vom Nachbargewebe abgegrenzt und durften daher als Lymphfollikel aufgefasst werden — in der Regel aber fehlt diesen Gebilden, zumal den grösseren, gerade das, was den Follikel als selbstständiges Organ characterisirt, nämlich die ihn gegen das Nachbargewebe abgrenzende Bindegewebshülle. Jene lymphoiden Zellen, deren Anhäufung die gelblichen Körner bilden, finden sich nämlich keineswegs auf diese beschränkt. Die Zellen gehen vielmehr ohne deutliche Unterbrechung in das umgebende Conjunctivalgewebe über, und sind dort nur weniger zahlreich vorhanden. Es erklärt sich hieraus, dass man nicht gerade selten grössere Strecken des Conjunctivalgewebes mit dieser gelblich-grauen Masse infiltrirt findet, auch ohne dass die eben erwähnten Trachomkörner vorhanden sind.

Dieser Zustand kann bestehen, ohne sich dem Patienten durch irgend welche Erscheinungen zu verrathen. Meistens aber scheinen früher oder später Entzündungsanfälle aufzutreten, in deren Verlaufe sich häufig eine Hornhauserkrankung (*Pannus trachomatosus*) entwickelt. Dennoch ist dieser Zustand einer vollkommenen Heilung fähig. Ich habe Fälle, in welchen die Conjunctiva den eben beschriebenen macroscopischen und microscopischen Befund und die Cornea einen erheblichen *Pannus trachomatosus* zeigte, so vollständig heilen sehen, dass in der Conjunctiva keine nachweisbaren Veränderungen, in der Cornea nur eine oberflächliche diffuse Trübung übrig blieb. Doch scheint ein derartig günstiger Verlauf nur selten vorzukommen.

Die intercurrenten Entzündungen treten häufig mit grosser Heftigkeit auf. Es entsteht in kurzer Zeit eine starke Anschwellung des Lides, die äussere Haut desselben ist geröthet, glänzend, heiss, die Conjunctiva geschwollen, glatt, glänzend, intensiv geröthet, die Secretion profus, wesentlich aus Thränen und etwas beigemischten Schleim bestehend, häufig ist gleichzeitig Keratitis vorhanden. Die Augen sind gegen Licht sehr empfindlich, der Kopf wird vorn gebeugt gehalten, jeder Versuch, die Lidspalte gewaltsam zu öffnen, ist äusserst schmerzhaft, verursacht heftigen Lidkrampf und ein ge-

waltsam abwehrendes Drängen des Kopfes nach unten. Untersucht man, nachdem die intensiven Entzündungserscheinungen nachgelassen haben, die Conjunctiva genauer, so findet man dieselbe, besonders gewöhnlich im Tarsaltheil des obern Lids, in einem Zustande, welcher ganz an das Aussehen einer granulirenden Wundfläche erinnert. Sie ist mit wuchernden Knöpfen bedeckt, welche äusserst hyperämisch und schmerzhaft sind und bei geringer Berührung leicht bluten.

Ob der Entwicklung dieses Zustandes die vorher erwähnte froschlaichähnliche oder diffuse Infiltration der Schleimhaut immer vorhergehen muss, lässt sich nicht feststellen, da viele Patienten erst in diesem Stadium zur Behandlung kommen.

Hat sich die Krankheit einmal bis zu diesem Stadium entwickelt, so erfolgt stets Narbenbildung und Verschrumpfung der Conjunctiva in mehr oder weniger hohem Grad. Die Conjunctiva erscheint dann glatt, aber nicht mehr sammetartig weich, wie eine normale Schleimhaut, sondern etwa in derselben Weise verändert wie die äussere Haut bei ausgedehnter oberflächlicher Narbenbildung. Dichtere Züge narbigen Gewebes finden sich gewöhnlich im Tarsaltheil des obern Lids parallel dem Lidrande und etwa 2 Mm. davon entfernt. Auch die Uebergangsfalte ist glatt und verkürzt, so dass, wenn man bei ectropionirtem unteren Lid nach oben blicken lässt, einzelne verticale Falten sich zwischen Conjunctiva palpebrarum und sclerae ausspannen. (Ebenso am obern Lid). Der Lidrand und die Cilien können dabei normal bleiben, in der Regel aber beschränkt sich die Verschrumpfung nicht auf die Conjunctiva, sondern erstreckt sich auch mit auf den Tarsus. Zunächst verstreicht dabei die innere Lidkante, sie wird abgerundet und verschwindet endlich vollständig. Schon hierdurch erhalten die Cilien eine abnorme Richtung, noch mehr aber durch die Verkrümmung des Tarsus. Derselbe wird sowohl in verticaler als in horizontaler Richtung zu stark gewölbt, und da die Krümmung ihre Concavität dem Bulbus zukehrt, so erscheint die nach vorn gerichtete Convexität leicht als eine Schwellung des Lidrandes; die Betrachtung der innern Lidfläche genügt, diesen Irrthum aufzuklären. Durch die Erkrankung des Haarwurzelbodens leidet auch die Ernährung der Cilien, sie werden ersetzt durch einen schlecht entwickelten Nachwuchs dünner Härchen, welche häufig auch an abnormen Stellen und in unregelmässiger Richtung hervorsprossen, gegen die Hornhaut gerichtet sind, und eine andauernde mechanische Reizung derselben unterhalten. Die Folge davon kann nun wieder eine krampfartige Contraction der Lidrandportion des Orbicularis sein, welche die Cilien vollständig nach innen umschlägt (Trichiasis, Distichiasis und Entropium).

Ob der Verschrumpfung der Conjunctiva immer ein Zustand von Wucherung vorausgegangen sein muss, lässt sich ebenfalls nicht mit Bestimmtheit behaupten.

In den schlimmsten Fällen endlich wird die Verschrumpfung so hochgradig, dass die Conjunctiva den Character einer Schleimhaut vollständig verliert. Durch Obliteration der Ausführungsgänge der Thränendrüse, der Tarsal-, Haarbalg- und Conjunctivaldrüsen werden alle Organe vernichtet, welche zur Befechtung der Schleimhaut dienen: ihre Epithelien trocknen ein, sie erscheint daher grau, epidermisartig, und derselbe Zustand ist auch auf der Cornea vorhanden, welche dabei natürlich völlig undurchsichtig wird. Manchmal ist die Schrumpfung der Schleimhaut eine so beträchtliche, dass die Lidränder bis dicht an den Hornhautrand herangezogen sind, und ein Conjunctivalsack demnach überhaupt nicht mehr existirt. Man bezeichnet diesen Zustand von Atrophie und Vertrocknung der Conjunctiva als Xerosis.

Eine besondere Besprechung verdient noch die bei Trachom so häufige Erkrankung der Cornea. Die hin und wieder noch geäusserte Ansicht, welche die Betheiligung der Cornea lediglich als eine mechanische Folge der Trichiasis oder der Rauhigkeit der inneren Lidfläche betrachtet, wird durch die tägliche Erfahrung widerlegt. Pannus trachomatosus kommt vor, und noch dazu gar nicht selten, bei ganz normalem Lidrande und auch ohne das Vorhandensein von Unebenheiten an der inneren Lidfläche.

Häufig entwickelt sich vom oberen Hornhautrande aus eine Trübung und Vascularisation der Cornea; grosse Gefässstämme treten von der Conjunctiva sclerae her in die oberflächlichen Hornhautschichten hinein und verästeln sich hier, während das Gewebe der Cornea, so weit als die Vascularisation reicht, und gewöhnlich noch etwas weiter nach unten, grau getrübt erscheint, und nicht selten auch mit einer grossen Anzahl feiner, etwas heller gefärbten grauen Pünktchen durchsetzt ist. Ihre Oberfläche erweist sich dabei, wenn man sie mit focaler Beleuchtung untersucht, gewöhnlich uneben, wie mit vielen feinen Nadelstichen gestippt, oder auch von ausgedehnteren flachen Substanzverlusten eingenommen. Je länger der Process dauert, um so tiefer nach unten erstreckt sich die Trübung, bis endlich auf diese Weise die ganze Cornea ihre Durchsichtigkeit eingebüsst hat. Man hat für diese Form des Pannus ein etwas zu grosses Gewicht auf den Umstand gelegt, dass die Gefässentwicklung vom oberen Hornhautrand aus stattzufinden pflegt, und sich von hier aus nach unten erstreckt. Pannöse Trübung und Vascularisation des oberen Hornhautabschnitts kommt auch ohne Trachom vor, und ist auch bei

Trachom nur so lange charakteristisch, als der Pannus nur den kleineren Theil der Cornea einnimmt. Je mehr aber die Vascularisation sich über die Hornhaut ausbreitet, um so mehr verwischt sich dieses Kennzeichen, indem dann von allen Punkten des Hornhautrandes aus sich Gefässanastomosen entwickeln können.

Noch mehr ist dies bei einer anderen Entstehungsweise des Pannus der Fall. Es kommen nämlich sehr häufig bei Trachom, mit und ohne präexistirenden Pannus, circumscripte Hornhautinfiltrate vor, welche vollständig den Character der Keratitis phlyctenulosa zeigen. Dieselben sind anfänglich stark gebläht, über das Niveau der umgebenden Hornhaut erhaben, gran gefärbt und von einer diffus getrübbten Zone umgeben. Im weiteren Verlauf wird zunächst der prominente Theil des Infiltrats abgestossen, es entsteht ein kleines Hornhautgeschwür, welches perforiren und vordere Synechie der Iris veranlassen kann: seltener kommen ausgedehnte ulceröse Zerstörungen der Cornea mit grösserem Prolapsus iridis zu Stande. Häufig unterhalten derartige Infiltrate und Geschwüre einen lange dauernden Reizzustand, werden vom Hornhautrande aus vascularisirt, und veranlassen so durch Wiederholung desselben Processes ebenfalls eine pannöse Trübung.

Gleichzeitig kann sich die in der Cornea unterhaltene Hyperämie auch auf die Iris ausdehnen, und eine Complication mit Iritis herbeiführen, welche dann eben wegen der Hornhauttrübung schwer zu erkennen ist. Meistens aber ist die Cornea noch durchscheinend genug um, bei Anwendung von Atropin und focaler Beleuchtung, etwa vorhandene Verwachsungen zwischen Pupillarrand und Linsenkapsel erkennen zu lassen.

Die pathologisch-anatomischen Veränderungen der Cornea bei Pannus trachomatosus, bestehen neben der Gefässneubildung in reichlicher Production spindelförmiger Zellen. Ritter*) fand diese Zellenneubildung unter der vorderen Grenzschrift der Hornhaut und in der Nähe der Sclerotica bis dicht an die Descemet'sche Membran reichend, während im Centrum die getrübbte Schicht etwa $\frac{1}{4}$ der Dicke der Cornea einnahm und sich von dem darunter liegenden normal erscheinenden Theile scharf abgrenzte. In einem von mir untersuchten Falle, von hochgradigem und schon lange bestehendem Pannus trachomatosus, war die vordere elastische Lamelle durch zahlreiche oberflächliche Geschwüre, welche zum Theil bereits wieder mit neuen Epithelien ausgefüllt waren, fast vollständig zerstört, die getrübbte Partie nahm etwa $\frac{1}{2}$ der Hornhautdicke ein, und bestand ganz wie in dem von Ritter beschriebenen Falle aus dichtgedrängten spindel-

* Arch. f. Ophth. IV., 1. pg. 355.

förmigen Zellen, zwischen welchen sich nur schmale Züge durchsichtiger Intercellulärsubstanz hinzogen.

Diese Verdünnung der Intercellulärsubstanz erklärt es, dass in manchen Fällen von Pannus trachomatosus die Cornea eine abnorme Wölbung annimmt.

Die Ursachen des Trachoms sind hauptsächlich in ungünstigen hygienischen Verhältnissen zu suchen. Schlecht ventilirte, überfüllte Wohnräume (in übervölkerten Häusern, Casernen, Schulen, Fabriken u. s. w.) können sowohl bei vorher gesunder Conjunctiva Trachom erzeugen, als jeder einige Zeit anhaltenden Conjunctivalentzündung einen trachomatösen Character geben. Aber auch Keratitisformen, besonders diejenigen, welche wie meistens die phlyctänulären Processe ebenfalls häufig auf ungünstigen hygienischen Verhältnissen beruhen, können sich unter dem Einfluss der genannten Schädlichkeiten mit Trachom compliciren. Die Contagiosität des bei acut entzündlichen Anfällen gelieferten Secrets ist unzweifelhaft. Die inoculirte Conjunctivitis kann nun mit sehr verschiedener Heftigkeit auftreten, und ebenso gut auch einen blenorrhoischen Character annehmen; meistens aber dürfte zugleich mit der Inoculation auch die Einwirkung der oben genannten Schädlichkeiten stattfinden, und der trachomatöse Character der Conjunctivitis dadurch bedingt werden.

Bei Kindern kommt Trachom durchschnittlich seltener vor als bei Erwachsenen. Die von einigen Autoren behauptete Immunität des kindlichen Alters gegen Trachom findet jedoch nicht statt.

Bemerkenswerth ist, dass ausserdem auch noch geographische Ursachen einwirken. Niederungen und feuchter Boden scheinen das Trachom zu begünstigen, während in gebirgigen Gegenden Trachom erheblich seltener vorkommt, die Schweiz z. B. soll von Trachom ganz frei sein.

Verlauf und Ausgang gestalten sich für eine Anzahl leichterer trachomatöser Erkrankungen ziemlich günstig. Die Affection heilt spontan oder unter geeigneter Behandlung, ehe sich narbige Schrumpfung der Conjunctiva oder pannöse Keratitis entwickelt hat. In anderen Fällen kommt der Process erst zum Stillstand, nachdem die Conjunctiva in Folge eines leichteren Grades von Verschrumpfung eine Verkleinerung ihrer Fläche erfahren, und ein eigenthümlich glattes Ansehen angenommen hat. Ist der Lidrand und die Richtung der Cilien dabei normal geblieben, so sind manchmal gar keine Beschwerden mit diesem Zustand verbunden, in anderen Fällen leiden solche Patienten an häufig recidivirenden Conjunctivalhyperämien. Hat sich dagegen Trichiasis und Entropium entwickelt, so unterhält die dadurch bedingte andauernde mechanische Reizung

der Cornea und Conjunctiva einen fortwährenden Entzündungszustand. Glücklicherweise lassen sich die meisten dieser Fälle auf operativem Wege in einen erträglichen Zustand überführen.

Endlich kommt es manchmal nicht einmal zu einer relativen Heilung. Die Patienten sind auch nach narbiger Schrumpfung der Conjunctiva ihr ganzes Leben lang recidivirenden Entzündungen ausgesetzt, welche bald von der Conjunctiva, bald von der Cornea ausgehen. Meistens erfolgt dann unheilbare Erblindung durch dichte Trübung oder Ulceration der Cornea, oder auch durch xerotische Verschrumpfung des ganzen Conjunctivalsackes.

Therapie. In erster Linie sind die hygienischen Verhältnisse so viel als möglich zu bessern, und alle Maassregeln zu treffen, um eine Weiterverbreitung der Krankheit zu verhüten.

Die locale Behandlung der Schleimhaut richtet sich ganz nach dem Zustande derselben, und es können daher alle bei Conjunctival-entzündungen überhaupt verwendbaren Mittel, auch beim Trachom ihre Anwendung finden. Vor allem aber hüte man sich vor der Idee, die über die Conjunctivalfläche emporwachsenden Unebenheiten durch Aetzmittel zerstören zu wollen. Die Anwendung sämtlicher localen Mittel kann nur den Zweck haben, die Ernährung der Schleimhaut umzustimmen und zu normalisiren, jede zerstörende Wirkung muss sorgfältig vermieden werden.

In denjenigen Fällen von Trachom, welche die oben beschriebene eigenthümliche gelbgraue Einlagerung in die Schleimhaut darbieten, oder in welchen die Conjunctiva von hyperämischen, leicht blutenden Unebenheiten besetzt ist, ist Cuprum sulfur. das souveräne Mittel. Recht zweckmässig ist die von Warlomont*) empfohlene concentrirte Auflösung von Cupr. sulf. in Glycerin (1:8), welche mit einem Pinsel aufgetragen, und dann sofort wieder abgewaschen wird. In den meisten Fällen sieht man dabei eine rasche Besserung eintreten. Meistens ist es zweckmässig, eine Augensalbe aus Cuprum sulf. mit Ung. Glycerini (0,1—0,15:10,0) noch längere Zeit fortgebrauchen zu lassen. Wird die Cuprum-Glycerinlösung nicht vertragen, oder hat sie nicht den gewünschten Erfolg, so kommt zunächst eine 1—2 pCt. Lösung von Argent. nitricum in Betracht: noch milder wirken Lösungen von Plumb. acet. neutr. (1—2 pCt.) oder Acidum tannicum von derselben Concentration. Manchmal ist die Conjunctiva so empfindlich, dass überhaupt keine localen Mittel vertragen werden, indem jede derartige Application eine Erhöhung des Reizzustandes verursacht. Es empfiehlt sich dann die Anwendung feuchter Wärme als Fomen-

*) Klin. Monatsbl. f. Augenh. I., pg. 49a.

tationen, Cataplasmen oder auch in Gestalt von warmen, gegen die Augen geleiteten, Dämpfen. Tritt bei diesem Verfahren eine reichlichere schleimig-eitrige Secretion ein, so kann man dann mit der Anwendung milder localer Mittel beginnen.

Ist in den späteren Stadien des Trachoms, bei bereits abgeglätteter und narbig geschrumpfter Schleimhaut, Hyperämie und schleimig-eitrige Secretion der Conjunctiva vorhanden, so passen nur mildere locale Mittel, Argent. nitric. (1 pCt.) oder Plumb. acet. (1—2 pCt.) oder Augenwässer von Zinc. sulf. oder Plumb. acet. ($\frac{1}{4}$ pCt.). Trichiasis und Entropium sind, wie erwähnt, auf operativem Wege zu beseitigen. Haben dagegen nur einzelne wenige Cilien eine abnorme, gegen die Cornea gewendete Richtung, so ist es zweckmässiger, dieselben so oft als nöthig einzeln auszuziehen.

Der Pannus trachomatosis zeigt sich meistens direct abhängig vom Verhalten der Conjunctiva, und bessert sich zugleich mit derselben. Häufig wird durch die Keratitis ein anhaltender Reizzustand unterhalten, welcher die Anwendung von Atropin erfordert. Erfolgen im späteren Verlaufe bei bereits narbig geschrumpfter Conjunctiva häufige, von Keratitis abhängige Reizzustände, so ist manchmal rothe Präcipitatsalbe (Hydrarg. praecip. flav. 0.1; Ung. Glycerini 10.0) recht nützlich.

Als letztes Mittel gegen die schwersten Fälle von Trachom ist die Inoculation blenorrhöischer oder gonorrhöischer Secrete in den Conjunctivalsack empfohlen worden. Es erfolgt danach eine blenorrhöische Entzündung, deren acutes Stadium 2—6 Wochen dauert, während ein chronisch-blenorrhöischer Zustand sich noch 2—20 Monate hinziehen kann. Eine andere Behandlung als einfache Reinlichkeit und fleissiges Auswaschen der Augen soll nicht stattfinden, denn gerade auf den ungestörten Ablauf des blenorrhöischen Processes beruht die Zerstörung der trachomatösen Wucherungen und die Beseitigung des Pannus. Die Klärung der Hornhaut geschieht übrigens auch nur sehr langsam, so dass 1—2 Jahre vergehen können, ehe ein definitiver Effect erreicht ist. Das Verfahren wird empfohlen für Fälle, in welchen die Augenlider bedeckt sind mit dichten trachomatösen Wucherungen, und die Cornea derartig pannös getrübt ist, dass die Patienten nur noch Lichtempfindung haben, oder Finger zählen können. Ist noch ein Theil der Cornea ungetrübt, so ist Verschwärung desselben zu befürchten. Man wird daher auch in Fällen, in welchen bei einseitiger Erblindung das Sehvermögen des anderen Auges noch brauchbar ist, das Verfahren kaum anwenden dürfen, denn gar zu leicht erfolgt während der Dauer der inoculirten Blenorrhö eine Infection des anderen, besseren Auges und für dieses ist dann

die Gefahr, eben wegen des relativ oder auch ganz normalen Zustandes der Cornea, viel erheblicher, als für ein Auge, dessen Cornea bereits reichlich vascularisirt ist. Empfehlenswerth ist nach alledem das Verfahren nicht; es scheint nicht mehr zu leisten, als was sich auf weniger gefährliche Weise, durch kunstgerechte locale Behandlung der Conjunctiva, auch erreichen lässt.

Die Conjunctivalkrankheiten, welche beim Militair in epidemischer oder endemischer Weise auftreten, und gewöhnlich als *Ophthalmia militaris* oder *egyptiaca* oder auch als *ophthalmia granulosa* bezeichnet werden, dürften sich unter die eine oder die andere der hier besprochenen Krankheitsgruppen einreihen lassen. Eine Verständigung über diesen Gegenstand ist deshalb so schwer zu erzielen, weil man als „Granulationen“ alle Unebenheiten überhaupt bezeichnet, welche sich über das Niveau der Conjunctiva erheben. Freilich bleibt man bei der klinischen Untersuchung häufig genug darüber in Zweifel, ob man geschwellte Follikel, infiltrirte Schleimhautfalten oder Excrescenzen aus dem Gewebe der Conjunctiva vor sich hat; aber auch die microscopischen Resultate stimmen wenig überein. Während als anatomische Grundlage der sogenannten vesiculären Granulationen von Stromeyer*) die geschlossenen Follikel der Conjunctiva mit Recht bezeichnet wurden, sieht z. B. Preuss**) darin Entzündungsproducte, welche er mit den Papeln der äussern Haut vergleicht, und dem Virchow'schen „Granulationsgewebe“ der *caro luxurians* vollkommen gleichstellt.

Freilich enthalten die von Preuss beigebrachten Angaben über den microscopischen Befund nichts, was nicht ebenso gut auf Lymphfollikel bezogen werden könnte, und die Angabe, dass „mehrmals, wenn eine solche Granulation mit der Scheere gefasst wurde, aus derselben eine dicke Pulpe, wie aus einem ausgedrückten Comedo, gleichsam aus einer Hülle herausplatzte“ macht es sogar wahrscheinlich, dass es sich wirklich um geschwollene Lymphfollikel handelte.

Wenn nun Preuss weiterhin Bindegewebs-Neubildung, und endlich Schrumpfung als Umwandlung der Granulationen beschreibt, so ist gewiss nicht zu bezweifeln, dass solche Processe in der Conjunctiva häufig geschehen, es ist nur nicht wahrscheinlich, dass gerade die Lymphfollikel diese Umwandlung erfahren.

Die Schwierigkeit, welche hier vorliegt, besteht darin, dass die

*) Deutsche Klinik 1859 pg. 247.

**) Berliner klin. Wochenschrift 1869 pg. 438.

Schweigger, Augenkrankheiten.

verschiedenen Gebilde, welche als Conjunctival-Granulationen bezeichnet werden, sich theils, durch innere Umwandlung einer primären Formation, aus einander, theils aus verschiedenen anatomischen Substraten neben einander entwickeln können. Dass letzteres in der That häufig geschieht, wurde in unserer Darstellung der Conjunctival-Krankheiten wiederholt angedeutet.

Blutergüsse unter die Conjunctiva sclerae kommen vor, theils in Folge traumatischer Veranlassungen, theils nach heftigen Anstrengungen (z. B. häufig beim Keuchhusten), theils ohne nachweisbare Ursachen. Sie verschwinden in Zeit einiger Tage von selbst.

Seröse Anschwellung der Conjunctiva sclerae ist meistens nur ein Symptom anderweitiger Erkrankungen. Abgesehen von acuten Conjunctivalentzündungen kann z. B. heftige Iritis oder Choroiditis, Entzündung des orbitalen Fettgewebes u. s. w. von starker chemotischer Schwellung begleitet werden. Manchmal indessen entsteht ohne direct nachweisbare Ursache eine starke Anschwellung und Hyperämie der Conjunctiva sclerae, welche sich als eine prall gespannte dunkelrothe Geschwulst aus der Lidspalte vordrängt. In Zeit von 1 bis 2 Wochen kann sich diese, wenn man so sagen will, erysipelatöse Entzündung bei einfachem ruhigen Verhalten und Schutz der Augen gegen äussere Schädlichkeiten wieder zurückbilden.

Im Verlaufe der Variola können sich auf der Conjunctiva die charakteristischen Pusteln entwickeln. Nach dem Abheilen hinterlassen sie gewöhnlich missfarbige Flecke.

Das Vorkommen von Lupus wurde bereits pg. 219 erwähnt.

Pemphigus der Conjunctiva ist eine sehr seltene Affection. Nur zwei Fälle*) sind bekannt, in welchen in Zusammenhang mit Pemphigus Eruption an andern Körperstellen, auch die Conjunctiva der Sitz dieser Krankheit war. Es bleiben danach stets Narben in der Conjunctiva zurück ganz so, als wenn die Schleimhaut durch ein starkes Aetzmittel zerstört worden wäre. Wiederholte Pemphigus-Ausbrüche werden daher durch Verschrumpfung der Conjunctiva und davon abhängige Trübung der Cornea für das Sehvermögen sehr bedenklich.

Fremde Körper im Conjunctivalsack haften meistens am Tarsaltheil des obern Lids, und veranlassen eine leicht kenntliche traumatische Conjunctivitis. Ihre Entfernung macht gar keine Schwierigkeiten.

*) White Cooper: Ophthalm. Hosp. Rep. 1858. No. 4. pg. 155. — Wecker: Klin. Monatsbl. f. Augenheilk. 1868. pg. 232.

Manchmal verbergen sich Stroh- oder Holzsplitter u. s. w. in der oberen Uebergangsfalte, und können dort merkwürdig lange verbleiben; sie veranlassen dann eine circumscripte Wucherung der Bindehaut, welche nach Entfernung des fremden Körpers wieder verschwindet.

Verbrennungen der Conjunctiva durch glühende Körper oder durch chemisch ätzende Substanzen veranlassen eine traumatische Conjunctivitis, welche in milderer Fällen bei einfach antiphlogistischer und kühlender Behandlung heilen, oder auch in irgend eine der oben geschilderten Conjunctivisformen übergehen kann. Tief eindringende Verbrennungen mit Zerstörung der Schleimhaut führen zu narbigen Verwachsungen und Symblepharonbildung.

Unter Pterygium versteht man eine Verdickung der Conjunctiva von dreieckiger Form, deren Basis gewöhnlich nach dem medialen Lidwinkel gerichtet ist, während die sehnig weiss glänzende, abgerundete Spitze der Hornhaut aufliegt. Meistens zeigt das Pterygium eine Anzahl nach der Spitze hin convergirender Gefässe.

Die Basis des Pterygium liegt bisweilen nur wenige Millimeter vom Hornhautrande entfernt; bei sehr langer Dauer und hoher Entwicklung der Affection, kann sie sich bis an die halbmondförmige oder Uebergangsfalte erstrecken, was zusammen mit der Gewebsschrumpfung, welche im Bereich des Pterygium stattfindet, einen ganz ähnlichen Zustand, wie bei Symblepharon veranlassen kann.

In der Nähe der Spitze zeigt das Pterygium scharf begrenzte und steil aufsteigende Ränder, welche in der Gegend des limbus conjunct. corneae häufig umgestülpt sind, so dass man mit einer feinen Sonde eine kurze Strecke weit zwischen Pterygium und Cornea eindringen kann. Nach der Basis hin verliert sich sowohl die scharfe Begrenzung des Pterygium als der steile Abfall seiner Ränder.

Der Zusammenhang zwischen dem Pterygium und den unterliegenden Geweben ist ziemlich locker, man kann es, ohne dem Patienten Schmerzen zu machen, mit einer Pincette von der Sclera, manchmal sogar von der Cornea emporheben, besonders beim Blick in Richtung der Basis, (gewöhnlich also bei medialer Blickrichtung).

Bei weitem in den meisten Fällen ist die Basis nach dem medialen Augenwinkel hin gerichtet, selten nach aussen, noch seltener nach oben oder unten. Die Spitze wächst allmählig vom Hornhautrande nach dem Centrum hin, erreicht dasselbe aber nur sehr selten.

Unter dem Einfluss conjunctivaler Entzündungsprocesse kann das Pterygium erheblich anschwellen, ein fleischiges Ansehen und eine unebene wulstige Oberfläche annehmen.

Pterygium kommt am häufigsten vor, bei bejahrten Leuten,

welche durch ihre täglichen Beschäftigungen mechanisch oder chemisch wirkenden Schädlichkeiten ausgesetzt sind, z. B. (Staub, besonders Kalkstaub, oder scharfe Dünste in Pferdeställen u. s. w.).

Häufig ist daher gleichzeitig mit dem Pterygium auch chronische Conjunctivitis vorhanden. Auch Verletzungen des Hornhautrandes durch fremde Körper, eingesprengte Pulverkörner, Verbrennung mit Mineralsäuren oder glühenden Metalltropfen sind als Ursachen beobachtet worden. Nur ausnahmsweise, dann aber meist ziemlich schnell entstehen Pterygien in Folge von acuter Bindehautblenorrhöe oder phlyctänulärer Keratitis und zwar, zum Unterschied von den typischen, langsam entwickelten Formen, nicht gerade vorzugsweise nach dem medialen Augenwinkel hin, sondern häufiger nach oben.

Beschwerden sind mit dem Pterygium gewöhnlich nicht verbunden. Nur ganz ausnahmsweise erreicht dasselbe eine so hohe Entwicklung, dass das Sehvermögen darunter leidet, oder dass in Folge eines Beweglichkeitsdefectes der Patient durch Diplopie gestört wird. Es ist aus diesem Grunde auch nur selten eine Indication zu operativen Eingriffen vorhanden. Auch gegen die cosmetischen Rücksichten, welche etwa für eine Entfernung des Pterygium in Betracht kommen könnten, sind die meisten der damit behafteten Patienten sehr gleichgültig.

Wird das Pupillargebiet der Cornea von Pterygien überdeckt, so giebt die Iridectomie Aussicht auf Verbesserung des Sehvermögens.

Von den zahlreichen in Vorschlag gebrachten Pterygiumoperationen, scheint sich die Rücklagerung desselben am meisten zu empfehlen. Man löst die Spitze von der Cornea und dem vorderen Theil der Sclera so weit ab, dass man das Pterygium nach der Uebergangsfalte der Conjunctiva hin zurückschieben kann, und vereinigt die Conjunctivalwunde in der Nähe der Cornea durch einige feine Suturen.

Als Pinguecula bezeichnet man einen kleinen gelblichen leichten erhabenen, der Conjunctiva und dem submucösen Gewebe angehörigen Fleck, welcher seinen Sitz stets nahe am Hornhautrand, bald an der temporalen, bald an der medialen Seite derselben hat. Beschwerden sind damit nicht verbunden.

Phlyctänuläre Conjunctivitis.

Eine ziemlich scharf begrenzte Gruppe von Conjunctival-Entzündungen characterisirt sich dadurch, dass der Entzündungsprocess sich auf der Conjunctiva sclerae localisirt.

Meistens entsteht hart am Hornhautrand eine circumscripte bläschenförmige Anschwellung, welche man gewöhnlich als Phlyctäne bezeichnet. Dieselbe bildet die Spitze eines Gefässbüschels, welches durch Hyperämie der conjunctivalen und subconjunctivalen Gefässe zu Stande kommt, und dessen breite Basis sich nicht selten bis in die Nähe der Uebergangsfalte erstreckt.

In der Regel erscheinen die Phlyctänen anfänglich als ein mit trübem Inhalt gefülltes Bläschen von 1 bis 2 Mm. Durchmesser, welches nach kurzer Zeit berstet, und einen flachen Substanzverlust darstellt. Nicht selten sind mehrere solcher Phlyctänen gleichzeitig am Hornhautrande vorhanden. In manchen Fällen wird der Ausbruch dieser Entzündung von einer acuten Schwellung der conjunctiva palpebrarum mit schleimig-eitriger Secretion begleitet, welche so intensiv auftreten kann, dass sie in den Vordergrund des Krankheitsbildes tritt, und zuerst therapeutisch berücksichtigt werden muss.

Mitunter entsteht auch im Verlaufe einfacher Conjunctivitis eine circumscripte, etwa steknadelnknopfgrosse Schwellung und Röthung der conjunctiva sclerae, welche dann aber gewöhnlich nicht dicht am Hornhautrande, sondern etwas weiter von diesem entfernt ihren Sitz hat, und streng genommen nicht zu der hier in Rede stehenden Conjunctivitis phlyctänulosa zu rechnen ist.

Eine andere Form, die breit phlyctänuläre Conjunctivitis tritt auf, in Gestalt flacher 3—4 Mm. grosser Infiltrate, welche hart an den Rand der Hornhaut angedrängt sind, und leicht zu eitriger Infiltration derselben Veranlassung geben.

Die kleinphlyctänuläre Conjunctivitis endlich, welche in Gestalt zahlreicher sehr kleiner Bläschen auf dem limbus conjunctivae corneae auftritt, kann ebensogut als Randkeratitis bezeichnet werden.

In manchen Fällen kommt es gar nicht zu wirklicher Phlyctänenbildung, sondern der Process beschränkt sich auf eine phlyctänuläre Injection am Hornhautrande.

Die subjectiven Erscheinungen der phlyctänulären Conjunctivitis sind mässig, so lange als sich die Entzündung auf die Conjunctiva sclerae beschränkt, sobald aber ein Uebergreifen auf die Hornhaut eintritt, pflegen die der Keratitis eigenthümlichen starken Reizerscheinungen aufzutreten.

Die Ursachen sind, in einfachen Fällen dieser Art, dieselben wie die anderer Conjunctivitisformen. Recidivirende phlyctänuläre Conjunctivitis steht gewöhnlich mit Scrophulose in Verbindung und complicirt sich dann auch häufig mit Keratitis.

Die Therapie hat in erster Linie den vorhandenen Reizzustand zu berücksichtigen. Tritt die Entzündung in acuter Weise auf, so

ist zunächst eine antiphlogistische und leicht ableitende Behandlung einzuleiten. Kalte Umschläge von frischem Wasser oder Bleiwasser und eventuell leichte Abführmittel sind meistens genügend. Ist in Folge von Hornhautreizung starker Thränenfluss, Lichtscheu u. s. w. vorhanden, so ist Atropin-Mydriasis einzuleiten und zu unterhalten.

Nach Mässigung des Reizzustandes, spielen Quecksilberpräparate die Hauptrolle in der localen Behandlung. Am häufigsten wird das gelbe Quecksilberoxyd (1 bis 1,5 pCt. mit Ung. Glycerini) als Augensalbe, ein bis zweimal täglich eingestrichen, angewendet. Wird dasselbe, was nur selten der Fall ist, nicht vertragen, so empfehlen sich zunächst lauwarme Umschläge einer Quecksilber-Chloridlösung von etwa $\frac{1}{4}$ — $\frac{1}{2}$ pro mille Gehalt; (Hydrarg. chlorat. corrosiv. 0,06 bis 0,05 Aqu. destillat. 200).

In milderen Fällen, in welchen um Recidive zu verhüten, oder um etwaige Residuen der Krankheit zu beseitigen, die locale Behandlung längere Zeit fortgesetzt werden soll, ist besonders Calomel ein sehr brauchbares Mittel. Dasselbe wird in feinsten Pulverform, mit sorgfältiger Aussonderung aller gröberen Körner, mittelst eines trocknen Pinsels ins Auge gestäubt.

Recidivirende phlyctänuläre Conjunctivitis, welche durch Scrophulose unterhalten wird, erfordert die entsprechende Allgemeinbehandlung.

Krankheiten der Hornhaut.

Die Erkenntniss der Hornhautkrankheiten, ebenso wie die aller pathologischen Producte, welche in der vorderen Kammer, in der Iris, oder im Pupillargebiet ihren Sitz haben, wird wesentlich unterstützt durch eine Untersuchungsmethode, deren allgemeine Anwendung in der Ophthalmologie, wir ebenfalls einer von Helmholtz*) ausgegangenen Anregung verdanken. Es ist dies die Methode der focalen Beleuchtung, welche wesentlich darin besteht, dass man, in einem verdunkelten Zimmer, das Licht einer Lampenflamme durch ein Convexglas von etwa 2 Zoll Brennweite auf den Punkt concentrirt, welcher den speciellen Gegenstand der Untersuchung bildet.

Dieser Punkt also wird intensiv beleuchtet und tritt um so schärfer hervor, da seine nächste Umgebung im Schatten des Convexglases liegt.

Man fängt damit an, das vom Convexglas gelieferte umgekehrte Bild der Lampenflamme auf der Hornhaut zu entwerfen, und bewegt es nach und nach über die ganze Fläche derselben. Indem man nun das Glas dem Auge ein wenig nähert, bringt man das Flammenbildchen auf die Iris, auf die vordere Linsenkapsel, in die Linse selbst, ja man kann, bei erweiterter Pupille, mit der Spitze des Lichtkegels bis in den Glaskörper hinein gelangen.

Wünscht man zugleich eine mässige Vergrösserung anzuwenden, so empfiehlt sich am meisten eine sehr einfache binoculare Loupe. Man benutzt als solche jene Convexgläser von 2½ bis 3 Zoll Oeffnung, welche mit einer geeigneten Handhabe versehen, von alten Leuten gewöhnlich als Lesegläser gebraucht werden. Der Beobachter hält das Glas in einer solchen Entfernung von seinen Augen, welche ihm gestattet mit beiden Augen hindurch zu sehen, während der Abstand zum Beobachtungsobject so gewählt wird, dass die Vergrösserung am bedeutendsten ausfällt. Nebst einer ausreichenden Flächenvergrösserung, erhält man dann auch eine sehr auffallende Vergrösserung der Tiefendimension. Für die Hornhautkrankheiten

*) Arch. f. Ophth. I. 2. pg. 44.

hat dies den Vorthail, dass man leichter erkennen kann, ob lediglich die oberflächlichen oder auch die tieferen Schichten der Cornea befallen sind.

Die Krankheiten der Cornea lassen sich ebenso, wie die der Conjunctiva, nur in einzelne grössere Gruppen abtheilen, ohne dass es darum möglich sein wird, jeden einzelnen Fall, wie er in der Praxis vorkommen kann, einer derselben ohne Zwang einzufügen.

Keratitis phlyctänulosa.

Eine ebenso häufige als vielgestaltige Krankheitsform, ist die erste der hier zu beschreibenden Krankheitstypen, die Keratitis phlyctänulosa. Dieselbe characterisirt sich dadurch, dass an irgend einer Stelle der Cornea kleine circumscripte Entzündungsherde auftreten, welche in der ersten Zeit ihres Bestehens sich in Gestalt kleiner grauer kugeligter Prominenzen über das Niveau der umgebenden Cornea erheben. Im weiteren Verlaufe zerfällt das geblähte Infiltrat, wodurch ein Substanzverlust zu Stande kommt, dessen verschiedene Formen weiterhin erörtert werden sollen. Der Ausbruch häufig auch der weitere Verlauf der phlyctänulären Keratitis wird gewöhnlich von lebhaften Reactionerscheinungen begleitet.

Der Hornhantrand ist in seinem ganzen Umfang, oder nur in der Nachbarschaft des Entzündungsherdes, von einer Injectionsröthe umgeben, welche sich aus dicht gedrängten radiär verlaufenden episcleralen Gefässen zusammensetzt. Auch die Conjunctiva sclerae und palpebrarum sind mehr oder weniger an der Hyperämie betheilig, manchmal auch entzündlich geschwellt und setzen dann ein schleimig-eitriges Secret ab.

Die Lichtscheu, zu welcher diese Processe Anlass geben, wird bei Kindern gar nicht selten so stark, dass dieselben nicht dazu zu bewegen sind, die Augen zu öffnen, sondern die dunkelsten Ecken des Zimmers aufsuchen, und das Gesicht auf irgend welche Unterlage aufdrücken. Durch den krampfhaften Verschluss der Lidspalte wird die Haut in der Gegend des äussern Augenwinkels in eine Falte gelegt, welche in Folge der fortwährenden Benetzung mit Thränen excoriirt wird. Die Untersuchung ist in diesen Fällen oft mit grossen Schwierigkeiten verbunden, ein spontanes Oeffnen der Lidspalte ist nicht zu erreichen, und auch der vorsichtigste Versuch die Augen zu öffnen, ruft heftige abwehrende Bewegungen des Kopfes und des ganzen Körpers hervor. Es ist daher in diesen Fällen nothwendig, und im Interesse der Prognose und Therapie unerlässlich, die Untersuchung gleich so vorzunehmen, dass sie zu einem sichern Resultate

führt. Kleinere Kinder ist es am zweckmässigsten rücklings auf den Schooss der Wärterin zu legen, welche zugleich die Hände fixirt, während der Arzt den Kopf des Kindes zwischen die Knieen nimmt, und nun die Augenlider, ohne sie zu ectropioniren, sanft auseinander zieht.

Gewöhnlich flieht dabei die Cornea zunächst nach oben, stellt sich aber meistens nach einiger Zeit, so in die Lidspalte ein, dass man sie deutlich übersehen kann. Bleibt die Cornea andauernd unter dem obern Lid verborgen, so kann man das Auge mit einer Fixirpincette nach unten rollen; empfehlenswerther ist es, so wie überhaupt bei grösseren Kindern in der Regel, die Untersuchung mit Chloroform vorzunehmen; schon eine leichte Narcose genügt dazu.

Dieser starke, die phlyctänuläre Keratitis begleitende. Blepharospasmus hat wahrscheinlich in einer directen Reizung der Hornhautnerven seinen Grund. Iwanoff*) fand in einigen Fällen dieser Keratitis Zellenanhäufungen zwischen dem Epithel und der Bowman'schen Membran; das die Phlyctänen bedeckende Epithel war ganz normal und nur ein wenig emporgehoben; die darunter liegende Hornhaut zeigte ebenfalls keine Veränderung, an einigen Querschnitten gelang es die Communication dieser Knötchen mit dem Gewebe der Hornhaut zu entdecken. Die Zellen lagen hier bald zerstreut, bald dichter gedrängt neben einander, längs dünner Nervenstämmchen, welche sich in der Richtung nach der Bowman'schen Membran hin erstreckten, durchdrangen die letztere gleichzeitig mit den Nerven, und sammelten sich dann unter dem abgehobenen Epithel zu kleinen Häufchen an.

Abgesehen von den eigentlichen phlyctänulären Hornhautinfiltraten, sind als besondere Formen dieser Krankheit noch zu erwähnen: die Randkeratitis und die sog. büschelförmige Keratitis.

Die phlyctänuläre Randkeratitis beginnt mit einer partiellen oder totalen Hyperämie des limbus conjunctivae corneae; derselbe zeigt sich verdickt, und mit einer dichten Reihe sehr kleiner Erhabenheiten besetzt, der ganze Vorgang kann sich hierauf beschränken oder bei längerer Dauer, auf die Oberfläche der eigentlichen Cornea übergehen. Der benachbarte Randtheil der Cornea erscheint dann diffus getrübt, uneben und häufig auch mit zahlreichen kleinen Phlyctänen übersäht. Im weiteren Verlaufe überschreiten dann auch feine Gefässe den limbus conjunctivae corneae.

Die büschelförmige Keratitis entwickelt sich gewöhnlich aus einem phlyctänulären Randinfiltrat, welches allmählig nach dem Hornhautcentrum vorrückt, und auf diesem Wege einen bandförmigen

*) Klin. Monatsbl. f. Augenh. 1869. pg. 462.

Streifen dicht gedrängter Gefässe hinter sich herzieht. pflegen diese geblähten Infiltrate in ziemlich genau radialer Richtung vorzurücken, nach Ueberschreitung des Hornhautcentrums sie sich manchmal hufeisenförmig um, endlich erlischt der mit Hinterlassung eines bandförmigen Narbenstreifens.

Seltener geschieht es, dass statt eines geblähten Infiltrats ziemlich tief eindringendes Geschwür mit eitrigen Grund, gefolgt einem breiten Gefässbüschel, vom Hornhautrande nach dem Centrum hinkriecht. Die danach zurückbleibenden Trübungen sind noch heblicher.

Als ätiologisches Moment ist in erster Linie die Scrophulose zu nennen. Hornhauterkrankungen überhaupt, besonders aber die Keratitis phlyctänulosa sind bei scrophulösen Individuen nicht nur häufiger, sondern auch hartnäckiger und gefährlicher als bei gesunden Constitutionen.

Nicht nur sieht man bei scrophulösen Kindern die Reflexerscheinungen (Lichtscheu u. s. w.) in intensivster Weise auftreten und selbst geringfügige objective Veränderungen begleiten, sondern es ist auch unter diesen Verhältnissen der Krankheitsverlauf langsamer und hartnäckiger, es kommen schwerere Krankheitsformen vor, und Recidive sind häufiger.

Die recidivirenden Entzündungen haben übrigens nicht immer in bisher intacten Hornhautstellen ihren Sitz: häufig werden auch ältere Narben, welche von früheren Erkrankungen zurückgeblieben sind, zum Herde neuer entzündlicher Erweichung, Infiltration und Gefässneubildung (Narbenkeratitis).

In manchen Fällen endlich, entwickelt sich eine sehr reichliche Gefässneubildung in der Hornhaut. Dieselbe wird mit einem dichten Gefässnetz durchzogen, ihre Oberfläche erscheint uneben, in Folge vieler kleiner Epithelialverluste wie mit dicht gedrängten Stecknadelstichen besetzt; in der diffus getrübten Hornhautsubstanz machen sich eine Anzahl kleiner Flecke bemerklich, theils aus Narbengewebe, theils aus noch frischen Infiltraten bestehend.

Man bezeichnet diesen Zustand von Trübung und Vascularisation der Hornhaut, welcher in ganz ähnlicher Weise auch bei Trachom vorkommt, als Pannus und unterschied früher je nach der Intensität der Trübung zwischen einen Pannus crassus sive carnosus und Pannus tenuis: es handelt sich jedoch dabei nur um quantitative Unterschiede, und man kann je nach dem Krankheitsverlauf die eine Form in die andere übergehen sehen.

Der Verlauf ist sehr verschieden. Im günstigsten Falle zerfällt die Hornhautphlyctäne mit Hinterlassung eines kleinen ober-

flächlichen Substanzverlustes, welcher durch neugebildetes Gewebe ersetzt wird. Die Spuren der Krankheit sind dann gewöhnlich nur bei focaler Belenchtung zu erkennen. In andern Fällen wird der Substanzverlust etwas grösser, seine Ränder flachen sich ab, der Geschwürsgrund reinigt sich, wird endlich spiegelnd glatt, und mit neuem Epithel überzogen; eine leichte Trübung des die Oberfläche des Substanzverlustes begrenzenden Gewebes, ist ebenfalls nur bei focaler Belenchtung zu bemerken. Diese sogenannten Hornhautfacetten stellen also einen eigenen Heilungsvorgang dar, welcher in derselben Weise auch bei andern Hornhautkrankheiten vorkommen kann.

Endlich kann es geschehen, dass der Substanzverlust ganz das Wesen und den Verlauf eines Hornhautgeschwürs annimmt. Es erfolgt dann häufig vom Hornhautrand aus eine Vascularisation des Geschwürs, welche die Heilung desselben unterstützt, gewöhnlich aber, auch nach erfolgter Vernarbung, nur langsam rückgängig wird.

Eine ziemlich seltene, aber sehr gefährliche Complication des oberflächlichen phlyctänulären Processes ist die Entwicklung einer grauen oder graugelblichen Infiltration, welche in den tiefen Schichten der Cornea zuerst auftritt, die entschiedenste Neigung zeigt in Eiterung überzugehen, und zu Hypopyonbildung und Verschwärung der Cornea zu führen. Es handelt sich dabei also um eine, gewöhnlich mit starkem Reizzustand verlaufende Complication mit Hypopyonkeratitis.

Ebenso selten ist eine andere nicht zur Eiterung geneigte, sondern über grosse Bezirke der Cornea ausgedehnte tiefe Infiltration, welche der Keratitis parenchymatosa sehr ähnlich ist, aber durch ihren bedeutend schnelleren Verlauf sich von derselben unterscheidet.

Unter ungünstigen hygienischen Verhältnissen, oder bei scrophulösen Individuen, kann phlyctänuläre Keratitis mit grosser Hartnäckigkeit fortbestehen und so häufig recidiviren, dass sie durch die zurückbleibenden Trübungen bedenklich für das Sehvermögen wird.

Therapie. Bei dem engen Zusammenhang, in welchem Scrophulose und phlyctänuläre Keratitis stehen, spielt in vielen dieser Fälle die Behandlung der Constitutionsanomalie eine wesentliche Rolle. Eisenpräparate, Soolbäder u. s. w. finden hier eine häufige Verwendung. Indessen abgesehen davon, dass wegen ungünstiger äusserer Lage, eine Regulirung der hygienischen Verhältnisse häufig nicht möglich ist, steht die Langsamkeit der Einwirkung, welche eine anti-scrophulöse Behandlung doch nur erwarten lässt, in keinem Verhältniss zur Dringlichkeit der Gefahren, welche Erkrankungen der Hornhaut mit sich bringen. Die erste und wesentlichste Aufgabe fällt also der localen Behandlung zu. Mässigung des Reizzustandes ist ge-

wöhnlich die erste Indication. Meistens erreicht man dies am besten anfänglich durch kalte Wasser- oder Bleiwasserumschläge und Atropin; nur muss letzteres gleich von vorn herein so angewendet werden, dass eine ausreichende Mydriasis erreicht und unterhalten wird, was eben wegen des Reizzustandes schwierig ist. Häufig pflegt die Atropinwirkung ungenügend auszufallen und schnell vorüberzugehen. Im späteren Krankheitsverlauf und bei lange anhaltendem Reizzustand erweisen sich lauwarne Umschläge in der Regel zweckdienlicher als kalte. Ist der Reizzustand gemildert, so ist, wie bei Conjunctivitis phlyctänulosa, die locale Anwendung der Mercurialien indicirt. Die hauptsächlichste Verwendung findet hier gelbes Quecksilberoxyd (1 bis 2 pCt.) in Salbenform, und Calomel, welches als feinstes Pulver eingestäubt wird. Erweisen sich diese Mittel als erfolglos, so bewirkt Einpinseln einer 1 bis 2 pCt. Argentum nitricum Solution manchmal eine rasche Besserung. Besonders indicirt ist das Argent. nitricum in den Fällen, in welchen sich bei längerem Bestand der Krankheit eine Hyperämie und Schwellung der Conjunctiva entwickelt hat. Die Quecksilbermittel pflegen dann mehr oder weniger ihren Dienst zu versagen, während durch eine auf die Conjunctiva und zwar hauptsächlich auf die obere Uebergangsfalte gerichtete Behandlung Erfolge zu erzielen sind.

Auch bei der oben erwähnten complicirenden eitrigen Infiltration der tieferen Schichten werden die Mercurialien gewöhnlich nicht gut ertragen, und doch ist wegen des gefährlichen Characters dieser Complication eine rasche therapeutische Hülfe nothwendig.

Am zweckmässigsten scheint für diese Fälle zunächst reichliche Atropinisirung, und lauwarne Umschläge abwechselnd mit dem Druckverband. Wenn dies nicht ausreicht, so ist Aqua Chlori (3 bis 4mal täglich eingetränfelt) ein empfehlenswerthes Mittel.

Die der Keratitis parenchymatosa ähnliche tiefe Infiltration geht gewöhnlich unter Anwendung von Atropin und Druckverband schnell zurück.

Auch bei Pannus phlyctänulosus findet die hier auseinander gesetzte Behandlung Anwendung. In erster Linie steht die locale Anwendung der Mercurialien. Schwellung der Conjunctiva, besonders in der Uebergangsfalte, erfordert gewöhnlich den Gebrauch von Argent. nitricum; manchmal findet auch aqua chlori eine zweckmässige Verwendung. Beim Gebrauch dieser Mittel kann die Gefässneubildung vollkommen rückgängig werden, und die Cornea sich so klären, dass man mit gewöhnlicher Tagesbeleuchtung keine Abnormität derselben erkennt. Dennoch bleibt eine bei focaler Beleuchtung nachweisbare feine, hie und da saturirtere über die ganze Oberfläche der Cornea verbreitete Trübung zurück.

Für sehr hartnäckige Fälle von Pannus wird die Peritomie oder Syndectomie empfohlen, d. h. die Abtragung eines 3 bis 5 Mm. breiten Conjunctivalstreifens rings um die Cornea. Dieselbe wird dann im Verlauf einiger Monate von einem Ringe festen Narbengewebes umgeben, welches den pannösen Gefässen die Zufuhr abschneidet.

Hartnäckig wiederkehrende Recidive oder sehr protrahirter Krankheitsverlauf, werden manchmal durch ein ableitendes Verfahren zum Stillstand gebracht. Besonders lässt sich die Anlegung eines kleinen, aus 4 bis 5 Baumwollenfäden bestehenden Haarseils in der Schläfengegend empfehlen.

Keratitis parenchymatosa.

Die Keratitis parenchymatosa, profunda, oder interstitialis bildet eine wohl characterisirte Krankheitsform, welche in der Mehrzahl der Fälle beiderseitig auftritt. Da in der Regel nicht beide Augen zugleich, sondern in einem Zwischenraum von einigen Wochen oder Monaten befallen werden, so hat man manchmal Gelegenheit an dem zu zweit befallenen Auge die ersten Anfänge der Entwicklung zu beobachten. Nachdem eine Zeit lang eine gesteigerte Reizbarkeit des Auges sich bemerklich gemacht hat, entwickelt sich eine hellrothe Injection der episcleralen Gefässe in der Gegend des Ciliarkörpers, welche sich allmählig dem Hornhautrand annähert und hier ihre grösste Intensität erreicht. Gleichzeitig entsteht eine Trübung der Hornhautsubstanz, welche entweder im Centrum der Cornea beginnt, sich von hier aus im Laufe einiger Tage oder Wochen nach der Peripherie hin ausbreitet, und dann manchmal einen schmalen Randtheil der Cornea frei lässt, oder die Trübung beginnt an irgend einer Stelle des Hornhautrandes, und breitet sich von dort über die ganze Cornea aus.

Anfänglich erscheint die Cornea halbdurchscheinend, ungefähr wie mattgeschliffenes Glas. Im weiteren Verlauf bilden sich hellgraue oder graugelbliche diffus begrenzte Flecke, meistens in der Nähe des Hornhautcentrums, welche manchmal zu einer ringförmigen Figur zusammenfliessen. Der Sitz dieser Trübungen sind die tiefen Hornhautschichten, während die Oberfläche, bei focaler Beleuchtung und Loupenvergrösserung untersucht, eine feine Unebenheit zeigt.

Anfänglich ist die Cornea selbst nicht vascularisirt, und mildere Fälle verlaufen überhaupt ohne Gefässentwicklung in der Cornea. In andern Fällen treten in einer breiten etwa $\frac{1}{2}$ bis $\frac{1}{3}$ des Hornhautumfanges einnehmenden Front, dicht gedrängte kurze Gefässstämmchen in die Cornea ein, und können ohne weiter vorzuschreiten, lange

Zeit unverändert bleiben. In schlimmeren Fällen endlich breitet sich in der Cornea ein feines Gefässnetz aus, welches ebensowohl die tiefsten als die oberflächlichsten Schichten einnehmen kann. Die Trübung der Cornea ist dabei manchmal so intensiv, dass sie eine unreine fleischrothe Färbung annimmt und ganz undurchsichtig wird. Verschwärungen der Cornea werden durch diese Affection nicht veranlasst.

Schon wenige Wochen nach dem Ausbruch der Krankheit kann die Cornea so undurchsichtig sein, dass man den Zustand der Iris nicht mehr mit Genauigkeit beurtheilen kann. Meistentheils findet man, wenn die Cornea sich wieder klärt, die Iris unverändert und frei beweglich, manchmal jedoch machen sich die Spuren einer gleichzeitig vorhanden gewesenen Iritis durch Verwachsungen des Pupillarrandes bemerklich.

Die subjectiven Erscheinungen sind bald mehr bald weniger heftig. In mild verlaufenden Fällen, in welchen die Cornea frei bleibt von Gefässneubildung, und auch die Gefässinjection am Hornhantrande nur eine mässige ist, haben die Patienten gewöhnlich nur über Trübung des Sehvermögens und Neigung der Augen zu Röthung und Thränen zu klagen. Mit stärkerer Trübung und Gefässentwicklung verbindet sich auch ein heftigerer Reizzustand, grosse Empfindlichkeit des Auges gegen Licht, starkes Thränen. Anfälle von Schmerzen u. s. w.

Der Verlauf der Affection ist stets langsam, auf mehrere Monate ausgedehnt. In der Regel bleibt, je nach der Intensität des Falles, eine grössere oder geringere Beschädigung des Sehvermögens durch diffuse, häufig nur bei focaler Beleuchtung sichtbare Hornhauttrübung zurück, doch ist das Endresultat gewöhnlich günstiger als man erwarten sollte, wenn man die Krankheit auf ihrer Höhe sieht.

Die Ursachen sind häufig constitutioneller Natur; wenigstens spricht dafür der Umstand, dass in der Regel beide Augen befallen werden. Am häufigsten kommt die Krankheit bei schlecht genährten, ungesunden Kindern und jugendlichen Personen vor, aber auch sonst ganz gesunde und unter günstigen Ernährungsverhältnissen stehende Individuen werden befallen. Die von Hutchinson*) vertretene Ansicht, dass diese Keratitisform als directe Folge congenitaler Syphilis zu betrachten sei, hat in Deutschland keinen Anklang gefunden; unzweifelhaft kommen solche Fälle auch bei Personen vor, bei denen absolut nichts von Syphilis vorhanden ist.

Nicht minder fehlt in recht vielen Fällen die von Hutchinson

*) Ophthalmic Hospital Reports 1858. Nr. 5. pg. 229.

als nahezu constant bezeichnete Abnormität der Zahnbildung: unregelmässig entwickelte, zu kleine, schlecht gefärbte Schneidezähne, welche an den Rändern abbröckeln.

Am häufigsten ist die Keratitis parenchymatosa vom 6. bis zum 20. Jahre, später wird sie seltener, und nimmt dann auch meistens einen mildereren Verlauf.

Für die Prognose ist zunächst die lange Dauer des Processes und die zurückbleibende Trübung zu berücksichtigen. Die letztere fällt gewöhnlich um so beträchtlicher aus, je höher sich die Entzündung und Vascularisation der Cornea entwickelt hatte.

Die Therapie dieser Keratitisform kann keine sehr active sein. Besserung der hygienischen Verhältnisse, Berücksichtigung der Constitutionsanomalien, Schutz der Augen gegen Schädlichkeiten aller Art, und Geduld von Seiten des Arztes und der Patienten sind die Grundzüge des therapeutischen Programms. Jodkalium und Eisenpräparate sind gewöhnlich empfehlenswerth. Die locale Behandlung hat zunächst den Reizzustand, so viel als möglich herabzusetzen, zu welchem Zweck lauwarne Umschläge und Atropin sich am meisten empfehlen. Alle irritirenden Topica sind zu vermeiden. Die von Hasner*) empfohlene Punction der Cornea hat sich andern Beobachtern nicht bewährt.

Keratitis punctata ist eine ziemlich seltene Affection und immer mit Iritis complicirt, darf deshalb aber nicht verwechselt werden mit gewissen Fällen von Iritis, welche sich durch Präcipitate auf der Descemet'schen Membran characterisiren. Unter entzündlichen Erscheinungen, und einem dem entsprechenden Reizzustand, entwickeln sich im Parenchym der Cornea, und umgeben von einer diffusen Trübung derselben, einzelne circumscripte, etwa hanfkorn-grosse, weisse Flecke; bereits nach wenigen Tagen wird durch Verwachsungen des Pupillarrandes mit der Linsenkapsel auch das Vorhandensein von Iritis documentirt. Im weiteren Verlauf mehren sich diese Flecke in der Cornea, confluiren stellenweise zu unregelmässig verlaufenden Linien, die diffuse Trübung wird intensiver und die iritischen Adhäsionen zahlreicher.

Die Krankheit entwickelt sich besonders bei Kindern, vor den Pubertätsjahren, und scheint nicht selten syphilitischer Natur zu sein. Sie ist erheblich seltener als Keratitis parenchymatosa, zeigt einen weniger typischen Verlauf, und scheint, wenigstens im Anfang, der Therapie zugänglicher zu sein. Indicirt ist die Unterhaltung einer

*) Klinische Vorträge über Augenheilkunde pg. 163.

möglichst vollständigen Mydriasis durch Atrop. sulf. und, wo man Grund hat, Syphilis oder auch Scrophulose als Ursache zu vermuthen: Jodkalium. Einige Fälle die ich von Anfang an, auf diese Weise behandeln konnte, habe ich mit Hinterlassung einiger kleiner peripherischer Flecke in der Cornea, und mit Erhaltung eines vollkommenen Sehvermögens heilen sehen, während wenn die Krankheit vernachlässigt wird, — was leicht geschieht, da sie mit wenig intensiven Symptomen anfängt, — die Hornhauttrübungen immer zahlreicher und dichter werden, und eine erhebliche Sehstörung bedingen, während gleichzeitig auch noch durch das Fortbestehen der Iritis Gefahren für das Sehvermögen herbeigeführt werden.

Neben Atropin, anhaltender Anwendung von Ableitungen und Berücksichtigung etwaniger constitutioneller Anomalien, kann hier manchmal noch die Iridectomy in Frage kommen; theils aus optischen Gründen, theils um den Fortschritten und verderblichen Consequenzen der Iritis chronica Einhalt zu thun.

Eitrige Keratitis.

Eiterungsprocesse in der Hornhaut können als Theilerscheinungen sehr verschiedener Erkrankungen vorkommen; im engeren Sinne versteht man jedoch unter eitriger Keratitis diejenigen Fälle, welche als selbstständige Erkrankungen auftreten. Handelt es sich dabei um eine umschriebene Eiteransammlung im Gewebe der Hornhaut, so pflegt man dies als einen Hornhautabscess zu bezeichnen.^{*)} Da die meisten Fälle von eitriger Keratitis, zugleich eine Eiteransammlung in der vorderen Kammer zur Folge haben, so hat Roser^{**)} den ganz passenden Namen Hypopyon Keratitis eingeführt.

Der erste Beginn dieser Affection findet stets in der Nähe des Centrum, und zwar in den tiefsten Schichten der Hornhaut statt. Es entwickelt sich dort eine rundlich umschriebene intensiv graue Trübung, in welcher gewöhnlich eine Anzahl kurzer grauer Striche besonders auffallen; dieselben können sowohl unter einander parallel verlaufen, als radienförmig von dem circumscribten Infiltrat ausgehen. Gleichzeitig sind die oberflächlichen Schichten der Cornea diffus ge-

^{*)} Von den älteren ophthalmologischen Schriftstellern, wird der Hornhautabscess gewöhnlich als Onyx oder Unguis bezeichnet. Jüngere unterschied zwischen Abscessus corneae und Onyx, und versteht unter letzterem einen Congestionsabscess, d. h. eine Eiteransammlung im Gewebe der Cornea am untern Rande, welche sich durch Senkung des Eiters aus einem, am obern Theile befindlichen Abscesse, Geschwüre oder Wunde gebildet hat.

^{**)} Arch. f. Ophth. II. 2. pg. 151.

trübt, und der Epithelialüberzug zeigt viele kleine Defecte und Unebenheiten.

Die Infiltration der tiefen Schichten nimmt nun allmählig eine gelbliche, eitrige Färbung an, während auf der Oberfläche ein Substanzverlust zu Stande kommt. Das Aussehen dieses oberflächlichen Geschwürs ist sehr verschieden. Manchmal ist dasselbe nicht grösser, als das eitrige Infiltrat, hat ganz das Aussehen einer sogenannten Hornhautfacette, einen ganz glatten, spiegelnden Grund und reine Ränder, welche ohne irgend welchen steilen Abfall in die umgebende Cornea übergehen, genau als wäre durch einen scharfen Schnitt ein Theil der Hornhautoberfläche abgetragen. Man kann unter diesen Umständen sehr leicht auf die Idee kommen, es sei durch den Collapsus eines Hornhautabscesses die vordere Wand desselben eingesunken. Die Möglichkeit eines solchen Vorgangs, wie er von Arlt*) beschrieben wird, lässt sich nicht in Abrede stellen, in der Regel aber scheint diese Formveränderung aus einem oberflächlichen Gewebszerfall zu entstehen.

In andern Fällen nimmt das oberflächliche Geschwür, bald einen grösseren Umfang an, als das dahinter liegende Eiterinfiltrat; seine Ränder zeigen dabei einen bald flachen, bald steilen Abfall, und sind manchmal ganz rein, d. h. frei von jeder eitrigen Infiltration; es ist dann nicht immer leicht, den Substanzverlust in seinem ganzen Umfang zu erkennen.

Häufig sind ausserhalb des Geschwürsrandes in der umgebenden Hornhautsubstanz noch einige punktförmige eitrige Infiltrate vorhanden.

Der weitere Verlauf, und der ganze Typus des Krankheitsbildes, sind nun wesentlich davon abhängig, ob die tief liegende eitrige Infiltration, oder das oberflächliche Geschwür mehr in den Vordergrund treten: Fälle ersterer Art bezeichnet man, wegen der circumscripten Eiteransammlung im Gewebe der Cornea als Hornhautabscesse; es kommen dabei, wenn die Krankheit nicht bald in Heilung übergeht, durch Vergrösserung der Abscesshöhle und des oberflächlichen Geschwürs, ausgedehnte Zerstörungen der Cornea zu Stande.

Andere Fälle erhalten weniger durch die Eiterung in der Tiefe der Cornea, als durch eine eitrige Infiltration der Geschwürsränder einen gefährlichen Character. Der Geschwürsgrund ist manchmal ebenfalls eitrig infiltrirt, und zwar besonders bei kleineren Ulcera-

*) Arch. f. Ophth. XVI. 1.

Schweigger, Augenkrankheiten.

tion, oder er erscheint ziemlich rein und glatt, oder endlich man kann sich mit Hülfe focaler Beleuchtung und Loupenvergrößerung überzeugen, dass er grau getrübt und sehr uneben ist, und zahlreiche grauweisse punktförmige Eiterinfiltrate enthält. Die eitrige Infiltration des Geschwürsrandes findet gewöhnlich nur in einem Theile seines Umfanges statt, welcher sich in Gestalt einer unreinen gelblich weisslichen Linie markirt, während der übrige Umfang rein und glatt, und deshalb schwieriger zu sehen ist. Da wo die eitrige Infiltration des Geschwürsrandes stattfindet, breitet sich das Geschwür in der Fläche aus, nach einiger Zeit kommt die Ulceration an dieser Stelle zum Stillstand, aber ein anderer Theil des Geschwürsrandes erleidet dieselbe eitrige Infiltration und zerstört seine Umgebung.

Wegen dieses allmählichen Fortkriechens des Zerstörungsprocesses über die Oberfläche der Hornhaut, wird diese Krankheitsform von Sämisch*) als *ulcus corneae serpens* bezeichnet. Diese Geschwüre erscheinen nicht selten flacher als sie wirklich sind, da der verdünnte Geschwürsgrund durch den intraocularen Druck nach vorn gedrängt wird.

Zwischen Hornhautabscess und *ulcus serpens* finden sich vielfache Uebergangsformen. In der überwiegenden Mehrzahl der Fälle entwickelt sich eine Eiteransammlung in der vorderen Kammer; meistens ist dann zugleich Iritis vorhanden, aber es kommen unzweifelhaft Fälle vor, in welchen bei bereits vorhandenem Hypopyon die Iris noch sehr deutlich auf Atropin reagirt und keine Verwachsungen mit der Linsenkapsel, überhaupt keine Spur von Entzündung zeigt.

Die früher beifällig aufgenommene naheliegende Hypothese, dass das Hypopyon sich aus einer Theilnahme des Epithelialüberzugs der Descemet'schen Membran am Eiterungsprocess erkläre, kann nicht mehr plausibel scheinen, seitdem wir die Eiterkörperchen geradezu mit den weissen Blutkörperchen identificiren. Auch den von A. Weber**) behaupteten Vorgang eines directen Durchbruches des Abscesses in die vordere Kammer, habe ich niemals überzeugend beobachten können. Sehr häufig sieht man dagegen eine von dem Geschwür ausgehende Eiterentwicklung in den tiefsten Schichten der Cornea; ein mehr oder weniger breiter gelblich weisser in unmittelbarer Nähe der Descemet'schen Membran liegender Streif, erstreckt sich vom Geschwür aus, nach dem untern Hornhantrand. Das Gerüge der tiefsten Hornhautschichten ist ein so lockeres, und ihr Zusammenhang mit den Descemet'schen Membran ein so geringer, dass

*) Das *ulcus corneae serpens* Bonn 1870.

l. Ophth. VIII. 1. pg. 322.

die durch die Schwere unterstützte Wanderung der Eiterkörperchen nach unten, an dieser Stelle gewiss nur wenig Hindernisse findet. Hat der Eiter aber einmal die Peripherie der Descemet'schen Membran erreicht, so kann er durch die Lücken des *ligamentum pectinatum* hindurch, sehr leicht in die vordere Kammer eindringen.

Eine selten fehlende, und meistens frühzeitig auftretende Complication ist Iritis. Die damit verbundene Farbenveränderung der Iris, ist wegen der Hornhauttrübung nicht immer genau zu constatiren, meistens aber doch wenigstens am Pupillarrande nachweisbar; gesichert wird die Diagnose durch die bei der Atropinwirkung deutlich hervortretenden hinteren Synechien. Manchmal sind gleichzeitig, besonders in der Nähe des untern Umfangs des Pupillarrandes, einzelne im humor aqueus freischwebende halbdurchscheinende Flocken vorhanden, welche ganz das Ansehen von geronnenem Faserstoff darbieten. Häufig wird in Folge der eitrigen Infiltration, das Gewebe der Iris, wie sich bei der Iridectomy zeigt, im höchsten Grade morsch und brüchig.

Die Conjunctiva ist, besonders auf der Sclera, stark injicirt, manchmal auch geschwollen; die Reactionerscheinungen, Schmerzen, Thränen etc. sind bald gering, bald heftig. Vascularisation der Cornea kommt bei diesen Formen der eigentlichen eitrigen Keratitis gewöhnlich nicht, oder erst im späteren Verlaufe zu Stande.

Die Ursachen der eitrigen Keratitis sind in der Mehrzahl der Fälle traumatisch. Häufig geben geringfügige Contusionen und Verletzungen der Cornea, durch kleine Steinstückchen oder andere Splitter, bei Landleuten am häufigsten Verwundungen durch Getreidehalme während der Ernte, die Veranlassung. Häufig trägt Vernachlässigung die Schuld, dass diese kleinen Verletzungen einen so gefährlichen Character annehmen; indessen ist doch selbst bei traumatischer Veranlassung eine individuelle Prädisposition nicht abzuleugnen. Meistens handelt es sich um schlecht genährte hart arbeitende Individuen.

Auch Erkältungen werden als Veranlassung eitriger Keratitis beschuldigt; in vielen Fällen sind bestimmte Veranlassungen nicht nachweisbar.

Unter den nicht traumatischen Fällen verdient noch eine besondere Erwähnung das von v. Graefe*) beschriebene reizlose Hornhautinfiltrat bei Kindern unter 8 Jahren, welches einen recht reinen Typus eines Hornhautabscesses mit auffallend geringen subjectiven Erscheinungen darstellt.

*) Arch. f. Ophth. VI. 2. pg. 135.

Der Verlauf ist langsam, und ohne Neigung zu spontaner Heilung. Sich selbst überlassen, breitet sich die Verschwärung über die ganze Cornea aus, führt aber gewöhnlich erst spät zur Perforation, mit nachfolgendem Prolapsus Iridis, Staphylombildung u. s. w. Durch die bereits vorhandene eitrige Iritis, wird ausserdem der Uebergang in eitrige Choroiditis mit Ausgang in Phthisis bulbi nahe gelegt.

Therapie. Atropin, lauwarme Umschläge und Druckverband sind gewöhnlich die zunächst anwendbaren Mittel, und in milderen Fällen genügend die Heilung einleiten. Zunächst verschwindet gewöhnlich das Hypopyon, allmählig auch die Eiterinfiltration in der Cornea, das Geschwür reinigt sich, und heilt mit Hinterlassung einer oberflächlichen Trübung. Verzögert sich die Reinigung des Geschwürs, so ist manchmal Aqua Chlorig*) 3 bis 4mal täglich ein Tropfen ins Auge geträufelt, ein recht empfehlenswerthes Mittel. Auch verdünnte Opiminctur kann unter diesen Umständen von Nutzen sein.

Ist ein lebhafter Reizzustand vorhanden, so sind subcutane Morphiuminjectionen in die Schläfen oder Supraorbitalgegend anzuwenden, und auf jeden Fall ist für ruhigen Schlaf zu sorgen, wenn nöthig durch Morphinum oder Chloral.

In manchen Fällen erfolgt zunächst einige Besserung, das Hypopyon vermindert sich, bald aber wird ohne nachweisbare Ursache die eitrige Infiltration wieder stärker und das Hypopyon grösser. Führen diese Wechselfälle zu allmählicher Verschlimmerung, oder zeigt sich trotz zweckmässiger Behandlung ein allmähliges Anwachsen des Hypopyon, und eine Ausbreitung der Hornhautverschwärung, so liegt der Grund der Verschlimmerung gewöhnlich in einem Ueberhandnehmen der Iritis, welche dann leicht einen eitrigen Character annimmt. Atropin ist dann zur Bekämpfung derselben unzureichend, der Druckverband wird nicht mehr recht vertragen, und alle Reizmittel, wie Aqua Chlorig oder Tinct. Opii u. s. w. scheinen geradezu schädlich zu wirken. Die in solchen Fällen früher häufig ausgeführte Entleerung des Hypopyon durch Punction der Cornea leistet wenig. Häufig will das Hypopyon, weil es zu zähe ist, aus einer kleinen Hornhautwunde überhaupt nicht ausfliessen, aber auch aus einer grösseren Wunde vollständig entleert, sammelt es sich bald wieder an, weil die Hornhauteiterung und die Iritis fortbestehen. In manchen Fällen kann dann aus diesem Dilemma die von v. Graefe**) vorgeschlagene Iridectomy befreien. Die Wunde wird dabei am zweckmässigsten mit dem schmalen Staarmesser am obern

*) v. Graefe: Arch. f. Ophth. X. 2. pg. 204.

**) Arch. f. Ophth. II. 2. pg. 241. VI. 2. pg. 139. und X. 2. pg. 205.

Hornhautrand, gross und peripherisch angelegt. Die Absicht gleichzeitig, in Hinblick auf die spätere Vernarbung des Geschwürs, auch noch optische Vortheile erreichen zu wollen, kann nicht in Frage kommen, da wegen der vorhandenen heftigen Iritis das Iriscolobom allemal wieder verwächst. Manchmal hat die Iridectomy wirklich entscheidenden Nutzen, doch ist nicht für alle Fälle darauf zu rechnen. Jedenfalls leistet sie nichts mehr, wenn sie in einer zu späten Krankheitsperiode angewendet wird, nachdem bereits mehr als die Hälfte der Cornea zerstört ist. Häufig ist auch die Iridectomy nicht recht ausführbar, weil die Iris so morsch ist, dass sie beim Fassen mit der Pincette sofort zerbröckelt.

Nicht minder unzuverlässig ist die künstliche Eröffnung der Hornhautabscesse, auch waren die Ansichten über den Erfolg dieses Verfahrens von je her sehr getheilt. Mackenzie*) behauptet, danach stets ausgedehnte Hornhautzerstörungen mit nachfolgendem partiellen oder totalen Staphylom gesehen zu haben, während andere Autoren, bis in die neuere Zeit, die Spaltung der vordern Abscesswand oder auch der ganzen Dicke der Cornea in der Ausdehnung des Abscesses für zweckmässig halten.

Auch bei *ulcus corneae serpens* empfiehlt Sämisich eine so früh als möglich ausgeführte Spaltung des Geschwürsgrundes in seiner ganzen Breite, welche sich über die Ränder des Geschwürs nach beiden Seiten hin, in das benachbarte gesunde Gewebe fortsetzen soll, nebst einer täglichen ein oder mehrmaligen Wiedereröffnung des Schlitzes bis zur beginnenden Vernarbung des Geschwürs.

Zur eitrigen Keratitis gehören ferner Fälle, in welchen die eitrige Infiltration und Geschwürsbildung von vorn herein am Hornhautrand auftritt. Gewöhnlich entwickelt sich auch bald eine ausgedehnte Conjunctivalschwellung mit schleimig-eitriger Secretion. Atropin und Druckverband, eventuell Aqua Chlorig, oder bei stärker entwickelter Schleimhautschwellung Argent. nitricum (in 1 bis 2 pCt. Lösung) sind die geeigneten Hilfsmittel.

Noch seltener kommen nahe am Hornhautrand, aber durch eine gesunde Gewebszone von demselben getrennt, kleine eitrige Infiltrate vor, welche eine dem Hornhautrand parallel verlaufende Geschwürsbildung nach sich ziehen. Zeitig und zweckmässig behandelt, heilen diese Geschwüre mit Hülfe der mehrfach genannten Mittel ganz gut, haben sie aber einmal mehr als die Hälfte des Umfanges umkreist,

*) Mackenzie Practical Treatise etc. London 1854. pg. 627.

so bringen sie die Ernährung des Hornhautcentrums in die grösste Gefahr. Dasselbe wird grau getrübt und geht bald necrotisch zu Grunde.

Die neuroparalytische Keratitis als Folge von Trigemiuslähmung, kommt als ziemlich seltene Krankheitserscheinung vor. Die Sensibilität der Cornea, der Conjunctiva, der Augenlider, häufig auch eines grossen Theils der Gesichtshälfte ist aufgehoben. Auf der Hornhaut entsteht, meistentheils im Centrum, eine graue Trübung, und bald auch ein Substanzverlust durch Verschwärung. Häufig ist zugleich eine auffallende Trockenheit im Epithelialüberzug der Conjunctiva und der Cornea bemerklich.

Die neuroparalytische Augenentzündung kann nicht aufgefasst werden, als directe Folge der sensibeln Lähmung, da durch die Versuche von Meissner und Büttner*) constatirt wurde, dass vollständige Anaesthesie bestehen kann, ohne dass Keratitis erfolgt. Die Section ergab, dass in diesen Fällen der Ramus ophthalmicus am Gangl. Gasseri nicht vollkommen durchschnitten, sondern an seinem untern Theile, in einer kleinen Strecke unverletzt geblieben war. Anderseits ist durch Snellen nachgewiesen, dass durch sorgfältige Abhaltung äusserer Reize, der Eintritt der Augenentzündung aufgeschoben oder ganz verhindert werden kann. Man kann den Einfluss der Nervendurchschneidung also so auffassen, dass durch dieselbe eine verminderte Widerstandsfähigkeit gesetzt wird, so dass äussere Reize, welche unter normalen Verhältnissen keine traumatische Einwirkung ausüben, jetzt als Entzündungsursachen auftreten.

Der Verlauf dieser Fälle beim Menschen hängt ab von der, der Trigemiuslähmung zu Grunde liegenden Ursache. In den meisten Fällen handelte es sich um ausgebreitetere centrale Störungen, welche auch in andern Nervenbahnen (Facialis und Abducens) bemerklich waren.

Eine eigenthümliche Hornhautverschwärung, welche als Folge von interstitieller Encephalitis**) auftritt, wurde von v. Graefe***) beschrieben. Der Zustand wird gewöhnlich doppelseitig, doch folgt das zweite Auge erst im Abstand einiger Wochen dem ersten nach. Das erkrankte Auge wird lichtschen, fängt an zu thränen, es entwickeln sich auf demselben einzelne Conjunctivalvenen und Episcleralgefässe, ohne dass es jedoch zu einer ausgeprägten

*) Henle und Pfeufers Zeitschrift 3. R. Bd. XVI.

**) Virchow: Ueber interstitielle Encephalitis. Archiv f. pathol. Anatomie B. 44 pg. 472.

***) Arch. f. Ophth. XII. 2. pg. 250.

Injection kommt. Ein kleiner Theil der Cornea, gewhnlich central oder leicht excentrisch, wird graugelb getrbt, das darber liegende Epithel wird matt und verliert seinen Spiegelglanz. Die Infiltration nimmt an Dicke und Umfang zu, und fhrt zu ulcerser Zerstrung der Cornea. Schliesslich erfolgt eitrige Iritis und Panophthalmitis.

Ein sehr eigenthmliches Verhalten prgt sich schon zu Anfang auf der Conjunctiva bulbi aus; dieselbe wird vorwaltend unterhalb der Cornea, und auch wohl zur Seite derselben matt, trocken, mit feinen Stippchen bedeckt, und erhebt sich da, wo sie bei geeigneter Drehung des Bulbus erschlafft, in ganz kleinen senkrechten Falten. Sie geht demnach ihrer natrlichen Durchfeuchtung und Elasticitt, sowie der epithelialen Reproduction verlustig — ein Zustand den man mit Recht als acnte Xerosis bezeichnen kann.

Die Flle betrafen Kinder von 2—6 Monaten, (nur ein Fall wurde in der ersten Lebenswoche beobachtet), und endeten in Folge der Encephalitis tdtlich.

In Anschluss hieran ist zu erwhnen, dass auch whrend des Verlaufes schwerer Allgemeinkrankheiten (z. B. Typhus, complicirte Scarlatina u. s. w.) unaufhaltsam verlaufende Hornhautverschwrungen beobachtet werden.

Hornhautgeschwre.

Hornhautgeschwre knnen auf die verschiedenste Art zu Stande kommen: traumatische Veranlassungen aller Art, Hornhautekrankungen in Folge von Conjunctivalleiden, z. B. heftigere catarrhalische Conjunctivitis, acut und chronisch blenorrhoische Processe, Diphtheritis, Trachom u. s. w., endlich phlyetnulre und eitrige Keratitis, in ihren verschiedenen Formen, sind die hufigsten Veranlassungen der Geschwrzbildung. Die Behandlung der Geschwre, hngt wesentlich von dem Process ab, welcher ihre Entstehung veranlasst hat, und braucht daher hier nicht wiederholt zu werden.

Kommt die Verschwrung zum Stillstand, ehe die Cornea in grossem Umfange zerstrt oder perforirt worden ist, so erfolgt meistens die Ersetzung des Substanzverlustes durch ein neugebildetes Gewebe, welches unter gnstigen Umstnden, so klar werden kann, dass es bei gewhnlichem Tageslicht nicht wahrnehmbar ist.

Bei focaler Beleuchtung kann man indessen immer nachweisen, dass die neugebildeten Gewebsschichten die Durchsichtigkeit der normalen Hornhautsubstanz nicht erreichen, ja es kann sogar eine auffllige Herabsetzung der Sehschrfe, durch solche nur bei focaler

Belichtung sichtbare Trübungen bedingt werden. Häufig ist übrigens das Narbengewebe so dicht, dass es durch seine helle Färbung auffällt.

Nicht immer entspricht die Gewebsneubildung genau der Grösse des Verlustes; sie kann zu gering ausfallen, wie bei den Hornhautfacetten, sie kann aber auch exceediren, und hügelige Prominenzen bilden, ja sie sogar auch der Fläche nach grösser ausfallen als der ursprüngliche Substanzverlust. Die Gewebsmasse, welche aus dem Geschwürsgrunde emporwächst, findet nämlich manchmal am Rande des Geschwürs die vordere elastische Lamelle noch ihres Epithelüberzuges beraubt, und kann sich dann auf derselben weiter ausbreiten, als der ursprüngliche Umfang des Geschwürs betrug, bis sie an der Grenze der noch vorhandenen Epithelien anlangt. Erfolgt nun die Regeneration der Epithelialschicht, so wird auch das neugebildete Gewebe von derselben überwachsen. Auf diese Weise kommen manche jener Fälle zu Stande, in welchen man bei der anatomischen Untersuchung eine neugebildete Gewebsschicht zwischen dem Epithel, und der vorderen elastischen Lamelle findet. Grössere dichte Hornhautnarben sind nicht selten mit bleibenden Gefässen durchzogen.

Kommt ein Hornhautgeschwür zur Perforation, so hängt der weitere Verlauf hauptsächlich von der Grösse und Lage der Perforationsöffnung ab. Zunächst fliesst der humor aqueus aus, Iris und Linse legen sich an die hintere Hornhautfläche an. Bei kleinen perforirenden Geschwüren kann sich im Verlauf einiger Tage, die Perforationsstelle schliessen, die vordere Kammer stellt sich wieder her, und das Geschwür heilt mit Hinterlassung einer mehr oder weniger sichtbaren Narbe.

Häufig kommt es zu einer Verklebung der Iris mit der inneren Geschwürsöffnung (vordere Synechie): bei der Wiederherstellung der vorderen Kammer, wird dann die mit der Cornea verwachsene Stelle der Iris nach vorn gehoben, oder wenn die Verwachungsstelle sehr klein ist, wird manchmal nur ein Theil des Irisstroma fadenförmig ausgezogen, während die Iris im übrigen in ihrer Lage bleibt. In frischen Fällen gelingt dann sogar mitunter durch anhaltende Atropinmydriasis, die völlige Loslösung der vorderen Synechie.

Bei etwas grösserer Perforationsöffnung, fällt gewöhnlich die Iris vor, und verklebt mit den Wundrändern. Der prolabirte und allen äussern Schädlichkeiten ausgesetzte Iristheil, kann jetzt anschwellen oder auch in eitrige Entzündung gerathen, was der Ausgangspunkt eitriger Irido-Choroiditis werden kann.

Meistens wird die prolabirte Iris durch die Ansammlung des

humor aqueus blasenförmig ausgedehnt, wodurch ein Hereinziehen immer neuer Nachbartheile der Iris in den Vorfall bedingt werden kann. Im weiteren Verlauf des Vernarbungsprocesses können geblähte Irisvorfälle wieder abgeglättet werden, häufig aber erweist sich das Narbengewebe dazu nicht stark genug, und es kommt daher eine ectatische Narbe zu Stande (Staphyloma partiale).

Aehnlich ist der Verlauf, wenn die ganze Cornea zerstört wurde. Die Iris liegt jetzt bloss, wird mit einer neugebildeten Gewebsschicht überzogen, und nebst dieser ebenfalls zunächst vorgewölbt. Später kann sich die Narbe abflachen, oder sie bleibt ectatisch (Staphyloma totale).

Die therapeutischen Indicationen, welche durch diese Vorgänge gegeben werden, bezwecken zunächst, den mit dem Durchbruch des Geschwüres verbundenen Nachtheilen möglichst vorzubeugen. Zeigt sich bei ausgedehnteren Ulcerationen der Geschwürsgrund vorgewölbt, so ist Perforation mit Sicherheit zu erwarten, und es ist dann dafür zu sorgen, dass 1) die Perforationsstelle so klein als möglich anfällt, um vordere Synechie oder Prolapsus Iridis zu vermeiden, und dass 2) der Abfluss des humor aqueus in schonender Weise geschehe. Platzt der Geschwürsgrund plötzlich und in grosser Ausdehnung, so wird mit dem gewaltsam vorstürzenden humor aqueus nicht nur die Iris herausgetrieben, sondern es kann auch Luxation der Linse oder Ruptur ihrer Kapsel erfolgen.

Beiden Indicationen lässt sich durch die künstliche Perforation im Geschwürsgrunde, mit langsamem Ablassen des humor aqueus genügen. Die Nachbehandlung besteht in ruhiger Lagerung des Patienten, Atropin und Druckverband. Dieselben Mittel sind auch nach spontan eingetretener Perforation indicirt. Geblähte Irisvorfälle kann man dabei anfänglich sich selbst überlassen, flachen sie sich aber im Verlauf von 8—14 Tagen nicht durch Narbencontraction ab, so wird die Abtragung nothwendig, um der Entwicklung eines Staphyloma partiale vorzubeugen. Stark prominente, geblähte Irisvorfälle, ist es am einfachsten mittelst der Cooper'sches Scheere an ihrer Basis abzukappen: erhebt sich der Vorfall dagegen allmählig über das Niveau, so stösst man ein schmales Messer an der Basis des Vorfalls durch, trennt damit die Hälfte oder etwas mehr ab, fasst den so gebildeten Zipfel mit einer feinen Hakenpincette, und vollendet nun die Abtragung der andern Hälfte mit ein oder zwei Scheerenschnitten.

Das hin und wieder noch empfohlene Betupfen der Irisvorfälle mit Argent. nitricum odern andern Substanzen, ist ein sehr unsicheres Verfahren und der Abtragung in keiner Weise vorzuziehen.

Eine besondere Erwähnung verdienen noch, gewisse selten und

meistens bei bejahrten, schlecht genährten Individuen vorkommen. Hornhautverschwärungen, welche unscheinbar beginnen, aufhellen, ziemlich reactionslos verlaufen, aber unaufhaltsam zur Zerstörung der Cornea führen. Man bemerkt zunächst einen Substanzverlust am Hornhautrand, welcher sich langsam vergrössert, und entweder am Hornhautrand entlang in Gestalt einer Furche sich ausbreitet, endend aber auch das Centrum derselben zerstört, oder gleich von vorn auf ein allmählig über die Fläche der Cornea vorrückt.

Die obern Schichten der Cornea zerfallen, ohne dass eitrige Infiltration, weder am Rande noch im Grunde des Geschwürs zu bemerken ist. Die tiefen Schichten bleiben gewöhnlich intact und durchscheinend; jedoch kann Perforation der Hornhaut ebenso eintreten als ausbleiben. Allmählig entwickelt sich eine Narbenbildung vom Hornhautrande aus, und endlich wird die ganze Oberfläche der Cornea in eine glatte vascularisirte Narbe verwandelt.

Hornhaut-Trübungen.

Als Hornhauttrübungen bezeichnet man, die nicht weiter umwandlungsfähigen Residuen, welche nach Verschwärungen oder Infiltrationen der Cornea zurückbleiben können.

Der Einfluss, den sie auf das Sehvermögen ausüben, hängt zunächst ab, von ihrer Lage innerhalb oder ausserhalb des Pupillargebietes. Es ist dabei zunächst zu bedenken, dass das Pupillargebiet der Cornea, d. h. derjenige Theil ihrer Oberfläche, durch welchen Lichtstrahlen in die Pupille gelangen können, etwas grösser ist als die Pupille selbst, denn das vom fixirten Punkte ausgehende Strahlenbündel, nimmt bereits durch die Lichtbrechung in der Cornea eine convergente Richtung an. Hornhauttrübungen, welche ausserhalb des Pupillargebietes liegen, bewirken daher keine Störungen, während wenn das ganze centrale Sehen dienende Pupillargebiet, undurchsichtig wird, offenbar von allen in der Sehaxe gelegenen Objecten, keine Netzhautbilder zu Stande kommen können; das directe Sehen ist dann also aufgehoben. Ist unter diesen Verhältnissen ein Theil der Hornhautperipherie noch durchsichtig, so ist immerhin noch ein excentrisches Sehvermögen möglich, wenn nämlich von excentrisch gelegenen Objecten noch Bilder auf der Netzhaut zu Stande kommen können. Beim monocularen Sehen mit dem betreffenden Auge, findet dann eine excentrische Fixation statt, deren Richtung durch den Ort der noch durchsichtigen peripherischen Hornhautstelle bedingt wird; liegt dieselbe z. B. oben, so wird ein gerade aus gelegenes Object, mit nach unten

weichender Sehaxe betrachtet. Beim binocularen Sehen wird davon kein Gebrauch gemacht, und noch weniger entsteht etwa, wie man früher annahm, aus dieser Ursache Schielen.

Hornhauttrübungen dagegen, welche kleiner sind als das Pupillargebiet würden, wenn sie vollständig undurchsichtig, und nicht mit Krümmungsanomalien complicirt wären, nur einen ganz geringen Einfluss auf das Sehvermögen ausüben. Eine blosse Verkleinerung des Pupillargebiets, z. B. beim Sehen durch eine kleine Oeffnung, thut bekanntlich der Sehschärfe keinen Abbruch. Nun aber sind Hornhauttrübungen zunächst nicht vollkommen undurchsichtig, und in Folge dessen, wird das auf sie auffallende, und zum Theil sie durchdringende Licht, nach allen Richtungen hin diffus zerstreut, nicht nur in der Richtung nach aussen, wodurch sie eben dem Beschauer sichtbar werden, sondern auch nach innen, nach der Retina hin. Dieselbe wird daher mit diffusem Licht übergossen, was die Deutlichkeit des Sehens beeinträchtigen muss.

Indessen zeigt es sich doch, dass auf dieses Moment weniger Gewicht zu legen ist, als auf die Unregelmässigkeiten der Krümmung und Lichtbrechung, welche eine störende Undeutlichkeit der Netzhautbilder bewirken. Schon auf pg. 55 wurden Hornhauttrübungen als eine häufige Ursache des unregelmässigen Astigmatismus genannt.

Denken wir uns die Cornea aus einer Anzahl kleinerer Theile von verschiedener Krümmung und verschiedenem Lichtbrechungsvermögen zusammengesetzt, so werden dem entsprechend auch die Brennweiten derselben verschieden sein. Jeder Theil entwirft sein eignes Bild, welches mit denen der andern Theile mannigfach interferirt, und diese Unregelmässigkeit wird noch grösser werden, wenn nicht nur die Brennweiten, sondern auch die optischen Axen dieser verschiedenen Theile von einander abweichen. Beides ist beim unregelmässigen Astigmatismus durch Hornhautflecke, in der That, der Fall, und lässt sich ophthalmoscopisch nachweisen.

Fixirt man bei der Untersuchung im aufrechten Bild, irgend einen scharf gezeichneten Theil des Augenhintergrundes, etwa ein Netzhautgefäss, und macht dann kleine Bewegungen des Kopfes, so dass die Sehlinie des Beobachters, abwechselnd verschiedene neben einander liegende Stellen der Cornea des untersuchten Auges schneidet, welche verschiedenen Brechzustand und verschiedene Centrirung besitzen, so ist eine auffallende Scheinbewegung des ophthalmoscopischen Bildes die nothwendige Folge. Noch deutlicher wird dies bei der Untersuchung im umgekehrten Bild, wenn man mit dem Convexglas

kleine Bewegungen ausführt, z. B. bei Fixation eines Retinalgefässes in senkrechter Richtung auf den Verlauf desselben.

Gerade wie die Netzhautbilder, so ist bei unregelmässigem Astigmatismus auch das ophthalmoscopische Bild des Augenhintergrundes aus mehreren Nebenbildern zusammengesetzt, deren Ort durch die Bewegungen des Convexglases, ihrer verschiedenen Lage wegen, in ungleichmässiger Weise geändert wird. Dem Beobachter macht sich dies durch eine auffallende Scheinbewegung des ophthalmoscopischen Bildes, oder wenn z. B. der Sehnerv fixirt wird, durch einen auffallenden Wechsel in der Form desselben bemerklich.

Endlich kann man noch auf eine sehr einfache Weise den schädlichen Einfluss abschätzen, welchen Hornhauttrübungen auf das Sehvermögen ausüben, nämlich durch die ophthalmoscopische Beleuchtung mit einem lichtschwachen Spiegel, d. h. einen foliirten Planspiegel, oder spiegelnden Glasplatten nach Helmholtz. Unregelmässiger Astigmatismus verräth sich dann bei kleinen drehenden Bewegungen des Spiegels dadurch, dass eine und dieselbe Stelle der Hornhaut bald hell bald dunkel erscheint.

Die von Hornhauttrübungen veranlassten Störungen, lassen sich in der Regel verringern, durch den von Donders*) angegebenen stenopäischen Apparat, welcher das ganze Auge bis auf eine enge, runde oder schlitzförmige Oeffnung bedeckt. Schon durch Verminderung der das Auge treffenden Lichtmenge erweitert sich die Pupille, was es dem Patienten erleichtert, den Dioptr so zu halten, dass die besten Stellen des Pupillargebietes zum Sehen benutzt, und die störendsten möglichst ausgeschlossen werden.

Trotz der mitunter recht erheblichen, durch stenopäische Apparate erreichbaren Besserung des Sehvermögens, ist es doch selten ausführbar, dieselben als Brillen tragen zu lassen, weil dabei das Gesichtsfeld zu klein ausfällt, und nur durch Drehungen des Kopfes, nicht durch die Bewegung des Auges, im Raume bewegt werden kann. Am besten lassen sie sich noch zum Lesen benutzen.

Therapie. So lange die entzündlichen Processe, welche die Hornhauttrübung veranlassten noch andauern, ist die geeignete Behandlung derselben, zugleich das Mittel die Aufhellung der Trübungen zu befördern. Bestehen dagegen letztere fort, als Residuen völlig abgelaufener Vorgänge, so ist auch auf eine Klärung nicht weiter zu hoffen. In manchen Fällen, in welchen das Pupillargebiet von dichten Trübungen eingenommen, die Peripherie aber klar ist, liegt dann eine Indication für die Iridectomy vor. Wenn die Iris

*) Arch. f. Ophth. I. 1. pg. 291.

ihre normale Beweglichkeit bewahrt hat, so lehrt uns die Atropin-mydriasis, was sich ungefähr durch die Iridectomy wird erreichen lassen, freilich wirft sich dann für manche Fälle die Frage auf, ob eine andauernd unterhaltene, und zweckmässig dosirte Atropinmydriasis nicht der Iridectomy vorzuziehen sein dürfte.

Entschliesst man sich zur Iridectomy, so ist es immer zweckmässig, dieselbe möglichst klein auszuführen und ihren Ort sehr sorgfältig da zu wählen, wo die Hornhaut am klarsten ist; häufig genug sieht man nämlich nachher, auf dem schwarzen Hintergrund der neugebildeten Pupille Trübungen, welche vorher auf dem weniger dunkeln Hintergrund der Iris nicht nachweisbar waren.

Nur selten ist eine operative Entfernung von Hornhautflecken möglich. In einem von Bowman*) beschriebenen Fall, hatte sich eine, aus phosphorsauren und kohlensauren Kalk zusammengesetzte Ablagerung, unter dem unveränderten Epithel der Cornea, im Laufe mehrerer Jahre, anscheinend ohne Entzündungserscheinungen entwickelt, und liess sich mit grossem Vortheil für das Sehvermögen von der Cornea abschaben.

Eine eigenthümliche bei chronischer Irido-Choroiditis vorkommende Hornhauttrübung, welche gewöhnlich bandförmig, im horizontalen Meridian quer über die Cornea wegzieht, wird bei jener Krankheit ihre Erwähnung finden.

Das Hornhaut-Staphylom.

Wenn durch Ulceration die ganze Cornea, oder der grösste Theil derselben zerstört, und die Iris blossgelegt wurde, so wird die letztere zunächst mit neugebildetem Gewebe überzogen, und nebst diesem durch den sich dahinter ansammelnden humor aqueus nach vorn gedrängt. Im weiteren Verlauf kann sich das Narbengewebe abflachen und fest verheilen, oder auch unter dem Einfluss neuer entzündlicher Reizungen erweichen, und wieder vorgewölbt werden; auch kann sich dieser Vorgang mehrfach wiederholen.

Es entwickelt sich dann schliesslich, eine aus der Lidspalte hervorstechende Geschwulst, welche von den Lidern nur mit einer gewissen Spannung bedeckt werden kann. Sowohl der durch das Staphylom unterhaltene Reizzustand, als die dadurch bedingte Entstellung indiciren die operative Entfernung.

Mit einem an der Basis des Staphyloms durchgeführten Staarmesser trägt man zunächst die eine Hälfte ab, fasst dann dieselbe

*) Lectures pg. 119.

mit einer Hakenpincette, und vollendet die Abtragung mittelst einer auf die Fläche gekrümmten Scheere. Ist die Linse noch vorhanden, so ist sie zugleich zu entfernen.

Der durch die Operation gesetzte Substanzverlust, ist natürlich so gross, wie die Basis des abgetragenen Staphyloms, und kann unter einem Druckverband der spontanen Heilung überlassen werden.

Um indessen die Heilung zu beschleunigen, hat Critchett*) vorgeschlagen, die Wunde durch Suturen zu vereinigen, welche natürlich vor der Abtragung des Staphyloms eingelegt werden müssen.

Critchett führte deshalb zunächst 5 gekrümmte Nadeln unter der Basis des Staphyloms durch, dann wurde dasselbe abgetragen und die Suturen geschlossen. Da in den meisten Fällen von Staphylom, die Basis desselben etwa der Corneo-Scleragrenze entspricht, so müssen die Suturen durch den Ciliarkörper gelegt werden, was wegen der Gefährlichkeit aller Verletzung desselben seine Bedenken hat, und zwar um so mehr, wenn die Fäden, welche ja doch, wie ein fremder Körper wirken, längere Zeit liegen bleiben. Knapp**) machte daher den Vorschlag, mit den Suturen lediglich die Conjunctiva zu fassen. Am einfachsten verfährt man in der Weise, dass man etwa 4 Fäden, oberhalb und unterhalb des Staphyloms, in die Conjunctiva einlegt: der in verticaler Richtung über das Staphylom hinwegziehenden Theil jedes Fadens, wird dann bei Seite geschoben, das Staphylom abgetragen, die Linse entleert, die Suturen geschlossen, und ein Druckverband angelegt. Meistentheils heilt die so vereinigte Wunde per primam intentionem, die Suturen können der spontanen Abstossung überlassen, oder nach einigen Tagen entfernt werden. In einigen Fällen erfolgt, sowohl nach dieser, wie nach allen andern Staphylomoperationen eitrige Choroiditis und führt zu Phtisis bulbi, was den Heilungsverlauf in die Länge zieht, gewöhnlich auch lebhaft Schmerzen verursacht, und einen zum Tragen eines künstlichen Auges weniger vortheilhaften Stumpf hinterlässt.

Häufig findet übrigens dieser Ausgang der Staphylomoperation, seine Erklärung in den Verhältnissen des operirten Auges. Vor jeder Staphylomoperation sollte man sich deshalb überzeugen, ob ein guter Lichtschein vorhanden ist. Ist dies nicht der Fall, so sind jedenfalls erhebliche intraoculare Erkrankungen, meistens Sehnervenexcavation vorhanden. Die Staphylomabtragung veranlasst dann leicht, wegen der plötzlichen Aufhebung des intraocularen Druckes, starke Choroidealblutungen, welche so erheblich werden können, dass die sämt-

*) Ophth. hosp. rep. IV, 1.

**) Arch. f. Ophth. B. XIV. 1. pg. 273.

lichen Contenta des Auges herausgedrängt werden. Unter allen Umständen aber erfolgt dann Panophthalmitis, ein langwieriger und schmerzhafter Heilungsverlauf und endlich erhebliche Verschrumpfung des Stumpfes. Durchschnittlich dürfte es daher zweckmässiger sein, in solchen Fällen lieber gleich von vorn herein, die Exstirpatio bulbi vorzunehmen.

Die anatomische Untersuchung weist im Staphylom ein Narbengewebe nach, welches an seiner vorderen Fläche mit einem mehrschichtigen Epithelüberzug versehen ist, während es an seiner intraocularen Fläche von dem Reste des Irisgewebes, meistens aber nur vom Uvealblatt derselben überzogen wird. Das Irisstroma nämlich geht in der Verwachsung mit der neugebildeten Narbensubstanz bis auf einige geringe Pigmentreste unter. Vordere und hintere elastische Membran fehlen im Bereiche des Staphyloms vollständig. Reste des Hornhautgewebes, welche etwa am Rande stehen geblieben sind, zeigen die vordere elastische Lamelle kurz abgebrochen, die hintere vielfach gefaltet und zusammengerollt, in das Narbengewebe eingeschlossen. Genau denselben Befund zeigen auch flache nicht ectatische Hornhautnarben.

Die Dicke der staphylomatösen Narben ist verschieden, meistens sind sie dünn, sie kommen aber bis zu etwa 2—3 Mm. Dicke vor.

Partielle Staphylome entstehen dadurch, dass nach Destruction der Cornea die Iris vorfällt, durch Ansammlung von humor aqueus vorgebaucht, und auch durch die nachfolgende Vernarbung nicht auf das zukömmliche Niveau zurückgeführt wird.

Während bei grossen Hornhautsubstanzverlusten, sich die Entstehung eines totalen Hornhautstaphyloms nicht immer verhindern lässt, sollte bei kleineren Geschwüren, welche etwa nur $\frac{1}{3}$ oder noch weniger der Hornhaut zerstören, eine staphylomatöse Vernarbung nicht vorkommen, sondern immer durch eine rechtzeitige Abtragung des Irisvorfalls verhütet werden. Geschieht dies nicht, kommt es zur Entwicklung einer bleibenden ectatischen Narbe, so leidet sehr bald auch die Krümmung der noch durchsichtigen Hornhaut in störendster Weise.

Die Abtragung eines partiellen Staphyloms, geschieht auf dieselbe Weise, wie die eines grösseren Irisvorfalls oder des Totalstaphyloms; nur ist es hier nicht wohl möglich, die Wunde durch Conjunctivalsuturen zu schliessen, da ein grosser Theil derselben stets von durchsichtigem Hornhautgewebe begrenzt wird. Nur manchmal kann man die Wunde durch eine solche Suture etwas verkleinern. Entwickelt sich nach der Abtragung, das partielle Staphy-

lom von Neuem, so liegt der Grund häufig darin, dass die Linse luxirt ist, und mit ihrem Rande gegen die Narbe andrängt. Lässt sich dieser Zustand bei der Abtragung des Staphylom erkennen, so ist es das beste die Linsenkapsel zu öffnen und die Linse zu entleeren.

Vielleicht noch mehr als totale Staphylome, haben die partiellen die Neigung sich mit glaucomatöser Drucksteigerung und Sehnervenexavation zu compliciren. Sobald sich Anzeichen dieser Complication entdecken lassen, ist die Iridectomy indicirt.

Als Hornhautfistel bezeichnet man das anhaltende Ausfliessen des humor aqueus, aus einer kleinen Oeffnung der vorderen Kammer. Ausnahmsweise geschieht dies nach Verletzungen oder Operationen an der Corneoscleralgrenze, über welchen die Conjunctiva verheilt, während die Cornealwunde an einer kleinen Stelle offen bleibt. Es erfolgt dann Ansammlung des humor aqueus unter der Conjunctiva.

Häufiger bleibt Fistel der vorderen Kammer nach Hornhautgeschwüren zurück.

Selbst bei sehr kleinen perforirenden Hornhautgeschwüren, lässt die Wiederherstellung der vorderen Kammer, manchmal sehr lange auf sich warten, der humor aqueus sickert anhaltend aus, die Iris und die Linse bleiben der innern Hornhautfläche anliegend. Dann und wann erfolgt ein oberflächlicher Verschluss der Fistel, es sammelt sich etwas humor aqueus an, aber noch ehe die vordere Kammer ihre normale Füllung wieder erreicht, öffnet sich die Fistel von Neuem. Auch nach endlicher Verheilung der Fistel, kann sie auf Grund geringer Reizzustände wieder aufbrechen.

Dieser Zustand scheint sich hauptsächlich dann zu entwickeln, wenn die Iris der Perforationsöffnung des Geschwürs adhärirt.

Die Behandlung hat meistens zunächst die Mittel fortzusetzen, welche durch das Hornhautgeschwür indicirt waren. Manchmal sieht man die Fistel sich erst schliessen, nachdem das bis dahin gebrauchte Atropin angesetzt wurde. Ein gewisser Grad von Anspannung der mit der Fistelöffnung verwachsenen Iris, scheint also die Verheilung zu begünstigen; wahrscheinlich beruht auch hierauf die von Zehender*) in einem Fall constatirte Heilwirkung des Calabarextracts. Einen Fall von schon lange bestehender Hornhautfistel, in welchen alle andern Mittel fehlschlügen, konnte ich dadurch zu einem dauernden Verschluss bringen, dass ich ein feines Häkchen in die äussere

*) Klin. Monatsbl. VI. pg. 35.

Fistelöffnung einlegte, dieselbe dann emporzog und mit der Scheere abtrug.

Hornhautfistel kann lange Zeit bestehen, ohne besonderen Schaden anzurichten, doch ist während der ganzen Dauer eine sorgsame Beobachtung des Sehvermögens und besonders des Gesichtsfeldes nöthig, da in manchen Fällen, ohne auffallende äussere Veränderungen, eine rasche glaucomatöse Erblindung durch Sehnervenexcavation vorkommt.

Bläschenbildung auf der Cornea, kommt vor in sonst ganz normalen Augen, und ohne vorgängige Entzündungserscheinungen; häufiger bei bereits längere Zeit erkrankten Augen. Hauptsächlich sind es parenchymatöse Keratitis, chronische Iritis und Glaucom, in deren Verlauf diese Bläschen beobachtet wurden. Die Bläschen bestehen lediglich in einer Abhebung des Epithels von der vorderen elastischen Lamelle, und sind manchmal prall gespannt, in andern Fällen schlaff, so dass ihre Form durch Verschiebung der Epithelialdecke verändert werden kann.

Die Beschwerden sind ungefähr die eines, die Cornea irritirenden fremden Körper, die Beseitigung gelingt meistens leicht, durch Punction der Bläschen. Ausnahmsweise jedoch macht der Process sehr hartnäckige Recidive. v. Hasner*) brachte einen derartigen Fall, nur durch Abtragung der vorderen Hornhautlamellen, an der, mit der recidivirenden Bläschenbildung behafteten Stelle der Cornea zum Stillstand.

Keratoconus.

Keratoconus nennt man eine Formveränderung der Cornea, bei welcher dieselbe ihre regelmässige Krümmung dadurch einbüsst, dass ihr Centrum eine spitze Vorwölbung erleidet. Die Cornea ist an dieser Stelle erheblich verdünnt, häufig bis auf $\frac{1}{4}$ ihres Dicken-
durchmessers am Rande; in einem von Hulke**) untersuchten Fall, nahm an dieser Verdünnung auch die vordere elastische Lamelle Theil, während dagegen die Descemet'sche Membran unverändert war.

Die Verdünnung und Vorwölbung des Hornhautcentrums entsteht ganz allmählig, und zwar anfänglich bei vollständiger Klarheit der Cornea. Später gesellt sich, eine leichte graue Trübung an der Spitze der Prominenz hinzu, als deren Ursache eine Schicht dicht gedrängter, länglicher Kerne, unmittelbar unter der vorderen elastischen Lamelle, und eine Umwandlung des Hornhautgewebes, in ein Netzwerk kern-

*) Klinische Vorträge pg. 196.

**) Ophthalm. Hosp. Rep. II. pg. 155.

*) *Wigger, Augenkrankheiten.*

haltiger Fasern, mit eingestreuten Nestern grösserer, ovaler spindel-förmiger Zellen von Hulke gefunden wurde.

Der Anfang der Krankheit fällt meistens in die Zeit zwischen dem 15. und 25. Jahre, sie kann sich aber ebensogut früher oder später entwickeln. In der Regel werden beide Augen nach einander, und gewöhnlich in verschiedenem Grade befallen. Die Ausdehnung des Hornhautcentrum kann in jedem Stadium stationär werden, aber auch, obwohl selten, nach längerem Stillstand neue Fortschritte machen. Auch in den höchsten Graden, kommt es niemals zu Berstung oder Verschwärung der Cornea. Eine Steigerung des intraocularen Druckes findet dabei nicht statt, das verdünnte Centrum der Cornea weicht lediglich den normalen Druckkräften.

Die optischen Consequenzen bestehen darin, dass das Vorrücken und die stärkere Krümmung des Hornhautcentrum, Myopie erzeugt, wobei aber gleichzeitig, durch die völlige Unregelmässigkeit der Hornhautkrümmung, die Netzhautbilder so unregelmässig werden, dass die Sehschärfe in hohem Grade beeinträchtigt wird. Die Beschwerden sind also im Allgemeinen, die der Myopie und Amblyopie.

Solche Patienten sind häufig noch im Stande, gewöhnliche Druckschrift zu lesen, weil sie dieselbe fast unmittelbar ans Auge halten müssen, und dabei zugleich sehr grosse Netzhautbilder gewinnen; eine Verbesserung des Sehens für die Ferne, ist dagegen durch Concavgläser, nur in ganz geringem Grade möglich.

Die Diagnose ist sehr leicht, wenn das Uebel einen gewissen Grad erreicht hat, die eigenthümliche Formveränderung der Cornea, ist dann kaum zu verkennen. Geringere Grade sind, wegen des damit verbundenen unregelmässigen Astigmatismus, mit dem Augenspiegel ohne Mühe nachweisbar.

Es ist ersichtlich, dass keine Art von medicamentöser Behandlung die Restitution der normalen Hornhautkrümmung erwarten lässt. Auch die operativen Hülfsmittel sind ziemlich beschränkt.

Die ursprünglich von v. Graefe*) vorgeschlagene Iridectomy dürfte in den meisten Fällen, mehr schaden als nützen, da mit der Grösse der Pupille, auch die der Zerstreuungskreise auf der Retina zunimmt.

Bowman**) machte deshalb den Vorschlag, das Pupillargebiet durch die Iridodesis***) zu verlagern, oder durch zwei solche, an

*) Arch. f. Ophth. IV. 2. 271.

**) Ophthalm. Hosp. Rep. II. pg. 166.

***). Die Operation der „Iridodesis“ wurde von Critchett (Ophth. Hosp. Rep. I. pg. 220) angegeben, zu dem Zwecke, die Pupille mit Erhaltung ihrer Beweglichkeit zu verlagern. Der Sphincter Iridis musste also geschont, nicht, wie bei Iridectomy excidirt

diametral entgegengesetzten Punkten des Hornhautumfanges ausgeführte Operationen, die Pupille in einen schmalen verticalen Schlitz zu verwandeln. Doch auch dadurch werden die optischen Nachtheile der ganz unregelmässigen Hornhautkrümmung, welche nach wie vor, alle Theile des Pupillargebiets beherrscht, nicht ausgeglichen; nur die durch die Verengerung des Pupillargebiets bedingte Verkleinerung der Zerstreuungskreise kommt in Betracht.

Eine Verbesserung der Hornhautkrümmung endlich, suchte v. Graefe*) zu erreichen, durch Provocirung eines Ulcerationsprocesses im Centrum derselben. Es wird zu diesem Zweck, auf der Spitze des Keratoconus ein flacher Substanzverlust angelegt, indem ein schmales Messer bis in die mittleren Schichten der Cornea vorgestossen, 1 bis 2 Mm. weit in der Substanz fortgeführt, und dann ausgestochen wird. Der so gebildete kleine Lappen, wird mit einer feinen Hakenpincette gefasst, und mit der Scheere an der Basis abgetragen. An einem der nächsten Tage, wird der kleine Substanzdefect mit mitigirtem *Argentum nitricum* geätzt, und dies alle 3 bis 4 Tage wiederholt, bis ein hinlänglich intensiver localer Infiltrationsprocess im Gange ist.

Das Geschwür heilt endlich mit einer Narbe, durch deren Contraction die abnorme Krümmung der Cornea verringert wird.

Eine Verbesserung des Sehvermögens ist erst nach Ablauf der traumatischen Keratitis zu erwarten, worüber immerhin ein Zeitraum von 2 bis 3 Monaten vergeht.

Eine zu beträchtliche Grösse der Cornea bei vollkommener Durchsichtigkeit, kommt in seltenen Fällen als angeborener Zustand vor.

Verletzungen der Cornea.

Fremde Körper, welche ohne in die Hornhaut einzudringen derselben nur oberflächlich anhaften, werden in Folge des Reizzustandes, welchen sie veranlassen, gewöhnlich bald entfernt, manchmal aber

werden. Zu diesem Zweck wird am Hornhautrand dicht an der Sclerotica, eine schmale Oefnung angelegt, die Iris nicht weit von ihrer Ciliarinsertion entfernt, mit der Pincette gefasst, nach aussen gezogen und mit einem Faden umschnürt, um die spontane Zurückziehung des kleinen Prolapsus zu bindern.

Die Operation würde in der That für manche Zwecke den therapeutischen Indicationen in vorzüglicher Weise entsprechen, wenn sie nicht leider die Gefahren der Iridocyclitis und der sympathischen Erkrankung des andern Auges mit sich brächte.

*) *Arch. f. Ophth.* XII. 2. pg. 216.

kommt es doch vor, dass solche Gegenstände längere Zeit auf der Oberfläche der Cornea sitzen bleiben, und eine chronische Entzündung unterhalten. Am häufigsten scheint dies zu geschehen, mit den Schalen kleiner Samenkörner (Hirse Korn etc.), doch sind auch Insectenflügel, Fragmente feiner vegetabilischer Membranen u. s. w., als lange auf der Cornea haften gebliebene Körper, beobachtet worden.

Die Entfernung aller dieser Gegenstände, geschieht am einfachsten durch Abstreifen mit dem Daviel'schen Löffel.

Viel häufiger geschieht es, dass z. B. kleine Eisensplitter, nicht selten in glühendem Zustand, Glas- oder Steinsplitterchen, Pulverkörner u. s. w., welche die Cornea treffen, in die Substanz derselben eindringen.

Gewöhnlich ist es sehr leicht, den fremden Körper zu sehen; schwierig wird es nur dann, wenn ein sehr kleiner, dunkler fremder Körper, in der Nähe des Hornhautcentrums fest sitzt, so dass er sich von dem dunklen Hintergrund der Pupille nicht abhebt; aber auch dann gelingt die Diagnose leicht mit Hilfe der focalen Beleuchtung.

Die Entfernung, der in die oberflächlichen Hornhautschichten eingedrungenen Fragmente, geschieht am besten mittelst einer flach gekrümmten Staarnadel, während gleichzeitig, durch Daumen und Zeigefinger der linken Hand, die Lidspalte geöffnet gehalten wird. Bei sehr unruhigen Patienten, kann es nothwendig werden, einen Lidhalter einzulegen, und das Auge mit einer Hakenpincette zu fixiren.

Beim Vorhandensein eines starken Reizzustandes, empfiehlt es sich, nach der Ausgrabung des fremden Körpers, einen Tropfen Atropinlösung einzuträufeln.

Dringen fremde Körper, z. B. grössere Metallfragmente, Stein- oder Glassplitter u. s. w., durch die Cornea, bis in die vordere Kammer vor, so veranlassen sie Iritis, und wenn sie in Contact mit der Linse kamen, auch Cataracta traumatica.

Das zweckmässigste Verfahren ist dann, in möglichster Nähe des fremden Körpers, am Hornhautrande die vordere Kammer mit einem Lanzenmesser oder mit dem schmalen Staarmesser zu eröffnen, und mit einem Häkchen oder einer Pincette, die Entfernung zu versuchen. Sitzt der eingedrungene Splitter in der Iris fest, so ist die Iridectomie gewöhnlich unvermeidlich.

In der Regel, indessen pflegen fremde Körper, welche einmal die Cornea durchdringen, auch durch die Iris und Linse nicht aufgehalten zu werden, sondern bis in die Tiefe des Augenhintergrundes ihren Weg fortzusetzen.

Oberflächliche Verletzungen der Cornea mit stumpfen Werkzeugen.

bedingen manchmal nur einen umschriebenen Epithelialverlust, welchen man am besten dadurch erkennt, dass man das Spiegelbild eines Fensters, über den Rand des Substanzverlustes gleiten lässt.

Gewöhnlich ist mit diesen Verletzungen, ein starker Reizzustand verbunden: Atropin und kalte Umschläge, oder wenn dies nicht genügt der Druckverband, sind die geeigneten Heilmittel.

Kleine oberflächliche Substanzverluste der Cornea, nehmen gewöhnlich bald eine hell-graue Färbung an, und zeigen sich bei focaler Beleuchtung, von einer oberflächlichen, diffusen, mattgrauen Trübung umgeben. Der Process kann sofort in Heilung übergehen, oder der Substanzverlust erfährt eine mehr gelblichweisse Verfärbung, und gewöhnlich zeigen sich dann, auch in der Tiefe der Cornea eigenthümliche, bei focaler Beleuchtung deutlich hervortretende, strichförmige, graue, etwa 2 bis 3 Mm. lange Trübungen.*) Bei von Anfang an, zweckmässiger Behandlung nehmen diese Verletzungen fast ohne Ausnahme einen günstigen Verlauf. Ruhiges Verhalten, antiphlogistische Diät, kühle Umschläge und Atropin sind in der Regel genügend. Vernachlässigung der Krankheit, führt leicht zu eitriger Keratitis.

Auch ganz leichte Verletzungen der Cornea, hinterlassen manchmal eine eigenthümliche Form recidivirender Keratitis. Auf leichte oder überhaupt nicht nachweisbare Veranlassungen hin, tritt derselbe Symptomencomplex auf, wie bei traumatischer Keratitis: leichte Lid-schwellung, starkes Thränen, Schmerzen im Auge, oder auch in das ganze Verbreitungsgebiet des Trigemini ansstrahlend, Empfindlichkeit gegen Licht, Verengerung der Pupille, Injection der Conjunctiva sclerae mit starker Hyperämie der dichtgedrängt zum Hornhautrand verlaufenden, feinen conjunctivalen Gefässe. Auf der Cornea findet sich eine kleine graue, manchmal geschwellte Trübung, mit oder ohne Abstossung des Epithels. Auffallend ist häufig die Geringfügigkeit der sichtbaren Hornhautveränderungen, im Vergleich zur Intensität der Entzündungserscheinungen. Die Behandlung ist zunächst die der traumatischen Keratitis; bei lange anhaltendem Reizzustand passen lauwarne Umschläge besser als kalte. Zur Nachbehandlung empfiehlt sich Einstäuben von Calomel längere Zeit fortsetzen zu lassen.

Ähnliche Fälle von Narbenkeratitis, kommen übrigens auch bei nicht traumatischen Narben vor.

*) Dieselben tiefliegenden grauen strichförmigen Trübungen, kommen nicht nur bei traumatischer Keratitis, z. B. auch im Heilungsverlauf fast aller Operationswunden in der Cornea vor, sondern auch sehr häufig, bei überhaupt allen Processen heftiger Keratitis, und können daher nicht als eine eigne Krankheitsform aufgefasst werden. Sie verschwinden in der Regel spurlos.

Perforirende Verletzungen der Cornea sind ihrer Natur nach äusserst verschieden; in der Regel handelt es sich bei den zufälligen Verletzungen, um mehr oder weniger grössere und gequetschte Wunden. In den meisten Fällen erfolgt sofortiger Abfluss des humor aqueus, und wenn die Wunde nicht zu klein ist, auch Vorfall der Iris. Häufig ist zugleich Verwundung der Linse und Kataracta traumatica vorhanden.

Absolut ruhiges Verhalten. Atropin und Druckverband sind durchschnittlich die zuerst vorliegenden Indicationen bei perforirenden Hornhautwunden. Ist Prolapsus Iridis eingetreten, so ist es nur selten, und nur während der ersten Stunden nach der Verletzung möglich, denselben zu reponiren. Es ist am zweckmässigsten in der Chloroform Narcose, die Reposition durch reibende Bewegungen mittelst des obern Lids zu versuchen, allenfalls kann man auch darauf ausgehen, durch gelinden Druck mit einem Daviel'schen Löffel den im Prolapsus vorhandenen humor aqueus, in die vordere Kammer zu entleeren, und dann die Repositionsversuche von Neuem aufnehmen. Gelingt die Reposition nicht, so ist der Vorfall mit der Scheere abzutragen.

Die durch Verwundungen angeregten Entzündungszustände, können theils zu mehr oder weniger ausgedehnter Zerstörung der Cornea, theils aber auch zu tieferen intraocularen Entzündungen, (Irido-Choroiditis traumatica) mit Ausgang in Eiterung und Phtisis bulbi, oder in Erblindung mit Entwicklung von Scleralstaphylomen Veranlassung geben.

Am gefährlichsten sind die Wunden, welche den Hornhautrand an seiner Verbindung mit der Sclera, und zugleich den Ciliarkörper treffen, weil sie die Gefahr einer sympathischen Erkrankung, des andern Auges mehr als andere Verletzungen mit sich führen.

Verletzung der Cornea durch chemisch wirkende Schädlichkeiten. Verbrennungen durch geschmolzene Metalle, durch Mineralsäuren, durch ungelöschten Kalk u. s. w., sind meistens sehr gefährlicher Natur. Häufig handelt es sich dabei, um ausgedehnte Verletzungen, welche nicht nur einen grossen Theil der Cornea, sondern auch der Conjunctiva einnehmen, und deshalb in der Regel ein Symblepharon hinterlassen. In der verletzten Stelle der Cornea entwickelt sich häufig eine eitrige Entzündung, welche sich auf die ganze Hornhaut, oder auch auf die Iris und Choroidea ausbreiten, und dadurch Panophthalmitis verursachen kann. Aber auch bei günstigerem Verlauf bleibt oft in Folge der intensiven traumatischen Keratitis eine Trübung des nicht direct beschädigten Hornhauttheils zurück.

Geschwülste der Cornea haben ihren Sitz, meistens auf der Hornhautgrenze, und greifen häufig, theils in die Conjunctiva, theils in die Sclera über.

Es sind zunächst zu erwähnen, die angeborenen Dermoide; welche von Hanfkorn bis Erbsengrösse vorkommen, und nicht selten mit Haaren besetzt sind. Werden sie störend, so zieht man die Geschwulst mit der Hakenpincette an, und trägt sie mit dem Staarmesser ab.

Cancroide dieser Gegend können ebensowohl von der Conjunctiva, als von der Cornea ausgehen.

Auch Melanome und Melanosarcome des äussern Auges, finden sich vorwiegend an der Hornhautgrenze. *)

Die Therapie besteht in möglichst frühzeitiger Abtragung.

Der Greisenbogen, arcus senilis, gerontoxon, ist kaum zu den pathologischen Affectionen zu rechnen, da er im höheren Alter constant vorkommt. Die am Hornhautrand sichtbare, hellere Färbung beruht auf fettiger Degeneration, sowohl der Intercellularsubstanz, als der Hornhautkörperchen.

*) Virchow Geschwülste II. pg. 122. u. 279.

Krankheiten der Sclera.

Scleritis und Episcleritis. Die Entzündung des episcleralen und scleralen Gewebes characterisirt sich durch circumscriphte Hyperämie und Schwellung eines, gewöhnlich einige Millimeter vom Hornhautrande entfernten Bezirkes.

Die Hyperämie, anfänglich hellroth, wird im Verlaufe der Zeit dunkler, mit einer violetten Nuance, während die Schwellung bald flach ist, und allmählig ins Niveau der Sclera übergeht, bald circumscripirt und in Gestalt eines etwa linsengrossen Hügels aufgesetzt erscheint. Im letzteren Falle hat die Affection grosse Aehnlichkeit mit breit phlytänulärer Conjunctivitis, von der sie sich aber dadurch unterscheidet, dass das Infiltrat seinen Sitz nicht in, sondern unter der Conjunctiva hat.

In günstig verlaufenden Fällen, ist der weitere Verlauf der, dass die Schwellung allmählig, im Verlaufe mehrerer Wochen oder Monate sich verflacht, und dabei von dem violetten Farbenton, in einen schiefergrauen, und endlich in einen bleifarbenen Fleck übergeht, welcher weiterhin vollständig verschwindet, oder in Gestalt einer etwas missfarbigen Stelle zurückbleiben kann.

Man kann eine einfache, complicirte Scleritis unterscheiden von einer, mit Keratitis und Iritis complicirten Form. Die Beschwerden sind bei einfacher Scleritis meist nicht bedeutend, manchmal indessen wird die acute Periode von ziemlich lebhaften Schmerzen begleitet. Der Ablauf der Krankheit in den einzelnen Entzündungsherden, erfordert gewöhnlich einen Zeitraum von 4 bis 6 Wochen, doch kann die Gesamtdauer des Processes, dadurch in die Länge gezogen werden, dass mehrere Anfälle von Episcleritis an verschiedenen Stellen einander folgen.

Häufig scheint eine besondere Prädisposition, der Krankheit zu Grunde zu liegen, und dann auch zu Recidiven Veranlassung zu geben.

Anfänglich ist eine ableitende Behandlung, leichte Abführungen u. s. w. indicirt; bei lebhaften Schmerzen im Auge, und überhaupt im progressiven Stadium der Entzündung, sieht man manchmal von Atropin sehr gute Erfolge. Genügt dies nicht, so sind lauwarne Umschläge, oder trockene Wärme, auch Morphininjectionen in der Supra-orbitalgegend, eventuell einige Blutegel in der Schläfengegend zu empfehlen. Im späteren Verlaufe, wird durch Calomeleinpulverung die Resorption der Exsudate befördert.

Einfache, nicht complicirte Scleritis, kann demnach, theils durch Schmerzhaftigkeit, theils durch langsamen Verlauf, und durch Recidive lästig werden, erlaubt aber dennoch durchschnittlich eine gute Prognose. Dagegen ist die mit Keratitis und Iritis complicirte Form eine sehr gefährliche Krankheit.

Meistens tritt in diesen Fällen die Scleritis, gleich von vornherein unter intensiveren Erscheinungen auf. Nachdem während einiger Tage, überhaupt die Erscheinungen einer heftigen Augenentzündung ohne bestimmte Localisation, und starke Injection der Conjunctiva in ihrer ganzen Ausdehnung, heftiges Thränen, Schmerzen u. s. w. vorausgegangen, entsteht eine deutliche Anschwellung der Sclera, welche entweder einen grösseren, oder geringeren Theil des Hornhautumfanges einnimmt, oder halbkugelige, livid graurothe Erhebungen bildet; auch mehrere solcher Anschwellungen kommen vor. Nach einigen Tagen entwickelt sich in einer benachbarten Stelle der Cornea, eine grau-weiße undurchsichtige Infiltration, welche sich bis zum Hornhautcentrum oder darüber hinaus erstrecken kann, während die benachbarten Partien der Cornea, eine rauchige Trübung zeigen. Diese Entzündungsherde in der Sclera und Cornea, sind sowohl spontan, als bei leiser Berührung schmerzhaft.

Die gleichzeitige Betheiligung der Iris, zeigt sich durch Verwachsungen des Pupillarrandes mit der Linsenkapsel.

In jeder Beziehung ist diese complicirte Form der Scleritis, eine schwerere Erkrankung, als die einfache. Die einzelnen Entzündungsanfälle sind schmerzhafter und langwieriger, die Recidive sind häufiger, und können endlich zu Erblindung führen. Die grössere Intensität des Entzündungsprocesses in der Sclera, veranlasst nicht selten, eine Verdünnung der befallenen Stellen, welche dann in Folge ihrer verminderten Resistenz vorgebuchtet werden, und ein Staphyloma sclerae darstellen. Der ganze vordere Abschnitt der Sclera, kann auf diese Weise ausgedehnt, und mit einer Anzahl dunkler, prominenter etwa erbsengrosser Höcker besetzt werden. Manchmal nimmt auch die Cornea, an dieser Ausdehnung und Vergrösserung der vorderen Augapfelhälfte Theil.

In andern Fällen, in welchen die Verdünnung des vorderen Abschnittes der Sclera, eine mehr gleichmässige ist, nimmt das Auge eine birnförmige Gestalt an, so dass die Cornea weiter nach vorn ragt, als die des andern Auges.

Die einmal grau-weiss infiltrirten Stellen der Cornea, hellen sich nicht wieder auf: es bleiben dichte helle Flecke zurück, welche bei häufigen Recidiven kaum irgend eine vollkommen klare Hornhautstelle zwischen sich lassen. Endlich werden, durch vollständige Verwachsung des Pupillarrandes mit der Linsenkapsel, alle mit Iritis chronica verbundenen Gefahren herbeigeführt.

Die Therapie verlangt in der progressiven Periode des Processes, ein antiphlogistisches und ableitendes Verfahren; locale Blutentziehungen, kalte Umschläge, Ableitungen durch Abführmittel u. s. w. Atropin ist gleich von vornherein, und so lange anzuwenden, als die entzündlichen Erscheinungen fortdauern. In den späteren Krankheitsperioden, nach Ablauf des Reizzustandes, thun gewöhnlich Calomel-Einpulverungen, oder auch schwache Salben von Quecksilberpräcipitat (1 pCt.) gute Dienste. Ist der Pupillarrand der Iris vollständig, oder nahezu vollständig mit der Linsenkapsel verwachsen, so empfiehlt sich die Iridectomie, um die aus diesem Zustand hervorgehenden Gefahren abzuwehren.

Staphylom der Sclera.

Das sogenannte Staphyloma post. Scarpae und die wirklichen circumscriphten Scleralectasien, welche am hintern Umfang des Auges vorkommen, sind bereits pg. 23 u. 35 erwähnt worden. Wir haben hier also nur noch die Staphylome der aequatorialen und vorderen Partien der Sclera zu betrachten.

Es erheben sich hier mehr oder weniger scharf abgegrenzte, dunkel bläuliche Hügel über das Niveau der Sclera, welche ebenso wohl isolirt, als in grösserer Anzahl neben einander stehen können. Letzteres ist z. B. manchmal der Fall, im Umfang der Cornea, welche sich dann von einem mehr oder weniger vollständigem Kreise solcher Wülste umgeben zeigt, kann in ähnlicher Weise aber auch in den aequatorialen Theilen des Bulbus vorkommen.

Von den Krankheiten, welche zur Entwicklung solcher Staphylome führen können, haben wir jene Formen von Scleritis bereits erwähnt, welche mit Infiltration der Hornhaut und mit Iritis verbunden sind.

Es kann ferner beim Narbenstaphylom der Cornea, die Ausdehnung und Formveränderung, welche das die Hornhaut ersetzende

Narbengewebe erleidet, bis auf die angrenzenden vorderen Scleralpartien sich erstrecken. Die sonst gewöhnlich vorhandene Einsenkung an der Basis des Staphyloms fehlt vollständig, der ganze vordere Umfang des Auges erscheint nach vorn zugespitzt, und das Staphylom geht daher schliesslich, ohne scharf markirte Grenze, in die aequatorialen Theile der Sclera über. Stets handelt es sich dabei, um tief desorganisirte Augen, in welchen zugleich meistens durch Steigerung des intraocularen Druckes, Sehnervenexcavation eingetreten ist.

Choroiditis ist wohl die häufigste Ursache der Scleralstaphylome. Es sind hier besonders diejenigen Formen von Choroiditis zu nennen, welche sich an Iritis mit vollständigen Abschluss des Pupillargebiets, an traumatische Iridochoroiditis, und an die spätesten Stadien des Glaucom anschliessen.

In allen diesen Fällen ist meistens, neben dem Staphyloma sclerae, Erblindung durch Sehnervenexcavation vorhanden.

Auch intraoculare Geschwülste, können Anlass der Staphylombildung werden, theils durch consecutive Choroiditis, theils dadurch, dass durch die Geschwulst selbst, die Sclera hervorgetrieben wird.

Endlich kommen Fälle vor, und zwar sowohl angeboren, als erst später, und in Verbindung mit irgend einer der eben genannten Erkrankungen, in denen das Auge ziemlich gleichmässig, in allen Durchmesser zunimmt, und welche deshalb als *Hydrophthalmos* oder *Buphthalmos* bezeichnet werden. Auch die Cornea nimmt dann gewöhnlich an der allgemeinen Ausdehnung Theil, und wird zugleich flacher. Meistens ist völlige Erblindung vorhanden, ausnahmsweise aber findet sich dabei neben hochgradiger Myopie noch ein leidliches Sehvermögen.

Im Bereich des Staphylom, sind gewöhnlich Sclera, Choroidea und Retina fest miteinander verwachsen. Einige Fälle sind allerdings bekannt, in welchen die Sclera von den unterliegenden Membranen abgehoben war, die Regel aber bildet die gleichzeitige Ausdehnung und Atrophirung aller drei Häute. Die Retina wird dabei in ein indifferentes bindegewebiges Netzwerk verwandelt, und manchmal zugleich mit neugebildetem Pigment durchsetzt.

Die consecutive Atrophie der Choroidea, beginnt meistens mit Veränderungen der Pigmentzellen des Choroidalstroma; dieselben entfärben sich und verschwinden nach und nach. Bald fängt auch die Choriokapillaris an zu atrophiren, während gleichzeitig das Pigmentepithel, theils sein Pigment verliert, theils in verschiedener Weise unregelmässig wird. Auch die grösseren Gefässe obliteriren und schliesslich bleibt von der Choroidea nichts übrig, als die feinsten Fäserchen, welche als sogenanntes elastisches Netzwerk einen Theil

des Choroidalstroma ausmachen, die Glaslamelle und ein unvollständiger und unregelmässiger Pigmentüberzug. Auch diese Gewebsreste können endlich noch verschwinden, so dass nichts weiter als eine dünne, structurlose, durchsichtige Membran zurückbleibt. Im Gegensatz hierzu stehen Fälle, in welchen gleichzeitig mit der Ausdehnung der Choroidea eine Gewebsneubildung in derselben Statt zu finden scheint. Während man nämlich in Folge der Dehnung eine Verengerung der Gefässcaliber in der Choriokapillaris, eine Verbreiterung ihrer Intervascularräume, und ein Auseinanderrücken der einzelnen Epithelien, allenfalls mit Vergrösserung ihrer Flächenausdehnung, erwarten sollte, und in der Regel auch findet, kommen doch auch Befunde vor, in denen gerade das Gegentheil geschieht. Die Gefässe der Choriokapillaris sind von normaler, oder mehr als normaler Weite, ihre Intervascularräume enger, die Pigmentepithelien klein, und in regelmässiger Weise neben einander gruppiert.

Staphylome in der Gegend des Ciliarkörpers, welche bis an den Hornhautrand reichen, führen in der Regel zu Zerstörung der Zonula und Luxation der Linse.

Häufig ist eine Lostrennung der Iris vom Ciliarkörper vorhanden, so dass die staphylomatöse Ausbuchtung sich zwischen beide einschiebt, in andern Fällen bleibt der normale Zusammenhang zwischen Iris und corpus ciliare erhalten, und die Firsten der Ciliarfortsätze finden sich vor dem Staphylom.

Die therapeutischen Indicationen sind sehr beschränkt. Das Sehvermögen ist meistens vollständig vernichtet, und auch ein noch vorhandener Rest bietet keine Aussicht auf Besserung.

Eine Indication zu operativen Eingriffen kann herbeigeführt werden, durch die Befürchtung einer sympathischen Affection des andern Auges, besonders bei Scleralstaphylomen aus traumatischer Ursache, und durch anhaltende Schmerzhaftigkeit des ectatischen Auges. Das einzige Mittel, welches unter solchen Umständen auf Erfolg rechnen lässt, ist die Enucleation des Auges.

Manchmal liegt bei völlig erblindeten Augen, der Wunsch vor wenigstens eine cosmetische Verbesserung zu erreichen, d. h. die Möglichkeit zu schaffen, ein künstliches Auge zu tragen. Und doch ist dieser Indication nicht leicht zu genügen. Staphylomoperationen nach Art der beim Hornhautstaphylom auseinander gesetzten Verfahren, führen in diesen hochgradig desorganisirten Augen, leicht zu intraocularen Hämorrhagien und Panophthalmitis, welche nach einem schmerzhaften und langwierigen Verlauf, gewöhnlich einen sehr verkleinerten Stumpf zurücklässt.

Andererseits hinterlässt auch die Enucleation unter diesen Um-

ständen leicht Verhältnisse, welche für das Tragen eines künstlichen Auges sehr ungünstig sind. War nämlich eine bedeutende Ectasie des Bulbus vorhergegangen, so ist das orbitale Fettzellgewebe stark reducirt, weshalb sich der Conjunctivalsack stärker in die Orbita zurückzieht als sonst. Das künstliche Auge, erhält dann nur eine äusserst mangelhafte Beweglichkeit, und sitzt ausserdem häufig so unbequem, dass viele solche Patienten schliesslich vorziehen, lieber ganz darauf zu verzichten.

Aus diesen Gründen hat v. Graefe*) den Versuch gemacht, einen mässigen Grad von Phtisis bulbi, durch eine künstlich eingeleitete eitrige Choroiditis zu erzielen.

Ein gewöhnlicher, doppelter seidener Faden, wird durch den Glaskörper in der Weise durchgezogen, dass eine 8—10 Mm. breite Brücke, der Umhüllungshäute in die Sutura eingeschlossen ist. Der Faden wird, lediglich um ihn festzuhalten, in einen lockern Knoten geschlungen. Man darf den Faden nicht durch die allzuverdünnten Partien der Umhüllungshäute ziehen, weil dort die gewünschte eitrige Entzündung zu schwer zu Stande kommt. Sobald eine beginnende eitrige Choroiditis sich durch deutliche Schwellung der Conjunctiva sclerae, und erschwerte Beweglichkeit des Auges ankündigt, soll der Faden entfernt, und der Verlauf der Entzündung durch warme Umschläge, oder Kataplasmen erleichtert werden.

Sind irgend welche Anzeigen vorhanden, welche eine sympathische Affection des andern Auges befürchten lassen, so kann natürlich dieses Verfahren nicht in Frage kommen, da dann ausschliesslich die Exstirpatio bulbi indicirt ist.

*) Arch. f. Ophth. IX. 2 pg. 105.

Krankheiten der Iris.

Iritis gehört zu den wichtigsten Krankheiten des Auges, sowohl wegen des traurigen Ausganges, den sie in manchen Fällen nimmt, als wegen der Sicherheit, mit welcher dieselbe in der überwiegenden Mehrzahl der Fälle einer rechtzeitigen Kunsthülfe weicht.

Das typische Bild dieser Krankheit, und zugleich die häufigste Form derselben ist diejenige, welche man als Iritis idiopathica bezeichnen kann.

Die entzündlichen Erscheinungen sind manchmal, während des ersten Entstehens so gering, dass sie dem Patienten entgehen, welcher erst durch eine leichte Undeutlichkeit des Sehens, und durch die Unmöglichkeit anhaltend zu arbeiten, auf sein Leiden aufmerksam wird.

Bald aber stellt sich eine tiefsitzende, die Cornea umgebende Injection ein, welche aus dichtgedrängten, kurzen, radiär zum Hornhautrand gerichteten Gefässstämmchen zusammengesetzt ist. Allmählig breitet sich die Hyperämie auch auf die oberflächlichen Conjunctivalgefässe aus. Schmerzen sind ebenfalls, gewöhnlich nicht gleich von Anfang an vorhanden, sondern treten mit grösserer Intensität erst dann auf, wenn die Entzündung ihren Höhepunkt erreicht, stehen überhaupt bei idiopathischer Iritis in ziemlich genauem Verhältniss zur Heftigkeit der Entzündung.

Sie beschränken sich gewöhnlich nicht auf das Auge, sondern erstrecken sich zugleich, auf die Supraorbitalgegend, oder über das Verbreitungsgebiet der sensibeln Trigeminasäste; sie exacerbiren gewöhnlich des Nachts, und können eine ganz unerträgliche Intensität erreichen.

Heftiger Thränenfluss pflegt die Schmerzanfälle zu begleiten.

Ebenfalls in ziemlich genauem Verhältniss zur Intensität der Entzündung, steht eine Trübung der Cornea, welche anfänglich, und in leichteren Fällen, sich nur durch den verminderten Glanz des Auges, und durch die dem Patienten auffällige leichte Verschleierung des Sehens verräth, und bei focaler Beleuchtung manchmal nur durch den

Vergleich mit dem andern Auge nachweisbar ist. Bei intensiverer Entzündung ist die graue rauchige Trübung der Cornea schon mit blossen Augen zu sehen; bei focaler Beleuchtung und Loupenvergrösserung, erscheint dann die Epithelialfläche der Hornhaut mit punktförmigen Unebenheiten übersät; während in den mittleren und tieferen Schichten, manchmal kurze, graue, strichförmige Trübungen sichtbar werden.

In der Iris macht sich eine Farbenveränderung bemerklich, und zwar zuerst im circulus minor, welcher eine dunklere Färbung annimmt, dann im circulus major, welcher in blauen Augen grün wird, bei dunkler Iris eine Beimischung von Roth erhält. Die Verfärbung ist aller Wahrscheinlichkeit nach, auf eine Durchtränkung mit Blutfarbstoff zu beziehen, dafür spricht wenigstens die Beobachtung, dass dieselbe Farbenveränderung auch ohne eine Spur von Iritis, lediglich in Folge von subconjunctivalen Blutergüssen auftreten kann. (Am häufigsten geben Schieloperationen Veranlassung, diese Beobachtung zu constatiren.)

Dieselbe hellgrüne Verfärbung der Iris, kann aber auch, besonders bei Choroiditis mit Glaskörperhämorrhagien, ihren Grund haben in einer gelblichen Farbe des humor aqueus, wenigstens sieht man unter diesen Umständen nicht selten, sofort mit dem Ausfliessen des Kammerwassers (bei Iridectomy oder Punction der Cornea), die hellgrüne Verfärbung der Iris verschwinden, und die normale Farbe wiederkehren.

Das wichtigste Symptom der Iritis, sind die Verwachsungen des Pupillarrandes mit der Linsenkapsel, welche bei focaler Beleuchtung mit Leichtigkeit zu erkennen, und wenn irgend ein Zweifel besteht, durch Atropin völlig deutlich zu machen sind. Indem der Pupillarrand sich nach der Peripherie zurückzieht, bleiben die Stellen an denen derselbe mit der Linsenkapsel verklebt ist zurück, wodurch die Pupillaröffnung, eine auffallend unregelmässige Form erhält.

Frische Synechien lösen sich dann, gewöhnlich mit Hinterlassung einiger Pigmentkörnchen von der Kapsel ab, bei schon lange bestehenden Verwachsungen, ist dies nur selten der Fall. Obgleich also hintere Synechien nur durch Iritis entstehen, kann man im gegebenen Fall, wenn die Diagnose der Iritis, nicht noch durch andere Zeichen erwiesen wird, doch darüber in Zweifel bleiben, ob man es mit einem zur gegenwärtigen Affection gehörenden Symptom, oder mit den Residuen eines längst abgelaufenen Processes zu thun hat.

Die bei Iritis auftretende Beweglichkeitsbeschränkung der Iris, rührt hauptsächlich auf das Vorhandensein dieser Synechien zu bezu-
gen sein. Die Iris bleibt anfänglich, so lange noch keine

Synechien vorhanden sind, beweglich, und bewegt sich später, so viel als die Verwachsungen es erlauben.

Nur in den heftigsten Formen idiopathischer Iritis kommt es zu einem Erguss gallertig-fibrinös aussehender Exsudate ins Pupillargebiet, oder zu Hypopyonbildung.

Die Ursachen dieser Form der Iritis, sind häufig rheumatischer Natur, und in solchen Fällen ist die Bezeichnung Iritis rheumatica ganz am Platze; häufig aber ist eine Krankheitsursache überhaupt nicht mit Sicherheit nachzuweisen.

Der Verlauf der Krankheit, ist in der Mehrzahl der Fälle, und bei von Anfang an zweckmässiger Behandlung der Art, dass in Zeit von 4 bis 6 Wochen, Heilung erreicht wird. In milden Fällen kann die Krankheitsdauer kürzer sein, andererseits aber kann durch Recidive der völlige Ablauf der Entzündung in die Länge gezogen werden.

Die Behandlung der idiopathischen Iritis ist eine sehr einfache. Abgesehen von der selbstverständlichen Schonung des Sehvermögens, Schutz des Auges gegen allerhand Schädlichkeiten, wie blendendes Licht, Rauch etc., ruhigem antiphlogistischem Verhalten u. s. w., ist das unentbehrliche, meistens aber auch das einzige überhaupt notwendige Mittel, schwefelsaures Atropin in 1 pCt. Lösung. Dasselbe muss von Anfang an, (etwa alle 5 Minuten ein Tropfen) ins Auge eingeträufelt werden, bis das überhaupt herstellbare Maximum der Mydriasis erreicht ist, weiterhin wird nur so viel Atropin instillirt, als nöthig ist, um die Pupille erweitert zu erhalten.

Verwachsungen zwischen Linsenkapsel und Pupillarrand, welche noch nicht länger als etwa eine Woche bestehen, pflegen sich dabei abzulösen; ältere Verwachsungen werden zwar noch gedehnt, aber gewöhnlich nicht mehr zerrissen.

Häufig macht die Entzündung, so bald einmal, eine genügende Atropinwirkung erreicht ist, eine sehr deutliche Remission, und verläuft von nun an ununterbrochen zur Heilung. In heftigeren Fällen kehren trotz vollständiger Mydriasis, doch noch starke Schmerzanfälle, besonders des Nachts wieder, manchmal mit gleichzeitiger Exacerbation sämmtlicher Entzündungserscheinungen, mit Zunahme der Gefässhyperämie, heftigem Thränen, stärkerer Hornhauttrübung und Wiederverengerung der vorher stark erweiterten Pupille.

Gegen die Schmerzanfälle empfiehlt sich warmes Verhalten, Bedecken des Auges, und der ganzen Gesichtshälfte mit Watte, oder bei sehr heftigen Schmerzen subcutane Morphininjectionen in die Supraorbitalgegend.

Auch die Application von Blutegeln an die Schläfe zeigt manchmal einen deutlichen Einfluss auf die Schmerzen.

Der idiopathischen Iritis sehr nahe steht eine Krankheitsform, welche sich in ihren einzelnen Anfällen gar nicht, in ihrem ganzen Verlaufe, nur durch ihre häufigen Recidive, von der ersteren unterscheidet. Solche Patienten werden unbestimmte Zeit lang, in monatelangen oder längeren Intervallen von einer bald mehr, bald weniger heftigen Iritis befallen; gewiss ist es also nicht zu verwundern, wenn dieselben in der Regel mit einer Anzahl iritischer Synechien behaftet bleiben. Und doch liegt nur diese Thatsache der ziemlich allgemein angenommenen Behauptung zu Grunde, dass das Zurückbleiben der Synechien, die Ursache der Recidive sei.

Die Möglichkeit eines derartigen ursächlichen Zusammenhangs lässt sich natürlich nicht ableugnen, die Menge der Individuen indessen, welche trotz reichlicher hinterer Synechien, nicht an recidivirender Iritis leiden, ist denn doch eine zu grosse, als dass man ohne Weiteres den mechanischen Einfluss der Synechien, als Ursache der Recidive beschuldigen könnte, und andererseits kommen Fälle vor, in welchen sich die Recidive, als ganz unabhängig von den Synechien erweisen. Ich habe Patienten gesehen, welche auf beiden Augen mit zahlreichen Synechien behaftet, lange Zeit nur auf dem einen von recidivirender Iritis befallen wurden, bis plötzlich, ohne ersichtliche Veranlassung, die Krankheit, das bisher befallene Auge verliess, um auf dem andern mit derselben Hartnäckigkeit aufzutreten. Endlich habe ich Fälle constatiren können, welche von Anfang an zweckmässig mit Atropin behandelt, keine Synechien zurückbehielten, und dennoch von häufigen Recidiven nicht verschont wurden, ohne dass irgend eine nachweisbare Ursache, wie z. B. Syphilis vorlag.

Die Ursachen der Iritisrückfälle lassen sich häufig nicht mit Sicherheit feststellen. Syphilis kann zu Grunde liegen, doch folgen sich bei syphilitischer Iritis die Rückfälle, in der Regel in kürzerer Zeit hintereinander. Erkältungen werden häufig von den Patienten als Ursachen angegeben. In manchen Fällen scheinen Circulationsanomalien in der Nasenschleimhaut den Iritisanfällen vorauszugehen, und mit ihnen in Zusammenhang zu stehen.

In allen diesen Fällen ist, soweit nicht etwa durch die aetiologischen Momente, besondere Indicationen nahegelegt werden, jedes einzelne Recidiv nach den oben angegebenen Regeln zu behandeln.

So lange die Synechien vereinzelt stehen, und sich zwischen ihnen breitere, frei bewegliche Theile des Pupillarrandes befinden, t recidivirende Iritis die Gefahr der Erblindung nicht mit sich,

die Sache wird aber sehr ernsthaft, sobald eine ringförmige Verwachsung des Pupillarrandes mit der Linsenkapsel sich ausbildet.

Diese totale Verwachsung des Pupillarrandes, kann bei vernachlässigter, oder irgend wie gemisshandelter acuter Iritis, sofort zu Stande kommen; die Entzündungserscheinungen sind dann gewöhnlich sehr hochgradig, und neben den oben erwähnten Symptomen auch noch ein Erguss grauer, fibrinös aussehender Gerinnungsmassen ins Pupillargebiet vorhanden. Gleichzeitig zeigt sich die Peripherie der Iris nach vorn gedrängt. Durch energische Anwendung von Atropin (1 bis 2 pCt.), kann es aber immerhin noch gelingen, die Verwachsungen zu sprengen, und die damit verbundenen Gefahren zu beseitigen.

Häufiger kommt die ringförmige Verwachsung des Pupillarrandes, durch chronische recidivirende Iritis zu Stande. Der Pupillarrand zeigt sich durch einen mehr oder weniger breiten, grauen Streifen neugebildeten Gewebes der Linsenkapsel angeheftet, die Pupille erheblich verengert, und entweder ohne weitere Auflagerungen, oder mit einem neugebildeten Gewebe bedeckt, in welchem die microscopische Untersuchung zahlreiche Pigmentzellen, und häufig auch Blutgefässe nachweist.

So lange auch nur noch ein ganz kleiner Theil des Pupillarrandes frei bleibt, und die Communication zwischen vorderer und hinterer Kammer unterhält, bleibt die Iris in ihrer normalen Lage, sobald jedoch die ringförmige Verwachsung des Pupillarrandes vollständig abgeschlossen wird, entwickeln sich die ernstesten Gefahren für das Auge. Durch Ansammlung von Flüssigkeiten in der hinteren Kammer, zwischen Linsenkapsel und Iris, wird die Peripherie der letzteren nach vorn getrieben, so dass der Pupillarrand kraterförmig eingesunken erscheint. Die Vortreibung der Irisperipherie geschieht gewöhnlich nicht in gleichmässiger, sondern in unregelmässig hügeliger Weise, theils deshalb, weil die Iris immer einzelne weniger dehnbare Gewebszüge enthält, theils aber beschränken sich die Verwachsungen nicht überall lediglich auf den Pupillarrand, sondern erstrecken sich stellenweise von dort aus, auch auf einzelne weiter peripherisch gelegene Stellen des Uvealblattes.

Die in der hinteren Augenkammer angesammelte Flüssigkeit, besteht wahrscheinlich aus humor aqueus mit exsudativen Beimischungen, wenigstens zeigt sie eine gelbliche Farbe, wenn man sie bei der Iridectomie anfließen sieht. Die Iritisanfälle folgen jetzt sehr schnell aufeinander, oder es entwickelt sich ein durch häufige

Exacerbationen verschlimmelter chronischer Entzündungszustand, welcher in der Regel auch auf die Choroidea übergreift. Es kommt auf diese Weise allmählig eine Trübung sämmtlicher brechender Medien zu Stande. Während die acuten Entzündungsanfälle von Hornhauttrübung begleitet werden, tritt bei Ausbreitung der Krankheit auf die Choroidea eine diffuse Glaskörpertrübung ein, und im weiteren Verlauf auch Trübung der Linse.

Indessen hängt der Verfall des Sehvermögens, nicht allein von der Trübung der brechenden Medien ab. Schwere intraoculare Complicationen bleiben bei längerer Krankheitsdauer nie aus. In den meisten Fällen, werden diese Augen abnorm weich und endlich phthisisch, aber auch Steigerung des intraocularen Druckes mit Sehnerven-Excavation kommt vor, und veranlasst dann nicht selten, die schliessliche Entwicklung staphylomatöser Ausbuchtungen der Sclera.

Im Beginne ihrer Entwicklung haben diese Complicationen zur Folge, dass das Sehvermögen weit schlechter ist, als sich aus den optischen Verhältnissen des Pupillargebiets, welche sich ja bei focaler Belenchtung klar übersehen lassen, erklärt. Mit besonderer Genauigkeit ist das Gesichtsfeld zu prüfen, da Defecte desselben stets eine schwere intraoculare Complication, und zwar meistens Druckexcavation des Sehnerven, oder Netzhautablösung voraussetzen.

Von den objectiven Symptomen ist besonders die Resistenz des Auges zu berücksichtigen. Spannungsvermehrung spricht für Sehnervenexcavation, Spannungsverminderung für Netzhautablösung oder für einen leichteren Grad von Phtisis bulbi, welcher mit einer von chronischer Choroiditis abhängigen, entzündlichen Netzhautdegeneration einhergeht.

Eine genauere ophthalmoscopische Diagnose der Complicationen, wird gewöhnlich durch die Verengerung des Pupillargebiets, und durch die Trübung der brechenden Medien erschwert oder verhindert.

Bemerkenswerth ist, dass die hier in Rede stehende Form der Iritis, in der Mehrzahl der Fälle, auf beiden Augen zugleich, wenn auch in verschiedenen Stadien ihrer Entwicklung vorkommt. Es ist sonach nicht unwahrscheinlich, dass irgend welche, nicht genauer bekannte Anomalien, in der Constitution der Patienten, oder auch nur der Augen zu Grunde liegen.

Sobald einmal ringförmige Verwachsung des Pupillarrandes zu Stande gekommen, und die Iris buckelförmig nach vorn getrieben ist, führt die Krankheit, sich selbst überlassen, zu unheilbarer Erblindung.

Durch Atropininstillation ist die feste ringförmige Verwachsung

des Pupillarrandes nicht zu überwinden, und die völlige Unwirksamkeit der früher häufig in Anwendung gezogenen Quecksilbermittel, so wie überhaupt jeder medicamentösen Behandlung dieser Krankheit, ist hinlänglich erwiesen. Das einzige Mittel, welches diese verderbliche Affection wenigstens zum Stillstand zu bringen, im Stande ist, ist die Iridectomie.

Während man früher glaubte, operative Eingriffe, auf diejenigen Fälle beschränken zu müssen, in welchen die Pupille vollständig verschlossen war, und bei der Operation eben nur den Zweck verfolgte, dem Lichteinfall einen neuen Weg zu bahnen, ist es v. Graefe's Verdienst, auch für diejenigen Fälle, in welchen das Pupillargebiet durchsichtig bleibt, den grossen Werth der Iridectomie, und damit das einzige Mittel nachgewiesen zu haben, welches im Stande ist, dem deletären Gange der Krankheit Einhalt zu thun. Die Iridectomie ist stets und dringend indicirt, sobald der Pupillarrand vollständig mit der Linse verwachsen ist, auch wenn dabei noch ein gutes Sehvermögen besteht. Durch längeres Abwarten erreicht man nichts, als dass die Operation später unter ungünstigeren Umständen ausgeführt werden muss. Denn im Allgemeinen ist von der Iridectomie, bei Iridochoroiditis um so weniger zu erwarten, je länger die Krankheit schon gedauert hatte. Besteht sie erst kurze Zeit, so kann man bei einem bereits sehr herunter gekommenem Sehvermögen noch ein gutes Resultat erreichen, besonders wenn die Sehstörung sich aus dem im Pupillargebiet, und in der Hornhaut befindlichen Trübungen erklären liess.

Besteht dagegen eine Disharmonie zwischen der ophthalmoscopischen Durchsichtigkeit der brechenden Medien und dem Sehvermögen, so dass z. B. bei der ophthalmoscopischen Beleuchtung noch ein deutlicher rother Reflex vom Augenhintergrund zu gewinnen ist, während der Patient nicht mehr im Stande ist, Finger zu zählen, oder sind bereits Gesichtsfelddefecte vorhanden, so ist auf eine wesentliche Verbesserung durch die Iridectomie nicht mehr zu rechnen. Eine ebenso vorsichtige Prognose erfordern diejenigen Fälle, in welchen sich Cataract entwickelt hat. Meistens ist dann gleichzeitig eine abnorme Weichheit des Auges, ein leichter Grad von Phtisis bulbi vorhanden. Selbst beim Vorhandensein eines recht guten Lichtscheins, ist unter diesen Umständen in der Regel wenig zu erreichen, da gewöhnlich ausser der Linse, auch der Glaskörper in erheblicher Weise getrübt, und wahrscheinlich auch die Retina nicht intact geblieben ist.

In ganz veralteten Fällen von Iridochoroiditis, kommt es nicht

*) Arch. f. Ophth. B. II. 2. 262.

selten zur Verkalkung der Linse. Die Pupille erscheint dann kreideweiss, oder wenn sich, wie manchmal der Fall ist, vor dem Kalkconcrement innerhalb der Linsenkapsel noch etwas Flüssigkeit befindet, hellgrau gefärbt. Die Iris ist dabei in hohem Grade atrophirt, und fest mit der verkalkten Linse verwachsen. Selbst wenn in solchen Fällen noch ein guter Lichtschein besteht, darf dennoch auf operative Eingriffe nur sehr geringe Hoffnung gesetzt werden.

Bei den grossen Gefahren, welche vollständige Verwachsung des Pupillarrandes mit sich führt, kann man leicht in die Lage kommen, die Iridectomy ausführen zu müssen. in Fällen wo bei ausgedehnter ringförmiger Verwachsung noch eine kleine Stelle des Pupillarrandes frei geblieben ist. Meistentheils ist dies in der Richtung nach oben der Fall, und es ist dann am zweckmässigsten gerade diese Stelle zur Iridectomy zu benutzen. Ist gleichzeitig das Pupillargebiet durch iritische Producte getrübt, oder aus andern Gründen, z. B. durch Hornhautflecke optisch unbrauchbar, und wünscht man deshalb durch die Iridectomy nach oben, zugleich optische Vortheile zu erreichen, so muss man sich darüber Gewissheit verschaffen, ob auch das obere Augenlid für gewöhnlich hinreichend erhoben wird, um die neugebildete Pupille wirklich zur Geltung kommen zu lassen.

Bei festen und schon lange bestehenden ringförmigen Verwachsungen des Pupillarrandes, ist es rathsam bei der Iridectomy auf die Ablösung der Synechien von der Kapsel zu verzichten: da man sonst Gefahr laufen könnte, die Linsenkapsel einzureissen. Man fasst also, nach Eröffnung der vorderen Kammer mit dem Lanzenmesser, die Iris dicht vor dem Pupillarrand, um sie beim Anziehen der Pincette in ihrer Continuität durchzureissen, und den fest mit der Linsenkapsel verwachsenen Pupillarrand zurückzulassen.

Bei buckelförmiger Vortreibung der Irisperipherie, suche man für die Iridectomy diejenige Stelle zu wählen, wo das Lanzenmesser den meisten Spielraum zwischen Iris und Cornea findet. Immerhin ist es auch bei enger, vorderer Kammer besser, den Schnitt mit dem Lanzenmesser, und nicht mit dem zur Cataractoperation üblichen schmalen Messer zu führen. Bei letzterer Schnittführung zeigt die Wunde, wegen der steilen Richtung des Wundkanals viel weniger Tendenz durch den blossen Gegendruck der Wundränder ventilartig zu schliessen, als bei der flachen Schnittführung mit dem Lanzenmesser. Dieser Umstand kann sehr in Betracht kommen, wenn, was nicht gerade selten der Fall ist, gleichzeitig mit Glaskörperverflüssigung auch Defecte in der Zonula vorhanden sind. Langsames Aus-sickern des Glaskörpers, vollständiger Collapsus des Auges und endlicher Ausgang in Phtisis bulbi, kann lediglich als Folge einer

Schnittführung eintreten, welche eine zu leicht klaffende Wunde hinterlässt.

Unter dem Namen der Corelyse hat man verschiedene Operationsmethoden in Vorschlag gebracht, welche den Zweck haben, die Verwachsungen zwischen Iris und Linsenkapsel zu zerreißen. Jedenfalls ist die Operation ausführbar, und sie scheint nicht einmal besonders gefährlich zu sein. Doch hat das Verfahren einen nicht unwesentlichen Mangel, es hat nämlich keine Indicationen. Wenn Synechien überhaupt einen operativen Eingriff indiciren, so ist es die Iridectomy: ist letztere nicht nothwendig, so ist zu operativen Eingriffen überhaupt kein hinreichender Grund vorhanden.

Iritis syphilitica gehört zu den frühzeitigeren Symptomen der secundären Syphilis, und kommt in der Regel gleichzeitig mit Condylomen, oder mit Roseola syphilitica zur Beobachtung.

Bei weitem die meisten Fälle von Iritis, welche gleichzeitig mit andern syphilitischen Erscheinungen zur Beobachtung kommen, unterscheiden sich durch keinerlei anatomische Charactere von der idiopathischen Iritis: nur ausnahmsweise treten gewisse Veränderungen in der Iris auf, welche als specifisch syphilitische Producte aufgefasst werden müssen. Man bezeichnete dieselben früher gewöhnlich als Condylomata Iritis, bis Virchow*) aus dem klinischen Verlauf dieser Bildungen schloss, dass dieselben als gummöse Geschwülste aufzufassen seien. Ein von Colberg**) anatomisch untersuchter Fall, hat diese Ansicht vollkommen bestätigt. Diese Bildungen wachsen aus dem Gewebe der Iris, meistentheils in der Nähe des Pupillarrandes hervor, und erscheinen zunächst als blosse Anschwellung des Parenchyms selbst: erst nach und nach wölbt sich die kleine Geschwulst daraus hervor, in Gestalt eines blass gelblichen oder gelblich röthlichen, leicht durchscheinenden, mit mehr oder weniger deutlichen Blutgefässen durchzogenen Knötchens. Gleichzeitig sind die Zeichen der Iritis vorhanden. (Iritis gummosa). Bei zweckmässiger Behandlung pflegen diese Gummata rasch zu schrumpfen, und sich ins Gewebe der Iris, spurlos oder mit Hinterlassung eines missfarbigen Fleckes, zurückzuziehen.

Manchmal aber wachsen diese Geschwülste manufaltsam, so dass sie die vordere Kammer ganz oder grösstentheils ausfüllen, die Cornea und angrenzende Sclera nach vorn drängen, und endlich durchbrechen. Gleichzeitig nimmt auch die Iritis einen stürmischen Verlauf, gewinnt einen eitrigen Character, so dass es zur Hypopyonbildung kommt.

*) Arch. f. patholog. Anatomie XV. pg. 306.

**) Arch. f. Ophthalm. VIII. 1. 292

und der endliche Ausgang dieser Fälle ist gewöhnlich Phtisis bulbi. Nur sehr selten kommen Gummata der Iris ohne Syphilis vor.

Auch diejenigen Fälle von syphilitischer Iritis, bei welchen keine Gummiknoten vorhanden sind, unterscheiden sich häufig durch den klinischen Verlauf von der idiopathischen Iritis. Häufiger als bei letzterer werden beide Augen, wenn auch nicht immer genau gleichzeitig befallen, die Entzündung ist mehr zu Recidiven geneigt, und endlich treten häufiger, besonders des Nachts heftige Ciliarschmerzen auf, welche zum Unterschied von der idiopathischen Iritis, nicht immer zur Intensität der entzündlichen Erscheinungen im Verhältniss stehen.

Die Prognose der syphilitischen Iritis ist, abgesehen von jenen Fällen schnell wuchernder Gummigewächse, kaum weniger günstig als bei der idiopathischen Form.

Für die Therapie ist zunächst, und unter allen Umständen Atropinmydriasis erforderlich. Bei Iritis gummosa wird man meistens zu einer rasch wirkenden mercuriellen Allgemeinbehandlung zu greifen haben, während in Fällen in denen weder die Iritis an sich, noch die andern syphilitischen Erscheinungen einen bedrohlichen Character zeigen, auch die therapeutischen Indicationen für die Allgemeinbehandlung einen freieren Spielraum finden.

Als Iritis serosa oder Hydromeningitis, bezeichnet man gewöhnlich diejenigen Formen von Iritis, welche mit einer eigenthümlichen Affection der Descemet'schen Membran auftreten. Neben den bereits erwähnten Zeichen der Iritis, welche übrigens ebensowohl in Form einer mässigen, als einer recht intensiven Entzündung vorhanden sein können, entstehen an der hinteren Hornhautwand eine grössere oder geringere Anzahl feiner punktförmiger, grauer Flecke, von denen die grösseren eine schmutzig weissliche Färbung zeigen. Dieselben werden, wie die microscopische Untersuchung nachweist, durch eine Veränderung des Epithels der Descemet'schen Membran verursacht. In einem wegen Iridochoroiditis exstirpirtem Auge fand ich auf der Epithelialfläche der Descemet'schen Membran zahlreiche grauweisse Prominenzen so locker anhaftend, dass ein darüber hinfließender Wassertropfen schon genügte, sie theilweise abzuschwemmen. Die abgespülten Partikeln bestanden aus Detritusmasse mit einzelnen Fettkörnchen, während die an der Descemet'schen Membran sitzen gebliebenen Flecke, sich aus wuchernden, und in Zerfall begriffenen Zellen zusammengesetzt zeigten; ähnliche Veränderungen waren auch in der Umgebung der Flecke, und in weiterer Ausdehnung im Epithel der Membran vorhanden, und erstreckten sich sogar auf die zelligen Elemente, welche dem ligamentum pectinatum aufsitzen.

Da sich nun dasselbe auch in den vorderen Theil des Glaskörpers einsenkt, so ist es begreiflich, dass auch von der Choroides aus, ohne Betheiligung der Iris, das Epithel der Descemet'schen Membran in Mitleidenschaft gezogen werden kann. In einem Falle, z. B. von frischer Choroiditis und Retinitis in der Gegend der macula lutea, mit leichter Trübung des Glaskörpers, sah ich gleichzeitig einen deutlichen obgleich geringen, und unter Atropinbehandlung in etwa 8 Tagen verschwindenden punktirten Beschlag der Descemet'schen Membran ohne dass irgend ein Zeichen von Iritis vorhanden war.

Fälle von Iritis, welche diese Veränderung der Descemet'schen Membran zeigen, sind gewöhnlich hartnäckiger Natur, sehr zu Recidiven geneigt, und häufig auf beiden Augen zugleich vorhanden.

Die Therapie ist dieselbe, wie bei andern Formen von Iritis. Neben der Berücksichtigung eines etwa vorhandenen Allgemeinleidens, ist vor allem Atropin erforderlich. Ausserdem aber empfehlen sich für diese Fälle besonders Ableitungen, z. B. Vesicatore in den Nacken, oder vielleicht am zeckmässigsten, kleine aus 4—5 Baumwollenfäden bestehende Haarseile in der Schläfengegend.

Secundäre Iritis kommt nicht selten vor, als Folgezustand von Entzündungsprocessen, welche in den collateralen Gefässgebieten verlaufen.

Häufig ist sowohl die primäre Entzündung, als die secundäre Iritis sehr heftiger Natur, so dass es dabei öfter als bei idiopathischer Iritis zu Hypopyonbildung kommt.

Es gehören hierher zunächst viele Fälle von Keratitis. Eitrige Keratitis z. B. mit Hypopyonbildung, wird in der Regel von Iritis begleitet, welche dann ebenfalls einen eitrigen Character annehmen kann. Atropin und lauwarne Umschläge sind für diese Fälle die zuerst anzuwendenden Mittel. Wenn dies nicht ausreicht, gelingt es manchmal noch den Process durch die Iridectomy zu sistiren. Gewöhnlich findet man dann das Gewebe der Iris sehr morsch, und ihre Oberfläche mit einer Exsudatschicht bedeckt.

Zu secundärer Iritis geben ferner fast alle Fälle von acuter Choroiditis Veranlassung, und zwar ebenso wohl diejenigen, welche unter stürmischen Erscheinungen zu rascher Erblindung führen, als solche, welche mit einzelnen acuteren Exacerbationen im Ganzen mehr chronisch verlaufen.

Auch zu Netzhautablösung pflegt sich früher oder später Iritis hinzugesellen.

Manchmal wird die Iritis erst durch die vom Choroidalleiden veranlaasste Cataractentwicklung herbeigeführt, welche selbst bei älteren

Individuen häufig mit starker Quellung der Corticalis verbunden ist. Die nach vorn gedrückte Iris, bewegt sich nur mühsam auf der stark gewölbten Linsenfläche, und bald stellen sich dann auch die Zeichen der Iritis ein. Am zweckmässigsten ist es daher, bei dieser Form von Linsenblähung Atropin anzuwenden, sobald die Iris nach vorn gedrängt erscheint.

Diejenigen Formen von Iritis, bei welchen die hinteren Synechien sich nicht auf den Pupillarrand beschränken, sondern die Verklebung zwischen Iris und Linsenkapsel, sich weit nach der Peripherie erstreckt, sind sämmtlich sehr gefährlicher Natur.

Man darf das Vorhandensein ausgedehnter Flächenverklebung stets annehmen, sobald bei gänzlich ausbleibender Atropinmydriasis, und ringsum verwachsenem Pupillarrand die Irisperipherie nicht nach vorn getrieben, der Pupillarrand also auch nicht kraterförmig eingesunken ist. Fast immer entwickelt sich dabei eine Ernährungsstörung des Glaskörpers, welche sich durch diffuse oder flockige Trübung, und Verflüssigung desselben, so wie durch abnorme Weichheit des Auges verräth. Meistens erfolgt auch Trübung der Linse.

Diese Form von Iritis mit ausgedehnter Flächenverklebung, kann sich entwickeln aus den oben erwähnten Fällen, von ringförmiger Verwachsung des Pupillarrandes, indem die ursprünglich hinter der Iris angesammelte Flüssigkeit resorbirt wird; sie kann aber auch, bei raschem Verlaufe, ohne vorausgegangene Flüssigkeitsansammlung direct aus der ringförmigen Verwachsung des Pupillarrandes hervorgehen.

In manchen Fällen bleibt es nicht bei einer einfachen Verklebung zwischen Linsenkapsel und Uvealblatt, sondern die zelligen Elemente desselben gerathen in einen lebhaften Wucherungsprocess, und formiren eine neugebildete, dichte und vascularisirte Membran, welche vom Uvealblatt der Iris auf den Ciliarkörper übergeht, da derselbe Entzündungsprocess, wie in der Iris, auch im corpus ciliare sich entwickelt. Die Krankheit wird deshalb, sobald die Mitbetheiligung des Ciliarkörpers nachweisbar wird, als Irido-Cyclitis bezeichnet.

Die spontan entwickelte Irido-Cyclitis kommt selten vor: ist aber sowohl für das primär erkrankte, als in Bezug auf die sympathische Affection des andern Auges ebenso gefährlich, als die gleich zu erwähnende traumatische Form. Die Pupille ist erheblich verengt, oder durch Exsudatmembranen verschlossen, ist die Iris hellfarbig, so zeigt sich ihre Oberfläche nicht selten mit einer Anzahl dunklerer bräunlicher Punkte übersät, welche, wie ich bei der anatomischen

Untersuchung solcher Fälle gefunden habe, auf eine *circumscribed Rarefaction* des Stroma, und ein davon abhängiges Durchschimmern des Uvealpigmentes zu beziehen sind.

Die Cornea erscheint verkleinert und abgeflacht, weniger durchsichtig als normal, die vordere Kammer ist eng, Iris und Linsensystem sind nach vorn gedrängt. Im späteren Krankheitsverlauf geht die membranöse Neubildung, welche im Uvealblatt der Iris stattfindet, direct auf den Ciliarkörper über; einzelne Stellen der Irisperipherie, können dann, trotz der Vordrängung des Pupillartheiles, durch Schrumpfung der Gewebsneubildung nach dem Ciliarkörper hin zurückgezogen werden. Manchmal sind gleichzeitig auf der Oberfläche der Iris einzelne Gefässe zu erkennen, wahrscheinlich kleine Venen, welche ausgedehnt werden in Folge des gehinderten venösen Rückflusses durch die Ciliartheile.

Die Erkrankung des Ciliarkörpers documentirt sich meistens auch noch dadurch, dass derselbe, selbst gegen leichten Druck schmerzhaft ist, und zwar besonders in seinem oberen Umfange. In Verbindung mit dem eben angeführten Symptomencomplex, inclusive der gleich zu erwähnenden abnormen Weichheit des Auges, ist die Schmerzhaftigkeit des Ciliarkörpers ein für die Diagnose der Irido-Cyclitis sehr wichtiges Symptom, für sich allein aber, ist darauf kein grosses Gewicht zu legen, da sie in Begleitung acuter Entzündungen der Cornea, der Iris, oder auch der Choroidea nicht selten vorkommt.

Ernährungsstörungen des Glaskörpers bleiben bei Irido-Cyclitis niemals aus, sie treten sogar häufig schon in einer sehr frühen Krankheitsperiode ein, und machen sich durch eine abnorme Weichheit des Bulbus bemerklich. Meistens entwickelt sich im weiteren Verlaufe auch Trübung der Linse.

Das Sehvermögen ist natürlich stets in hohem Grade herabgesetzt, und kann unter Entwicklung von *Phtisis bulbi*, schliesslich ganz zu Grunde gehen.

Irido-Cyclitis kann sich ohne nachweisbare Veranlassungen entwickeln, oder aus andern Formen von Iritis hervorgehen. Die häufigste Veranlassung geben Verletzungen des Auges, wobei jedoch das eben entworfene Krankheitsbild, durch die unmittelbaren Folgen der Verletzung in etwas modificirt wird.

Gerade für diese Fälle ist wegen der Neigung zu sympathischer Affection des andern Auges, welche der Irido-Cyclitis zukommt, die rechtzeitige Diagnose dieser Krankheit von äusserster Wichtigkeit. Das prognostisch wichtigste Symptom ist unter diesen Umständen eine zu den äusserlich sichtbaren Entzündungssymptomen nicht in rechtem Verhältniss stehende Schmerzhaftigkeit des Ciliarkörpers

gegen Berührung, wenn dieselbe zugleich mit Spannungsverminderung verbunden ist.

Die Bedingungen für das Zustandekommen, und der Verlauf der sympathischen Irido-Cyclitis, wurden zuerst von Mackenzie*) in naturgetreuer Weise geschildert.

Nachdem das eine Auge, meistens auf traumatische Veranlassung tief erkrankt, oder auch bereits vollständig erblindet ist, macht sich die sympathische Affection des zweiten Auges in der Regel zuerst durch undeutliches Sehen bemerklich. Sofort treten auch die Zeichen einer Iritis auf, nämlich pericorneale Injectionsröthe, diffuse Hornhauttrübung, Verfärbung der Iris, und Verlöthung mit der Linsenkapsel. Die Irisperipherie kann dabei anfänglich, durch Anhäufung von Flüssigkeit, in hügeliger Form nach vorn gedrängt werden, meistens aber kommt es bald zu ausgedehnter Flächenverklebung, Verengerung oder völligem Verschluss der Pupille. Verkleinerung der vorderen Kammer u. s. w., genug es entwickeln sich alle Zeichen der Irido-Cyclitis. Eine diffuse Trübung des Glaskörpers, ist häufig gleich von vornherein vorhanden, und erklärt es, warum in diesen Fällen schon ganz im Anfang der Entzündung, das Sehvermögen erheblich schlechter, und das ophthalmoscopische Bild des Augenhintergrundes viel undeutlicher ist, als sich aus den bei focaler Beleuchtung sichtbaren Trübungen der brechenden Medien erklären lässt. Später trübt sich meistens auch die Linse.

Die Resistenz des Auges kann anfänglich etwas steigen, im weiteren Verlauf aber erfolgt eine deutliche und anhaltende Spannungsverminderung.

Die subjectiven Erscheinungen, Schmerzen und Lichtscheu sind in manchen Fällen heftig, meistens aber ziemlich gering.

Der Verlauf ist unter allen Umständen sehr langsam, die Krankheit kann nach vielfachen Exacerbationen, endlich mit einer mehr oder weniger erheblichen Beschädigung des Sehvermögens zum Stillstand kommen, oder die Spannungsverminderung nimmt immer mehr zu, und geht endlich in Phtisis bulbi über.

Die Verletzungen, welche traumatische Irido-Cyclitis des betroffenen, und sympathische Affection des andern Auges zur Folge haben, sind meistentheils gerissene oder penetrirende Wunden, mit oder ohne Zurückbleiben eines fremden Körpers (Eisen- oder Steinsplitter, Zündhütchenfragmente u. s. w.), aber auch ein blosser heftiger Schlag auf das Auge kann dieselbe Folge haben. Auch darauf macht schon Mackenzie aufmerksam, dass die Verletzungen an der Verbindungs-

*) Practical treatise on the diseases of the eye London 1854, pg. 64.

stelle der Cornea mit der Sclera, welche den Ciliarkörper mit betreffen, am gefährlichsten sind, besonders dann, wenn gleichzeitig Irisvorfall erfolgt, und durch die Narbenbildung die im Auge zurückgebliebene Iris einer fortdauernden Zerrung unterworfen ist.

Augenoperationen geben nur selten zu sympathischer Entzündung Veranlassung, doch erwähnt Critchett*, zwei Fälle in welchen Cataractextraction mit Lappenschnitt sympathische Entzündung veranlasste, und auch ich habe (in v. Graefe's Praxis) einen solchen Fall gesehen.

Häufiger ist dieser traurige Ausgang bei Iridodesis zu beklagen gewesen, welche Operation übrigens auch fast alle diejenigen Schädlichkeiten vereinigt, welche Mackenzie als besonders gefährlich bezeichnet; die Wunde liegt an der Corneo-Scleralgrenze, es ist prolapsus iridis vorhanden, und die Narbenbildung geschieht in der Art, dass die im Auge zurückbleibende Iris eine anhaltende Zerrung erleidet.

In der Regel ist das verletzte Auge bereits völlig erblindet, ehe es zu sympathischer Erkrankung des andern Veranlassung giebt, doch erwähnt schon Mackenzie Fälle, in welchen das primär afficirte Auge ein leidliches Sehvermögen behielt, während das andere sympathisch erkrankte völlig zu Grunde ging.

Zwischen der primären Verletzung, und dem Ausbruch der sympathischen Entzündung liegt, wie Mackenzie ebenfalls bereits angegeben hat, am häufigsten ein Zeitraum von 4 bis 6 Wochen. Es scheint dies zugleich ungefähr der früheste Termin für den Ausbruch sympathischer Entzündung zu sein, aber nicht der späteste. So lange überhaupt Irido-Cyclitis mit Schmerzhaftigkeit des Ciliarkörpers auf dem verletzten Auge besteht, ist auch sympathische Erkrankung des andern zu befürchten. Es kann aber auch die traumatische Entzündung vollkommen ablaufen, ohne Betheiligung des andern Auges, das verletzte Auge wird phthisisch, und bleibt Jahrelang völlig unverändert, bis plötzlich, mit oder ohne nachweisbare Ursachen, neue Entzündungen, und damit zugleich die Gefahr der sympathischen Erkrankung wieder auftreten.

Am meisten ist dies zu befürchten, wenn ein fremder Körper im Auge zurückgeblieben, oder wenn in demselben Verknöcherung der Choroidea, oder Verkalkung der Linse zu Stande gekommen war.

Dass die Uebertragung der Krankheit von dem einen Auge auf das andere, in nervösen Bahnen geschieht, kann von vornherein nicht bezweifelt werden; während man aber früher hauptsächlich an eine

* Klin. Monatsbl. I. pg 446

Fortleitung in den Sehnerven dachte, bezeichnete Arlt*) bereits 1855 die Uebertragung der Krankheit, durch die Ciliarnerven als wahrscheinlicher. Auch H. Müller(**) sprach sich bald darauf in demselben Sinne aus, und endlich erhielt auch durch die anatomischen Untersuchungen von de Maats***) diese Ansicht eine gewichtige Stütze. Ferner hat Bowman†) darauf aufmerksam gemacht, dass in manchen Fällen die sympathische Entzündung an einer Stelle zum Ausbruch kommt, welche genau symmetrisch gelegen ist, zum Orte der Verletzung des primär erkrankten Auges. Auch dies spricht für die Betheiligung der Ciliarnerven.

Dass also der Krankheitsprocess in der Bahn der Ciliarnerven übertragen wird, darf als sichergestellt betrachtet werden, da aber Fasern sehr verschiedener Natur in dieser Bahn verlaufen, so bleibt es zweifelhaft, welche derselben diese traurige Rolle übernehmen; am allerwenigsten scheint Grund vorzuliegen, gerade die sensibeln Trigeminafasern zu beargwohnen. Auch das verdient noch hervorgehoben zu werden, dass die Uebertragung der sympathischen Affection, bei weitem nicht mit der Schnelligkeit geschieht, mit welcher sich sonst Erregungszustände in den Nervenbahnen fortpflanzen.

Therapie. Sobald das Vorkommen der sympathischen Erkrankungen, einmal die allgemeine Aufmerksamkeit der Ophthalmologen auf sich gezogen hatte, war es natürlich, dass die Grenzen dieses Gebiets anfänglich etwas zu weit gesteckt wurden, und es mögen sich hieraus manche der glänzenden Erfolge erklären, welche man der Exstirpation des primär erkrankten Auges anfänglich zuschrieb. Je deutlicher aber, im Verlaufe der Zeit, das Krankheitsbild der sympathischen Irido-Cyclitis sich abhob, um so allgemeiner wurde die Ueberzeugung, dass die Exstirpation des primär erkrankten Auges nicht im Stande ist, eine einmal zum Ausbruch gekommene sympathische Entzündung rückgängig zu machen. Critchett††) trat daher zuerst mit dem sehr beherzigenswerthen Vorschlag auf, das verletzte Auge zu extirpiren, bevor noch auf dem andern die Zeichen der Entzündung auftreten. Man wird unzweifelhaft so zu verfahren haben, sobald ein Auge, mit oder ohne vorausgegangene Verletzung, unter den Zeichen der Irido-Cyclitis erblindet, seine normale Consistenz verliert, und Schmerzhaftigkeit in der Ciliarkörpergegend, selbst bei leiser Berührung fortbesteht. Manches Auge mag dabei unnöthiger

*) Krankheiten des Auges 1855. I. pg. 51.

**) Arch. für Ophth. IV. 1. pg. 368.

***) Utrecht 1865.

†) cf. de Maats l. c. pg. 53.

††) Klin. Monatsbl. I. pg. 447.

Weise extirpiert werden, denn es können alle äusserlich erkennbaren Bedingungen für das Zustandekommen sympathischer Entzündung gegeben sein, ohne dass dieselbe erfolgt. Indessen die Aufopferung eines erblindeten, und durch die unvermeidliche Phtisis bulbi auch äusserlich verunstalteten Auges, kann nicht ins Gewicht fallen, gegenüber den Gefahren einer vollständigen Erblindung, welche durch den Ausbruch sympathischer Irido-Cyclitis auf dem andern Auge, herbeigeführt wird.

Andererseits aber sollte man, wenn Irido-Cyclitis nicht vorhanden ist, mit der Exstirpation nicht zu freigebig sein. Der moralische Eindruck, welchen die Exstirpation selbst eines erblindeten Auges auf die Patienten macht, ist in der Regel ein sehr erheblicher, und der cosmetische Ersatz durch ein künstliches Auge lässt nach der Exstirpation bulbi doch auch manches zu wünschen übrig.

Ist sympathische Irido-Cyclitis einmal zum Ausbruch gekommen, so erhebt sich die Frage, ob es zweckmässig sei, auch dann noch das primär erkrankte Auge zu extirpieren. Die früher gehegte Hoffnung durch diese Operation die sympathische Entzündung zu sistiren, hat allerdings aufgegeben werden müssen: indessen die Möglichkeit liegt immerhin vor, dass nach Entfernung der Krankheitsursache der sympathische Process günstiger verlaufen könne, als bei Fortdauer derselben. Hat unter diesen Umständen das primär verletzte Auge noch ein leidliches Sehvermögen, für dessen Erhaltung Aussicht vorhanden ist, so wird man mit der Exstirpation zurückhalten müssen, denn es würde bei dem sehr problematischen Nutzen der Exstirpation keinen Sinn haben, ein noch vorhandenes, wenn auch geringes Sehvermögen aufzuopfern.

Ebenso wenig ist von operativen Eingriffen an dem sympathisch entzündeten Auge zu erwarten. Die eine Zeit lang, weit verbreitete Ueberschätzung der Iridectomy als Heilmittel gegen alle Arten von Iritis und Iridochoroiditis, ist an der Irido-Cyclitis vollständig gescheitert.

Critchett*) sprach es zuerst aus, dass bei sympathischer Irido-Cyclitis jeder operative Eingriff, so lange als noch Entzündung besteht, geradezu verderblich wirkt, und gab daher den Rath, zunächst unter Anwendung eines Verfahrens, welches sich wesentlich auf Abhaltung von Schädlichkeiten beschränkt, den vollständigen Ablauf aller entzündlichen Erscheinungen abzuwarten. Allerdings kam darüber eine Reihe von Monaten vergehen, und es kann unterdessen

*) Klin. Monatsbl. I. pg. 440.

vollständige Phthisis bulbi eintreten, indessen durch vorzeitige operative Eingriffe erreicht man kein besseres Resultat.

Anch wenn jeder Reizzustand verschwunden, und das Auge unempfindlich geworden ist, zeigt sich die Iridectomy in der Regel nicht genügend, da die Verwachsung des Uvealblattes mit der Linsenkapsel zu fest ist. Nur der mit der Iripincette gefasste Theil des Stroma wird abgerissen, das Uvealblatt nebst den damit verwachsenen neugebildeten Massen bleibt zurück, gewöhnlich erfolgt eine Blutung in die vordere Kammer, und schliesslich zeigt es sich, dass keinerlei Verbesserung erzielt wurde. Critchett schliesst sich daher einem schon früher von v. Graefe*) gegebenen Rathe an, in solchen Fällen von Irido-Cyclitis, in welchen die Pupille durch neugebildete Membranen verschlossen, oder die Linse getrübt ist, gleichzeitig mit der Iridectomy die Extraction der Linse vorzunehmen.

Das zweckmässigste Verfahren ist für diese Fälle der periphere Linearschnitt, welcher ganz in derselben Ausdehnung, wie bei Cataractextraction anzulegen ist.

Ist die vordere Kammer eng, so sticht man bei der Punction das schmale Messer sofort durch die Iris, und die Wucherungsschichten hindurch, und führt dasselbe bis zur Contrapunction hinter der Iris weiter. Man führt darauf eine gerade Pincette so ein, dass die eine Branche vor, die andere hinter die Iris zu liegen kommt, doch gelingt es dann, wegen der Festigkeit der Wucherungsschichten gewöhnlich nicht, den mit der Pincette gefassten Iristheil aus der Wunde hervorzuziehen, sondern man ist genöthigt die Spitze einer feinen geraden Scheere in ähnlicher Weise wie die Pincette, die eine Branche vor, die andere hinter der Iris einzuschieben, um dieselbe in radiärer Richtung nach der Pupille hin einzuschneiden. Der so gebildete Iriszipfel lässt sich nun meistens aus der Wunde herausleiten, und dann vollständig excidiren.

Während dieser Manöver fliesst meistens schon ein Theil der Corticalmassen aus, der Rest der Linse wird dann entweder durch reibende Bewegungen auf der Hornhaut, oder durch Einführung eines Löffels entleert.

Es ist nicht wohl zu bezweifeln, dass auch andere, weniger verderbliche und bei zweckmässiger Behandlung günstig verlaufende Fälle von Iritis als sympathische Entzündungen auftreten können. Doch wird eine kritische Betrachtung des einzelnen Falles, es häufig sehr schwer finden zu entscheiden, ob ein ursächlicher Zusammenhang zwischen der Erkrankung der beiden Augen besteht, oder nur ein zufälliges Zusammentreffen stattfindet.

*) Arch. f. Ophth. VI. 2. pg. 97.

Der schlagendste Nachweis für die sympathische Natur eines Augenleidens, ist gewiss dann gegeben, wenn sofort nach der Exstirpation des primär erkrankten, die Affection des andern Auges verschwindet, wie es z. B. bei der pg. 222 erwähnten, von Donders nachgewiesenen sympathischen Form des Blepharospasmus der Fall ist. Nur ausnahmsweise erreicht übrigens diese Reflexneurose den dort erwähnten hohen Grad, welcher durch Blepharospasmus die völlige Gebrauchsunfähigkeit eines sonst ganz normalen Auges bedingt. In mehreren Fällen ist nur eine schmerzhaft irritirte des Auges vorhanden. Lichtscheu und subjective Lichtempfindungen, leichtes Thränen und Röthung des Auges, bei ganz geringer Anstrengung, Mangel an Ausdauer beim Arbeiten, schnell vorübergehende Verdunklungen des Gesichtsfeldes u. s. w., können lange Zeit bestehen, ohne in entzündliche Affectionen überzugehen. Der Nachweis der sympathischen Natur auch dieser Beschwerden wird geliefert durch das schnelle Verschwinden derselben nach der Exstirpation.

Erfolgt die Wirkung langsamer, erst im Laufe mehrerer Wochen, wie es z. B. bei gewissen Formen von Gesichtsfeldverengung der Fall ist, welche vielleicht als sympathische Affection betrachtet werden können, so ist die Sache schon nicht mehr so sicher; und hat vollends die Exstirpation gar keinen Einfluss auf den Krankheitszustand des andern Auges, so werden wir uns nach andern Argumenten umsehen müssen, welche die sympathische Natur des Leidens erweisen.

Die hin und wieder geäußerte Ansicht, dass das Befinden des sympathisch afficirten Auges in directer und unmittelbarer Abhängigkeit von dem des primär erkrankten stehe, dass jede Exacerbation in den letzteren, sofort auch eine Verschlimmerung in ersterem zur Folge habe, wird durch die Beobachtung der sympathischen Irido-Cyclitis in keiner Weise bestätigt.

Sehen wir aber, dass in Anschluss an ganz bestimmte Veränderungen des einen Auges, eine klinisch wohl characterisirte Erkrankung des andern sich entwickelt, welche ohne solche Veranlassung nur ganz ausnahmsweise vorkommt, so wird durch die Häufung solcher Fälle, die sympathische Natur derselben erwiesen. Dies ist z. B. bei der Irido-Cyclitis sympathica der Fall.

Handelt es sich dagegen um ganz vereinzelt stehende Beobachtungen, so wird der Nachweis der Sympathie wieder sehr schwierig. Der z. B. von v. Graefe*) beschriebene Fall von Choroideo-Retinitis, welchen ich genau kenne, da ich ihn zusammen mit v. Graefe

*) Arch. f. Ophth. XII 2. pg. 171.

beobachtete, bot allerdings ein so ganz eigenthümliches klinisches Bild, dass v. Graefe deshalb die sympathische Natur der Erkrankung für wahrscheinlich hielt. Ein bestimmter Nachweis für diese Auffassung, würde aber doch erst dann vorliegen, wenn eine grössere Reihe solcher Fälle constatirt würde.

Geschieht dagegen die Erkrankung des zweiten Auges unter Erscheinungen, welche überhaupt häufig vorkommen, handelt es sich dabei um ein Krankheitsbild, welches wir unter den verschiedensten Verhältnissen auftreten sehen, so würde nur eine sehr sorgfältig ausgearbeitete, und auf grosse Zahlen gestützte Statistik nachweisen können, ob sympathische Einflüsse irgend welche Rolle spielen.

Die einzige Krankheit, von welcher es überhaupt nachgewiesen ist, dass sie sympathische Entzündungen hervorrufen kann, ist die Irido-Cyclitis, anderweitige Behauptungen, so wie z. B. die, dass nach Glaucom Operation auf dem einen Auge „sympathische“ glaucomatöse Entzündung auf dem andern auftreten können, erheben sich kaum über das Niveau willkürlicher Aufstellungen.

Wenn wenige Tage nach der Iridectomy an dem einen Auge, auf dem andern eine acut glaucomatöse Entzündung zum Ausbruch kommt, so mag dieser Zufall in unangenehmer Weise überraschen, aber gerade der Umstand, dass die Operation des ersten, und die Entzündung des zweiten Auges, nur durch wenige Tage getrennt sind, spricht gegen die Vermuthung eines sympathischen Zusammenhangs. Denn bei den Augenentzündungen, deren sympathischer Ursprung nachgewiesen ist, dauert es nicht Tage sondern Wochen lang, ehe der von dem einen Auge ausgehende Krankheitsprocess, auf der Bahn der Ciliarnerven, das zweite Auge erreicht.

Ausserdem aber befällt Glaucom, in der so überwiegenden Anzahl der Fälle beide Augen, dass es nicht zu verwundern ist, wenn gelegentlich einmal auch nach der Iridectomy des einen, glaucomatöse Entzündung des andern Auges zum Ausbruch kommt.

Schliesslich ist noch zu erwähnen, dass einige Fälle constatirt sind, in welchen das Tragen eines künstlichen Auges Veranlassung gab, zum Ausbruch sympathischer Erkrankungen. Lawson*) erwähnt einen Fall, in welchem ein seit 5 Jahren durch Hornhautverschwärung erblindetes, und phthisisch gewordenes Auge, welches bis dahin keinerlei Beschwerden gemacht hatte, durch das Tragen eines künstlichen Auges entzündet und schmerzhaft wurde, und endlich zu sympathischer Irido-Cyclitis Veranlassung gab. Lawson erklärt die Unverträglichkeit gegen das künstliche Auge daraus, dass der phthi-

*) Ophth. Hosp. Rep. VI. 2. pg. 123.

sische Stumpf noch einen Theil der Hornhaut besass, da das Hornhautgewebe die Reibung des künstlichen Auges nicht ertragen könne.

Salomon*) theilt einen Fall mit, in welchem sympathische Irritationserscheinungen, die die Veranlassung zur Exstirpation gaben, nach dem Einlegen eines künstlichen Auges von Neuem auftraten. Man kann den Fall wohl so auffassen, dass der in der Bahn der Ciliarnerven fortgeleitete Krankheitszustand, auch nach der Exstirpation des Auges noch fortbestand, so dass die in der Orbita zurückgebliebenen Theile der Ciliarnerven, durch den mechanischen Reiz des künstlichen Auges irritirt, von Neuem Reizung des andern verursachten.

Membrana pupillaris perseverans d. h. Reste der fötalen Pupillarmembran, kommen manchmal zur Beobachtung in Gestalt einer grösseren oder geringeren Anzahl einzelner oder unter einander anastomosirender Fädchen, welche sich vom circulus minor iridis erheben, über den Pupillarrand hinwegziehen, und entweder direct auf der Linsenkapsel, oder auf einer im Pupillargebiet liegenden Pigmentplatte enden, oder auch frei das Pupillargebiet durchsetzen, und wieder in den circulus minor iridis übergehen. Der Pupillarrand behält dabei seine freie Beweglichkeit.

Irideremie, Mangel der Iris, kommt als congenitaler Fehler, sowohl mit als ohne gleichzeitige andere angeborene Anomalien in seltenen Fällen vor.

Traumatische Irideremie. Losreissung der Iris vom Ciliarkörper setzt immer eine schwere Verletzung voraus, und ist daher meistens mit Sehstörungen durch Glaskörperblutung u. s. w. verbunden; nur ausnahmsweise sind die Nebenverletzungen unbedeutend, und es kann dann Heilung mit Erhaltung eines guten Sehvermögens eintreten. Bemerkenswerth ist, dass bei totalem traumatischen Verlust der Iris die Secretion des humor aquens nicht leidet, und dass auch ein normales Accommodationsvermögen dabei erhalten bleiben kann.

Unter der Bezeichnung Verschwinden der Iris durch Einsenkung beschreibt Ammon einen Fall, in welchem durch eine heftige Erschütterung des Kopfes (Selbstmord durch Erschiessen), die Linse luxirt und die Iris nach dem Ciliarkörper hin umgeschlagen war.

Angeborene Spaltung (Coloboma Iridis) kommt entweder nur auf einem Auge, und zwar häufiger auf dem linken, oder auf beiden zugleich

*) Dublin Quarterly Journal XXXV. pg. 58.

vor. Meistens ist der Spalt nach unten, oder innen und unten gerichtet. Zu besondern Sehstörungen giebt das Iriscolobom an sich keine Veranlassung, wenn es nicht mit andern Abnormitäten combinirt ist. Nicht selten sind gleichzeitig ähnliche Spaltbildungen in der Choroidea vorhanden.

Tumoren der Iris kommen abgesehen von den schon besprochenen Gummigeschwülsten nur selten vor. Beobachtet wurden angeborene Pigmentgeschwülste, Granulationsgeschwülste, Teleangiectasien und Melanosarcome der Iris. Nicht ganz so selten sind seröse Cysten, welche sich sowohl nach Verletzungen, als auch spontan entwickeln können. Mackenzie^{*)} heilte einen derartigen Fall durch wiederholte Punctionen der Cyste.

Augenwimpern, welche bei Verletzungen der Cornea in die vordere Kammer eindringen, und dort lange verweilen, können zur Entwicklung von Geschwulstbildungen in der Iris Veranlassung geben, welche durch ihre weissliche Farbe, ihre umschriebene Form, und ihren breiigen, Fett und Cholestearin führenden Inhalt, einige Aehnlichkeit mit Balggeschwülsten darbieten.

^{*)} Practical treatise pg. 704.

Krankheiten des Linsensystems.

Wir haben bereits pg. 15 zu erwähnen gehabt, dass die physiologischen Wachsthum und Ernährungsprocesse des Linsensystems, Veränderungen bedingen, deren dioptrische Folgen sich in Bezug auf die Refraction und Accommodation geltend machen: hier haben wir uns hauptsächlich mit den katoptrischen Phänomenen zu beschäftigen, welche die Altersveränderungen der Linse mit sich bringen. Die grössere Dichtigkeit, welche die Linse annimmt, bewirkt, dass die Differenz zwischen dem Brechungsexponenten der Linse einerseits, und dem des humor aqueus und Glaskörpers andererseits erheblicher wird: an der Grenze dieser Medien findet demnach eine stärkere Lichtreflexion statt, welche der Pupille einen auffallenden grauen Schimmer giebt. Noch auffallender wird dieser graue Reflex aus dem Pupillargebiet dadurch, dass häufig auch die Linsenfasern selbst, einen etwas andern Brechungsindex annehmen, als die amorphe Substanz der Linsensterne. Die Structur der vorderen Corticalschicht der Linse, wird dadurch bei focaler Beleuchtung deutlicher sichtbar, als im Normalzustand; einzelne Sektoren fallen auf, durch ihre mattgraue Färbung, so dass man eine cataractöse Trübung vor sich zu haben glauben kann, während ein Blick mit dem Augenspiegel genügt, um die Durchsichtigkeit der Linse nachzuweisen.

Besondere Beschwerden sind, abgesehen von der Einengung der Accommodationsbreite, und einer geringen Herabsetzung der Sehschärfe damit nicht verbunden.

Prognostisch zu berücksichtigen ist, dass der senile Zustand der Linse viele Jahre lang unverändert bestehen kann, ohne dass Cataract sich entwickelt.

Die vielfachen Formen von Cataract lassen sich am einfachsten eintheilen in progressive oder solche, welche zur Trübung der ganzen Linse führen, und in partielle oder stationäre Trübungen. Eine absolut scharfe Abgrenzung wird damit freilich nicht gewonnen, denn

auch die totalen Trübungen der Linse sind anfänglich partiell, und ferner giebt es partielle Trübungen, welchen man es nicht ansehen kann, ob sie sich zu totalen Trübungen entwickeln werden oder nicht, oder welche diesen Entwicklungsgang nur mit excessiver Langsamkeit zurücklegen.

Auf die genauere Gestaltung der Cataracten üben die physiologischen Verhältnisse des Linsensystems einen grossen Einfluss aus. Im allgemeinen kann man sagen, dass bei totalen Linsentrübungen im jugendlichen Lebensalter die Tendenz zur Erweichung und Verflüssigung überwiegt, während im späteren Alter, allerdings eine Erweichung oder Verflüssigung noch vorkommen kann, immer aber sich auf die Corticalis beschränkt, während der bereits fest gewordene Linsenkern der Erweichung widersteht.

Die Erweichung der Corticalis manifestirt sich dadurch, dass dieselbe durch eine Anzahl lichtgrauer radiärer, etwa 0,5 bis 0,75 Mm. breiter, durchscheinender Streifen in mehrere perlmutterglänzende Sektoren getheilt erscheint. Die Corticalis bleibt dabei immerhin noch durchsichtig genug, dass man bei erweiterter Pupille, und bei focaler Beleuchtung tief in das Linsensystem hinein sehen kann, um sich zu überzeugen, ob das ganze Linsensystem erweicht, oder ob gleichzeitig ein härterer Kern vorhanden ist. Der schon mehrfach erwähnte Umstand, dass der physiologische Wachsthum und Ernährungsprocess der Linse eine allmähliche Verhärtung des Kernes bedingt, bringt es mit sich, dass in allen Cataracten, welche sich nach dem 30. Lebensjahr entwickeln, auf die Anwesenheit eines harten Kernes gerechnet werden muss, auch wenn sich derselbe durch seine Färbung so wenig differenzirt, dass er bei focaler Beleuchtung nicht mit Sicherheit erkannt werden kann. Im vorgerückteren Lebensalter verräth sich der Linsenkern meistens deutlich durch seine Färbung.

Der weiche Corticalstaar entwickelt sich meistens um so rascher, je breiter die Sektoren sind, in welche die Corticalis zerfällt; meistens ist damit zugleich eine Aufquellung der getrübten Linsentheile verbunden. Die vordere Kapsel erscheint stark convex, die Iris wird nach vorn gedrängt, und in ihren Bewegungen einigermassen behindert.

Allmählig geht dann die Linsenschwellung wieder zurück, indem die von der Linsenkapsel eingeschlossenen Flüssigkeiten zum Theil in den humor aqueus diffundiren.

Im weiteren Verlaufe kann es ebenso wohl zu einer Eindickung der erweichten Corticalis, als zu einer vollständigen Verflüssigung derselben kommen. Im letzteren Fall nimmt die Cataract ein gleich-

mässiges, milchig trübes Aussehen an, und lässt nur hie und da feine der Kapsel anhängende weisse Punkte und Flecken erkennen.

Geschieht diese Verflüssigung im kindlichen Lebensalter, und bleibt die Cataract lange Zeit unberührt, so kam es zu einer sehr bedeutenden Verkleinerung des Linsenvolums kommen, so dass die Cataract hinter die Pupillarebene zurücktritt. Ja es kommt vor, dass die Linse bis auf eine dünne Schicht von Präcipitaten auf der inneren Kapselfläche verschwindet, und dadurch ganz das Aussehen eines Nachstaars annimmt.

Auch im späteren Lebensalter, selbst im Greisenalter kann es noch zu einer vollständigen Verflüssigung der Corticalis kommen, doch ist damit gewöhnlich keine, oder nur eine das physiologische Maass kaum überschreitende Reduction des Linsenvolums verbunden, und ausserdem bleibt stets der harte Linsenkern übrig, welcher sich in dem mit Flüssigkeit gefüllten Kapselsack zu Boden senkt, auch wohl je nach der Kopfhaltung des Patienten seine Lage ändert (Cataracta Morgagniana). Die Diagnose dieser Staarform ist leicht, wenn die Kapsel dabei durchsichtig bleibt; man erkennt bei mässig erweiterter Pupille, und mit Hülfe der focalen Beleuchtung den gelblichen Linsenkern, dessen Senkung sofort die Verflüssigung der Corticalis erweist. Ist dagegen die vordere Kapsel durch Auflagerungen auf ihre Innenfläche (Kapselstaar) undurchsichtig, und die Pupille durch Atropin nur unvollständig zu erweitern, was bei alten Leuten nicht selten der Fall ist, so kann die Diagnose auf unüberwindliche Schwierigkeiten stossen.

Bemerkenswerth ist es, dass bei Cataracta Morgagniana die Prognose für die Operation weniger gut zu sein scheint, als für die gewöhnlichen Formen der Cataracta senilis.

Verhältnissmässig seltener als die weichen Corticalstaare sind Linsentrübungen, welche mit einer Verhärtung und deutlichen Abgrenzung des Linsenkerns von der Corticalis ihren Anfang nehmen. Der Kernstaar entwickelt sich immer erst in einem Lebensalter, in welchem der Linsenkern in erheblicher Weise von der Corticalis differenzirt ist, selten bereits Anfangs der dreissiger Jahre, in der Regel erst in der Nähe der fünfziger. In ihren geringsten Graden stellt diese Veränderung einen ganz ähnlichen, nur auf den Kern beschränkten Vorgang dar, wie wir ihn bereits als senile Veränderung der Linse erwähnt haben. Die Pupille zeigt bei zerstreutem Tageslicht einen auffallenden grauen Reflex, welcher jedoch, wie die focale Beleuchtung sofort ergiebt, nicht in den oberflächlichen Schichten, sondern in der Tiefe derselben seinen Sitz hat. Auffallend deutlich differen-

zirt sich der Linsenkern von der Corticalis, bei ophthalmoscopischer Beleuchtung mittelst des lichtschwachen Spiegels. Je nach der Haltung desselben sieht man den Kern an der einen Seite durch einen hellen Reflex an der gegenüberliegenden durch eine dunkle Schattirung von der Corticalis abgegrenzt und man kann durch kleine Drehungen des Instrumentes dieses Lichtbrechungs-Phänomen sich rings um den Kern herum bewegen lassen. Der Kern kann dabei lange Zeit ophthalmoscopisch durchsichtig bleiben. Diese Veränderung des Linsenkerns bewirkt zunächst eine Erhöhung des Brechzustandes, doch lässt sich der Grad der Myopie nicht immer mit Genauigkeit bestimmen, weil gleichzeitig eine, theils durch die Unregelmässigkeit der Lichtbrechung, theils durch eine Verringerung der Durchsichtigkeit bedingte Herabsetzung der Sehschärfe vorhanden ist.

Dieser Zustand kann lange Zeit stationär bleiben, oder endlich zu wirklicher cataractöser Trübung des Kernes und schliesslich der ganzen Linse führen. Der Linsenkern nimmt dann eine mehr und mehr graue Farbe an, wird allmählich undurchsichtig und schliesslich entwickelt sich auch eine Trübung der Corticalis.

Die eben beschriebene Form des Kernstaars kommt vor, sowohl als für sich bestehende Erkrankung und ohne bekannte Ursachen. — Personen, deren Augen häufig intensiver Hitze ausgesetzt sind, Feuerarbeiter u. s. w., scheinen besonders disponirt zu sein — als auch in Verbindung mit anderweitigen Augenleiden; besonders häufig in Augen, welche an Glaucom leiden oder gelitten haben, und ferner bei ausgedehnten Choroidalveränderungen, z. B. auch bei denen, welche sich an Staphyloma posticum anschliessen.

Die häufigste Form von Linsentrübung ist die sogenannte senile Cataract. Dieselbe beginnt in der Regel in der Nähe des Linsen-äquators und zwar nach Förster's*) Untersuchungen mit einer Trübung der dem Linsenkern unmittelbar aufliegenden Schicht der Corticalis. Es entstehen dort eine Anzahl kurzer strichförmiger Trübungen, oder unregelmässiger nebelartiger Flecke, welche bei ophthalmoscopischer Beleuchtung dunkel, bei focaler Beleuchtung grau erscheinen und allmählich sowohl an Menge als an Grösse zunehmen. Gleichzeitig differenzirt sich der Linsenkern immer deutlicher von der Corticalis durch eine mehr oder weniger saturirte gelblich-braune Färbung, wobei jedoch seine Durchsichtigkeit nicht in dem Grade wie die der Corticalis zu leiden pflegt.

Die anatomischen Veränderungen gestalten sich ebenfalls in der

*) Arch. f. Ophth. III. 2. pag. 187.

Corticalis etwas anders als im Linsenkern. Die einzelnen Linsenfasern der Corticalis erscheinen fein punctirt, und fliessen mehr oder weniger zusammen, so dass man in den blättrigen Schichten, welche sich von der Corticalis abschälen lassen, die Conturen der einzelnen Linsenröhren nur noch andeutungsweise erkennen kann. Neben der feinkörnigen Punctirung finden sich dann noch Ausscheidungen grösserer myelinartiger und anderer, unter dem Microscop röthlich schimmernder Tropfen, und endlich, in bereits längere Zeit bestehenden Cataracten, besonders bei den corticalen Erweichungsprocessen, auch Cholestearin Krystalle.

Im Linsenkern tritt diese chemische Decomposition weniger in den Vordergrund, dagegen erscheinen die einzelnen Linsenfasern consistenter, geschrumpft, an der Oberfläche uneben, spröder und brüchiger und, wegen Verringerung ihrer Durchsichtigkeit, leichter als im Normalzustand einzeln zu erkennen. Der Linsenkern ist dabei gewöhnlich um so härter und grösser, je dunkler er ist, ja es kommen Fälle vor, in welchen der Linsenkern so gross und so dunkel ist, dass bei Betrachtung mit blossem Auge die Pupille schwarz erscheint, da der grosse dunkle Linsenkern für die halbdurchscheinende Corticalis nur wenig Platz übrig lässt. Man hat diese Fälle als *Cataracta nigra* bezeichnet; die Diagnose derselben konnte in der voropthalmoscopischen Zeit Schwierigkeiten machen, ein Blick mit dem Augenspiegel, oder bei focaler Beleuchtung genügt, die Verhältnisse klar zu legen. In einigen solcher Fälle fand ich bei der anatomischen Untersuchung den Linsenkern dunkelroth durchscheinend; die mikroskopische Untersuchung ergab, dass die dunkle Färbung lediglich bedingt war durch eine schwache röthliche Tingirung jeder einzelnen Linsenfasers, und erst durch das Zusammenliegen vieler derselben, entstand eine dunklere Farbennuance; Pigmentmoleküle in oder neben den Linsenröhren waren nicht vorhanden. Ganz in derselben Weise entsteht auch der gelbliche oder bräunliche Farbenton, welchen der Linsenkern so häufig bei *Cataracta senilis* zeigt.

Als „reif“ pflegt man die senile Cataract zu bezeichnen, wenn die Trübung sich bis in die äussersten Corticalschichten erstreckt hat. Für die Operation ist dieser Zustand im allgemeinen wünschenswerth, aber keineswegs nothwendig. Lange bestehende sogenannte „überreife“ Alterscataracten, werden gewöhnlich durch die fortschreitende Verschrumpfung der Linsenfasern etwas abgeflacht, und erfahren gleichzeitig in der vorderen Corticalis Veränderungen, welche beim Kapselstaar genauer zu erörtern sein werden.

Cataract kann sich in jedem Lebensalter, auch bereits in der Fötalperiode entwickeln. Als *Cataracta congenita* kommen

die verschiedensten Formen von Linsentrübungen, partielle sowohl als totale vor. In einem Fall von *Cataracta congenita* fand ich, neben emulsivem Zerfall schon fertig ausgebildeter Linsenfasern, eine grosse Anzahl von Fettkörnchenzellen, welche wahrscheinlich auf einen fettigen Zerfall der zur Bildung der Linsenfasern bestimmten embryonalen Zellen zu beziehen waren. Häufig ist bei *Cataracta congenita* zugleich eine angeborene Schwachsichtigkeit vorhanden welche sich erst in späteren Jahren, nachdem die Kinder eine gewisse geistige Entwicklung erreicht haben, nachweisen lässt. Hereditäre Uebertragung ist bei *Cataracta congenita* häufig; aber auch wenn beide Eltern gesunde Augen haben, geschieht es nicht selten, dass mehrere Kinder derselben mit angeborenem Staar behaftet sind, während die andern Geschwister davon frei bleiben. Einmal habe ich sogar bei einer Zwillinggeburt nur bei dem einem Zwilling *cataracta congenita* gesehen, während der andere gesunde Augen hatte.

Es können sich ferner im Kindesalter die verschiedensten Staarformen entwickeln, und in Beziehung auf etwanige amblyopische Complicationen, grosse diagnostische Schwierigkeit darbieten: ist gleichzeitig Nystagmus vorhanden, so wird man immer darauf schliessen, dass neben der Cataract ein nicht näher zu bestimmender Grad von Schwachsichtigkeit existirt. Auch bei später entwickelten Cataracten ist eine erbliche Anlage mitunter nachweisbar.

Ein Zusammenhang zwischen dem Allgemeinbefinden und der Cataractbildung ist bekannt für Diabetes mellitus. In einem von L. Carius*) chemisch untersuchten Fall, liess sich im humor aqueus Zucker in reichlicher Menge, in der Linse und im Glaskörper mit Wahrscheinlichkeit nachweisen. Ob darin die Ursache der Cataractbildung zu suchen ist, müsste erst noch weiter erforscht werden. Die verbreitete Angabe, dass *Cataracta diabetica* sich gewöhnlich sehr schnell entwickle, habe ich, wenn es sich um bereits bejahrtere Individuen handelte, nicht bestätigt gefunden.

In neuerer Zeit wurde Cataract von J. Meier**) als Folge von Ergotismus, und von Rothmund***) in Verbindung mit einer eigenthümlichen Hautdegeneration beobachtet. In den meisten Fällen nicht complicirter Cataract lassen sich bestimmte Ursachen überhaupt nicht aufstellen, nur das lässt sich behaupten, dass die Häufigkeit der Cataract im Allgemeinen in directem Verhältniss zur Zunahme des Lebensalters steht.

Als directe und unmittelbare Ursache von Cataractbildung sind

*) Klin. Monatsbl. 1863 pg. 172.

**) Arch. f. Ophth. VIII. 2. pg. 120.

***), Arch. f. Ophth. XIV. 1 pg. 157.

vor allem Verwundungen der Linse zu nennen (*Cataracta traumatica*). Die Gegenwart von Entozoen in der menschlichen Linse gehört zu den grössten Seltenheiten.

Von denjenigen Ursachen der Cataractbildung, welche im Auge selbst ihren Sitz haben, kennen wir nur diejenigen genauer, welche zugleich für das Sehvermögen deletär sind. Hierher gehören z. B. gewisse Fälle von Iritis, besonders wenn sich dieselbe mit Cyclitis oder Choroiditis complicirt, ferner einige Formen von Choroiditis, mit oder ohne Glaskörpererkrankung, besonders aber Netzhautablösung und Glaucom.

Die Diagnose der complicirten Cataract ist in der Regel nicht schwierig, theils sind deutlich sichtbare Veränderungen in der Iris, oder auch in der Cornea vorhanden, oder auch die Cataract selbst zeigt gewisse Eigenthümlichkeiten. Aber auch, wenn alle anderweitig sichtbaren Veränderungen fehlen, wird das Vorhandensein einer complicirenden Sehstörung durch eine genaue Prüfung des Lichtscheins meistens nachgewiesen werden können.

Um das Sehvermögen bei Cataract genau feststellen zu können, ist es zunächst nothwendig dafür zu sorgen, dass das Auge nur von einer Lichtquelle beleuchtet, und nicht durch diffuses Licht geblendet wird. Macht man die Untersuchung bei Tageslicht, so setzt man die Patienten mit dem Rücken gegen das Fenster, und sorgt für Abhaltung seitlich einfallenden Lichtes. Selbst bei totaler Trübung der Linse, werden dann häufig noch Finger in einigen Zoll Entfernung vom Auge gezählt, und Bewegung der Hand in 1 bis 2 Fuss Entfernung erkannt; ist dann auch das Gesichtsfeld frei, so dass Bewegungen der Hand auch seitlich vom Auge wahrgenommen werden, so kann man den Lichtschein als genügend betrachten. Will man eine controllirende Untersuchung vornehmen, so ist es am besten in einem völlig verdunkeltem, nur durch eine Lampe erhellten Zimmer zunächst ebenso zu verfahren, ausserdem aber durch Verkleinerung der Lichtflamme oder durch Entfernung derselben vom Auge die geringste Lichtquantität zu bestimmen, welche Patient überhaupt noch wahrnimmt.

Das Gesichtsfeld prüft man dadurch, dass man durch schnelle Bewegungen den Ort der Lampe im Gesichtsfeld ändert, oder dadurch, dass man von verschiedenen Punkten der Gesichtsfeldperipherie das Auge mit dem Spiegel beleuchtet, in beiden Fällen hat Patient die Aufgabe den Ort der Lichtquelle schnell und präcis anzugeben. Die Prüfung des Sehvermögens bei künstlicher Beleuchtung hat den Vortheil, dass wir die Lichtintensität auf die verschiedenste Weise modificiren können, und ist deshalb für solche Fälle, in welchen der Verdacht eines complicirenden Augenleidens vorliegt, ganz unentbehr-

lich. Besondere Aufmerksamkeit und Vorsicht in der Untersuchung des Lichtscheins empfiehlt sich beim weichen Corticalstaar jugendlicher Individuen, namentlich wenn derselbe einseitig auftritt. Complicationen mit intraocularen Erkrankungen (Netzhautablösung, Glaskörpertrübung u. s. w.) sind unter diesen Umständen verhältnissmässig viel häufiger, als bei *Cataracta senilis*, und selbst durch die sorgfältigste Untersuchung ist es nicht immer möglich das Vorhandensein von Complicationen ganz auszuschliessen.

Auch bei partiellen Linsentrübungen kann es unter Umständen recht schwierig sein festzustellen, ob das vorhandene Sehvermögen in richtigem Verhältniss steht. zur Grösse der ophthalmoscopisch festzustellenden Linsentrübung. Von besonderer Wichtigkeit ist auch für diese Fälle die Prüfung des Gesichtsfeldes.

Von den partiellen Linsentrübungen ist zuerst zu nennen die *Cataracta incipiens*, d. h. die ersten Anfänge des Cortical oder Kernstaars. Häufig genug findet man als zufällige ophthalmoscopische Befunde strichförmige Trübungen in den aequatorialen Theilen der Corticalis, ohne irgend eine Beeinträchtigung des Sehvermögens; dieselbe tritt erst ein, wenn diese Trübungen das Pupillargebiet einnehmen. Immerhin ist es unter diesen Umständen, so lange ein den individuellen Ansprüchen genügendes Sehvermögen vorhanden ist, besser die Patienten von der Natur ihres Leidens nicht zu unterrichten, weil derartige Trübungen Jahrelang bestehen können, ohne weitere Fortschritte zu machen, und es wäre gewiss Unrecht Patienten, welche ihr Sehvermögen ausreichend finden, mit der Aussicht auf eine Erblindung zu ängstigen, welche vielleicht garnicht, oder erst nach vielen Jahren eintritt; natürlich aber wird man mit einer Erklärung über die Natur des Uebels nicht zurückhalten dürfen, bei Patienten deren Sehvermögen zu ihren Beschäftigungen nicht mehr genügt.

Seltener kommt *Cataracta incipiens* in ganz unregelmässigen, fleckförmigen Trübungen der vorderen Corticalis unmittelbar unter der Kapsel vor, und scheint dann ebenfalls sehr langsam progressiv zu sein. Complicationen mit Choroiditis, Netzhautablösung u. s. w., sind in manchen dieser Fälle, keineswegs in allen vorhanden.

Manchmal entwickelt sich im Linsensystem eine grosse Anzahl feiner Punkte oder unregelmässiger Striche, zwischen welchen durchsichtige Linsensubstanz übrig bleibt. (*Cataracta punctata* und *striata*). Der Verlauf dieser Fälle ist gewöhnlich sehr langsam progressiv, oder sie bleiben wohl auch lange Zeit unverändert in einem Zustande, welcher den Patienten auf ein sehr dürftiges Sehvermögen reducirt. Man würde in diesen Fällen, ebenso wie bei sehr langsam

progressivem Kernstaar, die dem Patienten zu leistende Hülfe in unzweckmässiger Weise aufschieben, wenn man die sogenannte „Staar-Reife“, d. h. die vollständige Trübung der ganzen Linse abwarten wollte: meistens sind diese Staare schon viel früher operationsfähig. Das Lebensalter der Patienten verbietet es gewöhnlich die Cataract durch Discision zur Resorption zu bringen, während der Extraction die Befürchtung gegenüber steht durchsichtige Corticalmassen zurückzulassen. Häufig indessen wird auch die ungetrübte, oder richtiger gesagt, die ophthalmoscopisch noch durchscheinende Corticalis allmählig hart, hornartig durchscheinend, und entkapselt sich dann bei der Operation leicht, und entleert sich vollständig.

Auch ist es empfohlen worden, wenn die Corticalis ihre normale Consistenz bewahrt zu haben scheint, eine Discision einige Tage vorherzuschieken, um die Corticalis zu erweichen, zu trüben, und ihre Entleerung zu erleichtern.

Eine besonders interessante Form von partieller Linsentrübung ist der Schichtstaar. Derselbe ist dadurch characterisirt, dass sich zwischen einer durchsichtigen Corticalis, und einem ebenfalls durchsichtigen Linsenkern eine getrübte Schicht von Linsensubstanz befindet. Häufig enthält diese Schicht in ihrem vorderen, manchmal auch in ihrem hinteren Umfang eine Anzahl saturirter weisser Punkte, in andern Fällen ist die ganze getrübte Lage mit speichenartigen radiären Streifen durchsetzt. Zuweilen gehen vom Rande der Opacität ähnliche Figuren, oder unregelmässige Ansläufer in die durchsichtige Corticalsubstanz hinein, oder dieselbe zeigt sich ebenfalls diffus, oder punctirt, oder streifig getrübt. Fälle in denen mehrere Schichten getrübt, und durch dazwischenliegende durchsichtige Substanz getrennt sind, kommen nur sehr selten vor.

Die Diagnose macht keine Schwierigkeiten. Man erkennt bei erweiterter Pupille, und focaler Beleuchtung deutlich eine saturirte gleichmässige Trübung hinter der Pupille, deren convexe Oberfläche einen deutlichen Abstand von der Pupillarebene zeigt, und mit einer scharfen Grenzlinie gegen die periphere Linsenzone abschneidet. In der Regel kann man durch die Trübung hindurch, den hinteren Umfang des Schichtstaars erkennen, wodurch zugleich die Durchsichtigkeit des Kerns erwiesen wird. Bei ophthalmoscopischer Beleuchtung erscheint die gesammte Rundung des Schichtstaars dunkel, scharf begrenzt, bei senkrecht anfallendem Licht jedoch, in den centralen Theilen, wenn die Trübung nicht zu saturirt ist, manchmal noch röthlich durchscheinend, was ebenfalls die Durchsichtigkeit des Kerns bestätigt.

Die Entstehung des Schichtstaars kann man sich, wie E. v. Jaeger*), welcher diese Staarform zuerst beschrieben und anatomisch untersucht hat andeutet, wohl so vorstellen, dass in einer jugendlichen Lebensperiode, in welcher das Linsensystem noch in schnellem Wachsthum begriffen ist, zunächst aus irgend welcher Ursache eine Trübung der äussersten Corticalschichten sich bildet, welche dann durch das Nachwachsen neuer Linsenfasern allmählig von der Kapsel abgedrängt wird. Je nachdem die nachwachsenden Linsenfasern ganz normal, oder ebenfalls zum Theil erkrankt sind, wird dann die Corticalis ganz durchsichtig sein, oder die erwähnten Trübungen zeigen.

Schichtstaar findet sich in der überwiegenden Mehrzahl der Fälle auf beiden Augen zugleich vor. Ob er häufig angeboren vorkommt, lässt sich nicht mit Sicherheit entscheiden, da bei der engen Pupille neugeborener Kinder ein Schichtstaar wegen der Geringfügigkeit der mit blossem Auge sichtbaren Trübung leicht übersehen werden kann. Entwicklung von Schichtstaar im kindlichen Lebensalter ist dagegen unzweifelhaft constatirt, und wird von Arlt und Horner mit cerebralen, von Convulsionen begleiteten Störungen in Zusammenhang gebracht. Horner**) macht ausserdem noch aufmerksam auf die Coincidenz mit einer eignen Abnormität der Zähne, welche auf einer mangelhaften Entwicklung der Schmelzfasern beruhe (sog. rhachitische Zähne). Das Entstehen schichtstaarähnlicher Trübungen, beobachtete v. Graefe***) dreimal an traumatisch dislocirten Linsen, und einmal nach Iritis.

Im Anschluss hieran sind einige seltene Fälle zu erwähnen, in welchen partielle Trübungen mit oder ohne gleichzeitige schichtstaarähnliche Trübungen, die Linse in Richtung ihrer Achse durchsetzten. †) Auch Trübung der Linsensterne in Gestalt einer den Linsenkern einnehmenden dreistrahligem Figur kommt als ziemlich seltener Befund vor.

Schichtstaar bleibt meistens völlig stationär. Fälle in welchen es zu einer Verkleinerung des ganzen Linsensystems oder gar zu

*) Ueber Staar und Staaroperationen. Wien 1854. pg. 17. und 22

**) Klin. Monatsbl. 1865. pg. 181

***) Arch. f. Ophth. II. 1. 273. u. III. 2. 373.

†) Pilz: Prager Vierteljahrsschrift B. 25.

v. Ammon: Zeitschrift f. Ophthalmologie B. 3. pg. 86. und klinische Darstellung etc. B. 3. pg. 67.

E. Müller: Arch. f. Ophth. B. II. 2. pg. 169.

O. Becker: Bericht über die Wiener Augenklinik Wien 1867. pg. 99.

Verkalkung der getrübten Schicht kommt, gehören zu den Seltenheiten. *)

Das Sehvermögen steht bei Schichtstaar in geradem Verhältniss zur Ausdehnung und Intensität der Trübung, falls nicht etwa, zugleich angeborene Schwachsichtigkeit mit oder ohne Nystagmus besteht. Myopie ist, wie Donders bemerkt, häufig bei Schichtstaar vorhanden.

Bei der Behandlung des Schichtstaars ist in erster Linie die Sehstörung zu berücksichtigen. Es kommen derartige Trübungen vor, welche ausgedehnt, dabei aber so dünn sind, dass sie die Sehschärfe nicht erheblich (etwa auf $\frac{1}{2}$ bis $\frac{1}{3}$) herabsetzen, und es wird sich unter diesen Umständen überhaupt kein operativer Eingriff empfehlen. Ist der Schichtstaar so klein, dass er den Umfang der Pupille nur wenig übertrifft, so lernen es viele derartige Patienten ganz von selbst, zu Zwecke des deutlicheren Sehens das am besten dazu geeignete Auge so mit der Hand zu beschatten, dass die Pupille sich erweitert und einen Theil der ungetrübten peripherischen Zone freilegt. Ebenso erhält man in diesen Fällen durch die Atropinmydriasis eine manchmal recht erhebliche Besserung des Sehvermögens. In diesen Fällen ist es am zweckmässigsten, andauernd Atropin gebrauchen zu lassen in einer Solution, welche genau so dosirt wird, dass die Pupille nicht ad maximum, sondern nur so viel als nöthig, über den Rand des Schichtstaars hinaus erweitert wird. Der hiergegen erhobene Einwurf, dass mit der Atropinmydriasis eine Accommodationslähmung verbunden sei, kann nicht als begründet anerkannt werden, denn durch eine richtige Dosirung des Atropin, lässt sich die Accommodationslähmung bis zu einem gewissen Grade vermeiden, und jedenfalls lässt sich die Accommodation durch Convexgläser ersetzen. Eine erheblichere Verbesserung der Sehschärfe als durch Atropin, lässt sich auch durch die statt dessen in Vorschlag gebrachte Iridectomie nicht erreichen; leicht fällt auch die künstliche Pupille zu gross aus, und verursacht Blendung und Sehstörung durch Vergrösserung der Zerstreuungskreise.

Günstigere Chancen würde in dieser Beziehung die Iridodesis bieten, wenn dieser Operation nicht die damit verbundenen Gefahren der Irido-Cyclitis gegenüberständen.

Ist der Schichtstaar so gross, dass nur eine schmale ungetrübte Randzone vorhanden ist, oder ist dieselbe ebenfalls mit disseminirten Trübungen behaftet, ist die Sehstörung erheblich, und durch Atropin keine wesentliche Verbesserung des Sehvermögens zu erzielen, so ist die Entfernung der Linse durch Discision oder Extraction indicirt.

*) v. Graefe: Arch. I. Ophth. III. 2. pg. 379.

Zu den partiellen Linsentrübungen gehören ferner kleine cataractöse Flecke, welche den vorderen oder hinteren Pol der Linse einnehmen.

Cataracta centralis anterior kommt angeboren vor, und dann fast immer auf beiden Augen zugleich. Häufiger entwickelt sie sich bei Kindern, seltener auch bei Erwachsenen. in Folge von Hornhautgeschwüren, welche zur Perforation der Cornea führen. Die von Arlt*) in Uebereinstimmung mit den damals geltenden Ansichten aufgestellte Meinung, dass ein Theil des vom Hornhautgeschwür gelieferten Exsudates auf der Kapsel liegen bleibe, scheint zur Erklärung des Zusammenhanges nicht auszureichen. Durch directe Beobachtungen habe ich mich überzeugt, dass auch Hornhautgeschwüre, welche die Cornea nicht im Centrum, sondern in der Nähe des Randes perforiren, Cataracta centralis bedingen können.

Die nach dem Abfluss des humor aqueus eintretende Verengung der Pupille lässt nur das Centrum der vorderen Kapsel mit der Innenfläche der Cornea in Contact kommen. und schon dies scheint zu genügen, um eine Ernährungsstörung an dieser Stelle der Linse einzuleiten, wenn längere Zeit Fistel der vorderen Kammer bestehen bleibt.

Manchmal erhebt sich die centrale Trübung in Gestalt einer spitzen Pyramide über das Niveau der Kapsel. ja es sind sogar Fälle beobachtet, in welchen eine fadenförmige Verbindung zwischen der hinteren Fläche der Cornea und dem Kapselstaar bestand. Auch die Cataracta pyramidalis kommt angeboren vor, meistens aber entwickelt sie sich im Kindesalter.

H. Müller**) hat zuerst den Nachweis geliefert, dass auch bei der Cataracta pyramidalis, die ganze Trübung innerhalb der Kapsel ihren Sitz hat. In dem von ihm untersuchten Fall, sass auf der Vorderfläche der Linse, ziemlich in ihrer Mitte ein zapfenartiger Vorsprung, dessen Basis fast rund war, und gegen 3 Mm. Durchmesser hatte, bei etwa 1 Mm. Höhe. Die Oberfläche des Vorsprungs war uneben, warzig, seine Färbung intensiv weiss. Derselbe bestand im Innern aus stark verkalkter Masse. Die Kapsel ging über den zapfenartigen Vorsprung hinweg, wobei sie den Unebenheiten desselben vielfach gefaltet folgte.

Einen von mir anatomisch untersuchten Fall von Pyramidenstaar verdanke ich der Freundlichkeit des Dr. Samelson zu Manchester.

*) Die Krankh. des Auges I. pg. 232. Prag 1835

**) Verhandl. der physik. medic. Gesellschaft zu Würzburg. B. VII. pg. 288.

cataractösen Linsensubstanz sich ein Querschnitt der Kapsel vornehmen müssen, da dieselbe an dieser Stelle nicht wohl zufällig oder während der Präparation verloren gehen konnte.

Die Entstehung des Pyramidenstaars kann man sich wohl derart stellen, dass es in einer frühen Lebensperiode, bei lange bestehender Fistel der vorderen Kammer, zu einer festeren Verklebung zwischen der Innenfläche der Hornhaut und der Linsenkapsel kommt, welche, wenn sich die Hornhaut allmählig wieder von der Linse entfernt, zu einer Spitze ausgezogen wird.

Die früher vielfach geübten Versuche die Cataracta pyramidalis von der vorderen Linsenfläche abzuheben, wird man jetzt wohl unterlassen, wenn man nicht etwa absichtlich die Kapsel eröffnen, und die Linse Resorption bringen will.

Ueberhaupt sind operative Eingriffe bei cataracta centralis anterior selten indicirt, da meistens zwischen der Trübung und dem vorderen Rand ein ganz durchsichtiger Linsentheil sich befindet. Zeigt sich dann das Sehvermögen der ophthalmoscopischen Durchsichtigkeit brechenden Medien nicht entsprechend, so ist auch durch eine Aractoperation nichts weiter zu erreichen.

Circumscripte Trübungen der hinteren Corticalis erregen stets den Verdacht eines complicirenden Leidens der inneren Augenhäute. So z. B. zeigen sich häufig bei Choroiditis oder bei Entzündung der Retina an der hinteren Fläche des Linsensystems kleine, nach dem hinteren Pol zu convergirende, manchmal gefiederte Trübungen. Bei erweiterter Pupille kann man mit focaler Beleuchtung die Trübungen in der hinteren Corticalis erreichen, und die Durchsichtigkeit des davor liegenden Linsenkörpers constatiren.

Noch häufiger als diese Formen sind kleine umschriebene Trübungen, welche bei vielen Leiden der inneren Augenhäute, z. B. recht häufig bei Staphyloma posticum mit secundärer Choroiditis, sich in der Gegend des hinteren Linsenpols entwickeln, und deshalb als Cataracta polaris posterior bezeichnet werden. In manchen Fällen mögen sie ihren anatomischen Sitz eher im Glaskörper als in der Linse haben.

Verkalkung der Linse kommt am häufigsten vor bei complicirtem Cataract, und nimmt dann nicht selten ihren Anfang in der Kapsel, welcher unter diesen Verhältnissen häufig eine bedeutende Entwicklung erreicht. Die Kalkablagerungen (gewöhnlich kohlenreicher Kalk) erscheinen entweder in grossen Mengen isolirter Körner, oder in Form rundlicher, meist concentrisch geschichteter, häufig

drusenartig zusammengelagerter Gebilde, welche, wenn man den Kalk durch Säuren auszieht, eine organische Substanz zurücklassen. Gewöhnlich erfolgt die Kalkablagerung auch sofort in die oberflächlichen cataractösen Linsenschichten. Es finden sich dann unter der Linsenkapsel Kalkschalen von verschiedener Dicke, und waren zur Zeit der Kalkablagerung die Linsenfasern noch nicht völlig zerflossen, so kann ihre Form gleichsam durch Versteinerung im lebenden Auge erhalten werden. Aber auch das ganze Linsensystem kann so vollständig verkalken, dass es sich in ein linsenförmiges steiniges Concrement verwandelt, welches sich noch in eine atrophische Kapsel eingeschlossen findet.

Meistens ist in solchen Fällen wegen gleichzeitiger Glaskörperverflüssigung und Atrophie der Zonula, auch eine Lockerung der normalen Verbindungen der Linse vorhanden.

Dieselbe geräth, bei den Bewegungen des Auges in auffallende Schwankungen, oder ist ganz und gar aus ihrer normalen Lage gewichen, und sofern sie nicht durch Verwachsungen mit der Iris fixirt wird, in den Glaskörper versenkt. Fallen derartige luxirte Linsen in die vordere Kammer, so erregen sie einen lebhaften Reizzustand, welcher bei längerer Dauer in entzündliche Zustände übergeht. Ist die Linse erst seit ganz kurzer Zeit, in die vordere Kammer vorgefallen, so genügt es meistens, die Pupille durch Atropin zu erweitern und bei rückwärts gebeugter Kopfhaltung das Kalkconcrement wieder in den Glaskörper sinken zu lassen. Gelingt dies nicht, so ist die Extraction der verkalkten Linse nothwendig.

Es ist in solchen Fällen vortheilhaft, ehe man die vordere Kammer eröffnet, die Linse durch eine in ihre hintere Fläche eingestochene Nadel zu fixiren, um eine Versenkung der Linse in den Glaskörper zu verhindern.

Staaroperation.

Die operativen Methoden, welche uns gegen Cataract zur Disposition stehen, haben entweder den Zweck die Cataract durch eine ihrer Grösse und Consistenz entsprechende Oeffnung aus dem Auge zu entfernen (Extraction), oder die Linse durch Spaltung der vorderen Kapsel der Einwirkung des humor aquens anzusetzen, und dadurch zur Resorption zu bringen (Discision).

Die Methoden, welche lediglich eine Verschiebung der Cataract aus dem Pupillargebiet zum Zweck haben (Reclination) sind als gänzlich verlassen zu betrachten.

Weiche Corticalstaare, in denen das ganze Linsensystem, in eineartig-flüssige weiche Masse verwandelt ist, welche also keinen harten Kern enthalten, lassen sich manchmal mit Vortheil aus einer linearen Hornhautwunde extrahiren.

Die Methode der linearen Extraction, von Gibson (1811) und Travers (1814) zuerst methodisch ausgeführt, in Deutschland hauptsächlich von Friedrich v. Jaeger für Kapselstaare geübt, wurde von v. Graefe mit Vorliebe cultivirt. An der Schläfenseite der Cornea 2 bis 2,5 Mm. von der Scleralgrenze entfernt, wird das Lanzennmesser etwas steil, jedoch so, dass es die Linsenkapsel nicht verletzt eingestochen, und der Schnitt in der Weise vollendet, dass die äussere Wunde eine Ausdehnung von etwa 5, die inneren von etwa 4 Mm. gewinnt. Darauf wird die Kapsel mit einem feinen scharfen Haken oder mit dem Cystotom in ausgiebiger Weise eröffnet. Die breiigen Linsenmassen drängen sich jetzt ins Pupillargebiet, und ihre völlige Entleerung aus dem Auge wird dann noch dadurch unterstützt, dass man mittelst des Daviel'schen Löffels die Wunde klaffen macht, während ein dem Löffel gerade gegenüber an den Randtheil der Cornea flach angelegter Finger einen leichten Gegendruck ausübt. Nach vollständiger Entleerung der Linse wird das Auge durch einen Verband geschlossen, und Patient 1 bis 2 Tage lang ruhig im Bett gehalten. Die Nachbehandlung besteht bei normalem Verlauf lediglich in Anwendung von Atropin.

Die Indicationen dieses Verfahrens sind ziemlich beschränkt. Bei vollständig flüssigen Staaren wie sie im kindlichen Lebensalter manchmal vorkommen, verdient die Discision mit einer breiten Nadel den Vorzug. Die auf diese Weise in der Hornhaut angelegte kleine Wunde reicht gerade aus, um die flüssige Linsenmasse austreten zu lassen, ohne dass Vorfall und Einklemmung der Iris zu befürchten wäre.

Ist es bei lange bestehenden weichen Corticalstaaren bereits zu einer Verschrumpfung derselben gekommen, so ist ebenfalls die für die lineare Extraction wünschenswerthe Consistenz nicht mehr vorhanden, und meistens die Discision indicirt. In Fällen endlich, in welchen iritische Synechien vorhanden sind, oder die Gegenwart eines harten Kernes auch nur wahrscheinlich ist, empfiehlt sich die nachher zu schildernde periphere Lineare-Extraction.

Für Cataracten mit einem harten Kern, war bis vor einigen Jahren die von Daviel (1748) angegebene Methode des Lappenschnittes das ausschliessliche Verfahren.

Das Staarmesser wird in die durchsichtige Hornhaut, etwa 1 Mm.

ihren äußern Rand mittel eingestochen, mit der Fläche parallel zur Iris fortgeführt, und an dem diametral gegenüber liegenden Punkte der Cornea wieder eingestochen (Contrapunction); durch weiteres Fortschieben des Messers nach der Medianlinie hin, wird der Schnitt so vollendet, dass er überall parallel dem Hornhautrande verläuft.

Man kann den Schnitt, sowohl nach unten als nach oben, oder überhaupt in einer andern Richtung von aussen oben nach unten unter verschiedenen Umständen durchschnittlich am vortheilhaftesten ist die Schnittführung nach unten. Da das Stahnmesser vermöge seiner Gestalt, so lange es vorwärts geschoben wird, die Hornhautwunde ausfüllt, so hält zugleich der humor aquous insofern bis zur Vollendung des Schnittes zurück.

Der Abfluss des Kammerwassers hat eine dem Volum desselben entsprechende concentrische Verkleinerung des ganzen Augapfels zur Folge. Das Linsenstücken rückt dabei der Iris nach vorwärts, und stellt sich in die hintere Fläche der Cornea an. In manchen Fällen, besonders bei alten kataractischen Individuen, ist die Sclera so verhärtet, dass sie die nach dem Abfluss des humor aquous nothwendige concentrische Gestaltsveränderung des Auges verhindert: Linse, Iris und Cornea können dann nicht in genügender Weise nach vorwärts rücken, und der leer gebliebene Raum wird dadurch ausgefüllt, dass die Cornea einsinkt und sich faltet. Nach Entleerung der Linse tritt dann dieser sogenannte Collapsus der Cornea, welcher manchmal die Form einer trichterförmigen Einsenkung annimmt, in noch deutlicherer Weise hervor.

Der zweite Act der Operation besteht in der Eröffnung der Linsenkapsel, welche mit dem Cystotom oder der Stahlnadel in mehrere Zipfel gespalten wird.

Es folgt dann drittes die Herausbeförderung der Linse. Dieselbe muss zunächst ihre zur Hornhautbasis parallele Lage aufgeben, und bei nach unten gerichteten Lappenschnitt, eine Achsendrehung um ihren horizontalen Durchmesser in der Weise ausführen, dass ihr unterer Rand sich nach oben erhebt und in die Hornhautwunde einstellt. Manchmal erfolgt dies schon dadurch, dass man den Patienten nach oben sehen lässt, da der durch die Contraction der Muskeln, auf das Auge ausgeübte Druck, sich bei eröffneter Bulbuskapsel nicht mehr gleichmäßig vertheilt, sondern den gesammten Inhalt des Bulbus in der Richtung, in welcher der Widerstand am geringsten ist, also nach der Wunde hin, zu verschieben bestrebt sein wird. Sind die physiologischen Druckkräfte nicht ausreichend, so wird durch einen selbst in dieser Richtung wirkenden äusseren Druck nachgeholfen.

Es wird zu diesem Zweck auf den Hornhautrand (vermittelt des Daviel'schen Löffels, oder besser mittelst des obern Lidrandes), ein nach dem Bulbuscentrum gerichteter sanfter Druck ausgeübt, um die Achsendrehung der Linse, und ihre Einstellung in die Wundöffnung zu befördern, und dann durch eine leise schiebende Bewegung der Austritt der Linse unterstützt. Die Linse schiebt auf diesem Wege zunächst den hinter der Wunde gelegenen Theil der Iris vor sich her, und tritt dann in die Pupillaröffnung ein. Sobald sie mit ihrem grössten Durchmesser in die Pupille getreten ist, muss jeder Druck vermindert oder ganz nachgelassen werden, wenn nöthig, wirke man lieber direct auf die jetzt hinlänglich freigelegte Cataract durch Anlegen des Daviel'schen Löffels, oder durch Anhaken mit dem Cystotom.

Nach Entfernung der Linse ist zunächst die Iris in ihre normale Lage zu reponiren, und für Entleerung abgestreifter Corticalreste zu sorgen. Beides womöglich lediglich durch Manipulationen mittelst der Augenlider. Sanfte kreisförmig reibende Bewegungen, mittelst des obern Lides auf der Cornea ausgeführt, stellen die Rundung der Pupille wieder her, und schieben die Corticalreste im Pupillargebiet zusammen, um sie durch gleitende Bewegungen des obern Lidrandes aus dem Auge zu entleeren. Als letzten Operationsact empfiehlt v. Hasner*) eine kleine Punction des Glaskörpers in der tellerförmigen Grube.

Eine gut geheilte Lappenextraction gehört gewiss zu den schönsten operativen Leistungen; in der Cornea bleibt eine kaum sichtbare peripherisch gelegene Narbe zurück; die Pupille behält ihre normale Grösse und freie Beweglichkeit, nur die tiefe und flache Lage der Iris, sowie ihr Flottiren bei den Bewegungen des Auges, verräth die Abwesenheit der Linse. Indessen ist auf ein so befriedigendes Resultat keineswegs mit Sicherheit zu rechnen, kaum in der Hälfte der Fälle, wird es mit dieser Vollkommenheit erreicht.

Häufig genug wird der Heilungsverlauf aus mancherlei Ursachen gestört, und in die Länge gezogen, und hinterlässt, nur ein unbefriedigendes Sehvermögen, oder auch völlige Erblindung.

Es ist ersichtlich, dass der ganze Operationsvorgang, selbst bei vollkommen kunstgerechter Ausführung, doch nur als ein sehr verletzender bezeichnet werden kann.

Der Cornea wird geradezu die Hälfte ihrer Ernährungsquellen abgeschnitten, und es ist nicht abzusehen, auf welchem Wege eine collaterale Zufuhr ermöglicht werden sollte; dass dadurch necrotischer

*) Klinische Vorträge pg. 305.

... kann, ist unzweifelhaft. Die ... schliesst nicht immer mit voll- ... Heilung, durch prima intentio ... welche, wie andere ... durch Zerstörung dieser ... s. w. verderblich werden ... so geringe Neigung zum ... das Auge wirkende Zug oder ... die Wunde zum Klaffen ... aquens schwemmt die Iris ... unangenehmen Consequen- ... des Vorfalles, heftiger Reiz- ... eintreten.

... ist, jede Insultation der ... wird, so wird dieselbe ... Papille gewaltsam gedehnt ... Individuen nicht selten ... dass auch durch Atropin ... ist. Die dabei ... bewiesen, dass häufig ... der Iris abgestreift ... also der Operations- ... Verlassung zum Entstehen

... die Bestrebungen ... gerichtet waren ... dass Operations- ... mit dem Staar- ... als normale Fälle, ... mit dem Lappen- ... nicht mit ge- ... B. wenn durch unge- ... Kapsel, oder wegen ... nicht leicht hindurch- ... ferner da, ... des Lappens nach der Ope- ... nach der Wunde hin. Pro- ... wo bei engen schlech- ... Contracten vorhanden sind, wo ... ausgedrückt, oder gar

rückgelassen werden, oder wo ersteres bei gereifter Cataract, wegen sonderer Zähigkeit und Adhärenz der Corticalmassen stattfinden ass. Endlich überall da, wo wegen allgemeinem Marasmus, tiefer Age der Augen durch Schwund des Orbitalfettes, erheblicher Beschränkung der Beweglichkeit der Augen an der Grenze des Blickfeldes, Collapsus der Cornea durch mangelhafte Elasticität der Sclera, oder concentrische Schrumpfung des Hornhautlappens die Chancen schlechter Wundheilung besonders nahe liegen. Die Iridectomy verband v. Graefe theils unmittelbar mit der Cataractoperation, theils wurde dieselbe einige Wochen vorher verrichtet. Hinsichtlich der Wirksamkeit dieses Verfahrens kam v. Graefe*) zu der Ueberzeugung, dass damit weder der totalen Hornhautnecrose, noch der partiellen Wundeiterung vorgebeugt werden könne, nur der Verlauf des letzteren Processes wird günstiger gestaltet.

Das gefährliche der umschriebenen Eiterung, sofern sie nicht etwa nachträglich diffus wird, liegt nicht sowohl in der Zerstörung der Hornhaut, als in der von der Wunde fortgepflanzten Iritis. Die Eitermassen ziehen sich in die vordere Kammer hinein, die Iris schwillt eitrig an, und es zeigt sich diese fortgepflanzte Iritis besonders geneigt, unrettbaren Verlust des Sehvermögens, durch Atrophia bulbi zu verschulden. Die Verbindung der Extraction mit der Iridectomy hebt die Möglichkeit solcher Fortpflanzung allerdings nicht auf, tritt derselben aber mit unleugbarer Wirksamkeit entgegen. Der Process kommt seltener zur Entwicklung, und erreicht eine geringere Höhe; Verklebung des Pupillarrandes mit dem Kapselsack, tritt weniger tumultuarisch, und häufig auch weniger allseitig hinzu. Auch der Iritis, welche sich durch Quetschung der Iris bei der Operation, oder durch zurückbleibende Corticalmassen entwickelt, beugt die Iridectomy bis zu einem gewissen Grade vor.

Gleichzeitig bewegten sich v. Graefe's Versuche noch in einer andern Richtung. Die glücklichen Resultate der linearen Extraction bei weichen Cataracten regten die Idee an, das Verfahren auch auf kernhaltige Staare zu übertragen. Das zuerst versuchte Verfahren**) bestand darin, dass mit dem breiten Lanzenmesser an der Schläfen- und gerade an der Hornhautgrenze ein Schnitt geführt wurde, welcher sich über $\frac{1}{2}$ des Hornhautumfanges erstreckte: dann wurde die Iris wie gewöhnlich mit der Pincette gefasst, und excidirt und die Kapsel mit dem Cystotom, oder einem Häkchen in ausgiebiger Weise (schlafenwärts bis zum Linsenaequator) geöffnet. Schliesslich

*) Klin. Monatsbl. 1863. pg. 141.

**) Arch. f. Ophth. 1859. pg. B. V. 1. pg. 158.

wurde ein spatelförmiger Löffel hinter den Kern geführt, und die Fragmente des letzteren aus der Hornhautwunde herausbefördert.

Das Verfahren war kein glückliches zu nennen, wurde auch durch die Waldau'schen*) Löffel nicht gerade verbessert, erlangte aber dadurch eine grössere Bedeutung, dass Critchett und Bowman**) sich der Sache annahmen. Die Operation erfuhr dabei wesentliche Veränderungen: sie wurde im oberen Umfang der Cornea verrichtet, die Wunde mittelst eines sehr breiten Lanzenmessers, und grösser angelegt ($\frac{1}{4}$ bis $\frac{1}{2}$ des Hornhautumfanges einnehmend) und das Modell der Extractionslöffel erheblich kleiner gewählt.

Der Hauptunterschied zwischen dem Verfahren beider Operateurs besteht darin, dass Critchett die Punction in der Cornea etwa 1 Mm. von ihrem Rand entfernt verrichtete, während nach Bowman die Spitze des Messers in der äussersten Grenze der vorderen Kammer eindringen, und die ganze Wunde in der Corneoscleralgrenze liegen sollte.

Eine ähnliche peripherische Schnittführung war kurz vorher schon von Jacobson***) empfohlen worden, welcher Gewicht darauf legte, den Lappenschnitt so gross als möglich anzulegen, damit auch der voluminöseste Linsenkern mit daran haftender Corticalis hindurch treten könnte, ohne zu viel abzustreifen, oder gar den Lappen gewaltsam in die Höhe zu drängen oder zu knicken.

Jacobson verlegte daher den Schnitt in den limbus conjunctivae corneae, da wo Cornea und Sclera vorn in einander übergehen.

Nach Herausbeförderung der Linse wurde ein breites Stück, aus dem von der Linse gequetschtem Irissegment bis zum Ciliarrande excidirt.

Die schliesslich von v. Graefe cultivirte Methode der peripherischen Linearextraction schliesst sich zunächst an das Critchett-Bowmann'sche Verfahren an. Ausgehend von dem Princip, dass auf einer Kugeloberfläche der kürzeste Weg zwischen zwei Punkten im grössten Kreise gelegen sei, kam v. Graefe zu dem Resultat, dass sich mit dem Lanzenmesser ein nur einigermaassen geräumiger Linearschnitt überhaupt nicht führen lasse, denn die Spitze des Messers müsste dabei gerade nach dem Mittelpunkt des Auges gerichtet sein, was aus Rücksicht auf Iris und Linse nicht angeht. Wenn man da-

*) Die Auslöffelung des Staares, Berlin 1860.

**) Ophthalmic Hospital Reports 1865. Vol. IV. part. 4. pg. 315. und 332.

***) Ein neues und gefahrloses Operationsverfahren zur Heilung des grauen Staars Berlin 1863.

gegen, wie bei dem Lappenschnitt den Anfangs- und Endpunkt des Schnittes durch Punction und Contrapunction bestimmt, so würde es keine Schwierigkeit machen, die Verbindungslinie jener beiden Punkte in einen grössten Kreis zu verlegen. Die Länge der Wunde soll dem Durchmesser der Cornea, in ihrem horizontalen Meridian gleichkommen, (etwa 11 Mm.) und soll um die optischen Nachtheile der damit zu verbindenden Iridectomie möglichst zu verringern, am oberen Hornhantrande angelegt werden. Man bestimmt demnach Punctions- und Contrapunctionsstelle der Art, dass man sich im horizontalen Meridian der Cornea Tangenten errichtet denkt, da wo dieselben von einer 2 Mm. unterhalb des obern Hornhantrandes gezogenen Linie rechtwinklig geschnitten werden, ist die Punctions- und Contrapunctionsstelle zu wählen; diese Punkte liegen etwa 1 Mm. vom Hornhantrande entfernt. Wollte man den Schnitt genau in dem zwischen Punction und Contrapunction gelegenen grössten Kreis führen, so würde die äussere Wunde zum Theil durch die Cornea hindurch gehen. Es liegt daher im Interesse der Gleichmässigkeit des Schnittes die äussere Wunde ganz ausserhalb der Hornhautoberfläche zu halten; die innere Wunde dagegen liegt, da die Innenfläche der Cornea grösser ist als die äussere, durchweg im Bereiche der Cornea, und entfernt sich an den Ecken nur äusserst wenig, in der Mitte bereits in ausgesprochener Weise von der Scleralgrenze; kaum mehr als $\frac{1}{4}$ des Wundkanals fällt wirklich in das Scleralgewebe alles übrige in die periphere Hornhautzone.

Die Schnittführung ist nicht ohne Schwierigkeiten. Führt man die Fläche der Klinge parallel zur Ebene der Iris, so bekommt der mittlere Theil des Schnittes eine zu periphere Lage, wodurch das Entstehen von Glaskörpervorfall begünstigt wird. Sucht man diesem Nachtheil dadurch zu entgehen, dass man, nachdem etwa die Hälfte des Schnittes vollendet ist, eine Wendung des Messers ausführt, welche die Schneide etwas nach vorn bringt, so erhält die Schnittlinie dadurch eine plötzliche Knickung, welche die genane Aneinanderlagerung der Wundränder beeinträchtigt.

Am zweckmässigsten ist es, dem Messer gleich bei der Punction ungefähr diejenige Richtung seiner Fläche zu geben, welche man bis zur völligen Durchschneidung der Cornea beizubehalten wünscht, also nicht parallel zur Irisfläche, sondern die Schneide etwas nach vorn gewendet. Doch ist auch hierbei vor einer zu steilen Haltung des Messers zu warnen, denn sobald der humor aqueus abgeflossen ist, was meistens schon bei der Contrapunction geschieht, wirkt bei zu steiler Haltung der Klinge, der Rücken derselben auf den oberen Linsenrand, wö-

durch Zerreißung der Zonula, und Verschiebung der Linse nach unten veranlasst werden kann. Auch aus diesem Grunde empfiehlt es sich, das Messer so schmal als möglich zu wählen.

Die Spitze des Messers soll nicht sofort nach der Contrapunctionsstelle hinzielen, sondern um der inneren Wunde eine grössere Ausdehnung zu geben, zunächst etwas nach unten (etwa nach der Mitte der Pupille hin) gerichtet sein. Sobald bei der Contrapunction die Messerspitze die Sclera durchdrungen hat, ergiesst sich der humor aqueus unter die Conjunctiva, und treibt dieselbe in grösseren oder geringeren Umfange ödematös auf. Man lasse sich dadurch in keiner Weise stören, sondern vollende den Schnitt in der gewählten Ebene, bis die letzte Brücke des Scleralbordes durchtrennt ist. Das Messer befindet sich dann frei beweglich, unter der abgelösten Conjunctiva, welche um nicht einen allzulangen Lappen zu geben, nunmehr mit horizontal nach vorn oder selbst nach vorn und unten gerichteter Schneide durchtrennt wird. Hat die Messerspitze, was bei sehr dehnbarer Conjunctiva geschehen kann, bei der Contrapunction die Conjunctiva gar nicht durchdrungen, sondern erst an einem höheren Punkte während der späteren Schnittführung, so erweitere man die Conjunctivalwunde nachträglich mit der Scheere, damit sich der Conjunctivalappen gut von der prolabirten Iris wegziehen lässt. Sofort nach Vollendung des Hornhautschnittes prolabirt meistens die Iris von selbst, und muss nun excidirt werden.

Es wird daher die Fixirpincette dem Assistenten übergeben, und zunächst mit einer geraden Irispincette der Conjunctivalappen von der prolabirten Iris abgestreift, und auf die Cornea umgeschlagen. Mit derselben Pincette fasst man darauf die Iris in der Nähe des temporalen Wundwinkels, und trägt sie mit 3—4 Scheerenschnitten, welche allmählig, gleichzeitig mit dem Zug der Irispincette nach dem medialen Wundwinkel vorrücken sorgfältig ab; am zweckmässigsten dient hierzu für das rechte Auge eine gerade, für das linke eine knieförmig gebogene Scheere. Eine genaue Abtragung der Iris ist nothwendig, weil sonst leicht durch Prolapsus und Einklemmung in die Wundwinkel der Heilungsverlauf gestört wird; auch im weiteren Verlauf kann der prolabirte Theil eine Quelle anhaltender Reizerscheinungen werden, oder zugleich durch staphylomatöse Ausbuchtung, die Regelmässigkeit der Hornhantkrümmung beeinträchtigen. Nach der Excision der Iris ist zunächst darauf zu achten, dass die Sphincter-ecken an ihren zukömmlichen Ort zurückkehren; zeigt sich die Iris in den Wundwinkeln eingeklemmt, so kann man versuchen, sie durch sanft streichende Bewegungen mit der convexen Fläche des zur Herausbeförderung der Cataract dienenden Löffels zu reponiren. Ist nur

die mediale Ecke zurückgeblieben, so erreicht man häufig den Zweck bei der Einführung des Cystotoms, indem man mit dessen in die vordere Kammer eintretenden Rücken, die Iris vorsichtig glättet, ehe man zur Eröffnung der Kapsel übergeht. Die Kapseleröffnung geschieht mit einem in zweckmässiger Weise gebogenen Cystotom, und in ausgiebiger Weise, am medialen sowohl, als am temporalen Rand der Pupille bis zum Linsenaequator. Dieses Manöver muss jedoch vorsichtig ausgeführt werden, und ohne die Linse durch Druck oder Zug zu verschieben, was besonders bei harten Cataracten leicht geschehen kann.

Ist auf diese Weise dem Linsenaustritt der Weg vorbereitet, so geschieht die Entleerung der Linse im Wesentlichen ganz nach denselben Principien, welche auch beim Lappenschnitt ihre Anwendung finden.

Es hat sich bei normalem Operationsverlauf als völlig überflüssig herausgestellt, zur Herausbeförderung der Linse, irgend welche Instrumente, wie Löffel, Haken u. s. w. ins Auge einzuführen. Ganz wie beim Lappenschnitt, lassen sich die zur Entbindung der Linse nöthigen Druckmanöver durch Manipulationen mit den Augenlidern ausführen, da es aber wegen der Schnittführung am obern Hornhautrande zweckmässiger, und wegen der geringeren Klaffung der Wunde, auch ungefährlich ist, den Sperrelevator und die Fixirpincette bis zur Entleerung der Cataract liegen zu lassen, so zieht man es vor, auf die Benutzung der Lider zu verzichten, ganz ähnlich wie manche Operateure auch beim Lappenschnitt sich des Davielschen Löffels bedienen, um auf die Aussenfläche der Cornea den nöthigen Druck auszuüben.

v. Graefe empfahl zu diesem Zweck ein löffelartiges Instrument von gehärtetem Cautchouk; ein in zweckmässiger Weise gebogener Davielscher Löffel thut dieselben Dienste. Man setzt den Löffel mit seiner Convexität gerade auf den untern Hornhautrand auf, und macht mit demselben unter Einhaltung eines constanten Druckes eine kurze, längs der Hornhautbasis aufwärts schiebende Bewegung, während welcher sofort der obere Linsenrand in die spontan aufklaffende Wunde vorrückt. Hierauf drückt man mit dem Löffel fast in der Richtung gegen das Centrum des Auges, um die Linse um ihre transversale Axe zu drehen, und sie zu zwingen sich in ihrer Totalität Raum in der aufklaffenden Wunde zu suchen: erst nachdem man dieser Einstellung versichert ist, giebt man dem Druck allmählig eine mehr aufsteigende Richtung, bis endlich der Löffel beinahe in tangentialer Richtung an der Hornhautfläche aufwärts rückt, wobei er den Staar vor sich her, und zur Wunde Herausschiebt.

Von Zufällen während der Operation ist hauptsächlich Glaskörpervorfall zu nennen. Derselbe kann veranlasst werden, durch zu periphere Schnittführung, durch Luxation der Linse, vor oder während der Kapseleröffnung, durch zu starken Druck mit dem Löffel, besonders wenn fehlerhafter Weise der periphere Linearschnitt zu klein angelegt wurde. Endlich vor dem Linsenaustritt durch zu starkes Pressen von Seiten des Patienten, oder durch eine präexistirende Lockerung oder partielle Atrophie der Zonula, was besonders bei überreifen bereits geschrumpften Cataracten zu befürchten ist.

Tritt Glaskörpervorfall ein, nachdem der Linsenkern, und der grösste Theil der Corticalis bereits entfernt sind, so ist zunächst der Sperrelevator und die Fixirpincette zu entfernen, und zu versuchen, ob es möglich ist, noch einige Corticalfragmente durch Streichen mit den Lidern zu entleeren. Ein wiederholtes Einführen des Löffels ist nicht zu rathen, und führt auch meistens nicht zum Ziele, da die mit der gallertigen Glaskörpersubstanz ausgefüllte Höhlung des Löffels, die Corticalfragmente nicht hinreichend sicher fasst. Erfolgt Glaskörpervorfall schon vor dem Austritt der Linse, so lässt sich dieselbe manchmal dennoch ohne Einführung von Instrumenten entleeren; gelingt dies nicht, so ist es bei kleinem Kern und weicher Corticalis das Beste, die Kapsel zu öffnen, und den Kern mit einem ausreichend breiten, also möglichst wenig voluminösen Löffel herauszuholen. Doch hat die Extraction mit dem Löffel immer den Nachtheil, dass der im Löffel liegende Linsenkern nach vorn gegen das Uvealblatt der Iris angedrückt wird: bei grossen harten Cataracten ziehe ich es daher vor, den Kern, eventuell auch ohne vorherige Kapseleröffnung, mittelst eines in seine hintere Fläche eingeschlagenen kleinen scharfen Hakens zu extrahiren.

Blutungen in die vordere Kammer sind selten störend für den Operationsverlauf, sie geschehen manchmal ex vacuo; in Augen bei denen, wegen Unnachgiebigkeit der Sclera nach Abfluss des humor aqueus die cornea, unter dem atmosphärischen Drucke einsinkt, kann aus ganz derselben Ursache auch das aus der Conjunctivalwunde ausfliessende Blut, in die vordere Kammer gepresst werden. In Fällen, in welchen durch tiefe Chloroform Narcose auch die Spaznung der Augenmuskeln völlig aufgehoben ist, findet man unter diesen Umständen manchmal Schwierigkeiten das Blut wieder aus der vorderen Kammer zu entleeren. Die Operation wird dadurch erschwert der Erfolg aber nicht beeinträchtigt.

Im Heilungsverlauf können zwar alle die Uebelstände eintreten, welche beim Lappenschnitt bereits erwähnt wurden; aber die Statistik hat hinlänglich bewiesen, dass dies erheblich seltener geschieht. *Don.*

lappus iridis soll durch eine richtige Operationstechnik vermieden werden, kann aber Zustände kommen, wenn die Iris nicht bis in die Windwinkel hinein excidirt wurde, oder eingeklemmt blieb. Totale Hornhautnecrose, sowie partielle Wundeiterung kommen vor, immerhin aber weniger häufig, als nach dem Lappenschnitt. Eine Iritis in geringem Grade, welche sich auf Bildung weniger hinterer Synechien beschränkt, und keine weiteren optischen Nachtheile mit sich bringt ist sehr häufig; schwere Formen eitriger Iritis oder Irido-Choroiditis kommen bei normalem Operationsverlauf selten vor.

Alle diese ungünstigen Ausgänge bedingen jedoch durchschnittlich nur in etwa 3 pCt. sämtlicher Fälle, Verlust des Auges, während in etwa 90 pCt. ein befriedigendes Sehvermögen erreicht wird.

Die Nachbehandlung ist bei normalem Heilungsverlauf sehr einfach; nach Entfernung der Blutcoagula aus dem Conjunctivalsack wird ein Verband angelegt, welcher je nach Erforderniss ein bis zweimal täglich erneuert wird. Atropin kann vom ersten Tage an angewendet werden, und empfiehlt sich wegen der vorhin erwähnten Neigung zu Iritis. Einige Tage lang wird der Patient ruhig im Bett gehalten, vom dritten Tage an, kann man anfänglich kurze, allmählig längere Zeit ein aufrechtes Sitzen im Bett erlauben, und meistens darf dasselbe gegen Ende der ersten Woche verlassen werden. Die durchschnittliche Heilungsdauer bis zur Entlassung des Patienten beträgt 2 bis 3 Wochen.

Die Operation kann mit oder ohne Chloroform verrichtet werden. Wählt man das erstere, so muss man unter allen Umständen die tiefste, überhaupt erreichbare Narcose herbeiführen, ehe man die Operation beginnt. Aber auch, wenn man so tief chloroformirt, dass der Orbicularis vollkommen erschlaft ist, und Sperrelevator und Fixirpincette eingelegt werden können, ohne dass die mindeste Zuckung der Augenlider erfolgt, ist man nicht sicher, dass man die Operation ungestört zu Ende führen kann. Es giebt Patienten, welche schon während des Linearschnittes, nicht etwa aus der Narcose erwachen, sondern in völlig bewusstlosem Zustande, in eine Mischung von Asphyxie und Tobsucht verfallen, welche den Operationsverlauf in lästigster Weise unterbricht.

Etwas sicherer, aber auch noch nicht ganz zuverlässig, kann man auf eine ruhige Narcose rechnen, wenn man etwa eine Viertelstunde vorher eine subcutane Morphinum-injection macht.

Auch wenn man streng darauf hält, dass die Patienten am Tage vor der Operation nur möglichst wenig, und nur ganz leichte Speisen, und mehrere Stunden vorher überhaupt garnichts geniessen, kann dennoch durch Erbrechen und Würgen eine unangenehme Störung des

Operationsvorganges eintreten. Auch das ist als Nachtheil der Narcose anzuführen, dass in manchen Fällen die völlige Erschlaffung der Augenmuskeln für den Operationsverlauf nicht wünschenswerth ist.

Bei Patienten, welche Willenskraft genug besitzen, um der Operation keinen unzweckmässigen Widerstand entgegen zu setzen, ist es angenehmer ohne Chloroform zu operiren, freilich kann man das Verhalten der Patienten keineswegs immer mit Sicherheit prognosticiren, dieselbe Unsicherheit besteht jedoch auch für das Verhalten, während der Narcose.

Sind beide Augen cataractös, so kann man beide in einer Sitzung operiren; zweckmässiger dürfte es sein, zumal beim peripheren Linearschnitt einen Zwischenraum von etwa 4 Tagen zu lassen, ist der Heilungsverlauf bis dahin normal, so sind Störungen desselben kaum noch zu fürchten.

Ist Cataract nur auf einem Auge vorhanden, während das andere noch ein gutes Sehvermögen besitzt, so kann man die Entscheidung der vielfach discutirten Frage, ob die Operation wünschenswerth sei oder nicht, dem Patienten überlassen; ist auf dem zweiten Auge bereits Sehstörung durch Cataracta incipiens vorhanden, so wird die Operation des zuerst erblindeten Auges immer räthlich sein.

Schliesslich ist noch eine Modification der Extractionsmethode zu erwähnen, nämlich die Extraction der Linse mit der Kapsel. Bei präexistirender Lockerung der Zonula lässt sich das Verfahren manchmal ohne Schwierigkeiten ausführen, hat die Zonula dagegen ihre normale Festigkeit, so muss das Verfahren als zu verletzend betrachtet werden, um so mehr als es dann, ohne Einführung gewaltiam wirkender Traktionsinstrumente ins Auge nicht ausführbar ist. Auch sind die über die Operationserfolge vorliegenden Erfahrungen nicht gerade ermuthigend.

Die Operation der Cataract durch Discision, hat als Vorbedingung jugendliches Lebensalter, und gute Erweiterungsfähigkeit der Pupille durch Atropin. Man durchbohrt mit der Discisionsnadel die Cornea, gegenüber dem Rande der dilatirten Pupille, und macht zunächst einen kleinen Kreuzschnitt in der Mitte der Kapsel. Durch Imbibition mit humor aqueus erfolgt eine Trübung und Aufquellung der Corticalis, einzelne Flocken derselben drängen sich aus der Kapselwunde heraus, und werden allmählig resorbirt. Nach und nach erstreckt sich die Quellung, auch auf die hintere Corticalis, wodurch der Linsenkern hervorgeedrängt wird, so dass er schliesslich aus der Kapsel heraus, in die vordere Kammer fallen kann. Kommt die Resorption der Linsenmassen zum Stillstand, was durch Verlegung oder Verschluss der

Kapselöffnung geschehen kann: so wird die Discision in etwas ausgiebigerer Weise wiederholt, bis ein vollkommen freies centrales Pupillargebiet gewonnen ist.

Die dazu nöthige Zeit erstreckt sich selbst in den ersten Lebensjahren auf 1 bis 2. bei älteren Individuen auf 6 bis 8 Monate. Während dieser ganzen Zeit, muss die Pupille durch Atropin ad maximum erweitert gehalten werden, denn die Gefahren der Discision beruhen nicht in der an sich unerheblichen Verletzung, sondern in der nachtheiligen Einwirkung, welche die aufquellenden Linsenmassen auf die Iris auszuüben im Stande sind. Die durch Corticalfragmente, oder durch den in die vordere Kammer vorgefallenen Linsenkern angeregten iritischen Entzündungsprocesse können einen eitrigen Character annehmen, und im Wege der Panophthalmitis das Auge zerstören: oder es können vom Uvealblatt der Iris aus, membranöse Neubildungen zu Stande kommen, welche schliesslich unüberwindliche optische Hindernisse abgeben, oder durch Iridocyclitis zu Phtisis bulbi führen: oder endlich es kann eine glaucomatöse Drucksteigerung sich entwickeln, welche unter zunehmender Gesichtsfeldbeschränkung und allmählicher Spannungsvermehrung des Auges, durch Sehnervenexcavation zur Erblindung führt.

Die letztgenannte Complication ist besonders dann zu fürchten, wenn die aufquellende Linsensubstanz, durch Druck auf die hintere Fläche der Iris, dieselbe nach vorn drängt. Treten iritische Reizungserscheinungen auf, welche sich durch Atropinmydriasis nicht rückgängig machen lassen, oder entwickeln sich beträchtliche Entzündungszustände, oder zeigt sich, auch ohne äusserlich sichtbare Entzündung, eine zunehmende Undeutlichkeit der Wahrnehmungen an der Peripherie des Gesichtsfeldes mit tastbarer Spannungsvermehrung, so ist die Entleerung der gequollenen Linsenmassen, mit oder ohne gleichzeitige Iridectomy indicirt: meistens dürfte die letztere unvermeidlich sein.

Die Reizbarkeit der Iris, gegenüber den aufquellenden Linsenmassen verhält sich sehr verschieden, und hängt in erster Linie vom Lebensalter ab; während junge Kinder selbst eine totale Quellung der Linse gut zu vertragen pflegen, kann bei älteren Individuen schon durch den Vorfall aufquellender Linsenmassen oder des Kernes in die vordere Kammer, oder durch das Andrängen der aufquellenden Linse, an die hintere Fläche der Iris eine Entzündung derselben, in mehr oder weniger bedenklicher Form hervorgerufen werden. In zweiter Linie ist die individuelle Reizbarkeit der Iris verschieden, je leichter dieselbe durch schwache Atropinlösungen ad maximum dilatirt wird, und je länger diese Mydriasis anhält, um so verträg-

licher pflegt sie auch gegen die von der Linsenquellung abhängigen Reize zu sein.

v. Graefe*) räth daher in allen Fällen, in welchen die Discision in einem etwas späteren Lebensalter (jenseits des 15. bis 20. Jahres) verrichtet werden soll, oder in welchen sich die Iris nicht in wünschenswerther Weise auf Atropin dilatirt, eine Iridectomie um etwa 3 Wochen vorzuschicken. In der That wird man in diesen Fällen häufig zwischen diesem Verfahren und der Extraction, mit dem peripheren Linearschnitt zu wählen haben.

Die Indicationen der Discision sind demnach folgende:

1) Totale Linsentrübungen des kindlichen Lebensalters; ist die Linse dabei vollständig verflüssigt, so empfiehlt sich die Anwendung einer etwas breiteren Discisionsnadel, um die Cataractflüssigkeit zugleich mit dem humor aqueus zu entleeren.

2) Für partielle Linsentrübungen des kindlichen Alters, welche überhaupt eine Staaroperation erfordern, ist die Discision die Hauptmethode.

3) Eine vorsichtige Anwendung dieser Operation ist erforderlich, jenseits des 15. bis 20. Lebensjahrs. Jenseits des 25. bis 30. Jahres beschränken sich die Indicationen auf Cataracten, welche durch Schrumpfung bereits erheblich verkleinert sind. Die hauptsächlichste Indication für die Ausführung der Discision im späteren Lebensalter wird gegeben durch Nachstaare.

Cataracta traumatica. Verwundungen durch welche die Linsenkapsel eröffnet wird bewirken als nächste Folge eine Imbibition der dem Einflusse des humor aqueus ausgesetzten Linsensubstanz. Dieselbe quillt auf, wird weisslich getrübt, drängt sich aus der Kapselwunde knopfartig vor, und füllt, je nach der Grösse dieser Wunde die vordere Kammer mehr oder weniger aus. Es kann auf diese Weise, die ganze Linie oder der grösste Theil derselben zur Resorption kommen. Bei kleinen Kapselwunden kann die Linsentrübung sich auf den nächsten Umfang der Verletzung beschränken, und stationär bleiben, besonders geschieht dies bei älteren Individuen bei denen die Linse hart und weniger quellungsfähig ist.

Die Gefahren der traumatischen Cataract hängen von einer Reihe verschiedener Umstände ab. Zunächst üben das Lebensalter und die Reizempfindlichkeit der Iris, dieselben Einflüsse aus, welche wir schon bei der Discision, die ja auch nur eine methodisch cultivirte Cataracta traumatica darstellt, erwähnt haben.

*) Arch. f. Ophth. V. 1. pg. 173.

Anderseits aber handelt es sich bei *Cataracta traumatica* recht oft um complicirte Verwundungen. In vielen Fällen ist zugleich mit der Cornea oder Sclera, auch die Iris oder der Ciliarkörper verletzt. Schon hierdurch kann sofortiger Verlust des Sehvermögens durch intraoculare Blutungen, Netzhautablösung oder durch deletäre Irido-Cyclitis oder Choroiditis herbeigeführt werden.

In frischen und wenig complicirten Fällen, ist zunächst durch Atropin eine vollständige Erweiterung der Pupille zu erreichen und zu unterhalten, um die Iris der schädlichen Einwirkung der aufquellenden Linsenmassen zu entziehen. Gelingt es vollständige Mydriasis auf die Dauer zu unterhalten, so ist besonders bei jugendlichen Individuen, häufig kein weiterer therapeutischer Eingriff nöthig. Bleibt dagegen die Atropinwirkung ungenügend, ist Iritis bereits eingetreten, und durch Atropin nicht wieder rückgängig zu machen, oder zeigen sich glaucomatöse Symptome, so ist, je nach Lage der Umstände, entweder die einfache Iridectomie, oder die lineare Extraction der gequollenen Linsenmassen, mit oder ohne gleichzeitige Iridectomie, oder die periphere Linearextraction indicirt.

Die schlimmsten Fälle von *Cataracta traumatica* sind diejenigen, welche durch fremde Körper, Metall, Stein oder Glasfragmente verursacht werden. Nur ausnahmsweise bleiben derartige fremde Körper im Linsensystem stecken: handelt es sich dabei um Metallsplitter, so pflegen sie durch ihre Oxydation der umgebenden cataractösen Linsensubstanz eine eigenthümliche Rostfärbung mitzutheilen. Immerhin ist diese Zurückhaltung im Linsensystem noch eine günstige Eventualität, da dann in der Regel den traurigen Consequenzen vorgebeugt ist, welche fremde Körper in der Tiefe des Auges mit sich zu bringen pflegen. Jede etwaige Cataractextraction muss beim Vorhandensein eines fremden Körpers in der Linse so eingerichtet werden, dass derselbe mit entfernt wird.

Dringen fremde Körper in die Tiefe des Auges ein, so bleibt nur sehr selten ein brauchbares Sehvermögen erhalten. In der Regel erfolgt Erblindung durch Netzhautablösung und chronisch recidivirende Iridochoroiditis, oder durch Irido-Cyclitis. Häufig liegt dann auch die Gefahr der sympathischen Erkrankung des zweiten Auges nahe. Ist unter diesen Umständen das verletzte Auge erblindet, und zeigt es die Symptome der Irido-Cyclitis, so ist *Exstirpatio bulbi* das sicherste Verfahren in Rücksicht auf die Erhaltung des andern Auges.

Unter Kapselstaar versteht man Trübungen des Linsensystems, welche der Linsenkapsel unmittelbar aufliegen, und wie H. Müller nachgewiesen hat, ihren Sitz an der inneren Kapselfläche haben. Trübungen, welche z. B. durch Iritis auf der äusseren Oberfläche der Linsenkapsel zurückgelassen werden, sind demnach nicht als Kapselstaar zu bezeichnen.

Die Gelegenheit zur Entwicklung des Kapselstaars ist stets gegeben, wenn cataractös zerfallene und erweichte Linsenmassen, nur noch durch die vordere Kapsel vom humor aqueus getrennt sind: flüssige Bestandtheile der äussersten Corticalschichten filtriren dann durch die Kapsel hindurch, an deren Innenwand sich in Folge dessen eingedickte und consistente, secundär veränderte cataractöse Linsenmassen präcipitiren.

Diese Wechselwirkung zwischen humor aqueus und Linsensystem wird natürlich am freiesten geschehen können im Pupillargebiet, und gerade diese Stelle ist daher für die Entwicklung des Kapselstaars ganz besonders prädisponirt. Bei incomplicirter, seniler, überreifer Cataract erstreckt sich der Kapselstaar, gewöhnlich nicht weit über die Grenzen des Pupillargebietes hinaus. Er characterisirt sich dann durch seine kreideweisse Färbung, seine nicht selten etwas unebene Oberfläche, und meist unregelmässige, an der Peripherie zackige Gestalt, seine Lage im Pupillargebiet, und unmittelbar an der inneren Oberfläche der Linsenkapsel.

Bei der microscopischen Untersuchung erscheint der Kapselstaar als eine amorphe, streifige oder punctirte Masse, die im Centrum der Trübung am dicksten, sich nach der Peripherie verjüngt, und in einzelne dünne Ausläufer ausgeht, in je dünneren Schichten, man diese Substanz zu sehen bekommt, um so durchsichtiger erscheint sie, die letzten sehr dünnen Ausläufer, gewöhnlich vorgeschobene flache Spitzen oder Zacken, oder netzförmig untereinander zusammenhängende platte Bänder, oder durchlöchernte Platten, erscheinen deshalb nicht selten beinahe ganz hyalin. Jenseits des Randes der Trübung, und von dieser durch einen freien Zwischenraum getrennt, finden sich in vielen Fällen noch einzelne isolirte punctförmige Niederschläge an der Innenseite der Kapsel.

Die intracapsulären Zellen pflegen da, wo die beschriebenen Präcipitate mit der Linsenkapsel verkleben, zu Grunde zu gehen; in der Umgebung zeigen sie, auch bei nichtcomplicirter Cataract häufig leichte Reizungserscheinungen. Die Linsenkapsel selbst, bleibt immer durchsichtig, häufig ist sie da, wo sie die Auflagerungen bedeckt etwas verdünnt, immer im Bereiche des Kapselstaar mehr oder weniger gefaltet.

Gerade diese Faltung spricht sehr für die hier aufgestellte Entstehungsweise des Kapselstaars; bildet sich derselbe nämlich dadurch, dass cataractöse Corticalmassen ihre flüssigen Bestandtheile durch die Kapsel hindurch diffundiren lassen, so muss dieser Process mit einer Volumsverminderung der Corticalis verbunden sein, deren Ausdruck eben die Faltung der Kapsel ist.

Die Cataractoperation wird durch das gleichzeitige Vorhandensein von Kapselstaar in sofern modificirt, als man 1) die Kapseleröffnung neben dem Kapselstaar ausführen, und 2) wo möglich den Kapselstaar selbst mit Pincette oder Häkchen extrahiren muss, um das Zurückbleiben eines dichten Nachstaars zu vermeiden.

Bei den mit Iridochoroiditis complicirten Cataracten, findet sich Kapselstaar nicht nur häufiger, sondern er pflegt auch eine sehr bedeutende Flächenausdehnung, und eine ungewöhnliche Dicke zu erreichen.

Zu den eben beschriebenen Vorgängen kommt hier nämlich noch ein weiteres wichtiges Moment hinzu, indem die intrakapsulären Zellen einen sehr lebhaften Antheil an der Bildung des Kapselstaars nehmen. Es können dieselben nämlich in einen sehr intensiven Wucherungsprocess gerathen; sie verlieren ihre sechseckige oder rundliche Form, werden platt, langgestreckt, spindelförmig in mehrere Ausläufer ausgehend, emancipiren sich von ihrem normalen Boden an der Innenwand der vorderen Kapsel, breiten sich manchmal sogar auf die hintere Kapsel aus, und durchziehen in der Regel, in grossen flächenartig ausgebreiteten, bogenförmig angeordneten Zügen, die an der Kapsel präcipitirte Linsensubstanz, mit der sie auf das innigste verschmolzen sind. Werden sie dann in neue Präcipitate eingedickter cataractöser Massen verbacken, so scheinen sie allmählig zu atrophiren. Von den Rändern des Kapselstaars aus, entwickeln sich jedoch neue Zellenvermehrungen, welche seine hintere Oberfläche wiederum mit einem zelligen Ueberzug bekleiden. Man kann diesen Wucherungsprocess der intracapsulären Zellen, um so mehr, als er nur in Begleitung von Iridochoroiditis vorkommt, recht gut als einen entzündlichen betrachten.

Endlich ist Kapselstaar eine häufige Erscheinung bei allen den Cataractformen, welche von vorn herein in den oberflächlichsten Linsenschichten entstehen, z. B. die Cataracta centralis anterior, Cataracta traumatica und gewisse unregelmässige Formen von Cataracta incipiens.

Bei keiner Staaroperation (abgesehen von der Extraction der Linse mit der Kapsel), wird das Linsensystem vollständig aus dem

Auge entfernt: immer bleiben die Kapsel, die intracapsulären Zellen und gewöhnlich auch etwas Linsensubstanz im Auge zurück, woraus membranöse Bildungen hervorgehen können, welche als Nachstaar oder *Cataracta secundaria* bezeichnet werden. Die Kapselzipfel rollen sich zwar zusammen, ziehen sich aber doch nicht immer vollständig aus dem Pupillargebiet zurück: ferner entwickelt sich unmittelbar nach der Operation ein Wucherungsprocess, in den intracapsulären Zellen: dieselben breiten sich hinter der Iris membranös aus, und können auch zur Neubildung glashäutiger Membranen Anlass geben. Feine dünnhäutige Nachstaare erreichen manchmal erst im Verlauf einiger Monate nach der Operation, eine solche Mächtigkeit, dass sie sich durch Sehstörung bemerklich machen.

Blieben bei der Operation grössere Mengen von Corticalresten zurück, oder wurde der Heilungsverlauf durch Iritis gestört, so steigert sich auch die Wucherung der intracapsulären Zellen, und der Nachstaar bekommt aus allen diesen Ursachen eine erheblichere Mächtigkeit.

In seinen dünnsten Formen erscheint der Nachstaar bei focaler Beleuchtung, als ein feines, spinnwebenartiges, hinter der Iris ausgespanntes Häutchen. Häufig enthält dasselbe einzelne derbere, bei focaler Beleuchtung hell erscheinende, undurchsichtige Striche oder Flecke, welche durch Linsenreste, iritische Producte oder Falten der Kapsel bedingt sind.

Die durch *cataracta secundaria* bedingten Sehstörungen, lassen sich am besten analysiren, indem man zunächst den Grad der Undurchsichtigkeit durch focale Beleuchtung, und mit dem Planspiegel sich veranschaulicht, und dann das Sehvermögen mit den corrigirenden Convexgläsern, und mit dem stenopäischen Apparat, eventuell auch bei Atropinmydriasis feststellt. Die durch stenopäische Vorrichtungen bewirkte Verbesserung des Sehvermögens, ist in manchen Fällen so erheblich, dass man sich damit begnügen kann, die Staargläser (besonders die für die Nähe bestimmten) mit einer stenopäischen Vorrichtung zu versehen. Genügt eine derartige Correction nicht, so ist der Nachstaar auf operativem Wege in Angriff zu nehmen.

Am rationellsten erscheint es, auf den ersten Anblick, denselben zu extrahiren, man braucht dazu nur eine kleine lineare Wunde am Hornhautrande, und erhält ein völlig reines Pupillargebiet: allein die kleine Operation ist gefährlicher, als sie aussieht, und kann eitrige Choroiditis veranlassen. Vielleicht dadurch, dass ein auf den Nachstaar ausgeübter Zug leicht durch die Zonula, oder auch durch directe Adhärenzen des Nachstaars, auf den Ciliarkörper übertragen werden

kam. Sicherer ist die Discision, doch vermeide man es auch hier die dichteren Stellen ohne Noth in Angriff zu nehmen. Ist z. B. das natürliche Pupillargebiet durch dichte Massen eingenommen, während durch Atropin eine dünnhäutige Stelle des Nachstaars aufgedeckt wird, so ist es vorzuziehen, zunächst durch Iridectomy das Pupillargebiet auf diese Stelle auszudehnen, und dann hier zu discidiren.

Häufig sind selbst dünne Trübungen, so elastisch und dehnbar, dass es zwar leicht gelingt, sie mit der Discisionsnadel zu durchbohren, aber nicht sie zu durchschneiden oder einzureissen, weil sie dazu zu wenig Widerstand bieten, und zu beweglich sind. Für solche Fälle, ebenso wie für dichtere Nachstaarmassen ist die von Bowman empfohlene Operation mit 2 Nadeln zu empfehlen. Die Nadeln werden, von zwei einander diametral gegenüberliegenden Punkten der Hornhautperipherie aus, so eingestochen, dass ihre Spitzen in einem und demselben Punkte des Nachstaars zusammenstossen. Bewegt man jetzt die Griffe der beiden Nadeln gegeneinander, so werden die Spitzen von einander entfernt, und durch die Gegenwirkung derselben gelingt es leicht, den Nachstaar ohne Zerrung der Zonula weit aufzureissen.

Luxation der Linse.

Eine Verschiebung der Linse aus ihrer natürlichen Lage, führt mit Nothwendigkeit eine Reihe von Veränderungen herbei, welche sichere diagnostische Anhaltspunkte gewähren. Zunächst zeigt die Linse selbst eine abnorme Beweglichkeit; sie geräth bei den Augenbewegungen in ein deutlich sichtbares Schwanken, und schon dieses Symptom allein genügt die Lockerung ihrer normalen Befestigungen nachzuweisen, selbst wenn die Verschiebung so geringfügig ist, dass die davon abhängigen Zeichen nicht deutlich hervortreten. In dem Umfange in welchem die Linse sich von ihr entfernt, verliert die Iris ihre Stütze, und geräth bei den Augenbewegungen in wellenartige Bewegungen; manchmal liegt sie zugleich an dieser Stelle tiefer, während sie an der diametral gegenüberliegenden, durch eine Axendrehung der Linse nach vorn gedrängt wird. Ist die Linse so weit luxirt, dass ihr Rand bei normaler Pupillenweite (oder bei Atropinmydriasis) das Pupillargebiet durchschneidet, so lässt sich die Lage des Linsenaequators mit grosser Genauigkeit constatiren: bei ophthalmoscopischer Beleuchtung erscheint derselbe in Gestalt einer dunkeln, bei focaler Beleuchtung als helle Linie.

luxation der Linse kommt vor als angeborener Zustand, und

dann nicht selten als erbliches Leiden. Gewöhnlich ist die Linse dabei zwar durchsichtig, aber abnorm klein, und manchmal so beweglich, dass sie beim Vorwärtsneigen des Kopfes, durch die Pupille in die vordere Kammer tritt, und beim Zurückbiegen wieder hinter die Iris schlüpft. Meistens ist in diesen Fällen zugleich ein gewisser Grad von angeborener Schwachsichtigkeit vorhanden, so dass auch durch Correction, der im linsenlosen Theile des Pupillargebiets vorhandenen Aphakie keine vollständige Verbesserung des Sehvermögens erzielt wird.

Von den erworbenen Linsenluxationen ist zunächst zu nennen, die traumatische, welche in Folge von Contusionen des Auges, manchmal auch nur durch starke Erschütterung des ganzen Körpers mit oder ohne Nebenverletzungen vorkommt.

Es ist nicht unwahrscheinlich, dass in manchen Fällen die traumatische Luxation der Linse durch eine präexistirende Schwäche ihrer normalen Befestigungen prädisponirt ist, da ja unter Umständen, auch acquisite Linsenluxation ohne nachweisbare Ursache vorkommt. Es scheint mit dieser individuellen Prädisposition zusammenzuhängen, dass die Luxation, auf traumatische sowohl, als nicht traumatische Veranlassung hin, manchmal in beiden Augen vorkommt.

Wird das Pupillargebiet zum Theil von einer luxirten aber durchsichtigen Linse eingenommen, während der andere Theil aphakisch ist, so kann trotz der grossen Refraktionsdifferenz in den beiden Theilen des Pupillargebiets monoculare Diplopie auftreten, welche gewöhnlich verschwindet, wenn die Aphakie durch Convexgläser corrigirt wird. Die in der luxirten Linse gebrochenen Strahlen bilden dann auf der Retina grosse Zerstreuungskreise, welche mit dem scharfen Retinalbild des aphakischen Pupillargebiets nicht in Concurrenz treten können.

Wenn bei enger Pupille, ein Theil des Linsenaequators das Pupillargebiet ausfüllt, so ist meistens wegen des, durch die Schiefstellung der Linse, und durch die Unregelmässigkeit der Lichtbrechung am Linsenrand bedingten regelmässigen und unregelmässigen Astigmatismus, die Sehstörung ziemlich erheblich; noch mehr ist dies natürlich der Fall, wenn die luxirte Linse zugleich getrübt ist. Lässt sich unter diesen Umständen durch Atropinmydriasis in einem Theil des Pupillargebiets Aphakie herstellen, so ist meistens durch die corrigirenden Convexgläser eine erhebliche Besserung des Sehvermögens zu gewinnen, und es dürfte sich dann eine fortgesetzte Anwendung des Atropin empfehlen.

Die Iridectomy ist in diesen Fällen nur dann indicirt, wenn in Folge

irritischer Verwachsungen, oder aus irgend einer andern Ursache eine Mydriasis nicht erreicht werden kann.

Die luxirte Linse kann ebensowohl lange Zeit ungetrübt bleiben, als allmählig cataractös werden.

Ebenso verschieden gestaltet sich der Einfluss der Luxation auf die übrigen Theile des Auges. Während in einer Reihe von Fällen keine weiteren Zufälle erfolgen, entsteht in andern Glaucoma simplex, welches zur Erblindung führt, wenn nicht durch Iridectomy, oder auch durch Extraction der luxirten Linse in ihrer Kapsel, der glaucomatöse Process unterbrochen wird.

Auch kann es geschehen, dass die luxirte Linse in der vorderen Kammer sich einklemmt, und mit der Cornea verwächst. In der Regel entwickelt sich dann Iritis oder Irido-Choroiditis mit oder ohne glaucomatösen Character. Manchmal lässt sich die mit der Cornea verklebte Linse durch einen linearen Schnitt an der Verwachsungsstelle entleeren.

Die Fälle in welche Luxation der dann meistens verkalkten Linse, als Folge von Irido-Choroiditis auftritt sind bereits pg. 325 und 353 besprochen worden.

Manchmal geschieht es bei heftigen Contusionen des Auges, dass die Sclera vor der Insertion der musculi recti, und zwar meistens nach oben einreißt, während gleichzeitig die Linse aus der Wunde austritt, und unter der Conjunctiva liegen bleibt. Nur selten wird die Linse sammt der unverletzten Kapsel unter die Conjunctiva geschlendert, und kann dann längere Zeit transparent bleiben, in der Regel reißt die Kapsel ein, ihre Fragmente mit etwas anhängender Linsensubstanz bleiben im Auge zurück, während die unter die Conjunctiva getretene Linse sich in kurzer Zeit trübt. In beiden Fällen genügt eine einfache Incision der Conjunctiva um die Linse zu entleeren. Trotz der Schwere der Verletzung heilen viele dieser Fälle in überraschend günstiger Weise.

Als Aphakie bezeichnet man den Brechzustand, welcher in einem linsenlosen Pupillargebiet vorhanden ist.

So complicirt der dioptrische Bau des Auges mit der Linse ist, so einfach gestalten sich die Verhältnisse beim Fehlen derselben. Es kommt dann ausser der Länge der Sehaxe nur eine brechende Fläche, nämlich die Cornea, und nur ein Brechungsexponent, der der Augenflüssigkeiten in Rechnung. Bei normaler Sehaxenlänge ist stets ein hoher Grad von Hypermetropie vorhanden, so dass für

die Ferne durchschnittlich Convexgläser von 4 Zoll, für die Nähe von etwa $2\frac{1}{2}$ Zoll Brennweite erforderlich sind. Natürlich sind bei abnormer Länge oder Kürze der Sehaxe schwächere oder stärkere Gläser erforderlich.

Nach der Extraction bleibt häufig während der ersten Monate eine etwas unregelmässige Form der Cornea zurück, welche regelmässigen und unregelmässigen Astigmatismus mit entsprechender Herabsetzung der Sehschärfe bedingt. Später pflegt die Krümmung der Cornea sich zu normalisiren, und daher auch die Sehschärfe sich zu bessern.

Krankheiten des Glaskörpers.

Verflüssigung des Glaskörpers kommt unter normalen Verhältnissen vor, als senile Erscheinung, ferner nicht selten in myopischen Augen mit beträchtlicher Sehachsenverlängerung, und endlich als Folgezustand chronischer Choroiditis. In allen Fällen liegt wahrscheinlich ein fettiger Zerfall der Glaskörperzellen zu Grunde.

Sind gleichzeitig Glaskörpertrübungen vorhanden, so wird durch die grosse Beweglichkeit derselben die Verflüssigung erwiesen, bleibt dagegen der Glaskörper klar, so kann der Zustand völlig symptomlos bestehen, wenn nicht etwa die Befestigung des Linsensystem gelockert wird.

Ein bei den Augenbewegungen eintretendes leichtes Flottiren der Irisperipherie verräth manchmal die senile Glaskörperverflüssigung und ist, in Fällen von Cataract ein wohl zu beachtendes Symptom, welches Glaskörpervorfall bei der Extraction prognosticiren lässt.

Ablösung des Glaskörpers von der Retina wurde von Iwanoff*) als ein nicht seltener Befund nachgewiesen. In der Mehrzahl der Fälle, handelt es sich dabei um die Folgezustände von Verletzungen (Choroiditis u. s. w.), doch wurde das Vorkommen desselben Zustandes auch in myopischen Augen constatirt.

Es kann sich demnach, sowohl unter acut entzündlichen Erscheinungen, als unter dem Einflusse einer sehr allmählig erfolgenden Transsudation, eine Flüssigkeit zwischen Glaskörper und Retina anhäufen, wodurch der erstere nach vorn gedrängt wird, anderseits aber kann auch eine durch Erkrankung des Glaskörpers selbst bedingte Schrumpfung desselben, Ursache der Ablösung werden. In beiden Fällen wird die Befürchtung einer aus gleicher Ursache erfolgenden Netzhautablösung nahe liegen.

*) Arch. f. Ophth. B. XV. 2. 1.

Die ophthalmoscopische Diagnose dieses Zustandes, ist bis jetzt nicht sicher gestellt.

Als *mouches volantes* oder Myodesopsie bezeichnet man die Wahrnehmung jener Glaskörperelemente, welche durch die entoptische Untersuchungsmethode, in jedem gesunden Auge, dadurch zur Anschauung gebracht werden können, dass sie ihr Schattenbild auf die Netzhaut werfen. Dieselben erscheinen als isolirte Ringe mit hellem Centrum und dunkler oder lichter Contour, oder als ähnliche, gewöhnlich etwas dunklere Gebilde mit langen, manchmal verästelten Ausläufern, oder als hellere perlchnurartige zusammenhängende Ringe, gefaltete Membranen u. s. w. Unter Umständen, welche meistens mit Blutandrang nach dem Kopf oder den Augen zusammenhängen, z. B. sehr häufig bei Myopie (s. pg. 34), werden diese Schattenbilder auf der Retina so deutlich, dass sie die Aufmerksamkeit der Patienten auf sich ziehen, und dieselben nicht selten, um die Erhaltung ihres Sehvermögens besorgt machen. Man wird diese Besorgniss als unbegründet bezeichnen können, wenn das Sehvermögen normal ist, und der Glaskörper keine ophthalmoscopisch nachweisbaren Trübungen enthält.

Glaskörper Trübungen treten in sehr verschiedenen Formen auf. Manchmal als kleine, scharf umschriebene, gewöhnlich in eine geringe Anzahl feiner Ausläufer zugespitzte Körper, welche allseitig von durchsichtiger Glaskörpersubstanz umgeben sind, und wegen ihres Zusammenhanges mit derselben, nur eine ganz geringe oder gar keine Beweglichkeit zeigen. Diese kleinen fixirten Glaskörpertrübungen sind häufig nicht ganz leicht zu sehen, weil sie nur bei ganz genauer Accommodationseinstellung scharf erscheinen.

Bei der Untersuchung im umgekehrten Bild findet man sie gewöhnlich dann am leichtesten, wenn man nach Betrachtung des Augenhintergrundes das Convexglas, ohne die Centrirung zu ändern, langsam vom Auge entfernt, bis das umgekehrte Bild der Iris und des Papillargebiets entworfen wird. Jeder in der Sehaxe des Beobachters gelegene Theil des Glaskörpers kommt dadurch in die Lage sein umgekehrtes Bild in einer Entfernung zu entwerfen, für welche das untersuchende Auge sich accommodiren kann.

Gewöhnlich haben diese Trübungen ihren Sitz nicht weit vom Sehnerven, manchmal sind mehrere vorhanden, und auch wohl durch feine Ausläufer miteinander verbunden. Sie kommen vor, als Folgezustände von Choroiditis oder Netzhauterkrankungen, auch bei Myopie mit Staphyloma posticum, und endlich bei sonst ganz normalen Verhältnissen, letzteres meist nur im späteren Lebensalter.

Ebenfalls nicht immer leicht sichtbar, sind feine, schleierartig ausgebreitete, unbewegliche, oder nur in geringem Maasse wellenartig schwankende Membranen. Das verwaschene Ansehen, welches in solchen Fällen der Augenhintergrund, z. B. die Begrenzungslinien des Sehnerven darbieten können, mag die irrthümliche Annahme einer Netzhauttrübung veranlassen, während erst bei genauer Accommodationseinstellung, und gewöhnlich auch nur bei erweiterter Pupille der punktförmig und ungleichmässig getrübte, im Glaskörper ausgespannte Schleier erkannt wird. Befinden sich solche Membranen dicht hinter der Linse, so erkennt man sie im aufrechten Bild gewöhnlich am besten mit Hülfe eines hinter dem Spiegel angebrachten schwachen Convexglases (etwa $\frac{1}{n}$). Derartige Trübungen kommen vor, manchmal in Begleitung von chronischer Choroiditis, häufiger gleichzeitig mit syphilitischer Retinitis, oder auch ohne anderweitige nachweisbare ophthalmoscopische Veränderungen, und scheinen auch dann nicht selten mit Syphilis in Verbindung zu stehen.

Verschieden von diesen punktförmig getrübten Membranen, ist die feine diffuse Trübung, welche bei glaucomatösen Entzündungsfällen vorkommt.

Die häufigste und zugleich am leichtesten sichtbare Form von Glaskörpertrübungen sind bewegliche, fadige, flockige oder membranöse, dunkle Körper, welche durch die Augenbewegungen hin und her geworfen werden. Die grosse Beweglichkeit derselben spricht für Verflüssigung der Glaskörpersubstanz, doch mögen manche derartige Objecte ihren Sitz auch ausserhalb des Glaskörpers haben, in jenem Fluidum, welches sich zwischen dem abgelösten Glaskörper und der Retina ansammelt.

Sicher entwickelt sich ein grosser Theil dieser Trübungen aus Veränderungen der zelligen Elemente des Glaskörpers. Sowohl die Natur dieser Veränderungen selbst, als ihr gleichzeitiges Vorkommen mit andern entzündlichen Processen, rechtfertigt es vollkommen dieselben als Entzündung des Glaskörpers oder Hyalitis zu bezeichnen. Man kann in der That kein Auge, in welchem Erblindung durch Erkrankung der innern Membranen, besonders des Choroidaltractus eingetreten ist, anatomisch untersuchen, ohne im Glaskörper erhebliche Veränderungen der zelligen Elemente zu finden. Bald sind es grosse Massen rundlicher, häufig in Kerntheilung begriffener, manchmal dunkle Pigmentkörner enthaltende, bald grosse verästelte, durch zahlreiche feine Ausläufer anastomosirende Zellen, welche in Gestalt netzförmiger Membranen den Glaskörper durchziehen.

Das wesentlichste Kennzeichen der Entzündung des Glaskörpers ist demnach die Trübung desselben sein. Seine Durchsichtigkeit

wird bei acuter Choroiditis noch ausserdem durch Ergüsse leicht gerinnbarer exsudativer Flüssigkeiten beeinträchtigt. In denjenigen Fällen von Iridochoroiditis, welche zu totaler Netzhautablösung und Atrophia bulbi führen, findet man den Glaskörper in eine dicht hinter der Linse gelegene derbe fibröse Masse zusammengeschrumpft und hauptsächlich derartige Fälle scheinen es zu sein, in welchen Osteome im Glaskörper vorkommen. *)

Natürlich aber sind nicht alle Glaskörpertrübungen entzündlicher Natur. Man kann dies z. B. kaum annehmen von jenen kleinen circumscribten fixirten Flocken, welche man gelegentlich in sonst ganz durchsichtigem Glaskörper und auch in sonst ganz gesunden Augen vorfindet. Einige kleine Trübungen, welche es mir gelang aus sonst klarem Glaskörper unter das Microscop zu bringen, bestanden lediglich aus zahlreichen feinen Pigmentkörnchen, welche in verästelten Kanälen enthalten zu sein schienen.

Endlich treten nicht selten erhebliche Glaskörpertrübungen plötzlich auf, dass ein hämorrhagischer Ursprung derselben mit grosser Wahrscheinlichkeit angenommen werden darf.

Die Sehstörungen sind bedingt durch den Schatten, welchen die Trübungen auf die Retina werfen. Kleine fixirte Trübungen in einem sonst ganz durchsichtigen Glaskörper können daher bei vollkommen gutem Sehvermögen vorkommen, und machen sich dem Patienten durch einen dunkeln Fleck bemerklich, welcher seinen Ort im Gesichtsfeld nicht erheblich ändert. Feine getrübbte Membranen, oder diffuse Trübungen bewirken eine mehr oder weniger dichte Verschleierung der Objecte, während massenhaftere bewegliche Flocken, ausser einer ausgedehnten nebelartigen Trübung sich auch noch durch bewegliche Schatten bemerklich machen.

Die Ursachen der Glaskörpertrübungen sind meistens in Erkrankung der Choroidea oder Retina zu suchen. Vielleicht aus diesem Grunde hat man sich gewöhnt von Choroiditis zu reden, sobald Glaskörpertrübungen vorhanden sind, auch wenn der Augenspiegel keine Choroidalveränderungen erkennen lässt; oder man nimmt Cyclitis an, wenn die Trübungen hauptsächlich den vorderen Abschnitt des Glaskörpers einnehmen. Diesen Anschauungen gegenüber ist zu bemerken, dass doch kein Grund vorliegt, weshalb die zelligen Elemente des Glaskörpers nicht gerade so gut, wie z. B. die der Hornhaut selbstständig sollten erkranken können.

Die Prognose ist durchschnittlich wenig günstig. Einige Formen entzündlichen oder hämorrhagischen Ursprungs sind allerdings einer

*) Virchow Geschwülste II. pg. 109.

vollkommenen Rückbildung fähig; häufig aber pflegen Glaskörpertrübungen nicht wieder zu verschwinden.

Abgesehen von der oft zu Grunde liegenden Erkrankung der inneren Augenhäute, ist auch noch der Umstand zu berücksichtigen, dass Glaskörpererkrankung besonders in myopischen Augen als Vorläufer von Netzhauterkrankung auftreten kann.

Bei der Behandlung ist zunächst darauf Rücksicht zu nehmen, ob specielle therapeutische Indicationen vorliegen, etwa Syphilis oder Hämorrhoidalleiden u. s. w.

In den meisten Fällen ist man auf die, überhaupt gegen intraculare Erkrankungen angewendete ableitende Therapie, Blutentziehungen mit dem Heurteloup'schen Blutigel, Fussbäder, Abführ- oder Schwitzkuren, Sublimat oder Jodkalium angewiesen.

Der von v. Graefe*) mitgetheilte Fall, in welchem durch Discision einer quer durch den Glaskörper ausgespannten Membran eine vollkommene Wiederherstellung des Sehvermögens erreicht wurde, scheint bis jetzt ganz vereinzelt dazustehen.

Cholestearin-Krystalle im Glaskörper sind eine nicht gerade seltene Erscheinung. Sie kommen vor, neben anderweitigen Glaskörpertrübungen oder auch als Residuen solcher, endlich auch in sonst ganz klarem Glaskörper, ohne anderweitige Veränderungen, und bei nahezu voller Sehschärfe. Ophthalmoscopisch erscheinen sie als feine glitzernde, durch die Augenbewegungen aufgewirbelte Pünktchen, und sind im vorderen Theil des Glaskörpers auch wohl bei focaler Beleuchtung sichtbar. Sie können im Verlaufe einiger Monate ganz spontan wieder verschwinden.

Ein nicht gerade häufiges, gewöhnlich aber sehr hartnäckiges und bedenkliches Leiden sind recidivirende Glaskörperblutungen.

Unmittelbar nach der Blutung sind die Sehstörungen meistens recht erheblich, im Laufe von 1 bis 2 Monaten wird der Erguss resorbirt, bald aber erfolgen mit demselben Verlauf der Erscheinungen wiederholte Recidive. Kleine Blutergüsse führen nicht nothwendig zu Zertrümmerung des Glaskörpergewebes, sondern können die retinale Oberfläche des Glaskörpers taschenartig einstülpen, und werden dann manchmal von Schichten getrübbten Glaskörpergewebes umschlossen. Häufig sind gleichzeitig aequatoriale Netzhautechymosen vorhanden, welche denn auch wohl mit grösserer Wahrscheinlichkeit als Quelle der Glaskörperblutung anzusehen sind, als die häufig angeschuldigten

*) Arch. f. Ophthalm. IX. 2. pg. 102

Choroidal-Blutungen. Letztere dürften wenn sie die Glaslamelle der Choroidea durchbrechen, die Netzhaut doch wohl eher ablösen, als an einer kleinen, scharf umschriebenen Stelle durchbohren. Zum Beweis des letzteren Vorganges wird gewöhnlich ein von Esmarch⁷⁾ beschriebener Fall angeführt, in welchem es sich aber wahrscheinlich doch lediglich um eine Netzhautblutung handelte.

Ueber die Ursachen der recidivirenden Glaskörperblutungen ist nichts bekannt, auffallend ist, dass sie hauptsächlich bei Individuen in den zwanziger oder dreissiger Jahren vorkommen.

Neubildung von Gefässen im Glaskörper gehört in Augen, welche bereits in Folge von Choroiditis erblindet sind, nicht gerade zu den pathologisch-anatomischen Seltenheiten. Die neuen Gefässe scheinen meistens aus der Retina hervorzuspriessen. Da indessen in der Regel der Glaskörper, und gewöhnlich auch die Linse in diesen Fällen getrübt sind, so hat man nicht häufig Gelegenheit die Gefässneubildung durch die klinische Untersuchung zu constatiren. Bleiben jedoch die vor dem Glaskörper gelegenen brechenden Medien durchsichtig, und breiten sich die Gefässe in der tellerförmigen Grube aus, so ist schon mit blossem Auge die Vascularisation leicht zu erkennen.

Ganz anderer Natur sind Fälle, in welchen die Gefässentwicklung wahrscheinlich als Folge einer Retinitis aufzufassen ist, welche sich durch Trübung und starke Hyperämie der Netzhaut zu erkennen gab. Nur zwei Beobachtungen dieser Art liegen vor.⁸⁾ In beiden war der Glaskörper getrübt, immerhin aber noch durchsichtig genug um die Untersuchung des Augenhintergrundes zu ermöglichen.

Die Gefässe entsprangen im Sehnerven selbst oder in dessen Nachbarschaft, verbreiteten sich im hinteren Abschnitt des Glaskörpers und erreichten mit ihren längsten Aesten etwa die Mitte desselben.

In dem einen Fall wurde eines dieser Gefässe die Quelle einer Hämorrhagie. Glaskörpertrübung und Betheiligung der Netzhaut war beiderseitig, die Gefässneubildung jedoch beschränkte sich in dem einen Fall auf ein Auge.

In beiden Fällen besserten sich die auf der Höhe der Krankheit recht erheblichen Sehstörungen in dem Maasse, als der Glaskörper sich klärte.

Als sehr seltene Veranlassungen von Vascularisation des Glas-

⁷⁾ Arch. f. Ophth. IV. 1. pg. 350.

⁸⁾ Coccius: Ueber Glaucom, Entzündung u. s. w. Leipzig 1859. pg. 47.

E. v. Jaeger: ophthalmosc. Handatlas pg. 117. Taf. XV. Fig. 72.

körpers mag noch erwähnt werden, dass Becker*) in einem Fall, auf der Höhe eines in den Glaskörper hineinragenden Choroidalabscesses (wahrscheinlich ein vereiterter Tubercel) eine Gefässneubildung im Glaskörper sah, die wie die spätere anatomische Untersuchung ergab mit den Retinalgefässen zusammenhing. Derselbe Beobachter theilt einen Fall mit, in welchem eine vascularisirte Neubildung im Glaskörper zur Entwicklung kam.**)

Im Foetalzustand verläuft bekanntlich die art. hyaloidea, durch den canalis hyaloidens von der Eintrittsstelle des Sehnerven nach dem hinteren Pol der Linse. Der canalis hyaloidens bleibt, wie kürzlich Stilling***) wieder bestätigt hat, während des Lebens bestehen und es scheint, dass er in seltenen Fällen, in Folge einer leichten Trübung oder sogar Vascularisation seiner Wandungen†) auch ophthalmoscopisch sichtbar bleiben kann. Etwas häufiger wurden Verbindungsfäden zwischen Sehnerv und hinterem Linsenpol beobachtet, welche als persistirende Reste der arteria hyaloidea zu deuten sind.

Cysticercus im Innern des Auges wurde zuerst in der vorderen Kammer beobachtet, die ophthalmoscopische Untersuchung hat ergeben, dass er verhältnissmässig häufiger in der Tiefe des Auges vorkommt.

Der Cysticercus erscheint als halbdurchsichtige, bläulich-weiße überall deutlich begrenzte runde Blase, an welcher häufig der ausgestreckte Hals und Kopf mit Saugnäpfen, manchmal auch Bewegungen des Kopfes zu erkennen sind. Ist das ophthalmoscopische Bild so deutlich, so ist ein diagnostischer Irrthum nicht zu fürchten, häufig aber sind Kopf und Hals eingezogen, und der Halstheil der Blase markirt sich nur noch als ein hellerer Fleck. Fixirt man unter diesen Umständen minutenlang eine und dieselbe Stelle der Blase, so gelingt es manchmal spontane Bewegungen, wellenförmige Einschnürungen derselben zu sehen, und auch dadurch wird die Diagnose gesichert.

In der Mehrzahl der Fälle liegt der Cysticercus ursprünglich zwischen Retina und Choroidea, und bedingt dadurch eine ausgedehnte Netzhautablösung. Im weiteren Verlaufe kann der Cysticercus die Retina durchbrechen, und in den Glaskörper gelangen, oder auch zwischen diesem und der Retina liegen bleiben.

*) Bericht der Wiener Augenklinik. 1867. pg. 114.

**) l. c. pg. 106.

***) Arch. f. Ophth. XV. 3. pg. 299.

†) Saemisch: Klin. Monatsbl. 1869. pg. 304

Nur etwa in der Hälfte der Fälle wird der *Cysticercus* gleich von vorn herein im Glaskörper gefunden.

Fast regelmässig sind, wie auch nicht anders zu erwarten, neben dem *Cysticercus* noch bedeutende anderweitige Veränderungen vorhanden. Glaskörpertrübungen gehen manchmal dem Sichtbarwerden des *Cysticercus* voraus, jedenfalls aber gesellen sie sich im weiteren Verlaufe des Uebels hinzu. Häufig werden entzündliche Veränderungen in der Retina und Choroidea, durch den mechanischen Reiz des Entozoon bedingt; beide Membranen und manchmal auch noch die angrenzenden Glaskörperpartien können dabei zu einer compacten Masse verwachsen. Man sieht deshalb nicht selten, gleichzeitig mit *Cysticercen* umschriebene, schmutzig weissliche, stark lichtreflectirende Stellen, in den inneren Augenhäuten, welche der augenblicklichen Lage des *Cysticercus* nicht zu entsprechen brauchen, da letzterer ja durch spontane Bewegungen seinen Ort verändern kann.

Durch alle diese Veränderungen wird im Laufe der Zeit die ophthalmoscopische Untersuchung überhaupt unmöglich; der Glaskörper und häufig auch die Linse wird undurchsichtig. Iritis und Iridochoroiditis stellen sich ein, und völlige Erblindung mit Atrophie des Auges, ist der fast unvermeidliche Ausgang.

Bemerkenswerth ist, dass *Cysticercus* überall da vorzukommen scheint, wo die *Taenia solium* vorherrschend ist, während in den Gegenden in welchen die *Taenia mediocanellata* überwiegt, *Cysticercus* im Auge fast nicht beobachtet wird.

Die Extraction des *Cysticercus* aus der vorderen Kammer, macht in der Regel keine Schwierigkeiten. Hat der *Cysticercus* in der Tiefe des Augenhintergrundes seinen Sitz, so gelingt es manchmal auch dann noch denselben, mittelst des peripheren Linearschnittes nach vorheriger Entleerung der Linse zu extrahiren, aber nur selten kann dadurch noch ein Rest von Sehvermögen gerettet werden, in der Regel wird die unausbleibliche Atrophie des Auges, auf diesem Wege nur früher erfolgen.

DRITTER THEIL.

NORMALER AUGENHINTERGRUND, KRANKHEITEN DER
CHOROIDEA, DER RETINA UND DES SEHNERVEN,
GLAUCOM UND AMBLYOPIE.

Ophthalmoscopisches Bild des normalen Augenhintergrundes.

Der normale Sehnerv hebt sich vom umgebenden Augenhintergrunde deutlich ab, durch eine hellere Färbung, welche bei Tageslicht als ein helles gelbroth erscheint. Bei künstlicher Beleuchtung geht der gelbe Farbenton verloren, während der rothe sichtbar bleibt; der Sehnerv erscheint daher weisslich mit einer Beimischung von Roth. Der Reichthum des intraocularen Sehnervenendes an capillaren Blutgefässen, erklärt das Vorhandensein dieses röthlichen Farbentons.

Als Begrenzung des Sehnerven macht sich gewöhnlich eine mehr oder weniger breite, weisse Linie bemerklich, welche in der Regel am temporalen Umfange am deutlichsten ist, und manchmal den ganzen Sehnerven ringförmig umgiebt. Die anatomische Begründung dieser Erscheinung ist darin zu suchen, dass zwischen der inneren Nervenscheide und dem Rande des foramen Choroideae, ein mehr oder weniger breiter Streifen von Scleralgewebe, durch die Retina hindurchschimmert. Die Breite dieses Scleralstreifens ist übrigens individuell sehr verschieden. Gewöhnlich ist er eben erkennbar; wenn er der Breite eines Retinalgefässes gleichkommt, ist er schon verhältnissmässig breit; noch ausgedehntere Scleralstreifen gehen ganz allmählig in das ophthalmoscopische Bild der bei Myopie den Sehnerven umgebenden weissen Sichel über (vergl. pg. 28).

Der Rand des foramen Choroideae bildet manchmal einen dunkeln den Sehnerven umgebenden Pigmentring, häufiger aber bleibt dieser Ring unvollständig, und wird nur durch einzelne, meistens am temporalen Sehnerven-Umfange am dichtesten stehende, kleine Pigmentflecke angedeutet.

Der intraoculare Sehnerven-Querschnitt zeigt gewöhnlich im Centrum eine kleine Vertiefung, welche unter Umständen, eine nicht unerhebliche Grösse erreicht.

Da die im Sehnervenstamme zusammengehaltenen Nervenfaserbündel, am intraocularen Ende angelangt, sich nothwendiger Weise

umbiegen müssen, um die Nervenfaserschicht der Retina zu bilden. so ist schon dadurch das Zustandekommen einer kleinen trichterförmigen Vertiefung bedingt, welche stets dicht neben der centralen Gefässpforte, und zwar an der temporalen Seite derselben gelegen ist. Ophthalmoscopisch erscheint diese Vertiefung zunächst als hellerer Fleck, dessen Grösse sehr erheblichen, individuellen Schwankungen unterliegt, fast immer aber ausgedehnt genug ist, um die charakteristische Zeichnung der lamina cribrosa in seiner Tiefe kennen lassen. Bei hinreichender Vergrösserung, am besten im rechten Bild, oder im umgekehrten mit convex 3 bis 3½, erscheint das Bindegewebsgeflecht derselben, als ein glänzend weisses Netzwerk, dessen von den Nervenfaserbündeln ausgefüllte Maschen, sich als hellgraue Pünktchen darstellen. Die Form dieser Pünktchen ist rundlich oder oval, je nachdem die Nervenbündel sich rechtwinklig umbiegen, oder mehr in schiefer Richtung zu Tage treten.

Es ist beim ophthalmoscopischen Bild der lamina cribrosa zu beachten, dass jeder Querschnitt des Sehnerven, nicht bloss der natürliche seines intraocularen Endes, das Ansehen einer siebelförmig durchbrochenen Platte darbietet. Gleichviel also, in welche Tiefe wir ophthalmoscopisch in den Sehnerven hineinschauen könnten, überall würden wir das Bild der lamina cribrosa wiederfinden.

Vom anatomischen Standpunkt aus dagegen, und das ist der Punkt, welcher hier der Beachtung empfohlen werden sollte, pflegt man nur jenen Theil des Sehnerven als lamina cribrosa zu bezeichnen, in welchem eine innige Gewebsverbindung zwischen demselben und der Sclera stattfindet. Fasern des Scleralgewebes gehen quer durch den Sehnerven hindurch, und Bindegewebszüge aus dem Sehnerven biegen in die Sclera über. Nach vorn wird diese Stelle durch eine, im Niveau der Choroidea gelegene, schwach concave Linie begrenzt, nach rückwärts erstreckt sie sich etwa bis zur Mitte des Dickendurchmessers der Sclera. Im Längsschnitte des Sehnerven tritt diese Stelle auch noch dadurch besonders deutlich hervor, dass an ihrer hinteren Grenze die Sehnervenfasern ihre Myelinscheiden verlieren, um als feine blasenförmige Bündel das Bindegewebsnetz der lamina cribrosa zu durchziehen.

Niveaudifferenzen im intraocularen Sehnervenende können wie Müller*) nachgewiesen hat, herbeigeführt werden, durch das Verhalten der äussern Schichten der Retina, d. h. aller jener Schichten, welche nach aussen von den Nervenfasern liegen. Erstrecken dieselben bis dicht an den Sehnerven heran, so müssen die Nervenfasern, an den äussern Schichten vorbei, steil aufsteigen, und so

*) Arch. f. Ophth. IV. 2.

dam rasch umbiegen, wodurch die centrale Grube verengt wird. Nehmen dagegen die äussern Schichten, von der Sehnervengrenze angefangen, nur allmählig an Mächtigkeit zu, um erst in einiger Entfernung ihre ganze Dicke zu erreichen, so werden sich auch die Nervenfasern sanfter und allmählicher umbiegen müssen, und die centrale Vertiefung wird dadurch breiter und tiefer, so dass die lamina cribrosa in ihrem Grunde sichtbar wird. Diese kleine Grube liegt, wie erwähnt, stets an der temporalen Seite der Gefässstämme, und deshalb auch dem temporalen Umfange des Sehnerven näher als dem medialen.

Hiermit in Zusammenhang steht ein Umstand, auf welchen ebenfalls bereits H. Müller aufmerksam gemacht hat, dass nämlich öfters die Masse der Nervenfasern, welche über den Rand der Eintrittsstelle weggeht, nicht überall gleich, sondern in der Richtung des gelben Fleckes geringer ist, als im übrigen Umfange. Fig. 39 zeigt den Längsschnitt eines Sehnerven, an welchem die in Rede stehende Niveaudifferenz deutlich zu sehen ist.

Fig. 39.



Der senkrechte Durchmesser des intraocularen Sehnervenendes ist an der medialen Seite (bei m) beträchtlich dicker, als an der temporalen (bei t). Die Stämme der Retinalgefässe laufen an der medialen Seite in die Höhe, verlassen aber die Ebene des Schnittes bevor sie im Niveau der Retina angekommen sind.

Diese ungleichmässige Vertheilung der Nervenfasern im Sehnervquerschnitt, ist wahrscheinlich aus einer anatomischen Eigenthümlichkeit der macula lutea zu erklären. Die Nervenfaserschicht ist dort nämlich erheblich dünner, als an andern ebensoweit vom Sehnerven entfernten Stellen, weil sie nur aus denjenigen Fasern zusammengesetzt wird, deren Endapparate der macula lutea selbst angehören,

während die für die Peripherie der Retina bestimmten Fasern, das Gebiet derselben bogenförmig umgehen. Es liegt nun die Vermuthung nahe, dass in einzelnen Fällen schon im Sehnerven selbst die für die temporale Hälfte der Retina bestimmten Nervenfasern so angeordnet sein könnten, dass sie der Gegend der macula lutea von vornherein möglichst fern bleiben. Den temporalen Sehnervenumfang überschreiten dann hauptsächlich nur diejenigen Nervenfasern, welche in der macula lutea selbst endigen, während die ganze übrige Nervenmasse am medialen, obern und untern Theile des Sehnerven zusammengedrängt ist.

Die Nervenfasern, welche der temporalen Peripherie der Retina angehören, also das excentrische Sehen im medialen Theile des Gesichtsfeldes vermitteln, werden dann an der oberen und unteren Peripherie des Sehnerven zu suchen sein.

Als physiologische Excavation pflegt man die eben besprochene Niveaudifferenz im Sehnerven nur dann zu bezeichnen, wenn der Boden der centralen Vertiefung merklich jenseits des Niveau's der Choroidea gelegen ist.

Während wir also für gewöhnlich, bei der anatomischen Untersuchung die vordere Grenze der lamina cribrosa im Niveau der Choroidea finden, zeigt uns bei physiologischer Excavation der Augenspiegel, die so charakteristische Zeichnung der lamina cribrosa an einer erheblich tiefer gelegenen Stelle — weil eben jeder Querschnitt des Sehnerven, gleichviel in welcher Entfernung von der Retina, dieses Bild liefert. Es ist gar keine Seltenheit physiologische Excavationen zu sehen, deren tiefster Grund der ophthalmoscopischen Berechnung nach, mehr als einen halben Millimeter tiefer liegt, als das Niveau der Choroidea.

Das ophthalmoscopische Bild der physiologischen Sehnerven-Excavation gestaltet sich demnach folgendermaassen:

Man sieht im Querschnitt des Sehnerven einen hellen Fleck, welcher neben den Ursprüngen der Centralgefässe deutlich die charakteristische Zeichnung der lamina cribrosa erkennen lässt, und auf dessen hellen Grunde sich die wenigen nach der macula lutea hin verlaufenden feinen Gefässe scharf abzeichnen.

Am medialen, oberen und untern Sehnervenumfang ist der helle Fleck gegen die grau röthliche Nervenmasse des Sehnerven mehr oder weniger scharf begrenzt. Der grösste Theil der Nervenfasern zeigt sich nämlich in Gestalt eines Halbmondes zusammengedrängt, dessen mittlerer Theil den medialen Umfang einnimmt, während die beiden Hörner oben und unten nach der macula lutea hin gerichtet

sind. Diese halbmondförmig angeordnete Nervenmasse sieht man nun vom Grunde der lamina cribrosa aus, steil aufsteigen, und im Niveau der Retina scharf umbiegen.

Denselben Verlauf wie die Nervenfasern, nehmen auch die in ihnen enthaltenen Gefässstämme. Stets steigen dieselben an der medialen Wand der Nervenfaserschicht in die Höhe, einfach deswegen weil sie im intraocularen Sehnervenende die Richtung beibehalten, welcher sie im orbitalen Theile des Sehnerven folgten, und weil ihre Hauptäste vorwiegend in der medialen Hälfte des Sehnervenumfanges auf die Retina übergehen.

Verfolgt man die Retinalgefässe von der Peripherie aus nach dem Sehnerven hin, so sieht man sie, am Rande der Excavation angelangt, hakenförmig umbiegen. Der Theil der Gefässe, welcher an der medialen Wand der Excavation herabsteigt, ist bis dahin, wo er in der lamina cribrosa verschwindet nur in perspectivischer Verkürzung, oder auch garnicht sichtbar.

Die Einsenkung der physiologischen Excavation geschieht manchmal ziemlich allmählig; in andern Fällen ist ihr Rand besonders im medialen, oberen und unteren Umfang äusserst scharf, manchmal sogar überhängend, und steil abfallend. Nirgends aber, und dies ist ein Punkt von grosser diagnostischer Wichtigkeit, fällt der Rand der physiologischen Excavation mit dem Rande des Sehnerven selbst zusammen. Am medialen Umfang ist dies wegen der Breite und Deutlichkeit der Nervenfaserschicht leicht zu constatiren; schwieriger an der dem gelben Fleck zugekehrten Seite, denn hier ist häufig überhaupt kein scharf begrenzter Excavationsrand vorhanden. Die Wandung der physiologischen Excavation zeigt hier meistens einen ziemlich sanften Abfall, die Oberfläche des Sehnerven erhebt sich allmählicher auf das der Retina, aber sie erreicht dieses Niveau immer schon vor dem Rande des Sehnerven.

Die Diagnose der physiologischen Sehnervenexcavation, stützt sich auf diejenigen ophthalmoscopischen Hilfsmittel, durch welche wir, sowohl im umgekehrten als im aufrechten Bild, das Vorhandensein von Niveaudifferenzen im Augenhintergrund nachweisen können. Bei der Untersuchung im umgekehrten Bild fällt das Hauptgewicht auf die sogenannte parallaxische Verschiebung, welche das ophthalmoscopische Bild durch Bewegungen des Convexglases erleidet. Das zu Grunde liegende optische Princip wird durch Fig. 40 erläutert.

Liegen nämlich die Punkte *a* und *b* in der Sehlinie des Beobachters, ist *c* der optische Mittelpunkt des Convexglases und befinden sich die Punkte *a* und *b* jenseits der Brennweite desselben, so werden *a'* die reellen umgekehrten Bilder dieser Punkte darstellen. Be-

wegen wir jetzt, bei unveränderter Richtung der Sehlinie, das Convexglas so, dass sich sein optischer Mittelpunkt in c' befindet, so wird das Bild des Punktes a auf der Linie ac' beispielsweise in a'' , das des Punktes b auf der Linie bc' z. B. in b'' entworfen.

Fig. 40.



Das Bild des Punktes b hat sich also weiter von unserer Sehlinie entfernt, als das des Punktes a .

Durch die Bewegung des Convexglases erfährt demnach das Bild eines weiter nach vorn gelegenen Punktes, stets eine stärkere Verschiebung als das eines dahinter befindlichen.

Führt man nun, bei der Untersuchung im umgekehrten Bild, leichte Bewegungen des Convexglases aus, so sieht man den ganzen scharfen Rand der physiologischen Excavation, sich über der lamina cribrosa verschieben. Noch besser ist es, wenn man die Umbiegungsstelle eines Retinalgefäßes am Rande der Grube fixirt, und nun Bewegungen des Convexglases rechtwinklig auf den Verlauf des Gefäßes ausführt.

Das fixirte Gefäß zeigt dann am Excavationsrande, eine stärkere Verschiebung als auf dem dicht daneben gelegenen Theil der lamina cribrosa.

Bei der Untersuchung im aufrechten Bild beruht die Diagnose der Niveaudifferenzen im Augenhintergrunde, auf denselben Gesetzen, welche wir pg. 87 besprochen haben. Ist z. B. das Auge emmetropisch gebaut, so dass man die Ebene der Retina im aufrechten Bilde ohne Correctionsgläser scharf und deutlich sehen kann, so gebraucht man, um den Grund einer physiologischen Excavation ebenso deutlich zu sehen, Concavgläser deren Brennweite um so kürzer sein muss, je tiefer die Excavation.

Unter Voraussetzung völliger Accommodationsruhe beider Augen, des untersuchten sowohl als des zu untersuchenden, ist für die Ebene der Retina stets ein anderes Correctionsglas nöthig, als für die Tief-

der Excavation, und aus der Differenz dieser Gläser lässt sich die Tiefe der Excavation berechnen. Man kann diesen Berechnungen dasselbe Verfahren zu Grunde legen, von welchem wie pg. 97 Gebrauch gemacht haben, indessen in Berücksichtigung aller kann zu vermeidenden Fehlerquellen, ist die practische Verwendbarkeit dieser Berechnungen eine ziemlich beschränkte.

Die Ursprungsstelle der Centralgefässe liegt ungefähr in der Mitte des Sehnervenquerschnitts, gewöhnlich etwas medialwärts. Die Hauptäste der Retinalgefässe verlaufen zunächst vorwiegend nach oben und unten; nur zwei feine Gefässe schlagen sofort die Richtung nach der macula lutea ein. Manchmal zweigen sich dieselben schon tiefer im Sehnerven von den Gefässstämmen ab, um hart am temporalen Rande des Nerven aufzutauchen. Ueberhaupt hängen die meisten, an sich unerheblichen individuellen Verschiedenheiten in der Anordnung der Gefässe grösstentheils davon ab, ob die ersten Theilungsstellen derselben sichtbar sind oder nicht.

An den grösseren Stämmen der Retinalgefässe sind die Arterien leicht von den Venen zu unterscheiden. Die Arterien zeichnen sich durch ihre hellrothe Farbe aus, die Venen sind dunkler und häufig auch etwas breiter; erstere ferner verlaufen gewöhnlich gestreckter als die Venen, welche manchmal sogar unter ganz physiologischen Verhältnissen in auffallender Weise geschlängelt sind. Die grösseren Retinalgefässe zeigen in ihrer Längsaxe einen hellen Streifen, den Reflex der cylindrischen Gefässwand, welcher ebenfalls bei den Arterien glänzender hervortritt als bei den Venen. In manchen Fällen macht sich auch unter physiologischen Verhältnissen die Adventialschicht der Gefässwandung bemerklich: man erkennt nämlich einen die Conturen der Hauptgefässstämme, der Arterien, sowohl als der Venen, begleitenden mattweissen Streifen, welcher gewöhnlich im aufrechten Bilde am deutlichsten sichtbar ist, aber nur selten bis jenseits der Sehnervengrenzen in das Gebiet der Retina verfolgt werden kann.

Ein bemerkenswerthes physiologisches Phänomen ist der fast nie fehlende, aber nicht immer leicht wahrnehmbare Venenpuls. An einem oder dem andern der grössten Venenstämme, dort wo sie einigermassen zugespitzt, sich in die Tiefe des Sehnerven einsenken, oder überhaupt an Stellen, wo sie eine scharfe Knickung erfahren, z. B. bei physiologischer Excavation am Rande derselben, sieht man ein kurzes Stück der Venen in regelmässigem Rythmus bald collabiren und blutleer werden, bald stark mit Blut sich anfüllen. Die Bewegung beginnt schon vor dem Eintritt des Radialpulses am

centralen Theil der Vene, und erstreckt sich nur selten bis zur Grenze des Sehnerven, niemals darüber hinaus bis in das Gebiet der Netzhaut hinein. Die Erweiterung schreitet rasch von der Peripherie nach der Ursprungsstelle der Vene fort, und folgt unmittelbar auf den Radialpuls. Dem Maximum der Erweiterung folgt eine kurze Pause, worauf der Ablauf des Phänomens von Neuem vor sich geht.

Die Erscheinung erklärt sich nach Donders*) auf folgende Weise: Der erhöhte Druck mit welchem das Blut in die Arterien einströmt, wird ehe er sich noch durch die Capillaren bis in die Venen fortgepflanzt hat, zum Theil auf den Glaskörper übertragen. Da nun der Blutdruck in den Venen von den Capillaren nach dem Herzen hin abnimmt, so wird der gesteigerte Glaskörperdruck gerade in den Hauptstämmen, da wo sie das Innere des Auges verlassen, den geringsten Widerstand finden. Diese Stelle der Vene wird daher comprimirt, und ihr Inhalt rasch nach aussen entleert, während das ununterbrochen von den Capillaren nachströmende Blut, vor der comprimierten Stelle sich aufstaut. Sobald nach Beendigung der Herzsystole die Drucksteigerung in den Arterien, und die davon abhängige im Glaskörper vorübergeht, hört auch die Compression der Venen auf, und fliesst das aufgestaute Blut nun mit grosser Geschwindigkeit ab. Steigert man den intraocularen Druck durch leichtes Auflegen eines Fingers auf das Auge, so lässt sich der Venenpuls, wenn er nicht vorhanden ist hervorrufen, oder wenn vorhanden, deutlicher machen.

In den Arterien kommt nur unter pathologischen Verhältnissen ein spontanes Pulsphänomen vor. Der von E. v. Jaeger**) zuerst beobachtete Arterienpuls, macht sich bemerklich durch ein stossweises Vordringen der rothen Blutsäule im Arterienstamm, zur Zeit der Herzsystole, während der Herzdiastole dagegen erscheint der pulsirende Arterienstamm blutleer. Das Phänomen überschreitet niemals den Querschnitt des Sehnerven und ist nur selten bis zur ersten Theilungsstelle des Arterienastes zu verfolgen.

Der Arterienpuls tritt immer nur dann ein, wenn der Glaskörperdruck höher wird, als der Seitendruck in den Arterien, so dass nur durch die plötzliche Steigerung des arteriellen Druckes während der Herzsystole, Blut in die Arterien eindringen kann.

Auch an normalen Augen kann man die Erscheinungen des Arterienpulses jederzeit wahrnehmen, da sich derselbe stets provo-

*) Arch. f. Ophth. B. I. 2. pg. 75.

**) Wiener med. Wochenschrift 1854. Nr. 3—5.

ciren lässt, durch einen stetig zunehmenden Druck des Fingers auf die Aussenfläche des Auges. Man sieht dabei zunächst die Gefässe sich mehr und mehr verengern, bald kommt nun auch, ohne, dass der Druck im mindesten unangenehm ist, der Puls zum Vorschein. Die Arterien werden bei der Diastole des Herzens blutleer, und bei jeder Systole sieht man das Blut mit grosser Schnelligkeit wieder eindringen. Bei diesem mässigen Grade der Drucksteigerung nimmt die Blutleere etwa $\frac{1}{3}$, die Füllung $\frac{2}{3}$ des ganzen Rhythmus ein. Die Venen sind dann, ganz besonders in und auf dem Sehnerven, sehr arm an Blut, und zeigen nur selten Pulsationen. Ist ausnahmsweise ein gleichzeitiger Venenpuls sichtbar, so fällt die Ausdehnung der Venen zusammen mit der Verengung der Arterien.

Bei noch höherer Drucksteigerung wird die Diastole der Arterien immer kürzer, und zeigt sich, schnell vorübergehend, nur noch auf einen Augenblick im Höhenpunkt der das Arteriensystem durchheilen den positiven Welle. Hierbei erfolgt nun die Ausdehnung der Venen und der Ausfluss von Blut gleichzeitig mit der Ausdehnung der Arterien. Es scheint also, dass sich bei so starkem Druck die positive Welle mit grosser Schnelligkeit in die Venen fortsetzt, wodurch das Blut beinahe gleichzeitig durch die Arterien ein, und durch die Venen ausströmt.

Beim stärksten Druck endlich, der gleichwohl für das Auge noch kaum schmerzhaft ist, hört jede Blutbewegung auf; auch die positive Blutwelle ist nicht mehr im Stande, den Druck der auf die äussere Fläche der Arterien ausgeübt wird zu überwinden.

Gleichzeitig mit diesen circulatorischen Veränderungen erfolgt bei allmählig zunehmenden Druck mit dem Finger auf die äussere Seite des Augapfels, eine Verdunklung des Gesichtsfeldes. Die Gegenstände erscheinen anfänglich noch schattenhaft, um bei noch stärkeren Druck bald gänzlich zu verschwinden. Diese Verdunklung erfolgt bereits wenige Secunden nach dem Erscheinen des Arterienpulses, ist also dem gestörten Blutlauf und dem hierdurch wieder gestörten Stoffwechsel zuzuschreiben, woraus wie Donders*) bemerkt, deutlich genug zu folgen scheint, dass bereits in der Netzhaut das physikalische Moment des Lichtes in ein chemisches verwandelt wird. Beim Aufhören des Druckes verschwindet die Sehstörung fast unmittelbar, nach einigen Secunden bemerkt man nichts mehr davon.

Ein spontan auftretender Arterienpuls beweist also stets ein

*) Arch. f. Ophth. I. 2. pg. 101.

Es ist dies ein auffallender, ausgebreiteter, glänzender Lichtreflex, welcher mit der Haltung des Spiegels seine Stelle ändert, und gewöhnlich längs der Retinalgefäße am weitesten nach der Peripherie zu verfolgen ist.

Ein sehr eigenthümliches und charakteristisches Verhalten zeigt dieses Spiegeln der Retina, wenn es überhaupt vorhanden ist, in der Gegend der macula lutea; hier nämlich schneidet es mit einer scharfen Grenze ab; es fehlt im Bereich der macula lutea gänzlich, oder ist wenigstens bedeutend schwächer. Dieselbe erscheint daher umgeben von einem stark glänzenden Ring, dessen Durchmesser den des Sehnerven um etwas übertrifft, und welcher durch leichte Drehungen des Spiegels nacheinander in seinem ganzen Umfang deutlich gemacht werden kann.

Es scheint am natürlichsten diesen Spiegelreflex auf den Bindegewebsapparat der Retina, und zwar speciell in der Nervenfaserschicht, zu beziehen. Die letztere ist bekanntlich in der Gegend des gelben Fleckes sehr dünn, auch die Müller'schen Radiärfasern, welche sich mit verbreiterten Enden an die limitans interna ansetzen, fehlen in der macula lutea zwar nicht gänzlich, aber sie sind so dünn, dass sie microscopisch nur schwierig nachweisbar sind. Natürlich müssen bei alledem noch gewisse individuelle Eigenthümlichkeiten hinzukommen, welche es verursachen, dass jener Reflex nur ausnahmsweise so deutlich hervortritt. Auffallend ist, worauf Mauthner aufmerksam gemacht hat, das vollständige Fehlen dieses Spiegelreflexes im aufrechten Bild.

In manchen Fällen, auch in solchen, in welchen der eben erwähnte Spiegelreflex nicht vorhanden ist, markirt sich das Centrum der macula lutea durch seine gesättigt rothe Färbung. Man erkennt die fovea centralis als eine kleine rothe Scheibe deren Centrum manchmal als weisslicher, runder oder mitunter auch hakenförmig gekrümmter Punkt erscheint. Letzterer ist vielleicht nur als ein Lichtreflex aufzufassen, da das Centrum der fovea centralis mehr als ihre schief abgedachten Wandungen im Stande ist, Licht in Richtung der Sehaxe zu spiegeln. Die rothe Färbung der fovea centralis, kann, wie die des Augenhintergrundes überhaupt, doch nur auf den Blutgehalt der Choroidea bezogen werden, und dass diese Farbe im Bereiche der fovea centralis mehr dunkelroth erscheint, erklärt sich zum Theil daraus, dass das Choroidalepithel in der Gegend der macula lutea stets durch eine etwas dunklere Färbung sich auszeichnet, weshalb besonders bei hellpigmentirtem Stroma, diese Stelle eine gesättigtere rothe Färbung darbietet. Anderntheils tritt diese Färbung deshalb so deutlich hervor, weil die fovea centralis

Missverhältniss zwischen dem Blutdruck in den Arterien, und dem intraocularen Druck.

In den meisten Fällen findet er seine Begründung in der abnormen Drucksteigerung, welche das Glaucom characterisirt. Nur selten kommt der umgekehrte Fall vor, nämlich eine Herabsetzung des arteriellen Druckes um so viel, dass er selbst einem normalen Glaskörperdruck gegenüber zu schwach wird.

Dies kann herbeigeführt werden durch mechanische Circulationshindernisse, welche die Strömung in der Arteria centralis retinae beeinträchtigen, z. B. intraorbitale Tumoren oder entzündliche Schwellung des Sehnerven*), oder durch eine Schwächung der Herzaction, wie sie z. B. Ohnmachtsanfällen vorausgeht.**)

Die Retina ist im Normalzustand in hohem Grade durchsichtig, reflectirt also auch nur wenig Licht. Je heller die Choroidea gefärbt ist, je mehr Licht also von dieser und von der Sclera reflectirt wird, um so weniger sichtbar wird der schwache Reflex der Retina. Ist aber die Choroidea dunkel pigmentirt, so macht sich auf diesem matten und dunkeln Hintergrund das von der Retina selbst reflectirte Licht deutlicher bemerklich, und dies natürlich da am meisten, wo die Retina am dicksten ist, nämlich an der Eintrittsstelle des Sehnerven. Bei geeigneter Beleuchtung, d. h. bei Untersuchung im aufrechten Bild und mittelst eines lichtschwachen Spiegels, oder im umgekehrten Bild mit Benutzung diffusen Tageslichtes, erkennt man neben dem Sehnerven in der Regel die Retina als eine dünne lichtgraue Membran.

Diese physiologische Trübung der Retina kann einen so hohen Grad erreichen, dass sie auch bei Lampenbeleuchtung deutlich hervortritt, und die Begrenzungslinien des Sehnerven besonders an seinem medialen Umfang verdeckt, wobei gelegentlich auch einzelne Netzhautgefässe, wenn sie streckenweise hinter der Nervenfaserschicht verlaufen, leicht verschleiert erscheinen.

Der dem gelben Fleck zugekehrte Umfang des Sehnerven bleibt stets frei von dieser Trübung.

Verschieden von diesem Sichtbarwerden der Retinalsubstanz, ist ein eigenthümliches Spiegeln der innern Oberfläche der Retina, welches manchmal bei Kindern, seltener bei Erwachsenen, im umgekehrten Bilde auffällt, und in einem grossen Theil der Retina nachweisbar zu sein pflegt.

*) Nur drei Beobachtungen dieser Art liegen vor. Vergl. v. Graefe: Arch. f. Ophth. XII. 2. pg. 131.

**) Eine Beobachtung von Wordsworth. Ophthalm. Hosp. Rep. IV. pg. 111.

Es ist dies ein auffallender, ausgebreiteter, glänzender Lichtreflex, welcher mit der Haltung des Spiegels seine Stelle ändert, und gewöhnlich längs der Retinalgefäße am weitesten nach der Peripherie zu verfolgen ist.

Ein sehr eigenthümliches und characteristisches Verhalten zeigt dieses Spiegeln der Retina, wenn es überhaupt vorhanden ist, in der Gegend der macula lutea: hier nämlich schneidet es mit einer scharfen Grenze ab; es fehlt im Bereich der macula lutea gänzlich, oder ist wenigstens bedeutend schwächer. Dieselbe erscheint daher umgeben von einem stark glänzenden Ring, dessen Durchmesser den des Sehnerven um etwas übertrifft, und welcher durch leichte Drehungen des Spiegels nacheinander in seinem ganzen Umfang deutlich gemacht werden kann.

Es scheint am natürlichsten diesen Spiegelreflex auf den Bindegewebsapparat der Retina, und zwar speciell in der Nervenfaserschicht, zu beziehen. Die letztere ist bekanntlich in der Gegend des gelben Fleckes sehr dünn, auch die Müller'schen Radiärfasern, welche sich mit verbreiterten Enden an die limitans interna ansetzen, fehlen in der macula lutea zwar nicht gänzlich, aber sie sind so dünn, dass sie microscopisch nur schwierig nachweisbar sind. Natürlich müssen bei alledem noch gewisse individuelle Eigenthümlichkeiten hinzukommen, welche es verursachen, dass jener Reflex nur ausnahmsweise so deutlich hervortritt. Auffallend ist, worauf Mauthner aufmerksam gemacht hat, das vollständige Fehlen dieses Spiegelreflexes im aufrechten Bild.

In manchen Fällen, auch in solchen, in welchen der eben erwähnte Spiegelreflex nicht vorhanden ist, markirt sich das Centrum der macula lutea durch seine gesättigt rothe Färbung. Man erkennt die fovea centralis als eine kleine rothe Scheibe deren Centrum manchmal als weisslicher, runder oder mitunter auch hakenförmig gekrümmter Punkt erscheint. Letzterer ist vielleicht nur als ein Lichtreflex aufzufassen, da das Centrum der fovea centralis mehr als ihre schief abgedachten Wandungen im Stande ist, Licht in Richtung der Sehaxe zu spiegeln. Die rothe Färbung der fovea centralis, kann, wie die des Augenhintergrundes überhaupt, doch nur auf den Blutgehalt der Choroidea bezogen werden, und dass diese Farbe im Bereiche der fovea centralis mehr dunkelroth erscheint, erklärt sich zum Theil daraus, dass das Choroidalepithel in der Gegend der macula lutea stets durch eine etwas dunklere Färbung sich auszeichnet, weshalb besonders bei hellpigmentirtem Stroma, diese Stelle eine gesättigtere rothe Färbung darbietet. Anderntheils tritt diese Färbung deshalb so deutlich hervor, weil die fovea centralis

eine umschriebene Einsenkung darstellt, in deren Grunde die Retina viel dünner ist, als an den unmittelbar benachbarten Stellen des gelben Fleckes. Meistentheils sieht man auch in den Fällen, in welchen die fovea centralis ophthalmoscopisch deutlich hervortritt, bei der Untersuchung im umgekehrten Bild und mit Tageslicht, die oben erwähnte leichte physiologische Trübung der Retina bis an die fovea centralis heranreichen, innerhalb derselben aber fehlen. Auch dies beweist, dass die rothe Färbung der Choroidea durch die Retina etwas abgedämpft wird, und nur wegen der Verdünnung derselben, in der fovea centralis so deutlich hervortritt.

Die Untersuchung mit Tageslicht liefert ferner den Beweis, dass die gelbe Färbung der macula lutea lediglich eine Leichenerscheinung ist; zeichnet sich die Retina in der Umgebung der fovea centralis überhaupt durch ihre Färbung aus, so ist es ein liches graa, niemals ein helles Gelb. Unmöglich könnte der ophthalmoscopischen Untersuchung bei Tageslicht, welche alle Farben so deutlich hervortreten lässt, jenes helle Gelb entgehen, wenn es schon bei Lebzeiten vorhanden wäre.

Häufig zeigt die macula lutea keines der eben angeführten Kennzeichen. Sie markirt sich dann nur noch durch ihre Lage, und dadurch, dass in ihrem Umfang die Retinalgefässe spitz zu enden scheinen.

Die Untersuchung der macula lutea ist schwieriger als die aller andern Theile des Augenhintergrundes, denn erstens contrahirt sich wegen des directen Lichteinfalls auf die empfindlichste Stelle der Retina die Pupille sehr lebhaft, und zweitens verdeckt hier der gar nicht zu vermeidende Hornhautreflex noch ausserdem einen Theil der an sich schon engen Pupille.

Sind die eben auseinander gesetzten optischen Hindernisse, eventuell durch Anwendung von Atropin überwunden, so findet man im aufrechten, wie im umgekehrten Bild die macula lutea am leichtesten, wenn man zunächst den Sehnerven aufsucht, und dann von dessen temporalen Rande nach der Peripherie hingeht.

Will man in Fällen in denen die fovea centralis ophthalmoscopisch nicht besonders deutlich hervortritt, gerade diese Gegend genau beobachten, so ist es das zweckmässigste im aufrechten Bilde, und mit dem lichtschwachen Spiegel zu untersuchen, und den Patienten direct in die vom Spiegel reflectirte Lichtflamme sehen zu lassen.

An der Peripherie ist die Retina so dünn und durchsichtig, dass sie nur am Vorhandensein ihrer Gefässe zu erkennen ist.

Unter pathologischen Verhältnissen, am häufigsten durch Netzhautablösung, können dagegen auch peripherische Theile der Retina,

so viel an ihrer Durchsichtigkeit einbüßen, dass sie ophthalmoscopisch deutlich hervortreten.

Die Choroidea übt im Normalzustand, sowohl durch ihre Pigmentirung, als durch ihren reichlichen Blutgehalt einen sehr wesentlichen Einfluss aus, auf die Gestaltung des ophthalmoscopischen Bildes, und auf die Farbe des Augenhintergrundes.

Die Retina ist fast vollständig durchsichtig, die Sclera wird von der Choroidea bedeckt, und kann nur durch letztere hindurch beleuchtet und sichtbar werden. Je pigmentreicher die Choroidea ist, um so weniger, je pigmentärmer, um so mehr wird sich die Sclera im ophthalmoscopischen Bild dadurch bemerklich machen, dass sie der Farbe des Augenhintergrundes eine grössere oder geringere Menge weissen Lichtes beimischt.

Aber auch das Aussehen der Choroidea ist, je nach deren Pigmentgehalt wesentlich verschieden.

Von grossem Einfluss ist zunächst das Verhalten des Pigmentepithels; obgleich dasselbe nur aus einer einfachen Zellschicht besteht, ist es doch in hohem Grade undurchsichtig, und deckt bei normaler Pigmentfüllung seiner Zellen, das dahinter gelegene Choroidalstroma fast vollständig. Man kann sich hiervon sehr leicht anatomisch überzeugen, indem man bei schwacher Vergrösserung solche Stellen der Choroidea, welche noch ihren unverletzten Pigmentepithel-Ueberzug besitzen, mit solchen vergleicht, von denen man denselben entfernt hat.

Die starke Lichtabsorption im Choroidalepithel ist die Ursache, weshalb bei reichlichem Pigmentgehalt desselben, vom Choroidalstroma nur wenig zu erkennen ist; man sieht dann die Netzhautgefässe auf einen ziemlich gleichmässig roth gefärbten Hintergrund sich verästeln.

Indessen zeigt doch der Pigmentgehalt der Choroidalepithelien ziemlich erhebliche individuelle Differenzen, wobei aber die Färbung der Epithelialschicht, über den ganzen Augenhintergrund, soweit derselbe ophthalmoscopisch sichtbar ist, eine und dieselbe Farbennuance beizubehalten pflegt; nur in der Gegend der macula lutea besitzt das Epithel constant eine dunklere Färbung.

Bei Neugeborenen ist die Farbe des Pigmentepithels stets sehr dunkel, während das Stroma heller gefärbt ist.

In manchen Fällen, besonders bei verhältnissmässig hell pigmentirtem Choroidalstroma, zeigt der Augenhintergrund ein schwach körniges, chagriniertes Aussehen, welches gewöhnlich in den aequatorialen Theilen am deutlichsten hervortritt. Gewiss ist diese Punk-

tirung, welche übrigens keine pathologische Bedeutung hat, auf die Epithelialschicht der Choroidea zu beziehen, dass man aber wie Liebreich*) angiebt im Stande sein sollte, die einzelnen Choroidal epithelien ophthalmoscopisch zu erkennen ist nicht wahrscheinlich. Setzt man den Flächendurchmesser der einzelnen Zellen mit 0,013 bis 0,016 Mm. in die pg. 94 aufgestellte Berechnung ein, so würden dieselben im aufrechten Bild, in einen Schwinkel von etwa 3 Winkelminuten eingeschlossen erscheinen.

Nun können allerdings nach Tob. Mayer**) schachbrettartige Figuren unter einem Schwinkel von nur wenig mehr als zwei Minuten erkannt werden, allein die gleichmässig nebeneinander liegenden Epithelien der Choroidea, sind denn doch, noch dazu bei ophthalmoscopischer Belenchtung, ein bei weitem ungünstigeres Object.

Ist die Choroidea im Epithel so wohl als im Stroma schwach pigmentirt, so wird ihr Gefässnetz mit grösserer oder geringerer Vollständigkeit sichtbar. Auf dem hellen, durch den reichlichen Blutgehalt der Choroidea, und das vorhandene Pigment blass gelblich roth gefärbten Hintergrund der Sclera treten die Choroidalgefässe bis in ihre feineren Verzweigungen mit ausgezeichneter Deutlichkeit hervor. Ebenso deutlich und mit überraschender Grösse präsentiren sich die die Sclera durchbohrenden Gefässstämme der *venae vorticosae*. Augen, welche an diesem leichten Grad von Albinismus leiden sind gewöhnlich myopisch und nicht ganz scharfsichtig. Höhere Grade von Albinismus, mit vollständigem Pigmentmangel in den Epithel und Stromazellen sind stets mit Nystagmus verbunden.

Wesentlich anders gestaltet sich das Bild des Augenhintergrundes, wenn das Choroidalstroma reichlich und dunkel pigmentirt ist, während das Epithel pigmentarm und deshalb durchsichtig ist. Hier werden einerseits die grossen in den äussern Schichten liegenden Gefässstämme, anderseits aber auch die feinen Zweige derselben durch Stroma-Pigment verdeckt, während die sichtbar bleibenden Gefässe mittlerer Grösse, ein sehr deutliches rothes Netzwerk bilden, dessen Maschen, die sogenannten Intervascularräume, eben wegen der Dunkelheit des Stromapigmentes ein fast schwarzes Aussehen zeigen.

Die Gestalt dieser Intervascularräume variirt, je nach der Localität. In den tieferen Theilen des Augenhintergrundes, in der Gegend des Sehnerveneintrittes und der *macula lutea*, ist das Netz der Choroidalgefässe enger, die Form der Zwischenräume zwischen den Gefässen daher mehr rundlich-eckig. In den aequatorialen Partien verlaufen die Choroidalgefässe mehr in meridionaler Richtung, par-

*) Arch. L. Ophth. IV. 2. pg. 486.

**) Helmholtz's Physiologische Optik. pg. 218.

allel, und mit weniger zahlreichen Anastomosen neben einander, wodurch die Form der Intervascularräume eine mehr längliche wird.

Manchmal sind diese eben auseinander gesetzten Consequenzen einer reichlichen und dunklen Pigmentirung im Choroidalstroma bei relativ hellerer Pigmentirung des Epithels, in so exquisiter Weise vorhanden, und geben ein vom gewöhnlichen, so verschiedenes ophthalmoscopisches Bild, dass Anfänger nicht selten geneigt sind, die als dunkle Flecke auf rothem Grunde erscheinenden Intervascularräume für pathologische Bildungen anzusehen.

Theils die eben besprochenen, von ihrem Ort im Augenhintergrund abhängigen Formdifferenzen dieser dunkeln Intervascularräume, theils die Gleichmässigkeit, mit welcher sich die in Rede stehende eigenthümliche Pigmentirung über den Augenhintergrund verbreitet, genügen vor solchen Irrthümern zu schützen.

Sind dagegen die Gefässe und Intervascularräume der Choroidea an verschiedenen Stellen mit sehr verschiedener Deutlichkeit sichtbar, so hat man Grund, da wo das Choroidalstroma deutlicher hervortritt, eine locale Entfärbung des Epithels anzunehmen.

Natürlich kann auch in einem sehr grossen Bereiche der Choroidea, das Epithel sein Pigment aus pathologischen Ursachen verlieren, und dadurch das eben erwähnte ophthalmoscopische Bild zu Stande kommen. Sind gleichzeitig noch andere Veränderungen, z. B. Pigmentirungen in der Retina vorhanden, so wird man über den Vorgang nicht zweifelhaft sein. Beim Fehlen anderweitiger ophthalmoscopisch sichtbarer Choroidalveränderungen, kann nur der Umstand, dass dieses ophthalmoscopische Bild sich verhältnissmässig häufig in Verbindung mit bestimmten pathologischen Processen, z. B. mit einer längere Zeit anhaltenden Steigerung des intraocularen Druckes in dunkel pigmentirten Augen vorfindet, für eine pathologische Entfärbung der Choroidalepithelien sprechen.

Krankheiten der Choroidea.

Hyperämie der Choroidea kommt jedenfalls nicht selten vor, in Begleitung entzündlicher Vorgänge in der Gefässhaut des Auges, wahrscheinlich auch als ein für sich bestehender chronischer Zustand. Man kann indessen nicht behaupten, dass dieser Zustand sich auf irgend eine Weise mit Sicherheit diagnosticiren liesse. Die ophthalmoscopische Sichtbarkeit der Choroidalgefässe, so wie die Farbe des Augenhintergrundes überhaupt, hängen zunächst ab von der Farbe und Menge des Pigmentes, in den Choroidalepithelien sowohl, als im Stroma; ausserdem aber auch von der Intensität der ophthalmoscopischen Beleuchtung, welche, eine sich gleichbleibende Lichtquelle und vollkommene Durchsichtigkeit der brechenden Medien vorausgesetzt, hauptsächlich durch die Pupillenweite bedingt wird. Die möglichen Combinationen dieser Factoren sind zu zahlreich, als dass man aus dem ophthalmoscopischen Ansehen der Choroidea ohne weiteres Schlüsse, auf einen grösseren oder geringeren Blutgehalt derselben ziehen könnte. Etwas zuverlässiger ist die stärkere Röthung des intraocularen Sehnervenendes, welche als collaterale Hyperämie zu Stande kommen kann, indess auch hieraus lassen sich keine sicheren Schlüsse ableiten.

Ergiebt sich also, dass Hyperämie der Choroidea nicht direct nachgewiesen werden kann, so darf man annehmen, dass das Krankheitsbild, welches man unter diesem Namen entwirft, weniger auf directen und erwiesenen Beobachtungen, als auf ziemlich willkürlichen Constructionen beruhen dürfte.

Cyclitis.

Der ununterbrochene Zusammenhang der Gewebe, welcher zwischen Iris, Ciliarkörper und Choroidea stattfindet, macht es begreiflich, dass die Entzündungsprocesse jener drei Abschnitte der Gefäss-

haut nicht durch scharfe Grenzen von einander geschieden sind. Gernicht selten bleiben nach Iritis Glaskörperopacitäten zurück, welche den Beweis liefern, dass die Entzündung sich keineswegs auf die Iris beschränkte, anderseits sehen wir ophthalmoscopisch nachweisbare acute Choroidalentzündungen sich mit Iritis verbinden, oder es kommt dieselbe im Laufe chronischer Choroiditis allmählig zur Entwicklung.

Gewiss also müssen wir annehmen, dass die Ausbreitung jener Entzündungsprocesse ihren Weg durch den Ciliarkörper nimmt, aber nur sehr selten sind die Veränderungen, welche derselbe erleidet, so erheblich und die Erscheinungen, welche wir direct auf diese Complication beziehen müssen, so ausgeprägt wie bei der pg. 330 geschilderten Form der Irido-Cyclitis.

Noch grössere Schwierigkeiten stellen sich dem Nachweis einer zuerst im Ciliarkörper auftretenden Entzündung entgegen. Der Ciliarkörper ist weder der directen noch der ophthalmoscopischen Anschauung zugänglich, und die Schmerzhaftigkeit bei Berührung ist ein nicht ganz zuverlässiges Symptom. Sehen wir aber z. B. lebhaftes Schmerzen zugleich mit starker Injection der subconjunctivalen Gefässe am Hornhautrand auftreten, ohne dass entsprechende Veränderungen in der Iris sichtbar sind, während nach Ablauf der acut entzündlichen Periode Trübungen im vorderen Theil des Glaskörpers ophthalmoscopisch nachweisbar sind, so sind wir gewiss berechtigt den Process als Cyclitis aufzufassen. Häufig tritt übrigens Iritis im weiteren Krankheitsverlaufe hinzu.

In einer andern Reihe von Fällen entwickelt sich, nachdem während einiger Tage mässige Lichtscheu, Schmerzen bei jeder Anstrengung des Auges, Neigung zu tiefer Subconjunctivalinjection und Sehestörung durch leichte Glaskörpertrübung vorausgegangen, ein kleines Hypopyon, als dessen Quelle beim Mangel einer nachweisbaren Erkrankung der Cornea oder der Iris, auch nur der Ciliarkörper betrachtet werden kann. Im weiteren Verlaufe pflegt das Hypopyon wiederholt zu verschwinden und sich wieder zu erneuern, während die Glaskörperopacitäten an Dichtigkeit zunehmen, und eine erhebliche Herabsetzung der Sehschärfe bedingen.

Beide Formen von Cyclitis kommen nur selten vor, sie können auftreten ohne nachweisbare Ursache oder auf traumatische Veranlassung.

Aller Wahrscheinlichkeit nach gehört hierher eine Augenentzündung, welche als Nachkrankheit der epidemischen febris typhosa

recurrens*) antritt, und gleich von Anfang an mit Sehstörungen durch Glaskörpertrübung beginnt. Eine mehr oder weniger heftige Injection am Hornhautrand, Schmerzen und Hypopyon vervollständigen sehr bald das Krankheitsbild. Die Iris kann auch bei intensiven äusserlich sichtbaren Entzündungs-Symptomen freibleiben, in der Mehrzahl der Fälle jedoch gesellt sich auch zu mässigen Entzündungserscheinungen bald deutliche Iritis hinzu, ja es können auch die Erscheinungen einer starken Iritis in den Vordergrund treten. Ausnahmsweise beschränkt sich die Krankheit auf das Auftreten von Glaskörpertrübungen, ohne anderweitig sichtbare Veränderungen, oder es sind zugleich feine punktförmige Niederschläge auf der hinteren Wand der Cornea vorhanden.

Häufig macht sich eine abnorme Weichheit des Auges bemerklich.

Der Verlauf der Krankheit ist meistens chronisch, auf Monate ausgedehnt. Am längsten pflegen die Glaskörpertrübungen sich zu halten, meistens aber erfolgt vollkommene Genesung. Manchmal bleibt leichte Schwachsichtigkeit zurück, mit hinterer Polarcataract oder Glaskörpertrübungen, oder mit Pigmentveränderungen im vorderen Abschnitt der Choroidea.

Erbblindung ist selten, und wird dann durch die Folgen einer Iritis mit ringförmiger Verwachsung des Pupillarrandes, oder durch Netzhautablösung, ausnahmsweise auch durch Vereiterung der Cornea herbeigeführt.

Die Therapie kann sich meistens auf Atropin Instillationen beschränken. Der herabgekommene Kräftezustand der Patienten erfordert ein roborirendes Verfahren.

Choroiditis.

Als Typus heftigster Choroidal-Entzündung lässt sich die eitrige Choroiditis betrachten. Dieselbe tritt in der Regel auf, in Gestalt einer auf alle Theile des Auges ausgebreiteten Entzündung, für welche daher auch die Bezeichnung Panophthalmitis gebräuchlich ist.

Die Lider zeigen sich geschwollen und geröthet, die Conjunctiva in ihrer ganzen Ausdehnung infiltrirt, eitrige Secrete finden sich im

*) Mackenzie: practical treatise London 1854 pg. 598.

Blessig: Compte rendu du Congrès international d'ophthalmologie, Paris 1868.

Estlander: Arch. f. Ophth. XV. 2. pg. 108.

Logetschnikow: Arch. f. Ophth. XVI. 1. pg. 353.

Conjunctivalsack, die Cornea ist getrübt, die Iris verfärbt und mit der Linsenkapsel verwachsen, der humor aqueus ist getrübt und enthält häufig einzelne flockige Gerinnungsmassen, oder ein grösseres eitriges Sediment. Das Auge ist in Folge von erheblicher Schwellung der Orbitalgewebe prominent, und seine Beweglichkeit erschwert. Das Sehvermögen geht in kurzer Zeit völlig oder bis auf geringen Lichtschein zu Grunde. Gewöhnlich sind gleich von Anfang an heftige Schmerzen vorhanden, welche während des ganzen Krankheitsverlaufs andauern können, in andern Fällen ist die Schmerzhaftigkeit ziemlich gering.

Nicht selten wird die Krankheit von Erbrechen, in heftigen Fällen auch von Fieber begleitet.

Der im Innern angesammelte Eiter kommt in der Regel zum Durchbruch und zwar, wenn die Cornea gleichfalls durch Eiterung zerstört wurde durch diese, bleibt die Cornea intact, so erfolgt der Durchbruch durch die Sclera. Auch in weniger intensiven Fällen, in welchen ein Durchbruch des Eiters nach aussen nicht zu Stande kommt, entwickelt sich unter den Zeichen einer chronischen Irido-Choroiditis Trübung der Linse und ein mehr oder weniger hoher Grad von Atrophia bulbi.

Als aetiologische Momente sind besonders traumatische Veranlassungen zu nennen. Verletzungen, unglücklich verlaufende Operationen, fremde Körper im Innern des Auges u. s. w. Denselben Ausgang können auch Hornhautulcerationen mit Vorfall, Einklemmung und eitriger Entzündung der Iris nehmen.

Auch in Augen, welche an chronisch entzündlichen inneren Processen leiden, z. B. Choroiditis oder Netzhautablösung, oder welche einen Cysticercus beherbergen, kann auf geringfügige Veranlassungen hin eitrige Choroiditis zum Ausbruch kommen.

Ein sehr bemerkenswerthes aetiologisches Moment sind ferner embolische Processe. Am häufigsten ist dies bei puerperalen Erkrankungen der Fall, aber alle Ursachen, welche überhaupt Embolie veranlassen, können, auch zu eitriger Choroiditis führen. Auffallend ist es, dass bei embolischer Choroiditis wenigstens bei der puerperalen Form nicht so gar selten, beide Augen kurz nacheinander befallen werden.

Der anatomische Befund characterisirt sich als eine hämorrhagisch eitrige Entzündung.

Die Eiterkörperchen im Stroma der Choroidea findet man anfänglich stets am zahlreichsten in der unmittelbaren Nähe der Choriocapillaris; ist die Eiterung profuser, so zeigt sich das ganze Stroma mit grossen Mengen von Eiterkörpern durchsetzt, zwischen welchen

die verästelten Pigmentzellen zu einzelnen parallelen, unter einander anastomosirenden Zügen zusammengedrängt verlaufen.

In manchen Fällen wird gleichzeitig mit der Eiterabsonderung das Choroidalstroma durch entzündliche Exsudate zu beträchtlicher Dicke aufgetrieben, so dass es mit einer unebenen hügeligen Oberfläche in das Innere des Bulbus hineinragt.

Die pigmentirten Stromazellen bleiben meistens unverändert, doch kommt fettige Degeneration und Entfärbung derselben vor.

Das Pigmentepithel kann unverändert bleiben, oder stellenweise, oder in seiner ganzen Ausdehnung, Veränderungen erfahren, welche sich theils auf die Form, theils auf den Pigmentgehalt der Zellen beziehen. In Folge von Wucherung und Theilungsvorgängen nehmen die Zellen eine unregelmässig zackige Gestalt an, und können endlich in lebhafte Proliferationsprocesse gerathen. Auch fettige Degeneration der Pigmentepithelien, so wie Abstossung derselben von der Oberfläche der Glaslamelle kommt vor.

Ciliarkörper und Iris betheiligen sich frühzeitig an dem entzündlichen Process, welcher später auch hier einen eitrigen Character annimmt.

Die Retina wird schon sehr bald in Mitleidenschaft gezogen. H. Meckel*) constatirte schon am zweiten Tage der Entzündung eine vollständige Erweichung derselben an der dem choroidalen Entzündungsherd entsprechenden Stelle, ferner hämorrhagisch eitrige Retinitis in der Umgebung des Sehnerven und der macula lutea, so wie festere Verklebung zwischen Retina und Choroidea durch ein fibrinöses Exsudat, zugleich mit einzelnen circumscripten Ablösungen der Netzhaut durch blutig wässrige Flüssigkeit.

Eignen Untersuchungen nach kann ich das Vorkommen hämorrhagisch eitriger Retinitis als Folgezustand eitriger Choroiditis bestätigen, doch ist zu erwähnen, dass gerade bei den von H. Meckel untersuchten puerperalen Formen, auch die Retinitis, wie einige Fälle von Virchow**) beweisen, durch gleichzeitige Embolie der Netzhautgefässe bedingt sein kann.

Im späteren Verlauf erfolgt meistens totale Netzhautablösung, und das zwischen Netzhaut und Choroidea angesammelte Exsudat ist dann nicht selten ebenfalls eitriger Natur.

Im Glaskörper fand H. Meckel Eiterkörperchen und Wucherungen der zelligen Elemente. Die schon in den ersten Tagen der Erkrankung im Glaskörper nachweisbaren Nebelwölkchen, welche

*) Annalen der Charité Krankenhauses B. V. pg. 276.

**) Arch. f. patholog. Anatomie B. X. pg. 181. und
Gesammelte Abhandlungen pg. 719.

sich aus unmessbar feinen Körnchen und zahllosen aus winklig zusammenstossenden Gliedern bestehenden Fasern zusammengesetzt zeigen, betrachtete er, wahrscheinlich mit Recht, als postmortale Gerinnungen.

Die Sclerotica zeigt sich, abgesehen von einzelnen Hämorrhagien auf ihrer innern oder äussern Oberfläche, Anfangs unverändert, später aber wird sie verdickt; H. Meckel constatirte eine beginnende Verdickung schon am elften Tage der Choroiditis.

Eine einmal zum Ausbruch gekommene Panophthalmitis lässt sich in ihrem Verlauf nicht aufhalten; die Therapie hat daher nur die Aufgabe den Zustand erträglich zu machen, und die Schmerzen zu mildern. Opiate, Morphininjectionen in die Schläfengegend, warme Kataplasmen auf das Auge sind die gebräuchlichsten Mittel.

Ein besonderes Interesse nimmt wegen ihrer Beziehung zur Meningitis cerebrospinalis*) eine Form von Iridochoroiditis in Anspruch, welche meistens in den ersten Tagen oder Wochen jener Krankheit auftritt. Unter anfänglich geringen, manchmal gleich von vornherein unter heftigen Reizerscheinungen, entwickelt sich Iritis mit sofortiger Verwachsung des Pupillarrandes mit der Linsenkapsel, woraus sich denn die üblichen Folgezustände, Vortreibung der Iris-Peripherie u. s. w. ergeben. Häufig sind Exsudate im Pupillargebiet oder Hypopyon vorhanden. Eine frühzeitige Infiltration des Glaskörpers verursacht, wenn das Pupillargebiet durchsichtig ist, einen hellen Reflex aus dem Augenhintergrund. Netzhautablösung und Atrophia bulbi sind der gewöhnliche Ausgang; nur selten verläuft die Krankheit ohne wesentliche Beeinträchtigung des Sehvermögens und mit Hinterlassung weniger iritischer Verwachsungen.

Als anderweitige mit Meningitis cerebrospinalis zusammenhängende Sehstörungen sind zu erwähnen: Neuro-Retinitis, Augenmuskel-Lähmungen und Schwachsichtigkeit als directe Folge der Meningitis.

Acute Iridochoroiditis ist manchmal Folge von Verletzungen. Traumatische Choroiditis nimmt zwar meistens früher oder später den Character der Panophthalmitis an, manchmal aber erfolgt unter den Erscheinungen einer äusserst heftigen Iritis, intensive Glaskörpertrübung, Netzhautablösung und Atrophie des Auges.

*) Salomon: Berl. Klin. Wochenschrift 1864. Nr. 33.

Knapp: Centralblatt für die med. Wissenschaften 1865. Nr. 33.

Kreitmeier: Aerztliches Intelligenzblatt f. Baiern. 1865. Nr. 21 u. 22.

Jos. Jacobi: Arch. f. Ophth. XL 3, 157.

Schirmer: Kl. Monatsbl. f. Augenh. 1865. pg. 275

Noch seltener kommt acute Iridochoroiditis ohne nachweisbare Ursache in vorher gesunden Augen vor. Zu den Zeichen intensivster acuter Iritis, mit oder ohne eitrige und fibrinöse Exsudation in die vordere Kammer, gesellt sich bald eine diffuse oder flockige Trübung des Glaskörpers mit erheblicher Herabsetzung des Sehvermögens. Kräftige Antiphlogose und schnelle Mercurialisation sind die üblichen therapeutischen Hilfsmittel. Dobrowolski*) beobachtete in zweierartigen Fällen eine günstige Wirkung von wiederholten Punctionen der vorderen Kammer.

Ebenso wie chronische Iridochoroiditis aus Iritis mit ringförmiger Verwachsung des Pupillarrandes hervorgehen kann, kommt auch der umgekehrte Entwicklungsgang vor, indem zu chronischer Choroiditis sich Iritis hinzugesellt. Man wird diese Entstehungsweise annehmen können, wenn bei noch theilweise freiem Pupillarrand erhebliche Veränderungen im Glaskörper, oder in den innern Augenhäuten ophthalmoscopisch nachweisbar, oder aus dem Verhalten des Sehvermögens zu entnehmen sind.

Sind derartig ganz oder nahezu erblindete Augen der Sitz heftiger Schmerzen, so zeigt manchmal die Einträufelung einer Morphiumlösung (von $\frac{1}{2}$ bis 1 pCt.) eine entschieden schmerzstillende Wirkung. Die unmittelbare locale Wirkung des Morphinum ist allerdings irritirend, doch pflegen diese Erscheinungen sehr bald vorüberzugehen.

Lange bestehende Iridochoroiditis kann ebensogut wie zu Verkalkung der Linse, auch zu massenhaften Kalkablagerungen auf der Oberfläche der Choroidea, meistens in drüsigen Verdickungen der Glaslamelle, oder zu Verknöcherung Anlass geben. Die neugebildete Knochensubstanz entwickelt sich gewöhnlich zwischen Choroidea und Retina, aus fibrösem Bindegewebe, seltener aus Knorpel. Nur ausnahmsweise finden sich Knochenbildungen im Stroma der Choroidea unter der Glaslamelle.

Ihre grösste Mächtigkeit erreichen diese neugebildeten Knochenschalen gewöhnlich am hinteren Umfang der Choroidea, sie umgeben dort die Eintrittsstelle des Sehnerven und werden von der total abgelösten und strangförmig zusammengedrückten Retina durchbohrt. Stets ist totale Netzhautablösung, meist auch Atrophia bulbi vorhanden. Manchmal erstrecken sich derbe Knochenschalen so weit nach vorn, dass sie durch das Tastgefühl erkannt werden können.

Gewöhnlich unterhalten die Verknöcherungen einen anhaltenden Reizzustand mit heftigen Schmerzanfällen, ja sie können sogar

*) Klin. Monatsbl. 1868, pg. 239.

sympathischer Affection des andern Auges Veranlassung geben. Sobald daher Erscheinungen auftreten, welche diese Befürchtung nahe legen, ist die *Exstirpatio bulbi* indicirt.

Eine andere Reihe von Fällen wird theils durch geringfügigere äusserlich sichtbare Veränderungen, theils durch den ophthalmoscopischen Befund als *acute Choroiditis* characterisirt. Tiefliegende *pericorneale Injection*, *Hyperämie* der Iris oder wenig intensive Iritis, häufiger noch jene punctförmigen Trübungen auf der Innenfläche der Descemet'schen Membran, manchmal auch tiefsitzende Schmerzen im Auge, beweisen die Betheiligung der gesammten Gefässhaut am Entzündungsprocess. Der eigentliche Entzündungsherd findet sich dann meistens im hinteren Abschnitt der *Choroidea*.

Theils handelt es sich um *circumscribed*, weisslich erscheinende *Exsudatmassen*, welche einerseits die dahinter gelegene *Choroidea* bedecken, anderseits die über sie hinwegziehenden Netzhautgefässe um ein wenig über das Niveau der umgebenden Partien erheben. Im späteren Verlauf entwickeln sich nicht selten schwarze *Pigmentflecke* auf diesen Exsudaten. Gewöhnlich sind gleich von Anfang an intensive *Glaskörpertrübungen* vorhanden.

Im späteren Verlauf können die *Glaskörpertrübungen* sich lichten oder es kann unter Fortdauer eines chronisch entzündlichen Zustandes auch zu *Cataractentwicklung* kommen.

In einer andern Reihe von Fällen scheint das *Choroidalexsudat* vorwiegend seröser Natur zu sein, und eine *Infiltration* der *Retina* zu verursachen.

Man findet anfänglich eine ziemlich intensive, weissliche *Retinaltrübung*, welche vorwiegend die äussern Schichten der *Retina* einzunehmen scheint, da man auf dem hellen Grunde derselben feine *Retinalgefässe* scharf gezeichnet verlaufen sieht, obwohl stellenweise auch einzelne grössere Gefässe von leicht getrübtter *Retinalsubstanz* verschleiert erscheinen. In diesem Stadium hindert die Trübung der *Retina* das Erkennen der *Choroidea*. In dem Maasse aber, als im Verlauf einiger Wochen sich die *Retina* klärt, treten *Choroidalveränderungen* hervor, theilweise Entfärbungen des *Pigmentepithels*, theilweise Anhäufungen dunkeln Pigmentes. Der Hauptsitz dieser Veränderungen ist die Umgebung des Sehnerven und die Gegend der *macula lutea*, doch kommen sie auch in den aequatorialen Partien der *Choroidea* vor.

Glaskörpertrübungen pflegen zu fehlen oder nur gering zu sein.

Die seröse Durchtränkung der Netzhaut hat stets einen ausgesprochenen *Torpor retinae* zur Folge, d. h. nur intensiv beleuchtete

Netzhantbilder kommen zur Wahrnehmung, während bei Verminderung der Beleuchtung eine verhältnissmässige Herabsetzung der Netzhautsensibilität eintritt.

Am ausgeprägtesten ist dieser Torpor Retinae gewöhnlich in der Peripherie derselben, so dass bei Herabsetzung der Beleuchtung, schnell eine Verengung des Gesichtsfeldes eintritt. Seröse Infiltration der macula lutea bedingt stets eine erhebliche Herabsetzung der Sehschärfe.

Viele Fälle von Choroiditis verlaufen, ohne überhaupt zu irgend welchen äussern Entzündungserscheinungen Anlass zu geben, und sind daher nur durch die ophthalmoscopische Untersuchung zu erkennen. Die Diagnose gründet sich in allen Fällen auf die Veränderungen, welche im Pigmentgehalt der Choroidea sichtbar werden, wobei indessen zu bedenken ist, dass keineswegs alle ophthalmoscopisch sichtbaren Choroidalveränderungen entzündlichen Ursprungs sind, und dass anderseits Choroiditis verlaufen kann, ohne gerade in den Pigmentzellen dieser Membran auffällige Spuren zu hinterlassen.

Eine Reihe der hierher gehörenden Pigmentveränderungen zeigt sich über die ganze Choroidea, oder über einen grösseren Bezirk derselben ununterbrochen ausgebreitet, eine andere Reihe hat das gemeinschaftliche Kennzeichen, dass eine Anzahl verschieden gestalteter, und sehr verschieden gefärbter Flecke, inselartig in einer sonst normal erscheinenden Choroidea ausgestreut liegen (Choroiditis disseminata).

Die Form dieser Flecke ist im allgemeinen rundlich, oder oval, gewöhnlich sind sie erheblich kleiner als der Sehnervenquerschnitt, jedoch kommen auch grössere vor, oder es können mehrere benachbarte solcher Flecke zu unregelmässigen grösseren Figuren zusammenfliessen.

Die Farben dieser Flecke sind hauptsächlich intensiv schwarz, weisslich und blassroth. Die schwarzen Flecke entstehen durch Hypertrophie der Pigmentepithelien und schwarze Verfärbung der in ihnen enthaltenen Pigmentmolecüle. Die Zellen können dabei ihre normale Gestalt behalten, oder sie nehmen rundliche Formen an, sind in grösserer Quantität vorhanden und bilden dunkle Hügel, welche manchmal von ganz normalen, in andern Fällen von stark entfärbten Choroidalepithelien umgeben sind. Endlich können die wuchernden Epithelien auch länglich spindelförmige Gestalten annehmen, und zeigen dann häufig eine Tendenz zu strich- oder netzförmiger Anordnung, wodurch feine isolirte oder netzartig verbundene schwarze Striche entstehen. Bemerkenswerth ist ferner, dass die Choroidal-

epithelien überall da, wo sie den Rand einer scharf umschriebenen Niveauveränderung in der Ebene der Choroidea begrenzen, eine grosse Tendenz zu schwarzer Verfärbung zeigen. Sowohl umschriebene Erhebungen, z. B. drüsige Wucherungen der Glaslamelle, als scharf begrenzte Vertiefungen, z. B. kleine hintere Ectasien bei Myopie, zeigen sich daher häufig mit einem Kranz kohlschwarzer Epithelien umgeben.

Im Bereiche der hellrothen Flecke ist häufig das Choroidalstroma unverändert oder mehr weniger atrophirt zu erkennen; sie sind daher höchst wahrscheinlich auf eine Entfärbung des Pigmentepithels zu beziehen. Je mehr sich an diesen Stellen die Atrophie der Choroidea entwickelt, um so heller wird die Farbe dieser Flecke, und manchmal sieht man dann auf dem weissen Hintergrund der Sclera nur noch einzelne Choroidalgefässe scharf gezeichnet verlaufen. Derartige Flecke, welche ihren Grund in umschriebener Atrophie der Choroidea haben, sind gewöhnlich als flache Vertiefungen zu erkennen, und können ebensowohl scharf gegen eine normale Choroidea abschneiden, als an einzelnen Stellen ihres Umfanges nur allmählig in normales Gewebe übergehen.

Sehr häufig sind solche hellen Flecke, mögen sie nun auf Atrophie oder auf andern Veränderungen beruhen, mit schwarzen Pigmentsäumen umgeben, oder auch auf ihrer Oberfläche mit unregelmässigen Pigmentfiguren gezeichnet.

Am mannigfaltigsten sind jedenfalls die anatomischen Veränderungen, welche als weissliche Flecke in der Choroidea erscheinen. Theils handelt es sich um die eben erwähnte Atrophie des Choroidalstroma, theils um flache, hell gefärbte Exsudatschichten, welche der inneren Oberfläche der Choroidea aufliegen; oder es sind im Choroidalstroma circumscripte Neubildungen zelliger Elemente vorhanden; auch fettige Degeneration der Stromazellen oder des Pigmentepithels ist nachgewiesen und könnte eine ophthalmoscopisch sichtbare helle Färbung bedingen.

Manchmal kommen auch ganz eigenthümliche Veränderungen der Choroidalepithelien in disseminirter Form vor. So z. B. fand ich in einem Fall von totaler Netzhautablösung durch einen sarcomatösen Choroidaltumor, am aequator bulbi eine punctirte Zeichnung der Choroidea dadurch bedingt, dass die Choroidalepithelien durch eine amorphe moleculäre Masse über das Niveau der Glaslamelle empor gedrängt, zahlreiche flache Hügel bildeten. In der ganzen Ausdehnung der so veränderten Choroidalpartie, zeigten die Epithelien oberhalb ihres Pigmentes, eine hyaline, structurlose Masse, welche häufig in allernäherst unregelmässigen kolbigen oder zapfenförmigen Figuren das Ni-

veau der Epithelschicht überragte, und auch beim Betrachten von der Fläche sich durch einen eigenthümlichen Glanz bemerklich machte.

Die pathologisch-anatomischen Processe, welche dem ophthalmoscopischen Bilde der disseminirten Choroiditis zu Grunde liegen, sind nur zum Theil bekannt, da die Gelegenheit zur anatomischen Untersuchung solcher Augen nur selten geboten wird. Doch sind bis jetzt ab hierher gehörende anatomische Befunde folgende Processe nachgewiesen.

1) Es entwickeln sich im Choroidalstroma disseminirte Knoten, welche aus kleinen pigmentlosen Zellen oder kernhaltigen Fasern zusammengesetzt sind, und im weiteren Verlaufe narbig einschrumpfen. Die Oberfläche der Knoten ist anfänglich mit kohlschwarzen Epithelien bedeckt, allmählig entwickelt sich im Centrum dieses schwarzen Fleckes eine Schwund des Pigmentepithels, so dass helle Flecke mit schwarzen Rändern zu Stande kommen. Die Retina ist an diesen Stellen adhärent und atrophisch.*)

2) An umschriebenen Stellen entsteht eine Wucherung des Pigmentepithels, welches zapfenartig in die äussere, ja selbst bis in die innere Körnerschicht eindringt, die neugebildeten Zellen sind stets pigmentlos. Die Netzhautelemente der afficirten Stellen werden vollständig vernichtet, in nächster Nachbarschaft können sie dagegen wohl erhalten bleiben.**)

3) Ein in den äussern Schichten der Retina verlaufender Entzündungsprocess kann ebenfalls unter dem Bilde der disseminirten Choroiditis auftreten.***)

Die äussern Enden der Radiärfasern der Retina erfahren eine hypertrophische Verdickung und Verlängerung; gegen die innere Oberfläche der Choroidea angedrängt, biegen sie sich bogenförmig um, und verwachsen zum Theil fest mit derselben. Das Pigmentepithel der Choroidea geht theils zu Grunde, theils dringen zahlreiche Pigmentmoleküle oder ganze Zellen in die Substanz der Retina ein.

4) Es ist schliesslich noch ein anatomischer Process zu erwähnen, welcher ein ähnliches ophthalmoscopisches Bild geben kann, nämlich die drusigen Verdickungen der Glaslamelle: flache oder halbkugelige Erhebungen, welche sich ganz analog den auf der Descemetischen Membran vorkommenden hyalinen Neubildungen verhalten, und

*) Wiedl: Atlas der pathol. Anatomie des Auges. Iris u. Choroidea V. Fig. 54 u. 55.

Förster: Ophthalmologische Beiträge Berlin 1862. Choroiditis areolaris.

**) Iwanoff: Klin. Monatsbl. 1869. pg. 470.

***) Rudnew: Virchow's Arch. 1869. B. 48. pg. 494. Iwanoff l. c.

wie diese am häufigsten als senile Veränderungen auftreten. Aber auch bei jugendlichen Personen, und dann meist in Verbindung mit entzündlichen Processen kommen sie vor.

Da dieselben eine solche Entwicklung erreichen können, dass sie wegen der damit verbundenen Veränderung der pigmentirten Choroidalepithelien schon mit blossen Augen oder mit der Loupe erkennbar sind, so müssen sie auch ophthalmoscopisch wahrnehmbar sein. Bei alten Leuten sind sogar auch ohne auffällige andere Störungen Kalkablagerungen theils in Verdickungsschichten der Glaslamelle, theils in den drüsigen Neubildungen derselben, theils im Gewebe der Choroida selbst an der Aussenseite der Choriocapillaris von H. Müller*) constatirt worden, welche ihrer Grösse nach, da sie bis zu einem Durchmesser von 0,5 Mm. vorkommen, ebenfalls ophthalmoscopisch sichtbar sein müssten.

Sowohl der ophthalmoscopische Befund als das klinische Krankheitsbild dieser, ihrer Natur nach verschiedenen Processes, lassen nur selten Schlüsse auf die Natur der zu Grunde liegenden Veränderungen zu. Das Hautgewicht ist in dieser Beziehung auf das Verhalten der übrigen Theile des Auges zu legen.

Der Glaskörper bleibt meistens klar, doch können Trübungen desselben vorhanden sein

Retina und Sehnerv zeigen in der Regel keine ophthalmoscopischen Veränderungen; in manchen Fällen aber wird die Betheiligung der Retina am Krankheitsprocess auf verschiedene Weise erwiesen. Theils durch Pigmentirungen, welche mit den Retinalgefässen in Zusammenhang stehen, theils durch Verengung der Netzhautgefässe besonders der Arterien.

Aus derselben Ursache kann auch eine Veränderung des Sehnerven hervorgehen, die Farbe desselben verliert die normale Beimischung von Roth, weil die zahlreichen das intraoculare Sehnervenende durchspinnenden feinsten Gefässe blutleer werden, und es kann auf diese Weise ganz das Bild der atrophischen Degeneration des Sehnerven zu Stande kommen.

In manchen Fällen endlich, wird die Natur des Processes dadurch erwiesen, dass man die Choroidalveränderungen unter den oben beschriebenen Entzündungserscheinungen mit seröser Infiltration der Retina entstehen sieht.

Die Sehstörungen sind wesentlich abhängig von der Localität der disseminirten Erkrankungsherde. Einen nachtheiligen Einfluss auf die Retina üben dieselben stets aus, so lange aber nur kleine

*) Arch. f. Ophth. B. II. 2. pg. 1.

excentrische Theile des Gesichtsfeldes Schaden leiden, werden die Störungen nicht erheblich, und man sieht deshalb nicht selten reichliche Choroidalveränderungen mit einem verhältnissmässig recht gutem Sehvermögen. Dagegen können an sich sehr geringfügige Veränderungen, welche die Gegend der macula lutea betreffen, das directe Sehen in erheblicher Weise beeinträchtigen. So verderblich daher diese Formen für die Arbeitsfähigkeit werden können, so führen sie doch selten zu völliger Erblindung, da meistens das excentrische Sehen gut genug bleibt, um eine ausreichende Orientirung zu gestalten.

In den Fällen dagegen, in welchen auf die eine oder andere Weise die Retina oder der Sehnerv einen wesentlichen Antheil am Krankheitsprocess nehmen, wird auch das Sehvermögen in höherem Grade beeinträchtigt.

Als eine besondere hierher gehörende klinische Form ist die Choroiditis syphilitica zu bezeichnen, welche sich dadurch characterisirt, dass die im Augenhintergrund sichtbaren schwarzen, weissen und röthlichen Flecke äusserst klein und punctförmig sind. Zweckmässig wird es immer sein, die Diagnose nicht auf den ophthalmoscopischen Befund allein zu basiren, sondern auch abgesehen vom Augenleiden, das Vorhandensein der Syphilis nachzuweisen.

Während bei Choroiditis disseminata, stets einzelne unveränderte Zwischenräume die Krankheitsherde von einander trennen, characterisirt sich eine andere Form von Choroiditis dadurch, dass sie über grössere Bezirke der Choroidea sich ununterbrochen ausbreitet. Gewöhnlich erkrankt in dieser Weise der hintere Umfang der Choroidea, während an der Peripherie ein Saum von unverändertem Gewebe erhalten bleibt, manchmal aber ist im ganzen ophthalmoscopisch sichtbaren Augenhintergrund kein normales Gebiet zu entdecken.

Meist ist die Epithelialschicht in grosser Ausdehnung entfärbt, oder ganz zu Grunde gegangen, weshalb das Stroma mit seinen Gefässen und Intervascularräumen mit auffallender Deutlichkeit zu Tage tritt, und zwar entweder unverändert, oder ebenfalls in grösserer oder geringerer Ausdehnung atrophirt.

Häufig entwickelt sich in der Epithelialschicht neben der Atrophie circumscriphte Wucherung und Pigmentveränderung der Zellen, woraus mehr oder weniger zahlreiche, schwarze, punctförmige oder zackige, unregelmässige Flecke, dunkle Linien und netzartige Zeichnungen hervorgehen.

Nicht selten zeigen sich auch an einzelnen Netzhautgefässen Pig-

mentanhäufungen nebst Verengung der grösseren Gefässstämme und atrophischer Degeneration des Sehnerven.

Der Glaskörper kann klar bleiben, häufiger sind Trübungen vorhanden, welche manchmal durch ihre grosse Beweglichkeit die totale Verflüssigung desselben beweisen. Derselbe Auflösungsprocess kann dann auch zu Lockerung der Zonula und Luxation der Linse führen.

Das Sehvermögen ist schon deshalb weil die macula lutea mit betheiligt zu sein pflegt, in hohem Grade herabgesetzt, in manchen Fällen geht jede Lichtempfindung verloren.

Bei der Behandlung der Choroiditis, besonders derjenigen Formen, deren Diagnose sich lediglich auf die ophthalmoscopische Untersuchung stützt, ist zunächst zu berücksichtigen, ob entzündliche Processe noch im Gange sind, oder ob es sich im Wesentlichen nur um die Residuen derartiger Vorgänge handelt. Bestehen die Sehstörungen erst kurze Zeit, oder sind Zeichen fortdauernder Entzündung wie z. B. Injection der Ciliargefässe am Hornhantrand, oder abnorme Röthung des intra-ocularen Sehnervenendes vorhanden, so ist eine antiphlogistische Behandlung indicirt. Die für diese Fälle vielfach angewendeten Blutentziehungen an der Schläfe mittelst des Heurteloup'schen Blutigels, müssen stets so ausgeführt werden, dass in Zeit von einigen Minuten 30 bis 50 Gramm Blut entzogen werden; nachher hat sich Patient mindestens 24 Stunden lang in einem verdunkelten Zimmer aufzuhalten. Gleichzeitig empfiehlt sich, wenn keine speciellen Contraindicationen vorliegen, eine energische Quecksilberbehandlung, und zwar die Inunctionskur, wenn man bei bedrohlichen Erscheinungen möglichst schnell mercurialisiren will, oder, wenn eine längere Einwirkung des Mittels zweckmässiger scheint, die Anwendung von Sublimat.

Ebenso ist zu verfahren, wenn bei bereits länger bestehender Erkrankung von Neuem entzündliche Erscheinungen auftreten.

Lässt sich eine bestimmte Ueberzeugung über das Fortbestehen entzündlicher Processe nicht gewinnen, so wird es sich immerhin empfehlen versuchsweise eine oder zwei Blutentziehungen zu machen; doch werden dieselben nicht zu wiederholen sein, wenn sie keinen Einfluss auf das Sehvermögen ausüben.

Statt der Mercurialbehandlung kann in geeigneten Fällen eine energische Abführkur, eine Schwitzkur oder Jodkalium in Anwendung kommen.

Nach v. Graefe*) erweisen sich auch in Fällen von chronischer

*) Arch. . Ophth. XV, 3. pg. 169.

Choroiditis mit Glaskörperleiden wiederholte Punctionen der vorderen Kammer als nützlich.

In allen Fällen, auch dann, wenn keine speciellen Indicationen zu einer Behandlung vorliegen, muss natürlich unter Beobachtung eines zweckmässigen diätetischen Verfahrens, zur Verhütung von Rückfällen, das Sehvermögen möglichst geschont und das Auge gegen äussere Schädlichkeiten, blendendes Licht u. s. w. geschützt werden.

Ablösung der Choroidea.

In einer ziemlich geringen Anzahl von Fällen,*) wurden im Augenhintergrunde circumscripte Prominenzen ophthalmoscopisch beobachtet, auf deren Oberfläche man die Netzhaut sowohl als die Choroidea kennt. Beide Membranen zusammen, sind folglich von der Sclera abgehoben. Die Zeichnung und Farbe des ophthalmoscopischen Bildes wird zunächst bedingt, durch die individuellen Pigmentirungs-Verhältnisse der Choroidea, ausserdem aber durch Hämorrhagien, welche theils im Gewebe der Choroidea, theils in der Retina sichtbar werden. In einem von mir**) beobachteten Fall war selbst die Retina auf einer Prominenz in geringem Grade pigmentirt.

In manchen Fällen geben die Patienten ein plötzliches Auftreten der mit dem Zustand verbundenen Sehstörungen an, meistens entwickeln sich dieselben allmählig, immer sind sie sehr erheblich.

Im weiteren Verlauf entsteht meistens partielle oder totale Netzhautablösung.

Während der erwähnte ophthalmoscopische Befund immerhin zu den Seltenheiten zu zählen ist, gilt dies keineswegs von dem anatomischen Nachweis einer Abtrennung der Choroidea von der Sclera. v. Ammon***) z. B. beschreibt einen Fall von Hydrophthalmos in welchem, im Bereich eines circumscripten Sclerastaphyloms die Sclera von der Choroidea abgehoben war; eine leichte Exsudatschicht überzog ausserdem die sclerale Oberfläche der Choroidea in grossem Umfange. Die Netzhaut zeigte keine mit blossem Auge sichtbaren Veränderungen. v. Stellwag†) constatirte bei einem intraocularen Tumor in der Gegend des Ciliarkörpers eine circumscripte staphylo-

*) v. Graefe: Arch. f. Ophth. IV. 2. pg. 226.

Liebreich: Arch. f. Ophth. V. 2. pg. 259.

Liebreich: Atlas der Ophthalmoscopie Taf. VII. Fig. 4.

**) Vorlesungen über den Gebrauch des Augenspiegels pg. 122.

***) v. Ammon: Zeitschrift f. Ophthalmologie 1832. B. II. pg. 252.

†) Ophthalmologie 1856 B. II 1. pg. 427—432.

matöse Abhebung der Sclera von der Choroidea. In einem andern Falle, war in einem in Folge von Iridochoroiditis und Netzhautablösung atrophischem Auge der hintere Umfang der Choroidea durch eine gelbliche mit Pigmentkörnchen gemischte Flüssigkeit von der Sclera abgehoben und die innere Oberfläche dieser Choroidalpartie mit einer Knochenneubildung bedeckt.

Virchow*) fand in einem durch neuroparalytische Hornhaut-eiterung zu Grunde gegangenen Auge die Choroidea von der Sclera abgelöst durch eine reichliche Anhäufung einer dünneitrigen Flüssigkeit: Choroidea, Retina und Glaskörper waren eitrig infiltrirt.

In einem von mir**) untersuchten Falle von acuter eitriger Choroiditis zeigte sich das Stroma der Choroidea so stark infiltrirt, dass ihre Innenfläche stellenweise 4–5 Mm. weit halbkugelig in die Bulbushöhle hingedrängt wurde. Die Netzhaut war in ihrem ganzen Umfang abgelöst.

Knapp***) verrichtete in einem Fall von hochgradiger Schwachsichtigkeit, Glaskörperverschmelzung, Luxation und Trübung der Linse die Cataract-Extraction, und exstirpirte 5 Wochen nachher das Auge; weil in der Ciliarkörpergegend 3 bräunliche, halbkugelige, in den Glaskörper hineinragende Prominenzen sichtbar wurden, welche den Verdacht eines melanotischen Choroidalsarcoms erweckten. Die anatomische Untersuchung ergab eine ringförmige Ablösung des Ciliarkörpers und der vorderen Abschnitte der Choroidea durch eine klare Flüssigkeit: keine Netzhautablösung.

Endlich hat Iwanoff†) bei Iridochoroiditis Ablösung der Choroidea von der Sclera wiederholt constatirt.

Im Verlaufe acuter oder chronischer Choroiditis kommen also garnicht selten Exsudationen zu Stande, durch welche die Choroidea in ihrem ganzen Umfange oder partiell von der Sclera abgehoben wird. Es ist möglich, dass dem ophthalmoscopischen Bilde der Choroidalablösung ein ähnlicher Vorgang zu Grunde liegt; nur muss man dann annehmen, dass reichliche und circumscripte Ergüsse in das Choroidalstroma geschehen können, ohne sich durch irgend welche klinisch nachweisbaren Entzündungserscheinungen zu verrathen, in ähnlicher Weise, wie es bei Netzhautablösung häufig der Fall ist.

Blutungen in das Gewebe der Choroidea kommen nicht gerade häufig vor. Sie erscheinen als rothe Flecke deren Ausdehnung, Ge-

*) Arch. f. Ophth. B. III. 2. pg. 430.

**) Arch. f. Ophth. B. VI. 2. pg. 265.

***) Intraoculare Geschwülste pg. 194–200.

†) Arch. f. Ophth. XI. 1. pg. 191 und XV. 2. pg. 15–46.

stalt und Farbe zunächst von der Menge des ergossenen Blutes abhängt. Sind wie gewöhnlich, die Hämorrhagien nicht sehr reichlich, so wird das ophthalmoscopische Bild derselben auch noch durch das dazwischen liegende Stroma Pigment und die darüber hinwegziehende Epithelialschicht modificirt. Sie erscheinen theils scharf begrenzt, theils verlieren sie sich ohne bestimmte Grenzen im Stroma der Choroidea. Characteristisch ist besonders der Umstand, dass die Netzhautgefässe über sie hinweg verlaufen.

Traumatische Veranlassungen, Quetschungen oder heftige Erschütterungen des Auges sind zuerst als Ursache zu nennen. So z. B. können Schussverletzungen, welche die äussere Wandung der Orbita streifen, massenhafte Blutungen in das Gewebe der Choroidea, ohne irgend welche andere äusserlich sichtbare Veränderungen des Auges zur Folge haben.

Ohne traumatische Veranlassungen kommen Choroidalblutungen hauptsächlich vor bei acuter Choroiditis, und als ophthalmoscopische Befunde besonders bei hochgradiger Myopie, manchmal auch in vorher ganz gesunden Augen, und ohne bekannte Veranlassungen.

Das Verhalten des Sehvermögens wird weniger durch den Bluterguss in das Stroma der Choroidea als durch die begleitenden Veränderungen, wie z. B. Netzhauthämorrhagien, Glaskörpertrübungen oder Blutungen u. s. w. bedingt.

Ähnliches gilt von den therapeutischen Indicationen.

Zerreissungen der Choroidea entstehen in Folge von äusserer Gewalt, welche das Auge entweder ausschliesslich trifft (Schläge, Stösse, Streifschüsse u. s. w.) oder zugleich Fracturen der knöchernen Orbitalwandungen veranlasst. Die Ruptur erfolgt fast immer in der Nähe des Sehnerven und meistens in Gestalt einer gekrümmten streifenförmigen Figur, welche ihre Concavität dem Sehnerven zukehrt. Die Farbe dieses Streifens ist anfänglich meist nicht rein weiss, sondern etwas gelblich, vermuthlich deshalb, weil die Lamina fusca an der Sclerotica haften bleibt; im weiteren Verlaufe pflegt die Farbe heller zu werden, und manchmal nehmen auch die Ränder eine dunklere Färbung an. In der Nähe des Risses sind meistens wenig umfangreiche Choroidal- oder auch Netzhauthämorrhagien, welche später verschwinden. Netzhaut und Sclera zeigen dabei keine Continuitätsrennung. Häufig ist anfänglich zugleich traumatische Mydriasis vorhanden.

Sehstörung und Verlauf hängen zunächst ab von der Intensität der Verletzung. In manchen Fällen ist zugleich erhebliche Blutung in die vordere Kammer oder in den Glaskörper die Folge der Con-

tusion. in andern Fällen entwickeln sich entzündliche Processe in der Choroidea, welche im acuten Stadium von Trübung der Retina und des Glaskörpers begleitet sind. Zum Theil sind die begleitenden Folgezustände der Contusion vorübergehend und lassen eine vollständige Wiederherstellung des Sehvermögens zu, meistens aber sind die Sehstörungen gleich von Anfang an, sehr hochgradig und auch wenn dieselben einer anfänglichen Besserung fähig sind, kann doch noch im späteren Verlaufe durch Fortbestehen der Choroiditis oder durch eine auf der schrumpfenden choroidalen Narbe entstehende Netzhautablösung*) erhebliche Verschlechterung eintreten.

Die Behandlung ist in frischen Fällen entsprechend der Intensität der vorliegenden Veränderungen antiphlogistisch; veraltete Fälle bieten in der Regel keine therapeutischen Indicationen.

Tuberculose der Choroidea wurde zuerst von Manz**) anatomisch constatirt, später machte Busch***) einen Fall bekannt, und endlich lieferte Cohnheim†) den Nachweis, dass Tuberculose der Choroidea zu den constantesten Erscheinungen bei acuter Miliartuberculose gehört. Eine klinisch-anatomische Darstellung wurde bald darauf von v. Graefe und Lebert††) geliefert.

In der Regel werden beide Augen befallen aber auch einseitige Affection ist nicht ausgeschlossen. Manchmal ist nur ein einzelner Tubercel in der Choroidea vorhanden, in der Regel mehrere, ja in einzelnen Fällen wurden von Cohnheim über 50 gezählt. Sind nur wenige Tuberkeln vorhanden, so nehmen sie constant die Umgebung des Sehnerven und der macula lutea ein, ist ihre Anzahl reichlich, so kommen sie bis zur Peripherie der Aderhaut vor. Dieselben erscheinen als regelmässig runde Knötchen, welche manchmal kaum noch mit blossem Auge wahrnehmbar sind, deren Grösse jedoch durchschnittlich 0,5 bis 1 Mm. oder mehr beträgt, aber auch noch grössere bis zu 2,5 Mm. wurden gemessen. Die kleineren Exemplare sind von unverändertem Choroidalepithel überdeckt und daher nur nach Entfernung desselben sichtbar.

Schon bei denen von 1 Mm. Grösse und den etwas grösseren erscheint aber das Pigment stets mehr oder weniger lichter und lässt die darunter gelegenen Knötchen um so deutlicher durchschimmern, als gleichzeitig die Tuberkeln ihr graues durchscheinendes Ansehen

*) Saemisch: Klin. Monatsbl. 1866. pg. 111.

**) Arch. f. Ophth. B. IV. 2. pg. 120. u. B. IX. 3. pg. 133.

*** Virchow's Arch. f. patholog. Anatomie B. 36. pg. 448.

†) Virchow's Arch. f. path. Anat. B. 39.

††) Arch. f. Ophth. B. XIV 1. pg. 183.

in Folge einer im Centrum beginnenden käsigen Metamorphose verlieren. Da das Wachsthum der Knötchen immer zuerst nach vorn gegen die Retina hin geschieht, so bilden sie sehr bald kleine über das Niveau des Augenhintergrundes sich erhebende Hügel. Die grösseren Formen erscheinen daher als stark prominente Erhebungen mit völlig pigmentloser Oberfläche.

Ophthalmoscopisch erkennt man dieselben als hellere, meistens blassrosa gefärbte Flecke, welche ohne scharfe Grenze in die normale Färbung des umgebenden Augenhintergrundes übergehen. Es fehlen also die bei andern ähnlichen Choroidalveränderungen, so häufigen schwarzen Pigmentsäume, und nur in einem Falle, in welchem der Tuberkel die ungewöhnliche Grösse von 2,5 Mm. erreichte, wurde von Cohnheim ein markirter dunkler Saum beobachtet. Für solche Fälle dürfte sowohl die dann jedenfalls schon recht ausgeprägte käsige Metamorphose, als die deutliche Prominenz der Knötchen diagnostische Anhaltspunkte gewähren.

Am häufigsten kommt Tuberculose der Choroidea vor in Begleitung von acuter Miliartuberculose, und ist für die Diagnose dieser Krankheit von grosser Wichtigkeit. Ausnahmsweise betheiligt sich die Choroidea auch bei andern nicht gerade zur acuten Miliartuberculose gehörenden Formen, wenn dieselbe eine grosse Anzahl, einzelner Organe befallen. Bei der gewöhnlichen chronischen Lungen, oder auch Lungen und Darmtuberculose, überhaupt bei den über nur wenige Organe verbreiteten Formen, bleibt dagegen die Choroidea frei und unbetheiligt.

Die Choroidal-Geschwülste gehören sämmtlich zu den Sarcomen, und zwar mit wenig Ausnahmen zu den pigmenthaltigen. Von den dichtesten Formen mit reichlicher fibrillärer Intercellularsubstanz bis zu breiig weichen, fast zerfliessenden Massen kommen alle Uebergänge vor.

Im kindlichen Lebensalter sind Aderhautgeschwülste bis jetzt nicht nachgewiesen, auch zwischen dem 15. bis 30. Lebensjahre sind sie nur selten, erst später erreichen sie eine grössere Frequenz.

Das klinische Krankheitsbild ist in der ersten Periode zunächst abhängig vom Sitz der Geschwulst. Nimmt dieselbe den Ciliarkörper oder den vorderen Abschnitt der Choroidea ein, so erscheint sie als bräunlich reflectirende Buckel, welche hinter der Linse in den Glaskörper hineinragen. Die unter diesen Umständen nahe liegende Verwechslung mit Choroidalablösung wird, theils durch die von der normalen Choroidea verschiedene Färbung, theils bei gefässreichen Sar-

comen manchmal dadurch ausgeschlossen, dass man im Tumor selbst ein unregelmässiges Gefässsystem erkennt. Bei weiterer Entwicklung kann die Geschwulst auch wohl die Linse dislociren und in der Peripherie der vorderen Kammer sichtbar werden.

Entsteht die Geschwulst in der Tiefe des Augenhintergrundes, so ist sie nur sehr selten ophthalmoscopisch erkennbar, da sie meistens durch eine ausgedehnte Netzhautablösung verdeckt wird. Einige Fälle sind allerdings beobachtet, in welchen die Geschwulst sich in der Gegend der macula lutea, oder im oberen oder seitlichen Umfang der Choroidea entwickelt hatte, ohne dass Netzhautablösung hinzukam; oder die Ablösung blieb unbeschrieben, und liess theils durch ihre eigenthümliche Gestaltung die Anwesenheit eines Tumor vermuthen, theils war es möglich durch die abgelöste Netzhaut hindurch die Geschwulst nebst dem ihr eignen Gefässsystem zu erkennen.*) Immerhin aber sind solche Fälle als Ausnahmen zu bezeichnen, der häufigere Fall ist ein frühzeitiges Auftreten von Netzhautablösung. Die Diagnose wird dann in der Regel erst möglich, wenn entweder die anwachsende Geschwulst wieder die hintere Fläche der Netzhaut erreicht und durch dieselbe hindurch sichtbar wird, oder wenn sich glaucomatöse Symptome hinzugesellen. Die tastbare Spannung des Auges zeigt sich vermehrt, die Pupille weit und starr, die Hornhaut wird anästhetisch, die vordere Kammer flach, die subconjunctivalen Venen erweitert, es entwickelt sich Sehnervenexcavation und Scleralstaphylome. In manchen Fällen treten auch acut glaucomatöse Entzündungen hinzu. Endlich entwickelt sich auch Cataract und das Bild der glaucomatösen Erblindung ist dann ein so ausgeprägtes, dass auch in diesem Stadium die Diagnose unmöglich sein kann, wenn der Krankheitsverlauf nicht von Anfang an beobachtet wurde.

Früher oder später überschreitet die Geschwulst die Grenzen des Bulbus und zwar je nach Umständen auf drei verschiedenen Wegen. Manchmal setzt sie sich schon früh in den Sehnerven fort, indem von der Lamina cribrosa aus zuerst schwarze Züge im Perineurium auftreten, welche sich zwischen den Nerverfasern allmählig rückwärts erstrecken und, indem sie reichlicher und dicker werden nicht nur den Nerven aufblähen, sondern auch eine Fortsetzung der Erkrankung in die Augenhöhle und selbst in die Schädelhöhle möglich machen.

Oder es erfolgt eine wirkliche Perforation, gewöhnlich durch den Hornhantrand, zuweilen durch die Sclerotica: die schwarze Masse

*) Becker: Arch. f. Augen und Ohrenheilk. I. 2 pg. 214.

dringt durch die Oeffnung vor und breitet sich jenseits derselben als ein schwarzer, zu Blutungen geneigter Pilz aus, welcher wächst und leicht zu ulcerösen Zuständen führt.

Oder endlich es erscheint jenseits der Sclerotica ein und der andere schwarze Knoten, selten in deutlichem Zusammenhange mit dem intraocularen Gewächs, meist als scheinbar unabhängiges Gebilde. Indess zeigt die microscopische Untersuchung gewöhnlich die progressive Erkrankung der Scleroticalemente. Sind einmal solche Nebenknoten vorhanden, so schreitet die Ausbreitung in der Orbita rasch vorwärts.*)

Nur selten wird dieser Verlauf dadurch modificirt, dass bevor noch der ganze Augapfel mit Geschwulstmasse ausgefüllt ist, Hornhautverschwärung mit consecutiver Panophthalmitis eintritt; welche zu Atrophie des Auges führt.

Auch das Vorhandensein dieser Form von *Atrophia bulbi* kann diagnostische Schwierigkeiten machen; die Kennzeichen des intraocularen Tumors werden dann gegeben, 1) durch spontan eintretende heftige Schmerzparoxysmen, 2) durch die eigenthümliche Form des atrophischen Auges; dasselbe ist nicht, wie gewöhnlich, ziemlich gleichmässig concentrisch verkleinert, sondern, da die Atrophie zu einer Zeit erfolgte, wo der hintere Abschnitt des Auges bereits durch Geschwulstmassen ausgefüllt war, vorwiegend von vorn nach hinten verkürzt. Endlich kommt es in der Regel in diesen Fällen sehr bald zu Geschwulstbildung in der Orbita, und das atrophische Auge erscheint daher weniger eingesunken als in den gewöhnlichen Fällen von *Atrophia bulbi*.

Sobald die Diagnose des Choroidal-Sarcoms festgestellt ist, oder bei bereits vorhandener Erblindung auch nur mit grosser Wahrscheinlichkeit angenommen werden kann, ist die Enucleation des Bulbus indicirt; lässt sich Geschwulstbildung in der Orbita feststellen, so würde der pg. 191 erwähnten periostalen Exstirpation der Vorzug zu geben sein. Freilich sind wir darüber im Unsichern bis auf welchen Punkt wir durch die Operation das Leben der Patienten verlängern, denn die Aderhautsarcome können sich bereits in der allerersten Entwicklungsperiode mit Ablagerungen in der Leber, den Centraltheilen des Nervensystems u. s. w. compliciren, über deren eigentliches Verhalten zur Primär-Geschwulst — ob wirkliche Abhängigkeit, oder successive Bethätigung gemeinschaftlicher Ursache (Dyscrasie?), oder auch vielleicht sofortige Multiplicität — bis jetzt eine durchgreifende Entscheidung nicht möglich ist.**)

*) Virchow: Geschwülste B. II. pg. 281.

**) v. Graefe: Arch. f. Ophth. XIV. 2. pg. 103.

Colobom der Choroida kommt vor in Zusammenhang mit angeborenem Coloboma iridis, nur sehr selten ohne diesen Bildungsfehler.

Der Defect befindet sich stets im unteren Umfang der Choroida, und kann vom Sehnerven oder etwas oberhalb desselben beginnend, sich so weit nach unten erstrecken, dass seine vordere, der Iris zugekehrte Grenze bei der ophthalmoscopischen Untersuchung nicht erreicht werden kann.

In der Regel aber liegt die vordere untere Begrenzungslinie, so weit hinter der ora serrata, dass sie deutlich sichtbar wird.

Die Stelle des Choroidaldefectes erscheint weiss, weil hier die Sclera nur von durchsichtigem Retinalgewebe und unbedeutenden Resten der Gefässhaut bedeckt der ophthalmoscopischen Belenchtung sich darbietet. In manchen Fällen zeigen sich auf der weissen Fläche noch einige Reste pigmentirten Gewebes zerstreut, häufiger ist keine Spur von Choroidalgewebe vorhanden. Die auf der hellen Oberfläche der Sclera verästelten Gefässe sowohl, als die dort sichtbaren Schattirungen liefern den Beweis, dass die betreffende Scleralstelle in unregelmässiger und wellenförmiger Weise ausgebuchtet ist. Der Rand der Ectasie wird gewöhnlich durch eine auffallend dunkle Pigmentirung der Choroida bezeichnet, in andern Fällen ist dieselbe nur stellenweise angedeutet, oder die Choroida umgiebt sogar mit einem weniger pigmentirten Saum den Rand des Defectes.

Die Eintrittsstelle des Sehnerven kann normal sein, oder mehr oder weniger erhebliche Abweichungen zeigen, z. B. unregelmässige Vertiefungen oder ganz ungewöhnliche Formveränderung in Folge von gleichzeitiger Ausbuchtung der Sehnervenscheiden. Wird der Sehnerv von dem Colobom rings umgeben, so kann er ebensowohl normal und deutlich abgegrenzt sein, als unregelmässig gestaltet, oder er lässt sich manchmal überhaupt nicht gegen die umgebende Sclera abgrenzen.

Die Netzhautgefässe entspringen nicht selten in unregelmässiger Anordnung aus dem Nerven. Da wo sie das Colobom, wenn dasselbe sich nicht bis zum Nerven erstreckt erreichen, können sie entweder umbiegen und dem Rande des Choroidaldefectes folgen, oder sie treten mit einzelnen Aestchen, oder im Ganzen in das Gebiet des Coloboms ein. In manchen Fällen ergiebt die parallaxische Verschiebung, dass die Netzhaut mit ihren Gefässen brückenartig über die Scleralectasie hinübergespannt ist, in andern Fällen folgt die Retina allen Niveau-Veränderungen der ectatischen Scleralpartie. Ausser den Netzhautgefässen sind auf derselben gewöhnlich noch mehrfache, geschlängelte, der Choroida angehörende Gefässe zu

sehen, deren Stämme zum Theil die Sclera im Bereich des Coloboms durchbohren.

Colobom der Choroidea kommt sowohl beiderseitig als einseitig vor, im letzteren Fall vorwiegend linksseitig.

Nicht selten sind die damit behafteten Augen etwas kleiner als normal, manchmal ist ausgeprägter Microphthalmos vorhanden.

Die centrale Sehschärfe kann normal oder in verschiedenem Grade beeinträchtigt sein. das excentrische Sehen zeigt gewöhnlich einen der Lage des Coloboms entsprechenden Defect.

Krankheiten der Retina und des Sehnerven.

Eine ziemlich seltene, im ophthalmoscopischen Bilde aber sehr auffallende Anomalie der Retina, welche zwar wahrscheinlich nicht gerade als krankhafter Zustand aufzufassen ist, beruht auf dem Vorkommen markhaltiger Nervenfasern.

Man sieht in diesen Fällen, bei sonst normalem Verhalten der Retina und des Sehvermögens, einen hellglänzenden weissen Fleck, welcher sich gewöhnlich dicht an den Rand des Sehnerven anschmiegt, aber nur sehr selten stellenweise auf die Oberfläche des Nerven selbst übergreift. Nach der Peripherie hin strahlt der Fleck in feine radiäre Streifen aus. Die Oberfläche dieses Fleckes zeigt bei starker Vergrösserung, am besten im aufrechten Bilde, eine feine radiäre Streifung oder ein leicht körniges Aussehen; manchmal erhebt sie sich ein wenig über das Niveau der Retina. Dass die Veränderung der Retina angehört folgt daraus, dass im Bereiche des Fleckes die Choroidea verdeckt wird, während der Umstand, dass in der Regel einige Netzhautgefässe verschleiert oder stellenweise sogar ganz verdeckt erscheinen, der Veränderung ihren Sitz in der Nervenfaserschicht anweist.

In der Regel nimmt diese Veränderung nur einen Theil des medialen, obern oder untern Sehnervenumfanges ein, und erstreckt sich nur etwa einen Sehnervendurchmesser weit in die Retina hinein. Häufig ist ihre Ausdehnung geringer, nur sehr selten erheblich grösser, auch dann aber umgehen die bogenförmig angeordneten weissen Faserzüge bei ihrer peripherischen Ausbreitung das Gebiet der macula lutea.

Dieses eigenthümliche ophthalmoscopische Bild zeigt eine grosse Aehnlichkeit mit den glänzend weissen Ausstrahlungen, welche man beim Kaninchen sich nach rechts und links vom Sehnerven in die Retina hinein erstrecken sieht, und welche dort erweislich darauf beruhen, dass die Nervenfasern der Retina in entsprechender Ausdehnung ihre Myelinscheiden beibehalten.

Es sind nun ferner in der Retina von Virchow, *) Beckmann **) und v. Recklingshausen ***) weisse Flecke beobachtet worden, welche, wie die microscopische Untersuchung erwies dadurch zu Stande kamen, dass die Nervenfasern an diesen Stellen mit Myelinscheiden versehen waren. Gleichzeitig constatirte Virchow, dass die Fasern des Sehnerven, ganz wie gewöhnlich an der lamina cribrosa ihre Myelinscheiden verloren, und als blosse Axencylinder sich in die markhaltigen Fasern der Retina fortsetzten, um endlich wieder bloss zu werden. Dieses Wiederauftauchen der Myelinscheiden kann sogar in einiger Entfernung vom Sehnerven geschehen, z. B. in dem v. Recklingshausen'schen Falle 4 Mm. vom Rande desselben.

Die Leitungsfähigkeit dieser Fasern erscheint in keiner Weise beeinträchtigt, ihre Undurchsichtigkeit aber hat zur Folge, dass entsprechend der Stelle, an welcher ophthalmoscopisch der weisse Fleck sichtbar ist, ein umschriebener Defect des Gesichtsfeldes nachweisbar ist, welcher sich aber meistens dem Mariotte'schen Fleck anschliesst und ebensowenig wie dieser als Lücke des Gesichtsfeldes empfunden wird.

Manchmal kommen, besonders bei hochgradiger Entwicklung dieser Abnormität, Sehstörungen vor, welche aber, nach Mauthner, †) mehr auf gleichzeitiger Hypermetropie mit Amblyopia congenita zu beruhen scheinen.

Die in Rede stehende Anomalie kommt sowohl einseitig, als beiderseitig vor. Höchst wahrscheinlich ist sie als congenital zu betrachten.

Hyperämie der Retina characterisirt sich durch stärkere Röthung des intraocularen Sehnervenendes und durch Verbreiterung und Schlängelung der Netzhautvenen. Sie kommt vor, theils als collaterale Fluxion bei Entzündung anderer Theile des Auges, oder als Theilerscheinungen von Retinitis, theils als Ursache venöser Stagnation in Folge einer Compression, welche die Netzhautvenen an irgend einer Stelle ihres Verlaufes erfahren, oder auch als Theilerscheinung ausgedehnterer venöser Stauungen z. B. manchmal in recht exquisiter Weise bei Cyanosis congenita.

Als eine besondere, für sich bestehende klinische Krankheitsform, ist dagegen Hyperämie der Retina nicht zu betrachten.

*) Arch. f. patholog. Anatomie B. X. pg. 190.

**) ibid. B. XIII. pg. 97.

***) ibid. B. XXX. pg. 375

†) Lehrbuch der Ophthalmoscopie pg. 266.

Netzhautablösung.

Ablösung der Netzhaut von der Choroidea durch Erguss von Fluidum zwischen beide Membranen hat zwei diagnostisch wichtige Veränderungen zur Folge: die abgelöste Retina wird dem optischen Mittelpunkt des Auges angenähert und gefaltet.

Selbst in hochgradig myopischen Augen pflegt die abgelöste Retina vor der Hauptbrennweite des dioptrischen Apparates zu liegen: sie ist deshalb sehr leicht im aufrechten Bild zu sehen. Gefaltet ist sie, weil die kugelschalenförmig ausgespannte Membran, wenn sie nach dem Centrum des Bulbus hingedrängt wird, einen geringeren Flächenraum vorfindet.

Häufig ist die abgelöste Partie so schlaff, dass sie durch die Bewegungen des Auges in wellenartige Schwingungen versetzt wird. Dieses Flottiren der abgelösten Netzhaut ist ein sehr charakteristisches und wichtiges diagnostisches Zeichen, aber nicht immer vorhanden. Die Bedingung dieser Erscheinung ist nämlich, dass sowohl vor als hinter der abgelösten Retina eine dünne, leicht bewegliche Flüssigkeit vorhanden ist: es muss also gleichzeitig entweder Verflüssigung oder Ablösung des Glaskörpers mit Erguss eines serösen Transsudates zwischen diesen und die Retina stattfinden.

Die abgelöste Netzhaut ist auf dieselbe Weise zu erkennen, wie die normale, nämlich an ihren Gefässen und durch die Sichtbarkeit der Membran selbst.

Das Verhalten der Gefässe ist sehr charakteristisch: dieselben müssen natürlich allen Knickungen und Faltungen der abgelösten Partie folgen, sie zeigen daher einen sehr unregelmässigen Verlauf, während einzelne Gefässstrecken, welche in der Tiefe der Falten liegen wohl auch ganz unsichtbar bleiben.

Die Richtungsveränderung, welche die Gefässe beim Uebergang von dem noch in normaler Lage befindlichen auf den abgelösten Theil erfahren, ermöglicht es in den meisten Fällen die Begrenzungslinie der Netzhautablösung zu finden: manchmal characterisirt sich dieselbe schon hinreichend durch eine deutliche Farbendifferenz.

Die abgelöste Netzhaut zeigt in den meisten Fällen eine hellgraue Farbe mit Beimischung eines bräunlichen, grünlichen oder gelblichen Tons, und ihre Gefässe, welche sich auf diesem abnorm gefärbten Hintergrund abzeichnen, erscheinen deshalb ebenfalls dunkler gefärbt.

Jedenfalls liegen dieser Farbenveränderung mehrfache Ursachen zu Grunde. Schon durch die verminderte Spannung der abgelösten Netzhaut

wird ihre Durchsichtigkeit etwas vermindert, noch mehr aber fallen ins Gewicht die secundären entzündlichen Veränderungen, welche meistens in Folge der Ablösung zur Entwicklung kommen. Zuerst leidet die Stäbchenschicht deren Elemente unter der Einwirkung des subretinalen Fluidums aufquellen und zerfallen. Weiterhin entstehen entzündliche Processe besonders in den äussern Schichten deren bindegewebige Elemente in Wucherung gerathen, und endlich wird bei lange bestehender totaler Ablösung der hintere am Sehnerven befestigte Theil der Retina strangförmig comprimirt, und unter Verlust aller specifischen Retinalelemente in ein faseriges Gewebe umgewandelt, während die vordere an der ora serrata angeheftete Ausbreitung die Gestalt eines flachen, die faserig degenerirten Reste des Glaskörpers umschliessenden Trichters annimmt. Allerdings ist, wenn es erst so weit gekommen, meistens auch die ophthalmoscopische Untersuchung in Folge von Linsentrübung und Iridochoroiditis nicht mehr möglich.

Einen Einfluss auf die Farbe der Netzhautablösung hat auch die Beschaffenheit des hinter ihr befindlichen Fluidums. Dasselbe besitzt meistens ein anderes Lichtbrechungsvermögen, eine andere Färbung und eine geringere Durchsichtigkeit als der Glaskörper. Meist ist es sehr reich an gerinnungsfähigen Bestandtheilen, so dass es beim Erhitzen fast vollständig erstarrt, gewöhnlich enthält es eine Anzahl Blutkörperchen und verschieden grosse Körnchenzellen, manchmal auch Cholestearinkrystalle beigemengt. Vielleicht ist auf letztere Beimischung der im ganzen seltene Befund zu beziehen, dass die abgelöste Retina mit einer grossen Anzahl kleiner heller Flecke übersäht erscheint, deren Lichtreflex je nach der Haltung des Spiegels sich ändert.

Meistens verräth sich die Netzhautablösung schon durch die Veränderung des normalen gelbrothen Farbentons der Pupille, wenn man sie aus einiger Entfernung ophthalmoscopisch beleuchtet.

Frische, oder auch schon längere Zeit bestehende Ablösungen sind manchmal deshalb etwas schwieriger zu erkennen, weil die Retina und das hinter ihr befindliche Fluidum ungewöhnlich durchsichtig bleiben. Doch sichert auch hier, sowohl der unregelmässige geknickte Verlauf der Gefässe die Diagnose, als auch der Reflex der Netzhaut selbst. Derselbe ist in den Falten der Membran am deutlichsten, ausserdem aber auch, besonders bei der Untersuchung im aufrechten Bild deutlich wahrnehmbar, wenn man die Retina intensiv beleuchtet und durch leichte Bewegungen des Spiegels das umgekehrte Flammenbildchen über die Oberfläche der Ablösung hingleiten

lässt Man überzeugt sich dabei sofort, dass dieselbe weit vor der Choroidea liegt.

Gelegentlich finden sich auch Zerreißungen der abgelösten Retina, welche sich durch ihre scharfen etwas ungerollten Ränder, so wie dadurch characterisiren, dass im Bereich des Risses die Choroidea mit grosser Deutlichkeit sichtbar ist.

Manchmal ist die Retina nur in Gestalt einiger kleinen Falten abgelöst, welche sich meist durch ihre hellere Färbung, am sichersten jedoch durch das Verhalten der darüber hinweglaufenden Netzhautgefässe kenntlich machen.

Bei weitem in den meisten Fällen findet man die Netzhautablösung nach unten, weil sich das Fluidum, auch wenn die Ablösung im obern Umfang ihren Ausgang nahm, nach unten zu senken pflegt. Der ursprünglich abgelöste obere Theil kann sich dabei wieder glatt anlegen und auch seine Function wieder übernehmen.

Die Sehstörungen haben zunächst darin ihren Grund, dass auf dem abgelösten Theil wegen seiner abnormen Lage und Faltung keine deutlichen Netzhautbilder zu Stande kommen können; dem Patienten macht sich dies als eine im Gesichtsfeld schwebende Wolke oder durch ähnliche Sehstörungen bemerklich. In frischen Fällen findet man die Lichtempfindlichkeit der abgelösten Retina häufig noch erhalten, selbst soweit, dass damit noch an der Peripherie des Gesichtsfeldes Finger gezählt werden können, manchmal ist dies auch bei schon lange bestehenden Ablösungen noch der Fall, wenigstens für helle Beleuchtung, während bei geringer Lichtintensität sich bereits Gesichtsfelddefecte nachweisen lassen. Mit dem Eintreten der oben erwähnten entzündlichen Veränderungen pflegt die Lichtempfindlichkeit ganz zu erlöschen.

Auch die centrale Sehschärfe pflegt gleich von Anfang an zu leiden, vielleicht schon dadurch, dass in Folge der Ablösung eines Theiles, auch die noch anliegende Retina ihre normale Spannung verliert. Nähert sich die Grenze der Ablösung der macula lutea, so tritt nebst Zunahme der Sehstörung manchmal auch Metamorphopsie ein, so dass die Gegenstände schief und verkrümmt erscheinen. Auch eine bereits abgehobene macula lutea kann, wenn sie nicht gefaltet wird, sondern glatt bleibt, noch eine leidliche Sehschärfe ausweisen, so dass Buchstaben grösserer Druckschrift (Nr. 12 bis 14 der Jaeger'schen Tafeln) noch erkannt werden. Das endliche Erlöschen der Lichtempfindlichkeit auch an dieser Stelle führt zu excentrischer Fixation mit Benutzung des noch anliegenden Theiles der Retina, meistens also mit Abweichung der Sehaxe nach oben.

Ein Theil der von den Patienten beklagten Beschwerden bezieht sich übrigens auf die Glaskörpertrübungen, welche bei Netzhautablösung sehr häufig vorhanden sind.

Meistens treten die Sehstörungen plötzlich ein, und nehmen rasch an Intensität zu. In frischen Fällen lässt sich daher der Beginn der Erkrankung gewöhnlich ziemlich genau feststellen und doch gelingt es nur selten bestimmte Veranlassungen nachzuweisen. Erkältungsursachen manchmal auch Anstrengung der Augen werden von den Patienten am häufigsten beschuldigt.

Netzhautablösung kommt ebensowohl an bis dahin ganz gesunden als an bereits erkrankten Augen vor.

Verhältnissmässig selten giebt Retinitis z. B. bei Morbus Brightii, oder auch wohl Retinitis hämorrhagica oder syphilitica zu Netzhautablösung Anlass. Häufiger liegt Choroiditis zu Grunde. Bei acuter Iridochoroiditis pflegt Netzhautablösung selten zu fehlen, wenn sie auch im Krankheitsbild dieser Fälle nicht gerade in den Vordergrund tritt. Chronische Choroiditis führt meistens entweder zu abnormer Verwachsung zwischen Retina und Choroidea oder zu Netzhautablösung; selten geschieht beides zugleich, an verschiedenen Stellen des Augenhintergrundes.

Am häufigsten kommt Netzhautablösung vor bei Myopie höheren Grades und zwar in so überwiegender Menge, dass zwischen beiden Processen ein ursächlicher Zusammenhang bestehen muss. Man hat sich gewöhnt dieser Thatsache eine rein mechanische Deutung zu geben: bei fortdauernder Ausdehnung der Sclera, behauptete man, solle die Choroidea dem Zuge derselben folgen, dagegen die mit letzterer nur locker verbundene Retina mehr die Neigung haben, die Richtung der Sehne anzunehmen und sich von dieser loszutrennen, anstatt sich in der Fläche weiter auszudehnen. Indessen könnte diese Anschauung doch nur gelten, wenn die Sclera durch irgend einen Zug von aussen gedehnt würde, während ein Druck der zunächst auf die Innenfläche der Retina wirkt, dieselbe doch unmöglich ablösen kann. Vielleicht muss man vorläufig bei der Thatsache stehen bleiben, dass hochgradig myopische Augen stets zu intraocularen Erkrankungen besonders disponirt sind.

Glaskörpertrübungen können der Netzhautablösung vorausgehen, gleichzeitig mit ihr entstehen, oder sich erst später entwickeln. Dass eine Ernährungsstörung des Glaskörpers immer vorliegt, folgt einfach daraus, dass das Volum desselben in eben dem Maasse und ebenso schnell abnehmen muss, als der Erguss zwischen Retina und Choroidea sich ansammelt. Die von H. Müller*) aufgestellte Behauptung, dass

in einer Reihe von Fällen durch Glaskörperschrumpfung die Ablösung der Netzhaut veranlasst werde, habe ich zwar ebenfalls anatomisch bestätigen können,*) indessen scheinen solche Fälle doch zu den ziemlich seltenen Ausnahmen zu gehören: auch giebt die klinische Erfahrung keine Anhaltspunkte für diese Entstehungsweise an die Hand. Frei bewegliche Glaskörpertrübungen, wie sie so häufig vorhanden sind, können natürlich, auch wenn sie schrumpfen, die Retina nicht ablösen: nur eine an beiden Enden befestigte strangförmige Trübung, wie sie in dem von mir beschriebenen Fall vorhanden war, kann durch Schrumpfung zerrend auf die Retina wirken, während Schrumpfung des Glaskörpers im Ganzen, zunächst einen Erguss zwischen diesen und die Retina zu bewirken scheint.

v. Graefe hat darauf aufmerksam gemacht, dass perforirende Scleralwunden durch eine im späteren Verlauf eintretende Schrumpfung zu Netzhautablösung führen können, und Saemisch dehnt diese Ansicht auch auf Choroidalrupturen aus.

In manchen Fällen entsteht Netzhautablösung als unmittelbare Folge von Contusionen des Auges: manchmal mögen dabei Blutergüsse zwischen Retina und Choroidea stattfinden, in andern Fällen zeigt, selbst kurz nach der Verletzung, das Fluidum keine blutige Färbung.

Als seltene Ursache sind zu erwähnen, Entzündungen der Orbitalgewebe,**) intraoculare Cysticercen sowie choroidale und retinale Tumoren.

Nach Iwanoff***) kann sich Netzhautablösung auch aus jener eigenthümlichen Veränderung der Retina entwickeln, welche er als „Oedem“ bezeichnet. In der Regel findet man nämlich bei älteren Individuen an der Peripherie der Retina eine eigenthümliche Veränderung, welche sich schon dem blossen Auge dadurch verräth, dass an einem meridionalen Durchschnitt die Mächtigkeit der Retina in einer Entfernung von 0.5 bis 2 Mm. von der ora serrata plötzlich bedeutend zunimmt, um an der ora serrata ebenso rasch wieder abzunehmen, und dass die entsprechende Zone der Retina in der Flächenansicht von mäandrischen Streifen durchzogen erscheint. Die hellen Streifen sind von einer homogenen, durchsichtigen, wahrscheinlich flüssigen Substanz erfüllte Gänge, zwischen pfeilerartigen senkrecht gegen die Fläche der Retina gestellten Faserbündeln, welche an beiden

*) Arch. f. Ophth. B. IX. 1. pg. 199.

**) v. Graefe: Klin. Monatsbl. 1863. pg. 49.

Berlin: ibidem 1866. pg. 77.

Becker und Rydel: Wiener med. Wochenschrift 1866. Nr. 65.

***) Arch. f. Ophth. 1869. B. XV. 2. pg. 88.

Enden büschelförmig divergirend in die ebene Schichte ausstrahlen. Im Dickendurchschnitt der Retina stellen die Gänge Reihen kreisrunder oder elliptischer, in der Richtung der Dicke der Retina verlängerter Oeffnungen von 0,13 Mm. mittleren Durchmesser dar, durch welche man, wenn der Schnitt eine gewisse Mächtigkeit hat, auf eine zweite Reihe von Pfeilern und Oeffnungen, wie in eine Säulenhalle sieht. Die Pfeiler enthalten Blutgefässe und sind zusammengesetzt aus Bündeln kernhaltiger Fasern. In den der ora serrata nächsten Lücken sind cytoide Körperchen in bald grösserer bald geringerer Zahl eingeschlossen. *)

Nach Iwanoff kommt nun dieser Befund nicht ausschliesslich dem höheren Alter zu, sondern findet sich auch als unzweifelhaft pathologischer Process bei jüngeren Individuen und in grösserer Ausdehnung. Die Veränderungen können sich von der ora serrata an 7—8 Mm. in der Richtung zum Aequator hin erstrecken und auch isolirt an allen Theilen der Retina vorkommen.

Ja es können diese Hohlräume eine Grösse erreichen, dass sie schon mit blossen Augen als kleine Blasen zu erkennen sind, deren Innenwand, wie auch Merkel**) bestätigt, mit einer aus Zellen bestehenden Membran ausgekleidet ist. Die Höhe der Blasen betrug in der Regel 2 bis 6, ihr Durchmesser 4—8 Mm. nur einmal sah Iwanoff eine Blase, welche mehr als die Hälfte der Retina einnahm und $\frac{2}{3}$ des Auges füllte. In der That kommen, wie ich bereits früher erwähnt habe,***) auch bei der ophthalmoscopischen Untersuchung, als ziemlich seltener Befund, circumscripte Netzhautablösungen vor, welche sich steil erheben, und wie eine prall gespannte Blase in den Glaskörperraum hineinragen.

Der Verlauf ist in der Regel ungünstig, durchschnittlich muss man schon zufrieden sein, wenn der status quo erhalten bleibt. Häufig tritt im weiteren Verlauf Iritis auf, welche dann leichter als sonst sich mit acuter Choroiditis verbindet. Trübung der Linse bleibt dann nicht aus; es kann aber auch umgekehrt die Linsentrübung sich ohne Iritis entwickeln, und erst dadurch, dass die aufquellende Corticalis die Iris nach vorn drängt, den Anstoss zur acuten Entzündung derselben abgeben.

In prognostischer Hinsicht ist daran zu erinnern, dass die, das Zustandekommen der Ablösung begünstigenden Momente z. B. hoch-

*) vergl. Henle; Anatomie B. II. pg. 670.

**) Ueber die macula lutea des Menschen und die ora serrata einiger Säugethiere Leipzig 1870.

***) Vorlesungen über den Gebrauch des Augenspiegels, Berlin 1864. pg. 121.

gradige Myopie, nicht selten in beiden Augen zugleich vorhanden sind, und beiderseitige Erblindung befürchten lassen. Ohne Zusammenhang mit Myopie, kommt doppelseitige Netzhautablösung seltener vor, immerhin aber werden auch solche Fälle beobachtet.

Spontane Heilungen mit Wiederanlagerung der abgelösten Netzhaut und Wiederherstellung der Function kommen vor, aber nur als seltene Ausnahmen. Die gewöhnlich in Anwendung gebrachte ableitende Behandlung, hat ebenfalls nur spärliche Erfolge aufzuweisen.

v. Graefe und Bowman haben die Durchschneidung der abgelösten Retina in die Praxis einzuführen versucht. Ersterer benutzte eine breite Nadel, Bowman zwei feine Nadeln in ähnlicher Weise, wie für die Discision des Nachstaars. In einigen wenigen Fällen hat die Operation sich nützlich erwiesen, meistens wird nur eine geringe und in wenigen Tagen wieder vorübergehende Besserung erreicht, auch nachtheilige Folgen wurden beobachtet. Im ganzen ist das Verfahren gewiss wenig zu empfehlen, denn die Fälle von spontaner Ruptur der abgelösten Retina, welche man gewöhnlich gleichsam als therapeutischen Fingerzeig der Natur betrachten zu dürfen glaubte, beweisen gerade das Gegentheil, nämlich dass auch eine ausgiebige Perforation der Retina, geräumiger als man sie durch die Operation erreichen kann, eine Wiederanlagerung der Netzhaut nicht zur Folge hat. Selbst für die vielfach wiederholte Behauptung, dass Fälle von spontaner Perforation der Netzhaut günstiger verlaufen sollten als andere, hat noch Niemand den statistischen Beweis beigebracht.

Pigmentirung der Retina.

Die Pigmentdegeneration der Retina stellt ein so charakteristisches Krankheitsbild dar, dass man in den meisten Fällen schon aus der Natur der Sehstörungen den ophthalmoscopischen Befund voraussagen kann.

Als erste Krankheitserscheinung pflegt Hemeralopie aufzutreten. Während bei Tageslicht das Sehvermögen vollkommen ausreichend ist, wird es gegen Abend oder Nachts so schlecht, dass selbst grosse Gegenstände nicht mehr erkannt werden, und die Patienten gewöhnlich nicht mehr im Stande sind allein zu gehen.

Die unter Donders Anleitung von Maes*) angestellten Untersuchungen haben vollkommen evident ergeben, dass die Hemeralopie

*) Over torpor retinae. Utrecht 1861.

Sehweigger, Augenkrankheiten.

lediglich abhängig ist von einem Zustand, welche sich sehr passend als *torpor retinae* bezeichnen lässt. Die Retina reagirt nur noch auf starken Lichtreiz, aber nicht mehr, oder nur in sehr verminderter Weise, auf geringe Lichtintensitäten. Zu jeder beliebigen Tageszeit lässt sich daher das Symptom der Hemeralopie demonstrieren, wenn man die Patienten in ein gegen das Tageslicht abgeschlossenes Zimmer bringt, dessen künstliche Beleuchtung beliebig verändert werden kann. Sowohl für das directe als das indirecte Sehen, lässt sich dann die Abhängigkeit von der Lichtintensität mit Leichtigkeit nachweisen. Am deutlichsten gewöhnlich für das excentrische Sehen. Das Gesichtsfeld zeigt eine Verengerung, deren Begrenzungslinie in unregelmässiger Gestalt den Fixirpunct umgiebt, von welchem sie nach verschiedenen Richtungen hin, bald mehr bald weniger, entfernt bleibt. Je geringer die Lichtintensität gemacht wird, um so enger wird das Gesichtsfeld. In der Regel zeigt auch das centrale Sehen ein ähnliches Verhalten, selbst in Fällen in welchen bei hellem Tageslicht die Sehschärfe noch nahezu normal ist, pflegt dieselbe bei geringer Lichtintensität unverhältnissmässig schnell abzunehmen.

Ganz allmählig wird im weiteren Verlaufe das Gesichtsfeld enger, so dass selbst bei heller Beleuchtung Defecte an der Peripherie desselben nachweisbar werden; darauf fängt auch die centrale Sehschärfe an zu verfallen, und endlich tritt vollkommene Blindheit ein.

Die ophthalmoscopische Untersuchung ergibt eine Pigmentirung der Retina, welche zuerst an der Peripherie sich entwickelt und im weiteren Verlauf sich allmählig nach der *macula lutea* zu ausbreitet. Das Pigment erscheint von tiefschwarzer Farbe und in Gestalt kleiner, unregelmässiger, zackiger oder strahliger Punkte, deren Aussehen an das der Knochenkörperchen bei starker Vergrösserung erinnert. Die Einlagerung in die Retina wird hauptsächlich dadurch erwiesen, dass einzelne dieser dunkeln Pigmentirungen eine unverkennbare Beziehung zu den Retinalgefässen zeigen, deren Wandungen stellenweise von Pigmentstreifen begleitet werden.

Anfänglich sind die Pigmentirungen nur spärlich vorhanden und häufig nur bei genauer Durchsuehung der Peripherie des Augenhintergrundes zu finden; im weiteren Verlauf wird die Pigmententwicklung immer reichlicher, und das Netzwerk der anastomosirenden dunkeln und zackigen Körper umgiebt in immer engerem Umkreise die *macula lutea*.

Schon in einer frühen Krankheitsperiode beginnt eine auffallende Veränderung der Retinalgefässe. In Folge einer eigenthümlichen hyalinen Verdickung ihrer Wandungen, wird die in ihnen circulirende Blutsäule so verengt, dass die Hauptstämme, besonders

der Arterien, auf dem Sehnerven wie in der Netzhaut verschmälert erscheinen, während sie nach der Peripherie hin immer dünner werdend, nur noch als schmale rothe Streifen oder in hellfarbige feine Stränge umgewandelt erscheinen, oder auch ganz verschwinden.

Im späteren Verlaufe zeigen der Sehnerv und die umgebende Retina eine leichte graue Trübung; vielleicht kommt dieselbe aber mehr auf Rechnung einer Veränderung des Glaskörpers, wenigstens ist in den peripherischen Lagen desselben ein reichlicher Zellenbildungsprocess nachgewiesen,*) aus welchem sich membranöse Bildungen und lange dünne Fasergeflechte entwickeln.

Die Choroidea kann sich vollständig unverändert zeigen, häufig indessen sind feinere Veränderungen derselben sichtbar. Manchmal sieht man bei Kindern sehr feine, helle Punktirungen in der Aequatorialgegend der Choroidea der Pigmententwicklung an den Retinalgefässen Jahre lang vorausgehen, in andern Fällen dagegen fand ich, ebenfalls bei Kindern, neben bereits bedeutend vorgerückter Verengerung der grossen Arterien und deutlich ausgesprochener Hemeralopie, nur ganz spärliche Pigmentstreifen an einzelnen peripherischen Retinalgefässen, ohne nachweisbare Choroidalveränderungen.

Bei bereits lange bestehenden Fällen zeigen sich häufiger neben den Pigmentirungen der Retina kleine hellere Flecke, welche wegen der grösseren Deutlichkeit, mit welcher das Choroidalstroma zu Tage tritt, den Eindruck einer Entfärbung der Epithelialschicht machen, oder es ist derselbe Zustand in grösserer Ausdehnung vorhanden.

Fälle dagegen, in deren ophthalmoscopischem Bilde die Choroidalveränderungen sehr in den Vordergrund treten, dürften auch wenn die Betheiligung der Netzhaut durch Pigmentirung ihrer Gefässe erwiesen ist, doch mehr zur Choroiditis zu rechnen sein.

Häufig entwickeln sich in den späteren Krankheitsstadien auch noch Linsen- und Glaskörpertrübungen, und zwar beides in etwas eigenthümlichen Formen. Erstere gewöhnlich als punctförmige hintere Polarstaare, an welche sich manchmal noch einzelne radiäre Streifen anschliessen. Die etwas seltener vorhandenen Glaskörpertrübungen bestehen meistens aus kleinen, granlichen, abgerundeten, hie und da in feine Fäden auslaufenden, beweglichen Flocken.

Die pathologisch-anatomischen Untersuchungen über diesen Gegenstand führten sehr bald zu dem Resultat, dass Pigmentirung der Retina häufig vorkommt bei Krankheitsprocessen, deren klinischer Verlauf von dem der typischen Pigmentdegeneration der Retina sehr verschieden ist. Immerhin aber liess sich zunächst die Frage be-

antworten, auf welche Weise überhaupt Pigmentirung der Retina zu Stande kommen kann. Als eine häufige Ursache erwiesen sich sofort Processe von Choroiditis, durch welche eine Verklebung zwischen Choroidea und Retina und eine Durchtränkung und Aufquellung der letzteren mit Exsudatflüssigkeiten eingeleitet wird. Der unmittelbare Effect ist natürlich Zerstörung der Stäbchenschicht im Bereich der pathologischen Verwachsung, aber auch die übrigen nervösen Elemente der Retina gehen allmählig zu Grunde, während das Bindegewebs-Gerüst eine hypertrophische Entwicklung erfährt.

Die Radiärfasern zeigen sich verdickt und verlängert, häufig auch in ihrer äusseren Hälfte umgebogen, so dass sie ein der Choroidea paralleles, verworrenes Flechtwerk darstellen. Ist die Retina erst auf diese Weise degenerirt, so kann nun sehr leicht Pigment in dieselbe von der Choroidea eindringen. Wuchernde Choroidalepithelien wachsen in die lückenhafte Substanz der atrophischen Retina hinein, und man findet dann dieselbe reichlich durchsprengt mit rundlichen Zellen, welche sich durch ihre schwarze Färbung auszeichnen. Oder die Choroidalepithelien gehen zu Grunde, ihre Pigmentmoleküle werden frei, und werden durch die langsam weitergehende entzündliche Exsudation in die Retina hineingeschwemmt, ein Process den man als eine Pigmentinfiltration der Retina bezeichnen kann. Auf die eine oder andere Weise kann sich auch Pigment ablagern in Exsudatmassen, welche die Choroidea mit der Retina verkleben oder auch in letztere hineinragen.

Endlich hat noch H. Müller*) auf den mechanischen Einfluss aufmerksam gemacht, welchen die eben erwähnte Wucherung der Radiärfasern auf die Choroidalepithelien ausüben könne; dieselben sollten dadurch verschoben, und in die zwischen den auftretenden Büscheln der wuchernden Körnerschicht sich bildenden Furchen zusammengedrängt werden.

War sonach das Eindringen von Choroidalpigment in die Retina festgestellt, so waren zwei weitere Fragen zu beantworten, nämlich erstens: Ist alles in der Retina befindliche Pigment von aussen Eindringen? und zweitens: wie kommt die Pigmentirung der Retinalgefässe zu Stande? Beide Fragen stehen mit einander in engem Zusammenhang. H. Müller hat die erste Frage mehrfach und mit Bestimmtheit bejahend beantwortet, und scheint ausser dem Eindringen von Choroidalpigment in die Retina nur noch eine Pigmententwicklung aus Blutfarbstoff zugestehen zu wollen. Die Pigmentirung der Retinalgefässe muss von diesem Standpunkt aus, als eine accidentelle

*) Würzburger med. Zeitschrift III, pg. 252.

Erscheinung aufgefasst werden, welche etwa darin begründet sein könnte, dass das Pigment an den Gefässwandungen leichter als an andern Stellen haften bliebe. In der That fand sich auch in den meisten der anatomisch untersuchten Fälle die Pigmentablagerung nicht auf die Gefässe beschränkt, sondern in allen Schichten der Retina.

Indessen, schon der ophthalmoscopischen Untersuchung gegenüber, konnte die Ansicht, dass alles in der Retina befindliche Pigment ursprünglich der Choroida angehört habe, nicht festgehalten werden; die Choroidalveränderungen müssten sonst viel mehr in den Vordergrund treten als es factisch der Fall ist. Auffallend war denn doch auch die Thatsache, dass der Pigmentdegeneration der Retina die erwähnte Verengung der Retinalgefässe stets vorhergeht.

Auch die anatomische Untersuchung erwies, mochte nun ein Eindringen von Choroidalpigment in die Retina nachweisbar sein oder nicht, constant zugleich mit Pigmentirung der Gefässe eine eigenthümliche Veränderung ihrer Wandungen. Dieselben erfahren eine hyaline Verdickung, durch welche eine concentrische Verengung der Lichtung und endlich vollkommene Obliteration feinerer Aestchen eingeleitet wird. Endlich gelang es mir, neben dieser Veränderung eine lediglich an die Retinalgefässe gebundene Pigmentirung nachzuweisen, in einem Fall, in welchem sich das Choroidalepithel normal verhielt, und keine abnorme Verbindung zwischen Choroida und Retina stattfand.

Ein Eindringen von Choroidalpigment in die Retina konnte hier nicht stattfinden, das Pigment musste sich also an den Retinalgefässen selbstständig entwickelt haben.

Betrachten wir aber die Frage genauer, so finden wir, dass sie damit noch nicht erschöpft ist. Zugegeben, dass eine Entwicklung von Pigment an den Retinalgefässen vorkommt, so müssen wir auch noch die Frage aufwerfen, ob der Anstoss zu dieser Entwicklung in der Retina selbst geschieht, oder ob derselbe vielleicht doch, auf irgend eine Weise von den Pigmentepithelien der Uvea angeregt werden muss. Dringen einmal wuchernde Choroidalepithelien in die Retina ein, so liegt die Vermuthung nahe, dass der Wucherungsprocess auch auf diesem Boden fortdauern kann, so dass schliesslich in der Retina vielmehr Pigment vorhanden ist, als im Choroidalepithel fehlt.

Selbst für den eben erwähnten, von mir untersuchten Fall*) lässt sich die Möglichkeit nicht abweisen, dass der ursprüngliche Anstoss zur Pigmententwicklung an den Retinalgefässen, zwar nicht von der

*) Arch. f. Ophth. IX. 1. pg. 205.

Choroidea, aber von einem andern Theil der Uvea ausging. Der Fall gehörte, wie die meisten der anatomisch untersuchten, nicht in das Gebiet des typischen *Torpor retinae* mit Netzhautpigmentirung; ausser Iritis, Atrophie der nervösen Retinalelemente und Sehnervencavation, waren eigenthümliche Veränderungen in der Gegend des Ciliarkörpers vorhanden, welche ich damals nicht genauer beschrieben habe, weil ich über die Deutung des Befundes im unklaren blieb. Jetzt, jedoch glaube ich, nach wiederholter Untersuchung der noch vorhandenen Präparate, jene eigenthümlichen Veränderungen in der Gegend des Ciliarkörpers etwas ausführlicher erwähnen zu müssen, da es in der That möglich ist, dass von hier aus der erste Anstoss zur Pigmententwicklung an den Retinalgefässen ausging.

Es blieben nämlich am Glaskörper beim Abziehen desselben vom *corpus ciliare* Pigmentirungen haften, welche bei etwa 100facher Vergrösserung ein langmaschiges Netz bogenförmiger Figuren darstellten, welches ungefähr das Aussehen eines pigmentirten feinen Gefässnetzes darbot, dessen grössere Stämme nach der *ora serrata retinae* hin gerichtet waren. In der That waren auch in diesem pigmentirten Netzwerk einige feine, capillare, nicht pigmentirte Gefässe bemerklich.

Genug es machte mir ganz den Eindruck, als hätte sich in der *pars ciliaris retinae* ein mit der retina zusammenhängendes neugebildetes Gefässnetz entwickelt. Ist diese Deutung des Befundes die richtige, so könnten allerdings die Pigmentepithelien des Ciliarkörpers den Anstoss gegeben haben, zur Entwicklung von Pigment an den Retinalgefässen.

Immerhin aber würde es sich keineswegs um ein successives Fortrücken des Pigmentes längs der Gefässe, sondern um eine ganz discontinuirliche Entwicklung von Pigment gehandelt haben. Dass eine solche discontinuirliche Pigmententwicklung an den Netzhautgefässen wirklich vorkommt, beweist der Umstand, dass man gelegentlich bei der ophthalmoscopischen Untersuchung auch auf der Oberfläche des Sehnerven selbst, Pigment an einzelnen Gefässen sieht. Auch anatomisch ist diese Thatsache, und zwar zuerst von Donders *) constatirt.

Alles über die pathologische Anatomie der pigmentirten Retina hier gesagte, ist das Resultat von Untersuchungen, welche sich nicht auf das in Rede stehende klinische Krankheitsbild des typischen *Torpor retinae* mit Pigmentdegeneration beziehen. Bis in die neueste Zeit hat man daher den Mangel des anatomischen Be-

*) Arch. f. Ophth. III. 1. pg. 141.

fundes eines typischen Falles beklagt, aber Niemand scheint gewusst zu haben, dass eine solche von Donders angestellte Untersuchung bereits seit 1861 veröffentlicht ist.

Der Wichtigkeit der Sache halber erlaube ich mir die Uebersetzung des Befundes vollständig folgen zu lassen:*) „Vor zwei Jahren hatte Prof. Donders von Neuem Gelegenheit zwei Augen zu untersuchen, in welchen die eigenthümlichen Krankheitserscheinungen während des Lebens beobachtet, und eine reichliche Pigmententwicklung in der charakteristischen Form erfolgt war. Die Retina zeigte sich an drei oder vier Stellen, an welchen sie zugleich am stärksten pigmentirt war mit der Choroidea verwachsen, und konnte nur mühsam von ihr abgezogen werden. Es erwies sich dabei, dass hier ein mit Pigment durchdrungenes Exsudat vorhanden war, welches beim Trennen der Membranen zerriss, so dass ein Theil an der Choroidea, ein anderer an der Netzhaut haften blieb. Hier hing nun auch wirklich das die Netzhaut durchsetzende Pigment zusammen mit dem der Choroidea; aber in einer Ausdehnung von mehr als einem Quadratcentimeter war kein Zusammenhang weiter zu finden. Es war um so weniger annehmbar, dass alles Pigment von der Verwachsungsstelle aus in die Retina infiltrirt sein sollte, weil bis in der Nähe der Exsudatplaques das Pigmentepithel der Choroidea sehr gleichmässig und gut erhalten war. Aber angenommen auch, dass dies möglich gewesen wäre, so hätte es in der acuten Periode jener localen Choroiditis geschehen müssen, und es würde nicht im Verlaufe vieler Jahre die Pigmentbildung allmähliche Fortschritte gemacht haben, wie es die ophthalmoscopische Untersuchung erweist.

Es kann nun die Frage aufgeworfen werden, ob die locale Choroiditis, welche sich in den Augen dieses mehr als 25 Jahre lang hemeralopischen Individuums vorfand, als complicirender Secundär-Zustand oder als Ausgangspunkt der Krankheit zu betrachten ist. Die Frage ist schwer zu beantworten. Einerseits pflegt locale Choroiditis nicht diejenigen klinischen Erscheinungen hervorzubringen, welche den hier in Rede stehenden Krankheitsprocess characterisiren, anderseits aber ist es doch auch nicht einzusehen, wie eine Pigmententwicklung, noch dazu hauptsächlich in der Gefässschicht der Retina, Choroiditis veranlassen sollte. Die Frage bleibt also vor der Hand noch offen.

Es ist indessen nicht unwahrscheinlich, dass wirklich Choroiditis mit Pigmentmaceration zu Grunde liegen kann, und dass das Hineingerathen von Pigment in die Retina die Ursache einer fortgesetzten

*) Nach Maes: l. c. pg. 263.

Pigmentwucherung wird, welche sehr langsam aber mit unabwendbarer Regelmässigkeit fortschreitet. Der Wucherungsprocess scheint in jedem Fall unbestreitbar, mag er nun selbstständig entstehen, oder ausgehen von infiltrirtem Pigment.

Die Veränderung der Blutgefässe welche Junge als Verglasung der Wandungen bezeichnet, wurde von Prof. Donders ungefähr ebenso gefunden, sowohl in dem ersten als in dem letzten von ihm untersuchten Fall.*

Der von Leber*) mitgetheilte Fall ist also nicht, wie derselbe glaubt der erste, auch ist er nicht so typisch, wie der Donders'sche da es sich um eine angeborene Blindheit handelte. Die dabei gefundenen Veränderungen waren folgende: Atrophie der nervösen Elemente der Retina, Hyperplasie des bindegewebigen Stützwerkes, Verdickung und Sclerose der Gefässwandungen, netzförmige Pigmentirungen in allen Schichten, hauptsächlich den Gefässen folgend; hochgradige Veränderungen des Epithelpigmentes, massenhafte Excressenzen der Glaslamelle, kleine circumscripte fettig degenerirte Exsudate zwischen Choroidea und Retina.

Sowohl aus den pathologisch-anatomischen Resultaten, als aus dem Vergleich derselben mit den functionellen Störungen und dem Verlauf der Krankheit ergiebt sich die Richtigkeit des von Donders**) schon frühzeitig aufgestellten Satzes, dass die Pigmentirung der Retina nicht als das Wesen der Krankheit betrachtet werden kann, sondern vielmehr secundärer Natur ist. Donders folgerte dies aus dem Umstand, dass man mitunter schon über die innere, nach der macula lutea zu gelegene Grenze des pigmentirten Theiles der Retina hinaus, Verlust der Perception nachweisen könne, und er führte diesen Nachweis auf eine sehr geistreiche Weise dadurch, dass er ein sehr kleines mit dem Augenspiegel gesehenes Flammenbildchen über die verschiedenen Theile der Netzhaut sich bewegen, und den Kranken angeben liess, an welchen Stellen er es wahrnehmen konnte.

Von grossem Einfluss auf die Entstehung der Krankheit ist Erbllichkeit. Uebertragungen von den Eltern auf die Kinder ist nicht selten zu constatiren, oder es leiden, ohne dass bei den Eltern die Krankheit vorhanden ist mehrere ihrer Kinder an derselben. Nicht selten ist unter diesen Verhältnissen Complication mit Schwerhörigkeit vorhanden.

Bei Taubstummen und Idioten scheint die Krankheit häufiger als bei sonst gesunden Individuen vorzukommen. Manchmal sind auch andere Bildungsanomalien, z. B. überzählige Finger und Zehen

*) Arch. f. Ophth. B. XV, 3.

**) Arch. f. Ophth. III. 1. 148.

vorhanden. *) Liebreich **) hat darauf aufmerksam gemacht, dass in einer Anzahl von Fällen die Eltern der Patienten in Blutverwandschaft standen; eingehendere statistische Angaben über den Einfluss der Consanguinität wären gewiss wünschenswerth.

Manchmal kommt die Krankheit angeboren vor, so dass die Kinder mit pigmentirter Netzhaut, häufig zugleich auch mit zu kleinen Augen, entweder völlig blind oder mit nur geringem Lichtschein zur Welt kommen. Gewöhnlich entwickelt sich dann auch Nystagmus.

Meistens datirt das erste Entstehen der Hemeralopie aus der Kindheit oder den Pabertätsjahren, seltener entsteht die Krankheit erst im vorgerückterem Lebensalter. Immer werden beide Augen befallen. ***)

Der Verlauf ist äusserst langsam, vom ersten Entstehen der Hemeralopie bis zur endlichen Erblindung können 20 bis 40 Jahre oder noch längere Zeit verlaufen. Ob alle Fälle zur Erblindung führen oder die Krankheit auf irgend einer Höhe ihrer Entwicklung stationär bleiben kann, ist nicht festgestellt.

In Anschluss an das oben geschilderte Krankheitsbild der typischen Netzhautpigmentirung ist zu erwähnen, dass Fälle vorkommen, welche nur in manchen Punkten mit diesem Krankheitsbild übereinstimmen, in andern Beziehungen aber wesentliche Abweichungen zeigen.

Zunächst kann Hemeralopie unter verschiedenen Umständen vorkommen ohne Pigmentirung der Retina. Abgesehen von jenen Fällen in welchen Hemeralopie bei vorher gesunden Individuen als acut entwickelter Krankheitszustand beobachtet wird, und eine besondere, nicht hierhergehörige, Krankheitsform darstellt, sind hier zunächst die ziemlich seltenen Fälle anzureihen, bei welchen eine angeborene Hemeralopie ohne irgend welche ophthalmoscopischen Veränderungen auftritt. Bei guter Beleuchtung kann die centrale Sehschärfe vollkommen sein, oder auch einigermassen vermindert, während bei geringer Lichtquantität der Torpor retinae sich durch eine beträchtliche Herabsetzung der centralen Sehschärfe und meistens auch durch Gesichtsfeldbeschränkung manifestirt.

Ausnahmsweise kann sich auch der Torpor für das centrale

*) Höring: Klin Monatsbl. 1864. pg. 233. u. 1865. pg. 236. Stör: ibid. 1865. pg. 23.

**) Deutsche Klinik 1861. Nr. 6.

***) Der gewöhnlich als Ausnahme citirte Fall von Pedraglia (Klin. Monatsbl. 1865. pg. 114.) dürfte wegen der gleichzeitigen, an mehreren Stellen vorhandenen, vollständigen Atrophie des Choroidalstroma richtiger als Choroiditis mit Pigmentirung der Retina aufzufassen sein.

Sehen stärker zeigen als in der Nähe des Fixirpunktes, so dass bei geringer Beleuchtung das excentrische Sehen besser ist, als das centrale. Der Zustand scheint gewöhnlich stationär zu bleiben, giebt also eine bessere Prognose, als wenn zugleich Pigmentirung der Retina vorhanden ist. Die Verwandtschaft mit letzterer Affection wird aber dadurch manifestirt, dass die angeborene Hemeralopie als erbliches Leiden auftritt, selbst in der Art, dass von mehreren Kindern derselben Eltern die einen an dieser Form von Hemeralopie, die andern an Pigmentirung der Retina leiden können.

Es kommen ferner ausnahmsweise Fälle vor, in welchen Hemeralopie durch *Torpor retinae* mit Herabsetzung des excentrischen Sehens oder mit Gesichtsfeldbeschränkung im späteren Lebensalter sich entwickelt, ohne dass ophthalmoscopisch irgend eine Spur von Netzhautpigmentirung oder irgend eine andere Veränderung, als Verengerung der Arterien und graue Verfärbung des Sehnerven nachweisbar ist. v. Graefe sah in ähnlichen Fällen eine nach mehreren Jahren eintretende nachträgliche Entwicklung von Pigment in der Retina.

Auch als Residuum syphilitischer Retinitis, habe ich exquisiten *Torpor retinae* beobachtet, und zwar in Zusammenhang mit diffuser Glaskörpertrübung, weisslicher Verfärbung der Sehnerven, Verengerung der Retinalgefässe und feinen Veränderungen an der Peripherie der Choroidea (helle punktförmige aber nirgends schwarze Flecke) jedoch ohne eine Spur von Pigmentirung der Retina.

Aber auch bei deutlich entwickelter Pigmentirung der Retina zeigen einzelne Fälle wesentliche Abweichungen von dem typischen Krankheitsbild. Zunächst gehören hierher die von v. Graefe*) beschriebenen Fälle in welchen die Gesichtsfeldbeschränkung in Form eines ringförmigen Defectes auftritt, an dessen Peripherie das excentrische Sehen fortbesteht. Die pigmentirte Stelle der Retina hat also ihre Perceptionsfähigkeit verloren, ihre Leitungsfähigkeit dagegen für die von der Peripherie nach dem Sehnerven verlaufenden Fasern bewahrt. Die Erklärung hierfür liegt nahe, wenn der Krankheitsprocess zunächst nur die äussern Netzhautschichten zerstört. Meistens scheinen diese Fälle mit zonulärer Gesichtsfeldbeschränkung auch eine etwas bessere Prognose für die Erhaltung des status quo zu geben.

Im Gegensatz hierzu stehen Fälle, in welchen schon in einer früheren Periode des Krankheitsverlaufes hochgradige Schwachsichtigkeit dadurch bedingt wird, dass unregelmässig rundliche, schwarze Pigmentmassen die Gegend der *macula lutea* einnehmen.

*) Arch. f. Ophth. IV. 2. pg. 250.

Netzhautblutungen.

Hämorrhagien der Retina sind ein keineswegs seltener ophthalmoscopischer Befund, da sie sowohl als selbstständige Erkrankung, als in Begleitung verschiedener entzündlicher Processe auftreten können.

Am häufigsten kommen Hämorrhagien vor in der hinter dem Aequator gelegenen Ausbreitung der Retina. Manchmal sind sie reichlich, gross, und dicht gedrängt, und dann wird die macula lutea selten verschont. Es kann aber auch geschehen, dass die ganze Hämorrhagie nur in einigen wenigen punktförmigen Extravasaten besteht, welche unglücklicherweise gerade die Gegend der macula lutea einnehmen. Die Form der Blutfleckes ist verschieden, je nach ihrem Sitz. Da wo die Nervenfaserschicht verhältnissmässig dick ist, also in der Nähe des Sehnerven, nehmen sie gewöhnlich eine längliche oder in radiärer Richtung streifige Form an; breiten sie sich mehr in den mittleren Schichten der Retina aus, so erscheinen sie als rundliche Flecke. Ein Durchbruch der Hämorrhagien kann sowohl nach der äussern als nach der innern Fläche der Retina stattfinden. Im ersteren Fall breitet sich eine dünne Blutschicht zwischen Retina und Choroidea aus; beim Durchbruch durch die membr. limitans interna, erfolgt Bluterguss in den Glaskörper.

Ausnahmsweise kommt es auch vor, und zwar hauptsächlich in der Nähe der macula lutea und des Sehnerven, dass der Bluterguss sich zwischen Retina und Glaskörper schalenförmig ausdehnt. Man sieht dann die grossen Netzhautgefässe am Rande des sie bedeckenden Extravasats mit scharfer Grenze verschwinden.

Die Farbe der Retinalhämorrhagien erscheint einigermaassen beeinflusst von der des Augenhintergrundes. Auf dem helleren Hintergrunde einer schwach pigmentirten Choroidea, erscheinen die Blutflecken in der Retina lebhafter geröthet, bei dunkler Choroidea dagegen ebenfalls dunkelroth.

Retinalhämorrhagien werden stets nur sehr langsam resorbirt, auch unter den günstigsten Verhältnissen, z. B. wenn sie nach der Iridectomie bei Glaucom entstanden, verschwinden sie kaum vor 4—6 Wochen, ausgedehntere Hämorrhagien kann man 6—8 Monat und länger bestehen sehen. In der Regel werden die Blutflecke ganz allmählig blasser, verkleinern sich vom Rande aus, oder zerklüften auch in mehrere Theile.

Manchmal zeigen die Extravasate in der dritten bis sechsten Woche ihres Bestehens eine sehr auffällige Veränderung, indem sie sich in glänzend weisse Flecke verwandeln. Die anatomischen Vorgänge,

welche dieser Farbenveränderung zu Grunde liegen, sind nicht genauer bekannt, wahrscheinlich handelt es sich um eine Metamorphose der ausgetretenen Blutkörperchen, oder um fettige Degeneration der zertrümmerten Retinalelemente. Gelegentlich sieht man dieselbe Veränderung auch im Sehnerven selbst vor sich gehen.

Nur selten entwickeln sich dunkelfarbige Pigmente aus Retinalhämorrhagien. Gewöhnlich verschwindet im Laufe der Zeit der Bluterguss spurlos, ausnahmsweise aber sieht man in dem Maasse als einzelne Hämorrhagien resorbiert werden. Choroidalveränderungen deutlich hervortreten. Durchbruch kleiner Hämorrhagien durch die Limitans externa mit Ausbreitung einer geringen Blutmenge auf dem Choroidalepithel mag hierzu Veranlassung geben können; ebenso wahrscheinlich aber erscheint die Annahme, dass Retinalhämorrhagien Entzündungsprocesse in den äussern Netzhautschichten mit Wucherung der Radiärfasern, und dadurch Choroidalveränderungen zur Folge haben können.

Die Sehstörungen hängen zunächst davon ab, dass durch den Bluterguss selbst, die Lichtstrahlen abgefangen werden, ehe sie die percipirende Netzhautschicht erreichen; wichtiger noch sind die damit verbundenen Zerstörungen der Gewebe. In einer so dünnen, und so fein organisirten Membran wie die Retina, können Hämorrhagien gewiss kaum geschehen, ohne zu Gewebszertrümmerungen zu führen. Am günstigsten scheinen die Verhältnisse noch zu liegen, für Blutergüsse in der Nähe des Sehnerven, wenn sie sich parallel zu den Nervenfasern ausbreiten können. In den tieferen Schichten der Retina dagegen kann ein Bluterguss kaum Platz finden, ohne die feinen nervösen Fasern, welche die Verbindung zwischen den Ganglienzellen und den äussern Schichten darstellen zu zerreißen.

Jeder Hämorrhagie entspricht daher ein Defect oder eine Undeutlichkeit im Gesichtsfeld, welcher sich in der Gegend der macula lutea gewöhnlich sehr störend bemerklich macht, in der Peripherie dagegen nur bei zahlreichen ausgedehnteren Hämorrhagien, und nur durch eine genauere Untersuchung nachweisbar ist. Es können daher selbst sehr geringfügige Hämorrhagien erhebliche Sehstörungen bedingen, wenn sie gerade die Gegend der macula lutea einnehmen, während bei Integrität derselben ausgedehnte Blutungen in den aequatorialen Partien vorhanden sein können, ohne die Sehschärfe in erheblicher Weise zu beeinträchtigen.

In Folge zahlreicher und ausgedehnter Netzhauthämorrhagien entwickeln sich häufig Sehnervenleiden. Manchmal bleibt eine auffallende Schlingelung der kleinen auf dem Sehnerven sichtbaren Gefässe zurück, während im Nerven selbst die Zeichen einer atrophischen Degeneration, durch weissliche Verfärbung und flache Vertiefung

der Eintrittsstelle sichtbar werden, und zwar kann dies geschehen ohne weitere Verschlechterung des Sehvermögens. Sind nämlich durch zahlreiche Hämorrhagien eine grosse Anzahl der feinsten Nervenfasern in der Retina zerrissen, so kann sich die secundäre Atrophie derselben bis zum Opticus erstrecken, ohne dass dadurch eine neue Ursache von Sehstörung eingeführt wird.

In einer andern Reihe von Fällen, sieht man nach ausgedehnten Netzhauthämorrhagien glaucomatöse Zustände eintreten: objectiv nachweisbare Härte des Auges und Druckexcavation des Sehnerven, mit schmerzlosem Verlauf, oder auch mit sehr heftigen Schmerzen.

Netzhauthämorrhagien treten als selbstständige Krankheit, gewöhnlich erst im späteren Lebensalter auf, durchschnittlich am häufigsten nach dem fünfzigsten Jahre. Als Theilerscheinung von Retinitis, oder auch als traumatische Affection können sie in jedem Lebensalter vorkommen. Erkrankungen des Herzens oder des Gefässsystems, z. B. Hypertrophie des linken Ventrikels oder Rigidität der Arterien, können die Ursache abgeben; in manchen Fällen sind Congestionen nach dem Kopf das veranlassende Moment. Atheromatöse Degeneration der Netzhautarterien ist beschrieben und abgebildet von Wedl.*) und auch Manz**) fand in einem Fall, zugleich mit Hämorrhagien der Retina, eine sclerotische und atheromatöse Entartung ihrer Arterien. Auffallend ist nur, dass die ophthalmoscopischen Befunde durchaus keinen Anhalt bieten zur Diagnose dieses doch wahrscheinlich nicht seltenen Zustandes. Ausnahmsweise treten Retinalhämorrhagien wohl auch als Theilerscheinung einer Purpura hämorrhagica auf.

Die Prognose hängt wesentlich ab von der Intensität und der Ursache der Sehstörungen.

Periphere Hämorrhagien, welche die Gegend der macula lutea intact lassen, verursachen nur geringe Sehstörungen und erlauben vollkommene Wiederherstellung. Ist die macula lutea selbst wesentlich mit betheiligt, so ist auch nach Resorption der Hämorrhagien auf eine erhebliche Besserung nicht zu rechnen. Jene nicht häufigen Blutergüsse dagegen, welche sich vor der macula lutea, zwischen ihr und dem Glaskörper schalenförmig ausbreiten, bedingen natürlich auch beträchtliche Sehstörungen, lassen aber nach Resorption des Blutergusses eine volle Restitution zu.

Es ist ferner prognostisch zu berücksichtigen, dass Retinalhämorrhagien nicht selten recidiviren.

*) Atlas der pathologischen Anatomie des Auges. Retina und Opticus Taf. I. Fig. 5.

**) Bericht der naturforschenden Gesellschaft zu Freiburg 1866.

Fälle in welchen es zur Entwicklung glaucomatöser Symptome kommt, geben eine ganz schlechte Prognose. Meist ist das Sehvermögen schon durch die Hämorrhagien sehr erheblich beschädigt, und auch der secundäre glaucomatöse Zustand zeigt sich ungewöhnlich bösartig und wird durch die Iridectomy nicht verbessert.

Ruhiges Verhalten und eine ableitende Behandlung sind die hauptsächlichsten Indicationen. Jede Anstrengung der Augen, sowie jede anstrengende körperliche Beschäftigung, alles was die Circulation beschleunigt oder Congestionen nach dem Kopf veranlassen kann, muss vermieden werden.

Die Resorption des Blutergusses sucht man durch die für solche Fälle üblichen Mittel, Elixir. acid. Halleri, locale Blutentziehungen an der Schläfe, Abführcren u. s. w. zu unterstützen.

Die Vorschläge durch Digitalis den Blutdruck herabzusetzen, oder durch Ergotin eine Contraction der kleinen Gefässe anzuregen, dürften einen mehr theoretischen als practischen Werth haben.

Retinitis.

Die Diagnose der Retinitis gründet sich lediglich auf den Augenspiegel. Die subjectiven Beschwerden der Patienten haben nichts so charakteristisches, dass man daraus schon im Voraus auf das Vorhandensein von Retinitis schliessen könnte; äusserlich sichtbare Veränderungen sind garnicht vorhanden.

Die allgemeinen ophthalmoscopischen Kennzeichen der Retinitis sind gegeben durch Trübung der Retina und Hyperämie ihrer Gefässe.

Die Trübung zeigt gewöhnlich am intraocularen Sehnervenhode ihre grösste Intensität und verdeckt daher die Begrenzungslinien der Eintrittsstelle. Die innere Sehnervenscheide, der dunkle Choroidealring und der häufig zwischen beiden sichtbare weisse Scleralstreif liegen hinter der Retina, und werden daher durch jede Trübung derselben verschleiert. Hat dieselbe hauptsächlich in den inneren Schichten ihren Sitz, so lässt sie manchmal in der Nähe des Sehnerven eine feine radiäre Streifung erkennen.

Die Hyperämie ist ebenfalls am intraocularen Sehnervenhode am stärksten entwickelt. Die zahlreichen und sehr feinen Gefässe, welche im Normalzustand die röthliche Tingirung desselben bedingen, verursachen durch stärkere Anfüllung eine intensivere Röthung dieser Stelle; hauptsächlich aber macht sich die Hyperämie in den grösseren Gefässen der Netzhaut, besonders in deren Venen bemerklich. Da die Gefässe in der Längsrichtung dehnbarer sind als im Querschnitt,

so werden sie nicht nur erweitert, sondern auch verlängert; sie erscheinen daher ophthalmoscopisch dicker, zugleich aber auch stark geschlängelt und die Schlängelungen finden sowohl in der Ebene der Retina als in darauf senkrechter Richtung statt. Die tiefer gelegenen Windungen werden, wenn gleichzeitig eine intensivere Trübung der Netzhautsubstanz vorhanden ist, von derselben verschleiert, oder auch ganz verdeckt, so dass die Gefässe wie unterbrochen aussehen, während die oberflächlichen Krümmungen, welche nur von wenig Retinalsubstanz bedeckt werden, schärfer begrenzt und intensiver blutroth erscheinen.

Dieselbe Schlängelung der Gefässe kann auch stattfinden bei völliger Durchsichtigkeit der Retina, und lässt dann auf Oedem derselben schliessen.

Die Arterien sind gewöhnlich nicht erweitert, manchmal sogar enger als im Normalzustand, was seine Erklärung darin finden kann, dass die Schwellung und Hypertrophie des Gewebes sich bis in das intraoculare Sehnervenende und die lamina cribrosa erstrecken. Findet an dieser von dem unnachgiebigen Scleraring umschlossenen Stelle eine Gewebsschwellung statt, so kann dadurch eine Compression der Centralgefässe eingeleitet werden, deren unmittelbare Folge sowohl Anämie der Arterien als Hyperämie der Venen sein würden.

Venöse Hyperämie und trübe Schwellung sind die wesentlichsten Attribute der Retinitis, ausserdem aber wird das ophthalmoscopische Bild häufig durch eine Reihe gleichzeitiger Veränderungen variirt.

In erster Linie sind hier die Hämorrhagien zu nennen, welche eine häufige Erscheinung bei Retinitis sind, in manchen Fällen jedoch vollständig fehlen.

Demnächst ist das Vorkommen weisser Flecke zu erwähnen, welche bald in Gestalt feiner weisser Punkte auftreten, bald ungefähr dem Durchmesser des Sehnerven gleichkommen, oder auch durch das Zusammenfliessen mehrerer, grössere unregelmässige Figuren bilden. Eine sehr eigenthümliche Gestaltung zeigen diese Veränderungen manchmal in der Gegend der macula lutea.

Feine weisse Punkte finden sich dort öfters in eigenthümlich sternförmiger Weise gruppirt in der Art, dass sie auf Linien angeordnet erscheinen, welche radienförmig von der fovea centralis ausstrahlen. Seltener sind es breite helle Striche, welche nach demselben Punkte hin convergiren.

Wahrscheinlich hat diese auffallende Gruppierung, ihren Grund in der eigenthümlichen Anordnung der Radiärfasern, welche bekanntlich in der macula lutea nicht senkrecht durch die Dicke der Retina verlaufen, sondern der Art, dass sie auf ihrem Weg von den inneren

zu den äusseren Schichten, sämmtlich nach dem Centrum der macula lutea convergiren. Auch Flächenschnitte der macula lutea lassen die radiäre Anordnung der äussern Faserschicht deutlich erkennen.*)

Am häufigsten sieht man diese sternförmige Punktirung bei Retinitis albuminurica, manchmal aber auch bei andern Retinitisformen, welche gänzlich unabhängig von Albuminurie sind.

Ziemlich selten kommen intensivere, in Richtung der Nervenfasern verlaufende, streifige Trübungen der Retina vor, welche wahrscheinlich auf Veränderungen in den inneren Enden der Radiärfasern zu beziehen sind.

Die hierüber vorliegenden Beobachtungen beziehen sich ebenfalls meistens auf Retinitis durch Albuminurie; doch beweisen zwei von E. v. Jaeger**) und Mauthner***) als „Retinitis mit grünlichen Streifen“ beschriebene Fälle, dass auch ohne diese Complication ophthalmoscopische Veränderungen vorkommen, welche auf pathologische Zustände in den Enden der Radiärfasern zu beziehen sind.

Die Netzhautgefässe, besonders die Arterien, erscheinen in manchen Fällen von Retinitis und zwar ebenfalls wieder am häufigsten bei der albuminurischen Form von hellen weissen Streifen begleitet, welche dicht neben der rothen Blutsäule und zu beiden Seiten derselben hinstreichen, und dieselbe bei stärkerer Entwicklung wohl auch verschmälern und verschleiern lassen. Offenbar liegt diesen Erscheinungen eine Verdickung der Adventitialschicht der Gefässe zu Grunde.

Die Sehstörungen fallen bei Retinitis sehr verschieden aus, und stehen häufig in keinem ersichtlichen Verhältniss zu dem ophthalmoscopischen Befund. Fälle mit sehr ähnlich erscheinenden Veränderungen können ebensowohl mit hochgradiger Schwachsichtigkeit, als mit einer nur geringen Herabsetzung der Sehschärfe einhergehen; ebenso bleibt das Gesichtsfeld bald völlig frei, bald zeigt es grössere oder kleinere Defecte, ohne dass man in allen Fällen darauf rechnen dürfte eine ophthalmoscopische Erklärung für dieses Verhalten zu finden. Man kann hieraus nur den Schluss ziehen, dass anfallende ophthalmoscopische Veränderungen der Retina zu Stande kommen können, ohne wesentliche Beeinträchtigung der nervösen Elemente, während umgekehrt beträchtliche Functionsstörungen dieser letzteren

*) Fr. Merkel: Ueber die macula lutea des Menschen. Leipzig 1870. Taf. I. Fig. 11.

**) Ophthalmoscop. Handatlas Taf. XV. Fig. 71.

***) Lehrbuch der Ophthalmoscopie pg. 361.

bedingt sein können durch Veränderungen, welche sich der ophthalmoscopischen Anschauung entziehen.

Die Beschwerden der Patienten beziehen sich daher meistens auf die Klage über undeutliches Sehen. Manchmal, aber nicht immer, macht sich eine Empfindlichkeit gegen Licht geltend, so dass durch volles Tageslicht Blendungserscheinungen herbeigeführt werden.

Eine sehr merkwürdige und nicht gerade seltene Erscheinung ist die Micropsie, welche sich manchmal in den späteren Stadien der Retinitis entwickelt.

v. Graefe*) beobachtete dieses Phänomen zuerst bei syphilitischer Retinitis, doch kommt es auch bei andern Formen von Retinitis vor. Die Micropsie ist manchmal an verschiedenen, dicht nebeneinander liegenden Stellen ungleichmässig, und daher mit Metamorphopsie verbunden, so dass die Objecte nicht nur verkleinert, sondern zugleich verzerrt, schief und krumm erscheinen.

Das Verhältniss der Verkleinerung kann man leicht dadurch feststellen, dass man mit Hülfe eines in verticaler Richtung ablenkenden Prisma, übereinander stehende Doppelbilder der Snellen'schen Probebuchstaben erzeugt. In einigen Fällen habe ich auf diese Weise gleichzeitig mit einer allmählichen Besserung der Sehschärfe, auch eine Verringerung der Micropsie nachweisen können.

Da weder eine wirkliche Verkleinerung der Netzhautbilder noch eine unrichtige Taxation ihrer Grösse für die Erklärung dieser Form von Micropsie annehmbar erscheint, so bleibt nichts übrig, als das Phänomen auf den Ausfall einer gewissen Summe empfindender Elemente in der macula lutea zu beziehen.

Am häufigsten tritt Retinitis als Folgezustand allgemeiner Erkrankungen auf; Morbus Brigthii und Syphilis sind die gewöhnlichsten Veranlassungen, auch Leucämie ist zu nennen. Meistentheils prägen sich die ätiologischen Momente der Retinitis mit hinreichender Deutlichkeit im Krankheitsbilde aus, so dass es bei der grossen Verschiedenheit, welche das klinische Bild der Retinitis darbieten kann, wünschenswerth ist bestimmte Formen dieser Krankheit zu unterscheiden.

Als einfachste Form der Retinitis sind diejenigen Fälle aufzufassen, in welchen die Retina neben dem Sehnerven in mässigem Grade getrübt und geschwellt ist, während der Sehnerv selbst nur geringe Veränderungen, stärkere Röthung, leichte Trübung u. s. w. erkennen lässt. Die Netzhautvenen zeigen dabei die erwähnten Schlän-

*) A. L. O. XII, 2. pg. 215.

Schweigger, Augenkrankheiten.

gelungen ihres Verlaufes: Blutungen sind nur spärlich vorhanden. Nicht selten liegen in derartigen Fällen Erkältungsursachen zu Grunde, z. B. plötzliche Durchmässung bei erhitztem Körper, Verkühlung des Kopfes u. s. w. Auch kommen sie gleichzeitig mit andern rheumatischen Beschwerden vor, und können bei entsprechender Behandlung in Zeit von einigen Monaten günstig verlaufen. Einige Blutentziehungen an der Schläfe, ein leicht ableitendes und mässig diaphoretisches Verfahren, Vermeidung aller Erkältungsursachen und vollständige Schonung des Sehvermögens sind in der Regel ausreichend.

Eine andere Gruppe von Fällen characterisirt sich dadurch, dass zahlreiche Hämorrhagien die übrigen Erscheinungen der Retinitis begleiten. Gewöhnlich handelt es sich dabei um Individuen, welche überhaupt an Circulationsanomalien leiden. Menstruationsstörungen, Plethora abdominalis, habituelle Kopfcongestionen sind daher die häufigsten Ursachen dieser Krankheitsform, welche man eben wegen der grossen Anzahl der Hämorrhagien, als Retinitis hämorrhagica bezeichnen kann. Auch das klinische Krankheitsbild dieser Fälle bekommt durch das Ueberwiegen der Hämorrhagien ein eigenthümliches Gepräge. Alles was in Bezug auf Verlauf und Prognose der Netzhauthämorrhagien gesagt wurde, findet auch hier seine Anwendung. Die Prognose der Retinitis hämorrhagica ist daher durchschnittlich ziemlich ungünstig. Vor allem ist das Verhalten der macula lutea zu beachten, welche freilich selten verschont bleibt, sobald überhaupt zahlreiche Hämorrhagien vorhanden sind.

Die durch die Hämorrhagien bedingten Zertrümmerungen des Retinalgewebes sind irreparabel, ausserdem aber scheint durch die Blutergüsse selbst, auch die Dauer des entzündlichen Processes in die Länge gezogen zu werden, ich habe Fälle gesehen in welchen nach 1½ bis 2jähriger Dauer, Trübung der Retina und Hyperämie der Venen immer noch vorhanden waren.

Die Behandlung erfordert ein ableitendes Verfahren mit vorzüglicher Berücksichtigung etwa vorhandener Circulationsstörungen in entfernten Organen.

Syphilitische Retinitis kommt gewöhnlich gleichzeitig mit anderweitigen Localisationen constitutioneller Syphilis vor, oder folgt denselben in nicht langer Zeit nach. Häufig, aber nicht immer, tritt sie in beiden Augen auf.

Ophthalmoscopisch characterisirt sie sich hauptsächlich durch eine diffuse graue Trübung, welche sich vom Sehnerven aus über grössere Strecken der Retina, namentlich entlang der grösseren Ge-

fässe ausdehnt. Die Erweiterung und Schlängelung der Venen hält sich innerhalb mässiger Grenzen, und auch der Sehnerv zeigt sich in der Regel nur in geringem Grade getrübt: sehr selten tritt eine erheblichere Schwellung desselben ein. Hämorrhagien sind gewöhnlich nicht vorhanden, können aber, ausnahmsweise sogar in nicht unbedeutlicher Ausdehnung, vorkommen. Auch verschieden gestaltete mattweisse Flecke werden manchmal in der Retina sichtbar.

Eine recht häufige Complication ist eine feine Glaskörpertrübung, besonders dann, wenn gleichzeitig Iritis oder Choroiditis syphilitica vorhanden ist, aber auch ohne diese Begleitung. Dieselbe ist anfänglich häufig so fein, dass ihre ophthalmoscopische Diagnose ohne Atropin-Mydriasis kaum möglich ist; im weiteren Verlauf tritt sie gewöhnlich deutlicher hervor.

Abgesehen von der Schwierigkeit der ophthalmoscopischen Erkenntniss dieses Glaskörperleidens, kann auch eben der Nachweis desselben weitere diagnostische Fragen anregen. Die Veränderungen der Netzhaut sind nämlich, wie Mauthner*) mit Recht bemerkt, häufig so gering, dass man sich das Aussehen derselben sehr wohl durch eine vor ihr ausgespannte zarte Glaskörpermembran erklären könnte. Hat man sich nun vom Vorhandensein einer solchen Trübung überzeugt, so kann man wieder darüber im Zweifel bleiben, ob ausserdem auch noch Retinitis vorhanden sei. Die Hyperämie der Netzhautvenen, so wie das etwanige Vorhandensein von Blutungen oder andern Veränderungen geben dann Anhaltspunkte für die Diagnose.

Gelegentlich sieht man auch bei syphilitischer Retinitis eine den Sehnerven wallförmig umgebende Schwellung, welche sich über das Niveau der Sehnervenoberfläche erhebt, und deshalb auf eine Dickenzunahme der äussern Schichten der Retina bezogen werden muss. Derselbe Befund kommt übrigens auch unabhängig von Syphilis vor.

Der Verlauf dieser Retinitis ist ziemlich verschieden: die Mehrzahl der Fälle heilt bei entsprechender Behandlung in etwa 6—8 Wochen, andere Fälle zeichnen sich durch grosse Hartnäckigkeit aus. Auch kann ganz allmählig, unter langsamer Verdünnung und zunehmender Blutleere der Arterien, ein Uebergang in Atrophie der Retina und des Opticus stattfinden.

Als eine eigenthümliche und ziemlich seltene Form beschreibt v. Graefe**) eine centrale recidivirende Retinitis, deren Zusammenhang mit Syphilis dadurch wahrscheinlich wird, dass in den beobachteten (im ganzen sieben) Fällen, früher Syphilis vorhanden gewesen war.

*) Lehrbuch der Ophthalmoscopie pg. 369

**) Arch. f. Ophth. B. XII. 2. pg. 211.

Die Krankheit characterisirt sich durch ganz plötzlich eintretende Sehstörungen, welche anfänglich nach einigen Tagen von selbst wieder verschwinden, um nach Wochen oder Monaten von Neuem wieder aufzutreten. Die Zwischenzeiten sind anfänglich ganz frei von Sehstörungen, später verlängern sich die Anfälle und es bleiben Störungen auch während der Intervalle bestehen. Die Krankheit scheint in der Regel doppelseitig vorzukommen und kann, wenn die Anfälle beide Augen gleichzeitig betreffen, vorübergehende Erblindungen verursachen, da es in der That vorkommt, dass auf der Höhe der Anfälle, das Sehvermögen nicht einmal zur Orientirung ausreicht. Als Grund der Sehstörung ergiebt sich bei der ophthalmoscopischen Untersuchung eine feine Trübung im Bereich der macula lutea, welche in der fovea centralis am stärksten ist und sich von hier ab nach allen Seiten gleichmässig abschwächt. Die Umgebung des Sehnerven bleibt frei, oder zeigt höchstens an der äussern Seite eine schwache Trübung.

In den entzündungsfreien Zwischenzeiten erscheint der betreffende Theil des Augenhintergrundes in frischen Fällen völlig normal, später bleibt eine leichte graue Trübung in der Nachbarschaft der fovea centralis zurück, endlich kann es zur Bildung dunkler Pigmentflecke kommen.

Die Behandlungsweise der syphilitischen Retinitis ist ganz die der secundären Syphilis überhaupt.

Eine sehr charakteristische Form von Retinitis ist diejenige, welche in Verbindung mit Albuminurie vorkommt. Dieselbe befällt stets beide Augen, wenn auch nicht immer in gleichmässiger Weise. Die charakteristischen Züge des ophthalmoscopischen Bildes liegen hauptsächlich darin, dass neben den gewöhnlichen Zeichen der Retinitis, als Hyperämie der Venen und Trübung des Sehnerven neben der angrenzenden Retina, eine Anzahl Hämorrhagien und eine Menge weisser hellglänzender Flecke, im Augenhintergrund vorhanden sind.

Die Hämorrhagien erscheinen gewöhnlich als grössere rundliche, oder wenn sie in den dickeren Partien der Nervenfaserschicht liegen, als streifige blutrothe Flecke; auch können sie, wie andere Netzhaut-hämorrhagien in den Glaskörper durchbrechen. Nur selten treten sie massenhaft auf, noch seltener fehlen sie ganz.

Die hellen Flecke nehmen hauptsächlich den hinteren Umfang der Retina ein und erstrecken sich nach vorn kaum bis zum aequator bulbi. Sie können so dicht an den Sehnerven heranreichen, dass sie den Rand desselben berühren, gewöhnlich aber pflegen sie eine geringe Entfernung von demselben inne zu halten. Im weiteren Verlauf drängen sie sich besonders in der Umgebung des Sehnerven

dichter zusammen, nehmen an Grössenausdehnung zu, und können durch das Zusammenfliessen mehrerer, grössere unregelmässig gestaltete Formen annehmen, welche durch ihren weissen fettigen Glanz auffallen, und nach der Peripherie hin, besonders längs der Netzhautgefässe in einzelne Zacken und Spitzen auslaufen, oder auch sich in eine grosse Anzahl feiner weisser Pünktchen auflösen. Nur ausnahmsweise werden die weissen Flecke so gross, dass sie zu einer den Sehnerven wallartig umgebenden Figur zusammenfliessen.

Die unmittelbare Umgebung des Sehnerven zeigt gewöhnlich eine grau-röthliche, gleichmässige oder fein streifige Trübung, welche die Begrenzungslinie der Eintrittsstelle bedeckt. Auch das Gewebe des Sehnerven selbst erscheint getrübt; aber nur ausnahmsweise erreicht die Betheiligung desselben einen so hohen Grad, dass das Vorhandensein einer wirklichen Neuritis sich durch eine deutliche Schwellung ausspricht.

Im weiteren Verlaufe zeigen sich manchmal auch die Retinalgefässe, besonders in der Nähe des Sehnerven von weisslichen Strichen begleitet, welche auf eine Verdickung der Adventitialschicht zu beziehen sind.

In der Gegend der macula lutea sieht man, gerade bei dieser Retinitisform verhältnissmässig häufig, die oben erwähnte sternförmige Gruppierung feiner weisser Punkte, oder breiterer strichförmiger Figuren.

Die vor dem aequator gelegene Peripherie der Retina bleibt gewöhnlich unverändert.

Manchmal entwickeln sich gleichzeitig Choroidalveränderungen, welche sich als hellere oder dunklere Flecke in der Pigmentepithelschicht bemerklich machen. In manchen Fällen werden auch leichte diffuse Glaskörpertrübungen beobachtet.

Die Sehstörungen variiren in ziemlich weiten Grenzen. Das Sehvermögen kann der Art sein, dass gewöhnliche Druckschrift noch gelesen wird, oder so weit herabgesetzt, dass nur Finger in kurzen Entfernungen gezählt werden. Das Gesichtsfeld bleibt frei, wenn es nicht etwa durch Netzhautablösung, welche ausnahmsweise den späteren Verlauf compliciren kann eine Beschränkung erleidet. Zu völliger Erblindung scheint die Retinitis albuminurica nur sehr selten zu führen. *)

Wahrscheinlich würde sogar das Netzhautleiden in einer nicht unbeträchtlichen Anzahl von Fällen heilen, wenn das Leben erhalten

*) Nur zwei solcher Beobachtungen sind bekannt von v. Graefe (Arch. f. Ophth. VI. 2 pg. 285) und Donders (von der Laan: Over gezichtsstoornissen bij albuminurie. Utrecht 1865. pg. 216.)

bliebe. In Fällen bei denen das Allgemeinleiden eine bessere Prognose erlaubt, z. B. bei Albuminurie nach Scharlach oder während der Schwangerschaft, hat denn auch die Beobachtung gezeigt, dass die Retinitis vollkommen, oder bis auf geringe Spuren, rückgängig werden kann mit gleichzeitiger Besserung des Sehvermögens. In einem während des Wochenbettes entstandenen Fall, z. B. habe ich das Netzhautleiden mit Wiederherstellung vollen Sehvermögens heilen, beide Affectionen in einem späteren Wochenbett recidiviren und wieder heilen sehen. Im zweiten Anfall hatten beide Augen auf der Höhe der Krankheit etwa nur $\frac{1}{100}$ Sehschärfe, fünf Monate später zeigte das eine Auge eine Sehschärfe von $\frac{1}{2}$, das andere nur etwa $\frac{1}{4}$, da in der macula lutea desselben ein dunkler etwas prominenter Fleck zurückgeblieben war.

Diese Form der Retinitis kann sich entwickeln in allen Fällen, in welche Albuminurie längere Zeit fortbesteht. Am häufigsten ist dies allerdings der Fall beim chronischen Morbus Brigthii, doch ist das Vorhandensein des Netzhautleidens auch nachgewiesen worden bei croupöser Nephritis, und bei amyloider Degeneration der Nieren,* und bei der durch Gravidität verursachten Stauungshyperämie derselben.

Ueber die relative Häufigkeit des Vorkommens bei Morb. Brigthii liegen nur wenige Angaben vor. Frerichs**) fand unter 41 Kranken 6 mit mehr oder weniger bedeutenden Störungen des Sehvermögens. Lebert***) giebt an, dass in $\frac{1}{4}$ seiner Fälle amblyopische Erscheinungen vorhanden waren. Beide Angaben sind wahrscheinlich etwas zu hoch, da nicht alle die dort beobachteten Sehstörungen auf Retinitis zu beziehen sein dürften. Wagner†) fand unter 157 Fällen von Morbus Brigthii 18mal ophthalmoscopisch oder anatomisch sichtbare Veränderungen des Auges; indess nur 10 dieser Fälle lassen sich mit Sicherheit zur Retinitis albuminurica rechnen.

Wahrscheinlich also kommt das Netzhautleiden nur in etwa 6 bis 7 pCt. der Fälle von Morb. Brigthii vor, und der Umstand, dass nicht gerade selten, erst durch die ophthalmoscopische Untersuchung das Vorhandensein der Albuminurie aufgedeckt wird, könnte vielleicht darauf hinweisen, dass die Netzhautaffection überhaupt in unregelmässig verlaufenden Fällen relativ am häufigsten auftritt.

Die Therapie wird wesentlich durch den Zustand des Allgemeinleidens bestimmt. Selten ist dasselbe der Art, dass die übliche antiphlogistische Behandlung der Retinitis mit Blutentziehungen u. s. w.

*) Traube: Deutsche Klinik 1859. pg. 67.

**) Die Brightsche Nierenkrankheit pg. 93.

***) Handbuch der practischen Medicin. 1859. B. 2. pg. 608.

†) Virch. Archiv 1867. B. XII.

indicirt erscheint. Schonung des Sehvermögens und Schutz der Augen gegen alle Schädlichkeiten ist daher häufig die einzige Verordnung, welche durch das Augenleiden wirklich nothwendig gemacht wird.

Ganz anderer Natur, und nicht zur Retinitis gehörig, sind die ebenfalls bei Morbus Brigthii vorkommenden urämischen Amaurosen.

Leucämie ist ebenfalls denjenigen Allgemeinkrankheiten zuzurechnen, welche Retinitis veranlassen können. Zunächst ist zu bemerken, dass in manchen Fällen von Leucämie das ophthalmoscopische Bild des Augenhintergrundes eine auffallende orangegelbe Färbung zeigt,*) welche gewiss auf die durch das Ueberwiegen der weissen Blutkörperchen bedingte, hellere Färbung des Blutes zu beziehen ist. Merkwürdig ist nur, dass diese orangegelbe Färbung des ophthalmoscopischen Bildes in andern Fällen von ausgesprochener Leucämie fehlt,**) sogar auch bei ophthalmoscopisch nachgewiesener Retinitis leucämica fehlen kann.***)

Die ophthalmoscopischen Zeichen der Retinitis leucämica sind Trübung der Retina in der Umgebung des Sehnerven, mehr oder weniger zahlreiche Hämorrhagien, und kleine, weisse, rundliche Flecken, von denen aber selbst die grösseren dem Sehnervendurchmesser nicht gleichzukommen pflegen.

Häufig zeigen die Flecke einen hämorrhagischen Hof und bilden, wenigstens die grösseren, eine deutliche die innere Netzhautfläche überragende Prominenz. Diese Flecke kommen nicht allein in der Umgebung des Sehnerven und im Gebiet der macula lutea vor, sondern können sich auch in den vor dem aequator gelegenen peripheren Theilen des Augenhintergrundes vorfinden. In manchen Fällen zeigten sich auch weisse Streifen längs der Netzhautgefässe. Saemisch beobachtete gleichzeitige Choroidalhämorrhagien, Lebert†) fand bei der anatomischen Untersuchung die weissen Flecke zusammengesetzt aus einer einfachen Anhäufung von Lymphkörperchen, welche die Elemente bis auf Reste des bindegewebigen Stützwerkes verdrängten und ersetzten, und ist geneigt dieselben als kleine leucämische Geschwulstherde aufzufassen, wie sie von Virchow in verschiedenen Organen nachgewiesen, und von Engel-Reimers††) auch in der Choroidea gesehen wurden. Auch

*) Liebreich: Deutsche Klinik 1861. Nr. 50. O. Becker: Archiv für Augen und Ohren 1869. I. pg. 95.

**) Knapp: Klin. Monatsbl. 1868. pg. 355. O. Becker: A. a. O. pg. 105.

***) Saemisch: Klin. Monatsbl. 1869. pg. 305.

†) Klin. Monatsbl. 1869. pg. 312.

††) Centralblatt der medicin. Wissenschaften 1868. pg. 836.

die weissen Streifen längs der Gefässe erwiesen sich durch Lymphkörperchen bedingt.

Recklingshausen fand in einem Falle die hellen Flecke aus sclerotisch verdickten Nervenfasern zusammengesetzt.

Die Sehstörungen scheinen durchschnittlich sehr gering zu sein, es sei denn, dass die macula lutea in erheblicher Weise befallen wird, oder dass Blutergüsse in den Glaskörper eine stärkere Verdunklung bedingen. Saemisch sah in einem Fall, welchen er $1\frac{1}{2}$ Jahre lang in Beobachtung hatte, die Hämorrhagien und die weissen Flecke verschwinden, nach 4—5 Monaten stellten sich neue derartige Erscheinungen ein, die später abermals zum Theil verschwanden doch blieb die Netzhaut im hinteren Abschnitt immer leicht getrübt.

Unter dem Namen der Retinitis nyctalopica beschreibt Arlt,*) eine Form von Retinitis, welche weniger durch Eigenthümlichkeiten des ophthalmoscopischen Befundes, als durch das klinische Krankheitsbild characterisirt wird. Der wesentlichste Zug dieses Bildes ist die Blendung durch volles Tageslicht und die Herabsetzung der Sehschärfe. Die Sehstörung macht sich zuerst beim Sehen in die Ferne bemerkbar, und wird von den Patienten als ein dünner leichter Nebel beschrieben, welcher ferne Gegenstände verschleiern, oder als ein Zittern oder Flackern der zwischen liegenden Luftschichten erscheint. Die Herabsetzung der Sehschärfe ist durchschnittlich nicht sehr beträchtlich, das Gesichtsfeld bleibt vollkommen frei. Stets zeigen sich beide Augen zugleich, und in gleichem oder nur wenig verschiedenem Grade ergriffen. Als ophthalmoscopische Veränderungen werden angegeben, eine leichte, gleichmässige oder etwas streifige Trübung der Netzhaut, blos in der Nähe des Sehnerven oder bis zum Aequator hin.

Die Begrenzungslinien des Sehnerven erscheinen mehr oder weniger verwaschen, seine Oberfläche zeigte in den meisten Fällen eine entschieden vermehrte, in einigen eine verminderte Röthe, in andern Fällen keine deutliche Veränderung.

Arlt nimmt an, dass Hyperämie und entzündliche Veränderungen anfangs in allen Fällen vorhanden sind, dass sie jedoch häufig nicht vorgefunden werden, entweder weil sie überhaupt nur einen so geringen Grad erlangt haben, dass sie selbst der Untersuchung im aufrechten Bild entgehen, oder weil sie zur Zeit der Beobachtung bereits bis zur Unkenntlichkeit zurückgegangen sind.

Die Sehstörung wird meistens plötzlich wahrgenommen und bleibt lange Zeit gleich oder steigt allmählig bis zu einem Grade, auf

*) Bericht über die Wiener Augenklinik. Wien 1867. pg. 123.

welchem sie Monate oder Jahre lang stehen bleiben kann, ohne in völlige Blindheit überzugehen. Blendung durch grelles, reflectirtes oder diffuses Sonnenlicht hält Arlt für die hauptsächlichste Ursache dieser Affection. Die Behandlung erfordert zunächst Ruhe der Augen und Temperirung des Lichtes durch Aufenthalt in mässig dunkeln Zimmern und durch blaue oder rauchgraue Schutzbrillen. Gleichzeitig leichte, kühlende Abführmittel, mässige Blutentziehungen, und als eigentliches Heilmittel eine methodische Mercurialcur, entweder durch Sublimatpillen in steigender Dosis oder durch Inunctionen.

Es mag hier schliesslich noch erwähnt werden, dass auch abgesehen von der, von v. Graefe nachgewiesenen syphilitischen Form, in manchen Fällen die Retinitis sich in der Gegend der macula lutea localisirt. Dort ist dann die Trübung am intensivsten und bleibt entweder auf diese Stelle beschränkt, oder sie erreicht die Peripherie des Sehnerven, oder endlich sie erstreckt sich stellenweise noch über denselben hinaus. An den Grenzen der Trübung finden sich manchmal einzelne Hämorrhagien. Die Störungen sind in diesen Fällen immer sehr hochgradig, können sich aber mit dem Zurückgehen der Trübung ebenfalls vermindern. Gewöhnlich werden dann bedeutende Veränderungen der Pigmentepithelschicht der Choroides sichtbar. Die begleitenden Erscheinungen lassen manchmal den Process als eine Choroiditis mit Infiltration der Retina auffassen, in andern Fällen mag Retinitis das primäre Leiden sein.

Die anatomischen Veränderungen bei Retinitis sind am besten bekannt bei der durch Morbus Brigthii bedingten Form, weil eben wegen des tödtlichen Ausganges des Allgemeinleidens, gerade solche Fälle am häufigsten zur Untersuchung kommen. Es scheint jedoch, dass diese Form der Retinitis keine besondern anatomischen Eigenthümlichkeiten zeigt, welche bei andern Retinitisformen nicht auch vorkommen könnten, jene Befunde werden sich daher grösstentheils auf sämtliche Retinitisformen übertragen lassen.

Wir haben hier die anatomischen Veränderungen hauptsächlich mit Rücksicht auf die ophthalmoscopischen Erscheinungen und functionellen Störungen zu betrachten.

Die Trübung der Retina erklärt sich durch eine ziemlich beträchtliche Anzahl anatomischer Veränderungen. Zunächst ist hier zu erwähnen, dass Virchow*) und H. Müller**) in manchen Fällen von Retinitis albuminurica eine ungewöhnliche Resistenz der Retina vorfan-

*) Verhandl. der phys. med. Gesellsch. zu Würzburg. B. 9. pg. XXXV.

**) Würzburger med. Zeitschrift I. 1860. pg. 50.

den, von welcher es der letztere für wahrscheinlich hält, dass sie als Ursache einer diffusen Trübung auftreten könne.

Intensivere Trübungen können abhängen von entzündlicher Infiltration der Netzhaut. Gerinsel, welche sich in der Retina, theils als compacte derbe Massen, theils als dichte Convolute von Gerinnungsfasern vorfinden, mögen zum Theil schon bei Lebzeiten in geronnenem Zustand vorhanden gewesen sein, grösstentheils aber scheinen diese gerinnungsfähigen Stoffe, erst durch die Einwirkung der Erhärtungsflüssigkeiten eine faserige Gestaltung zu erfahren.

Eine wichtige Rolle spielt ferner die Hypertrophie des Bindegewebes, welche sich in allen Schichten der Retina entwickeln kann. In der Nervenfaserschicht führt dieselbe zu einer Dickenzunahme, welche das der Localität zukommende Maass überschreitet, und verbindet sich mit einer stärkeren Entwicklung der hier im Normalzustand vorhandenen Bindegewebskerne und Zellen, manchmal auch mit fettiger Degeneration derselben. Auch die Kerne der Radiärfasern wurden in Fällen acuter Netzhautentzündungen vergrössert und proliferirt gefunden.

In den Körnerschichten der Retina führt die Bindegewebshypertrophie zu einer beträchtlichen Verlängerung der Radiärfasern, welche sich über das Niveau der äussern Schichten erheben. Häufig ist diese Veränderung ungleichmässig, so dass mitten in einem Bezirke wuchernder Radiärfasern ein kleines unverändertes oder nur in geringem Maasse verdicktes Bereich der Retina stehen bleibt.

Die Erhebungen über das äussere Niveau der Retina enthalten daher nicht selten Einsenkungen bis auf die normale Ebene der äussern Schichten. Im Querschnitt findet man diese Furchen oder Höhlen überall vor der feinen Linie der *membrana limitans externa* ausgekleidet, und mit Stäbchendetritus oder auch mit Choroidalepithelien angefüllt.

Diese Wucherung der äussern Enden der Radiärfasern kann daher sowohl durch Zerstörung der Stäbchenschicht Störungen herbeiführen, als auch ophthalmoscopisch sichtbare Choroidalveränderungen zurücklassen.

Die hellen Flecke, welche bei Retinitis vorkommen sind hauptsächlich auf zwei Veränderungen zu reduciren, nämlich fettige Degeneration der Retina, und eine eigenthümliche Umwandlung der Nervenfasern.

Fettige Degeneration findet sich am häufigsten bei Retinitis albuminica und zwar hauptsächlich in der äussern Körnerschicht, kann aber in allen Schichten der Retina, so wie auch in den Radiärfasern stattfinden. Aber auch bei andern Retinitisformen kommt fettige

Degeneration der Retina vor, und ist z. B. bei Neuroretinitis in Folge cerebraler Erkrankungen mehrfach anatomisch constatirt worden. *)

Im ophtalmoscopischen Bilde erscheinen die fettigen Degenerationen meistens als abgerundete Flecke, selten als streifige Trübung. Doch fand Virchow **) in einem Falle von Morbus Brigthii eine radialstreifige Trübung der Retina bedingt durch eine fettige Entartung der innern Enden der Radiärfasern dicht an der membr. limitans interna. In einem von mir ***) untersuchten Fall lag einer ähnlichen weissen Streifung der Retina eine sclerotische Verdickung jener Faserenden zu Grunde.

Zu den auffallendsten anatomischen Befunden gehören bei Retinitis gewisse Veränderungen der in den innersten Schichten der Retina gelegenen nervösen Elemente. Heyman und Zenker †) und Virchow ††) beobachteten bei Morbus Brigthii zuerst diese Degenerationen in den inneren Schichten der Retina und bezogen dieselben auf eine Erkrankung der Ganglienzellen, welche Virchow als Sclerose bezeichnete. Die Aehnlichkeit dieser sclerosirten Elemente mit Ganglienzellen ist in der That eine sehr grosse. H. Müller †††) lieferte indessen den Nachweis, dass in den von ihm untersuchten Fällen, dieselben Formelemente aus einer Veränderung der Nervenfasern hervorgegangen waren.

Die sclerotische Verdickung befällt mitunter hauptsächlich die Varicositäten der Nervenfasern; man sieht dann mehrere aufeinander folgende Varicositäten einer Faser successive an Dicke zunehmen, bis plötzlich eine solche Anschwellung eine enorme Grösse erreicht, in der Nähe derselben ist dann auch die Nervenfaser verdickt, kehrt aber bald auf ihr gewöhnliches Volumen zurück. Die einzelnen Anschwellungen erscheinen als scharf conturirte Körper von rundlicher, keulen- oder retortenförmiger Gestalt, sind gewöhnlich fein granulirt und zeigen nicht selten im Inneren ein kernartiges Gebilde.

Trotz dieser auffallenden Aehnlichkeit mit Ganglienzellen, sprach auch in den von mir ††) untersuchten Fällen der Umstand für die Ansicht H. Müllers, dass die fraglichen Körper häufiger ohne kernähnliche Abschneidung im Innern, als mit einer solchen gefunden wurden.

*) Nagel: Arch. f. Ophth. VI. 1. pg. 196. Koster: Twee gevallen van tumor cerebra. Utrecht 1865. pg. 13. H. Schmidt und Wegner: Arch. f. Ophth. XV. 3. pg. 253.

**) Verhandlungen der phys. med. Gesellsch. zu Würzburg, B. 10. pg. XXXVI.

***) Arch. f. Ophth. VI. 2. pg. 290.

†) A. f. O. II. 2. pg. 142.

††) Arch. f. path. Anat. X. pg. 170.

†††) Arch. f. Ophth. IV. 2. pg. 41.

††) A. f. O. VI. 2. pg. 306.

und dass die geringeren Grade derselben Veränderungen, deutlich an den Nervenfasern sichtbar waren.

Eine andere Form sclerotischer Degeneration der Nervenfasern ist dadurch characterisirt, dass eine erhebliche Verdickung der Fasern, aber nicht in Form kolbiger Anschwellungen sondern in grösseren Strecken ihres Verlaufes stattfindet. Die Nervenfasern nehmen allmählig an Dicke zu, behalten auf einer kürzeren oder längeren Strecke unter leichten Schwankungen des Dickendurchmessers ihr abnormes Volumen, und zeigen gewöhnlich ebenfalls einen eigenthümlich opalescirenden Glanz.

Endlich kann es geschehen, dass den verdickten Nervenfasern dieser eigenthümliche Glanz fehlt; sie erscheinen dann einfach hypertrophisch und zeigen gewöhnlich in ihrem Verlaufe, oder in den Varicositäten, vereinzelte dunkle Pünktchen, wahrscheinlich Fetttröpfchen.

Der Regel nach liegen die sclerosirten Nervenfasern nesterweise beisammen, und bedingen dann eine Anschwellung der Nervenfaserschicht, so dass dieselbe sowohl nach innen über das Nivean der Retina vorspringt, als nach aussen den Raum der äussern Schichten beeinträchtigt.

Es kann jedoch auch geschehen, und zwar hauptsächlich am intraocularen Sehnervenende, dass die Hypertrophie der Nervenfasern nicht in umschriebenen Nestern, sondern mehr in diffuser Weise über die Oberfläche des Sehnerven und die angrenzende Netzhaut verbreitet auftritt, und dadurch zur Anschwellung des Sehnerven und der Netzhaut beiträgt.

Ophthalmoscopisch erscheinen die sclerotischen Herde als hellglänzende weisse Flecke. Es ist fraglich ob sich dieselben in allen Fällen von circumscribten fettigen Degenerationen werden unterscheiden lassen, doch wird man kleine helle Flecke, welche vor den Netzhautgefässen liegen, also den inneren Netzhautschichten angehören, mit Wahrscheinlichkeit für Nester sclerotischer Fasern halten dürfen. Auch der Umstand kann in Betracht kommen, dass in den Nestern der sclerotisch degenerirten Nervenelemente nicht selten Hämorrhagien stattfinden.

Ähnliche Flecke können übrigens, ebenso gut wie in der Retina auch im Sehnerven selbst vorkommen.

Zuerst wurden diese eigenthümlichen Veränderungen bei Retinitis albuminurica aufgefunden, doch haben spätere Untersuchungen ergeben, dass dieselben ebensowohl bei dieser Krankheit fehlen, als bei andern Retinitisformen vorhanden sein können.

An den Retinalgefässen wurde ebenfalls zuerst von Virchow*) und bei Morbus Brighii, eine sclerotische Infiltration der Wandungen nachgewiesen: auch fettige Degeneration derselben ist ein häufiger Befund.

In Verbindung mit Retinitis kommen auch in der Choroidea Veränderungen vor. Virchow**) fand bei Morbus Brighii rundliche Herde sclerotischer Substanz in der Choroidea, entsprechend den degenerirten Netzhautstellen. H. Müller***) wies eine Verdickung der Gefässwandungen durch eine homogene stark lichtbrechende Masse nach. In einigen von mir untersuchten Fällen waren ebenfalls an verschiedenen Stellen der Choroidea einzelne Gefässbezirke sclerosirt: gewöhnlich fand sich das den veränderten Stellen der Choriocapillaris aufliegende Pigmentepithel entfärbt: eine directe Beziehung zu den Retinalveränderungen liess sich nicht constatiren. Am häufigsten ist diese Betheiligung der Choroidea bei Morbus Brighii constatirt worden. Schmidt und Wegner†) fanden jedoch auch bei Neuroretinitis Sclerose der Choroidalgefässe.

Endlich wurde noch von H. Müller††) in einem Falle von Retinitis albuminurica eine ganz eigenthümliche embolische Verstopfung der feinen Ciliararterien nachgewiesen. Hypertrophie und fettige Degeneration des inneren Epithels dieser Arterien, gab Veranlassung zur Bildung von Pfröpfen, welche aus abgelösten und degenerirten Epithelien, jungen Zellen und freien Fettmassen gebildet, sich hie und da in die kleineren Zweige eingekeilt fanden.

Im Glaskörper wurden Trübungen gefunden, welche aus einer zahllosen Menge feiner untereinander verflochtener Fädchen zusammengesetzt waren. Möglicherweise sind dieselben manchmal als eine post mortem entstandene eigenthümliche Form von Fibringerinnung aufzufassen, doch war in einem der von mir untersuchten Fälle eine diffuse Glaskörpertrübung bereits ophthalmoscopisch bemerkt worden.†††)

Uebrigens scheint bei verschiedenen Netzhautveränderungen eine Betheiligung des anliegenden Glaskörpers nicht gerade selten vorzukommen.

Es ist oben bereits erwähnt worden, dass an den Retinalgefässen

*) Arch. f. path. Anat. 1857. B. 10. pg. 178.

**) Verhandl. der physic. med. Gesellsch. zu Würzburg. B. 10. pg. XXXVI.

***) Würzburger med. Zeitschrift B. I.

†) l. c. pg. 263.

††) l. c.

†††) Arch. f. Ophth. VI. 2. pg. 279. und 290.

häufig eine Bindegewebswucherung der Adventitialschicht zu Stande kommt, welche sich auch ophthalmoscopisch durch helle, die Gefässe begleitende Streifen bemerklich macht.

In seltenen Fällen findet sich diese Erkrankung über einen grossen Theil der Retina ausgebreitet, und in so hohem Grade entwickelt, dass die Gefässe zu weissen Strängen verwandelt erscheinen, welche manchmal noch ihren Blutgehalt durch eine dünne rothe Linie verrathen.*)

Iwanoff,**) welcher einen ganz ähnlichen Befund bei der anatomischen Untersuchung vorfand, bezeichnete das Leiden als *Perivasculitis retinae*. In einem durch eine schwere Verletzung erblindetem Auge fand sich neben Schwellung und ödematöser Durchtränkung des intraocularen Sehnervenendes und der Retina, eine sehr starke Verdickung der Netzhautgefässe, welche als weissliche, schwach prominente Streifen erschienen.

Die Verdickung zeigte sich bedingt durch eine Veränderung der Adventitialschicht, welche durchschnittlich an den Arterien etwas entwickelter war als an den Venen, sich bis in den Sehnerven selbst hinein erstreckte, und im wesentlichen aus einer sehr beträchtlichen Vermehrung der Bindegewebskerne bestand. Die Ganglienzellen und Nervenfasern der Retina waren wohl erhalten.

Neuroretinitis.

Als *Neuroretinitis* oder *Neuritis* bezeichnet man diejenigen Fälle, in welchen die ophthalmoscopischen Veränderungen sich auf die Eintrittsstelle des Sehnerven concentriren, oder nur wenig in die benachbarte Retina übergreifen. Hyperämie, Trübung und Schwellung des Gewebes geben auch hier die wesentlichsten Grundlagen des ophthalmoscopischen Bildes.

Die Hyperämie ist am sichtbarsten in den Netzhautvenen, welche erweitert und stark geschlängelt erscheinen. Die Arterien sind gewöhnlich etwas enger als normal, in manchen Fällen auffallend verengt. Nur in äusserst seltenen Fällen kommt spontaner Arterienpuls vor.***)

In Folge einer starken Entwicklung der sehr zahlreichen kleinen Gefässe des Opticus erscheint das Sehnervenende auffallend geröthet, und zeigt manchmal durch Beimischung eines bläulichen Farbentons eine auffallende lila Färbung, welche sich dann gewöhnlich bis in das Gebiet der Retina erstreckt.

*) Nagel; Klin. Monatsbl. f. Augenheilk. 1864, pg. 394. E. v. Jaeger; ophthalmoscopischer Handatlas, Fig. 50, 51 und 75.

**) Klin. Monatsbl. f. Augenheilk. 1865, pg. 328.

***) v. Graefe sah dies in 3 Fällen, A. f. O. XII, 2, pg. 131.

Die Trübung der Gewebe im Nerven und der angrenzenden Retina bewirkt zunächst, dass alle tiefer gelegenen Theile, die lamina propria, die Begrenzungslinien des Sehnerven, und einzelne tiefer gebettete Windungen der Netzhautgefässe verschleiert erscheinen, und ganz unsichtbar werden.

Die Schwellung des Sehnerven kann verhältnissmässig geringer sein, als die der Retina, so dass die letztere den Sehnervenquerschnitt allförmig umgiebt, in der Regel ist der Sehnerv mindestens in demselben Maasse geschwollen als die Netzhaut, häufig sogar so stark, dass sein intraoculares Ende sich steil über das Niveau derselben hebt.

Die Schwellung des Sehnerven ist auf dieselbe Weise ophthalmoscopisch festzustellen, welche überhaupt für die Erkenntniss der Niveaudifferenzen im Augenhintergrund Anwendung findet. Am besten orientirt man sich an den Netzhautgefässen, welche über die Höhe der Prominenz hinwegziehen und sich dann in das Niveau der Retina hinabsenken. Die nach vorn gedrängten Gefässstücke sind im aufrechten Bilde deutlich (eventuell noch mit convexen Glasgläsern) sichtbar, während sie im umgekehrten Bild eine stärkere laterale Verschiebung zeigen als die dicht daneben im Niveau der Retina liegenden Gefässabschnitte.

Die Retina zeigt, so weit sie in Mitleidenschaft gezogen wird, schon bei Retinitis erwähnte Verhalten, doch ist in vielen Fällen die Trübung der Retina nicht erheblich, auf die nächste Umgebung des Sehnerven beschränkt, oder nur längs der Gefässe etwas ausgedehnter. Die Schlängelung der Netzhautvenen erstreckt sich häufig weit in die durchsichtige Retina hinein, und lässt, wenn erheblichere Gefässveränderungen sich senkrecht zur Fläche der Retina gestellt zeigen, auf dem derselben schliessen.

Hämorrhagien, welche in der Nähe des Sehnerven streifig, in der peripherischen Stellen rundlich erscheinen, sind eine nicht gerade seltene Erscheinung. Weisse Flecke treten, theils in Folge nesterförmiger sclerotischer Degeneration der Nervenfasern, im Bereich der Retina oder auch des Sehnerven selbst, theils als Ausdruck fettiger Degeneration auf. Manchmal zeigt sich auch die eigenthümliche netzförmige Punktirung der macula lutea.

Im weiteren Verlauf geht die Sehnervenschwellung zurück, auch die Röthung verliert sich, doch bleibt die Eintrittsstelle getrübt, und die Netzhaut weisslich verfärbt; in geringerem Grade auch die angrenzende Retina. In einigen Fällen sah ich in diesem Stadium eine auffällige Schlängelung der feinen Netzhautvenen an der Oberfläche und der Umgebung des Sehnerven zu Tage treten. Manchmal werden

Schlüsse auf die zu Grunde liegende intracranielle Erkrankung, oder auf die Art und Weise des Zusammenhanges zwischen dieser und der Neuroretinitis ziehen könne, scheint durch die Erfahrung mehr und mehr widerlegt zu werden.

Eine besonders wichtige Rolle hat in dieser Beziehung das Vorkommen von Neuroretinitis bei Gehirn-Tumoren gespielt. Schon 1853 wurde von Türck*) in einer sehr genauen Analyse eines Falles von Gehirntumor mit Netzhauterkrankung die Ansicht entwickelt, dass eine Steigerung des intracraniellen Druckes die Entleerung der vena ophthalmica in den sinus cavernosus erschweren, und dadurch bis in die Retina hineinreichende circulatorische Störungen bedingen könne. 1860 suchte v. Graefe mittelst derselben Argumentation die durch seine Beobachtungen unzweifelhaft erwiesene Thatsache zu erklären, dass in Zusammenhang mit Gehirntumoren eine charakteristische Form von Sehnervenschwellung vorkommt, welche seitdem gewöhnlich als „Stauungspapille“ bezeichnet wird. Die Eigenthümlichkeiten derselben bestehen in erheblicher, öfters unregelmässiger Schwellung und anfallender Röthung des Sehnerven, in Folge von starker Entwicklung und Ausdehnung der feinen, sein intra-oculares Ende durchspinnenden Gefässe; gleichzeitig sind die Venen der Retina erweitert und stark geschlängelt, bei verminderter Füllung der Arterien. Stets werden, wenn cerebrale Ursachen zu Grunde liegen, beide Augen befallen.

Das Sehvermögen ist dabei meistens in hohem Grade beeinträchtigt, doch sind gerade bei dieser Neuritisform mehrere Fälle von gut erhaltener Sehschärfe constatirt worden. In einem Fall z. B. in welchem auch die anderweitigen Erscheinungen für das Vorhandensein eines Gehirntumors sprachen, fand ich auf dem einen Auge hochgradige Schwachsichtigkeit mit grossem Gesichtsfelddefect, auf dem andern volle Sehschärfe und freies Gesichtsfeld. Und doch war der ophthalmoscopische Befund auf beiden Augen derselbe, der einzige Unterschied, welcher sich auffinden liess bestand darin, dass der Sehnerv des erblindeten Auges etwas weniger geröthet, mehr hellgrau erschien als der des andern. In einem andern Fall, in welchem neben ausgeprägter Stauungspapille Hornhauttrübungen vorhanden waren, war das Sehvermögen so gut, wie man es den optischen Verhältnissen nach nur erwarten konnte. Leider entzogen sich beide Fälle einer längeren Beobachtung.

*) Zeitschrift der Gesellschaft der Aerzte zu Wien. 1853. pg. 218.

Dass Türck keine andern Veränderungen als Netzhautecchymosen vorfand dürfte sich daraus erklären, dass die Retina erst 5 Tage nach dem Tode untersucht wurde.

Blessig*) theilt ähnliche Krankengeschichten mit, während ein von Mauthner**) veröffentlichter Fall von voller Sehschärfe bei deutlich ausgesprochener Neuritis, dadurch ein besonderes Interesse hat, dass auch der anatomische Befund des Sehnerven vorliegt; wir werden darauf zurückkommen.

Fälle von Neuritis, welche eine erhebliche Anschwellung des intra-ocularen Sehnervenendes mit starker Schlängelung der Netzhautvenen aber ohne ausgedehnte Trübungen der Retina darbieten, kommen auch als selbstständige Erkrankungen, und unter Umständen vor, welche für die Annahme eines intracraniellen Leidens durchaus keinen Anhaltspunkt darbieten.

Die Vorstellung, dass der Hyperämie des Sehnerven und der Retina, welche die „Stauungspapille“ characterisirt, eine Blutstauung zu Grunde liege, lässt sich nicht zurückweisen, aber die Frage ist, wo diese Stauung stattfindet. Schon die Schwellung des Sehnervenendes selbst, besonders die Betheiligung der lamina cribrosa würde unter Umständen eine genügende Stauung bedingen können. Ob eine weiter rückwärts liegende, von der Schädelhöhle aus wirkende Blutstauung, überhaupt eine wesentliche Rolle spielt, ist fraglich, und wird von anatomischer Seite bestritten. Sesemann***) spricht sich auf Grund sehr genauer Untersuchungen über die Anatomie der Orbitalvenen gegen die Ansicht aus, dass durch eine blosse intracranielle Drucksteigerung eine Stauung im Gebiet der vena ophthalmica eingeleitet werden könne, und giebt folgende Darstellung der anatomischen Verhältnisse.

Die vena centralis retinae tritt ungefähr in der Mitte des Sehnerven aus dem Stamme desselben heraus, verläuft eine Strecke an dessen äussere Seite, durchbohrt dann seine äussere Scheide, um sich endlich in den sinus cavernosus, oder in die vena ophthalmica zu entleeren.

In den meisten Fällen, wo sich die v. centralis in den sinus cavernosus entleert, und dies kommt am häufigsten vor, giebt es starke Anastomosen an die vena ophthalmica sup. ab, und diese werden zuweilen so mächtig, dass man nicht recht weiss, ob man sagen soll, sie münde in den sinus cavernosus oder in die vena ophthalmica ein. Zinn beschreibt einen Fall, wo die vena centralis ausschliesslich in die v. ophthalmica überging. Sesemann constatirte eine einfache Entleerung in die v. ophthalmica inferior.

*) Petersburger med. Zeitschr. 1866.

**) Lehrbuch der Ophthalmoscopie pg. 293.

***) Du Bois-Reymonds und Reicherts Archiv für Anatomie und Physiologie 1892 Nro. 2.

Endlich kommt noch der Fall vor, dass ein zarter Venenplexus die Sehnervenscheiden umspinnt, in welchen die vena centr. retinae, nebst einigen kleinen Venen, die aus der Substanz des Sehnerven heraustreten, übergehen. Das Blut dieses Plexus wird durch mehrere kleine Venchen, theils in die vena ophthalmica sup., theils in die inferior, theils aber auch in den sinus cavernosus abgeführt. Steht nun die vena centr. ret. mit der vena ophthalmica in Verbindung, so wird sie dadurch vom sinus cavernosus völlig unabhängig, denn die vena ophthalmica superior hängt durch mehrfache und nie fehlende Anastomosen, theils mit der vena facialis, theils mit der ophthalmica inferior zusammen, und letztere wieder communicirt theils ebenfalls mit der facialis anterior, theils mit dem plexus pterygoideus, so dass für den Abfluss des Blutes reichlich gesorgt ist.

Ganz abgesehen aber von diesen Anastomosen, erklärt es Sesemann für ganz gleichgiltig, ob die vena centr. ret. in die ophthalmica oder in den Sinus einmünde, indem die v. ophth. und der sinus cavernosus ein Continuum miteinander bilden, und der Abfluss des Blutes, so lange der Weg durch die facialis frei ist, keine Behinderung erleidet. Sesemann betrachtet die v. ophthalm. geradezu als einen Abzugskanal, als ein sog. emissarium Santorini für den sinus cavernosus. Nimmt durch irgend eine Ursache der Druck im Sinus zu, so entleert die vena ophthalmica nicht nur ihren Inhalt in die facialis, sondern sie führt auch Blut aus dem Sinus dorthin ab, und sie ist um so mehr zu dieser Rolle befähigt, da sie während ihres ganzen Verlaufes auch nicht die Spur einer Klappe besitzt. Endlich aber ist durch eine blosse Steigerung des intracraniellen Druckes die Compression des sinus cavernosus garnicht so leicht zu bewerkstelligen, als man vielleicht glauben würde. „Wir haben bei unseren Injectionen öfters versucht, den sinus cavernosus zu comprimiren, um das Abfließen der Masse durch den sinus sigmoideus zu verhindern, es ist uns aber nie gelungen.“

Auch pathologische Gründe sprechen dafür, dass der unzweifelhaft vorhandene Zusammenhang zwischen Gehirntumoren und Neuritis nicht als eine einfache mechanische Consequenz der intracraniellen Drucksteigerung aufgefasst werden kann.

Auffallend ist es schon, dass die Stauung gerade nur im Quellgebiet der vena centralis retinae stattfinden sollte, während Stauungen im Quellgebiet der andern Aeste der vena ophthalmica bei Stauungspapille nicht beobachtet werden. Ferner fehlt eine venöse Stauung in der Retina bei sehr vielen Fällen unzweifelhafter intracranieller Drucksteigerung, und ist in andern Fällen vorhanden, ohne zu Stauungspapille zu führen.

Dass überhaupt ein Zusammenhang zwischen Stauungspapille und Gehirntumoren besteht, ist wohl als unzweifelhaft anzuerkennen, aber einestheils kann diese eigenthümliche Neuritisform vorkommen unabhängig von Gehirntumoren, in Folge orbitaler oder intracranieller Processe, andererseits fehlt sie in der Mehrzahl der Fälle von Gehirntumoren.

Lebert*) wenigstens fand in 90 Fällen von Gehirntumoren, welche für die Analyse der klinischen Symptome bearbeitet werden konnten, nur 20mal Amaurose; und wenn freilich auch Stauungspapille bestehen kann, ohne gerade Amaurose zu bedingen, so kommen doch auch andererseits bei Gehirntumoren Fälle von Erblindung ohne Stauungspapille vor, und zwar theils durch Formen von Neuritis, welche ohne wesentliche Anschwellung des Sehnervenendes verlaufen, theils durch Processe von Sehnervenatrophie.

Es kann durch Gehirntumoren eine Compression der Sehnerven stattfinden, es kann aber auch wie Ludwig Türck**) nachgewiesen hat, ein durch Tumoren, oder sonst wie, bedingter Hydrocephalus ventriculorum dadurch zur Erblindung führen, dass der durch den flüssigen Inhalt der Ventrikel hinabgedrückte Boden der dritten Kammer, das Chiasma comprimirt.

Man findet in solchen Fällen an der Gehirnbasis eine blasige Hervortreibung des Tuber cinereum, die Innenflächen der Sehhügel sind weiter als im Normalzustand von einander entfernt, dadurch auch die Grosshirnschenkel mehr divergirend, und die an ihrer unteren Fläche befestigten Sehstreifen gezerrt, das Chiasma etwas abgeplattet. In drei solchen Fällen von sehr bedeutender Hydrocephalie in Folge von Krebs des kleinen Gehirns in welchem der Tod 7 bis 10 Monate nach dem Eintritt der später bis zur Amaurose gediehenen Amblyopie erfolgt war, fand Türck im Chiasma eine grosse Anzahl von Körnchenzellen und Fettkügelchen, welche sich bis in die Sehnerven, und in einem Fall bis in die Retina hineinerstreckten.

Unter dem Namen der retrobulbaeren Neuritis, fasst v. Graefe***) eine klinisch sehr wichtige Gruppe von plötzlich eintretenden Erblindungen zusammen. Nach Allgemeinkrankheiten verschiedener Art. — v. Graefe führt Masern, fieberhafte gastrische Catarrhe und Anginen an, zuweilen aber ohne nennenswerthe Gesundheitsstörungen — verdunkelt sich das Gesichtsfeld, mit oder ohne subjective Licht- und Farbenempfindungen, und es kommt in einigen

*) Virébows Archiv III. pg. 463.

**) Zeitschrift der Gesellschaft der Aerzte zu Wien. 1852. Band 2 pg. 299

***) Arch. f. Ophth. XII. 2. pg. 114.

Stunden oder in wenigen Tagen zur völligen, meistens beiderseitigen Erblindung. Die Pupille wird gewöhnlich auffallend weit, vollkommen starr auf Licht, und behält nur eine schwache Beweglichkeit bei den Augendrehungen und Accommodationsimpulsen.

Ophthalmoscopisch zeigen sich unleugbare aber nicht sehr hervorragende, und auffallend rasch transitorische Veränderungen am Sehnerven; derselbe erscheint durch eine feine diffuse Trübung leicht angehaucht, ebenso das anstossende Netzthautbereich; das Niveau ist aber kaum erhaben, oder nur in ganz leichtem Grade, und nur während weniger Tage; die Arterien sind verschmälert, die Venen überfüllt und geschlängelt. Diese geringen ophthalmoscopischen Veränderungen stehen in gar keinem Verhältniss zu der erheblichen Störung oder völligen Aufhebung des Sehvermögens, und es muss daher diese letztere abhängig sein von Veränderungen, welche sich unserer Wahrnehmung entziehen.

Die Voraussetzung v. Graefe's, dass in solchen Fällen die hauptsächlichsten Veränderungen im Sehnerventamm hinter dem Bulbus vor sich gehen, erscheint demnach in hohem Grade wahrscheinlich.

Der Regel nach tritt die Krankheit beiderseitig auf, indessen auch Fäll. von einseitiger Affection kommen vor.

Wegen der Seltenheit gerade des einseitigen Vorkommens, und zur Erläuterung der diagnostischen Schwierigkeiten, welche solche Fälle mit sich bringen können, erlaube ich mir nachfolgende Krankengeschichte im Auszug mitzutheilen.*)

Ein junger Mann von 27 Jahren früher gesund (bis auf eine vor 8 Jahren einmal vorhanden gewesene Hämoptyse) fühlte am 13. Nov. 1865 Vormittags beim Ankleiden plötzlich sein linkes Auge geblendet; sofort trat Verdunklung des Gesichtsfeldes, und innerhalb 15 Minuten vollständige Erblindung ein. Das plötzliche Auftreten der Sehstörung kann nicht bezweifelt werden, denn Patient, ein völlig durchgebildeter Mediciner, war zur Selbstbeobachtung vollkommen befähigt und hatte während der vorhergegangenen Tage gerade das erkrankte Auge zum Microscopiren benutzt.

Um 12 Uhr Mittags fand Dr. Sands die brechenden Medien klar, die arteria centralis sehr schmal, ihre Aeste auf der Retina kaum wahrzunehmen, die Venen kaum schwächer gefüllt als normal. Der Sehnerv auffallend blass und anämisch, sehr deutlich mit dem des andern Auges contrastirend. Im Centrum der macula lutea ein runder, dunkelrother, scharf begrenzter Fleck etwa $\frac{1}{3}$ so gross als der Sehnervendurchmesser; zwischen Sehnerv und macula lutea ein zweiter

*) Sands: A case of sudden monocular amaurosis. New-York 1866.

dunkelrother Fleck, ähnlich dem eben genannten aber fast doppelt so gross und von unregelmässig horizontal-ovaler Form. Die Pupille weiter als die des linken Auges bei Verschluss des letzteren erheblich dilatirt, auf Licht nicht reagirend. Lichtempfindung auf die Wahrnehmung concentrirten Lampenlichtes beschränkt.

Es war gewiss natürlich, unter diesen Verhältnissen zuerst an Embolie der arteria centralis retinae zu denken, doch wurde diese Vermuthung durch den weiteren Verlauf der Krankheit bald widerlegt. Schon am Abend desselben Tages zeigten sich bei einer von Dr. Sands zugleich mit mir angestellten Untersuchung die Retinalarterien normal gefüllt, die Venen etwas geschwellt, die Retina grau getrübt, besonders rings um die macula lutea; die oben erwähnten rothen Flecke unverändert.

Das Sehvermögen hatte sich unterdessen so weit gehoben, dass Finger in 2' Entfernung excentrisch gezählt wurden; das Gesichtsfeld zeigte verschiedene Defecte, unter andern auch ein centrales Scotom.

Im Verlauf der nächsten Tage nahm die Retinaltrübung, besonders in der Gegend der macula lutea noch zu, aber schon am 21. Nov. war ihre Durchsichtigkeit nahezu wieder hergestellt; dagegen machte sich nun eine Schwellung, Trübung und Verfärbung des Sehnerven mit Verlöschung seiner Conturen bemerklich.

Anfang December fingen auch die neuritischen Veränderungen an sich zurückzubilden, und in einem Zustand von Atrophie überzugehen; in Zeit von einigen Monaten wurde der Sehnerv sehnig weiss ohne merkliche Vertiefung.

Das centrale Scotom bestand fort, das excentrische Sehen erschien von normaler Schärfe.

Es kann wohl kaum daran gezweifelt werden, dass die in der zweiten Woche der Krankheit ophthalmoscopisch sichtbare Sehnervenaffectio ursprünglich als retrolbulbäre Neuritis aufgetreten war.

Die plötzliche Erblindung mit der gleichzeitigen, ophthalmoscopisch constatirten Ischämie der Retina, würde sich erklären durch die Annahme, dass durch Schwellung des Sehnerven, die arteria ophthalmica im foramen opticum comprimirt wurde; in Zeit von einigen Stunden hatte sich der Collateralkreislauf entwickelt und die Retinalarterien ihre normale Füllung wieder erreicht. Auch der ophthalmoscopische Befund zeigt ganz den von v. Graefe angegebenen Character wenig intensiver und schnell vorübergehender Veränderungen, welche mit der erheblichen Sehstörung nicht in Uebereinstimmung stehen.

Die Vermuthung v. Graefes, dass einige als *Ischaemia retinae* bezeichnete Fälle ebenfalls zur retrobulbären Neuritis zu rechnen seien, hat viel für sich. Die unter dieser Bezeichnung beschriebenen drei Fälle*) characterisiren sich durch schnelle beiderseitige Erblindung ohne wesentliche andere Veränderungen als Verdünnung der Retinalarterien. In einem dieser Fälle zeigte sich eine starke Schlängelung und Ueberfüllung der Venen, in den beiden andern war keine Hyperämie der Venen vorhanden.

Da es sich in diesen Fällen nicht um eine absolute Unterbrechung, sondern nur um Beschränkung der Blutzufuhr handeln kann, so ist nicht abzusehen, wie daraus eine völlige Aufhebung der Netzhautfunction abzuleiten sei, um so weniger da v. Graefe bei den eminentesten Graden der Ischaemie, wie sie im asphyctischen Stadium der Cholera auftreten, die Sehschärfe kaum herabgesetzt fand.

Ist es dagegen nachgewiesen, dass eine doppelseitige retrobulbäre Neuritis vorkommt, welche in Zeit einiger Stunden oder weniger Tage die Lichtempfindung aufhebt, und sich am intraocularen Sehnervenende nur durch schwache und schnell vorübergehende Veränderungen abspiegelt, so hat es nichts auffallendes, wenn in einzelnen Fällen Veränderungen des Sehnerven oder der Retina gar nicht zur Beobachtung kamen, weil dieselben entweder schon vorübergegangen waren (zwei dieser Fälle kamen erst nach dem 6., einer am 4. Tag zur Untersuchung) oder sich überhaupt nicht in wahrnehmbarer Weise entwickelt hatten.

Jedenfalls muss man die Möglichkeit gelten lassen, dass die als *Ischaemia retinae* beschriebenen Fälle eigentlich zur retrobulbären Neuritis gehören; von einem von Heddaeus**) als Ischaemie beschriebenen Fall von atrophischer Degeneration des Sehnerven mit Verengerung der Retinalarterien kann man dies mit grosser Wahrscheinlichkeit annehmen.

Ausser diesen acuten Formen retrobulbärer Neuritis kommen andere vor, welche einen chronischen Verlauf nehmen. Das intraoculare Sehnervenende erscheint getrübt, weisslich verfärbt, manchmal auch in geringem Grade geschwellt: die Trübung überschreitet gewöhnlich den Rand des Sehnerven, so dass die Begrenzungslinien desselben verwaschen erscheinen, die Retina bleibt unverändert. Ihre grossen Arterien sind gewöhnlich verengt, die Venen

*) Einer von Alfr. Graefe. (Arch. f. Ophth. VIII. 1. pg. 143.) Zwei von Rothmund (Klin. Monatsbl. 1866. pg. 106.)

**) Klin. Monatsbl. 1865. pg. 285.

nicht oder nur in geringem Grade erweitert. Die Sehstörungen fallen wie bei allen diesen Processen verschieden aus, sie können sich auf eine mässige Herabsetzung der centralen Sehschärfe beschränken oder fast völlige Erblindung mit grossen Gesichtsfelddefecten bedingen. Diese chronische Form der Neuritis bildet den Uebergang zu den im nächsten Abschnitt zu besprechenden atrophischen Degenerationen des Sehnerven.

Die Prognose der Neuroretinitis und Neuritis ist im allgemeinen ungünstig; es kommen allerdings Fälle von völliger Wiederherstellung des Sehvermögens vor, und selbst völlige Erblindung kann wieder rückgängig werden, doch lassen sich die Bedingungen, unter welchen ein so günstiger Ausgang gehofft werden darf, nicht angeben. Es ist ausserdem zu berücksichtigen, dass zu Grunde liegende intracranelle Processe häufig an sich eine ungünstige Prognose geben.

Die Therapie findet daher auch kein ergiebiges Feld. Durchschnitlich empfiehlt sich eine ableitende Behandlung, Blutentziehungen an den Schläfen oder hinter den Ohren, Haarseil in den Nacken u. s. w., ferner die Anwendung von Mercurialpräparaten oder Jodkalium, sofern nicht durch die aetiologischen Momente besondere Indicationen geboten werden. Alfred Graefe sah in dem als Ischaemia retinae beschriebenen Fall Wiederherstellung des Sehvermögens nach der Iridectomie auf beiden Augen; Rothmund wendete in seinen oben erwähnten Fällen Paracentese der vordern Kammer an, ebenfalls mit günstigem Erfolg. Die Zahl dieser Fälle ist indessen zu klein, als dass mit Sicherheit therapeutische Schlüsse daraus abgeleitet werden könnten, da bei Neuritis, auch nach längere Zeit dauernder Erblindung, eine spontane Wiederherstellung des Sehvermögens beobachtet wurde.

Anatomische Befunde bei Neuritis, welche sich auf die Betheiligung der Nervenstämme beziehen, liegen in hinreichender Menge vor, um wenigstens zu beweisen, dass diese ophthalmoscopisch nicht sichtbaren Veränderungen eine sehr wichtige Rolle beim Zustandekommen der intraocularen Veränderungen spielen.

Türck*) constatirte Entzündungsprocesse des Sehnerven bei verschiedenen Gehirnerkrankungen. Stellwag**) schildert die anatomischen Veränderungen bei Neuritis, und theilt ausserdem einige

*) Zeitschrift der Gesellschaft der Aerzte zu Wien. B. V. 2. pg. 582. B. VIII. 2. pg. 299. B. IX. 2. pg. 214.

**) Ophthalmologie B. II. pg. 564. und 620

Alle mit, in welchen eine hydropische Anschwellung der Sehnerven innerhalb der Schädelhöhle als Erblindungsursache auftrat.

Horner*) beschreibt einen Fall von Auftreibung des zwischen innerer und äusserer Sehnervenscheide gelegenen Raumes, durch entzündliche Veränderung des dort befindlichen Zwischengewebes, in Folge von Caries an der Basis cranii. Auch im intraocularen Sehnervenende war, wie in allen noch anzuführenden Fällen, eine deutliche Neuritis vorhanden.

Manz**) fand in einem Fall von tuberculöser Meningitis eine ansehnliche Verdickung bedingt durch einen serösen Erguss zwischen die Sehnervenscheiden.

Virchow***) constatirte bei einem Fall von basilarer Meningitis in der ganzen Länge des Opticus eine ausserordentlich starke schwielige Verdickung des Neurilems und eine cystoide oder blasige Ablösung desselben von der eigentlichen Opticusfläche. Ausser dieser „Perineuritis“ ergaben sich die Veränderungen einer ausgebreiteten „interstitiellen Neuritis“ in der ganzen Länge der Opticusstämme, deren Neurilem voll von Kern- und Zellenmassen junger Beschaffenheit gefunden wurde.

Hulke†) berichtet über einen Fall von „Stauungspapille,“ welcher sich bei einer ausgedehnten syphilitischen Hirnerkrankung entwickelt hatte, und macht besonders darauf aufmerksam, dass im intracranialen und orbitalen Verlauf des Opticus eine deutliche entzündliche Schwellung vorhanden war. v. Graefe glaubte nämlich, dass diese sogenannte Neuritis descendens sich durch ein ophthalmoscopisches Bild zu erkennen gebe, bei welchem Schwellung und Röthung des Sehnerven mässiger, die Gewebstrübung aber intensiver ausfällt, und sich auch weiter in die benachbarte Netzhaut fortpflanzt. Bei der Stauungspapille dagegen sollten die Veränderungen auf das intraoculare Sehnervenende sich beschränken, und den extraocularen Stamm intact lassen.

In der Regel freilich hatte man, wenn es darauf ankam den Zusammenhang zwischen intracranialen Erkrankungen und Neuroretinitis zu erklären, sich damit begnügt die Opticusstämme für unverändert zu halten, wenn sie mit blossen Augen keine Abnormitäten erkennen liessen. Indessen ein äusserlich normales Verhalten der Sehnerven genügt wie Leber††) nachgewiesen hat durchaus nicht, um selbst

*) Klin. Monatsbl. 1863. pg. 75.

**) ibid. 1865. pg. 283.

***) Arch. f. Ophth. XII. 2. pg. 118.

†) Ophth. Hosp. Rep. 1868. Vol. VI. pg. 100.

††) Arch. f. Ophth. XIV. 2 pg. 333.

erhebliche pathologische Veränderungen derselben auszuschliessen. Die Veränderungen, welche in solchen Fällen durch die microscopische Untersuchung constatirt wurden, sind interstitielle Neuritis und Perineuritis, fettige Degeneration der Nervenfaserbündel, und Einlagerung von Körnchenzellen mit gleichzeitiger Atrophie der Nervenfasern. Niemals wurden bei ophthalmoscopisch diagnosticirter Neuritis im scheinbar normalen Sehnervenstamme feinere Veränderungen der einen oder andern Art vermisst.

Die intraocularen anatomischen Veränderungen unterscheiden sich nicht wesentlich von denen der Retinitis. Geringere Schwellungen des Sehnervenendes zeigen sich bedingt durch ödematöse Durchtränkung desselben und hypertrophische Entwicklung der Nervenfasern.

Erhebliche Schwellungen werden veranlasst durch Wucherungen der Bindegewebelemente. Die lamina cribrosa schwillt an, wird nach vorn convex und drängt sich über die Innenfläche der Sclera in die Höhe, oder ihr Gewebe erscheint so vollständig auseinander gedrängt, dass sie weder nach dem Sehnerven noch nach der Retina hin eine Abgrenzung erkennen lässt. Durch diese Schwellung und Hypertrophie der bindegewebigen Elemente wird das intraoculare Sehnervenende nicht nur höher, sondern auch breiter, und überragt nach allen Seiten hin das foramen Choroideae.

Fig. 41 zeigt eine bedeutende Schwellung des intraocularen Seh-

Fig. 41



nervenendes und der lamina cribrosa in einem Fall von Retinitis durch Morbus Brigthii. Die Centralgefässe der Retina, welche durch die Schwellung mit nach vorn gedrängt wurden, haben durch ihren

elastischen Gegenzug eine Vertiefung im vorderen Niveau des geschwellten Sehnerven veranlasst.

Die lamina cribrosa erhebt sich beiderseits neben den Gefässen über das Niveau der Choroidea und ist nach vorn convex. Die aus dem Opticus durch sie hindurch in die Retina verlaufenden Faserzüge sind trotzdem noch kenntlich. Das intraoculare Sehnervenende ist beträchtlich geschwollen, und nach allen Seiten hin vergrössert; nicht nur nach vorn in den Glaskörper hineinragend, sondern auch in seitlicher Richtung verbreitert. Die äussern Schichten der Retina sind daher bis nach e zur Seite gedrängt. Bedenkt man, dass bei Lebzeiten die Retina der Choroidea anlag (der im Präparat vorhandene Abstand zwischen beiden ist ein unvermeidliches Kunstproduct) so ergibt sich eine sehr erhebliche Schwellung des intraocularen Sehnervenendes.

Ein ganz ähnliches Bild zeichnet auch Saemisch*) bei einem Fall von Neuroretinitis in Folge eines Gehirntumor.

Die meisten Fälle erheblicher intraocularer Sehnervenschwellung zeigten bei der anatomischen Untersuchung unzweifelhaft entzündliche Veränderungen, auch in der angrenzenden Retina liess sich häufig eine hypertrophische Entwicklung des Bindegewebsgerüsts in den inneren sowohl als in den äussern Schichten nachweisen. Oft ist auch die Adventitialschicht der Gefässe abnorm stark entwickelt. Die Nervenfasern zeigen häufig, sowohl in der Retina als auf der Oberfläche des Nerven, theils die oben erwähnten ganglioformen Anschwellungen theils eine einfache hypertrophische Verdickung. In Fällen, welche zur Erblindung führen, scheint Atrophie der Ganglienzellen und Nervenfasern nicht auszubleiben. Das Auftreten kleiner, runder, völlig homogener Körper, durchschnittlich etwas grösser als Blutkörperchen, in der Nervenfaserschicht, welches ich**) in einem Fall beobachtete, wird von Blessig***) bestätigt.

Auch für jene seltenen Fälle, in welchen bei hochgradiger intraocularer Sehnervenschwellung ein vollkommen gutes Sehvermögen erhalten bleibt, besitzen wir einen anatomischen Befund, indem Iwanoff†) Gelegenheit hatte einen solchen Fall von sogenannter „Stauungspapille“ anatomisch zu untersuchen. Die auffallendste Erscheinung bei der microscopischen Untersuchung war eine starke Hyperämie sämmtlicher Gefässe und eine unverhältnissmässige Erweiterung der Capillaren, so dass die Hauptmasse der Papille von Gefässen

*) Beiträge zur Anatomie des Auges 1862. Taf. III. Fig. 2.

**) Arch. f. Ophth. VII. 2. pg. 63.

***) Petersburger med. Zeitung 1866. pg. 76.

†) Klin. Monatsbl. f. Augenh. 1868. pg. 421.

gebildet wurde, und gleichsam eine Telangiectasie derselben darstellte. In Folge der serösen Durchtränkung war das Bindegewebe leicht hypertrophisch, die Nervenfasern hatten gar nicht gelitten; keine Spur von zelliger Neubildung; in der Retina, ausser einer Hyperämie keine Veränderung. Aus Mauthners*) Mittheilungen, welche sich offenbar auf denselben Fall beziehen, ergibt sich ausserdem, dass in dem Stücke des Opticusstammes, welches noch am Bulbus hing, Zeichen interstitieller Neuritis, bestehend in Wucherung des bindegewebigen Gerüsts vorhanden waren.

Embolie der arteria centralis retinae.

Embolie der art. centralis retinae als Ursache plötzlicher Erblindung, wurde zuerst von v. Graefe**) beobachtet. Der ophthalmoscopische Befund bei der ersten Vorstellung des Patienten, etwa eine Woche nach der Erblindung war im Wesentlichen folgender: Die brechenden Medien klar, der Sehnerv ganz bleich, aber nicht opak wie bei Atrophie, sondern normal durchscheinend; sämtliche Gefässstämme innerhalb des Sehnervquerschnitts auf ein Minimum reducirt. Die Hauptarterienstämme erschienen auch auf der Netzhaut als ganz schmale Linien, deren Aeste in entsprechender Weise immer feiner und feiner wurden. Auch die Venen waren in allen Punkten dünner als normal, aber ihre Füllung stieg gegen den Aequator bulbi hin. Nach einigen Tagen wurde in den Netzhautvenen eine ganz eigenthümliche Circulationserscheinung beobachtet. Es zeigte sich zunächst eine grosse Ungleichmässigkeit in der Füllung der Vene in der Art, dass verhältnissmässig gefüllte und völlig blutleere Strecken wechselten. Wurde die Aufmerksamkeit auf die einzelnen Partien schärfer fixirt, so gewahrte man eine vollkommen arhythmische Bewegung der im Gefässrohr enthaltenen Blutcylinder, welche bald stossweise nach dem Opticus vorrückten, bald wiederum vollkommen stillstanden.

Gegen Ende der zweiten Woche fing die Retina in der Gegend der macula lutea an sich zu trüben, es entwickelte sich eine opake grau-weiße Infiltration, welche sich bis an die temporale Sehnervengrenze erstreckte, und an der Peripherie ziemlich unmerklich in die gesunde Nachbarschaft überging.

Das Centrum der macula lutea, die nächste Umgebung der fovea

*) Lehrbuch der Ophthalmoscopie pg. 293.

**) Arch. f. Ophth. B. V. 1. pg. 136.

centralis, trat inmitten der genannten Infiltration als ein intensiv kirschrother Fleck (ungefähr $\frac{1}{4}$ so gross als der Sehnervendurchmesser) hervor.

Das Colorit dieses Fleckes war so lebhaft, dass zunächst an das Vorhandensein einer Blutung gedacht wurde. Doch schien es richtiger diesen Farbeffect als ein Contrastphänomen aufzufassen; während die angrenzenden stark infiltrirten Netzhautregionen, durch ihre Opacität die Choroidea verhüllten, blieb die nächste Umgebung der fovea centralis von der Infiltration frei und liess die Choroidea deutlicher hindurchschimmern. Im Verlauf von 2 bis 3 Wochen ging die Infiltration zurück, und damit verlor auch die macula lutea ihr intensives kirschrothes Colorit und ging unmerklich in eine lichtbräunliche Färbung über, welche sich nicht mehr erheblich von der Färbung der angrenzenden Theile unterschied. Das Auge war und blieb bis auf einen geringen Lichtschein erblindet; allmählig entwickelte sich Atrophie des Sehnerven.

Die Untersuchung des Herzens ergab mit Sicherheit eine Stenose der Aortenklappen, wahrscheinlich in Zusammenhang mit einer noch nicht abgelaufenen Endocarditis.

Etwa $1\frac{1}{2}$ Jahr später unterlag Patient seinem Herzleiden und durch die freundliche Vermittlung des behandelnden Arztes gelang es mir in Besitz des erblindeten Auges zu kommen. Die anatomische Untersuchung bestätigte die Diagnose vollkommen. Die arteria centralis retinae zeigte sich in der Höhe der lamina cribrosa durch einen Embolus vollständig obturirt. Derselbe hatte sich bis in die Gegend der lamina cribrosa durch die Arterie durchgedrängt, hier aber, wo kein Raum zu schaffen ist, war er aufgehalten worden. Vor dem Embolus (d. h. nach dem Herzen zu) zeigte sich die Arterie durch einen Thrombus ausgefüllt.

Atrophie der Retina an der Eintrittsstelle des Sehnerven war mit Deutlichkeit nachzuweisen; die lamina cribrosa zeigte sich hier nur noch mit einem atrophischen Gewebsrest überdeckt.*)

Seit dieser ersten Publication v. Graefe's sind eine ganze Reihe von Fällen als Embolie der arteria centralis beschrieben worden, ja man scheint eine Zeit lang geneigt gewesen zu sein, alle Fälle von plötzlicher einseitiger Erblindung, auch wenn sie erst Jahre lang nachher zur Beobachtung kamen, oder auch Fälle in denen beide

*) Zur Beruhigung für Herrn v. Stellwag, erlaube ich mir zu bemerken, dass die betreffenden Präparate sich noch in meinem Besitz befinden, und dass alle Sachverständigen, welche sie bisher gesehen haben — unter andern hatten noch kurz vor dem Druck dieser Zeilen die Herrn Prof. Virchow und Cohnheim die Freundlichkeit dieselben genau zu untersuchen — sie für völlig beweisend erklären.

Augen nach einander in ähnlicher Weise befallen wurden, hierher zu rechnen, gleichviel ob eine Quelle der Embolie nachgewiesen werden konnte oder nicht. Dem gegenüber ist zu erinnern, dass keine der angeführten Erscheinungen einen pathognomonischen Werth hat.

Plötzliche Erblindung mit auffällender Verdünnung der Arterien kommt auch bei Neuritis und überhaupt unter Umständen vor, welche gar nicht an Embolie denken lassen. Wenn wir uns auch über die Ursachen dieser plötzlichen Circulationshemmungen mit gleichzeitiger Aufhebung des Sehvermögens nicht in allen Fällen Rechenschaft geben können, so ist doch so viel klar, dass man aus diesem Symptom nicht ohne weiteres auf Embolie schliessen kann.

Das eigenthümliche Circulationsphänomen in den Netzhautvenen wurde zuerst von E. v. Jaeger*) bei einem über Nacht erblindeten 72jährigen Manne beobachtet. v. Graefe**) constatirte es, ausser bei Embolie auch noch in einem Falle, in welchem sich innerhalb weniger Tage Erblindung entwickelte, in welchem aber Embolie nicht anzunehmen war, und fand es in exquisitester Weise bei Cholera im asphyctischen Stadium. Diese Erscheinung beruht also lediglich auf einer abgeschwächten *vis a tergo* bei verringerter Anfüllung des Venenrohrs. In allen Fällen von Verengerung der Netzhautarterien ist aber die *vis a tergo* abgeschwächt; ganz aufgehoben ist sie auch bei vollkommener embolischer Verstopfung der arteria centralis retinae nicht, da, wie Leber***) nachgewiesen hat, durch den arteriellen Gefässkranz in der nächsten Nähe des Sehnerven eine Verbindung zwischen dem Netzhautgefässsystem und den Ciliararterien hergestellt wird.

Leider scheint diese Verbindung zur Entwicklung eines genügenden collateralen Kreislaufes nicht auszureichen, vielleicht wegen der Kleinheit der anastomosirenden Gefässe, und weil eine Ausdehnung derselben durch die Unnachgiebigkeit des Scleralgewebes, welches sie durchsetzen müssen, gehindert wird.

Ebenso wenig ist die eigenthümliche Veränderung der *macula lutea* für Embolie charakteristisch, sie kann vorkommen ohne Embolie und wurde in manchen Fällen von Embolie nicht beobachtet.

Auch über die Deutung dieses ophthalmoscopischen Befundes gehen die Ansichten noch auseinander, in sofern als einige Autoren denselben für eine Hämorrhagie erklären.

Allerdings wird in einer Anzahl von Fällen, welche als Embolie beschrieben wurden, das Vorhandensein von Hämorrhagien angegeben; dieselben kamen stets nur in geringer Anzahl, und in beschränkter

*) Ueber Staar und Staaroperation 1853. pg. 104—109.

**) Arch. f. Ophth. XII. 2. pg. 142. und 210.

***) Arch. f. Ophth. XI. 1.

Ausdehnung vor, und occupirten die Sehnervenoberfläche selbst, oder seine nächste Umgebung. besonders in der Richtung nach der macula lutea hin.

Wir müssen uns durch diese Erwägungen zu der Ansicht bestimmen lassen, dass die verhältnissmässig grosse Anzahl von Fällen, welche als Embolie der arteria centralis beschrieben worden sind, doch wohl zum Theil eine andere Auffassung erlauben dürften. Es kommen Fälle von plötzlicher beiderseitiger Erblindung vor, mit einem ophthalmoscopischen Bilde, welches dem der Embolie mindestens sehr nahe steht, und dennoch wird Niemand an eine gleichzeitige embolische Verstopfung beider Centralarterien glauben wollen. Warum sollte nun demselben Symptomencomplex und demselben ophthalmoscopischen Bild, wenn es einseitig auftritt, allemal Embolie zu Grunde liegen?

Stellt sich ein so reines Bild dar, wie in dem von v. Graefe zuerst veröffentlichten und von mir durch die Section bestätigten Falle, beobachtet man ein Stadium, wo jede Infiltration fehlt und nur die Vorgänge der aufgehobenen arteriellen Blutzufuhr hervortreten, ist eine Embolusquelle durch ein Herz- oder Arterienleiden gegeben, so wird man in der Deutung nicht schwanken. Fehlt letztere Herleitung, so wird man bereits zu dem Bedenken veranlasst, ob nicht die Verengerung der Retinalarterien eine consecutive, z. B. durch retrobulbäre Neuritis veranlasste sei. Das Zustandekommen von Hirn-embolien bei völlig gesundem Verhalten der Circulationsorgane ist freilich nachgewiesen, und hat man namentlich Abbröckelungen von Gerinseln im Herzohr als einen hierbei zur Sprache kommenden Quellpunkt statuirt. Ist die Möglichkeit eines analogen Vorganges auch für den Sehnerven zuzugeben, so ist es doch ebenfalls erwiesen, dass Momente ganz anderer Art eine sehr sichtbare Einwirkung auf die Arterien ausüben können.

Embolische Verstopfung einzelner Aeste der arteria centralis retinae wurden zuerst nachgewiesen durch Virchow:*) auch liegen einige ophthalmoscopische Befunde vor, welche dieselbe Deutung erfahren haben.

*) Arch. f. patholog. Anatomie B. X. pg. 181. und Gesammelte Abhandlungen pg. 719.

Atrophische Degeneration des Sehnerven.

Die hierher gehörigen Erkrankungen des Sehnerven manifestiren sich, theils durch Sehstörungen, theils durch gewisse ophthalmoscopische Veränderungen, welche am intraocularen Ende des Nerven sichtbar werden.

Die Sehstörungen werden bei Erörterung der Amblyopien und Amaurosen abzuhandeln sein: die ophthalmoscopischen Veränderungen lassen sich nach v. Graefe**) ganz zweckmässig unter der Bezeichnung der atrophischen Degeneration des Sehnerven zusammenfassen, da sie in der That Folgezustände mannigfaltiger Erkrankungen sind, welche mit partieller oder totaler Atrophie der Sehnervenfasern einhergehen.

Als hauptsächlichste Erscheinung der atrophischen Degeneration ist eine Farbenveränderung zu nennen, welche sich dadurch kundgibt, dass der Sehnerv eine hellere Färbung annimmt.

Gleichzeitig wird entweder das Gewebe opak, so dass die lamina cribrosa gedeckt wird, oder dieselbe bleibt sichtbar, tritt sogar deutlicher hervor als im Normalzustand. Häufig nimmt der Sehnerv eine eigenthümlich bläuliche, seltener eine bläulich-grünliche Färbung an.

Sehr zu empfehlen ist für diese Fälle, so wie überhaupt für alle Netzhaut- und Sehnervenleiden, bei denen es auf den Nachweis geringfügiger Trübungen oder feinerer Farbenveränderungen ankommt, die pg. 108 bereits erwähnte Benutzung von Tageslicht zur ophthalmoscopischen Untersuchung.

Im Centrum des Nerven, oder überhaupt in dem Umfange, in welchem man die lamina cribrosa erkennen kann, sieht man das weissglänzende Bindegewebsnetz derselben von bläulichen Punkten und Strichen, den hindurchtretenden Nervenfaserbündeln ausgefüllt. Man wird also die bläuliche Färbung auf eine Veränderung derselben beziehen dürfen.

Der weisslichen Verfärbung können verschiedene Ursachen zu Grunde liegen.

Zunächst wird durch Atrophie der Nervenfasern die lamina cribrosa in ähnlicher Weise, wie z. B. im Boden einer physiologischen Excavation blossgelegt; wird sie durch eine, die Atrophie der Nervenfasern begleitende Bindegewebsneubildung verdeckt, so verursacht auch dies einen weisslichen Lichtreflex.

Endlich aber kann wie v. Graefe hervorhebt mit Sicherheit an-

*) Klin. Monatsbl. 1865. pg. 131. u. ff.

genommen werden, dass eine Obliteration der zahlreichen feinen Gefässe des Sehnerven die Atrophie der Nervenfasern begleitet, oder auch derselben vorhergehen kann. Bei mangelndem Blutgehalt wird ebenfalls der normale röthliche Farbenton des Sehnerven einer blässeren Färbung weichen müssen.

Die Verfärbung des Sehnerven und das deutlichere Hervortreten der lamina cribrosa machen sich stets in der temporalen Hälfte des Querschnitts am ersten bemerklich und können dort bereits in unzweifelhaft pathologischer Weise entwickelt sein, während die mediale Partie noch ihre normale röthliche Farbe bewahrt. Es steht dieses Verhalten ganz in Einklang damit, dass auch der im Centrum des Nerven normaler Weise sichtbare helle Fleck, so wie die physiologische Excavation, stets die laterale Hälfte einnehmen, während die grössere Masse der Nervenfasern am medialen Rande angehäuft ist. Eine beginnende Atrophie des Nerven wird sich daher auch am ersten auf der temporalen, an Nervenmassen überhaupt ärmeren Hälfte manifestiren.

Die Netzhautgefässe können unverändert bleiben, oder eine mehr oder weniger deutliche Verdünnung erfahren. In manchen Fällen mag dieselbe darin ihren Grund haben, dass entweder gleichzeitige Retinalerkrankung stattfindet, oder darin, dass die arteria centralis retinae in Folge neuritischer Veränderungen, im Sehnerven comprimirt wird, ehe sie die Netzhaut erreicht.

Eine weitere anatomische Consequenz der Atrophie wurde von H. Müller*) nachgewiesen, und als atrophische Excavation bezeichnet.

Im Normalzustand bilden nämlich die Nervenfasern an der Eintrittsstelle eine dicke Lage, welche am Rande des Nerven die Höhe der sämtlichen übrigen Retinalsichten übertrifft. Wird nun der durch das Verschwinden der Nervenfasern gesetzte Substanzverlust, nicht durch Bindegewebsneubildung ersetzt, so nimmt die Eintrittsstelle die Form einer flachen Grube an, deren Boden von der lamina cribrosa gebildet wird.

Fig. 42 zeigt den Sehnervenlängsschnitt eines hierher gehörenden Falles. Das Präparat, von einem hochgradig atrophirten Nerven entnommen, bietet den Anschein einer Excavation; die Reste der Nervenfasern überziehen als eine dünne streifige Masse die lamina cribrosa, und die Centralgefässe (V.r) bilden da wo sie auf die Retina umbiegen, Vorsprünge über das Niveau derselben, weil auch in der Retina die Nervenfaserschicht zu Grunde gegangen ist. Bedenkt man aber, dass

*) Arch. f. Ophth. III. 1. pg. 92.

die Retina in solchen Fällen völlig durchsichtig zu sein pflegt, und dass in dem hier abgebildeten Fall die lamina cribrosa und das sie deckende Gewebe genau im Niveau der Choroidea liegen, so wird es

Fig. 42.



wahrscheinlich, dass die ophthalmoscopische Untersuchung dieses Falles nicht das Bild einer Excavation gegeben haben würde. Allenfalls hätte im aufrechten Bild constatirt werden können, dass die Netzhautgefässe auf der Oberfläche des Sehnerven in einem etwas tieferen Niveau lagen als im Bereich der angrenzenden Retina.

Natürlich werden die Verhältnisse sich anders gestalten, wenn sich Sehnerven-Atrophie bei präexistirender physiologischer Excavation entwickelt. Die letztere kann dabei eine derartige Grösse und Tiefe erreichen, dass sie unbedingt als pathologisch erscheint, und in exquisiten Fällen, gar nicht mehr durch das ophthalmoscopische Bild, sondern nur durch eine, alle übrigen Momente mit berücksichtigende klinische Untersuchung, von Druckexcavationen unterschieden werden kann.

Noch ist zu bemerken, dass in einigen wenigen Fällen von Atrophie des Sehnerven, dunkles Pigment in grösserer oder geringerer Menge auf der Oberfläche desselben ophthalmoscopisch gesehen wurde.*)

Es ist bei dieser Gelegenheit daran zu erinnern, dass auch unter physiologischen Verhältnissen und bei normalem Sehvermögen, als grosse Seltenheit Pigment im Sehnerven gefunden wurde.**)

Die anatomischen Veränderungen, welche den als atrophische Degeneration des Sehnerven bezeichneten Fällen zu Grunde liegen, sind zum Theil schon bei Gelegenheit der Neuritis erwähnt worden.

*) E. v. Jaeger: Ueber Staar und Staaroperationen pg. 103. Fig. XXXI. *Lebensch. Klin. Monatsbl.* 1864. pg. 229. Knapp: *Arch. f. Ophth.* XIV 1. pg. 252.

**) Liebreich: *Atlas der Ophthalmoscopie* Taf. XII. Fig. 3. E. v. Jaeger: *ophthalmoscopischer Handatlas* Taf. XVI. Fig. 76.

In der That ist es vom anatomischen Standpunkt aus ebenso unmöglich wie vom klinischen, retrobulbäre Neuritis und atrophische Processe durch eine scharfe Grenzlinie zu trennen. Es sind daher hier nur diejenigen Veränderungen zu besprechen, welche sowohl vom klinischen, als vom anatomischen Standpunkt aus, zu der atrophischen Degenerationen gerechnet werden.

Nach Virchow*) handelt es sich dabei um Schwund der Nervenfasern und um Veränderungen der Zwischensubstanz die entweder einfach ödematös wird, oder corpora amylacea oder Körnchenzellen in sich entwickelt. Wo die Nervenfasern schwinden, da tritt stets ein graues durchscheinendes Aussehen ein. Dieser Schwund kann stattfinden, ohne dass die Retina dabei wesentlich mitleidet und kann sich zunächst auf kleinere Abschnitte des Nerven beschränken.

Virchow unterscheidet daher zwei Arten von grauer Atrophie oder Degeneration des Sehnerven, eine totale, und eine partielle oder gefleckte, und empfiehlt besonders letztere der Aufmerksamkeit der Ophthalmologen, weil sie nicht selten mit Gehirn oder Rückenmarks-Affectionen zusammen vorkommt. „Insbesondere ist es die gefleckte Atrophie des Rückenmarks, bei der gleichzeitig die gefleckte graue Atrophie des Opticus erscheint und bei der sich die Amaurose so leicht mit Lähmungen und Anaesthesien der Extremitäten verbindet.“

Leber**) macht auf den Vortheil aufmerksam, welchen für den anatomischen Nachweis der Sehnervenatrophie die Goldchloridreaction der Nerven bietet. Das Ausbleiben dieser Reaction an bestimmten Stellen des Opticus lässt auf Atrophie der Fasern schliessen. Uebrigens stimmen die von Leber erhaltenen Resultate im Wesentlichen ganz mit denen Virchow's überein.

Die Atrophie des Sehnerven kann am Chiasma abschneiden, oder sich hinter dasselbe fortsetzen und mit ähnlichen Veränderungen in den Thalami optici und der Vierhügelgegend coincidiren.

Gliom der Retina.

Die Geschwülste, welche Virchow***) als Gliom der Retina bezeichnet, erscheinen macroscopisch als weiche hirnrähnliche Markmassen, und sind in der That identisch mit den Geschwulstformen, welche früher als Encephaloid oder Markschwamm der Netzhaut beschrieben wurden.

*) Arch. f. patholog. Anatomie B. X. pg. 192.

**) Arch. f. Ophth. XIV. 1. pg. 164.

***) Geschwülste II. pg. 151—167.

Die Hauptmasse der Geschwulst bilden nach Virchow ungeheure Anhäufungen von Kernen und Zellen. Erstere stimmen manchmal mit den kleinen, runden, leicht glänzenden Kernen der Körnerschichten überein, andremale sind sie grösser und mehr körnig. Die Zellen sind gleichfalls klein, mit sehr mässigem Zellkörper, der in der Regel eine runde, zuweilen eine mehr unregelmässige, mit feinen Fortsätzen versehene Gestalt hat. Hier und da isoliren sich längere Faserzellen mit sehr langen Fortsätzen, und einem sehr schlanken und kurzen Zellkörper, auch hängen wohl mehrere derselben unter einander zusammen.

Die Entwicklung dieser zelligen Elemente geschieht meistens, wie sich in einem von mir*) untersuchten Fall mit grosser Wahrscheinlichkeit ergab, und später von Hirschberg**) bestätigt wurde in der äussern Körnerschicht. Iwanoff***) hat ferner nachgewiesen, dass auch von den, in der Nervenfaserschicht gelegenen Bindegewebszellen aus, die Entwicklung des Glioms erfolgen kann, und dass ausserdem die zur Gefässadventitia gehörigen Zellen sich daran theiligen können.

Von Intercellularsubstanz nimmt man wenig wahr. Sie erscheint frisch als eine amorphe feinkörnige Masse, die gehärtet eine feine netzförmige Beschaffenheit zeigt. Dazu kommen endlich mässig zahlreiche, aber zum Theil recht weite Gefässe, welche das Gewebe nach allen Richtungen durchziehen. Namentlich wenn die Geschwulst endlich das Auge durchbricht, und eine äussere Wucherung bildet, nehmen jene Gefässe so sehr zu, dass darauf die früher für solche Fälle übliche Bezeichnung des „Blutschwammes“ beruht.

In lange bestehenden Gliomen finden sich manche Zeichen des Zerfalls, namentlich fettige und kalkige Massen. In seltenen Fällen kommen Uebergänge vom Gliom zum Sarcom vor, und werden von Virchow als Gliosarcome bezeichnet.

Den klinischen Verlauf der Gliome hat v. Graefef) mit bekannter Meisterschaft geschildert.

Die erste Entwicklungsperiode kommt selten zur Beobachtung, denn meistens handelt es sich um kleine Kinder, welche die vorhandene Sehstörung nicht angeben, und die Aufmerksamkeit der Eltern wird erst durch den eigenthümlichen Reflex erregt, welchen der Augenhintergrund zurückwirft, und welcher zunächst im Halbdunkel bei erweiterter Pupille auffällt.

*) Arch. f. Ophth. VI. 2. pg. 324.

**) Arch. f. Ophth. XIV. 2. pg. 30.

***) Arch. f. Ophth. XV. 2. pg. 69.

f) Arch. f. Ophth. B. XIV. 2. pg. 108.

Leichter gelingt es das erste Stadium zu beobachten, wenn die Krankheit an etwas älteren Kindern oder gar an Erwachsenen auftritt. Man findet dann bei der ophthalmoscopischen Untersuchung auf der Netzhaut eigenthümliche, meist zahlreiche weisse Flecke von verschiedener Grösse, welche sich durch ihre Opacität, und durch ihre Form und Gruppierung wesentlich von dem unterscheiden, was wir sonst bei Netzhautinfiltrationen der verschiedensten Art beobachten. Diese Flecke liegen stellenweise dicht hinter den Netzhautgefässen, stellenweise durchwachsen sie die Netzhaut bis an ihre innere Fläche, wobei sie jene Gefässfiguren unterbrechen, und schon äusserst früh eine deutliche Erhabenheit zeigen.

An das Auftreten dieser Veränderungen schliesst sich wohl immer bald eine flüssige Netzhautablösung. Es wird dann nebst der Netzhaut auch die von ihr ausgehende Geschwulstmasse nach vorn gedrängt, wodurch der eigenthümliche Reflex der Geschwulst und die Details der anomalen Oberfläche noch deutlicher hervortreten. Bei ophthalmoscopischer, oder noch besser bei focaler Beleuchtung, wird nun die Geschwulst als eine intensiv weisse, bucklige Prominenz sichtbar, oder sie ist, gewöhnlich nur an einzelnen Stellen, mit einer sehr dichten, das Gepräge der Netzhautvascularisation wesentlich verleugnenden Gefässneubildung überzogen. Es wird demnach der Reflex entweder kreideartig leuchtend, oder ins röthlichgelbe spielend, und wenn die vordere Grenzfläche zugleich glatt ist, etwas schillernd. Dieser eigenthümliche, aus der Tiefe eines erblindeten Auges leuchtende Reflex wurde zuerst von Beer unter der Bezeichnung des „amaurotischen Katzenauges“ beschrieben.

Die optischen Bedingungen für das Zustandekommen solcher Reflexe, sind dann gegeben, wenn sich dicht hinter der durchsichtigen Linse, hellgefärbte Massen befinden. Eitermassen oder neugebildete Gewebsschichten im Glaskörper, oder auch secundäre Metamorphosen einer abgelösten Netzhaut, können daher jenen Pupillar-Reflex veranlassen. Am exquisitesten jedoch, stellt er sich bei den Netzhautgliomen dar. Ein intensiv weisser Reflex aus der Augentiefe wird kaum anders, als bei Netzhautgliom beobachtet.

Der Mangel jeder Pigmentirung, welcher diesen Geschwülsten eigenthümlich ist, (abgesehen von etwa aus Hämorrhagien entwickelten Pigmenten), so wie die vollständige Klarheit des Glaskörpers vor der Geschwulst, geben die günstigsten Bedingungen zum Zustandekommen jenes auffallenden hellen Pupillenleuchtens, wie sie bei andern Affectionen kaum vorkommen.

Das stetige Wachsthum der Neubildung, und das Vorrücken der Netzhautablösung, geschehen meist unter einiger Zunahme des intra-

ocularen Druckes. Das Krankheitsbild nimmt einen glaucomatösen Character an, welcher sich durch diffuse Trübung der Cornea, Erweiterung der Pupille, collaterale Hyperämie der in und unter der Conjunctiva verlaufenden grossen Venen, manchmal sogar durch Cataractbildung ausspricht. Die Diagnose stützt sich dann darauf, dass selbst noch bei vorhandener Cataract der leuchtende Reflex aus der Tiefe erkennbar bleibt, so wie darauf, dass an Kindern glaucomatöse Zustände als Primärrübel fast nie vorkommen, sondern meistens nur als Folgeübel anderer Erkrankungen.

Manchmal treten im Verlauf des Glioms intraoculare Entzündungen von ausgeprägt eitrigen Character auf, welche den Ausgang in Atrophia bulbi nehmen. v. Graefe betrachtet als die Ursache dieser eitrigen Choroiditis den oben bereits angedeuteten eigenthümlichen Zerfall der Gliome, bei welchem die Geschwulstmasse mit vielen Herden fettiger und kalkiger Metamorphosen durchsetzt wird, und hierbei in einen ungleichmässigen kernigen und flockigen Brei zerfliesst. Seltener giebt Hornhautvereiterung die Veranlassung der Choroiditis.

Der Verlauf der Krankheit wird durch diese intercurrente Schrumpfung des Auges nicht zum Stillstand gebracht.

Die extraoculare Ausbreitung der Geschwulst geschieht stets durch den Sehnerven, und zwar kann dies schon bei einer erst mässig vorgerückten intraocularen Geschwulstbildung eintreten.

Die ersten Anfänge der Opticusdegeneration sind nur microscopisch nachzuweisen, später entwickelt sich eine Anschwellung der eigentlichen Sehnervensubstanz, während die Scheide sich zuerst nur in einer indifferenten hyperplastischen Weise verdickt. Endlich kann inmitten der orbitalen Geschwulstmasse, der aufgeschwellte oder halb zerfallene Sehnerv völlig unkenntlich werden.

Die weitere Entwicklung der Geschwulst im Auge geschieht meistens durch ein continuirliches Wachsthum, es kann aber auch eine discontinuirliche Entwicklung neuer Geschwulstherde stattfinden.

So z. B. fand sich in einem von Rindfleisch*) beschriebenen Fall, neben einem das ganze innere Auge ausfüllenden Retinalgliom, eine davon völlig getrennte gliomatöse Geschwulstbildung an einer umschriebenen Stelle zwischen Choroidea und Sclera.

Ist das ganze innere Auge ausgefüllt, so erfolgt endlich auch der Durchbruch nach vorn, meistens am Rande der Cornea, oder durch dieselbe, seltener durch die Sclera. Der Luft ausgesetzt nimmt jetzt die Geschwulst ein dunkelrothes Ansehen an, blutet leicht, sondert viel Flüssigkeit ab, und wächst mit grosser Schnelligkeit.

*) Klin. Monatsbl. f. Augenh. 1863. pg. 347.

Der erste Eintritt der Sehnervenerkrankung ist aus den Symptomen äusserst schwer zu erkennen. Da nämlich der Sehnerv mehr in seinem Querschnitt als in seiner Länge zunimmt, so wird dadurch zunächst keine auffällige Vordrängung des Bulbus bedingt, wie es geschieht, wenn gröbere Geschwulstmassen sich im orbitalen Gewebe niederlassen. Ein Zeichen, aus welchem auf eine bereits erfolgte Sehnervendegeneration, mit Streckung oder grösserer Unbiegsamkeit des Nerven geschlossen werden kann, ist nach v. Graefe, ein leichtes Hervordrängen des Auges um 1 bis 2 Mm., und zugleich eine geringe Steifheit bei den Bewegungen, so dass das Auge bei seinen Bewegungen nach allen Richtungen etwas zurückbleibt.

Hierzu kommt, dass beim Gegendruck des Auges gegen den Grund der Orbita sich ein etwas grösserer Widerstand, als am gesunden Auge zeigt, und dass die natürliche Einsenkung zwischen Auge und Orbitalwand verstrichen ist.

Selbstverständlich darf man auch diese Symptome nur erwarten, wenn bereits eine entwickelte Erkrankung des Sehnerven stattfindet. Eine erst beginnende lässt sich nicht nachweisen, aber man wird immerhin Grund haben dieselbe zu fürchten, wenn die Geschwulstbildung im Innern des Auges vorgerückt ist, und schon seit längerer Zeit besteht. Stellen sich später Durchbrüche im Bereich des vorderen Bulbusabschnittes heraus, oder wird der Bulbus durch orbitale Ablagerungen hervorgeedrängt, so ist das Sehnervenleiden sicher längst vorausgegangen.

Ist einmal das orbitale Fettzellgewebe mit ergriffen, so geht die Entwicklung in sehr beschleunigter Weise vor sich, indem multiple Herde die sich hier einsprengen, rasch zu grösseren Geschwulstmassen confluiren. Ebenso pflegen nach vorn durchgebrochene Theile der Geschwulst, sehr rasch an Umfang zuzunehmen, wobei sich ausser dem Geschwulstwachsthum selbst, auch die hämorrhagischen und entzündlichen Infiltrationen betheiligen.

Die knöchernen Wandungen der Orbita bleiben verhältnissmässig lange intact, dagegen gewinnt die Neubildung auf der Bahn des Sehnerven das cavum cranii, zunächst in continuirlicher Fortpflanzung, zuweilen aber, wie es scheint besonders in der späteren Periode, sprungweise vorrückend. Auch in entfernteren Organen, in der Diploe der Schädelknochen, in der Leber, im Ovarium und im retroperitonäalen Gewebe sind Metastasen beobachtet worden.*)

*) Knapp: Die intraocularen Geschwülste 1868. pg. 5. Schiess-Gemuseus: Virchow's Arch. B. 46. Heft 3. Heymann und Fiedler: Arch. f. Ophth. B. XV. 2. pg. 173.

Das Netzhautgliom ist fast ausschliesslich eine Krankheit des Kindesalters und kommt vermuthlich auch angeboren vor. Nur ganz ausnahmsweise entwickelt es sich bei Erwachsenen.

Dass hereditäre Momente mitwirken können, folgt aus mehreren Beobachtungen, welche das mehrfache Vorkommen in einer und derselben Familie beweisen. Auch v. Graefe theilt hiervon zwei Beispiele mit. In dem einen waren von einer grösseren Reihe von Geschwistern (6 oder 7) zwei im kindlichen Lebensalter an Gliom erkrankt. In einem andern Falle waren mehrere Geschwister der Mutter des an Gliom erkrankten Kindes in den ersten Lebensjahren an „Augenkrebs“ zu Grunde gegangen.

Die von einzelnen Autoren aufgestellten Behauptungen über einen entzündlichen Ursprung der Retinalgliome müssen, nach v. Graefe, entschieden als Irrthum bezeichnet werden. Entzündungsprocesse kommen im Verlauf des Glioms vor, nachdem die Geschwulstbildung bereits deutlich entwickelt ist, aber sie geben keinen Anlass zur ersten Entwicklung desselben.

Der Verlauf der Krankheit ist ein ununterbrochen progressiver, und v. Graefe will deshalb die von Mackenzie und andern behaupteten längeren Stillstände nicht zugestehen. Von der ersten Beobachtung der Krankheit an, d. h. von jenem Stadium, wo erst ein sehr geringer Theil des inneren Auges mit Geschwulstmasse gefüllt ist, vergehen meist ein bis drei Jahre bis zu einer nachweisbaren extraocularen Entwicklung.

Auch das Vorkommen einer Rückbildung des Retinalglioms ist nach v. Graefe nicht annehmbar. Die Beobachtungen, welche dafür geltend gemacht werden, beziehen sich meistens nur auf das Eintreten jener Schrumpfung des Auges, deren transitorischer Character jetzt als hinlänglich constatirt zu betrachten ist.

Zu erwähnen ist endlich noch die nicht gar seltene Doppelseitigkeit des Glioms. Meistens wird das zweite Auge erst ergriffen, nachdem die Erkrankung des andern bereits weit entwickelt ist. Es handelt sich dabei, wie durch Sectionen erwiesen ist, nicht etwa um einen Uebergang auf das zweite Auge durch das Chiasma. Man kann diese doppelseitigen Erkrankungen vielleicht zu den Metastasen rechnen, wenn man sich nicht dabei beruhigen will, sie mit den so häufigen Fällen zu parallelisiren, in denen ohne bekannte Ursache die verschiedensten Augenkrankheiten doppelseitig auftreten.

Die Therapie findet keinen dankbaren Boden. Eine möglichst frühzeitige Exstirpation ist jedenfalls indicirt und bietet auch Hoffnung auf Erfolg, wenn die intraoculare Geschwulstbildung noch gering, und der Sehnerv noch völlig intact ist. Ist dagegen die intraoculare

Geschwulstbildung bereits weit entwickelt, und die Erkrankung auf den Sehnerven übergegangen, so scheint durch die Exstirpation der tödtliche Ablauf noch beschleunigt zu werden.

Die ersten Anfänge der Sehnervenentartung lassen sich wie erwähnt nicht diagnosticiren, anzunehmen aber ist das Ergriffensein desselben immer, wenn die Krankheit schon lange gedauert hat, und das ganze Innere des Auges von Geschwulstmassen ausgefüllt ist. v. Graefe giebt deshalb den Rath den Sehnerven in diesen Fällen bei der Exstirpation nicht, wie gewöhnlich mit der Scheere, sondern mit einem Neurotom. möglichst weit hinten in der Orbita abzutragen.

Nach einmal ausgeprägter Sehnervenentartung kommen die örtlichen Recidive in der Orbita meistens schon innerhalb weniger Monate zum Vorschein, aber auch wenn der erreichte Sehnervenquerschnitt sich macroscopisch und microscopisch als vollkommen rein darstellte, wurden mehrfach schon nach Jahresfrist Recidive in der Orbita beobachtet.

Ob durch die periostale Exstirpation des gesammten Inhaltes der Orbita (s. pg. 191) bessere Resultate zu erreichen sein werden, müsste erst durch weitere Erfahrungen festgestellt werden.

G l a u c o m.

Der Begriff der glaucomatösen Krankheiten hat eine feste Gestaltung erst gewonnen, seitdem eine abnorme Steigerung des intraocularen Druckes, als das wesentlichste Merkmal des ganzen Symptomencomplexes aufgefasst wurde. Dass bei Glaucom das Auge eine normwidrige Härte annimmt, war zwar auch den älteren Ophthalmologen schon bekannt, indessen erst durch v. Graefe wurde die fundamentale Wichtigkeit der intraocularen Drucksteigerung in ihrer ganzen Bedeutung gewürdigt.

Während aber v. Graefe an der Auffassung des Glaucom als einer ihrem Wesen nach entzündlichen Krankheit festhielt, welche als „secretorische Choroiditis“ bezeichnet wurde, lieferte Donders den Nachweis, dass erhebliche Steigerung des intraocularen Druckes ihren deletären Einfluss auf das Sehvermögen völlig unabhängig von Entzündung auszuüben vermag.

Donders betrachtet daher die Drucksteigerung an sich als das wesentlichste Moment des Glaucoms, das Hinzutreten der Entzündung als eine, allerdings überwiegend häufige Complication.

Da die intraoculare Drucksteigerung einen sehr hohen Grad erreichen kann, ohne dass irgend welche entzündliche Erscheinungen auftreten, da ferner häufig genug eine nachweisbare Drucksteigerung der Entzündung vorausgeht, so kann, für diese Fälle wenigstens, die Entzündung nicht als Ursache der Drucksteigerung betrachtet werden. Es trägt übrigens auch nicht wesentlich zur Beseitigung der Schwierigkeiten bei, wenn man die Drucksteigerung als die Folge eines entzündlichen Processes auffasst. Keine Augenentzündung, auch nicht acute Choroiditis, bedingt an sich eine wesentliche und anhaltende Steigerung des Binnendruckes, selbst reichliche Ausscheidungen entzündlicher Producte, z. B. bei Netzhaut- oder Glaskörperablösung pflegen keine Drucksteigerung, sondern eine compensirende Resorption der Glaskörperflüssigkeit zu verursachen. Man würde also immer wieder auf die Frage zurückkommen müssen, warum gerade bei

„secretorischer Choroiditis“ eine Drucksteigerung eintritt, und man sieht sich gedrängt zu der Annahme, dass in den entzündlichen Fällen, so gut wie in den nichtentzündlichen, eine Alteration derjenigen physiologischen Gesetze vorliegt, welche die Secretion der Augenflüssigkeiten beherrschen.

Ludwig hatte an der Submaxillardrüse zur Evidenz nachgewiesen, dass eine Thätigkeit der Nerven die Absonderung regulirt, Donders nahm ein ähnliches Verhältniss auch für die Absonderung der Augenflüssigkeiten an, und betrachtete den Trigeminus als denjenigen Nerven, welcher die Secretion beherrsche, da sowohl nach Durchschneidung desselben, als in einigen Fällen von Trigeminuslähmung eine deutliche Spannungsverminderung beobachtet wurde. *)

Auch Grünhagen und Hippel **) fanden bei electrischer Reizung der Trigeminuswurzeln innerhalb der Schädelhöhle eine sofortige sehr bedeutende Steigerung des intraocularen Druckes.

Die primitive Form des Glaucom, das Glaucoma simplex, wird daher nach Donders dargestellt durch diejenigen Fälle, in welchen nur Drucksteigerung aber keine Entzündung nachweisbar ist, während die Fälle in welchen Entzündung die Drucksteigerung complicirt als Glaucoma cum ophthalmia oder als entzündliches Glaucom bezeichnet werden.

Eine scharfe Grenzlinie zwischen beiden Formen kann nicht gezogen werden, da einerseits ein Glaucoma simplex sich jeden Augenblick mit Entzündung compliciren kann, während andererseits entzündliche Fälle von Glaucom allmählig in einen entzündungsfreien Zustand übergehen können.

Glaucoma simplex.

Die sämmtlichen Erscheinungen des glaucoma simplex lassen sich zurückführen auf eine sehr allmählig anwachsende Steigerung des intraocularen Druckes. Anfänglich ist die Drucksteigerung häufig eine so geringe, dass sie dem Tastgefühl entgeht, trotzdem, dass bereits Druckexcavation des Sehnerven vorhanden sein kann. Im späteren Verlauf dagegen, nimmt das Auge eine erhebliche Resistenz, manchmal eine steinerne Härte an.

Die Folgen dieser allmählichen Drucksteigerung zeigen sich zuerst durch eine Formveränderung des Sehnerven. Der intraoculare Druck

*) Arch. f. Ophth. IX. 2. pg. 216. Klin. Monatsbl. f. Augenheilk. 1864. pg. 434.

**) Arch. f. Ophth. XIV. 3. pg. 219. und XV. 1. pg. 265.

wirkt zwar, hydrostatischen Gesetzen nach, gleichmässig auf die sämtlichen Umbüllungshäute des Glaskörpers, indessen die Eintrittsstelle des Sehnerven ist schon deswegen ein schwach construirter Theil, weil die Sclera hier von den Nervenfaserbündeln durchbohrt wird, und es ist daher begreiflich, dass gerade diese Stelle dem wachsenden Druck zuerst nachgiebt.

Der wesentlichste anatomische Character der Druckexcavation besteht darin, dass die lamina cribrosa comprimirt, und hinter das Niveau der inneren Scleralfläche nach rückwärts gedrängt wird, manchmal so weit, dass der Boden der Excavation jenseits des äussern Niveau's der Sclera liegt. Die Eintrittsstelle des Sehnerven wird jetzt also von einer Grube eingenommen, deren Boden die lamina cribrosa, deren Seitenwandung die Sclera bildet, und welche theils von Glaskörper, theils von den Resten des oberhalb der lamina cribrosa gelegenen intraocularen Sehnervenendes ausgefüllt wird.

Fig. 43.



Die Excavation hat manchmal eine kesselförmige Gestalt, welche ihre Erklärung zum Theil in einem präformirten Bau der lamina cribrosa findet. Der die Sclera durchbohrende Theil des Sehnerven ist nämlich öfters nicht einfach cylindrisch, sondern stellenweise seitlich ausgeweitet, so dass der grösste Querschnitt der lamina cribrosa grösser ist, als das foramen Choroideae und hinter dem Niveau derselben liegt. Wird ein so gestalteter Sehnerv excavirt, so muss noth-

*) R. Retina. — Ch. Choroidea. — Vc. Centralgefässe. Die Wandungen der Excavation sind mit den nicht deutlich von einander abgegrenzten Gewebsresten des Sehnervenendes und des Glaskörpers ausgekleidet. Der Grund derselben zeigt eine kleine trichterförmige Vertiefung durch Erweiterung des Centralcanals der Retinalgefässe.

wendiger Weise eine kesselförmige Excavation zu Stande kommen. Ausserdem aber wirkt derselbe Druck, welcher die lamina cribrosa nach hinten drängt, auf die Seitenwandung der Excavation selbst, und wird dazu beitragen, die seitliche Ausbuchtung der Wandungen weiter zu entwickeln.

Die Retinalgefässe werden natürlich gleichzeitig mit den der lamina cribrosa aufliegenden Gewebsresten der Nervenfasern an die Wandungen der Excavation angedrängt, und da sie grösstentheils am medialen Rande des Sehnerven in die Retina übergehen, so steigen sie auch an der medialen Seitenwand der Excavation in die Höhe. Wird bei langdauernden glaucomatösen Processen die Excavation sehr tief, so kann es geschehen, dass auch noch der Gefässcanal im Centrum des Sehnerven auseinander gedrängt wird. Es werden dadurch die Gefässe vollends an die mediale Seitenwand der Excavation angedrängt, und es kann dies in dem Maasse geschehen, dass bei der ophthalmoscopischen Untersuchung der Boden der Excavation ganz gefässlos erscheint.

Im ophthalmoscopischen Bilde der Druckexcavation ist besonders zu beachten der scharfe, im Niveau der Choroida gelegene Rand, und ferner der Boden der Excavation. Letzterer zeigt gewöhnlich die charakteristische Zeichnung der lamina cribrosa, ein helles bindegewebiges Netzwerk mit rundlich-eckigen oder länglichen Maschen, welche von den hindurchtretenden Nervenfaserbündeln ausgefüllt sind, und eine hellgraue Färbung zeigen.

Die Netzhautvenen erfahren da, wo sie über den steilen Rand der Excavation in die Tiefe biegen eine Knickung, welche bei erheblicher Drucksteigerung, besonders wenn dieselbe sich rasch entwickelte, eine Blutstauung zur Folge haben kann. Häufiger, und zwar ebenfalls an den Venen gewöhnlich am auffälligsten, zeigt sich eine andere Veränderung im ophthalmoscopischen Bilde der Retinalgefässe. Dieselben scheinen da, wo sie sich am Rand der Excavation umbiegen, um an der Seitenwandung derselben hinabzusteigen, hakenförmig zu enden, während die im Grunde der Excavation sichtbaren Gefässstücke, da wo sie von dem überhängenden Rand derselben verdeckt werden, scharf abgeschnitten aussehen.

Meistens erscheinen auch diese durch ein nicht sichtbares Mittelglied verbundenen Gefässabschnitte seitlich gegeneinander verschoben. Dieses Verhalten erklärt sich, wenn man bedenkt, dass wir bei der ophthalmoscopischen Untersuchung nicht im Stande sind, die Excavation von verschiedenen Seiten her zu betrachten, sondern dass die Richtungslinien, in welchen das optische Bild der Excavation entworfen

wird, stets durch das Pupillargebiet des untersuchten Auges gehen müssen.

Meistens bleibt die ganze mediale Seitenwand der Excavation unsichtbar, wodurch sich das eben beschriebene Verhalten der Gefässe vollkommen erklärt.

Häufiger ist es möglich die temporale Seitenwand der Excavation in ihrer ganzen Ausdehnung vom Choroidalrand bis zur lamina cribrosa zu übersehen, und den Winkel den sie mit der letzteren bildet deutlich wahrzunehmen.

Man kann an den dort verlaufenden feinen Retinalgefässen die Biegungen verfolgen, welche sie bei den Uebergängen vom Grunde der Excavation an die Seitenwand, und dann von dieser in die Ebene der Retina machen müssen. Die Seitenwand zeigt in solchen Fällen manchmal eine schwach angedeutete hellbräunliche Färbung, wegen des Pigmentgehaltes dieses Theiles der Sclera.

Die Tiefe der Excavation lässt sich berechnen aus der optischen Differenz der Correctionsgläser, welche man gebraucht um im aufrechten Bild erst die Ebene der Retina und dann den Boden der Excavation scharf zu sehen. Im umgekehrten Bild ist die Grösse der parallactischen Verschiebung bei Bewegungen des Convexglases direct abhängig von der Niveaudifferenz; man achte also darauf, dass bei kleinen Bewegungen mit dem Convexglas der ganze Rand der Excavation sich über dem Grunde verschiebt. Macht man die Bewegungen des Convexglases rechtwinklig zum Verlauf eines bestimmten Netzhautgefässes, so sieht man deutlich, dass der in der Ebene der Retina, liegende Theil des Gefässes eine stärkere Verschiebung zeigt, als die im Grunde der Excavation gelegene Fortsetzung. Je ausgiebiger die parallactische Verschiebung ausfällt, um so tiefer ist die Excavation.

Der Rand der Excavation zeigt sich nicht selten von einem schmalen hellen Ring umgeben, welcher, wie ich mich durch anatomische Untersuchung überzeugt habe, seinen Grund in einer complete Atrophie des das innere Sehnervenende umgebenden Choroidalringes hat; ich fand die Choroidea an dieser Stelle in ein sehr dünnes, vollkommen durchsichtiges Häutchen verwandelt, ganz wie bei hochgradiger Atrophie durch Verlängerung der Sehaxe, nur mit dem Unterschiede, dass bei Myopie die vollständig atrophirte Stelle sich an ein ebenfalls, aber nur in geringerem Grade atrophirtes Terrain der Choroidea anschliesst, während der die Excavation umgebende, atrophirte Theil der Choroidea sich scharf gegen ein ganz normales Choroidalgewebe absetzte. Die Ursache dieser Atrophie liegt wahrscheinlich darin, dass manchmal vom Choroidalring aus,

ansehnliche Faserzüge sich in die lamina cribrosa einsenken, welche wenn letztere nach hinten gedrängt wird, die Dehnung auf den Choroidalring übertragen, und dadurch Atrophie desselben einleiten können. Nur selten ist die Form des atrophirten Bereiches nicht ringförmig, sondern nach der Peripherie hin ausgezackt.

Manchmal geschieht es auch, dass ein die Excavation umgebender atrophischer Choroidalring ganz in der Weise ectatisch wird, wie wir es bei Staphyloma posticum sehen. Der excavirte Sehnerv zeigt sich von einer kleinen ringförmigen Sclerectasie umgeben, welche dann natürlich einen Theil des Druckes trägt, der sonst eine schnellere Zerstörung des Sehvermögens herbeigeführt haben würde.

Eine entwickelte Druckexcavation ist nun allerdings bei nur einiger Uebung in der ophthalmoscopischen Untersuchung kaum zu verkennen, und doch können unter Umständen ziemlich erhebliche diagnostische Schwierigkeiten vorliegen, da Uebergangsformen, sowohl nach der physiologischen, als nach der atrophischen Excavation hin vorkommen.

Die physiologische Excavation ist in ihrer typischen Form nicht minder charakteristisch als die glaucomatöse, einerseits indessen ist es wahrscheinlich, dass im höheren Alter, vielleicht auf Grund seniler Bindegewebsatrophie, eine physiologische Excavation, sowohl vertieft als in ungewöhnlicher Weise verbreitert werden kann, so dass sie nach allen Seiten hin dem Rande des Sehnerven sich annähert. Andererseits geben auch die Schärfe des Randes und der steile Abfall der Excavation, keinen unbedingten diagnostischen Unterschied: denn auch physiologische Excavationen können einen sehr scharfen und steil abfallenden Rand zeigen.

Man wird dagegen das Vorhandensein einer Druckexcavation annehmen dürfen, wenn ein scharfer und steil abfallender Excavationsrand mit dem Rande des Sehnerven, d. h. mit der inneren Nervenscheide zusammenfällt, und zwar auch dann, wenn die Excavation nur noch partiell ist, so dass noch ein Theil des Sehnerven in seiner normalen Ebene liegt.

Die grössten diagnostischen Schwierigkeiten können entstehen, wenn bei präexistirender tiefer physiologischer Excavation sich Atrophie des Sehnerven entwickelt.

Die Excavation wird durch das Zugrundegehen der nervösen Elemente tiefer und breiter, ihr Rand nähert sich der Sehnervengrenze, und das ophthalmoscopische Bild ist kaum von demjenigen zu unterscheiden, welches sich entwickelt, wenn Druckexcavation zu atrophischer Degeneration des Sehnerven Veranlassung giebt.

Auch die übrigen diagnostischen Kennzeichen lassen unter diesen

Umständen nicht selten im Stich. Der Nachweis der vermehrten Spannung des Auges fällt häufig zweifelhaft aus, und sonstige Erscheinungen, welche in Drucksteigerung ihren Grund haben, sind dann auch nicht vorhanden. Spontaner Arterienpuls z. B. kommt vor bei beträchtlicher und rasch entstandener Drucksteigerung; bei Glaucoma simplex pflegt er zu fehlen, und das leichte Zustandekommen dieses Phänomens bei geringem Fingerdruck auf das Auge kann ebenfalls eine zweifelhafte Diagnose nicht entscheiden, weil in dieser Beziehung sehr erhebliche physiologische Differenzen vorkommen. Häufig genügt unter ganz physiologischen Verhältnissen schon ein leises Auflegen des Fingers, um den Arterienpuls hervortreten zu lassen.

Manchmal befreit die functionelle Untersuchung aus diesem Dilemma, da unter diesen Umständen ein in den äussern Gesichtsfeldhälften zuerst auftretender Defect mehr für Sehnervenatrophie spricht. In andern Fällen giebt erst der weitere Krankheitsverlauf Aufschluss über die Natur der Excavation, indem dann entweder die progressive Atrophie oder die Zunahme des intraocularen Druckes deutlich hervortreten.

Anfänglich freilich ist der Nachweis der Spannungsvermehrung oft sehr schwierig. Wir sind hierbei hauptsächlich auf das Tastgefühl angewiesen. Diese Untersuchung geschieht am besten nach Coccins, in der Weise, dass man den Patienten nach oben blicken lässt und nun mit den auf die Sclera unterhalb der Cornea aufgelegten Zeigefingern den Widerstand prüft, den das Auge einem sanften Druck entgegensetzt. Man kann auch den Rand des untern Lids an die Sclera andrücken und die Grösse der dadurch hervorgebrachten Einbiegung abschätzen. In beiden Fällen suchen wir uns zu vergewissern über die Grösse der Kraft, welche nöthig ist, um einen gewissen Eindruck in das Auge hervorzubringen.

Eine genauere Messung dieser Kraft ist die Aufgabe von Instrumenten, welche man als Tonometer bezeichnet, und um deren Construction sich besonders Donders verdient gemacht hat. Gewiss werden dieselben berufen sein, eine wichtige Rolle in der Diagnostik zu spielen, vor der Hand aber ist diese Sache noch zu neu, als dass hier ausführlicher darauf eingegangen werden könnte.

Bowman hat vorgeschlagen die durch das Tastgefühl zu ermittelnde Spannung des Auges mit dem Buchstaben T und die verschiedenen Spannungserhöhungen oder Erniedrigungen mit T_1, T_2, T_3 zu bezeichnen. Die ganze Scala hat natürlich nur die Bedeutung einer Abbeviatur, für welche, so weit es sich wenigstens um Druck-sachen handelt, doch eigentlich kein Bedürfniss vorliegt. Es er-

fordert nur einen sehr geringen Mehraufwand von Raum und Zeit, ist aber dem allgemeinen Verständniss viel zugänglicher, z. B. statt T, steinerne Härte, oder statt + T? zweifelhafte Spannungsvermehrung zu schreiben.

Der Umstand, dass Druckexcavation in Augen vorkommen kann, in welchen durch das Tastgefühl eine Spannungsvermehrung nicht unzweifelhaft hervortritt, kann seine Erklärung darin finden, dass entweder der Druck Schwankungen unterliegt, welche sich durch längere Beobachtung, aber nicht gleich bei der ersten Untersuchung constataren lassen, oder darin, dass der intraocularen Druckhöhe eine gewisse physiologische Breite zukommt, so dass ein und derselbe Druck für das eine Auge noch normal sein kann, während er für das andere bereits eine pathologische Steigerung darstellt. Endlich ist zu bedenken, dass aller Wahrscheinlichkeit nach auch die anatomische Prädisposition der lamina cribrosa grosse individuelle Verschiedenheiten zeigt. Jedenfalls darf man z. B. annehmen, dass bei präexistirender physiologischer Excavation schon eine geringe andauernde Drucksteigerung genügen wird, um derselben die Charaktere einer Druckexcavation zu verleihen. Auch abgesehen davon mag die Widerstandsfähigkeit der lamina cribrosa in verschiedenen Fällen verschieden sein. Ebensogut wie abnorme Nachgiebigkeit scheint auch eine ungewöhnlich starke Resistenz derselben vorzukommen und glaucomatöse Erblindung ohne Excavation bedingen zu können.*)

Entwickelt sich, wie gewöhnlich bei Glaucoma simplex die intraoculare Drucksteigerung nur ganz allmählig, und wird in Folge dessen auch der Sehnerv nur sehr langsam excavirt, so kann die Excavation eine erhebliche Tiefe erreichen ohne Sehstörungen zu machen.

Schliesslich aber kann eine Beeinträchtigung der Nervenfasern doch nicht ausbleiben. Denn gleichzeitig mit der lamina cribrosa werden auch die durch dieselbe hindurchtretenden Nervenfasern comprimirt, ausserdem aber werden dieselben, wenn sie dieser Gefahr entgangen sind, bei ihrem Uebergange in die Retina an den scharfen Rand der Excavation angedrückt. Auf einfach mechanische Weise wird daher der Zusammenhang zwischen Gehirn und Retina unterbrochen. Die Folge davon ist eine allmählige Atrophie der Nervenfasern, welche an der dem Excavationsrand entsprechenden Stelle am auffälligsten erscheint. Hier nämlich, wo die Nervenfaserschicht

*) Fälle dieser Art, welche sich allerdings auf entzündliches Glaucom beziehen, werden erwähnt von Mauthner: Lehrbuch der Ophthalmoscopie pg. 281, und v. Graefe: Arch. f. Ophth. B. XV. 3. pg. 233.

gerade ihre erheblichste Dicke besitzen sollte, zeigt sie sich manchmal auf einen ganz minimalen Durchmesser reducirt.

Excavirte Sehnerven nehmen aus diesem Grunde nicht selten die opak weisse Färbung an, welche der atrophischen Degeneration zukommt. In der Retina erfolgt als regelmässige Consequenz dieses Zustandes eine Atrophie der Nervenfasern und Ganglienzellen, während die übrigen Retinalelemente unverändert bleiben.

In Bezug auf das Sehvermögen macht sich dieser Vorgang durch bemerklich, dass zunächst eine Gesichtsfeldbeschränkung eintritt, welche meist im innern oberen Quadranten beginnt, und von hier aus, sowohl nach der Peripherie, als nach dem Centrum zu ausbreitet. Dieselbe kann dabei allmählig eine concentrische Form annehmen, mit vorwiegender Betheiligung der innern Gesichtsfeldhälfte, so dass, durch gleichzeitige Beschränkung von oben und von unten her, das Gesichtsfeld auf einen schmalen horizontal oder schief gerichteten Streifen reducirt wird, dessen innere Grenze sich dem Fixirpunkt annähert. Nur ausnahmsweise befällt die Beschränkung zuerst die äussere Gesichtsfeldhälfte. Die centrale Sehschärfe erfährt manchmal während längerer Zeit keine grosse Beeinträchtigung, es kann sogar geschehen, dass bei einer hochgradigen concentrischen Gesichtsfeldbeschränkung ein kleines Sehfeld mit ziemlich guter centraler Sehschärfe übrig bleibt. In der Regel aber schiebt sich der Defect allmählig von der inneren Gesichtsfeldhälfte her bis an den Fixirpunkt heran, und damit sind dann hochgradige Sehstörungen gegeben.

Glaucoma simplex kann auf diese Weise zu vollständiger Erblindung führen, ohne dass entzündliche Erscheinungen oder irgend andere Beschwerden als eben der Verlust des Sehvermögens auftreten. Das Auge wird steinhart, der Opticus tief excavirt, die äusserlich sichtbaren Veränderungen, welche beim entzündlichen Glaucom so auffällig sind, fehlen nicht selten vollständig.

Am häufigsten von diesen Symptomen finden sich noch bei Glaucoma simplex eine Verengerung der vorderen Kammer, verringerte Beweglichkeit der Iris, mechanische Hyperämie der vorderen die Sclera perforirenden Venen und Verminderung der Accommodationsbreite. Die letztere veranlasst eine rasche Zunahme der Presbyopie, so dass in kurzen Zeiträumen immer stärkere Brillen zum Lesen nothwendig werden. Zum Theil findet dies seine Erklärung in einer durch Drucksteigerung bedingten Parese des musc. ciliaris, zum Theil aber kann eine Veränderung der Refraction, nämlich das Entstehen von Hypermetropie in Frage kommen, worauf wir weiter unten noch zurückkommen werden. Der Verlauf ist durchschnittlich sehr langsam

und über mehrere Jahre ausgedehnt, nur ganz ausnahmsweise kommt es vor, dass Glaucoma simplex schon im Verlauf einiger Monate zu Erblindung führt. In der Regel werden beide Augen bald nach einander ergriffen.

Glaucoma inflammatorium.

Es sind hierher alle diejenigen Fälle zu rechnen, in deren Verlauf Entzündungs-Erscheinungen auftreten; sie bilden die überwiegende Mehrzahl. Stellt man eine Statistik zusammen lediglich nach dem zufälligen status praesens, mit welchem die Patienten in Behandlung kamen,*) so findet sich Glaucoma simplex etwa mit 30 pCt. vertreten. Richtiger dürfte es sein, nur die durch Glaucom völlig erblindeten Augen zu berücksichtigen; Haffmans**) verzeichnet unter 82 solcher Augen 73 mal Entzündungserscheinungen, also nur etwa 11 pCt. von Glaucoma simplex. Man kann dagegen sicher annehmen, dass weitaus in der Mehrzahl der Fälle Glaucoma simplex den Entzündungserscheinungen vorhergeht, wenn sich dasselbe auch nur durch eine tastbare Spannungsvermehrung documentirt; ja es ist sogar sehr fraglich, ob glaucomatöse Entzündung überhaupt ohne vorgängige Drucksteigerung vorkommt.

Dass die Höhe des Druckes an sich nicht mit Nothwendigkeit Entzündung bedingt, folgt daraus, dass bei Glaucoma simplex das Auge steinhart werden kann ohne Entzündung, wohl aber darf man als wahrscheinlich ansehen, dass eine rasche Drucksteigerung als Entzündungsursache wirken könne. Sehr interessant ist in dieser Beziehung ein von L. Rydel***) mitgetheilter Fall, in welchem eine rasche und sehr erhebliche Drucksteigerung als Vorläufer der heftigsten glaucomatösen Entzündung beobachtet wurde.

Fast sämtliche Erscheinungen, welche der glaucomatösen Entzündung ihren eigenthümlichen Character verleihen, lassen sich beziehen auf den Einfluss einer rasch zunehmenden Drucksteigerung. Schon die pericorneale Injection erhält dadurch ein eigenthümliches Gepräge; es handelt sich nicht nur um eine Hyperämie der dichtgedrängt und radiär zum Hornhautrand verlaufenden feinen arteriellen

*) Becker: Bericht der Wiener Augenklinik 1867. pg. 9. Lucian Rydel: Ueber Glaucom; ibidem pg. 135. Laqueur: Etudes cliniques sur le glaucôme; Annales d'oculistique 1869 Januar u. Februarheft pg. 31.

**) Arch. f. Ophth. Bd. VIII. 2. pg. 145.

***) l. c. pg. 140.

Gefässe, sondern gleichzeitig und in noch höherem Grade ist eine ausgeprägte venöse Hyperämie vorhanden. Die im normalen Augenkam sichtbar, die Cornea umgebenden feinen Venen-Netze und die grösseren Stämmchen, welche zum Theil als perforirende Gefässe aus der Sclera auftauchen, zeigen sich stark und ungleichmässig dilatirt; sie befinden sich in einem Zustande collateraler Ueberfüllung, da durch die plötzliche Drucksteigerung der Abfluss des Blutes aus den *venae vorticosae* erschwert wird.

Aehnliche Vorgänge beobachten wir in den Ciliarnerven. Einer allmählichen Drucksteigerung wissen sie sich zu accommodiren, eine plötzliche Druckvermehrung bewirkt Störungen in den sensibeln sowohl als in den motorischen Fasern.

Es sind hier zunächst die heftigen Ciliarneuralgien zu nennen, welche nicht nur das Auge, sondern hauptsächlich die Supraorbital-Gegend, manchmal die ganze Kopfhälfte einnehmen. Häufig genug sind diese Schmerzen das Symptom, über welches die Patienten sich am lautesten beklagen, und es können dadurch folgenschwere diagnostische Irrthümer herbeigeführt werden. Noch leichter kann die Diagnose auf falsche Wege geleitet werden, wenn gleichzeitig heftiges Erbrechen auftritt, durch welches die Aufmerksamkeit von den Augen ab, und auf die gastrischen Organe hingelenkt wird.

Neben diesen irradiirenden Schmerzen machen sich im Auge selbst Lähmungserscheinungen der sensibeln Nerven bemerklich. Die Cornea verliert zuweilen ihre Sensibilität ganz oder in einzelnen Bezirken, so dass sie sich mit dem Finger oder einem zusammengerollten Papierstreifen ohne alle Reactionerscheinungen berühren lässt. Dass es sich hierbei wirklich um eine durch Druck bedingte Leitungshemmung handelt, beweist die Beobachtung v. Graefes,*) dass unmittelbar nach der Punction der vorderen Kammer sich die Sensibilität der Cornea wiederherstellen kann.

Die Lähmung der motorischen Fasern der Ciliarnerven tritt zu Tage durch Erweiterung und Starrheit der Pupille und Beschränkung der Accommodationsbreite. Besonders die Erweiterung der Pupille ist ein sehr wesentliches diagnostisches Kennzeichen des entzündlichen Glaucoms. Keine andere Augenentzündung giebt Veranlassung zu einer so auffallenden spontanen Erweiterung der Pupille.

Auch in der Verengerung der vorderen Kammer spricht sich die rasche Progression der Drucksteigerung aus, welche das entzündliche Glaucom characterisirt. Während bei Glaucoma simplex sich ein allmählicher Ausgleich zwischen dem Druck im Glaskörperaum und

*) Arch. f. Ophth. 1. 2. pg. 305.

in der vorderen Kammer herstellt, wird beim entzündlichen Glaucom das Linsensystem nebst der Iris nach vorn gedrängt und die vordere Kammer dadurch erheblich verengert.

Gleichzeitig entwickeln sich Trübungen der brechenden Medien. Die Cornea wird getrübt und zeigt eine durch zahlreiche kleine Unebenheiten rauhe Oberfläche. Die häufig wiederholte Angabe einer Trübung des humor aqueus ist dagegen zweifelhaft. Ist einmal die Cornea getrübt, so ist es kaum möglich, sich ein Urtheil darüber zu bilden, ob auch im humor aqueus diffuse Trübung vorhanden ist oder nicht. Auch fand Coccinus*) das bei der Paracentese in einem Uhr-glas aufgefangene Kammerwasser zwar nicht selten gelblich gefärbt, aber nicht getrübt.

Der Glaskörper dagegen zeigt häufig, wenn man ihn bei noch unveränderter Cornea untersuchen kann, eine feine diffuse Trübung, welche eine auffallende Wandelbarkeit zeigt, so dass sie in Zeit weniger Stunden oder Tage in merkbarer Weise zu- oder abnehmen kann.

Ist der Augenhintergrund überhaupt sichtbar, so beobachtet man während der Entzündungsanfälle, mag nun Druckexcavation bereits zu Stande gekommen sein oder noch fehlen, nicht selten spontanen Arterienpuls, derselbe pflegt übrigens ebenfalls in Zeit von wenigen Stunden bald zu verschwinden, bald wieder aufzutauchen.

Die Sehstörungen sind bedingt, theils durch die intraoculare Drucksteigerung an sich, mag dieselbe nun die Sehnervenfaser in der Retina selbst oder in der lamina cribrosa lähmen, theils durch die Trübung der brechenden Medien. Endlich kann die Störung der Netzhautcirculation noch in Frage kommen, da Donders nachgewiesen hat, dass gleichzeitig mit dem Arterienpuls, wenn man ihn an einem normalen Auge durch Fingerdruck auf die äussere Seite des Augapfels provocirt, stets eine Verdunklung des Gesichtsfeldes eintritt.

Alle diese Ursachen zusammen können bewirken, dass bei glaucomatöser Entzündung, welche einsetzt, ohne dass Druckexcavation bereits existirte, die Herabsetzung der centralen Sehschäfe sehr erheblich werden kann, ohne gleichzeitige Gesichtsfeldbeschränkung.

Weiterhin entwickeln sich natürlich auch in diesen Fällen Gesichtsfelddefecte, und zwar in der Regel vom medialen obern oder vom medialen untern Quadranten aus.

Von den subjectiven Sehstörungen, welche bei entzündlichem Glaucom häufig vorkommen, ist zunächst zu erwähnen das Auftreten regenbogenfarbiger Ringe, welche um Lichtflammen gesehen werden. Die Aussenseite des Farbenringes ist roth, die Innenseite blaugrün,

*) Arch. f. Ophth. LX. 1. pg. 19.

dazwischen liegen die gewöhnlichen prismatischen Farben. Donders*) erklärt das Phänomen für eine Diffractionserscheinung in der Linse, welche auch ganz unabhängig von Glaucom vorkommen kann, sobald die Pupille etwas weiter ist als gewöhnlich. Bei *Glaucoma simplex*, wo die brechenden Medien unverändert bleiben und die Pupille, so lange das Sehvermögen noch nicht sehr beeinträchtigt ist, sich wenig erweitert, ist der Farbenring meistens nicht vorhanden; dass derselbe bei entzündlichem Glaucom häufiger auftritt, scheint theils auf die Erweiterung der Pupille, theils auch vielleicht auf eine Veränderung der Linse zu beziehen zu sein.

Die lebhaften subjectiven Licht- und Farbenerscheinungen, welche heftigere Entzündungsanfälle begleiten, sind wahrscheinlich als Folgen der raschen Drucksteigerung aufzufassen.

In der Mehrzahl der Fälle treten die einzelnen Glaucominsulte anfänglich in sehr milder Weise auf, gehen schnell vorüber und sind durch völlig freie Intervalle getrennt, in welchen nur eine Beschränkung der Accommodationsbreite und eine tastbare Spannungsvermehrung zurückbleibt. Die einzelnen Anfälle kennzeichnen sich in ihren milderen Formen, durch Zunahme der Spannung, Accommodationsparese, leichte Trägheit und Erweiterung der Pupille, diffuse Hornhauttrübung und Hyperämie der Netzhautvenen, Regenbogensehen und eine gleichmässige Umflorung des Gesichtes, so dass dem Patienten alles wie im Nebel erscheint, oder als wenn ein dichter Rauch vor den Augen schwebte. Bei heftigeren Anfällen gesellt sich dazu noch Abflachung der vorderen Kammer, Undeutlichkeit des excentrischen Sehens, selbst periphere Defecte des Gesichtsfeldes, besonders bei geringer Lichtintensität, und Arterienpuls.

v. Graefe bezeichnet diesen Zustand als Prodromalstadium des Glaucoms. Offenbar handelt es sich dabei um periodisch auftretende rasche Drucksteigerungen, welche bereits mit entzündlichen Erscheinungen verbunden sind.

Im weiteren Verlaufe werden die Entzündungsanfälle immer häufiger, manchmal treten sie mit deutlich intermittirendem Typus auf; auch die Entzündungserscheinungen nehmen einen acuteren Character an, ziehen sich nach Remission der heftigsten Erscheinungen in die Länge, so dass sich ein chronisch entzündlicher Zustand (*Glaucoma chronicum*) mit ab und zu eintretenden mehr oder weniger heftigen Exacerbationen entwickelt, welcher endlich unter zunehmender Sehnervenexcavation und Verfall der centralen Sehschärfe und des Gesichtsfeldes zur Erblindung führt.

*) Arch. f. Ophth. VIII. 2 pg. 165.

Heftige glaucomatöse Entzündung kann diesen Ausgang schon in wenigen Wochen herbeiführen (*Glaucoma acutum*) und endlich kommt es vor, dass schon im Verlauf einiger Tage oder selbst Stunden völlige Erblindung eintritt. Derartige, bereits von Mackenzie*) erwähnte Fälle werden von v. Graefe als *glaucoma fulminans* bezeichnet.

Auch nach völliger Vernichtung des Sehvermögens kann der glaucomatöse Process noch fortdauern und tiefgreifende Veränderungen herbeiführen. Die Iris reducirt sich auf einen ganz schmalen Saum, der Pupillar-Rand wird nach vorn umgeschlagen, so dass ein schwarzer Ring des Uvealblattes sichtbar wird, die Linse wird cataractös und bläht sich, die Cornea erleidet eine intensivere Trübung und geht manchmal stellenweise in Erweichung über. Blutergüsse erfolgen in die vordere Kammer, in den Glaskörper und in das Parenchym der inneren Membranen. Dem immer noch steigenden intraocularen Druck giebt endlich auch die Sclera nach, so dass besonders im vorderen Umfang des Bulbus sich Ectasien entwickeln. Selbst eitrige Entzündungen können sich anschliessen und *Atrophia bulbi* herbeiführen.

Es verdient indessen hervorgehoben zu werden, dass dies nicht der einzige Weg ist, auf welchem glaucomatöse Augen schliesslich atrophisch werden. In einer Reihe von Fällen wird nach wiederholten Entzündungsanfällen das Auge allmählig weicher, und nimmt durch Abplattung entsprechend dem Verlaufe der *musculi recti* eine rundlich viereckige Form an. In der Regel hören dann auch alle lästigen Zufälle auf, und endlich schrumpft das Auge auf einen sehr kleinen Stumpf zusammen. Dieser Vorgang beruht auf entzündlicher Netzhautablösung. Dass überhaupt in glaucomatösen Augen endlich Netzhautablösung zu Stande kommen kann, wurde zuerst von Arlt**) anatomisch erweisen. Man hat diese Angaben sehr mit Unrecht bezweifelt, sie sind durch spätere Untersuchungen vollkommen bestätigt worden. Arn. Pagenstecher***) fand bei einer 2 Jahre vor dem Tode an Glaucom erblindeten Patientin Netzhautablösung zugleich mit beträchtlicher Excavation des Sehnerven. In einem von mir†) untersuchten Fall handelte es sich um ein Auge, welches unter wiederholten glaucomatösen Entzündungen erblindet war, und während eines neuen heftigen Entzündungsanfalles von v. Graefe exstirpirt wurde. Die Section ergab neben einer tiefen Druckexcavation eine frische Netzhautablösung.

*) Practical treatise. London 1854. pg. 570.

**) Augenheilkunde 1856. B. II. pg. 161.

***) Arch. f. Ophth. VII. 1. pg. 92.

†) Arch. f. Ophth IX. 1. pg. 199.

Es ist also erwiesen, dass während der späteren Entzündungsanfälle Netzhautablösung entstehen, und dann die Ursache der Atrophie des Auges abgeben kann.

In der Aetiologie des Glaucoms spielt zunächst das Lebensalter eine Hauptrolle. Vor dem 30. Lebensjahre kommt Glaucom nur ganz ausnahmsweise vor; von dieser Grenze an steht die Prädisposition in directem Verhältniss zum Alter. Das weibliche Geschlecht ist mehr prädisponirt als das männliche. Glaucoma simplex kommt relativ häufiger bei Männern als bei Weibern vor.

Auch Erbllichkeit ist als Ursache zu nennen und kommt nach v. Graefe*) hauptsächlich für die entzündlichen Formen in Betracht.

Von entschiedenem Einfluss ist der Brechzustand. Bei Myopie ist Glaucom selten und tritt dann meistens in der Form des Glaucoma simplex auf. In der Mehrzahl der Fälle ist Hypermetropie vorhanden, doch ist es fraglich, ob dieselbe als Ursache oder als Folge der Krankheit aufzufassen ist. Es könnte nämlich durch den Einfluss, den die intraoculare Drucksteigerung auf die Form des Auges ausübt, Hypermetropie veranlasst werden. Bereits 1855 hatte Helmholtz**) gefunden, „dass die Hornhautkrümmung, abgesehen von individuellen Verschiedenheiten, von dem Drucke der Flüssigkeiten im Auge abhängt, so dass der Krümmungsradius der Hornhaut desto grösser wird, je grösser der Druck. Je stärker der Druck, um so mehr strebt sich der Augapfel einer Kugelgestalt zu nähern, derjenigen Körperform, welche von allen mit gleicher Oberfläche den grössten Inhalt hat. Dadurch wird namentlich der einspringende Winkel, welchen Cornea und Sclerotica an ihrer Grenze bilden hervorgedrängt werden müssen, und die Cornea, welche einen kleineren Radius als die Kugel hat, der sich der Augapfel zu nähern strebt, flacher werden.“

Durch die Untersuchungen von Schelske***) wurden diese Angaben im allgemeinen bestätigt, nur zeigte es sich, dass die Regelmässigkeit mit welcher der Krümmungsradius des Hornhautcentrum anfänglich zunimmt, bei einer gewissen Höhe des Druckes sistirt wird, ja es tritt dann sogar eine Verkürzung des Radius ein. Bei stärkerer Drucksteigerung dagegen erfolgt wieder, wie im Anfang, eine regelmässig zunehmende Abflachung der Cornea.

Die geringeren Druckhöhen aber, um welche es sich doch nur handelt so lange als es überhaupt möglich ist bei Glaucom den Brechzustand zu bestimmen, liegen nun wahrscheinlich vor der Grenze, bei welcher in

*) Arch. f. Ophth. XV, 3. pg. 228

**) Arch. f. Ophth. I. 2. pg. 16.

***) Arch. f. Ophth. X. 2.

jenen Experimenten die regelmässige Zunahme des Krümmungsradius sistirt wurde, und es würde demnach eine Abflachung der Cornea als Ursache von Hypermetropie auftreten können. Indessen muss doch erwähnt werden, dass weder Donders*) noch Coccinus**) durch Ophthalmometrische Messung einen Einfluss des Glaucoms auf die Hornhautkrümmung nachweisen konnten.

Dass Rigidität der Sclera, wie sie im höheren Alter so häufig vorkommt das Auftreten von Glaucom begünstigt, ist sehr wahrscheinlich. Ob auch die von Coccinus***) in einem Falle nachgewiesene fettige Degeneration der Sclera als Ursache des Glaucoms aufgefasst werden kann ist fraglich. Fettig degenerirte Organe werden doch sonst gewöhnlich nachgiebiger, nicht aber resistenter.

Der Ausbruch glaucomatöser Entzündungen wird begünstigt hauptsächlich durch Gemüthsbewegungen und durch Schlaflosigkeit.

Fast allen Ophthalmologen mögen Fälle vorgekommen sein, in denen Glaucom bald nach der Einträufung von Atropin zum Ausbruch kam. Es ist möglich, dass es sich dabei um mehr als einen blossen Zufall handelt, doch hatte eine allerdings kleine Reihe von Versuchen, welche ich mit der Atropinisirung bei glaucoma simplex anstellte, einen negativen Erfolg, niemals wurden entzündliche Erscheinungen dadurch veranlasst.

Secundäres Glaucom.

Eine glaucomatöse Drucksteigerung mit ihren Consequenzen kann sich endlich anschliessen an gewisse andere Krankheitsvorgänge. Von den Krankheiten der Hornhaut sind zunächst zu nennen ectatische Narben mit welchen die Iris verwachsen ist (Staphyloma partiale und totale.) Auch Iritis mit vollständiger ringförmiger Verwachsung des Pupillarrandes kann zu glaucomatöser Erblindung führen.

Ferner kann Luxation der Linse oder Aufquellung derselben bei Cataracta traumatica oder Discision, glaucomatöse Drucksteigerung veranlassen.

Eine wichtige Rolle spielen ausserdem Retinalhämorrhagien, welche sich anfänglich in keiner Weise von andern Formen dieser Krankheit unterscheiden. Allmählig aber, im Verlauf einiger Monate, tritt eine Spannungszunahme ein: es entwickeln sich glaucomatöse Entzündungen, meistens mit heftigen Ciliarneuralgien, und das bereits

*) Arch. f. Ophth. VIII. 2. pg. 163.

**) Die Heilanstalt für Augenkranken zu Leipzig 1870 pg. 50.

***: Arch. f. Ophth. IX. 1. pg. 21.

vorher gewöhnlich sehr beeinträchtigte Sehvermögen wird vollständig vernichtet.

Endlich mögen hier noch einige Fälle Erwähnung finden, in welchen Horner*) als Ursache ziemlich abnorm verlaufender Glaucomfälle heftige Trigeminus-Neuralgie constatirte.

Die eben genannten Fälle von secundärem Glaucom sind immerhin häufig genug, oder durch ihren abweichenden Verlauf ausgezeichnet, um einen inneren Zusammenhang zwischen dem Glaucom und dem präexistirenden Leiden annehmen zu lassen. In andern Fällen dagegen ist das Vorkommen von Glaucom, zusammen mit andern Augenleiden lediglich als eine zufällige Complication zu betrachten. Hierher gehört z. B. Glaucom zusammen mit Cataracta senilis, in aphakischen Augen, bei gleichzeitiger Amblyopie aus cerebraler Ursache, zusammen mit Choroiditis oder Retinitis u. s. w. Besonders interessant ist es, dass auch bei präexistirender Netzhautablösung sich Glaucom entwickeln kann.**)

Therapie.

v. Graefe hat das unsterbliche Verdienst durch Einführung der Iridectomie in die Behandlung des Glaucom die Anzahl der Opfer, welche diese Krankheit früher forderte, erheblich verringert zu haben.

Neben der Iridectomie kommt kaum noch irgend eine andere Medication in Betracht. Opiate oder Morphinum-Injectionen können eine etwa vorhandene nervöse Aufregung beschwichtigen, auch wohl geringe Entzündungsanfälle beseitigen helfen, aber irgend eine andere als palliative Wirkung haben sie nicht.

Die Paracentese der vorderen Kammer bewirkt eine momentane Herabsetzung des Druckes, schützt aber selbst bei häufiger Wiederholung nicht gegen eine weitere Entwicklung der Krankheit.

Nur die Iridectomie bewirkt eine dauernde Herabsetzung der glaucomatösen Drucksteigerung. Sie muss zu diesem Zwecke breit und peripherisch angelegt werden, die ursprüngliche Annahme indessen, dass es darauf ankomme die Iris bis an ihre Ciliarinjection zu excidiren, erwies sich als ein Irrthum. Auch bei einer recht peripherisch ausgeführten Iridectomie fällt die innere Wunde immer noch in das Bereich der Cornea, d. h. vor das Ende der Descemet'schen Membran, und es bleibt, wenn die Iris glatt an der äussern Wunde abgeschnitten

*) Arch. f. Ophth. XII. 2.

**) Hoffmann: Bijdrage tot de kennis van het glaucoma. Utrecht. 1861. Fall IV.

wird, ein schmaler Saum derselben am Ciliarkörper stehen. Jedenfalls soll die Iridectomie so peripherisch angelegt werden, dass bei der ophthalmoscopischen Untersuchung der Linsenaequator und der peripherisch davon gelegene Zonularraum deutlich gesehen werden kann.

Die Oertlichkeit der Iridectomie ist so zu wählen, dass die von der Vergrößerung der Pupille abhängigen Blendungserscheinungen möglichst verringert werden. Bowman empfiehlt die Iridectomie nach oben, damit das Colobom durch das obere Lid bedeckt werde; Arlt spricht für die Iridectomie nach unten, weil die Patienten sehr bald lernen durch Hinaufschieben des untern Lids das Colobom zu decken, besonders bei der zum Arbeiten gebrauchten Blickrichtung nach unten. Beide Verfahren bieten zugleich den Vortheil, dass sie es dem Operateur erleichtern, die Iris selbst abzuschneiden. Am wenigsten zu empfehlen ist es gewiss die Iridectomie bei Glaucom nach aussen oder innen anzulegen.

Die Heilwirkung der Operation zeigt sich am eclatantesten bei frischen, acut entzündlichen Glaucomanfällen, wenn sie bei bis dahin gutem Sehvermögen zu Stande kamen. Die Trübung der brechenden Medien, die Störung der Blutcirculation in der Retina, die Drucklähmung der Nervenfasern, so wie sämmtliche davon abhängige Sehstörungen pflegen sofort nach der Iridectomie zu verschwinden. Häufig entstehen nach der Iridectomie bei entzündlichem Glaucom Netzhaut-ecchymosen, welche aber in der Regel, wenn sie nicht unglücklicher Weise die Gegend der macula lutea einnehmen, das Sehvermögen nicht erheblich stören, und in Zeit von einigen Wochen resorbirt werden.

Für die Prognose der Iridectomie ergiebt sich also, dass ein um so besseres Resultat erwartet werden darf, je frühzeitiger die Operation verrichtet wird, und je weniger bleibende Veränderungen bereits gesetzt sind. Während man in frischen Fällen selbst bei hochgradiger Herabsetzung der Sehschärfe, aber freiem oder nur wenig beschränkten Gesichtsfeld, eine völlige Wiederherstellung durch die Operation prognosticiren darf, muss man im späteren Verlauf, bei bereits ausgebildeter Druckexcavation und beträchtlicher Gesichtsfeldbeschränkung häufig mit einer Erhaltung des status quo zufrieden sein. Gelegentlich aber kommen auch dann noch unerwartet gute Resultate der Iridectomie zum Vorschein.

Ist das Sehvermögen bereits ganz erloschen oder auf ein kleines excentrisches Gesichtsfeld reducirt, so ist auch von der Operation nichts mehr zu erwarten. Eine Ausnahme machen nur jene seltenen Fälle acutester glaucomatöser Entzündung, welche im Verlaufe einiger Stunden zu vollständiger Erblindung führen. In einem dieser Fälle

in welchem nur noch eine ganz schwache Spur von Lichtempfindung vorhanden war, die Iridectomie aber noch am Tage der Erblindung selbst ausgeführt wurde, erhielt v. Graefe*) schliesslich doch noch eine gute Sehschärfe und freies Gesichtsfeld.

Hat absolute Erblindung bereits längere Zeit bestanden, oder hat sie sich allmählig entwickelt, so kann die Operation nur noch durch die Fortdauer heftiger Ciliarschmerzen indicirt werden, doch ist in den spätesten Stadien der Krankheit selbst in dieser Beziehung nicht mehr mit Sicherheit auf Erfolg zu rechnen.

Bei glaucoma simplex findet die Iridectomie eine im Ganzen weniger günstige Sachlage vor. Die Sehstörungen sind hier grösstentheils auf die durch die Excavation bedingte Atrophie der Nervenfasern zu beziehen, welche auch durch die Iridectomie nicht wieder rückgängig gemacht werden kann, durchschnittlich ist daher nur auf Erhaltung des status quo zu rechnen. Freilich kommen Fälle vor, in welchen eine recht erhebliche Besserung des Sehvermögens erreicht wird, indessen dem gegenüber stehen andere Fälle, in welchen der Operation eine unerwartete Verschlechterung folgte, ohne dass sich weder der eine noch der andere Ausgang prognosticiren liess.

Dem glaucoma simplex gehören auch jene seltenen Fälle an, in welchen die Iridectomie ein unmittelbar verderbliches Resultat giebt. Schon Haffmans**) erzählt einen Fall, in welchem nach der Iridectomie die vordere Kammer sich nicht wieder füllte, die brechenden Medien getrübt blieben, Schmerzhaftigkeit fortbestand, und bereits am folgenden Tage eine Entzündung mit ganz glaucomatösem Character sich entwickelte und in kurzer Zeit zu völliger Erblindung führte. v. Graefe***) giebt an, dass dieser maligne Verlauf in höchstens 2 pCt. der an Glaucoma simplex Operirten vorkommt, und hauptsächlich dann zu fürchten ist, wenn unmittelbar nach der Operation die intraoculare Drucksteigerung noch nachweisbar ist. Immerhin ist das Vorkommen derartiger ungünstiger Fälle ein so seltenes, dass sie von der Operation nicht abschrecken dürfen, und man kann daher auch bei glaucoma simplex nur die möglichst frühzeitige Iridectomie anrathen.

In der überwiegenden Mehrzahl der Fälle ist die Heilwirkung der Iridectomie eine dauernde. Nur ausnahmsweise stellt sich eine Drucksteigerung allmählig wieder ein, und bewirkt eine Verschlechterung des bereits erreichten Resultates. Dies scheint besonders in

*) Arch. f. Ophth. VIII. 2. pg. 246.

**) l. c. pg. Fall XVII.

***) Arch. f. Ophth. XV. 3. pg. 205.

chronisch verlaufenden Fällen und bei nicht ganz kunstgerechter Ausführung der Operation zu geschehen; z. B. wenn die Iridectomie nicht peripherisch genug oder zu schmal ausfiel, oder wenn etwa die Iris nicht vollständig reponirt wurde, sondern in der Wunde eingeklemmt blieb u. s. w. Es ist unter diesen Umständen eine zweite Iridectomie und zwar am besten in diametral entgegengesetzter Richtung indicirt.

In den späteren Stadien des Glaucom, sehr selten auch in Fällen, welche frühzeitig und unter sonst günstigen Umständen zur Operation kamen, wird der Effect der Iridectomie allmählig dadurch verringert, dass die in der Excavation eingeleitete Atrophie der Nervenfasern noch weitere Fortschritte macht. Zum Theil liegt hierin der Grund dafür, weshalb bei verspäteter Operation, wenn bereits hochgradige Gesichtsfeldbeschränkung und beträchtlicher Verfall der centralen Sehschärfe eingetreten ist, auch auf Erhaltung des status quo nicht immer ganz sicher zu rechnen ist.

In einer nicht unbeträchtlichen Anzahl von Fällen entwickelt sich eine eigenthümliche Narbenbildung an der Operationsstelle, welche v. Graefe*) als cystoide Vernarbung bezeichnet hat. Die Wundränder weichen von einander zurück, über den Wundspalt ziehen sich einzelne ziemlich derbe Narbenstränge, zwischen welchen eine dünnhäutige durchsichtige ectatische Substanz den Abschluss bildet. Gelegentlich wird die dünne Zwischensubstanz durchbrochen der humor aqueus ergiesst sich unter die conjunctiva und bildet eine blasige Abhebung derselben. Bei den geringeren Graden cystoider Vernarbung kommt es in der Regel im Verlauf mehrerer Monate zu einer Verdichtung des Gewebes zwischen den Narbensträngen und einer ziemlich normal aussehenden Wundheilung. Bei den höchsten Graden bleibt der Zustand längere Zeit unverändert und kann der Ausgangspunkt von Reizzuständen werden, welche, wenn vernachlässigt das Auge durch eitrige Entzündung, Hypopyon und secundäre Iritis in grosse Gefahr bringen, sogar durch Panophthalmitis zu Grunde richten können.

Diese eigenthümliche Form der Vernarbung scheint zunächst bedingt zu sein, durch anatomische Verhältnisse der Sclera. Gelegentlich bekommt man sie nämlich auch nach der peripheren Linearextraction zu sehen, während sie bei reinen Hornhautwunden nicht vorkommt. Andererseits spielt gewiss die Druckerhöhung dabei eine ursächliche Rolle, da in andern (nicht glaucomatösen Fällen) diese Art der Narbenbildung nach der Iridectomie nur ausnahmsweise geschieht.

*) Arch. f. Ophth. VIII. 2. pg. 263.

Die Wirkungsweise der Iridectomie ist bis jetzt völlig unerklärlich. Auch in normalen Augen scheint die Iridectomie eine dauernde Herabsetzung des intraocularen Druckes zu bewirken. Wenigstens fanden v. Hippel und Grünhagen*) bei Kaninchen, Katzen und Hunden, welchen im Laufe mehrerer Monate durch wiederholte Operationen ein erheblicher Theil der Iris entfernt worden war, eine durch die manometrische Messung nachweisbare Herabsetzung des intraocularen Druckes. Doch fehlt sowohl hierfür, als für den therapeutischen Effect der Iridectomie bei Glaucom noch die Erklärung. Man fühlt sich gedrängt irgend einen mechanischen Einfluss voranzusetzen und doch hat dieser Nachweis bis jetzt nicht gelingen wollen. Dass das Iriscolobom an sich nicht wesentlich ist, versteht sich eigentlich von selbst, zum Ueberfluss wird es durch einen von Halbmans mitgetheilten Fall von Glaucom bei Coloboma Iridis congenitum erwiesen. Auch v. Graefe sah Fälle von Glaucom bei congenitaler Irideremie.

v. Graefe schien anfangs geneigt auf die Verminderung der Absonderungsfläche Gewicht zu legen, indessen kommt es gar nicht auf die Grösse der Absonderungsfläche an, sondern auf die Höhe der Druckwirkung, welche die Secretion beherrscht.

Bowman ging von der Idee aus, dass die Glaskörperflüssigkeit durch die Zonula Zinnii in die vordere Kammer und von dort durch die Cornea nach aussen treten könne. Durch eine bis zur Peripherie reichende Iridectomie sollte nun die Zonula blossgelegt und dadurch dieser Stoffaustausch noch erleichtert werden. Indessen schon das Vorkommen von Glaucom in aphakischen Augen beweist, dass eine möglichst freie Communication zwischen Glaskörper und vorderer Kammer keinen Schutz gewährt.

Nach Donders**) ist das Glaucom als eine Neurose der Secretionsnerven des Auges zu betrachten, welche gewöhnlich als Reflexneurose von der Iris aus angeregt, oder wenigstens durch erfolgte Spannung der Iris unterhalten und gesteigert wird. Die Neurose kann ohne Entzündung existiren (Glaucoma simplex), oder der Entzündung vorangehen, welche leicht durch sie angeregt wird, und vielleicht auch von Anfang an mit entzündlicher Complication auftreten. Die Iridectomie heilt das Glaucom, indem durch sie die Irritation der gespannten Irisnerven aufgehoben, und somit die Reflexneurose der Secretionsnerven nicht länger unterhalten wird. Diese Ansicht hat jedenfalls bei weitem am meisten für sich, ist aber doch nicht für

*) Arch. f. Ophth. XVI. pg. 43.

**) Klin. Monatsbl. f. Augenheilk. 1863. pg. 503.

alle Fälle anwendbar; in aphakischen Augen z. B. kann man doch kaum eine Spannung der Iris als Ursache für die Fortdauer des Glaucom betrachten.

Stellwag endlich hat die Ansicht aufgestellt, dass gar nicht die Iridectomie, sondern nur die zum Zwecke derselben angelegte Wunde das wesentlichste sei. Es soll nämlich, wie Stellwag behauptet, die Wunde nicht durch directe Adhäsion ihrer Ränder, sondern durch Zwischenlagerung eines bindegewebigen Narbengewebes heilen, und dadurch der Sclerotica die Möglichkeit gegeben werden, einer intra-ocularen Drucksteigerung etwas nachzugeben. Freilich sind diese Voraussetzungen nicht richtig. Auch bei möglichst peripherer Schnittführung gehört nur ein sehr kleiner Theil des Wundcanals der Sclera an, bei weitem der grösste Theil desselben liegt in der Cornea, und bei normalem Verlauf heilen diese Wunden, wie ich mich durch die anatomische Untersuchung überzeugt habe, auch keineswegs durch Zwischenlagerung eines neugebildeten Gewebes, sondern durch unmittelbare Vereinigung. Auch hält man gewöhnlich Narben nicht für dehnbarer, sondern für unnachgiebiger als normales Gewebe.

Essentielle Phtisis bulbi.

Ebenso räthselhaft wie die glaucomatöse Drucksteigerung sind gewisse Fälle von Herabsetzung des intraocularen Druckes, welche v. Graefe*) zum Unterschied von den gewöhnlichen, durch Iridocyclitis oder Iridochoroiditis bedingten Fällen von Atrophia bulbi als essentielle Phtise bezeichnet hat.

Die vorliegenden Beobachtungen sind sehr gering an Zahl, doch war in allen Fällen eine traumatische Veranlassungen vorausgegangen.

In dem von v. Graefe beschriebenen Fall hatte Patient bereits vor 10 Jahren eine Verletzung am innern Augenwinkel erlitten und litt seitdem an einer anfallsweise auftretenden Reizbarkeit des Auges gegen Licht, mit starkem Thränen, heftigen Schmerzen im Auge und in dessen Umgebung. Das Auge wurde dabei ausserordentlich weich und in seiner Form derartig verändert, dass es in der Gegend der geraden Augenmuskeln abgeplattet erschien. Die Hornhaut zeigte sich, besonders wenn Patient eine Zeit lang dem Licht ausgesetzt wurde, von einer leichten Injectionsröthe umgeben und liess ausserdem in der Tiefe eine Anzahl feiner grauer unregelmässig gewundener Trübungsstreifen erkennen, welche v. Graefe als optischen Ausdruck von Faltung oder Runzelung der Descemetii anspricht. Die Sehschärfe war während der Anfälle auf $\frac{1}{8}$ reducirt und liess sich durch stenopäische Apparate auf $\frac{1}{2}$ bringen. Die Dauer der Anfälle betrug mehrere Stunden, in den freien Zwischenräumen verhielt sich das Auge ganz normal, Sehschärfe und Consistenz zeigten nur eine ganz geringe Verminderung.

Aehnliche Schwankungen in der Resistenz des Auges mit grösserer oder geringerer Herabsetzung des intraocularen Druckes sah Swanzy**) sich entwickeln nach einer von Glaskörpervorfall begleiteten peripherischen Linearextraction. Der die Druckverminderung

*) Arch. f. Ophth. B. XII. 2 pg. 256.

**) Dublin Quarterly Journal 1869. November pg. 531. Uebersetzung in den Annales d'oculistique 1870. November u. December pg. 212.

begleitende Reizzustand. Thränen, pericorneale Injection, Ciliarneuralgie, subjective Lichterscheinungen u. s. w., waren bald nur in geringem, bald in höherem Grade vorhanden. Die Hornhaut zeigte keine Veränderungen. Im Anfang der Affection wurde eine kleine Hämorrhagie in die vordere Kammer nebst Glaskörpertrübung (vermuthlich doch wohl ebenfalls hämorrhagischer Natur) beobachtet.

In einer von Nagel*) mitgetheilten Beobachtung entwickelte sich nach einer wegen Strabismus convergens ausgeführten Schieloperation, unter starker Lichtscheu und Thränenhypersecretion eine auffallende, längere Zeit anhaltende und allmählig sich ausgleichende Consistenzverminderung. Die Hornhaut zeigte ähnliche Veränderungen wie in dem v. Graefe'schen Fall, doch hält Nagel die vordere Hornhautfläche für den Sitz derselben. Das Auge war bereits von früher her schwach-sichtig.

In einem mir vorgekommenen Fall endlich, verursachte eine Contusion des rechten Auges durch einen kleinen Feuerwerkskörper (sog. Frosch) heftige Schmerzen, welche allmählig zunahmen und sich auf die gleichnamige Kopfhälfte ausdehnten. Das Auge thrännte stark und war gegen Licht äusserst empfindlich. Drei Wochen später constatirte Dr. v. Blöda eine bedeutende Resistenzverminderung des Auges und Verkleinerung seines Volumens. Gleichzeitig wurde eine kleine Verwachsung der Iris mit der Linsenkapsel nach aussen und unten bemerkt, wobei jedoch die Beweglichkeit der Iris auf Licht erhalten war. Sieben Wochen nach der Verletzung, als die Patientin in meine Behandlung trat, war das Auge noch sehr weich und etwas kleiner als das andere, die Cornea ganz unverändert, von einer geringen Injectionsröthe umgeben, an der Iris die bereits oben erwähnte kleine Synechie, Linse und Glaskörper vollkommen durchsichtig; in der aequatorialen Gegend feine Veränderungen im Pigment der Choroidea, die Netzhautvenen weit, die Retina vollständig durchsichtig, der Sehnerv unverändert. Druck auf das Auge und den oberen Orbitalrand in seiner ganzen Ausdehnung sehr empfindlich, in der Schläfen, Stirn und Schädelgegend ebenfalls Empfindlichkeit gegen Druck vorhanden, aber in geringerem Grade. Das Sehvermögen sehr herabgesetzt, so dass nur Finger in etwa 1 Fuss Entfernung gezählt wurden, das Gesichtsfeld frei. Zwei Jahre später fand Dr. v. Blöda die Spannung des rechten Auges

*) Arch. f. Ophth. XIII. 2. 407.

der des linken fast gleich, doch schien ersteres noch etwas tiefer zu liegen und gegen Druck empfindlich zu sein. Das Sehvermögen hatte sich soweit gehoben, dass Patientin mit dem rechten Auge durch convex 10 Nr. II. der Snellen'schen Schriftproben 12 Zoll lesen konnte.

Amblyopie und Amaurose.

Unter dieser Bezeichnung fassen wir diejenigen Sehstörungen zusammen, welche wir bisher noch nicht erörtert haben, welche also weder in Refractions- oder Accommodationsanomalien, noch in nachweisbaren Veränderungen der brechenden Medien, oder der inneren Augenhäute u. s. w. ihren Grund haben.

Die Prüfung des Sehvermögens bei Amblyopien erfordert daher zunächst die Feststellung des Refractionszustandes, des Accommodationsvermögens und der Sehschärfe. Ersteres wird häufig eben durch die Herabsetzung der Sehschärfe erschwert, und die Erkenntniss des Refractionszustandes mittelst des Augenspiegels giebt daher gerade in diesen Fällen, häufig sehr werthvolle diagnostische Anhaltspunkte.

Dass in vielen Fällen von Amblyopie auch die Accommodation leidet, folgt daraus, dass beim Sehen in die Nähe, d. h. beim Lesen von Schriftproben, häufig durch Convexgläser von 6—12 Zoll Brennweite ein deutlicheres Erkennen erreicht wird, welches sich nicht aus der Vergrößerung erklären lässt. Eine genaue Bestimmung des Nahepunktes wird natürlich durch die Herabsetzung der Sehschärfe noch mehr erschwert, als die Feststellung der Refraction.

Bei der Bestimmung der Sehschärfe endlich ist es wünschenswerth möglichst vielseitige Methoden in Anwendung zu bringen. Wenn wir uns ein Urtheil über die Gebrauchsfähigkeit des Auges bilden wollen, so kommt es nicht nur darauf an, das Minimum des Sehwinkeles zu erfahren, unter welchem einzelne Buchstaben noch erkannt werden, sondern es ist auch auf die Geläufigkeit mit welcher Druckschriften verschiedener Grösse noch gelesen werden Gewicht zu legen.

Von grösster Bedeutung ist ferner die Untersuchung des Gesichtsfeldes. Die einfachste Methode, um so wohl die Beschränkung des Sehfeldes als die Schärfe des indirecten Sehens zu untersuchen ist die von Donders*) angegebene, welche darauf beruht, dass der Beobachter zugleich einen Parallel-Versuch mit seinen eignen Augen anstellt. Der Beobachter stellt sein Auge in dieselbe Horizontalebene

*) Arch. f. Ophth. III. 1. pg. 147.

ein mit dem Auge des Kranken, und während das linke Auge des Patienten auf das rechte des Beobachters gerichtet ist, oder umgekehrt, natürlich beiderseits mit Verschlussung des andern Auges, bewegt man die Hand, ein Paar Finger oder sonstige geeignete Objecte, in der Mitte zwischen seinem eignen und dem kranken Auge. Nicht allein die Grenze, sondern auch die Schärfe des indirecten Sehens wird auf diese Weise leicht beurtheilt. Auch hat man den Vortheil die richtige Fixation des untersuchten Auges fortwährend überwachen zu können, was bei der Neigung der Patienten die Sehaxe auf das Object zu richten, von Wichtigkeit ist. Zur Prüfung der äussersten Grenzen des Gesichtsfeldes muss natürlich das Object, mit dem man prüft, weiter von dem Beobachter entfernt werden und hört also der Parallelversuch auf.

Will man sich die Grenzen des Gesichtsfeldes anzeichnen, so benutzt man dazu eine aufrechtstehende Tafel, auf welcher ein grosses Papier von dunkler, gewöhnlich blauer Farbe befestigt, und mit einem deutlichen Fixationszeichen versehen ist. Es wird nun das eine Auge geschlossen, das andere dem Fixationszeichen gerade gegenüber gestellt, und ein passendes Object, z. B. ein an einen dunkeln Stiel befestigtes Stück Kreide oder eine mit einem langen dünnen Stift versehene kleine weisse Kugel vom Centrum des Gesichtsfeldes aus nach der Peripherie bewegt. Die Stelle der Gesichtsfeldperipherie, an welcher kleine Bewegungen des Objectes gerade noch wahrgenommen werden, wird nun auf dem Papier bezeichnet. Sind auf diese Weise zahlreiche Grenzpunkte des indirecten Sehens bestimmt, so giebt ihre Vereinigung die Grenzlinie des Gesichtsfeldes. Macht man die Bestimmung in umgekehrter Richtung von der Peripherie nach dem Centrum hin, so fällt die Begrenzung des Gesichtsfeldes manchmal etwas enger aus. Statt die Zeichnung in verkleinertem Maassstab zu copiren, ist es zweckmässiger gleich den ganzen Bogen aufzuheben.

Natürlich muss nicht nur während der Dauer der Untersuchung der Abstand zwischen dem Auge und der Tafel unverändert bleiben, sondern man muss auch, um vergleichbare Zeichnungen zu erhalten, der Untersuchung stets eine und dieselbe Entfernung zu Grunde legen. Am einfachsten geschieht dies dadurch, dass man dem Patienten die Aufgabe stellt, ein Stäbchen von 25 bis 30 Cm. Länge mittelst seiner Stirn an die Tafel anzudrücken.

Für Untersuchungen, welche, besonders an der Peripherie des Gesichtsfeldes, so genau als möglich ausgeführt werden sollen, ist das Förster'sche Perimeter zu empfehlen,*) da dieses Instrument

*) Klin. Monatsbl. 1869. pg. 412.

den grossen Vortheil bietet. das Gesichtsfeld nicht auf eine ebene Fläche, sondern auf eine Hohlkugel zu projiciren.

Die Definition des Ausdrucks Amblyopie ist dem oben gesagten zufolge eine grösstentheils negative, und schon hieraus ergibt sich, dass es nicht möglich ist irgend ein anatomisches Eintheilungsprincip zu Grunde zu legen. ja sogar vom klinischen Standpunkt aus, können wir nur wenige leidlich scharf begrenzte Formen aufstellen, während wir uns genöthigt sehen werden, andere Reihen von Fällen auf Grund gewisser, vielleicht nur äusserlicher Aehnlichkeiten, in minder scharf characterisirte Gruppen zu vereinigen.

In erster Linie dürfte eine Art von Amblyopie zu erwähnen sein, welche man als Amblyopia congenita bezeichnet. und welche dadurch characterisirt ist, dass ohne irgend welche äusserlich oder ophthalmoscopisch sichtbare Anomalien und bei freiem Gesichtsfeld, eine mehr oder weniger beträchtliche Herabsetzung der Sehschärfe als angeborenes und völlig stationäres Leiden auftritt. Jene Fälle von angeborener Amblyopie oder Amaurose, welche mit abnormer Kleinheit des Auges verbunden sind, oder auf Pigmentirung der Retina beruhen, wenn dieselbe auch erst im Verlauf der ersten Lebensjahre hervortritt, gehören demnach nicht hierher.

Diese Form von Amblyopie kann auf beiden Augen zugleich ebensowohl als auf einem Auge allein vorkommen. Geringere Grade derselben, etwa mit einer Sehschärfe von $\frac{1}{2}$ — $\frac{1}{4}$ finden sich als binocularer Zustand häufig bei höheren Graden von Hypermetropie und bei Meridianasymmetrie, seltener bei Emmetropie oder Myopie. Die höchsten Grade scheinen auf beiden Augen zugleich nicht vorzukommen, nicht selten dagegen treten sie einseitig auf. Bei freiem Gesichtsfeld und völlig normalem Augenhintergrund werden dann oft nur noch Finger in einigen Fuss Entfernung gezählt, und dieser Zustand bleibt lebenslänglich bestehen. Häufig ist auch die Fixation unsicher und geschieht mit abweichender Sehaxe, d. h. mit Benutzung einer seitlich von der fovea centralis gelegenen Netzhautstelle. In vielen Fällen dieser Art ist Strabismus vorhanden, was Veranlassung gegeben hat, diese Fälle als Folgen des Schielens aufzufassen und als Amblyopia ex anopsia zu bezeichnen.

Die Gründe, welche gegen diese Ansicht sprechen, sind pag. 153 bis 155 bereits auseinander gesetzt worden. Indessen auch ohne Strabismus kommen hohe Grade dieser Amblyopie als einseitiges Leiden vor, und da dies auch bei Augen geschieht, welche mit Hornhautflecken u. s. w. behaftet sind, so hat man auch in diesen Fällen die Schwachsichtigkeit durch Nichtgebrauch erklären zu können geglaubt.

Der Nachweis indessen, dass die Schwachsichtigkeit erst durch die Hornhautflecken entstanden sei, ist nicht geliefert (abgesehen natürlich von der durch die Trübungen bedingten Beeinträchtigung der Netzhautbilder), und das blosse Vorkommen dieser Amblyopie an Augen, welche gleichzeitig mit Hornhauttrübungen behaftet sind, beweist nichts, denn es liegt kein Grund vor, weshalb Augen die an Amblyopia congenita leiden, nicht auch von Keratitis sollten befallen werden können.

In Anschluss an die Amblyopia congenita ist auch die angeborene Farbenblindheit zu erwähnen. Die Sehschärfe kann dabei ganz normal sein, aber die Fähigkeit Farben zu unterscheiden ist nicht oder nur sehr mangelhaft vorhanden. Beruhen nach der Hypothese von Th. Young*) die Farbenwahrnehmungen auf den drei Grundempfindungen für Roth, Grün und Violett, so würde Farbenblindheit zu Stande kommen, sobald eine dieser Grundempfindungen fehlt. Alle Farben, welche der Farbenblinde überhaupt erkennt, lassen sich demnach aus 2 Grundfarben zusammensetzen. Am häufigsten scheint die Empfindung für Roth zu fehlen, Rothblindheit, (Anerythropsie nach Göthe) ist daher die gewöhnlichste Form der Farbenblindheit, aber auch jede der beiden andern Grundempfindungen scheint ausfallen zu können.

Sehr selten kommt erworbene Farbenblindheit ohne Beeinträchtigung der Sehschärfe vor, während erworbene Farbenblindheit als Symptom amblyopischer Erkrankungen eine häufige Erscheinung ist.

Zu den Sehstörungen, welche ganz unabhängig von ophthalmoscopisch nachweisbaren Veränderungen auftreten gehört ferner diejenige Form der Hemeralopie, welche als acut entwickelter Krankheitsprocess vorkommt.

Die wesentlichsten Symptome der Krankheit lassen sich darauf reduciren, dass nur bei intensiver Beleuchtung gut gesehen wird, während Netzhautbilder von geringer Lichtintensität nicht mehr wahrgenommen werden. Es handelt sich also um einen Zustand von torpor retinae.

Bei Tageslicht, überhaupt bei heller Beleuchtung, ist das Sehvermögen ganz gut, nur ausnahmsweise und in veralteten Fällen findet sich auch eine Herabsetzung der centralen Sehschärfe. Das Gesichtsfeld bei vollem Tageslicht untersucht, ist gewöhnlich frei, doch können hochgradig entwickelte Fälle auch bei hellem Tageslicht perip-

*) Helmholtz: Physiologische Optik pg. 291.

rische Defecte zeigen. Bei verminderter Lichtintensität tritt eine unverhältnissmässige Abschwächung sowohl des centralen als des excentrischen Sehens ein, so dass meistens das Gesichtsfeld um so enger wird, je schwächer die Beleuchtung.

Förster*) fand in den meisten seiner Fälle den *torpor retinae* am stärksten in der Gegend der *macula lutea*, bei geringer Beleuchtung also das excentrische Sehen besser als das centrale. Häufiger scheint es sich umgekehrt zu verhalten, so dass bei abnehmender Lichtintensität die *macula lutea* am längsten ihre Empfindlichkeit bewahrt, während das Gesichtsfeld sich von der Peripherie aus verengert.

Sobald die Beleuchtung so weit gesunken ist, dass die Sensibilität der Retina erheblich abnimmt, pflegen sich auch die Pupillen stark zu erweitern.

Ferner beobachtete Förster eine gleichzeitige Abnahme des Farbensinns. Bei einer Beleuchtung, welche für gesunde Augen zum Erkennen der Farben noch vollkommen genügte, wurden Karminroth und Indigoblau für schwarz gehalten, gelb und grün wurden noch am besten erkannt, ersteres jedoch bisweilen für weiss angesehen.

Alfr. Graefe**) bemerkte ferner eine Erschwerung der Convergenzbewegung und eine Abnahme der Fähigkeit Prismen zu überwinden, d. h. die Doppelbilder durch isolirte Muskelaction zu verschmelzen. Auch eine bei abnehmender Beleuchtung eintretende Beschränkung der Accommodation schien bei den meisten der von ihm beobachteten Fälle sich einzustellen, ehe noch der *Torpor retinae* in ausgesprochener Weise hervortrat.

Die Hemeralopie ist nicht, wie man früher annahm, abhängig von der Tageszeit. Die scheinbare Periodicität der Krankheit hat ihren Grund lediglich im regelmässigen Eintreten der nächtlichen Dunkelheit, und der ganze Symptomencomplex lässt sich in genau derselben Weise und zu jeder Tageszeit darstellen, sobald man durch Verdunkelungsvorrichtungen die Beleuchtung herabsetzt. Führt man die Kranken aus hellem Tageslicht in einen dunkeln Raum, so sehen sie zuerst ausserordentlich schlecht, und erst allmählig fangen sie an Gegenstände zu erkennen. Aehnlich verhält es sich auch mit normalen Augen, bei Hemeralopen aber ist dabei die Undeutlichkeit des Sehens anfänglich viel erheblicher, sie brauchen längere Zeit um ihre Retina der verringerten Lichtintensität anzupassen, und bleiben auch um noch weit hinter der Sehschärfe normaler Augen zurück.

*) über Hemeralopie. Breslau 1857.

u. I. Ophth. V. 1. pg. 112.

Immer werden beide Augen, jedoch nicht stets in gleichmässiger Weise befallen.

Die von einzelnen Autoren gleichzeitig mit Hemeralopie beobachteten Conjunctivalveränderungen, z. B. Trockenheit der Conjunction mit Verfettung ihrer Epithelien, oder das Auftreten heller Flecke auf derselben, haben wahrscheinlich mit der Hemeralopie gar nichts zu thun, sondern sind wohl nur als zufällige begleitende Erscheinungen oder als Coeffecte derselben Ursachen aufzufassen.

Die Ursachen der Hemeralopie sind zwar keineswegs ganz aufgeklärt, indessen so viel lässt sich doch mit Sicherheit behaupten, dass unzureichende Ernährung und der Einfluss blendenden Lichtes die hauptsächlichsten Factoren darstellen. Auch da wo die Krankheit epidemisch auftritt scheint dies meistens durch eine gleichzeitige Einwirkung dieser Ursachen auf eine grössere Anzahl von Individuen zu geschehen; so z. B. bei Truppenabtheilungen, Schiffsmannschaften oder in Gefangenenanstalten u. s. w. Besonders auf Schiffen ist ein Zusammenhang mit Scorbut beobachtet worden, und kommt die Krankheit hauptsächlich in den tropischen Gegenden vor, welche zu Blendung durch das Sonnenlicht am meisten Veranlassung geben. Von der Schiffsbemannung wird die Krankheit häufig als „Mondblindheit“ bezeichnet. Der Einfluss mangelhafter Ernährung spricht sich dadurch aus, dass die Krankheit bei gut genährten Individuen kaum vorkommt, so dass z. B. auf Schiffen die Officiere, welche bessere Nahrung erhalten, verschont bleiben, obgleich sie dem blendenden Licht nicht minder als die Mannschaften ausgesetzt sind. In einigen von Förster beobachteten Fällen konnte von Blendung durch Licht kaum die Rede sein, während diejenigen Fälle, in welchen derselbe den Torpor in der Gegend der macula lutea am stärksten fand, doch wahrscheinlich auf einer Ueberblendung dieser Stelle der Retina beruhen. Auch die sogenannte „Schneeblindheit,“ scheint auf dieselben aetiologischen Momente zu beziehen zu sein.

Die Therapie besteht hauptsächlich in zweckmässiger Ernährung und in Schutz gegen blendendes Licht. Der von Despont*) empfohlene Leberthran, scheint auch nur in seiner Eigenschaft als Nahrungsmittel zu wirken. Förster empfiehlt die Patienten einige Zeit in einem ganz verdunkelten Raume zubringen zu lassen. Wo dieses Verfahren nicht anwendbar ist, gelangt man durch dunkelblaue Schutzbrillen ebenfalls, nur etwas langsamer zum Ziele.

*) Traitement de l'héméralopie etc. Paris 1863.

Eine durch ihre klinischen Eigenthümlichkeiten ziemlich gut characterisirte Form von Amblyopie stellt eine Sensibilitätsstörung der Retina dar, welche gewöhnlich als Anaesthesia der Retina bezeichnet wird. In den meisten dieser Fälle ist mit einer mehr oder minder erheblichen Herabsetzung der Sehschärfe eine pathologische Empfindlichkeit gegen Licht verbunden.

Diese Affection steht gewöhnlich in Verbindung mit andern nervösen Leiden, mit Hysterie, mit Anaesthesia oder Hyperaesthesia der sensibeln Hautnerven, oder mit spasmodischer Affection, manchmal auch Lähmung einzelner motorischer Nerven. In manchen Fällen, besonders bei einseitiger Erkrankung, werden auch traumatische Veranlassungen oder Reflexreizungen, welche von cariösen Zähnen ausgehen, angegeben. Relativ am häufigsten kommt sie bei Weibern und Kindern vor.

Die wesentlichsten Charactere dieser Krankheitsform sind folgende:

Die centrale Sehschärfe zeigt sich in der Regel nur mässig herabgesetzt (selten wird sie geringer als $\frac{1}{2}$ oder $\frac{1}{3}$ der normalen) doch kann ausnahmsweise ein sehr erheblicher Verfall der centralen Sehschärfe vorkommen. Ein eigenthümliches, bis jetzt noch nicht hervorgehobenes Symptom der Netzhantanaesthesia, welches ich in mehreren Fällen beobachtete, besteht in einer schnellen Ermüdung der Retina. Bei den Sehprüfungen sind die Patienten nur während weniger Minuten im Stande ihre wirklich vorhandene Sehschärfe zu zeigen, bald wird die Anstrengung des deutlichen Sehens so unbequem, dass der Versuch unterbrochen werden muss.

Constant ist eine starke Einengung des Gesichtsfeldes meistens in Form einer concentrischen Beschränkung, manchmal mit auffallenden Schwankungen in der Gestalt derselben: auch zeigt häufig das Gesichtsfeld, wenn man es nach verschiedenen Methoden untersucht, einige Verschiedenheiten in seiner Ausdehnung. Die Beobachtung v. Graefe's,*) dass auch die der Gesichtsfeldbeschränkung entsprechenden, der directen Lichtempfindung also nicht zugänglichen Netzhautbezirke, auf äusseren Druck durch Lichtempfindung (die bekannten Feuerkreise) reagiren, würde beweisen, dass es sich nur um eine Anaesthesia der sensibeln Endapparate in der Retina handelt, während die Nervenfasern ihre Leitungsfähigkeit beibehalten.

Gleichzeitig ist häufig Hyperaesthesia der Retina vorhanden, welche sich entweder nur durch ein mässiges Blendungsgefühl manifestirt, oder, besonders bei Hysterischen, eminente Grade erreichen kann. Bei gedämpftem Licht oder mittelst farbiger (dunkelblauer) Gläser zeigt

*) Klin. Monatsbl. 1865. pg. 263.

sich daher im Gegensatz zum normalen Verhalten die Sehschärfe nicht herabgesetzt, oder selbst verbessert, ebenso verhält es sich hinsichtlich der Gesichtsfeldbeschränkung.

Fast immer tritt die Krankheit doppelseitig auf, wenn auch in verschiedenem Grade, ausnahmsweise kommt sie auch einseitig vor.

Der Sehnerv bleibt auch bei langem Bestande des Uebels unverändert normal.

Die Entwicklung der Sehstörung erfolgt meistens ziemlich schnell gewöhnlich innerhalb weniger Tage. Von entschiedenem Einfluss, als Gelegenheitsursachen und auf den Verlauf der Krankheit, sind Gemüthsaffecte.

Die Prognose ist durchschnittlich günstig, gewöhnlich gelingt die Heilung innerhalb weniger Wochen, selten bleibt periphere Gesichtsfeldverengerung und Hyperästhesie zurück, Uebergang in amaurotische Erblindung scheint nicht vorzukommen.

Die Behandlung empfiehlt v. Graefe damit einzuleiten, dass die Kranken zunächst in einem verdunkelten Zimmer gehalten werden, mit allmählicher Steigerung der Beleuchtung etwa vom 6. Tage an. Zum innerlichen Gebrauch rühmt v. Graefe hauptsächlich die Zinkpräparate in steigender Dosis. (Zinc. lact. 0,1 bis 0,3 pro die.)

In einigen Fällen sah ich gute Erfolge von subcutanen Strychnin-injectionen (Strych. nitr. 0,003) und gleichzeitigen Schutz des Auges durch dunkle Gläser.

Selbstverständlich muss während der Kur jede anstrengende Beschäftigung der Augen streng vermieden werden.

Es mag hierbei gleich erwähnt werden, dass dies die einzige Form von Amblyopie ist, welche vorwiegend das weibliche Geschlecht und Kinder befällt; alle andern Formen von Amblyopie sind bei Weibern seltener als bei Männern, was seine Erklärung in den veranlassenden Momenten finden mag.

Es ist bei dieser Gelegenheit noch zu erwähnen, dass eine reine Hyperästhesia retinae, d. h. ohne Beschränkung der centralen oder peripherischen Sehschärfe ebenfalls zur Beobachtung kommt. Dieselbe ver-räth sich durch grosse Empfänglichkeit für Nachbilder und lange Dauer derselben, sowie subjective Licht und Farbenerscheinungen.

Eine ziemlich umfängliche Gruppe von Amblyopien characterisirt sich durch eine Herabsetzung der Sehschärfe ohne Beschränkung des Gesichtsfeldes und ohne Andeutung eines centralen Scotoms. Der Farbensinn bleibt meistens unverändert, doch kommt auch gleichzeitige Farbenblindheit vor. Der Augenhintergrund zeigt sich abgesehen von einer manchmal vorhandenen, aber auch dann meistens

nicht erheblichen Hyperämie der Retina völlig normal, selbst trotz langer Dauer der Amblyopie kann der Sehnerv normal bleiben, es kann sich aber auch atrophische Degeneration desselben entwickeln. Immer werden beide Augen zugleich, und meistens in ziemlich gleichmässiger Weise befallen.

Die ursächlichen Momente scheinen gewöhnlich in den diätetischen Verhältnissen und der Lebensweise der Patienten zu liegen. Unterleibsstockungen, Unregelmässigkeiten der Blutcirculation, welche mit anhaltender Kälte der Extremitäten, besonders der Füsse zusammenhängen, Unterdrückung habitueller Hämorrhagien, pathologischer oder physiologischer Secretionen, unpunktlicher Schlaf, übermässige Anstrengung der Augen, excessus in venere, übermässiges Rauchen, vor Allem aber abusus spirituosorum kommen in Betracht. Alle diese Ursachen treten theils einzeln, häufiger aber combinirt in Wirksamkeit. Wahrscheinlich erklärt es die überwiegende Häufigkeit gerade der letztgenannten Ursachen, dass diese Form der Amblyopie bei Männern sehr viel häufiger als bei Frauen vorkommt. Als Hauptrepräsentant der ganzen Gruppe kann die sogenannte Amblyopia potatoria gelten, welche sich dem gesagten zu Folge als einfache Amblyopie ohne Betheiligung des Gesichtsfeldes und ohne centrales Scotom darstellt. Freilich haben auch centrale Scotome nicht selten ihren Grund in abusus spirituosorum.

Die Prognose hängt wesentlich davon ab, ob es gelingt die veranlassenden Momente, z. B. den Alcoholgenuss zu beseitigen. Ist bereits Entfärbung des Sehnerven eingetreten, so ist auf eine erhebliche Besserung nicht mehr zu rechnen.

Die Therapie hat als erste Aufgabe natürlich die Beseitigung der veranlassenden Momente zu erstreben. Ausserdem empfiehlt sich zunächst eine dem Kräftezustand entsprechende ableitende Behandlung. Gewöhnlich beginnt man, bei sonst kräftigen Personen mit einigen Blutentziehungen an der Schläfe und geht dann zu einer Schwitz oder Abführkur über.

In Anschluss an diese Fälle lässt sich die Amblyopie durch Bleiintoxication anführen, welche ebenfalls stets beide Augen zugleich befällt. Die Schwachsichtigkeit kann sich rasch entwickeln und in einigen Tagen bis zum fast völligen Mangel der Lichtperception führen; gewöhnlich sind dann zugleich die Pupillen erweitert. Die Prognose scheint durchschnittlich günstig zu sein, indem die Erblindung ebenso rasch wie sie entstanden wieder verschwinden kann. Farbenblindheit kann zurückbleiben. *) Therapeutisch empfiehlt sich,

*) Dr. Haase: Klinische Monatsblätter 1867. pg. 225.

wie bei Bleiintoxication überhaupt, besonders die Anwendung der Opiate.

Als „centrale Scotome“ bezeichnet v. Graefe*) diejenigen Formen von Amblyopie, in welchen eine Herabsetzung der centralen Sehschärfe sich mehr oder weniger scharf gegen ein freies Gesichtsfeld abgrenzt. Die centrale Sehschärfe kann so weit sinken, dass die Patienten es vorziehen, statt der macula lutea lieber eine neben derselben gelegenen Netzhautstelle zu benutzen, so dass also eine excentrische Fixation eintritt, in der Regel aber, wird die Sehschärfe der macula lutea ungefähr der in den angrenzenden Netzhautbezirken vorhandenen gleich, oder sie bleibt sogar besser als letztere.

Der Nachweis des centralen Scotoms gelingt manchmal schon durch eine der oben angegebenen Methoden der Gesichtsfeldprüfung bei Tageslicht, oder in andern Fällen leichter bei gedämpfter Lampenbeleuchtung. Indessen sind die Fälle gar nicht selten, in denen man mit diesen Methoden nicht zum Ziele gelangt, und dann ist wie Leber**) nachgewiesen hat, die Prüfung des Farbensinns ein sehr bequemes und sicheres Mittel um die Natur der Sehstörung zu erkennen. Man verfährt dabei ganz auf die oben angegebene Weise nur dass man statt eines Kreidestückes oder einer weissen Kugel kleine farbige Papierstücke benutzt, und sich die Grenze notirt, wo der Kranke anfängt die Farbe unrichtig zu empfinden.

Immer nämlich ist im Bereiche des centralen Scotoms eine abnorme Farbenempfindung vorhanden.

Das Uebel kommt fast immer beiderseitig vor, nur sehr selten wird nur ein Auge befallen; häufig aber ist der Grad der Schwach-sichtigkeit auf beiden Augen verschieden. Die Form der Scotome ist gewöhnlich auf beiden Augen übereinstimmend, ihr grösster Durchmesser kann sowohl in verticaler als horizontaler Richtung liegen. In den meisten Fällen erreicht das Scotom, wie Förster's***) Untersuchungen ergeben haben, den Mariott'schen Fleck, so dass also das in seiner Sensibilität beeinträchtigte Bereich der Retina sich bis an den Sehnerven erstreckt.

Die centralen Scotome entstehen entweder plötzlich, oder sie entwickeln sich im Verlaufe einiger Wochen gleichzeitig oder nach einander auf beiden Augen, durch Vergrösserung eines anfänglich nicht

*) Klinische Monatsblätter 1865. pg. 209.

**) Arch. f. Ophthalm. B. XV. 3. pg. 26.

***) Annales d'oculistique 1868. pg. 11.

immer mit dem Fixirpunkt zusammen fallenden Defectes. Der Grad der Schwachsichtigkeit ist verschieden, meistens werden noch Buchstaben der grösseren Schriftproben erkannt.

Häufig sind anfänglich gar keine ophthalmoscopischen Veränderungen, weder im Sehnerven noch in der macula lutea vorhanden, in andern Fällen zeigte sich eine Netzhauttrübung, aber nicht wie man vermuthen sollte, in der Gegend der macula lutea, sondern in der Peripherie des Sehnerven. Leichte meist etwas streifige weissliche Trübungen haben ihren Sitz, theils auf der Oberfläche des Sehnerven, theils erstrecken sie sich eine Strecke weit in die Netzhaut: sie verdecken die Austrittsstelle der Gefässe und ziehen sich häufig auch längs derselben am weitesten in die Retina hinein.

Auch Hyperämie der Retina und des Sehnerven und kleine Echymosen dicht neben dem Nerven kommen vor. In den späteren Stadien, in manchen Fällen aber auch schon frühzeitig, pflegt sich eine weissliche oder bläuliche Verfärbung des Sehnerven einzustellen, welche sich aber fast regelmässig auf die temporale Hälfte seines Querschnittes beschränkt, während ein dem medialen Umfang entsprechendes halbmondförmiges Bereich eine normale oder nahezu normale Färbung beibehält.

v. Graefe sprach sich aus diesen Gründen für die Ansicht aus, dass ein Sehnervenleiden den centralen Scotomen zu Grunde liege, und auch Leber hält das Vorhandensein retrobulbärer neuritischer Veränderungen für das Wesen der Krankheit.

Ueber die Ursachen ist wenig mit Sicherheit bekannt. Der Umstand, dass diese Amblyopie, wie die meisten andern Formen fast nur bei Männern, nur ganz ausnahmsweise bei Frauen vorkommt, kann einige aetiologische Andeutungen geben. Abusus spirituosorum, Missbrauch des Tabacks, wiederholte Durchnässungen und Erkältungen scheinen von Einfluss zu sein. Auch Erblichkeit des Leidens scheint vorzukommen.

Die Prognose wird durch das Verhalten des peripherischen Gesichtsfeldes wesentlich beeinflusst. So lange das excentrische Sehen normal bleibt, ist der Uebergang in völlige Erblindung nicht zu fürchten, verfällt dagegen auch die excentrische Sehschärfe, entwickeln sich peripherische Beschränkungen oder vom Scotom ausgehende sectorenförmige Defecte des Gesichtsfeldes, so ist der Ausgang in Erblindung durch atrophische Degeneration des Sehnerven bereits angebahnt.

In frischen Fällen empfiehlt sich zunächst ein ableitendes Verfahren. Blutentziehungen, Fussbäder, Schwitz- und Abführkuren u. s. w. In manchen Fällen thut Jodkalium gute Dienste.

Ist bereits Entfärbung des Sehnerven eingetreten, so ist eine erhebliche Besserung in der Regel nicht mehr zu erwarten.

Die progressive Sehnerven-Atrophie pflegt ihre ersten Erscheinungen durch Gesichtsfeldbeschränkungen zu machen, welche entweder auf beiden Augen zugleich, oder in der Regel successive, erst auf dem einen, dann auf dem andern Auge auftreten. In beiden Fällen, auch wenn ein längerer (selbst mehrjähriger) Zeitraum zwischen der Erkrankung der beiden Augen verstreicht, ist in der Regel eine symmetrische Uebereinstimmung zu constatiren, so dass beiderseits das Gesichtsfeld an seiner medialen oder temporalen Peripherie zu leiden beginnt.

Am häufigsten scheint die temporale Gesichtsfeldhälfte, und zwar an ihrer oberen Grenze zuerst beeinträchtigt zu werden, weniger häufig beginnt die Beschränkung in der medialen Peripherie. Der Gesichtsfelddefect zeigt in diesen Fällen niemals eine scharfe Begrenzungslinie, sondern geht durch Bezirke mit mehr oder weniger herabgesetzter Sehschärfe allmählig in die noch normal fungirenden Theile über. Auch die centrale Sehschärfe beginnt frühzeitig zu leiden, sehr häufig ist zugleich Störung des Farbensinns vorhanden.

Hat der Gesichtsfelddefect bereits eine gewisse Grösse erreicht, so zeigt sich meistens auch das excentrische Sehen in der ganzen Peripherie herabgesetzt. Allmählig nähert sich der Defect dem Fixirpunkt, so dass nicht selten zu einer gewissen Periode der Krankheit die excentrische Sehschärfe die centrale überwiegt, und endlich pflegt vollständige Erblindung zu erfolgen.

Der Sehnerv zeigt stets die Erscheinungen der atrophischen Degeneration, welche übrigens den Sehstörungen ebensowohl vorausgehen als nachfolgen kann; natürlich hat man am häufigsten an dem zu zweit erkrankendem Auge Gelegenheit derartige Beobachtungen zu machen.

Der Verlauf dieser Fälle variirt 1) in Bezug auf die Zeit, welche bis zur Erblindung des befallenen Auges verläuft, und welche von einigen Monaten bis zu einigen Jahren differirt und ferner in Bezug auf den Zeitpunkt der Affection des zweiten Auges, welches bald nach dem Beginn der Erkrankung auf dem ersten Auge oder erst Jahre nachher befallen werden kann.

Die anatomischen Ursachen dürften im Centralorgan zu suchen sein; eine grosse Anzahl dieser Fälle, nach v. Graefe*) etwa 33 pCt., hängt zusammen mit Spinalleiden, welche sich vor Beginn der Sehstörung schon durch anderweitige Erscheinungen, Sensibilitäts

*) Klin. Monatsbl. 1865. pg. 156.

störungen, Unsicherheit des Ganges, Verengerung der Pupillen u. s. w. manifestiren.

In andern Fällen tritt die Erblindung als Vorläufer von Geisteskrankheiten auf, während endlich drittens der krankhafte Process sich lediglich auf die Sehnervenfasern und ihr Wurzelgebiet beschränken kann, ohne mit anderweitigen Erkrankungen des Centralorgans zusammenzuhängen.

Die Prognose ist selbstverständlich immer sehr ungünstig, die Therapie hat sich auf ein tonisirendes Verfahren zu beschränken, da durch energisch eingreifende ableitende Mittel immer Schaden gestiftet wird.

Eine besondere Erwähnung verdienen die hemiopischen Gesichtsfelddefecte: Fälle in welchen auf beiden Augen die eine Hälfte des Gesichtsfeldes fehlt, und zwar entweder in gleichseitiger Weise, so dass auf beiden Augen die rechte oder die linke Hälfte fehlt, oder in gekreuzter Weise und zwar am häufigsten mit Defect beider temporaler Gesichtsfeldhälften.

Gleichseitige Hemiopie ist immer auf Leitungsunterbrechung im Gebiet des einen tractus opticus vor seinem Eintritt in das Chiasma zu beziehen. Zahlreiche pathologische Erfahrungen sprechen dafür, dass im Chiasma eine Durchkreuzung (Semidecussation) der beiden tractus optici in der Weise stattfindet, dass z. B. der rechte tractus opticus die temporale Hälfte der rechten Netzhaut und die mediale der linken versieht; eine Leitungsunterbrechung in demselben würde demnach einen Ausfall beider linken Gesichtsfeldhälften zur Folge haben. Diese hemiopischen Defecte schneiden gegen das normale Gesichtsfeld stets mit einer scharfen Grenze ab,*) welche sowohl durch den Fixirpunkt hindurchgehen, als auch in einiger Entfernung von demselben bleiben kann.

Die häufigste Ursache dieser Hemiopie ist Gehirnhamorrhagie, und natürlich finden dann die Hemiopie und Hemiplegie nach einer und derselben Seite hin statt.

Abgesehen von apoplectischen und encephalitischen Zuständen können nach v. Graefe**) hemiopische Defecte auch durch idiopathische und zwar transitorische Leiden eines Sehnerventractus herbeigeführt werden. Manchmal scheinen dieselben auf Syphilis zu beruhen, auch ein Tuberkel in Chiasma, wurde als Ursache von Hemiopie gefunden.***) In einzelnen Fällen wirken räthselhafte Ursachen im

*) v. Graefe: Arch. f. Ophth. II. 2. pg. 286.

**) Klin. Monatsbl. f. Augenheilk. 1865. pg. 152.

***) Dr. Hjort: Klin. Monatsbl. f. Augenheilk. 1867. pg. 166.

Nervensystem, die auch der weitere Verlauf und die Genesung nicht enthüllt.

Die Prognose ist bei gleichseitigen hemiopischen Defecten, welche mit einer scharfen Grenzlinie abschneiden insofern günstig, als vollständige Erblindung nicht zu befürchten steht, wenn nicht etwa das zu Grunde liegende Hirnleiden auch auf die andere Hemisphäre übergreift. Auch ein vollständiges Verschwinden dieses Symptoms liegt im Bereich der Möglichkeit.

In Fällen reiner Hemiopie verhält sich der Sehnerv ophthalmoscopisch anfänglich oder auch während langer Zeit normal; es kann aber auch, wie v. Graefe*) einmal beobachtete, eine dem Gesichtsfelddefect entsprechende ebenfalls gleichseitig abgegrenzte partielle Atrophie des Sehnerven sich im Laufe einiger Jahre entwickeln.

Zu den hemiopischen Sehstörungen gehört ferner eine Erscheinung, welche sich gewöhnlich durch ein lebhaftes Flimmern in der einen Gesichtsfeldhälfte bemerklich macht. Nicht selten ist damit ein gleichseitiger hemiopischer Gesichtsfelddefect von grösserer oder geringerer Ausdehnung verbunden, doch scheint auch einseitige Affection vorzukommen. Das Flimmern tritt anfallsweise in längeren oder kürzeren Pausen, bei manchen Personen fast täglich auf, und dauert jedesmal etwa eine viertel bis eine halbe Stunde.

Häufig sind die Anfälle mit Migräne verbunden, kommen aber auch ohne dieselbe vor.

Listing**) bezeichnete die Erscheinung als sichelförmiges Flimmerscotom, Förster***) schlägt die Benennung amaurosis partialis fugax vor.

In Anschluss an die gleichseitige Hemiopie ist zu erwähnen, dass in höchst seltenen Fällen beiderseitige symmetrische Beschränkungen nach oben oder nach unten beobachtet werden, für welche eine anatomische Begründung noch fehlt.

Zeigen sich diese Defecte scharf abgegrenzt gegen das normale Gesichtsfeld und ist keine erhebliche Herabsetzung der centralen Sehschärfe vorhanden, so erlauben dieselben in Bezug auf Prognose ähnliche Schlüsse wie die typische Hemiopie.

Die temporalen hemiopischen Gesichtsfelddefecte

*) Klin. Monatsbl. 1868. pg. 218.

**) Klin. Monatsbl. f. Augenheilk. 1867. pg. 334.

***) ibid. 1869. pg. 422.

schneiden niemals so scharf in die Mittellinie ab, wie die gleichseitigen Hemiopien. v. Graefe*) bemerkt schon in seiner ersten Mittheilung, dass unter diesen Verhältnissen gewöhnlich Symptome vorhanden sind, welche für einen Tumor oder eine Druckursache an der basis cranii sprechen und es ist seitdem die Richtigkeit dieser Anschauung durch mehrfache Beobachtungen bestätigt worden.**)

Es kommen übrigens Fälle vor, in welchen der ganze Krankheitsverlauf, oder die völlige Heilung der lateralen Hemiopie, die Annahme eines Tumor denn doch äusserst unwahrscheinlich macht, und die Vermuthung nahe legt, dass auch einfach entzündliche Processe an der basis cranii denselben Effect produciren können. Jede solche Krankheitsursache, welche von der Mittellinie aus zur Wirkung kommt, wird natürlich die, sowohl vor als hinter dem Chiasma, der Mittellinie näher gelegen fasciculi cruciati vorwiegend treffen, und demnach werden auch die inneren Netzhauthälften hauptsächlich leiden. Derartige Einwirkungen, werden sich übrigens nicht scharf auf einzelne Faserbündel beschränken können, sondern nur die medialen Bündel zuerst und am stärksten befallen, und sich von hier aus gegen die fasciculi laterales allmählig abschwächen, woraus es sich eben erklärt, dass auch der Gesichtsfelddefect nicht mit scharfer Grenze abschneidet.

Die Prognose ist bei temporalen Hemiopien durchschnittlich ungünstiger als bei gleichseitigen. Während bei letzteren die Fortwirkung derselben Krankheitsursache nur die Hemiopie vervollständigt, niemals aber zur Erblindung des einen oder beider Augen Veranlassung geben kann, so ist bei den temporalen Hemiopien die Möglichkeit gegeben, dass eine an der Schädelbasis befindliche Ursache ihren Effect immer mehr auf beide Optici ausdehnt, die Grenze der fasciculi cruciati überschreitet, und zur völligen Aufhebung des Gesichtsfeldes führt. Andererseits kann auf jeder beliebigen Höhe des Uebels ein Stillstand oder selbst eine völlige Rückbildung eintreten. Es wird dies im wesentlichen von der Natur der Krankheitsursache abhängen.

Es reiht sich hier eine andere Gruppe von Amaurosen aus intracranieller Ursache an.

Die Symptomatologie dieser Fälle ist natürlich je nach der Natur der zu Grunde liegenden Krankheit verschieden. Es können beide Augen in gleichmässiger oder ungleichmässiger Weise befallen werden

*) Arch. f. Ophth. II. 2. pg. 287.

**) Dr. D. E. Müller: Arch. f. Ophth. VIII. 1. pg. 160. Saemisch: Klin. Monatsbl. 1865. pg. 51.

oder es kann auch die Sehstörung überhaupt einseitig bleiben. In letzterem Fall wird man, wenn nicht eine orbitale, doch jedenfalls eine derartig localisirte Ursache annehmen müssen, dass der Nerv zwischen foramen opticum und Chiasma getroffen wird.

Die Prognose hängt wesentlich davon ab, ob es sich um noch fortdauernde oder um abgelaufene intracranielle Processe handelt, und welcher Natur dieselben sind. Es kommt auch unter diesen Verhältnissen vor, dass nach mehrwöchentlichem und ausnahmsweise mehrmonatlichem Mangel aller Lichtempfindung, doch einiges Sehvermögen wieder zurückkehrt, oder es kann sich ein Rest des Sehvermögens erhalten, trotzdem, dass atrophische Degeneration des Nerven entwickelt ist.

Die Therapie dieser Fälle ist natürlich wesentlich die der zu Grunde liegenden Gehirnkrankheit; häufig sind kräftige Ableitungen, besonders durch ein Haarseil in den Nacken indicirt, auch Jodkalium, Sublimat oder Abführkuren.

Aus dem weiten nach keiner Seite hin scharf abzugrenzenden Gebiet der cerebralen Amaurosen, lässt sich eine Gruppe ziemlich seltener Fälle zusammenfassen, deren Eigenthümlichkeit darin besteht, dass plötzlich eintretende beiderseitige Sehstörungen in Zeit von wenigen Stunden oder Tagen ihren Höhepunkt erreichen, welcher häufig in absolutem Mangel der Lichtempfindung liegt, ohne dass irgend welche ophthalmoscopische Veränderungen sichtbar sind. Ebenso schnell wie die Erblindung entstanden, kann sie sich auch wieder spurlos verlieren.

Als hauptsächlichstes Beispiel dieser Gruppe ist die urämische Amaurose zu nennen. In Verbindung mit anderweitigen urämischen Erscheinungen, Kopfschmerz, Gefühl von Hitze, Mattigkeit, Luftmangel, Ohnmachtsanfällen oder Convulsionen entsteht eine plötzliche Abnahme des Sehvermögens, welche in Zeit von 1 bis 2 Tagen zu völliger Erblindung führt. Meistens erfolgt nun ebenso schnell eine allmähliche Wiederaufhellung des Gesichtsfeldes, obwohl nicht immer in gleichmässiger Weise, so dass also während dieser Periode Gesichtsfelddefecte auftreten können. Ophthalmoscopische Veränderungen sind in der Regel nicht vorhanden, manchmal aber zeigt sich doch eine leichte Schwellung oder entzündliche Trübung des Sehnerven und der angrenzenden Retina.*) Da in allen diesen Fällen Albuminurie vorhanden ist, so ist auch das gleichzeitige Vorkom-

* Dr. Herm. Schmidt. Berl. Klin. Wochenschr. 1870. No. 48 u. 49.

von urämischer Amaurose und Retinitis albuminurica gelegentlich zu beobachten.

In ganz ähnlicher Weise, und vielleicht ebenfalls abhängig von Urämie, treten plötzliche Erblindungen auf nach Typhus,*) Scharlach u. s. w.

Hughlins Jackson**) sah in manchen Fällen von Epilepsie vollständige Blindheit dem Verlust des Bewusstseins vorausgehen. Aber auch in Begleitung ganz unbestimmter anderweitiger Symptome oder auch bei sonstigem vollkommenen Wohlbefinden kommen solche Fälle vor.

Die Erblindung ist häufig so vollständig, dass auch keine Spur von Lichtschein nachweisbar ist, und doch kann sich innerhalb einiger Tage das Sehvermögen wiederherstellen; oder es kommt nur eine theilweise oder auch gar keine Besserung zu Stande und dann entwickelt sich allmählig atrophische Degeneration des Sehnerven.

Manchmal kommt in diesen Fällen die merkwürdige Thatsache zur Beobachtung, dass trotz vollständigen Mangels der Lichtperception, dennoch die Reaction der Pupille auf Licht erhalten bleibt. v. Graefe erklärt dies dadurch, dass die Leitungsunterbrechung in der centralen Bahn der Sehnervenfasern erst hinter der Stelle stattfindet, an welcher die Reflexwirkung auf die Oculomotoriusäste der Iris ausgelöst wird, wahrscheinlich also zwischen der Vierhügelgegend und dem Ort der Lichtwahrnehmung im Gehirn.

Prognostisch wichtig ist diese Thatsache insofern, als sich bei erhaltener Lichtreaction der Pupille, auf Wiederherstellung des Sehvermögens rechnen lässt, aber auch bei aufgehobener Pupillarreaction ist ein günstiger Ausgang nicht ausgeschlossen. Ein normales Verhalten der Sehnerven darf natürlich während der ersten Zeit der Erblindung nicht zu einer günstigen Prognose verleiten, da die atrophische Degeneration sich erst im Laufe einiger Wochen oder Monate entwickelt.

Eine besondere Erwähnung verdienen noch jene Fälle rasch entwickelter Erblindung, welche in Verbindung mit Magen- oder Darmblutungen stehen, und deshalb als Amaurose nach Hämatemesis bezeichnet werden. Einige Tage nach einer reichlichen Hämatemesis oder nach blutigen Stuhlentleerungen erfolgt eine rasch zunehmende Schwachsichtigkeit; in der Regel ist bereits nach 1 bis 2 Tagen jede Lichtempfindung erloschen, doch kann auch ein Rest von Sehver-

*) Ebert: Berl. klin. Wochenschr. 1868. No. 2.

**) Ophthalm. Hosp. Rep. IV. 2. pg. 14.

mögen erhalten bleiben. Nach nicht langer Zeit entwickelt sich atrophische Degeneration des Sehnerven, doch hat die zuerst von v. Graefe*) ausgesprochene Vermuthung, dass ursprünglich irritative Vorgänge im Sehnerven zu Grunde liegen möchten, viel für sich.

In einem Fall wenigstens, welchen ich am achten Tage der Erblindung untersuchte, zeigten sich die Begrenzungslinien beider Nerven verwaschen durch eine Trübung, deren Ausdehnung in der Retina etwa dem Durchmesser des Sehnerven gleichkam. In dem einen Auge war eine kleine Netzhautblutung dicht am Sehnerven vorhanden. Die grossen Gefässe boten keine deutliche Veränderung; der Sehnerv war etwas blasser als normal; bei Tageslicht hellgelblich. Im weiteren Verlauf entwickelte sich der gewöhnliche Befund der atrophischen Degeneration. Der Sehnerv erschien bei Tageslicht hell gelblich-grün, vollständig scharf begrenzt, auf seiner Oberfläche und in der umgebenden Retina verlor sich jede Spur der anfänglich vorhandenen Trübung, die kleine Hämorrhagie verschwand, die Arterien wurden etwas verengert, die Venen blieben von normaler Weite.

Der Zusammenhang zwischen dem Blutverlust und der Sehnervenerkrankung ist völlig räthselhaft. Man kann nicht ohne weiteres in Anämie die Erklärung suchen, denn nicht nur kommen häufig genug sehr bedeutende Blutverluste vor, ohne zu Sehnerventrophie zu führen, und selbst nach Hämatemesis ist diese traurige Complication selten, sondern es war nicht einmal bei allen unter diesen Umständen Erblindeten eine erhebliche Anämie vorhanden.**)

Amaurosen aus orbitalen Ursachen, z. B. Tumoren, Periostitis, Bindegewebsentzündungen, Fracturen der knöchernen Orbital-Wandungen, können sowohl durch Compression des Nerven, als durch retrobulbäre oder ophthalmoscopisch sichtbare Neuritis bedingt werden.

Völlig unerklärlich sind einige seltene Fälle, in welchen eine an sich geringe Contusion oder Compression des Auges sofort hochgradiger Sehstörungen mit oder ohne Gesichtsfelddefecte oder auch völlige Erblindung zur Folge hatte. Der objective Befund ist in solchen Fällen anfänglich durchaus negativ, später kann sich atrophische Degeneration des Sehnerven entwickeln.***)

*) Arch. f. Ophth. B. XII. 2. pg. 149.

**) v. Graefe: Arch. f. Ophth. VII. 1. pg. 150.

***) Testelin: Klin. Monatsbl. 1865. pg. 358.

Auch das Vorkommen von Reflexamaurosen wird behauptet, und besonders Reizung der Zahnnerven in cariösen Zähnen beschuldigt.*) Nach Hutchinson**) soll diese Reflexwirkung auch dann eintreten können, wenn die cariösen Zähne nicht schmerzhaft sind.

Schliesslich möge noch Erwähnung finden, dass in einigen Fällen von Schwachsichtigkeit, von anscheinend ziemlich differenter Natur und ohne ophthalmoscopischen Befund, subcutane Injectionen von Strychnin eine rasche Besserung zur Folge hatten.***) Das vorliegende casuistische Material ist indessen noch zu gering, als dass sich, abgesehen von der oben erwähnten Anaesthesie der Retina, bestimmte Indicationen für dieses Mittel bis jetzt aufstellen liessen.

Es ist endlich hier der Ort, die Methoden für den Nachweis simulirter Amblyopie auseinanderzusetzen.

Wird, wie gewöhnlich, einseitige vollkommene Amaurose simulirt, so ist das beste und kürzeste Verfahren das von v. Graefe†) angegebene. Man beschäftigt sich nur mit dem gesunden Auge und bringt bei dieser Gelegenheit ein nicht zu starkes Prisma (6° — 12°) mit der Basis nach oben oder unten vor dasselbe. Wird dann ein vorgehaltenes Licht oder ein Punkt oder eine feine Linie auf einem weissen Blatt Papier doppelt gesehen, so ist die Simulation ohne Weiteres erwiesen, man kann mitunter sogar auf diese Weise die Sehschärfe des angeblich erblindeten Auges mit hinreichender Genauigkeit bestimmen. Zur weiteren Ueberzeugung kann man feststellen, dass bei Bewegungen des Prisma auch das Doppelbild sich bewegt, oder dass die Diplopie durch Wiederherstellung des binocularen Einfachsehens verschwindet, wenn man die Basis des Prisma nach aussen dreht.

Es kommt vor, dass die Simulanten, die Diplopie in Abrede stellen, weil sie auf irgend eine Weise wissen, dass das eine der Bilder dem angeblich blinden Auge angehört. Für solche Fälle empfiehlt sich eine von Alfred Graefe††) angegebene Modification des Verfahrens, welche darin besteht, dass man zunächst bei Verdeckung des angeblich blinden Auges ein vertical ablenkendes Prisma

*) Wecker: Klin. Monatsbl. 1866. pg. 269. Alexander: ibid. 1868. pg. 42.

**) Ophth. Hosp. Rep. IV. 4. pg. 381.

***) Frémineau: Gaz des Hôp. 49. 1863. Sämman: Deutsche Klinik 1864. No. 44 und 45. Talko: Klin. Monatsbl. f. Augenheilk. 1868. pg. 79. und 1869. pg. 145. Nagel: Centralblatt f. d. med. Wissensch. 1870. No. 55

†) Arch. f. Ophthalm. II. 1. pg. 266.

††) Klin. Monatsbl. 1867. pg. 53

so vor das gesunde Auge hält, dass die brechende Kante desselben das Pupillargebiet halbirt; vorausgesetzt nun, dass diese Kante scharf genug, und die Pupille nicht zu eng ist, entsteht auf diese Weise eine monoculäre Diplopie. Stellt der Simulant auch die monoculäre Diplopie in Abrede, so giebt dies an sich einen gravirenden Verdachtsgrund. Wird aber die monoculare Diplopie zugegeben, so kann man (nach Freigebung des vorher verdeckten angeblich erblindeten Auges) die monoculäre Diplopie sehr leicht in eine binoculäre verwandeln, indem man durch eine geringe Verschiebung des Prisma das ganze Pupillargebiet mit demselben deckt.

Unter Umständen wird sich auch der Hering'sche Fallversuch (s. pg. 105) für diese Zwecke verwerthen lassen.

Bei Simulation einseitiger Schwachsichtigkeit, wird eine genauere Feststellung der Sehschärfe mit den Snellen'schen Tafeln bei wechselnden Entfernungen, leicht Widersprüche in den Angaben herausstellen. Simulirte Gesichtsfelddefecte endlich, können am besten durch wiederholtes Aufzeichnen des Gesichtsfeldes in verschiedenen Entfernungen erkannt werden; oder man kann, wenn die Grenzen des Defectes in irgend einer Richtung, dem Fixirpunkt nahe liegen, durch Prismen die Netzhautbilder auf das angeblich unempfindliche Netzhautgebiet ablenken, und auf diese Weise durch die Diplopie die Functionsfähigkeit der angeblich unempfindlichen Retina nachweisen.*)

*) Alfred Graefe: Arch. f. Ophth. V. 1. pg. 124.

Register.

A.

Ablösung
— der Choroidea 416.
— des Glaskörpers 377.
— der Netzhaut 427.
Accommodation 1.
—'s Phosphen 11.
Lähmung 68.
Krampf 73.
Albinismus 400.
Albuminurie als Ursache von Retinitis 452.
Amaurose u. Amblyopie 515.
Amaurotisches Katzenauge 485.
Anaesthetie retinae 521.
Anerythropsie 518.
Ankyloblepharon 237.
Anisometropie 65.
Aphakie 375.
Arcus senilis 311.
Art. hyaloidea persistens 383.
Arterienpuls 394. 496.
Asthenopie
— accommodative 48.
— conjunctivale 242.
— musculare 160.
— hysterische 76.
— durch Accommodationskrampf 76.
Astigmatismus
— regelmässiger 54.
— unregelmässiger 299.
Atrophie
— consecutive der Choroidea 315.
— des Sehnerven 480.
Atropin Conjunctivitis 247.
Augenbewegungen 33. 119.
Augenhintergrund
normaler 387.
Augenmuskellähmung 122
Augenmuskelskrämpfe

Augenspiegel 86.
binocularer 105.
— Untersuchung bei Tageslicht 107.

B.

Balggeschwülste der Lider 219.
— der Iris 339.
Basedow'sche Krankheit 185.
Bläschenbildung auf der Cornea 305.
Blennorrhöe
— der Conjunctiva 248.
— des Thränensacks 200.
Blepharitis und Blepharadenitis 210.
Blepharophimosie 231.
Blepharoplastik 237.
Blepharospasmus 220.
Blutentziehungen mit dem künstlichen Blutigel 415.
Blutungen
— unter die Conjunctiva 274.
— der Choroidea 418.
— in den Glaskörper 381.
— der Netzhaut 443 450.
Bowman'sche Sonden 202.
Brezzustand 3.
Brillen 78.
Buphthalmos 315.
Brennstrecke 55.
Brennlinien 55.
Büschelförmige Keratitis 281.

C.

Calabar 75.
Cancroide der Cornea 311.
Cataracta 340.
— " 370.
" 372.
"

Caustica, Anwendung bei Conjunctivitis 253.
Cavernöse Tumoren der Orbita 190.
Chalazion 214.
Chemosis 248. 274.
Choroidea 399.
Choroiditis 404.
— areolaris 412.
— bei Myopie 35.
Cholestearin im Glaskörper 381.
Chromhidrose der Lider 219.
Colobom der Choroidea 423.
— der Iris 338.
— des oberen Lids 234.
Condylomata iridis 326.
Conjunctival-Follikel 261.
Conjunctivitis 245.
Conjunctivalsutur
— bei Schieloperation 167. 170.
— bei Staphylom-operation 302.
Corelyse 326.
Corticalstaar 341.
Cyclitis 402.
Cysticercus 383.
Cystoide Vernarbung 509.

D.

Dacryoadenitis 194.
Dacryocystitis 199.
Dacryops 196.
Dermoide der Cornea 311.
Diabetes als Ursache von Cataract 345.
Diphtheritis conjunctivae 257
— faucium als Ursache von Accommodationslähmung 72.
Diplopie binoculare 124.
— monoculare 77.
— verkappte 130.

Mydriasis und Accommodationslähmung 68.

Myopie 20.

— scheinbare 74.

Myosis 76.

N.

Nachstaar 372.

Nahpunkt 4.

Narbenkeratitis 282. 309.

Narcose bei Extraction 365.

Netzhaut

— Ablösung 427. bei orbitalen Entzündungen 183.

— Blutungen 443.

— Entzündung 446.

— Pigmentirung 433.

Neuritis und Neuroretinitis 462.

— bei orbitalen Entzündungen 183.

Neuritis descendens 473.

Niveaudifferenzen im Augenhintergrund 392.

Nystagmus 177.

O.

Obliteration des Thränencanals 203.

Oculomotoriuslähmung 134.

Oedema retinae 431.

Onyx 288.

Ophthalmia militaris 273.

Ophthalmometer 111.

Orbicularis-Lähmung 224.

Osteome der Orbitalwandungen 191.

— der Choroidea 408.

— des Glaskörpers 380.

P.

Pannus

— phlyctänulosus 282.

— trachomatosus 268.

Panophthalmitis 404.

Paracentese der Cornea bei

Hornhautgeschwüren 297.

— bei Ischämia retinae 472.

Pemphigus der Conjunctiva 274.

Perimeter 516.

Periostextirpation des Orbitalinhaltes 191.

Perivasculitis retinae 462.

Phlyctänen

— der Conjunctiva 276.

— der Cornea 280.

Photophobie s. Blepharospasmus 220.

Phthiasis der Lider 212.

Phthisis bulbi, essentielle 512.

Pigmentirung der Retina 433.

Pilze in den Thränenröhrchen 197.

Pinguecula 276.

Polarstaar

— hinterer 353.

— vorderer 351.

Polyopia monocularis 77.

Polypen des Thränencanals 208.

Presbyopie 14.

Prismen

— Ueberwindung derselben 123.

Projection des Gesichtsfeldes bei Augenmuskel-Lähmungen 135.

Prolapsus iridis 297.

Pterygium 275.

Ptosis 223

Puerperale Choroiditis 405.

Pulsirender Exophthalmos 189.

Pupillarverschluss 322.

Pupillarmembran 338.

Pustula maligna der Lider 218.

Pyramidenstaar 351.

R.

Randkeratitis

— phlyctänuläre 281.

— eitrige 293.

Recurrents als Ursache von Cyclitis 404.

Refractionsdifferenz 65.

Refractionszustand 3.

— ophthalmoscopische Diagnose desselben 108.

Retinitis 446.

Retrobulbäre Neuritis 468.

Rothblindheit 518.

S.

Sarcom der Choroidea 420.

Schichtstaar 348.

Schieleroperation 165.

Schielwinkel 145

Schneeblindheit 520.

Schutzbrillen 86.

Schwachsichtigkeit s. Amblyopie 515.

— angeborene 517.

— durch hochgradige Myopie 34.

Schwindel bei Oculomotorius-Lähmung 136.

Scleritis 312.

Scotoma centrale 524.

Scotome durch Affection der macula lutea 36.

Seborrhöe 219.

Sehnerv

— ophthalmoscop. Bild 367.

— Entzündung 462.

— Atrophie 480.

Sehschärfe 18

Staar-Reife 344.

— Operation 354.

Staphyloma corneae 297. 301.

— sclerae 314.

Stauungspapille 465.

Stenopäische Apparate 85.

Stereoscop beim Strabismus 151.

Stokes'sche Linse 64.

Strabismus 140.

— scheinbarer 116.

Stricturen des Thränencanals 201.

Spiegelreflex der Retina 397.

Symblepharon 234.

Sympathische Affectionen 331—337.

Synechia anterior 296.

— posterior 319.

Syphilitische Choroiditis 414.

— Iritis 326.

— Keratitis 286. 287.

— Retinitis 450.

— Neuroretinitis 464.

— Ulceration der Lider und der Conjunctiva 218.

T.

Tarsaldrüsen 213.

Tarsoraphie 227.

Telangiectasien der Lider 219.

Tenon'sche Kapsel

Entzündung 184.

Thränenarunkel

— Hypertrophie und Exstirpation 205.

Thränenrücken-Entzündung 194.

Thränenpumpe und Thränenröhrchen 197.

Tonometer 496.

Torpor retinae 434. 518.

Trachom 265.

Trichiasis 267.

Trochlearis-Lähmung 137.

Tuberculose der Choroidea 419.
Trübung des Glaskörpers 378.
— der Retina 396.

U.

Ulcus corneae serpens 290.
Unguis 288.
Unterdrückungen von Netzhautbildern 148.

V.

Variola auf der Conjunctiva 274.

Venenpuls 393.
Verbrennung der Conjunctiva 275.
Verflüssigung des Glaskörpers 377.
Verkalkung
— der Choroidea 408.
— der Linse 325.
Verknöcherung der Choroidea 408.
— des Glaskörpers 380.
Verschwinden der Iris durch Einsenkung 338.
Verwachsung des Thränencanals 203.
Vitilogoidea der Lider 219.

W.

Weber'sches Messerchen 198.
Winkel α 33 113. 115. 143.

X.

Xanthelasma der Lider 219.
Xerosis 268.

Z.

Zerreissung der Choroidea 418.
Zoster ophthalmicus 216.

Wegen der Entfernung des Druckortes vom damaligen Wohnsitz des Verfassers wird gebeten folgende Verbesserungen anzubringen.

pg.	8 Zeile	8	von	unten	liess: grösser statt geringer.
- 106	-	9	-	-	- unleugbaren.
- 107	-	14	-	-	- so zu stellen.
- 115	-	9	-	oben	- welcher sein Bild in der fovea.
- 143	-	8	-	unten	- der statt des.
- 150	-	13	-	-	- wahrzunehmen.
- 155	-	17	-	oben	- welchen statt welche.
- 156	-	1	-	unten	- ganz statt genug.
- 168	-	19 u. 20	von oben	-	- ein anfänglich statt anfänglich ein.
- 158	-	16	von unten	-	- Ulceration.
- 198	-	8	-	-	- Schneide statt Scheide.
- 248	-	10	-	-	- limbus.
- 299	-	4	-	-	- Centrirung.

In Fig. 24 pg. 112 ist von den beiden übereinander Pfeilen cd der obere mit c, d, der untere mit c, d, zu bezeichnen.

Auf Druckfehler, welche sofort als solche zu erkennen sind noch besonders hinzuweisen erschien überflüssig, unter andern ist um Entschuldigung zu bitten, wegen eines in dem Worte Blennorrhöe stets wiederkehrenden, welcher die ersten paar mal übersehen bald so zur Gewohnheit wurde, dass er der Beachtung völlig entging.

Druck von G. Bernstein in Berlin.



LANE MEDICAL LIBRARY

To avoid fine, this book should be returned on
or before the date last stamped below.

--	--	--

Q46 Schweigger, K.E.T. 1661
839 Handbuch der speciellen
1871 Augenheilkunde.

NAME

DATE DUE -

This image shows a single sheet of white paper with horizontal blue or grey ruling lines. The lines are evenly spaced and run across the width of the page. There are no margins, text, or other markings on the paper.

